目 录

1．人体外貌　前面……………1
2．人体外貌　后面……………2
3．全身骨骼　前面……………3
4．全身骨骼　后面……………4
5．骨的构造……………………5
6．骨连结………………………6
7．脊柱…………………………7
8．椎骨的形态…………………8
9．骶骨和尾骨…………………9
10．脊柱的韧带　矢状切面……………………………10
11．黄韧带………………………10
12．椎间盘和关节突关节………11
13．项韧带………………………11
14．寰枕关节和寰枢关节………11
15．胸廓…………………………12
16．肋骨…………………………13
17．胸骨…………………………13
18．肋椎关节……………………14
19．胸肋关节……………………14
20．颅　前面……………………15
21．颅　侧面……………………16
22．新生儿颅……………………16
23．颅底　内面…………………17
24．颅底　外面…………………18
25．颅缝…………………………18
26．颅囟　上面…………………18
27．额骨…………………………19
28．枕骨…………………………20
29．颞骨…………………………21
30．蝶骨…………………………22
31．筛骨…………………………23
32．腭骨　后面…………………23
33．上颌骨………………………24
34．下颌骨………………………25
35．舌骨…………………………25
36．骨性鼻腔外侧壁……………26
37．骨性鼻旁窦及其开口………26
38．颞下颌关节…………………27
39．锁骨和肩胛骨………………28
40．肱骨…………………………29
41．桡骨和尺骨…………………30
42．手骨　掌面…………………31
43．手骨　背面…………………32
44．胸锁关节……………………33
45．肩关节　前面………………33
46．肩关节和肩锁关节…………34
47．肩关节　冠状切面…………34

VISIT…

LANZAROTE Caliente.com

48．肘关节和前臂骨连结……………35
49．桡尺近侧关节…………………35
50．肱尺关节……………………35
51．手关节………………………36
52．髋骨…………………………37
53．股骨…………………………38
54．髌骨…………………………39
55．胫骨和腓骨…………………39
56．足骨…………………………40
57．骨盆的韧带…………………41
58．骨盆内面……………………42
59．耻骨联合……………………42
60．骨盆…………………………43
61．骨盆的径线和骨盆斜度………44
62．髋关节　前面………………45
63．髋关节　冠状切面……………45
64．髋关节　切开关节囊…………45
65．膝关节　前面………………46
66．膝关节　后面………………46
67．膝关节　切开关节囊…………47
68．膝关节前面　显示交叉
韧带和半月板…………………47
69．膝关节后面　显示交叉
韧带和半月板…………………48
70．膝关节半月板………………48
71．胫腓骨连结…………………48
72．距小腿关节和足关节
外侧面…………………………49
73．距小腿关节和足关节
内侧面…………………………49
74．足底的韧带…………………50
75．足的关节和韧带……………50
76．足弓…………………………50
77．全身肌肉　前面……………51
78．全身肌肉　后面……………52
79．骨骼肌的形状和
结构……………………………53
80．浅筋膜与深筋膜
模式图…………………………54
81．骨骼肌的构造模式图…………54
82．腱滑膜鞘构造模式图…………54
83．腱鞘构成模式图……………54
84．背肌　浅层…………………55
85．背肌　深层…………………56
86．胸肌　浅层…………………57
87．胸肌　深层…………………57
88．前锯肌和肋间肌……………58
89．胸后壁肌……………………58
90．肋间血管、神经与
肋间肌的关系…………………58
91．胸前壁肌　内面……………59
92．膈　上面……………………59
93．膈和腹后壁肌………………60
94．腹肌　浅层…………………61
95．腹肌　深层…………………62
96．胸腰筋膜构成模式图…………63
97．腹直肌鞘构成模式图…………63
98．腹股沟区（一）……………64
99．腹股沟区（二）……………64
100．腹股沟区（三）……………65

101.腹股沟区（四）……………………66
102.腹前壁内面的皱襞和陷凹……………………66
103.头肌　前面……………………67
104.头肌　侧面……………………68
105.翼内肌和翼外肌……………………68
106.颈肌前面　浅层……………………69
107.颈肌前面　深层……………………70
108.颈肌侧面　浅层……………………71
109.颈肌侧面　深层……………………72
110.颈深肌群……………………73
111.颈筋膜　平第六颈椎横断面……………………74
112.颈部分区……………………74
113.上肢肌　前面……………………75
114.上肢肌　后面……………………76
115.上肢带肌和臂肌前面浅层……………………77
116.上肢带肌和臂肌前面深层……………………78
117.上肢带肌和臂肌后面浅层……………………79
118.上肢带肌和臂肌后面（切断三角肌）……………………80
119.上肢带肌和臂肌后面深层……………………81
120.臂中部横断面……………………81
121.前臂肌前群　（一）……………………82
122.前臂肌前群　（二）……………………82
123.前臂肌前群　（三）……………………83
124.前臂肌　侧面……………………83
125.前臂肌后群　（一）……………………84
126.前臂肌后群　（二）……………………84
127.前臂中部横断面……………………85
128.桡腕关节横断面……………………85
129.掌腱膜……………………86
130.手肌　桡侧面……………………86
131.手肌掌面　浅层……………………87
132.手肌掌面　深层……………………87
133.骨间肌和指腱鞘……………………88
134.手掌指腱鞘……………………88
135.手肌背面　浅层……………………89
136.手肌背面　深层……………………89
137.手背腱鞘……………………90
138.手掌部横断面……………………90
139.下肢肌　前面……………………91
140.下肢肌　后面……………………92
141.大腿阔筋膜……………………93
142.股三角……………………93
143.髋肌和大腿肌前面（一）……………………93
144.髋肌和大腿肌前面（二）……………………94
145.髋肌和大腿肌前面（三）……………………94
146.髋肌和大腿肌前面（四）……………………95
147.股鞘……………………95
148.股鞘与股疝……………………95
149.肌腔隙与血管腔隙……………………95

150. 髋肌和大腿肌后面浅层……96
151. 髋肌和大腿肌后面深层……96
152. 髋肌　后面……97
153. 大腿中部横断面……97
154. 小腿肌前群……98
155. 小腿肌外侧群……98
156. 小腿肌后群　（一）……99
157. 小腿肌后群　（二）……99
158. 小腿肌后群　（三）……100
159. 小腿中部横断面……100
160. 足背肌……101
161. 足底腱膜……101
162. 足底肌　（一）……102
163. 足底肌　（二）……102
164. 足底肌　（三）……103
165. 足腱鞘……103
166. 足背腱鞘……104
167. 足底腱鞘……104
168. 踝关节　冠状断面……104
169. 胸腹腔脏器　前面……105
170. 胸腹腔脏器　后面……106
171. 消化器概观……107
172. 消化管的构造……107
173. 口部的外形……108
174. 口腔……108
175. 腭和腭肌……109
176. 腭肌构成模式图……109
177. 牙的构造……110
178. 牙的排列及咬殆……110
179. 乳牙……111
180. 牙的萌出（六岁儿童）……111
181. 恒牙……111
182. 上颌恒牙……112
183. 下颌恒牙……112
184. 舌　背面……113
185. 舌乳头……113
186. 口腔底……114
187. 舌肌……114
188. 口腔、咽正中矢状切面……115
189. 舌体横断……115
190. 舌尖横断……115
191. 大唾液腺……116
192. 下颌下腺和舌下腺……116
193. 咽正中矢状断……117
194. 咽（打开咽后壁）……118
195. 咽肌（打开咽后壁）……119
196. 咽肌　后面……120
197. 咽肌　侧面……121
198. 食管……122
199. 食管狭窄……122
200. 胃的外形　前面……123
201. 胃的分部……123
202. 胃的基本类型……123
203. 胃肌织膜的构成……124
204. 胃的粘膜……124

205. 胃壁的结构…………………… 125
206. 胃的毗邻…………………… 125
207. 十二指肠和胰…………………… 126
208. 小肠壁的构造…………………… 126
209. 空肠粘膜…………………… 127
210. 回肠粘膜…………………… 127
211. 结肠的形态特点…………………… 128
212. 大肠的分部…………………… 128
213. 盲肠和阑尾…………………… 129
214. 回盲瓣和阑尾口…………………… 129
215. 阑尾常见位置…………………… 129
216. 直肠外形…………………… 130
217. 直肠位置和弯曲…………………… 130
218. 直肠静脉丛…………………… 130
219. 直肠内面…………………… 130
220. 肝的膈面(前上面)…………………… 131
221. 肝的脏面(后下面)…………………… 131
222. 肝的后面…………………… 132
223. 肝的分叶与分段…………………… 132
224. 胆囊…………………… 133
225. 输胆管道…………………… 133
226. 胆总管、胰管及其开口…………………… 134
227. 胰和十二指肠后面…………………… 134
228. 腹上部器官…………………… 135
229. 呼吸器概观…………………… 136
230. 鼻软骨…………………… 137
231. 鼻中隔…………………… 137
232. 鼻腔外侧壁…………………… 138
233. 鼻旁窦开口…………………… 138
234. 鼻旁窦及鼻旁窦开口…………………… 139
235. 鼻腔额状断 后面…………………… 139
236. 喉和咽正中矢状断…………………… 140
237. 喉的软骨…………………… 141
238. 喉的连结…………………… 142
239. 环甲关节 上面…………………… 143
240. 环杓关节…………………… 143
241. 弹性圆锥…………………… 143
242. 喉肌…………………… 144
243. 喉肌作用示意图…………………… 144
244. 喉腔…………………… 145
245. 气管和主支气管前面…………………… 146
246. 气管隆嵴…………………… 146
247. 气管和主支气管后面…………………… 146
248. 肺…………………… 147
249. 左肺内侧面…………………… 148
250. 肺根…………………… 148
251. 右肺内侧面…………………… 148
252. 气管和支气管的分支…………………… 149
253. 肺段支气管…………………… 150
254. 支气管肺段…………………… 150
255. 胸膜…………………… 151
256. 胸膜腔…………………… 151
257. 胸膜及肺的体表投影…………………… 152

258. 纵隔　右侧面 ……………… 153
259. 纵隔分部 ……………… 153
260. 纵隔　左侧面 ……………… 154
261. 尿生殖器概观 ……………… 155
262. 肾和输尿管 ……………… 156
263. 肾 ……………… 157
264. 肾的体表投影
后面 ……………… 158
265. 肾的毗邻 ……………… 158
266. 肾的构造 ……………… 159
267. 肾盂和肾盏 ……………… 159
268. 肾窦 ……………… 159
269. 肾小体 ……………… 160
270. 泌尿小管模式图 ……………… 160
271. 肾的被膜 ……………… 161
272. 肾段动脉 ……………… 162
273. 肾的畸形 ……………… 162
274. 膀胱 ……………… 163
275. 膀胱及尿道前列
腺部 ……………… 164
276. 膀胱肌织膜 ……………… 164
277. 女性膀胱和尿道 ……………… 164
278. 男性膀胱和尿道 ……………… 165
279. 男性生殖器概观 ……………… 166
280. 睾丸 ……………… 167
281. 睾丸及附睾 ……………… 168
282. 睾丸的构造 ……………… 168
283. 睾丸及输精管道 ……………… 168
284. 精囊腺、前列腺和
尿道球腺　后面 ……………… 169
285. 射精管及开口 ……………… 169
286. 阴囊和睾丸、精索的
被膜 ……………… 170
287. 睾丸精索被膜
模式图 ……………… 170
288. 睾丸下降 ……………… 171
289. 阴茎的海绵体 ……………… 172
290. 阴茎的构造 ……………… 173
291. 男性盆腔矢状断 ……………… 174
292. 男性盆腔正中矢
状断 ……………… 175
293. 女性盆腔矢状断 ……………… 176
294. 女性盆腔正中矢
状断 ……………… 177
295. 女性盆腔　上面 ……………… 178
296. 女性内生殖器
后面 ……………… 178
297. 女性内生殖器
前面 ……………… 179
298. 子宫口 ……………… 179
299. 女性外生殖器 ……………… 180
300. 前庭球和前庭大腺 ……………… 180
301. 乳房 ……………… 181
302. 乳房矢状断 ……………… 181
303. 男性会阴肌　浅层 ……………… 182
304. 男性会阴肌　深层 ……………… 182
305. 女性会阴肌 ……………… 183
306. 盆底肌　内面 ……………… 183
307. 盆腔冠状断　（通过
膀胱） ……………… 184

308.盆腔冠状断
(通过直肠) …………… 184
309.会阴筋膜与会阴浅、
深隙 ………………………… 185
310.子宫固定装置 …………… 185
311.男性腹腔正中矢
状断 ………………………… 186
312.女性盆腔正中矢
状断 ………………………… 186
313.腹膜腔横断
(平网膜孔) ……………… 187
314.腹膜腔横断
(平2、3腰椎间) …… 187
315.大网膜 …………………… 188
316.小网膜 …………………… 188
317.腹膜腔上部的腹膜
配布 ………………………… 189
318.腹膜腔下部的腹膜
配布 ………………………… 189
319.腹后壁腹膜配布
(一) ……………………… 190
320.腹后壁腹膜配布
(二) ……………………… 191
321.腹前壁腹膜隐窝和
皱襞 ………………………… 192
322.腹前壁结构　内面 …… 192
323.全身血管概观 ………… 193
324.血液循环示意图 ……… 194
325.心的位置 ………………… 195
326.心的体表投影 ………… 195
327.心的外形 ………………… 196
328.右心房 …………………… 197
329.右心室 …………………… 197
330.肺动脉瓣 ………………… 197
331.左心房和左心室 ……… 198
332.右心室和左心室 ……… 198
333.主动脉瓣 ………………… 198
334.心房和心室的肌层
浅层 ………………………… 199
335.心尖的肌层　浅层 …… 199
336.心室肌层的层次 ……… 200
337.心室肌层的层次 ……… 200
338.心室横切面 …………… 201
339.房间隔和室间隔 ……… 201
340.心传导系 ………………… 202
341.房室束 …………………… 202
342.心的血管 ………………… 203
343.心包 ……………………… 204
344.心包后壁 ………………… 204
345.全身动脉概观 ………… 205
346.肺循环血管　前面 …… 206
347.肺循环血管　后面 …… 206
348.肺动静脉及分支 ……… 207
349.肺循环模式图 ………… 207
350.主动脉弓及其分支 …… 208
351.主动脉分部及分支 …… 208
352.头颈部动脉概观 ……… 209
353.颈总动脉及其分支 …… 210
354.颈外动脉及其分支 …… 211
355.舌动脉 …………………… 212

356.脑膜中动脉…………………… 212
357.椎动脉和上颌动脉………… 213
358.颈内动脉和椎动脉
分支模式图………………… 213
359.锁骨下动脉及其
分支………………………… 214
360.锁骨下动脉分支
模式图……………………… 214
361.胸前壁和腹前壁的
动脉及吻合………………… 215
362.腋动脉及其分支…………… 216
363.腋动脉分支模式图………… 216
364.肩胛动脉网模式图………… 216
365.臂部的动脉　前面………… 217
366.肩部和臂部的动脉………… 218
367.前臂前面的动脉
浅层………………………… 219
368.前臂前面的动脉
深层………………………… 220
369.前臂后面的动脉…………… 221
370.手掌动脉　浅层…………… 222
371.手掌动脉　深层…………… 223
372.掌浅弓和掌深弓…………… 223
373.手背动脉…………………… 224
374.肘关节网模式图…………… 225
375.手背动脉模式图…………… 225
376.主动脉胸部及其分支……… 226
377.胸壁的动脉和神经………… 227
378.胸廓内动脉和肋间后
动脉………………………… 227
379.主动脉腹部及其
分支………………………… 228
380.腹腔干及其分支
(一)……………………… 229
381.腹腔干及其分支
模式图……………………… 229
382.腹腔干及其分支
(二)……………………… 230
383.肝门诸结构………………… 230
384.肠系膜上动脉及其
分支………………………… 231
385.空肠动脉弓………………… 232
386.回肠动脉弓………………… 232
387.回结肠动脉及其
分支………………………… 232
388.肠系膜下动脉及其
分支………………………… 233
389.男性盆腔动脉……………… 234
390.髂内动脉分支
模式图……………………… 234
391.女性盆腔动脉……………… 235
392.子宫动脉　后面…………… 235
393.男性会阴的动脉…………… 236
394.女性会阴的动脉…………… 236
395.髂外动脉和股动脉………… 237
396.股前部动脉　浅层………… 238
397.股前部动脉　深层………… 239
398.臀及股后部动脉…………… 240
399.小腿的动脉
前面………………………… 241

400. 小腿的动脉　后面………… 242
401. 小腿的动脉　内侧面………… 243
402. 足背的动脉………… 244
403. 足底的动脉………… 244
404. 髋周围的动脉吻合模式图………… 245
405. 膝关节网模式图………… 245
406. 全身静脉概观………… 246
407. 硬脑膜窦和导血管………… 247
408. 板障静脉………… 247
409. 头颈部静脉概观………… 248
410. 头颈部静脉………… 249
411. 颈前部静脉………… 250
412. 头面部静脉　浅层………… 251
413. 头面部静脉　深层………… 252
414. 上肢浅静脉………… 253
415. 手背静脉………… 253
416. 臂部的静脉　前面………… 254
417. 奇静脉与上下腔静脉………… 255
418. 椎静脉丛………… 256
419. 下腔静脉及其属支………… 257
420. 男性盆腔静脉………… 258
421. 直肠静脉丛………… 258
422. 女性盆腔静脉………… 259
423. 女性会阴静脉………… 259
424. 胸腹壁的浅静脉………… 260
425. 大隐静脉及其属支………… 261
426. 小隐静脉………… 261
427. 股前部深静脉………… 262
428. 臀部和股后部深静脉………… 262
429. 门静脉及其属支模式图………… 263
430. 门静脉的合成及属支………… 264
431. 门静脉系的侧支循环………… 265
432. 胎血循环………… 265
433. 淋巴系概观………… 266
434. 淋巴导管收纳范围………… 266
435. 淋巴的生成模式图………… 267
436. 淋巴管瓣膜………… 267
437. 淋巴结………… 267
438. 胸导管和右淋巴导管………… 268
439. 淋巴导管和淋巴干………… 268
440. 头颈部淋巴管和淋巴结………… 269
441. 颈深部淋巴管和淋巴结………… 269
442. 上肢的浅淋巴管和淋巴结………… 270
443. 上肢的深淋巴管和淋巴结………… 270
444. 腋淋巴结………… 271
445. 胸骨旁淋巴结………… 271
446. 胸腔内淋巴结………… 272
447. 气管、支气管和肺淋巴结………… 272

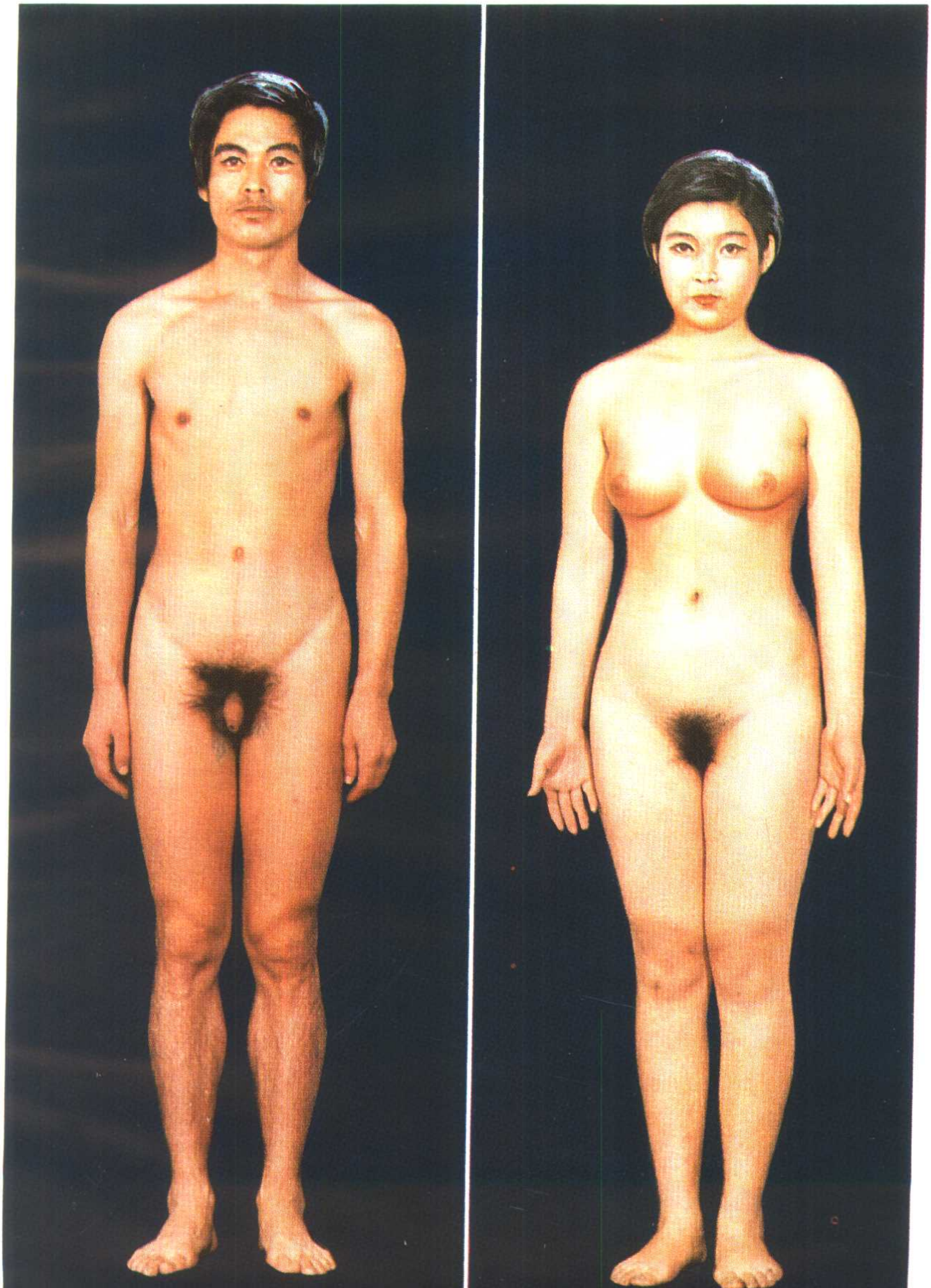
448.腹后壁的淋巴结……………………… 273
449.胃的淋巴结……………… 274
450.结肠的淋巴结…………… 274
451.盆腔的淋巴结…………… 275
452.女性生殖器的淋巴结和淋巴管模式图…………… 275
453.下肢的浅淋巴管和淋巴结……………………… 276
454.腹股沟深淋巴结………… 276
455.腘淋巴结………………… 276
456.脾………………………… 277
457.眼的外貌………………… 278
458.眼球水平切面…………… 278
459.眼球壁的结构…………… 279
460.眼球前部水平切面……… 279
461.眼球前部　前面………… 280
462.眼球前部　内面………… 280
463.眼球后部　内面………… 281
464.视神经盘………………… 281
465.视网膜构造……………… 281
466.晶状体…………………… 282
467.眼眶矢状切面…………… 282
468.眼球外肌　外侧面……… 283
469.眼球外肌　上面………… 283
470.眼的动脉………………… 284
471.眼的血管………………… 284
472.眼球血管………………… 285
473.眶内外的静脉…………… 285
474.眼睑的矢状切面………… 286
475.眶隔……………………… 287
476.睑板……………………… 287
477.睑板腺和泪腺后面……………………… 288
478.泪器……………………… 288
479.前庭蜗器概观…………… 289
480.耳廓……………………… 289
481.耳廓软骨………………… 289
482.外耳道水平切面………… 290
483.鼓膜　外面……………… 290
484.鼓室壁　（一）………… 291
485.鼓室壁　（二）………… 291
486.听小骨…………………… 292
487.鼓膜张肌和镫骨肌……… 293
488.内耳的位置……………… 293
489.骨迷路…………………… 294
490.骨迷路　剖开…………… 294
491.膜迷路…………………… 295
492.前庭蜗神经与膜迷路……………………… 295
493.半规管横断（新生儿）……………… 296
494.壶腹嵴构造……………… 296
495.位觉斑构造……………… 296
496.耳蜗及蜗管……………… 297
497.螺旋器构造……………… 297
498.内耳道底………………… 298
499.内耳的血管……………… 298
500.神经系概观……………… 299
501.神经元…………………… 300

502.神经元的类型…………… 301
503.神经干的结构…………… 301
504.突触……………………… 302
505.神经末梢………………… 302
506.脊神经的合成…………… 303
507.脊神经的组成和
分布……………………… 303
508.脊神经后支……………… 304
509.颈丛及其分支
浅层……………………… 305
510.颈丛的组成……………… 305
511.颈丛及其分支
深层……………………… 306
512.膈神经…………………… 307
513.臂丛及其分支…………… 308
514.臂丛的组成……………… 308
515.臂部的神经　前面……… 309
516.前臂的神经　前面……… 310
517.手的神经　掌面
浅层……………………… 311
518.手的神经　掌面
深层……………………… 312
519.指的神经………………… 312
520.臂部的神经　后面……… 313
521.前臂的神经　后面……… 314
522.手的神经　背面………… 314
523.上肢的皮神经
前面……………………… 315
524.上肢前面皮神经分
布区……………………… 315
525.上肢的皮神经
后面……………………… 316
526.上肢后面皮神经分布区… 316
527.肋间神经………………… 317
528.肋间神经的走行………… 317
529.肋间神经在肋间隙的
位置……………………… 317
530.胸神经前支　浅层……… 318
531.胸神经前支　深层……… 319
532.腰骶丛及其分支………… 320
533.腰丛的组成……………… 320
534.骶尾丛及其分支………… 321
535.骶尾丛的组成…………… 321
536.股部的神经　前面……… 322
537.闭孔神经………………… 322
538.臀及股后部的神经……… 323
539.小腿的神经　前外
侧面……………………… 324
540.足背的神经……………… 324
541.小腿的神经　后面……… 325
542.足底的神经……………… 325
543.下肢前面皮神经
分布区…………………… 326
544.下肢的皮神经
前面……………………… 326
545.下肢后面皮神经
分布区…………………… 327
546.下肢的皮神经
后面……………………… 327
547.男性会阴的神经………… 328

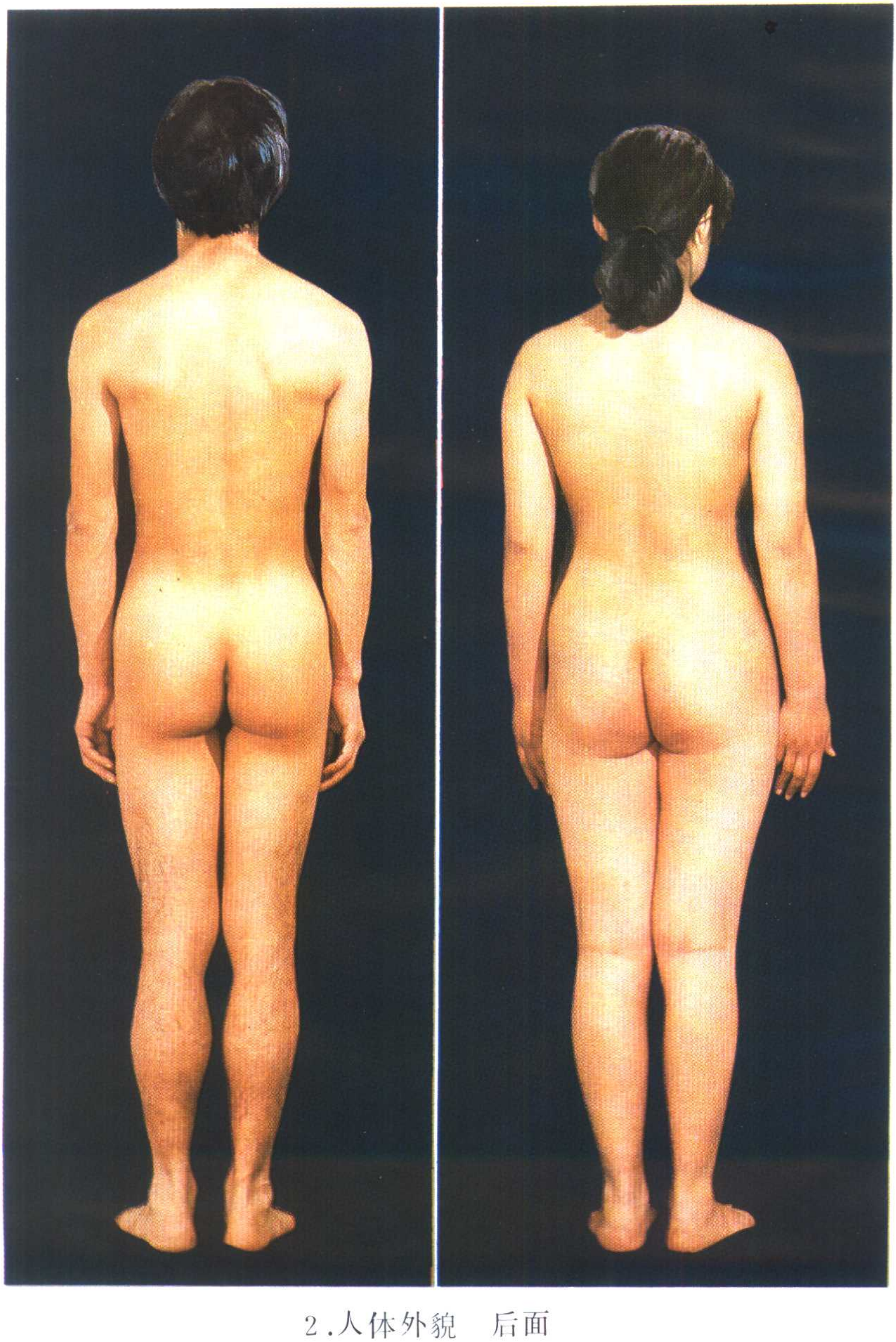
548.会阴部皮神经分布区和神经节段分布…………… 328
549.皮神经的节段性分布……………………… 329
550.脑神经出脑部位………… 330
551.脑神经出颅部位………… 331
552.嗅神经和翼腭神经节……………………… 332
553.视神经、动眼神经和展神经…………………… 332
554.动眼神经、滑车神经和眼神经…………………… 333
555.动眼神经、滑车神经和展神经的纤维成分及分布……………………… 333
556.三叉神经及其分支……… 334
557.舌神经和下颌下神经节…………………… 334
558.面神经的分支…………… 335
559.舌咽神经、迷走神经、副神经和舌下神经……… 336
560.舌咽神经纤维成分及分布…………………… 336
561.三叉神经纤维成分及分布…………………… 337
562.三叉神经皮支分布区…… 337
563.面神经在面神经管内的分支……………………… 338
564.面神经纤维成分及分布……………………… 338
565.前庭蜗神经……………… 339
566.前庭蜗神经的纤维成分及分布…………………… 339
567.迷走神经及其分支……………………… 340
568.迷走神经在颈胸部的分支后面……………………… 341
569.迷走神经纤维成分及分布…………………… 342
570.内脏神经概观…………… 343
571.交感神经干及其分支……………………… 344
572.交感神经纤维的来源和去向……………………… 344
573.眼的植物神经支配……… 345
574.肠管的植物神经支配……………………… 345
575.胸部内脏神经丛………… 346
576.腹部内脏神经丛………… 347
577.盆部内脏神经丛………… 348
578.膀胱的神经支配………… 348
579.脑干的内脏调节中枢……………………… 349
580.心传入神经与皮肤传入神经的相互关系………… 349
581.内脏牵涉性痛的常见部位………………… 350
582.中枢神经系概观………… 351
583.脊髓　后面……………… 352
584.脊髓和脊神经…………… 353

585.脊髓外形　前面………… 353
586.脊神经根………………… 353
587.马尾和终丝……………… 353
588.脊髓节段与椎骨的
对应关系…………………… 354
589.脊髓各部横切面………… 354
590.颈髓横切面……………… 355
591.脊髓灰质核团(胸髓)…… 356
592.脊髓灰质细胞构筑分层
(腰髓)……………… 355
593.脊髓传导束模式图……… 356
594.脊髓的根纤维走向及
传导束…………………… 356
595.脑底面…………………… 357
596.脑干　腹面……………… 358
597.脑干　背面……………… 358
598.第三和第四脑室………… 359
599.第四脑室　后面………… 359
600.脑神经核模式图………… 360
601.脑干横切面　(一)…… 361
602.脑干横切面　(二)…… 362
603.小脑……………………… 363
604.小脑脚…………………… 364
605.小脑深核………………… 364
606.小脑机能分区…………… 364
607.间脑　内侧面…………… 365
608.间脑　后上面…………… 365
609.下丘脑…………………… 366
610.通过乳头体水平的
间脑冠状切面…………… 366
611.背侧丘脑核团
模式图…………………… 367
612.下丘脑核团及其与垂体间
纤维联系………………… 367
613.大脑半球外侧面…………368
614.脑岛……………………… 368
615.脑髓正中矢
状断……………………… 369
616.大脑半球内侧面………… 369
617.大脑半球底面…………… 370
618.大脑半球的分叶………… 370
619.侧脑室…………………… 371
620.脑室投影模
式图……………………… 371
621.大脑冠状切面
(通过视交叉)………… 372
622.大脑冠状切面
(通过灰结节)………… 372
623.大脑冠状切面
(通过底丘脑核)……… 373
624.大脑冠状切面
(通过后连合)………… 373
625.大脑水平切面…………… 374
626.基底核的脑表投影……… 374
627.胼胝体…………………… 375
628.穹窿、海马和前
连合……………………… 375
629.上纵束和钩束…………… 376
630.大脑半球固有连合
纤维………………………376

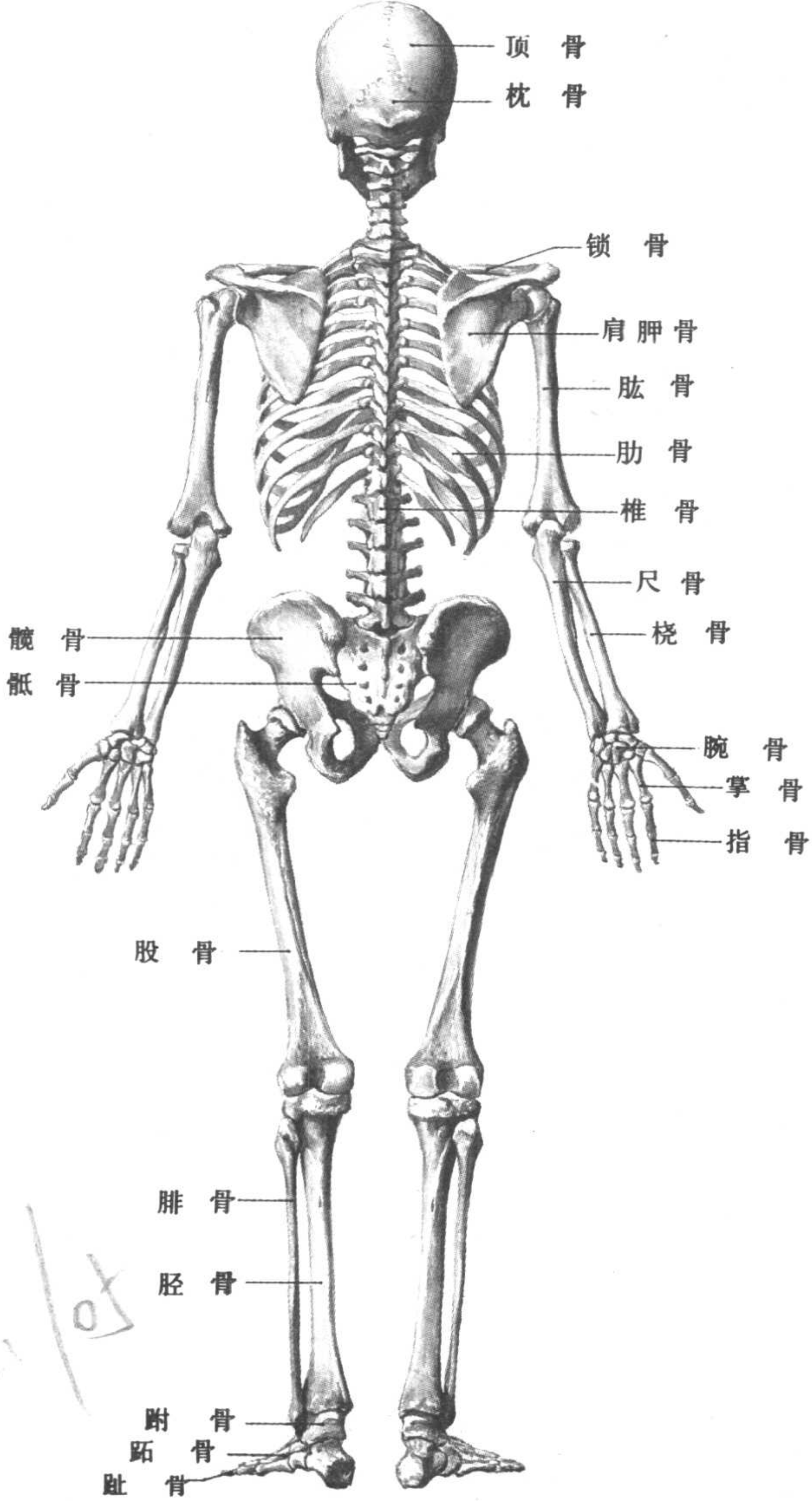
631. 大脑投射纤维………………377
632. 大脑投射纤维
模式图……………………377
633. 内囊……………………378
634. 内囊主要纤维束位置
模式图……………………378
635. 大脑皮质构筑………………379
636. 大脑皮质神经元间
联系……………………379
637. 大脑皮质的分层……………380
638. 大脑皮质机能定位…………381
639. 边缘系统…………………381
640. 本体感觉和精细触觉
传导通路…………………382
641. 传向小脑的本体感觉
传导通路…………………382
642. 躯干和四肢痛、温度、
触觉传导通路………………383
643. 头面部痛、温度、触觉
传导通路…………………383
644. 视觉传导通路………………384
645. 听觉传导通路………………385
646. 平衡觉传导通路……………386
647. 嗅觉传导通路………………386
648. 内脏感觉传导通路…………387
649. 锥体束…………………388
650. 皮质核束…………………389
651. 面神经瘫…………………389
652. 舌下神经瘫………………389
653. 纹状体－苍白球系…………390
654. 皮质－脑桥－
小脑系……………………390
655. 内脏运动传导通路…………391
656. 脊髓的被膜　后面…………392
657. 脊髓被膜与周围结构
的关系……………………392
658. 硬脑膜及硬脑膜窦…………393
659. 海绵窦　冠状切面…………393
660. 珠网膜及珠网膜粒…………394
661. 脑的被膜与珠网
膜粒……………………394
662. 脑底的动脉………………395
663. 大脑动脉环
（Williss环）………………395
664. 大脑外侧面的动脉…………396
665. 大脑内侧面的动脉…………396
666. 大脑皮质和髓质的
血液供应…………………397
667. 大脑的静脉………………397
668. 脊髓动脉的来源……………398
669. 脊髓动脉的分布……………398
670. 脑脊髓液循环………………399
671. 胸腺……………………400
672. 甲状腺和甲状旁腺
后面……………………400
673. 肾上腺…………………400
674. 垂体……………………400
675. 松果体…………………400
汉英对照常用解剖学名词……401



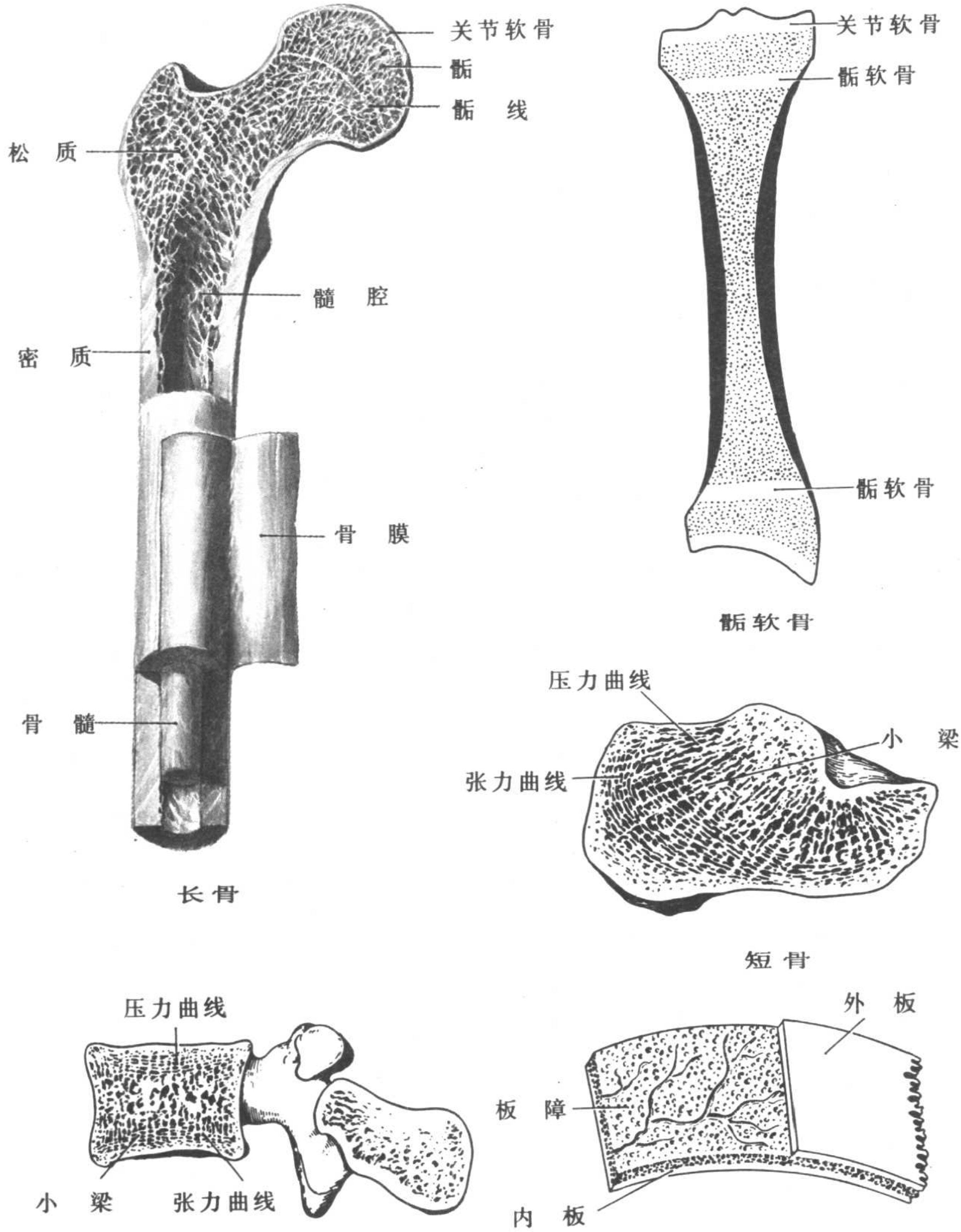
1.人体外貌　前面



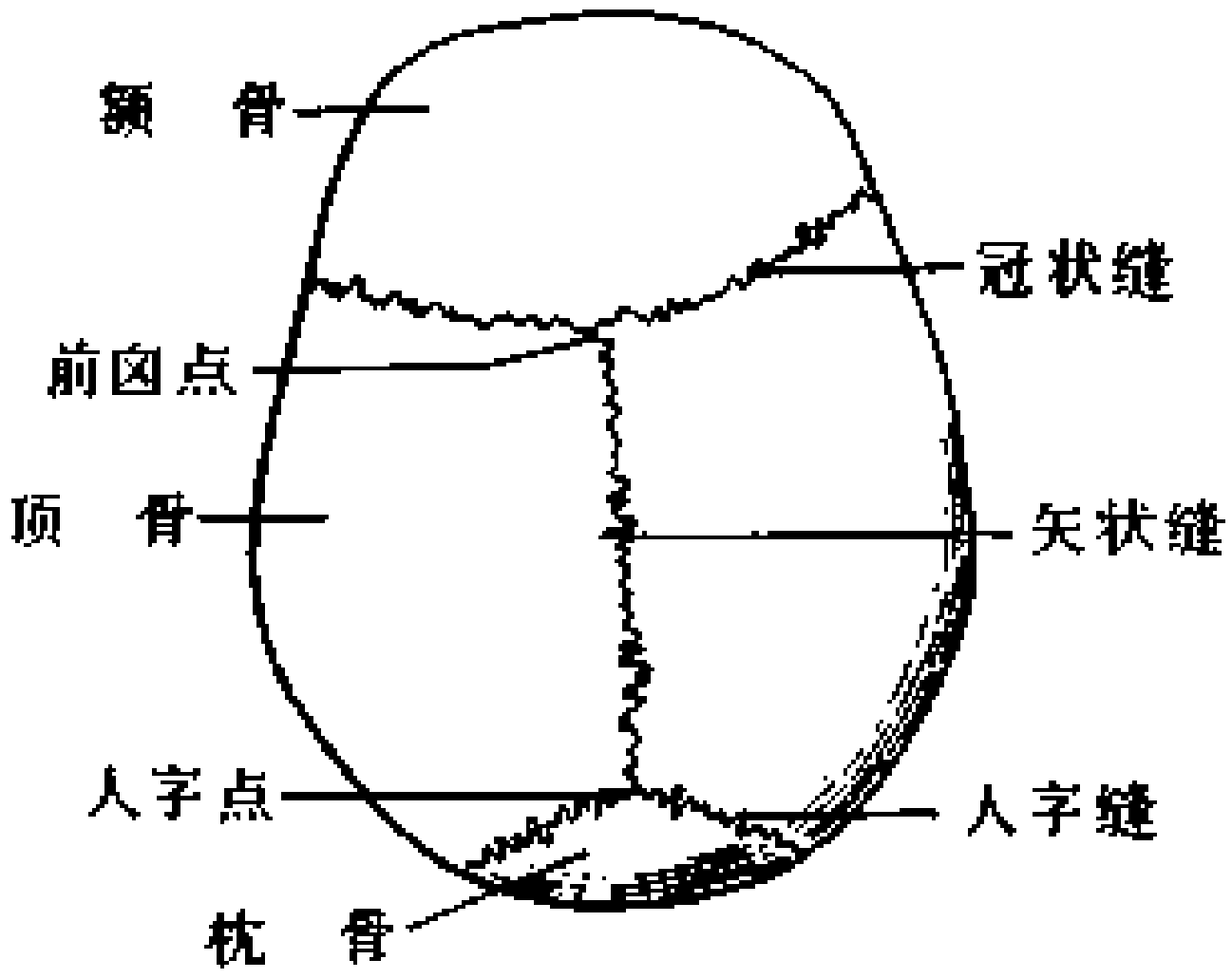
2.人体外貌　后面



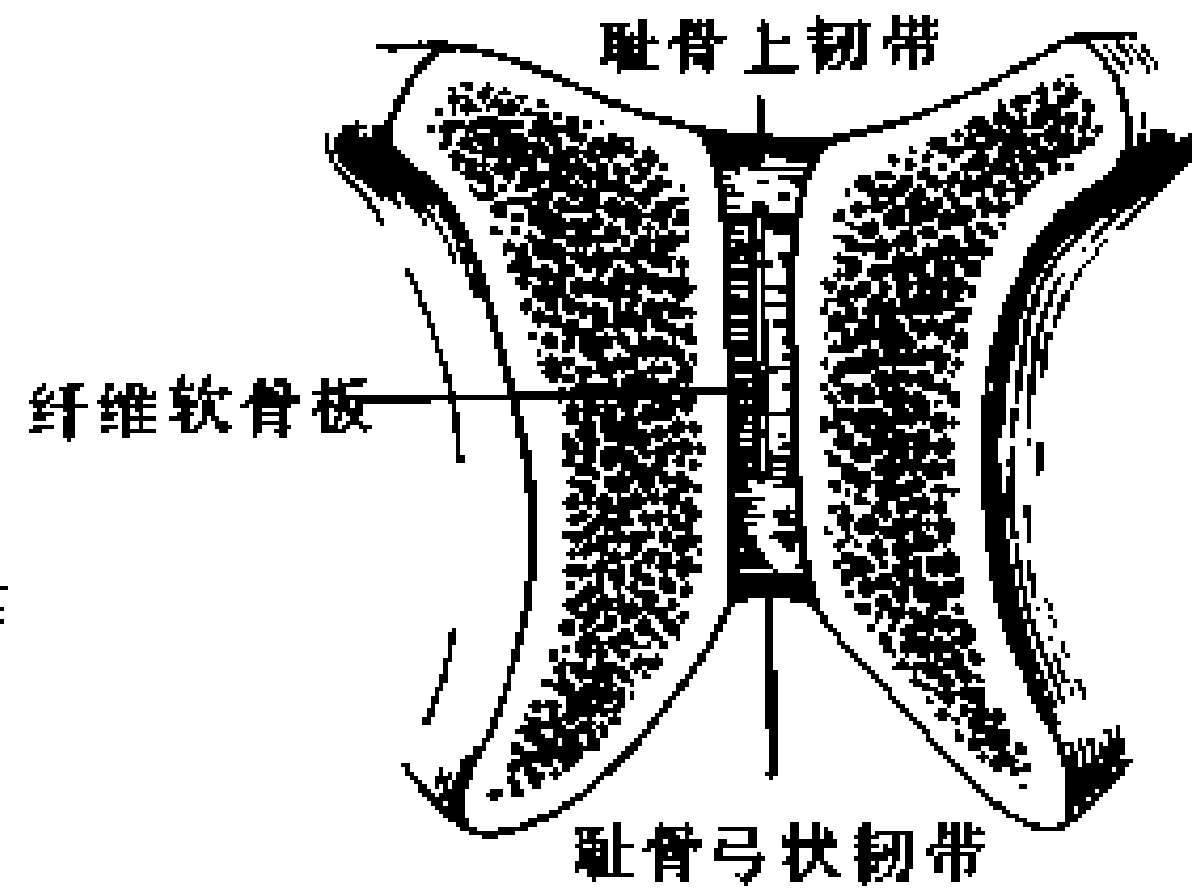
4. 全身骨骼 后面


关节软骨
骺
骺 线
松 质
髓 腔
密 质
骨 膜
骨 髓
长骨
关节软骨
骺软骨
骺软骨
骺软骨
压力曲线
小 梁
张力曲线
短骨
压力曲线
小 梁
张力曲线
不规则骨
外 板
板 障
内 板
扁骨

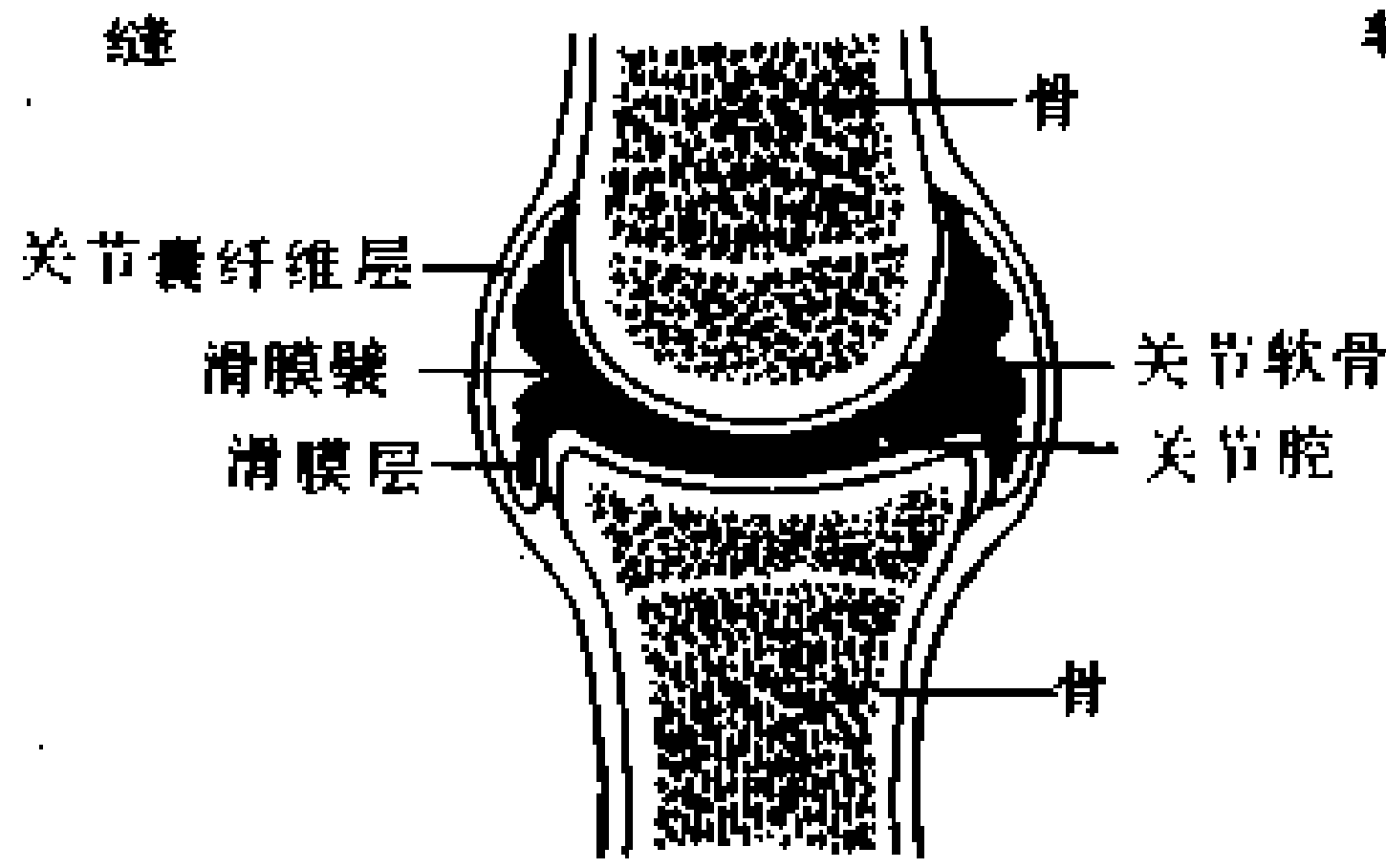
5. 骨的构造



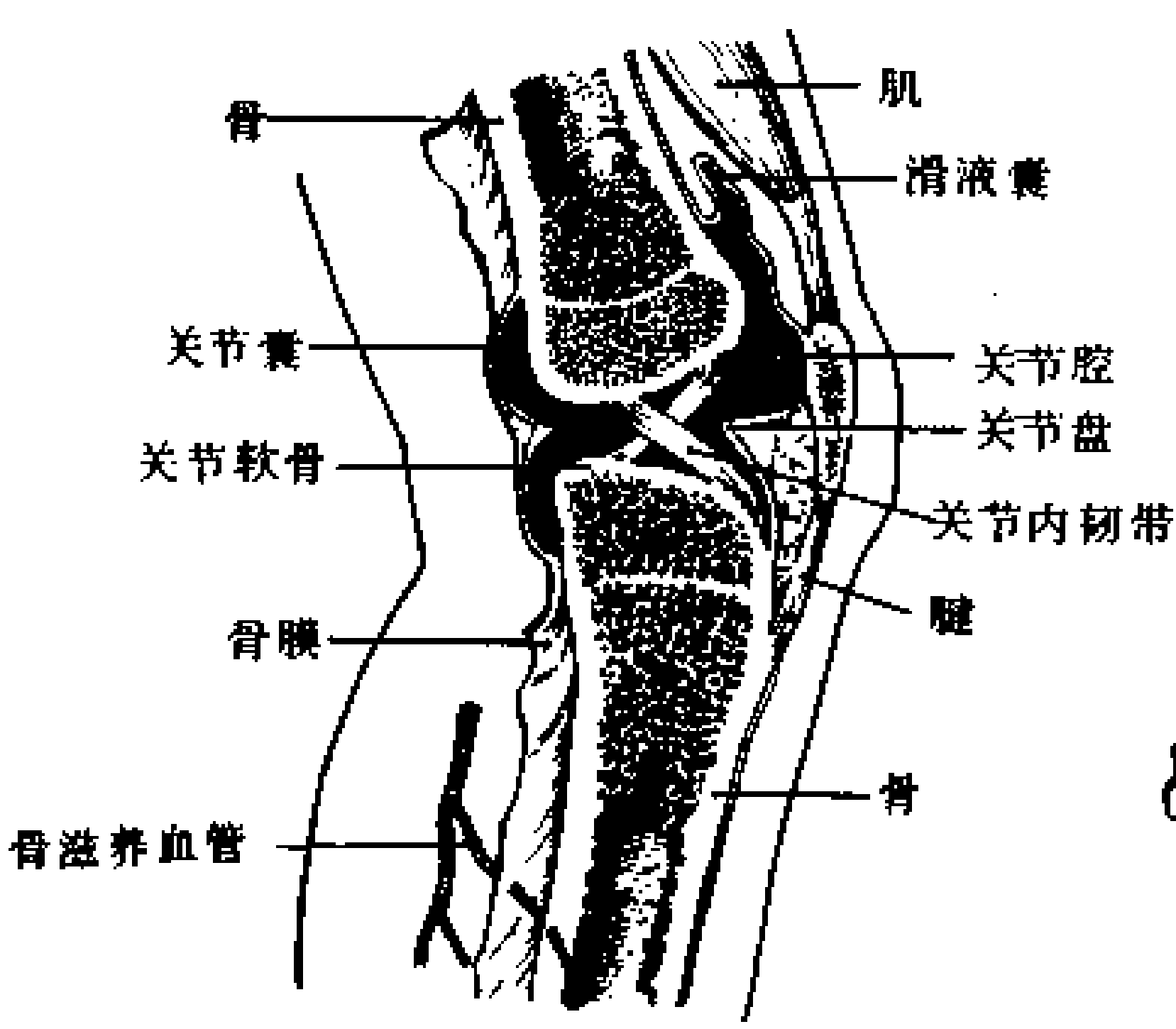
缝



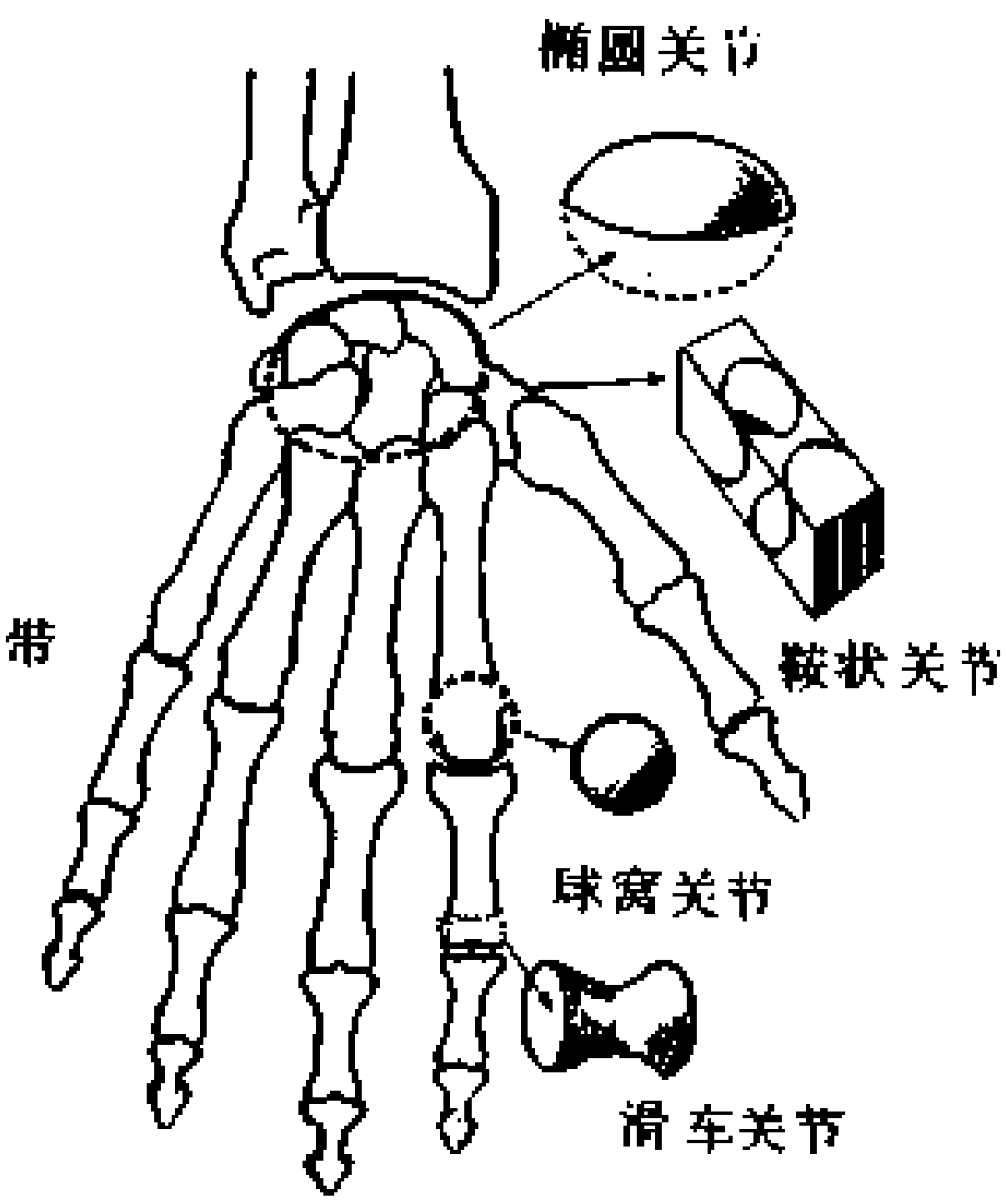
软骨结合



关节

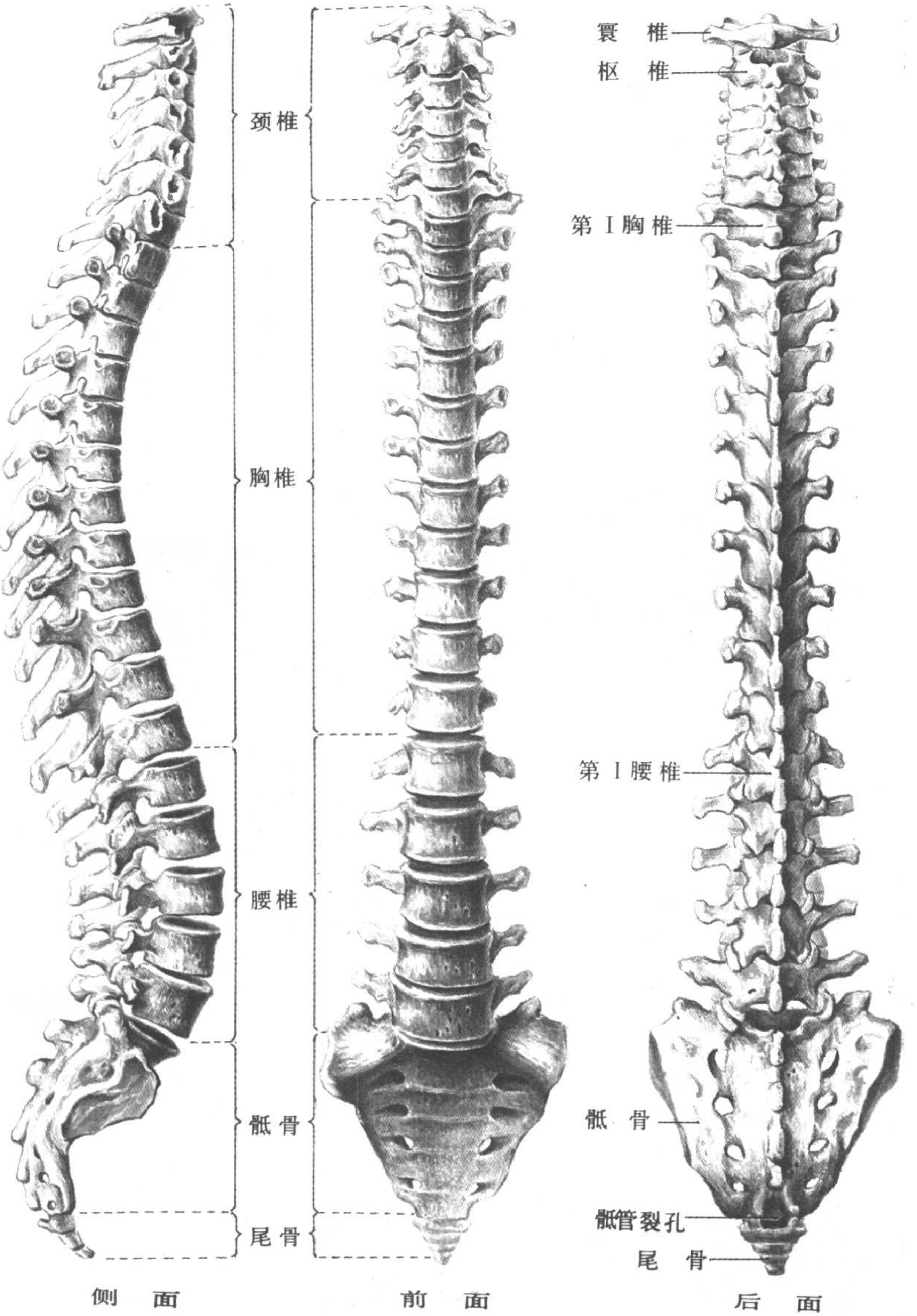


关节构造示意图

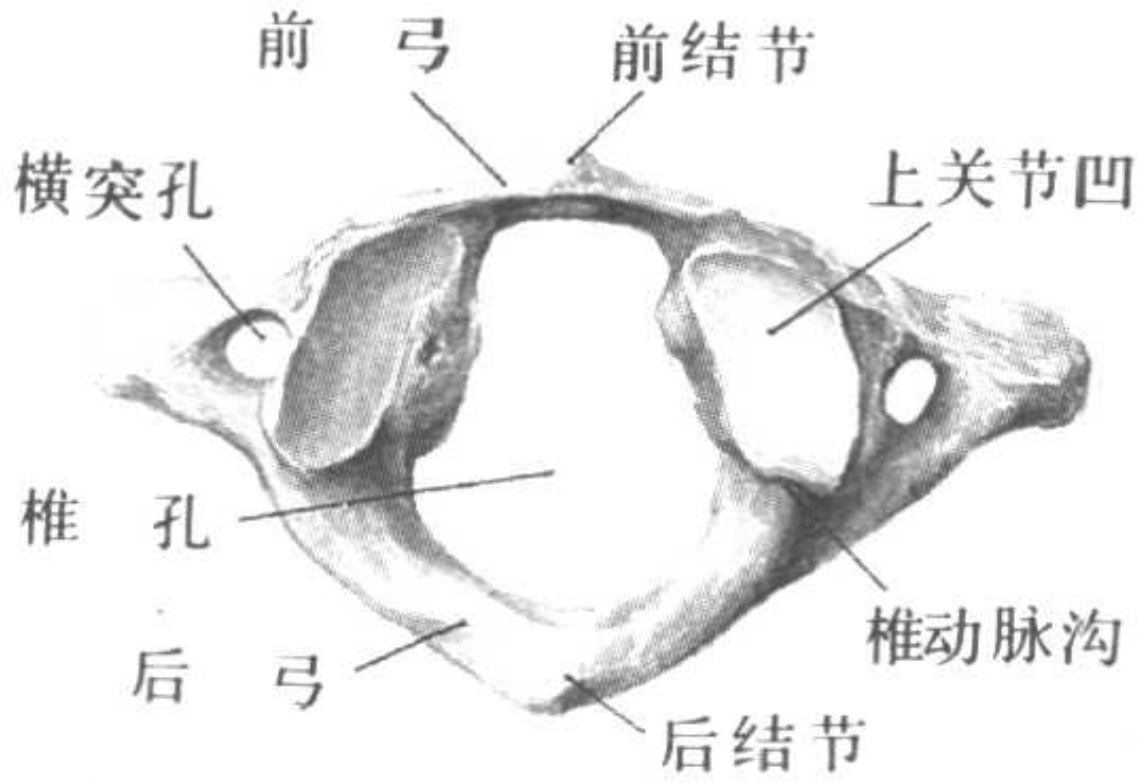


关节的各种类型

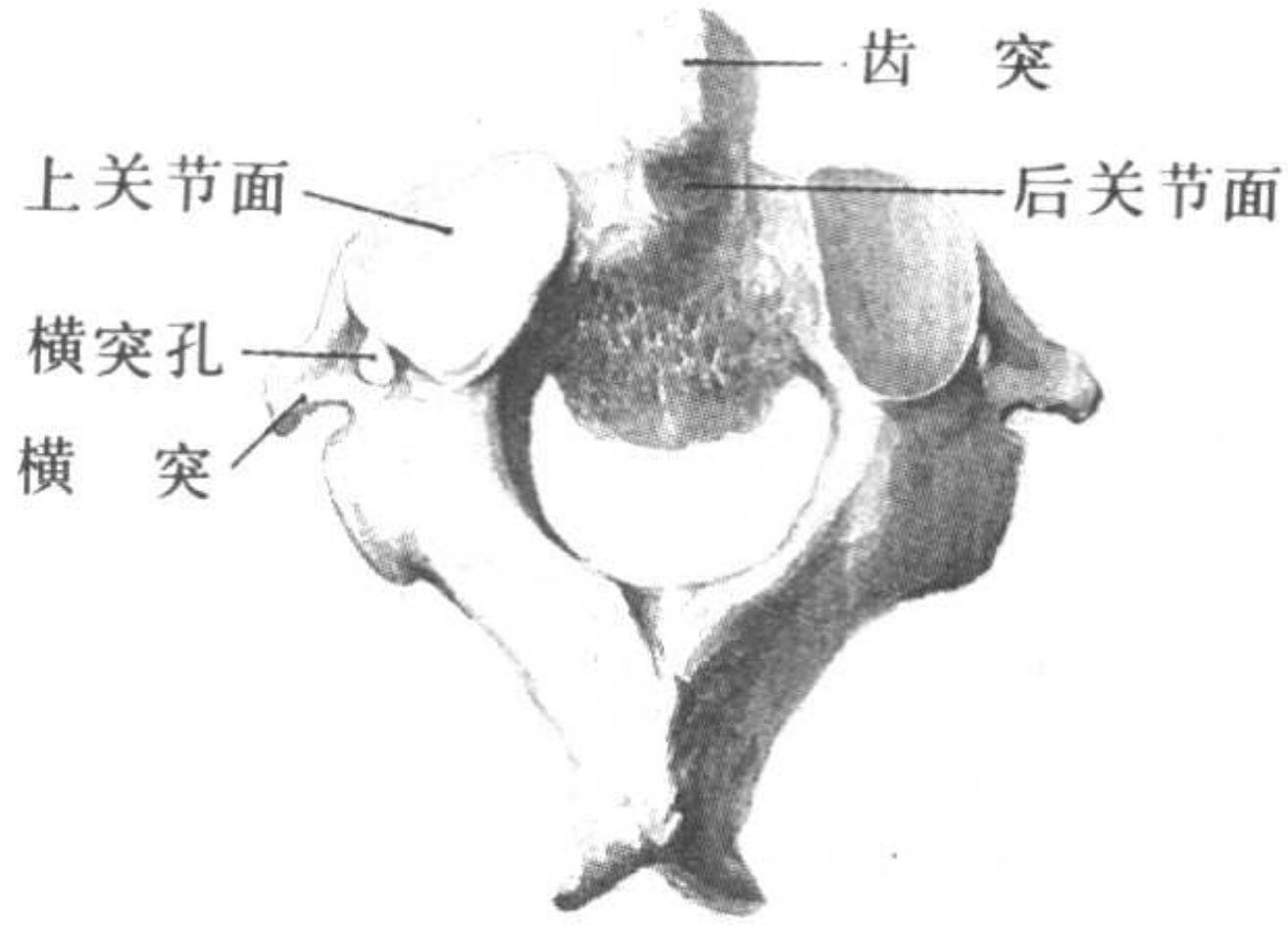
6. 骨连结



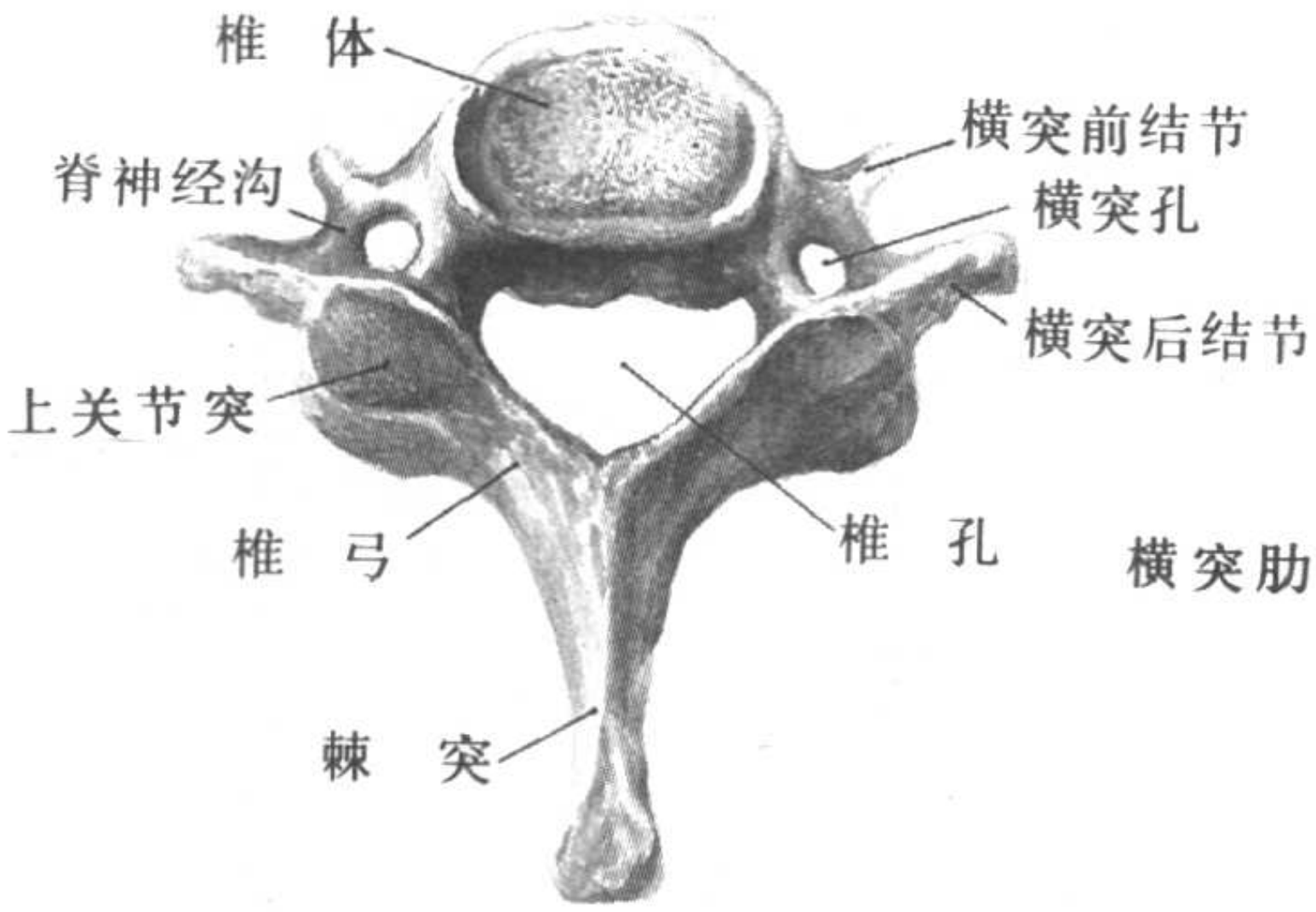
7. 脊 柱



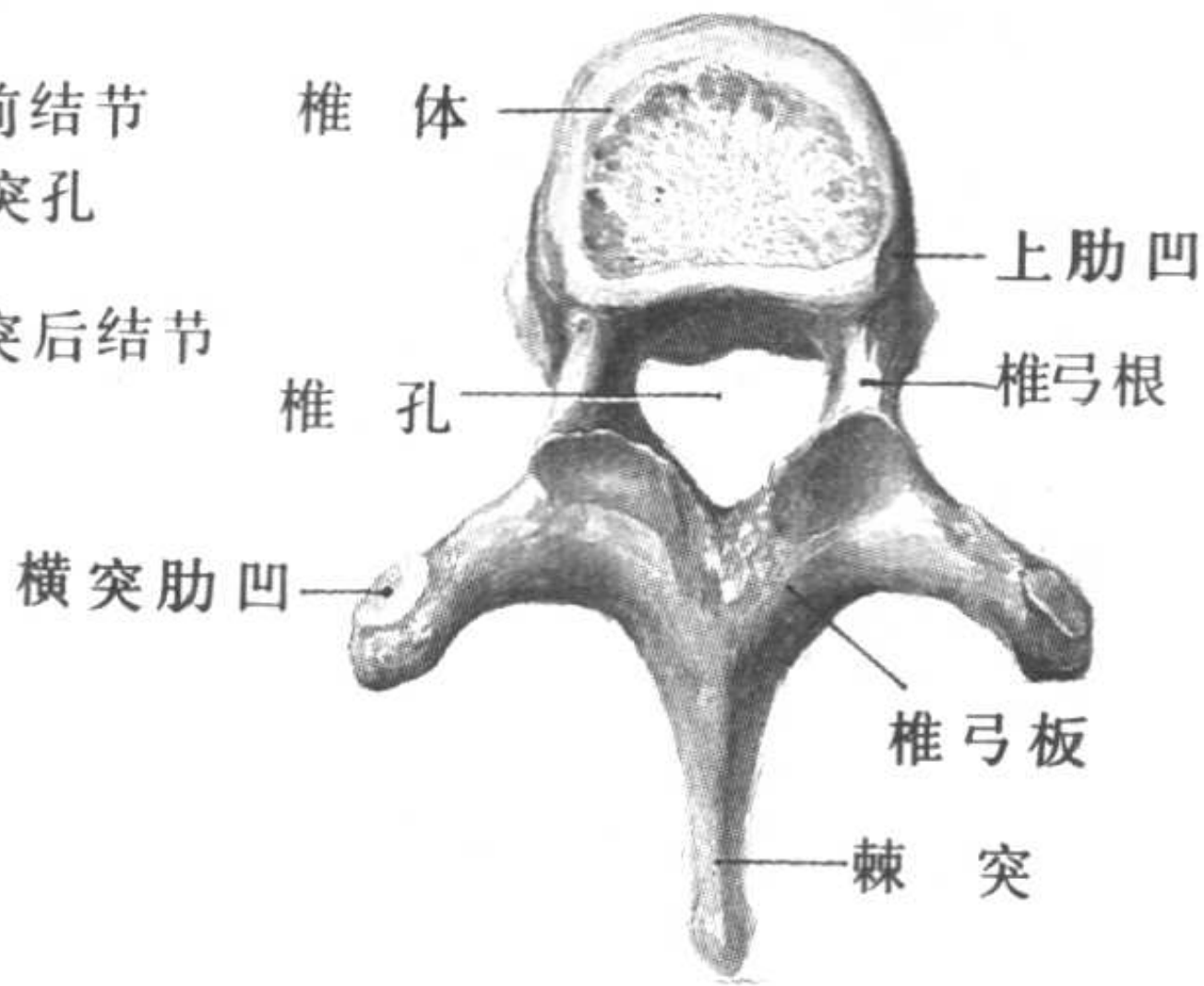
寰椎 上面



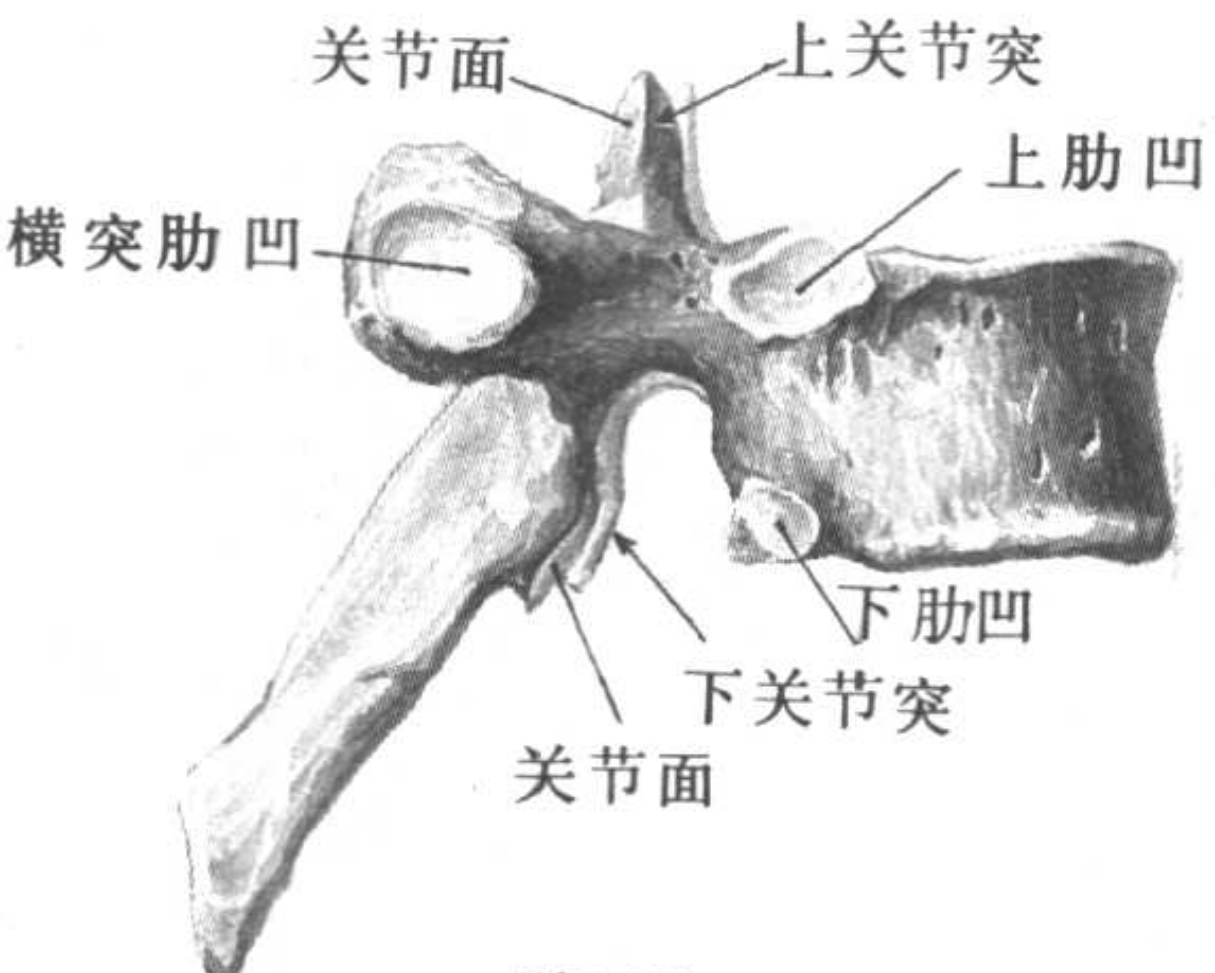
枢椎 上面



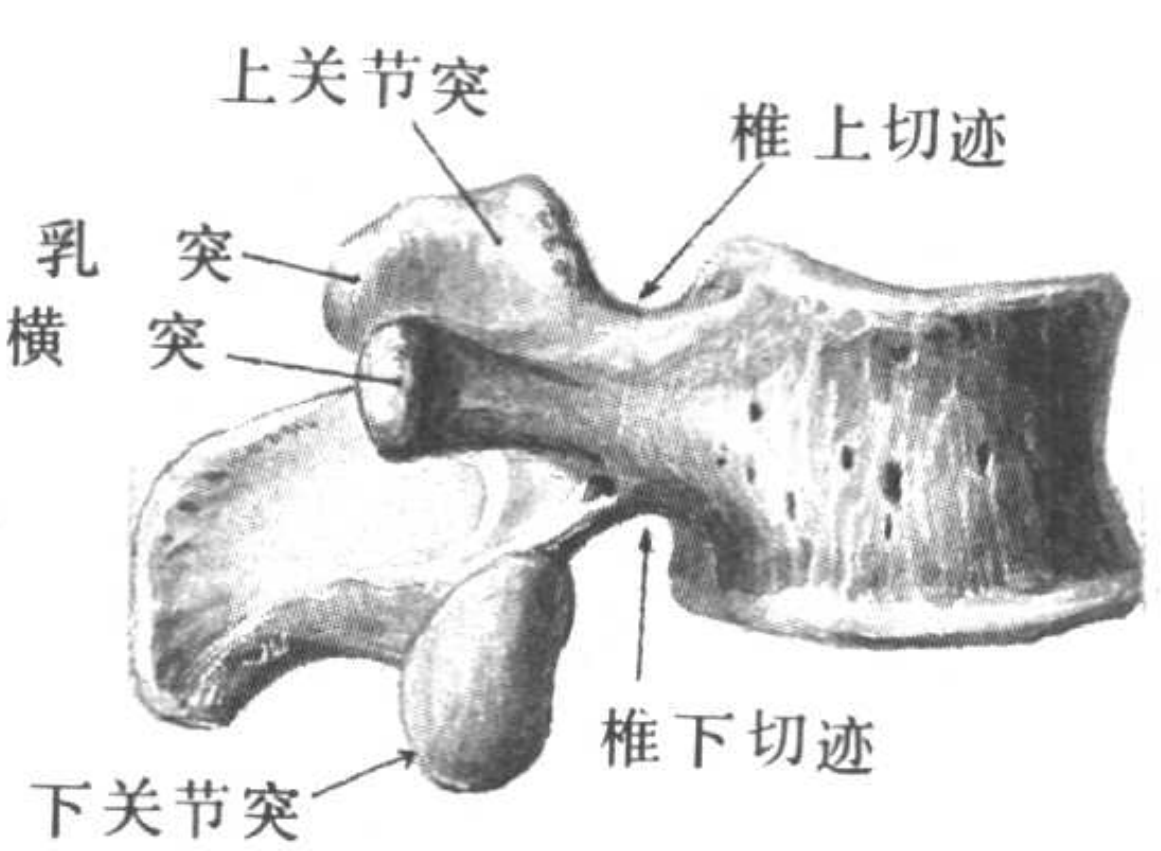
颈椎 上面



胸椎 上面

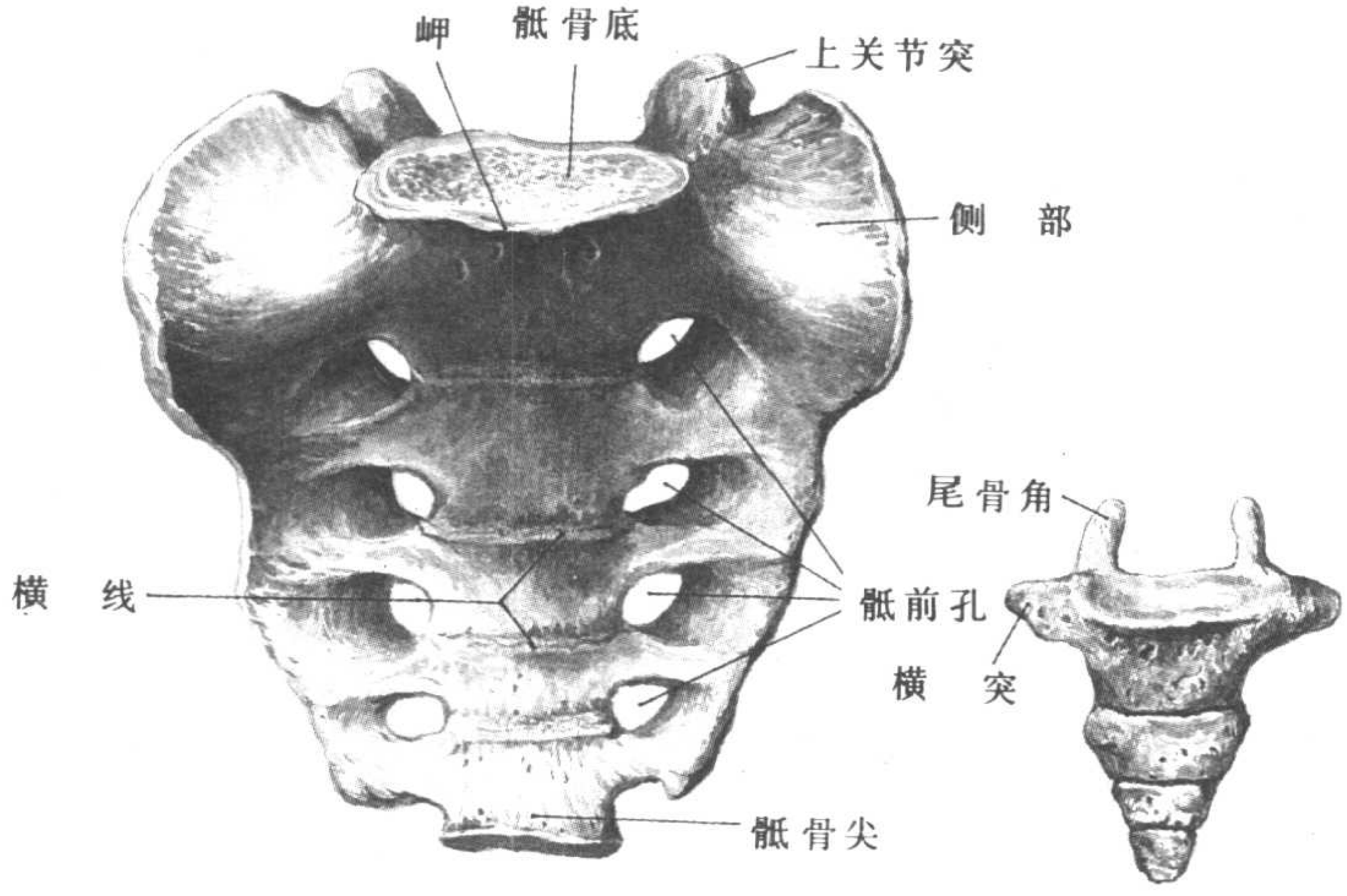


胸椎 侧面

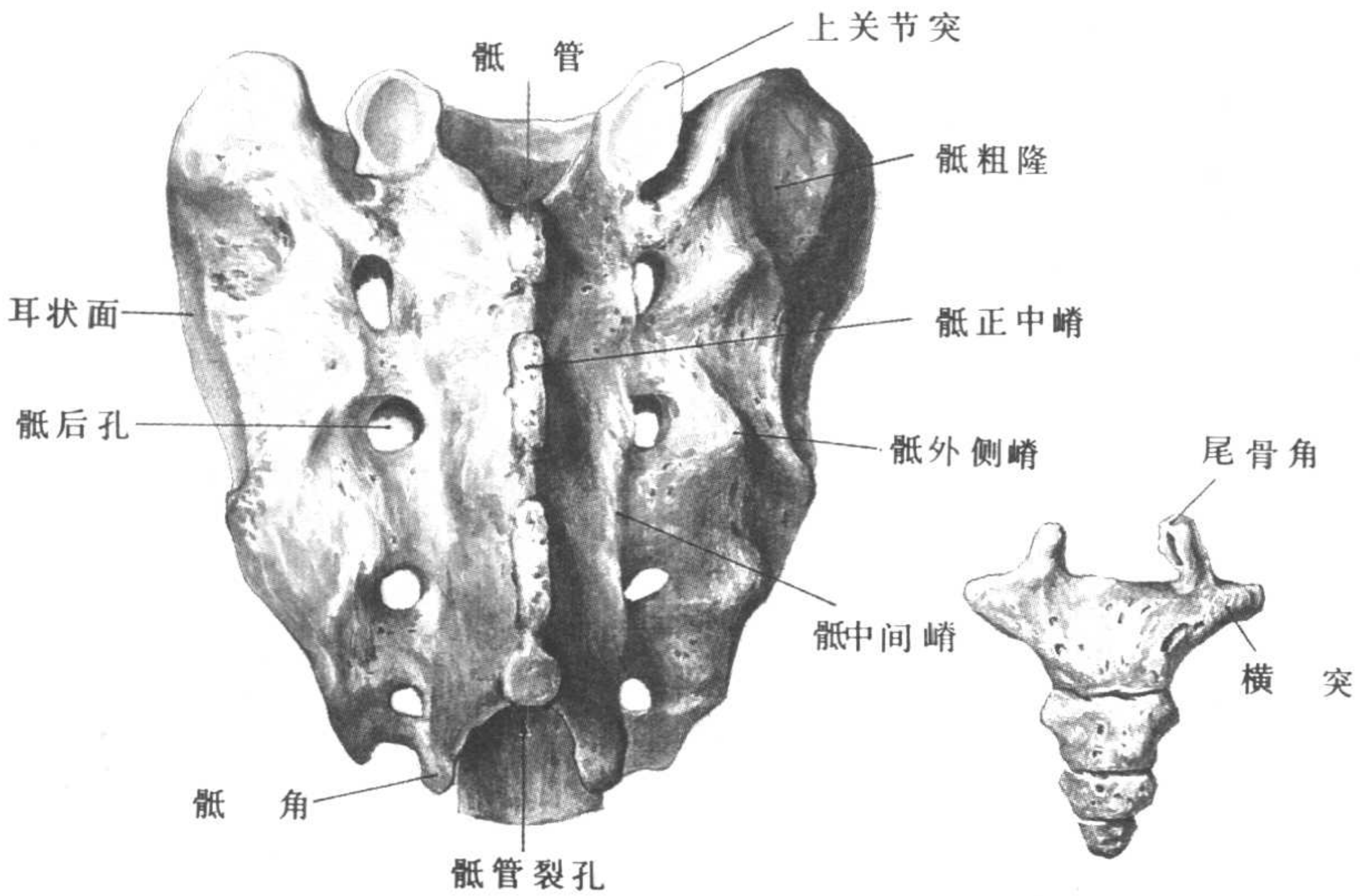


腰椎 侧面

8. 椎骨的形态

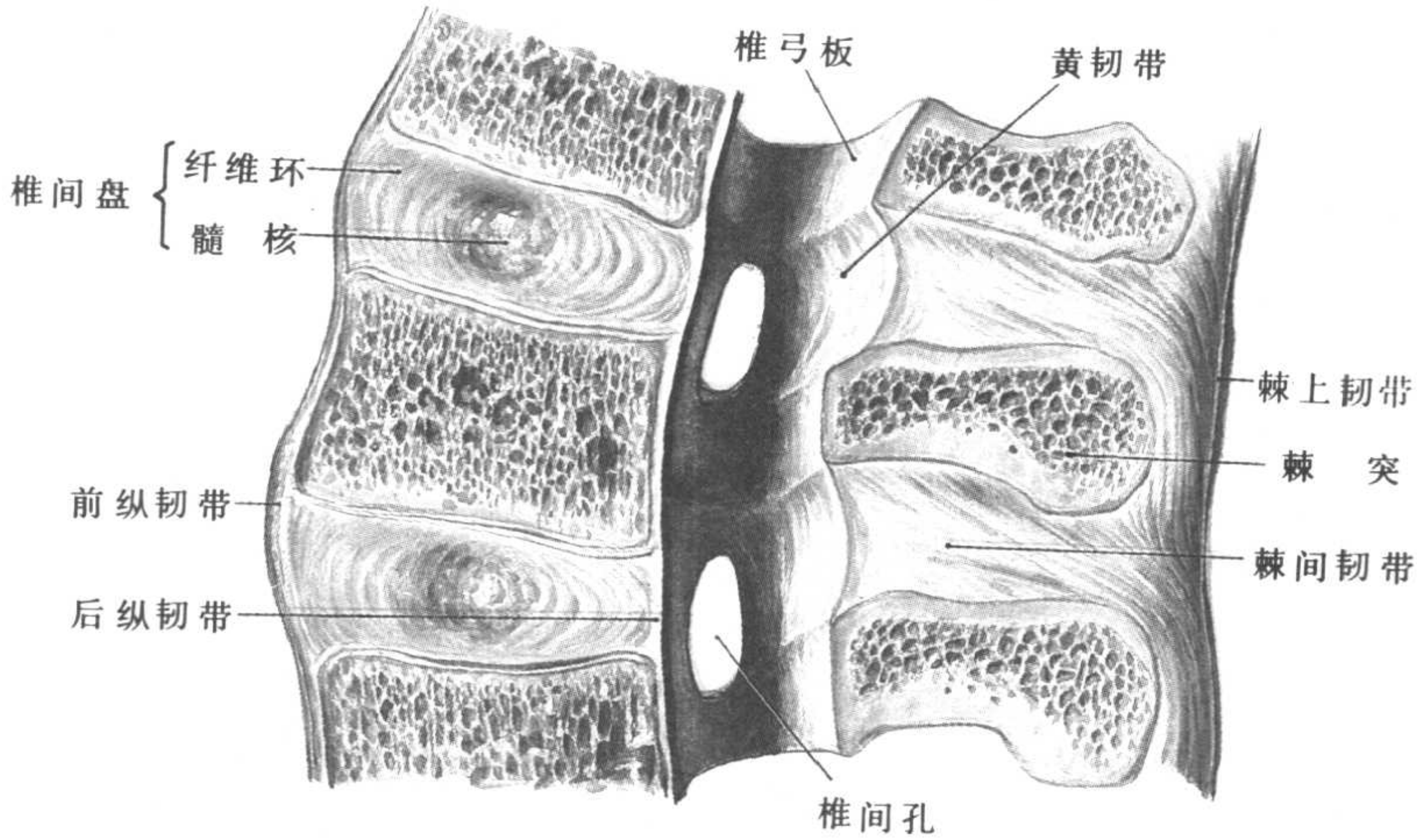


骶骨前面　　尾骨前面

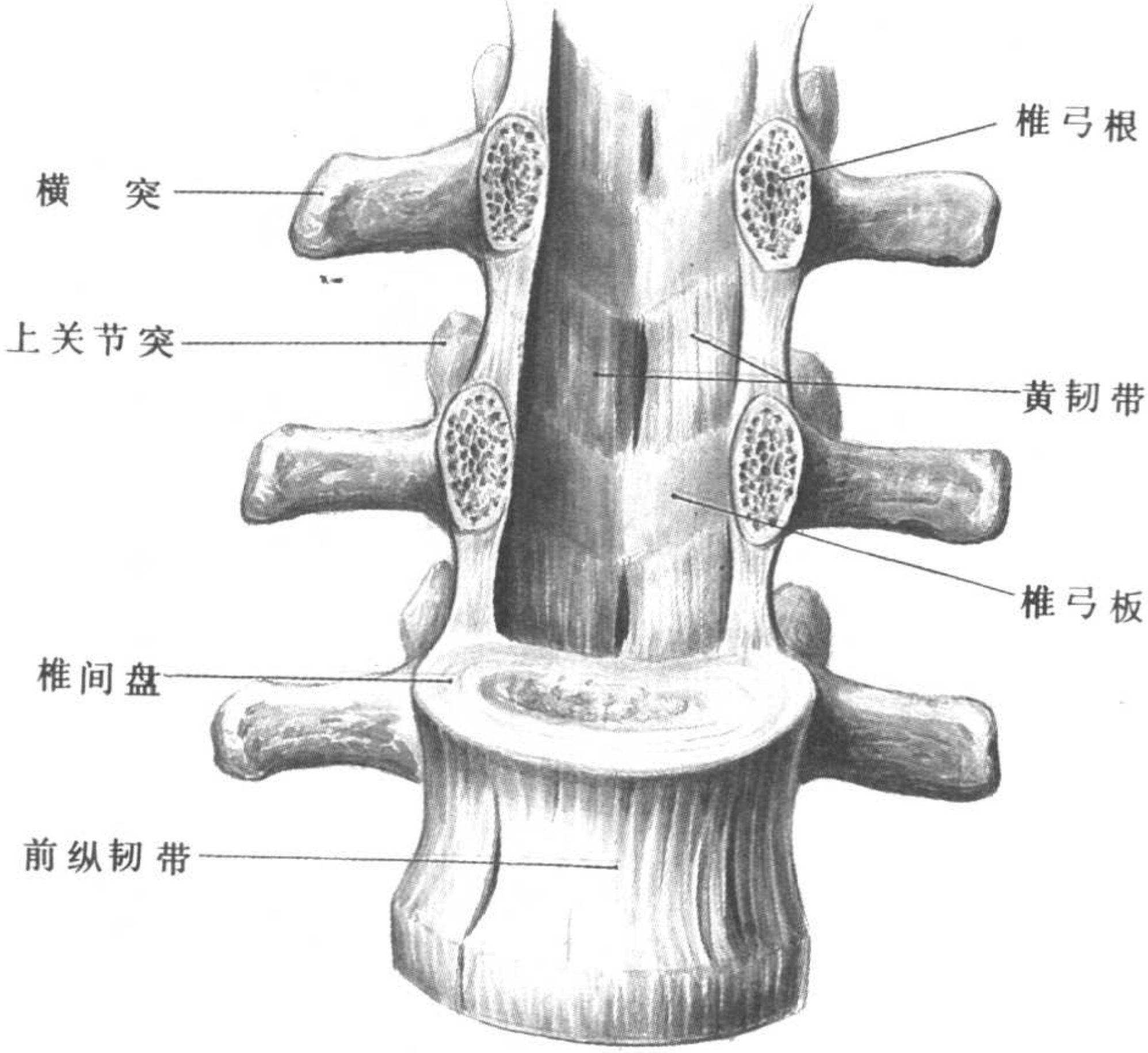


骶骨后面　　尾骨后面

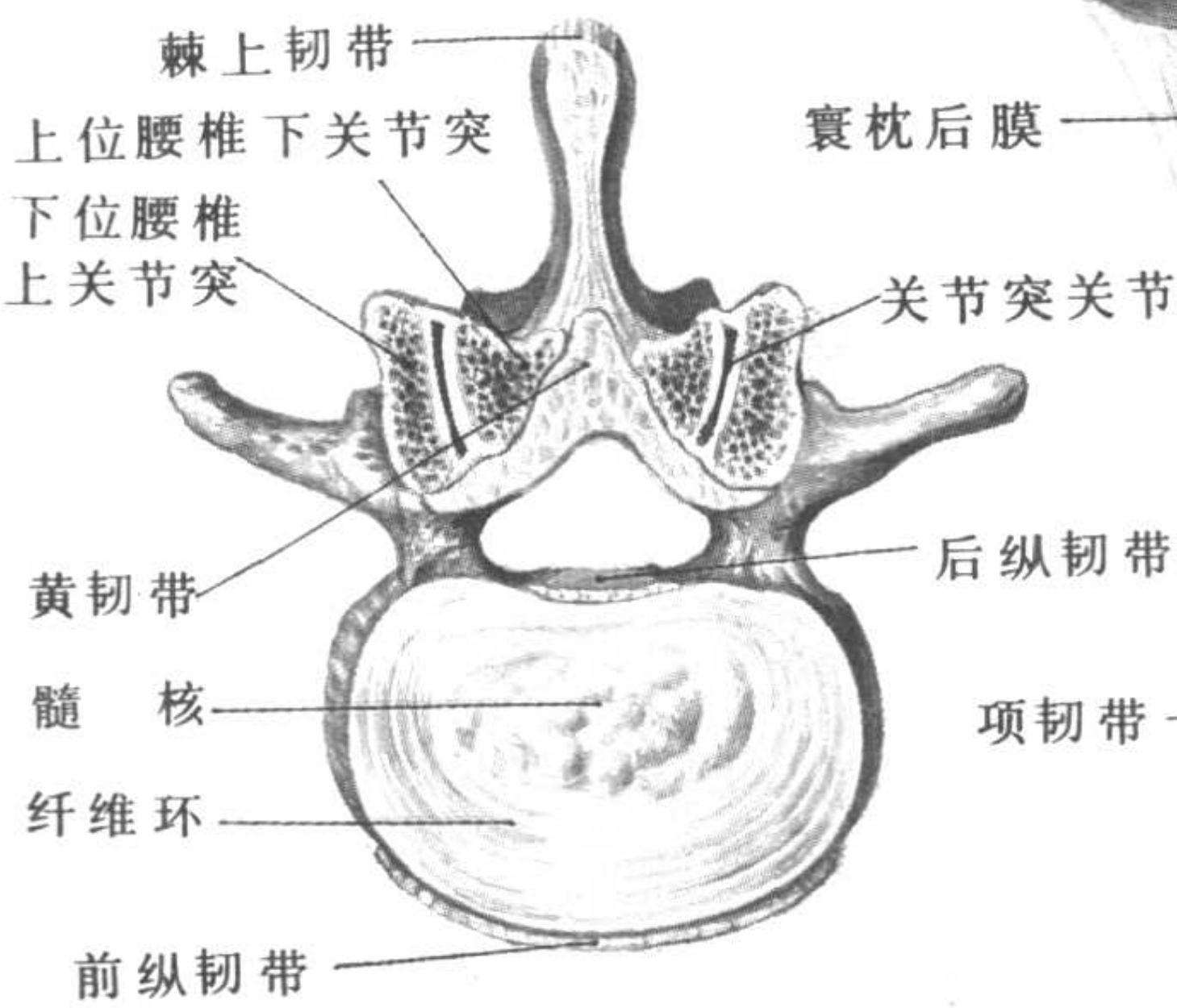
9. 骶骨和尾骨



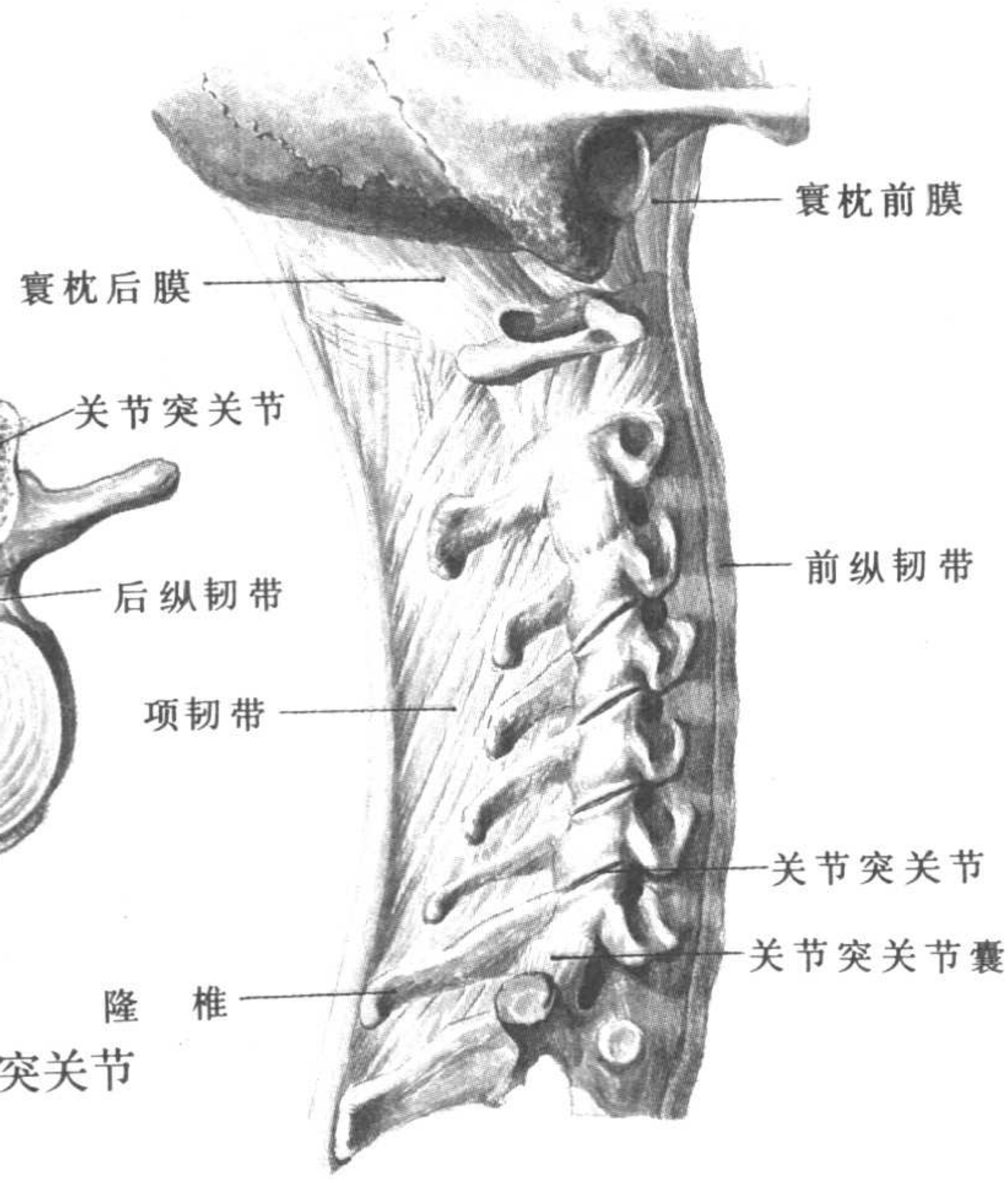
10. 脊柱的韧带 矢状切面



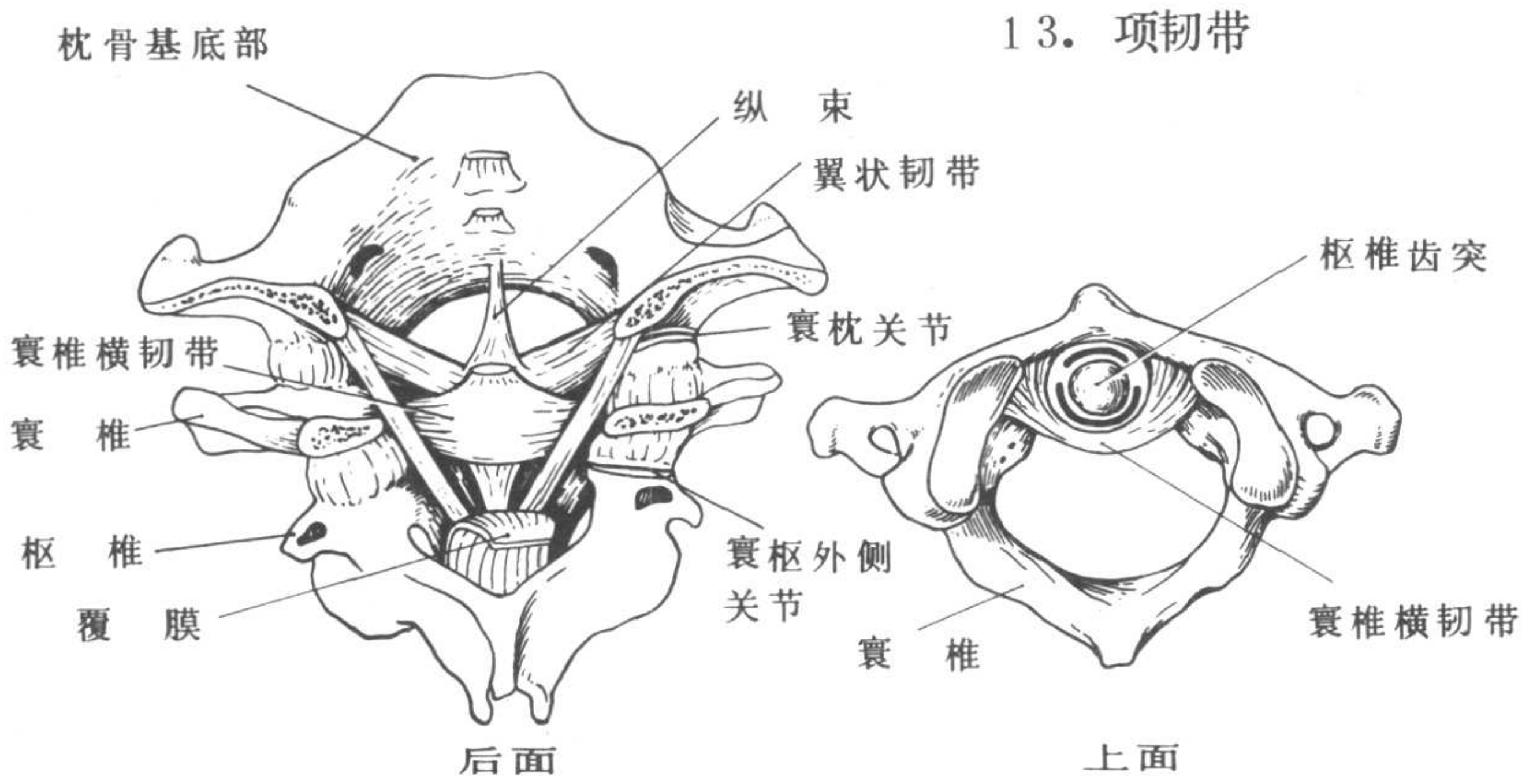
11. 黄韧带



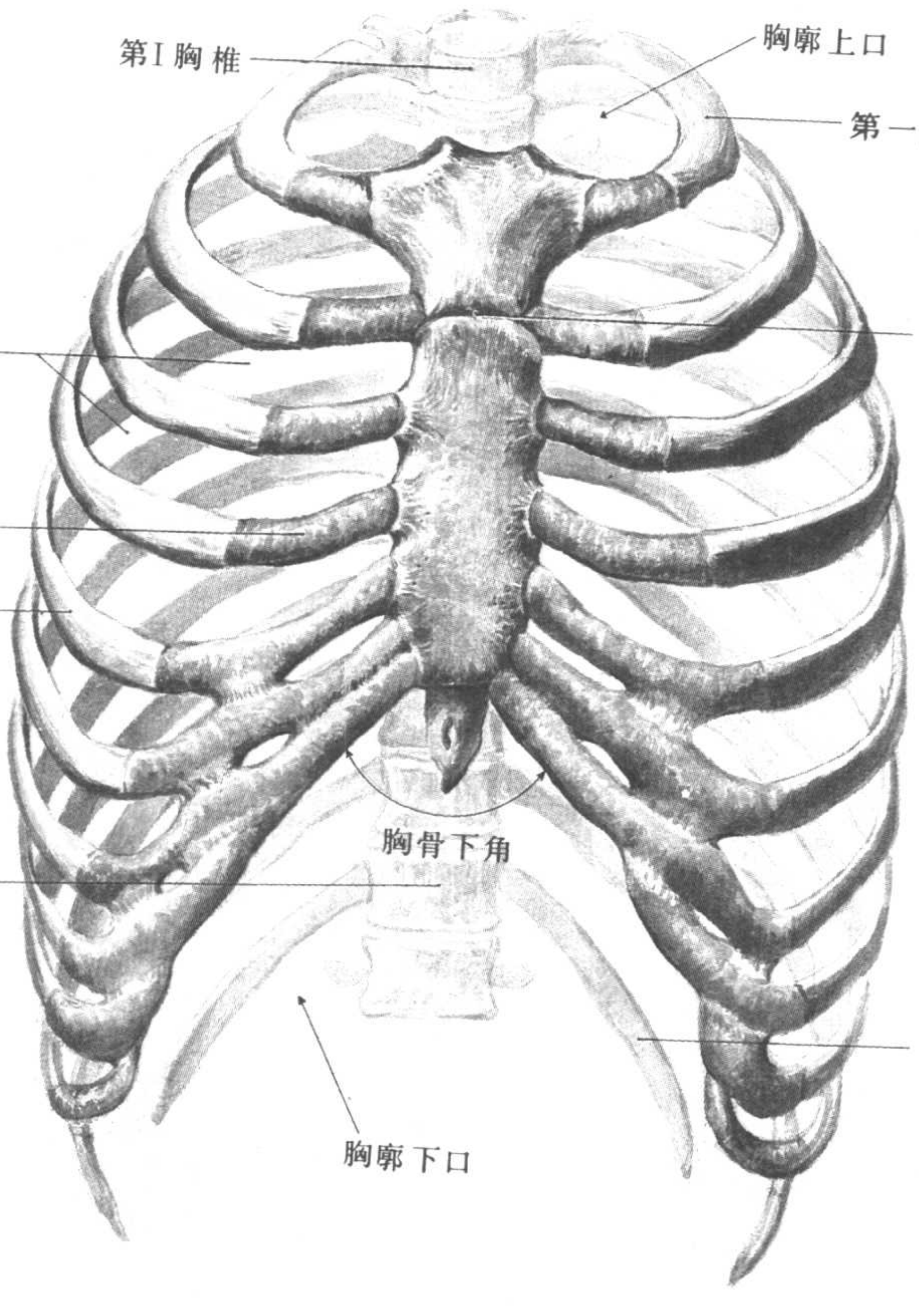
12. 椎间盘和关节突关节



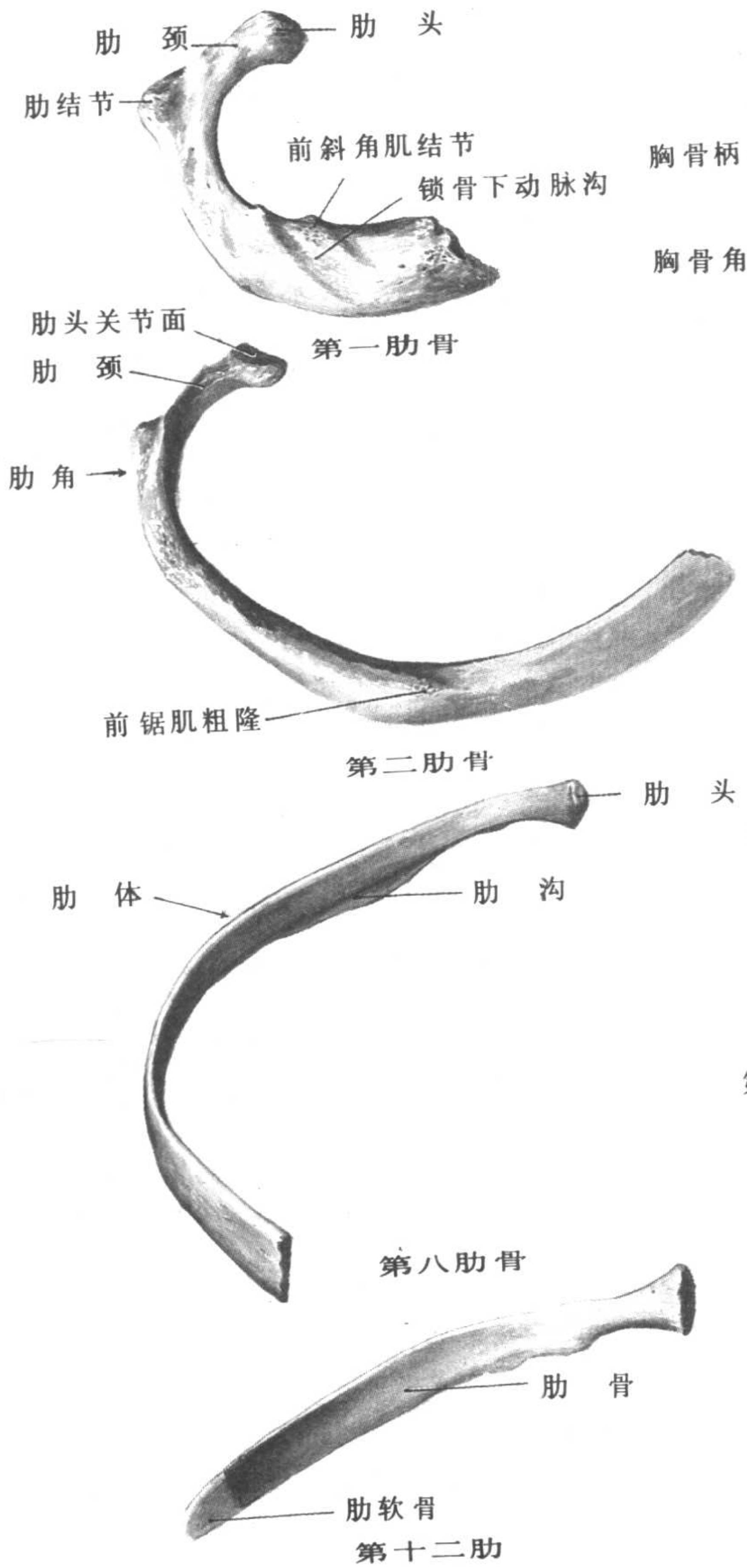
13. 项韧带



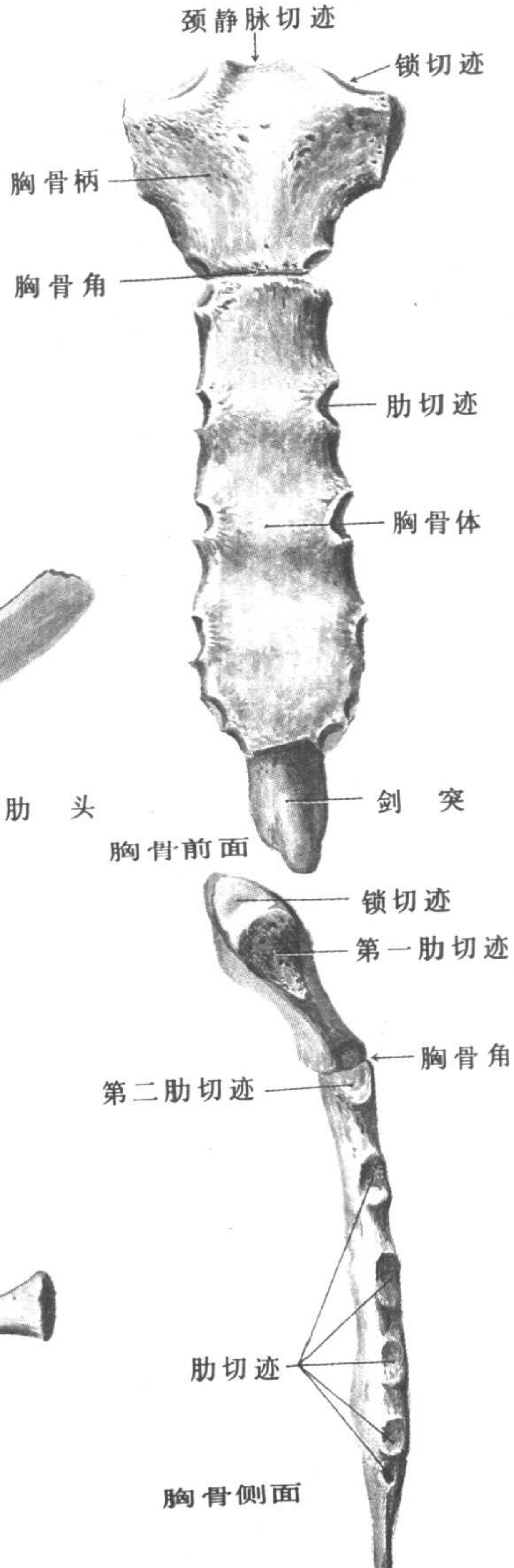
14. 寰枕关节和寰枢关节



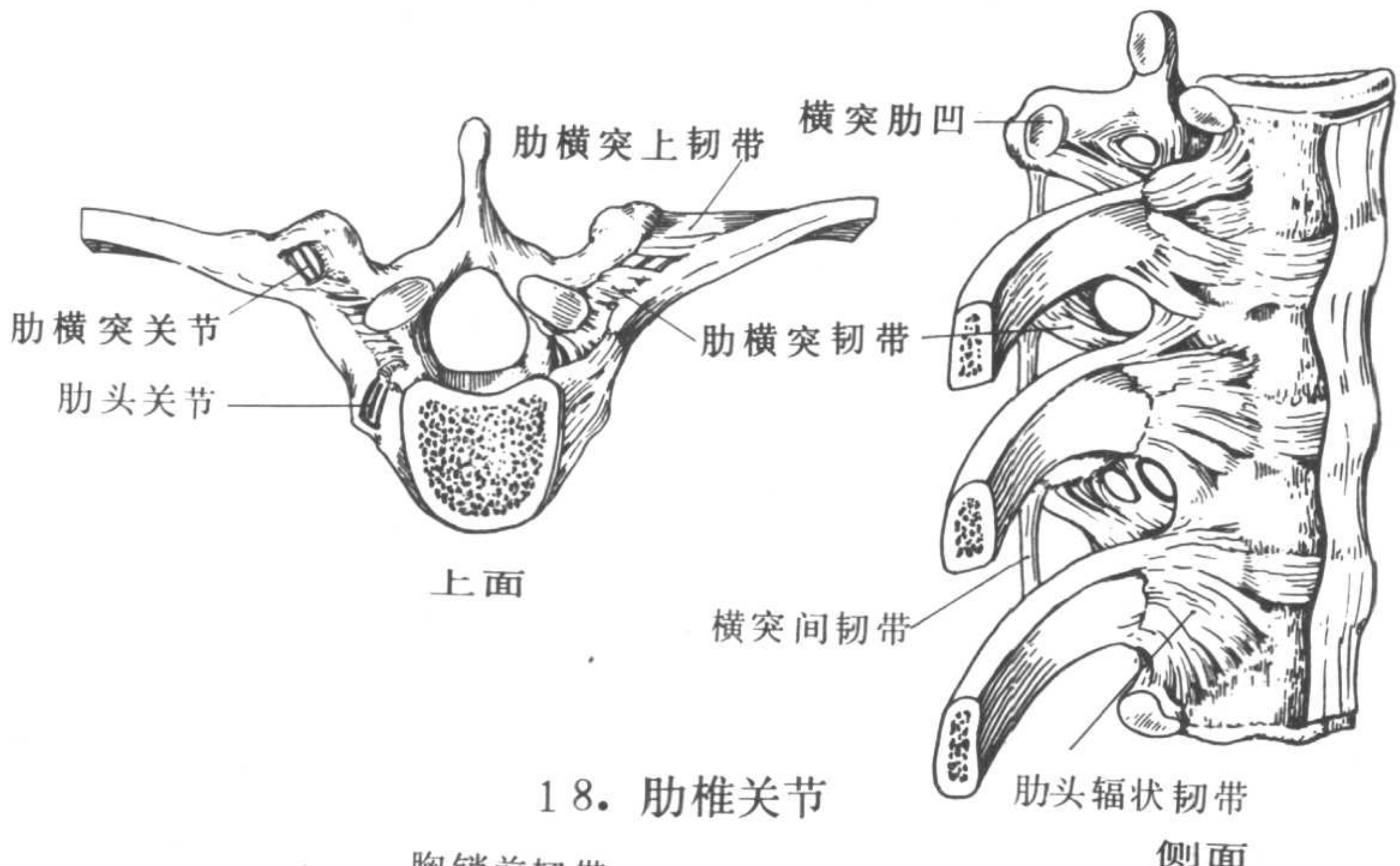
15. 胸 廓


肋 颈
肋 头
肋结节
前斜角肌结节
锁骨下动脉沟
第一肋骨
肋头关节面
肋 颈
肋 角
前锯肌粗隆
第二肋骨
肋 头
肋 体
肋 沟
第八肋骨
肋 骨
肋软骨
第十二肋

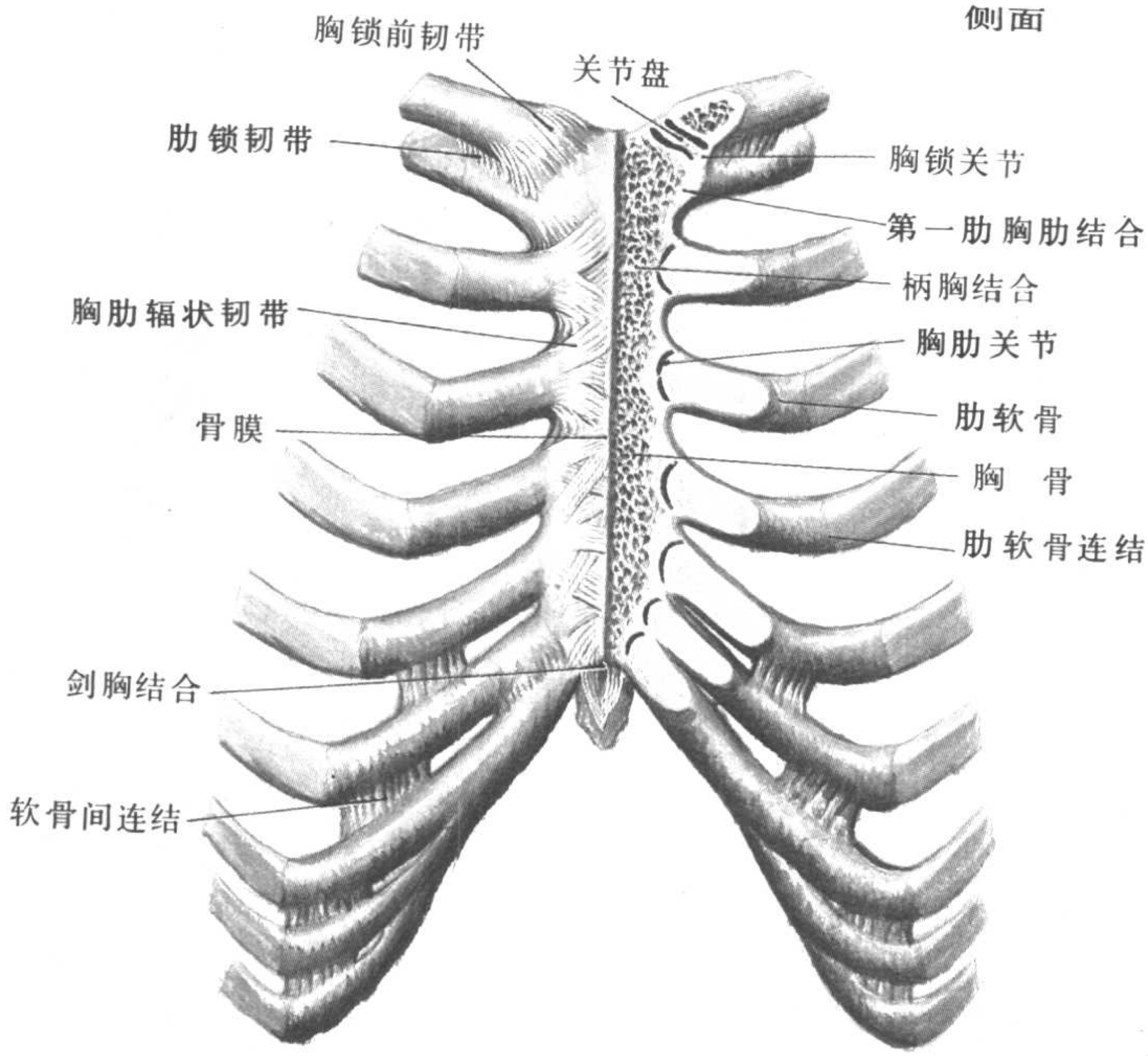
16. 肋 骨


颈静脉切迹
锁切迹
胸骨柄
胸骨角
肋切迹
胸骨体
剑 突
胸骨前面
锁切迹
第一肋切迹
胸骨角
第二肋切迹
肋切迹
胸骨侧面

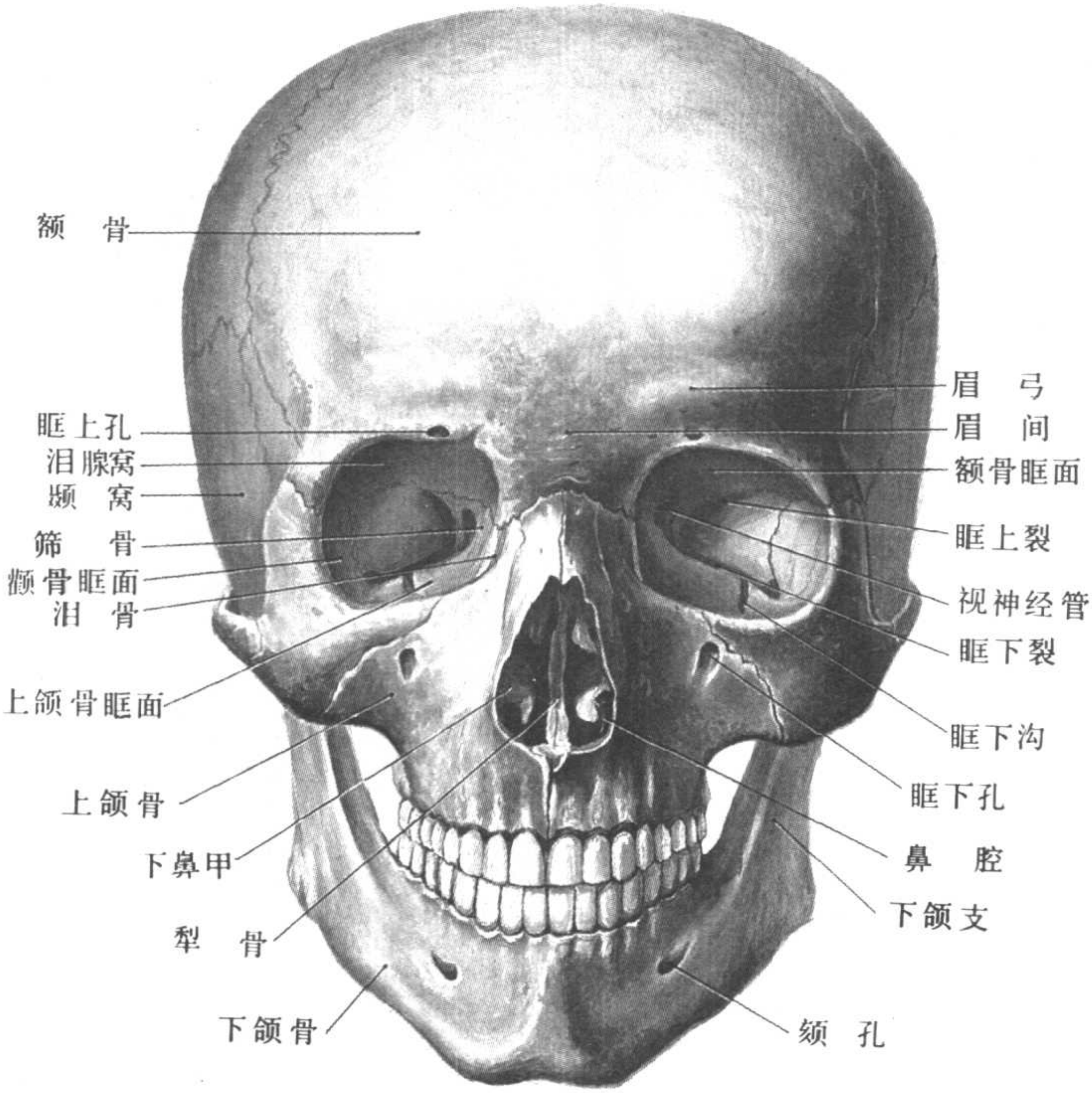
17. 胸 骨



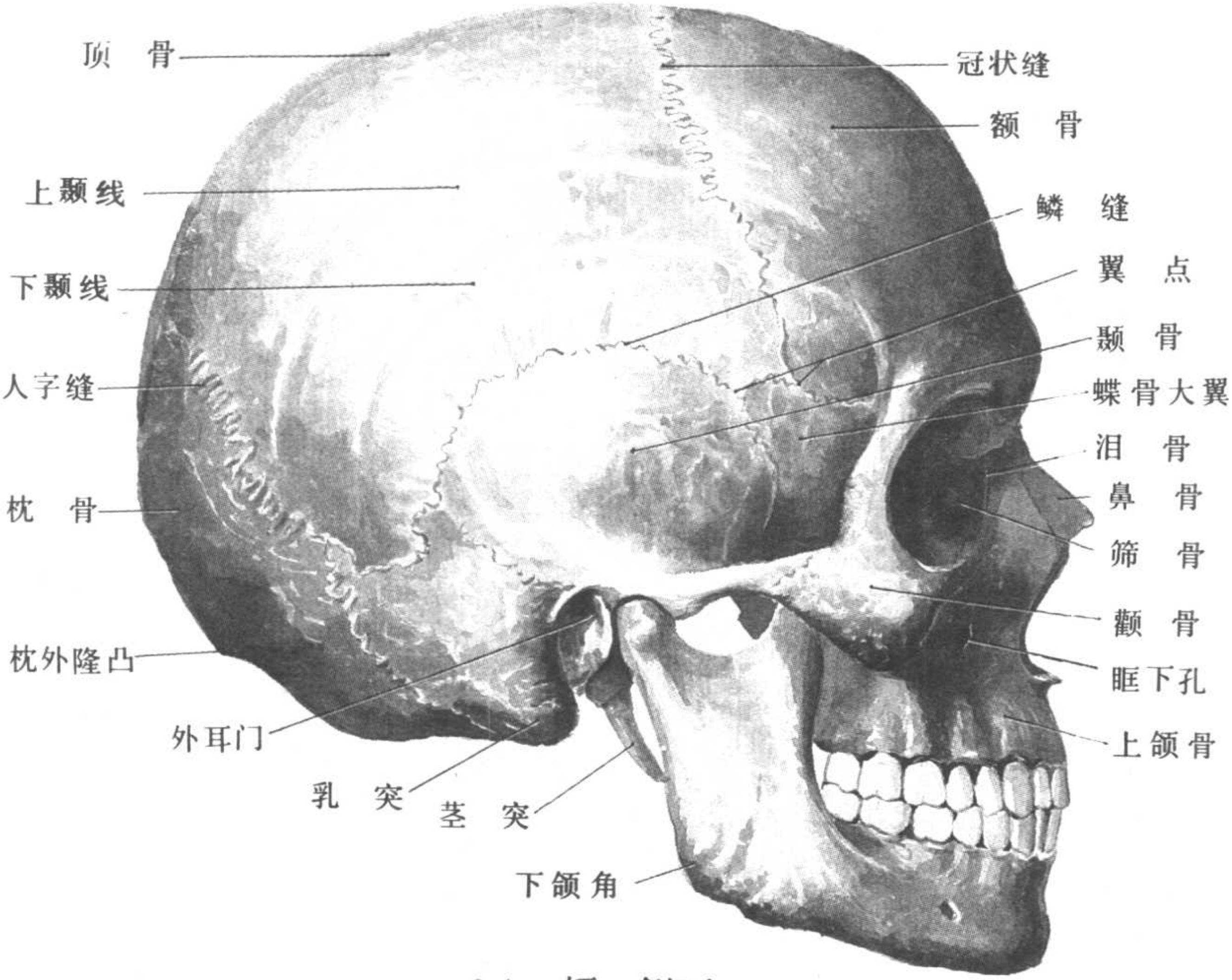
18. 肋椎关节



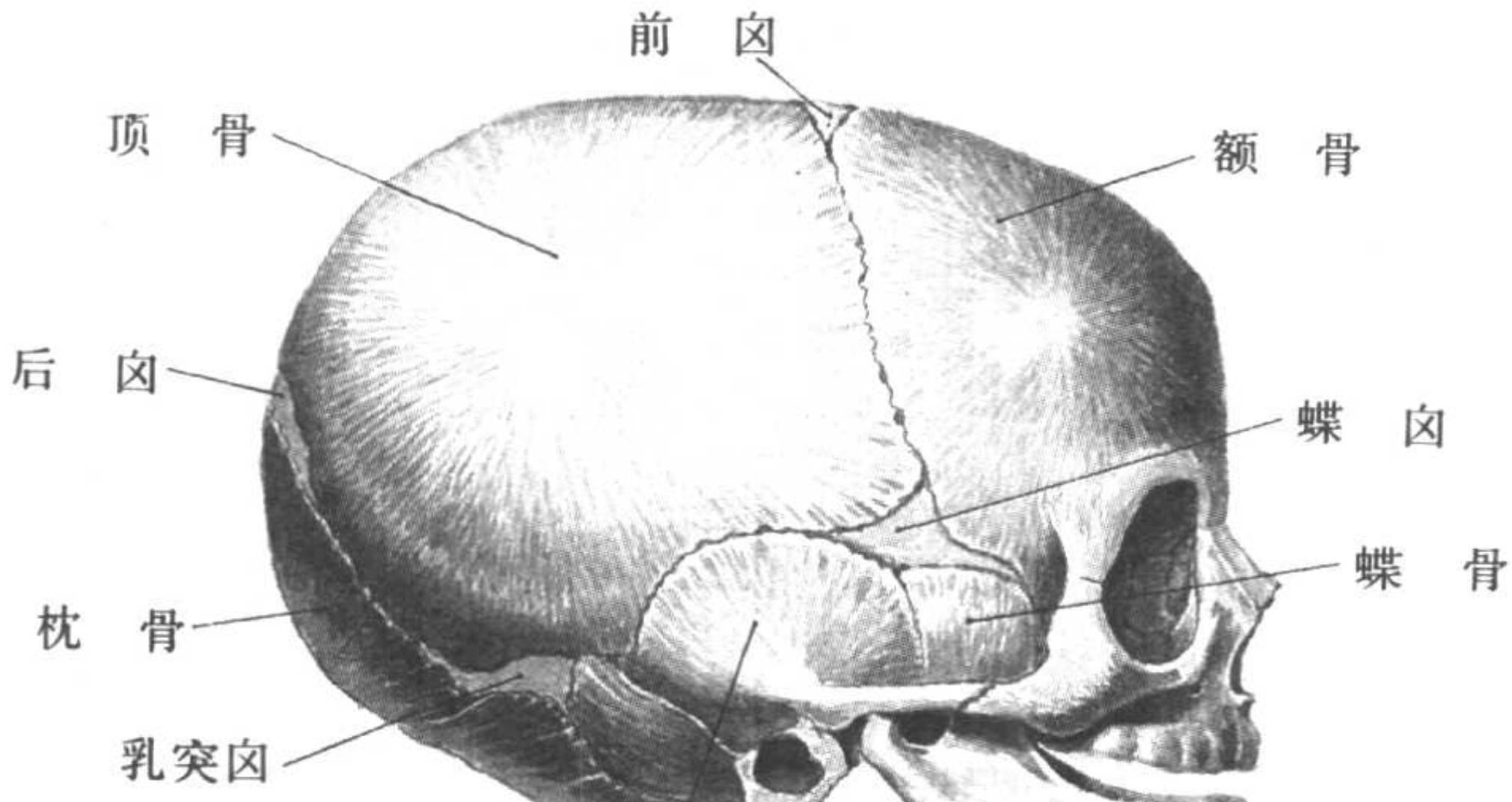
19. 胸肋关节


额 骨
眶上孔
泪腺窝
颞 窝
筛 骨
颧骨眶面
泪 骨
上颌骨眶面
上颌骨
下鼻甲
犁 骨
下颌骨
眉 弓
眉 间
额骨眶面
眶上裂
视神经管
眶下裂
眶下沟
眶下孔
鼻 腔
下颌支
颏 孔

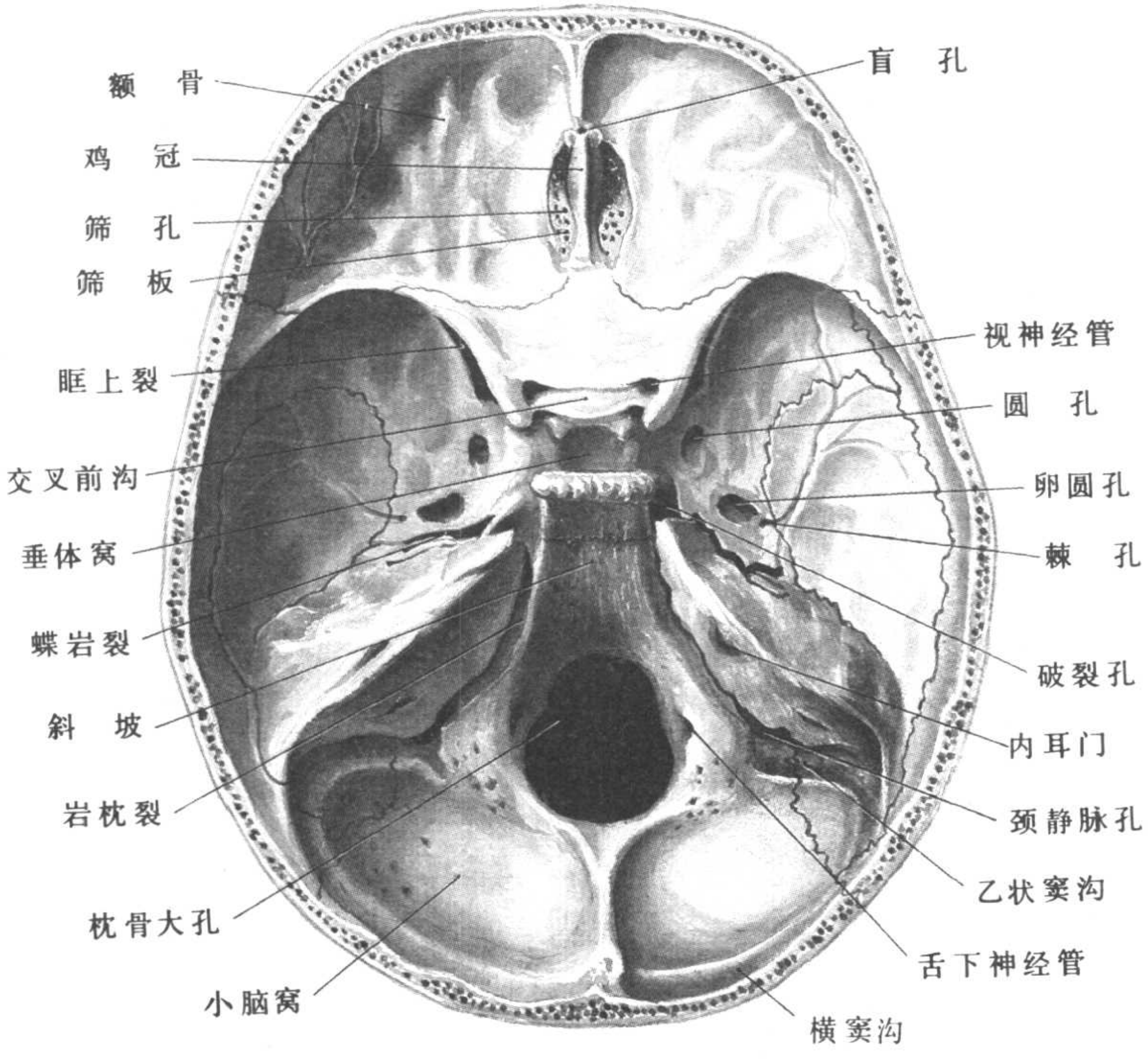
20. 颅 前面



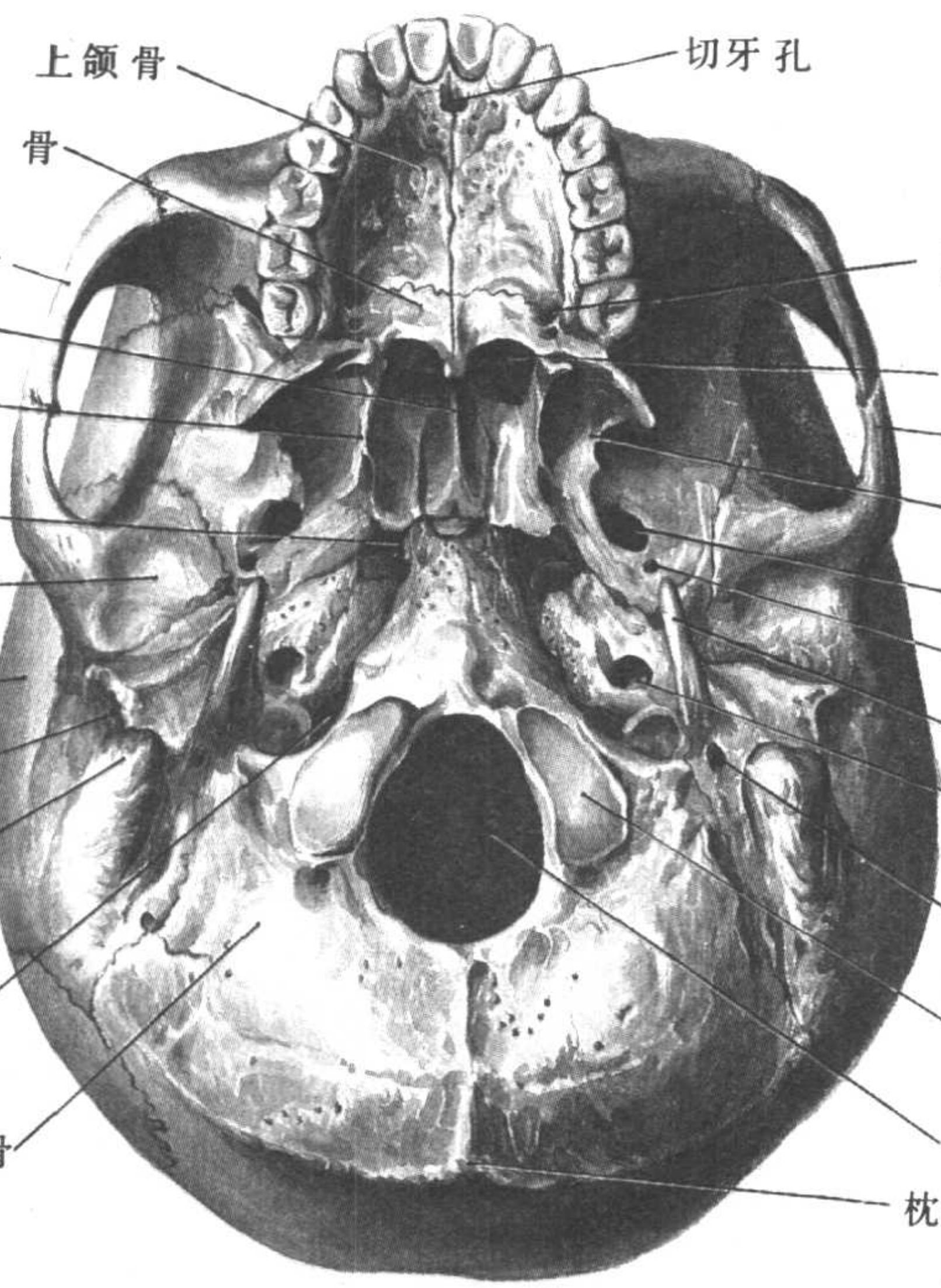
21. 颅　侧面



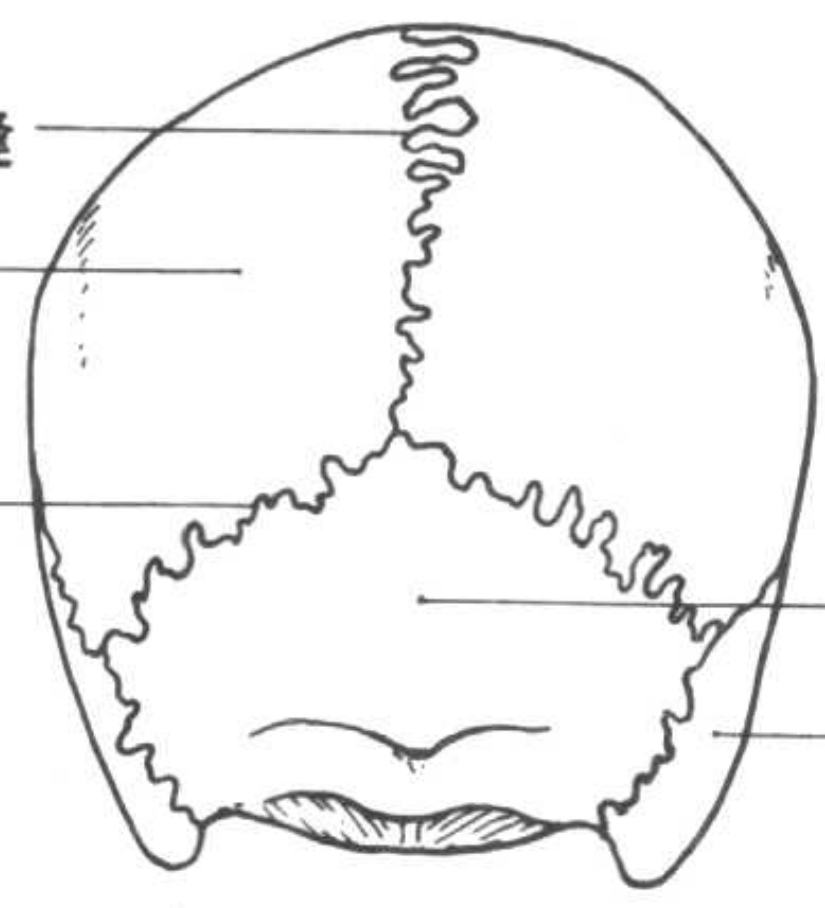
22. 新生儿颅


额 骨
盲 孔
鸡 冠
筛 孔
筛 板
视神经管
眶上裂
圆 孔
交叉前沟
卵圆孔
垂体窝
棘 孔
蝶岩裂
破裂孔
斜 坡
内耳门
岩枕裂
颈静脉孔
乙状窦沟
枕骨大孔
舌下神经管
小脑窝
横窦沟

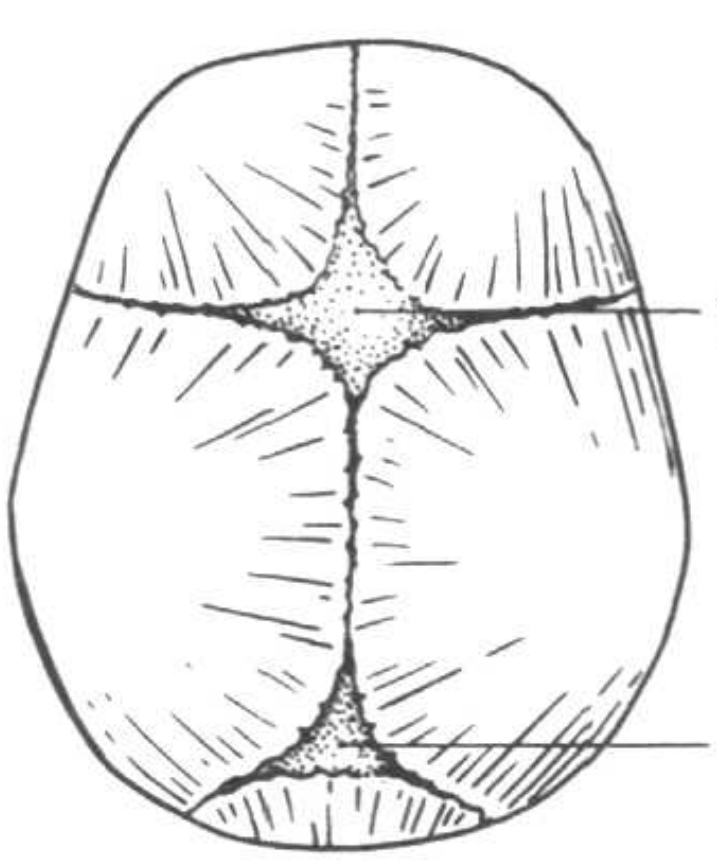
23. 颅底 内面



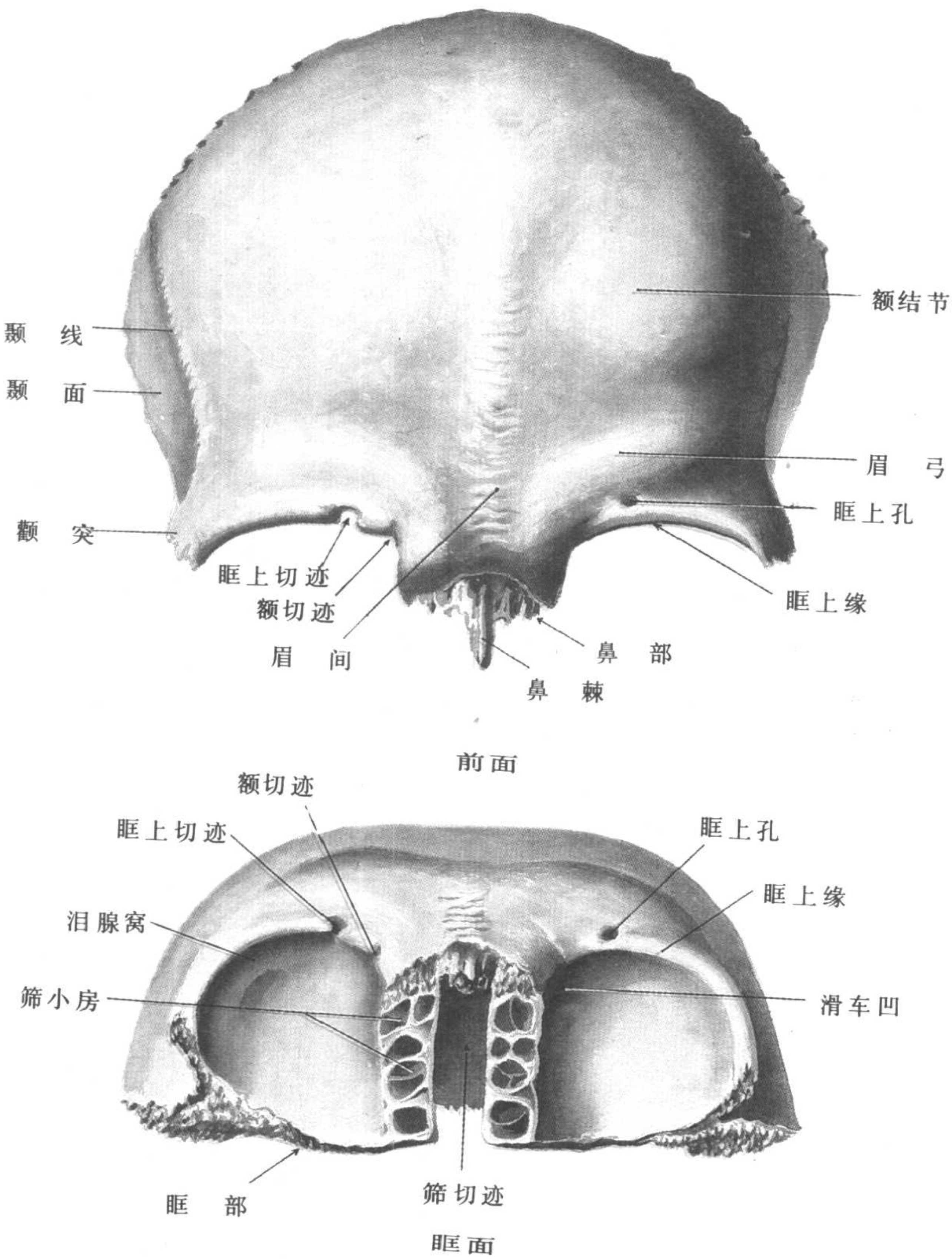
24. 颅底 外面



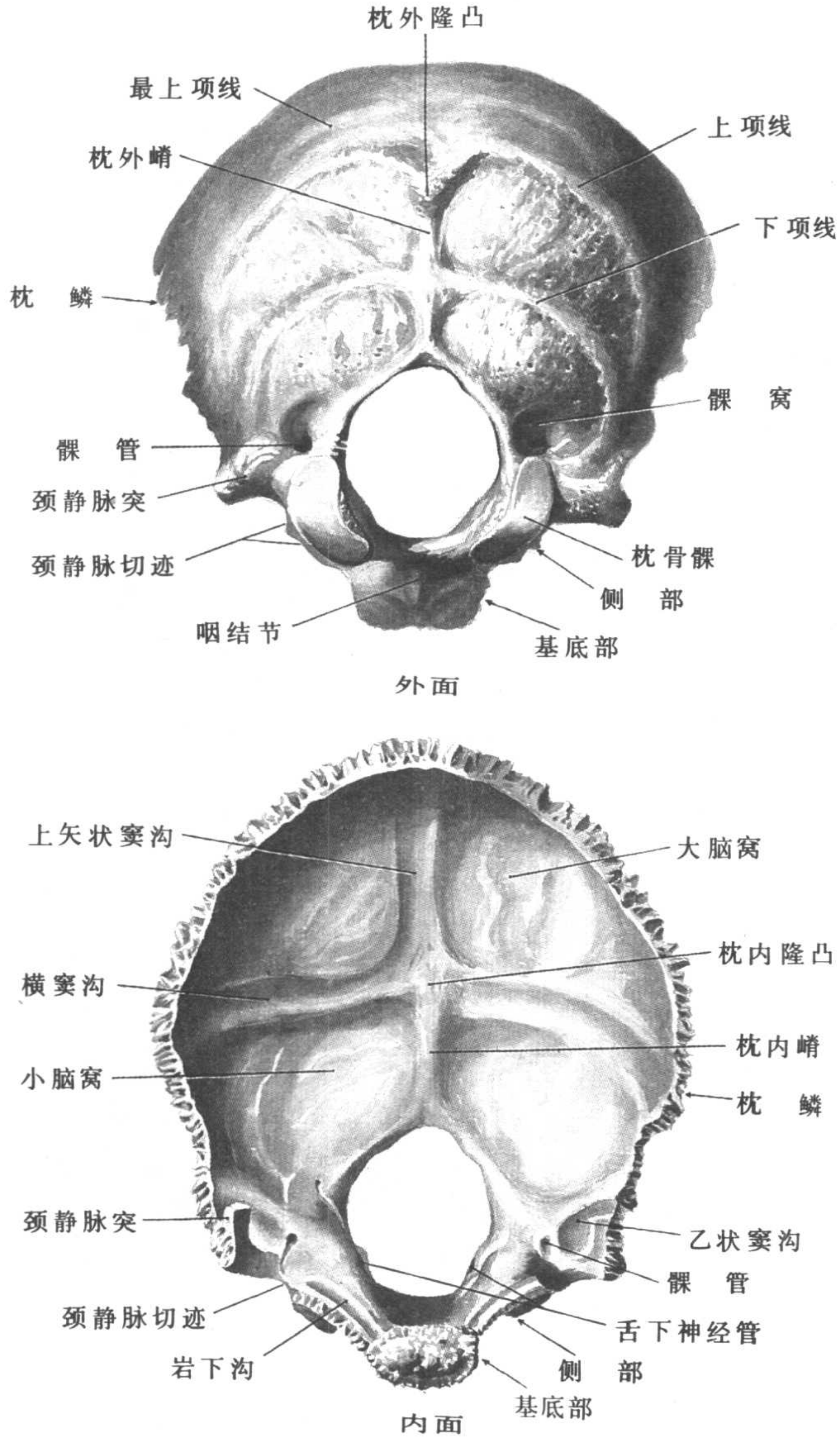
25. 颅缝



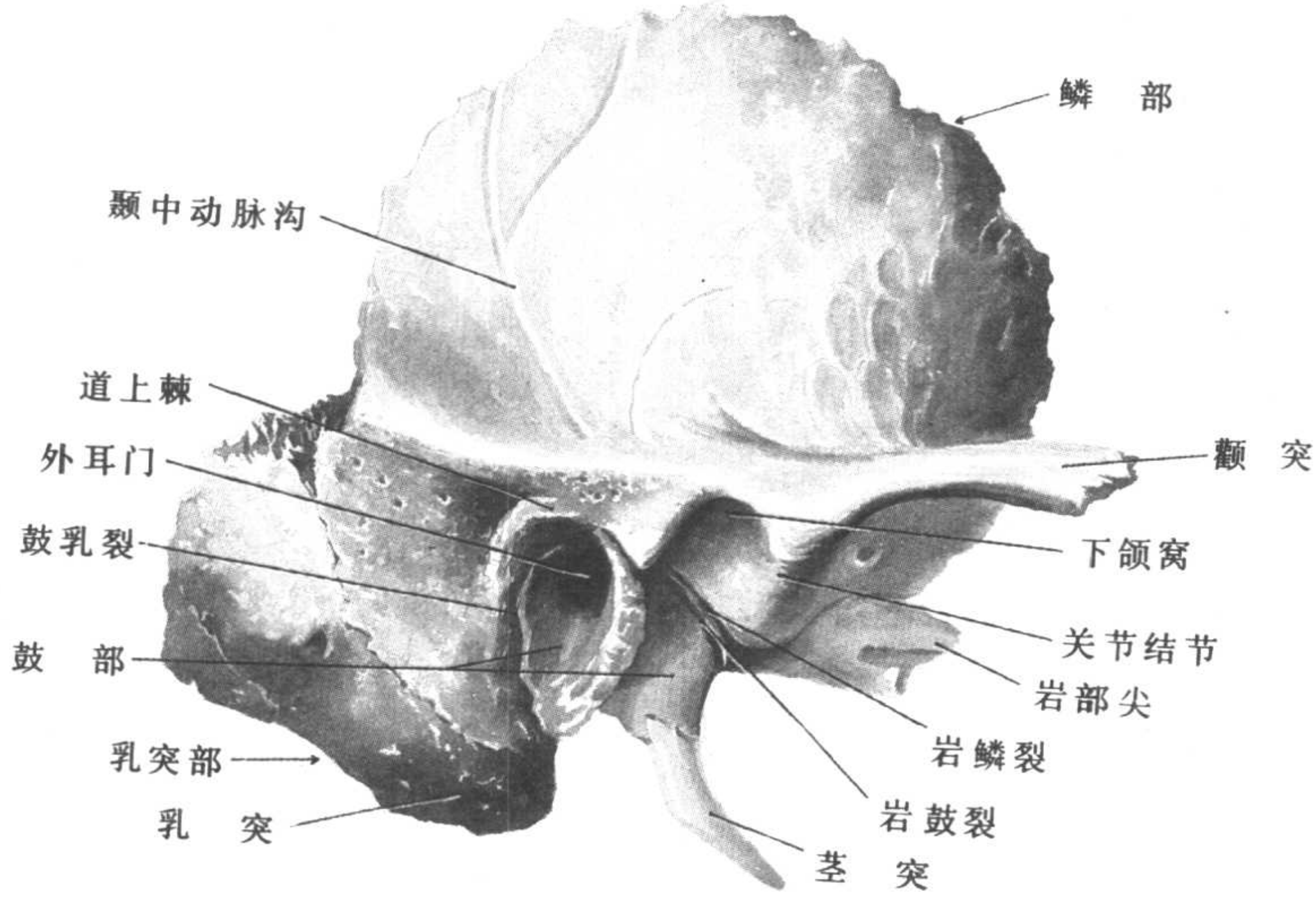
26. 颅囟 上面


额结节
颞 线
颞 面
眉 弓
眶上孔
颧 突
眶上切迹
额切迹
眶上缘
眉 间
鼻 部
鼻 棘
前面
额切迹
眶上切迹
眶上孔
眶上缘
泪腺窝
筛小房
滑车凹
眶 部
筛切迹
眶面

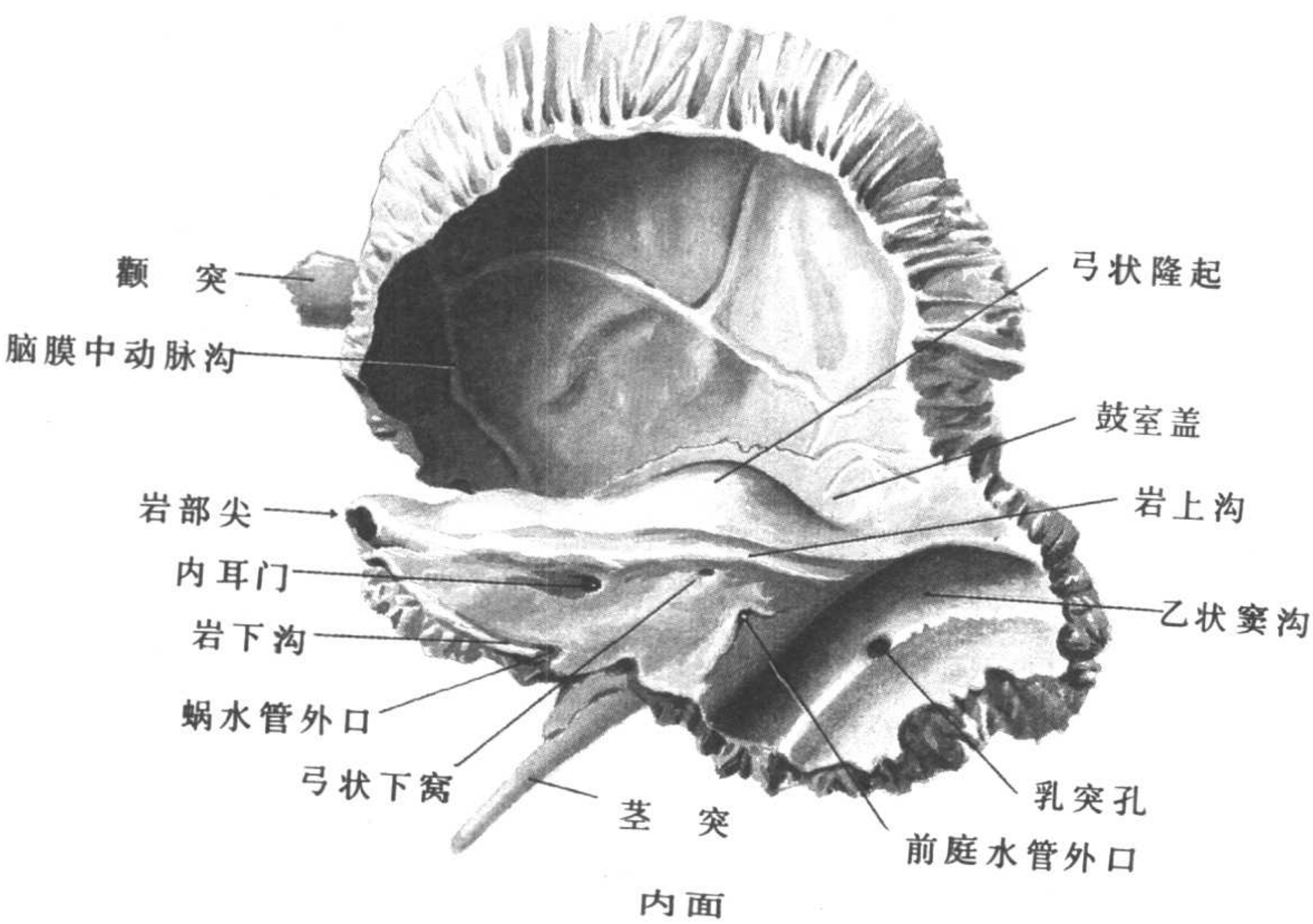
27. 额 骨


枕外隆凸
最上项线
上项线
枕外嵴
下项线
枕　鳞
髁　窝
髁　管
颈静脉突
颈静脉切迹
枕骨髁
侧　部
咽结节
基底部
外面
上矢状窦沟
大脑窝
枕内隆凸
横窦沟
枕内嵴
小脑窝
枕　鳞
颈静脉突
乙状窦沟
髁　管
颈静脉切迹
舌下神经管
岩下沟
侧　部
基底部
内面

28．枕　骨

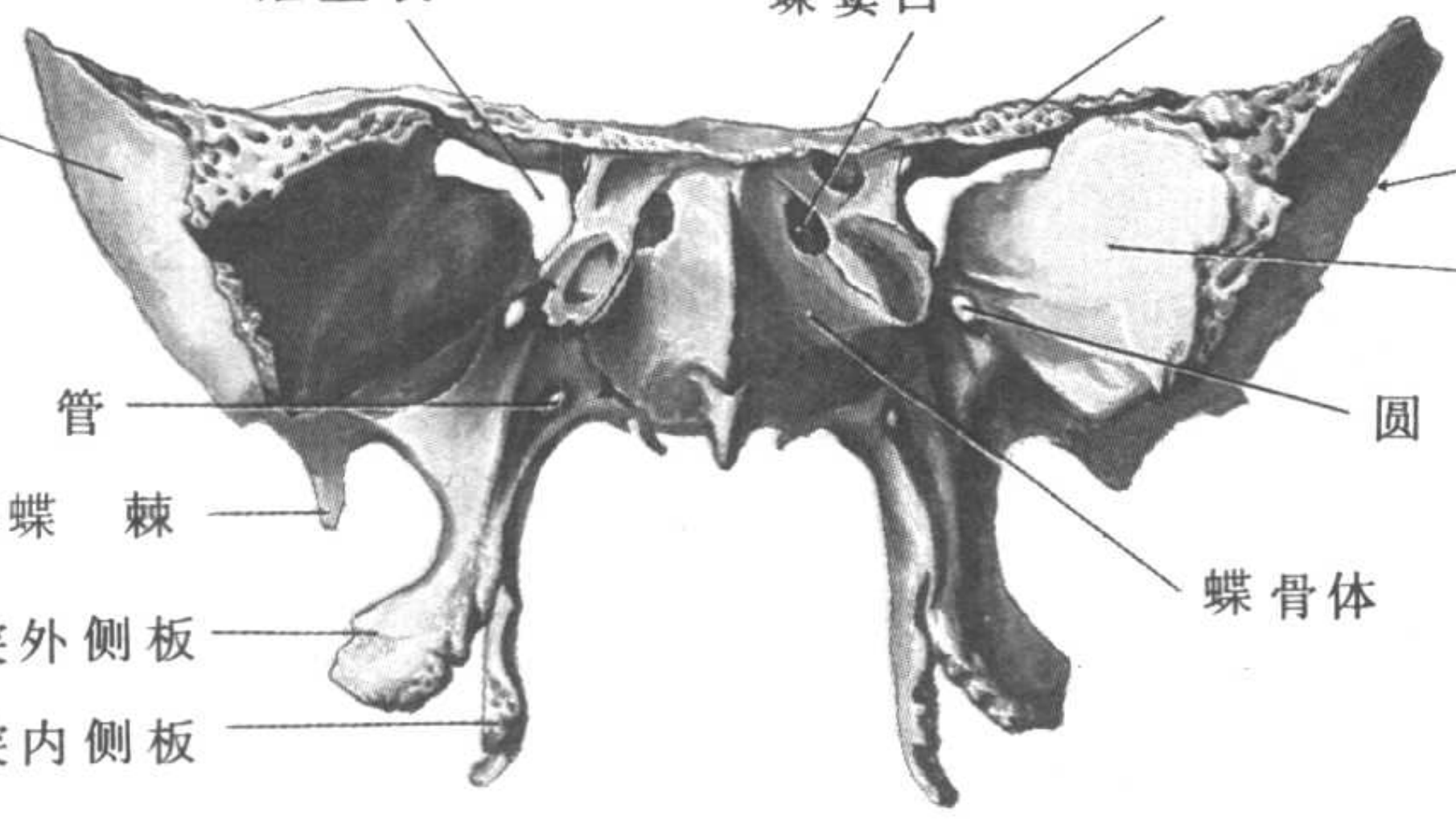

鳞 部
颞中动脉沟
道上棘
外耳门
鼓乳裂
鼓 部
乳突部
乳 突
颧 突
下颌窝
关节结节
岩部尖
岩鳞裂
岩鼓裂
茎 突

外面


颧 突
脑膜中动脉沟
岩部尖
内耳门
岩下沟
蜗水管外口
弓状下窝
茎 突
弓状隆起
鼓室盖
岩上沟
乙状窦沟
乳突孔
前庭水管外口

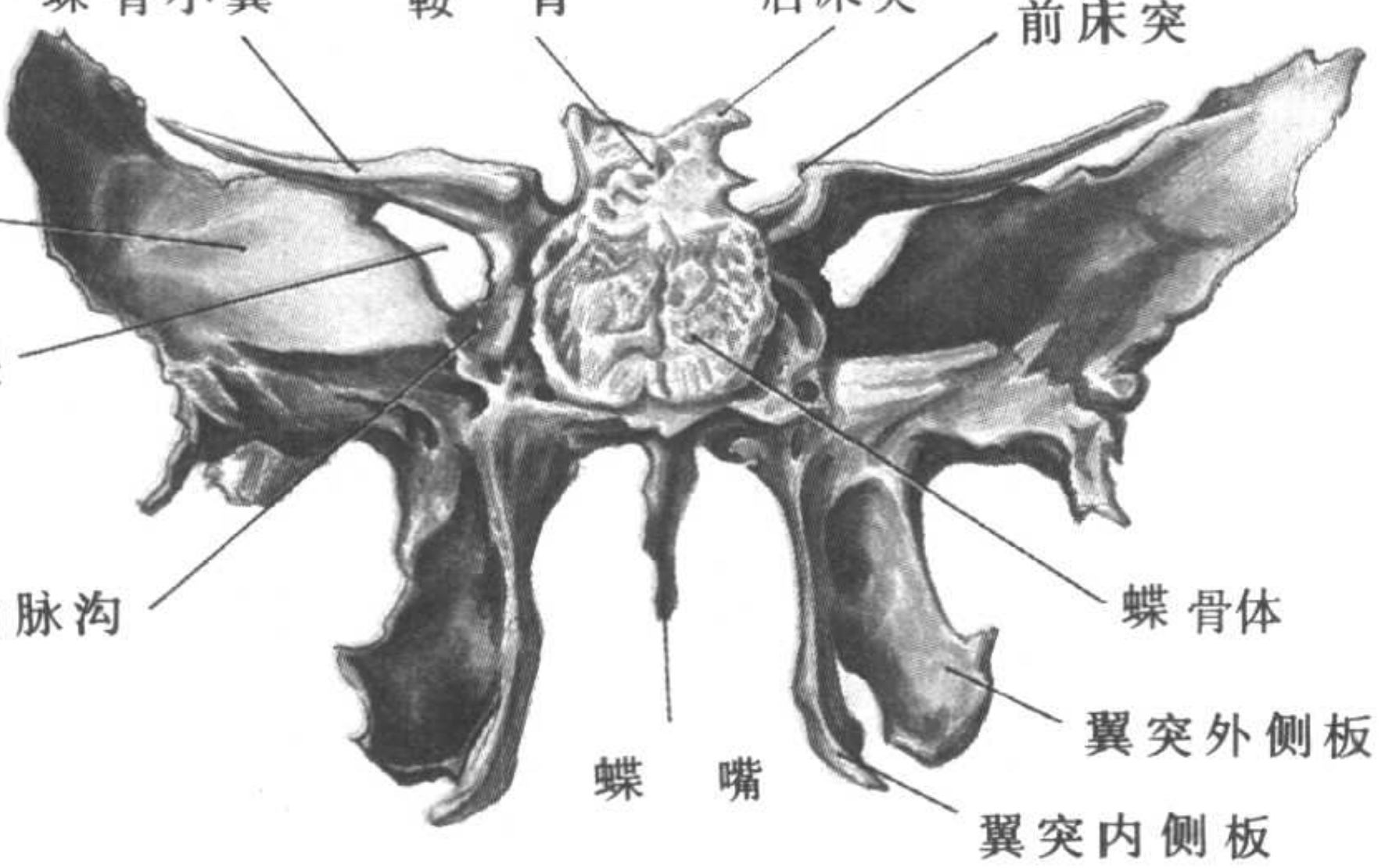
内面

29. 颞 骨



眶上裂
蝶窦口
蝶骨小翼
颞　面
蝶骨大翼
眶　面
翼　管
圆　孔
蝶　棘
蝶骨体
翼突外侧板
翼突内侧板

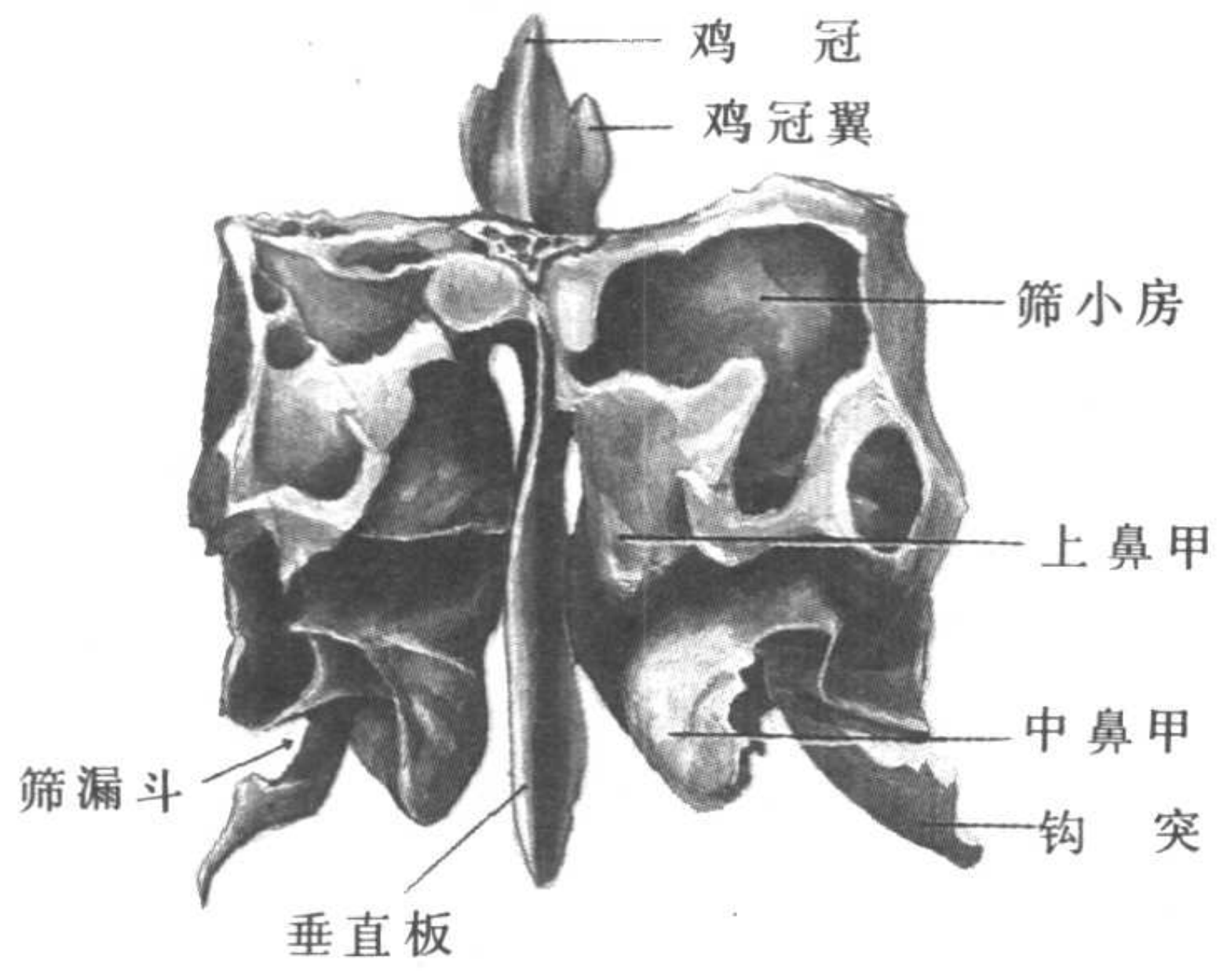
前面



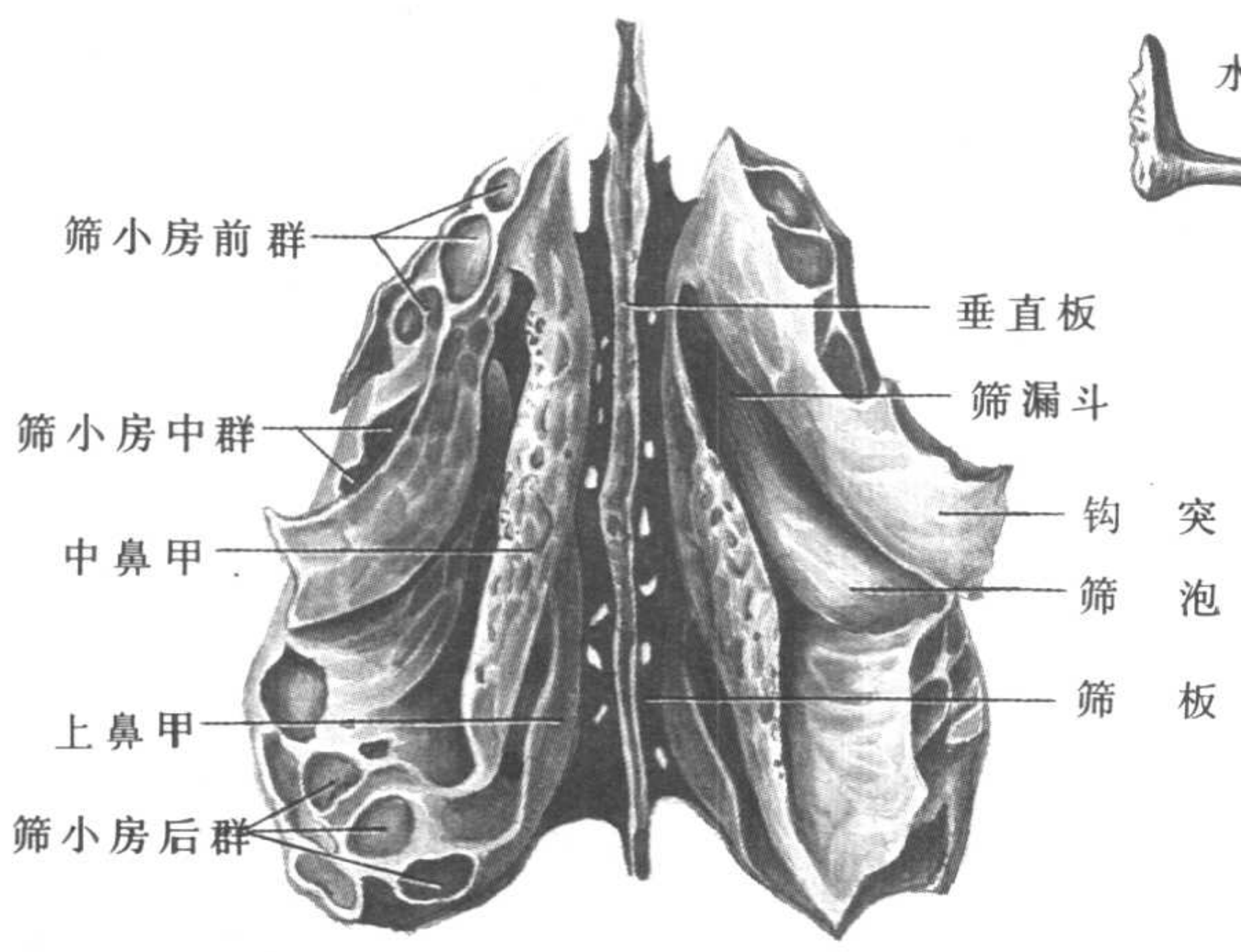
蝶骨小翼
鞍　背
后床突
前床突
蝶骨大翼
眶上裂
颈动脉沟
蝶骨体
翼突外侧板
蝶　嘴
翼突内侧板

后面

30. 蝶　骨

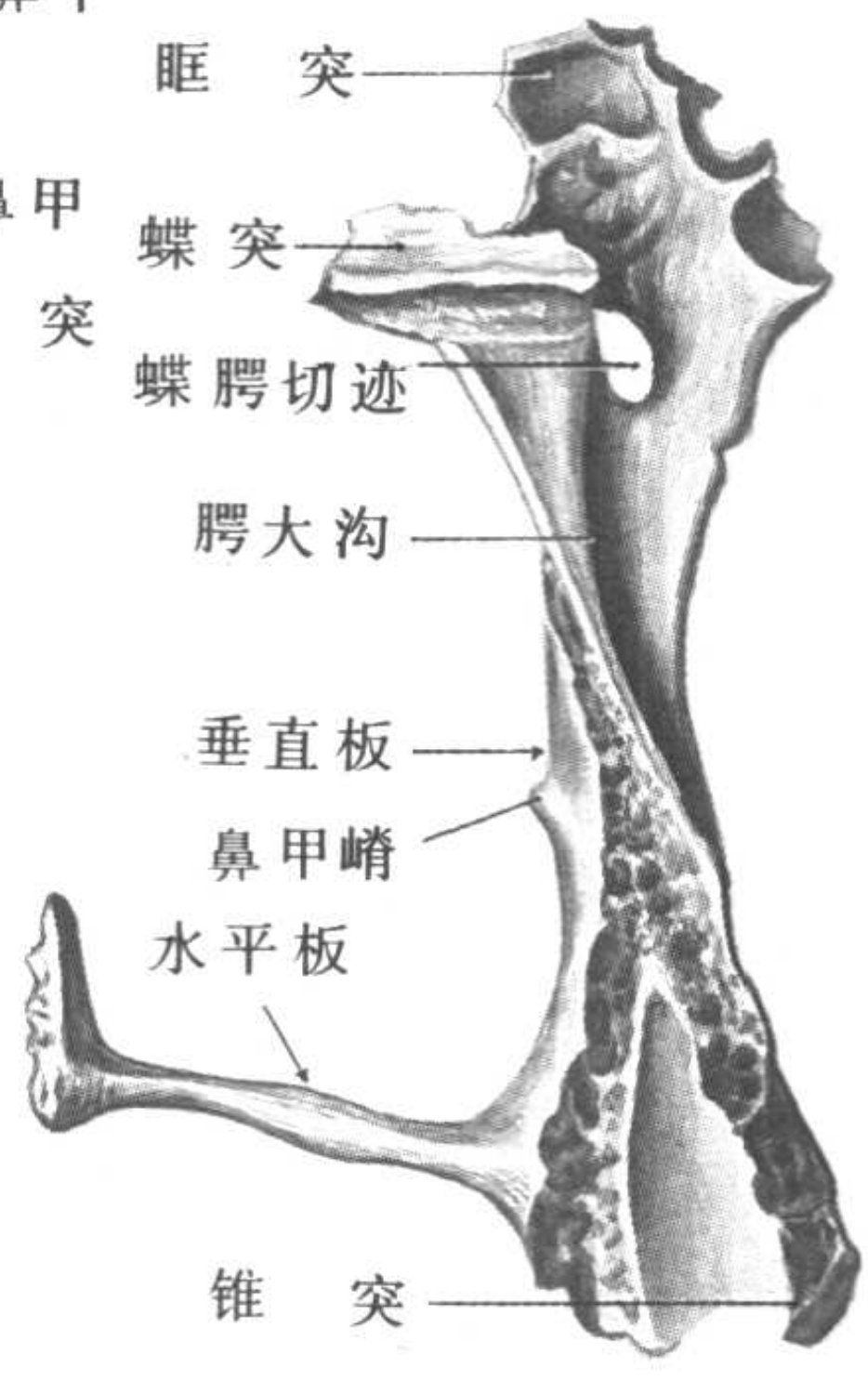


后面

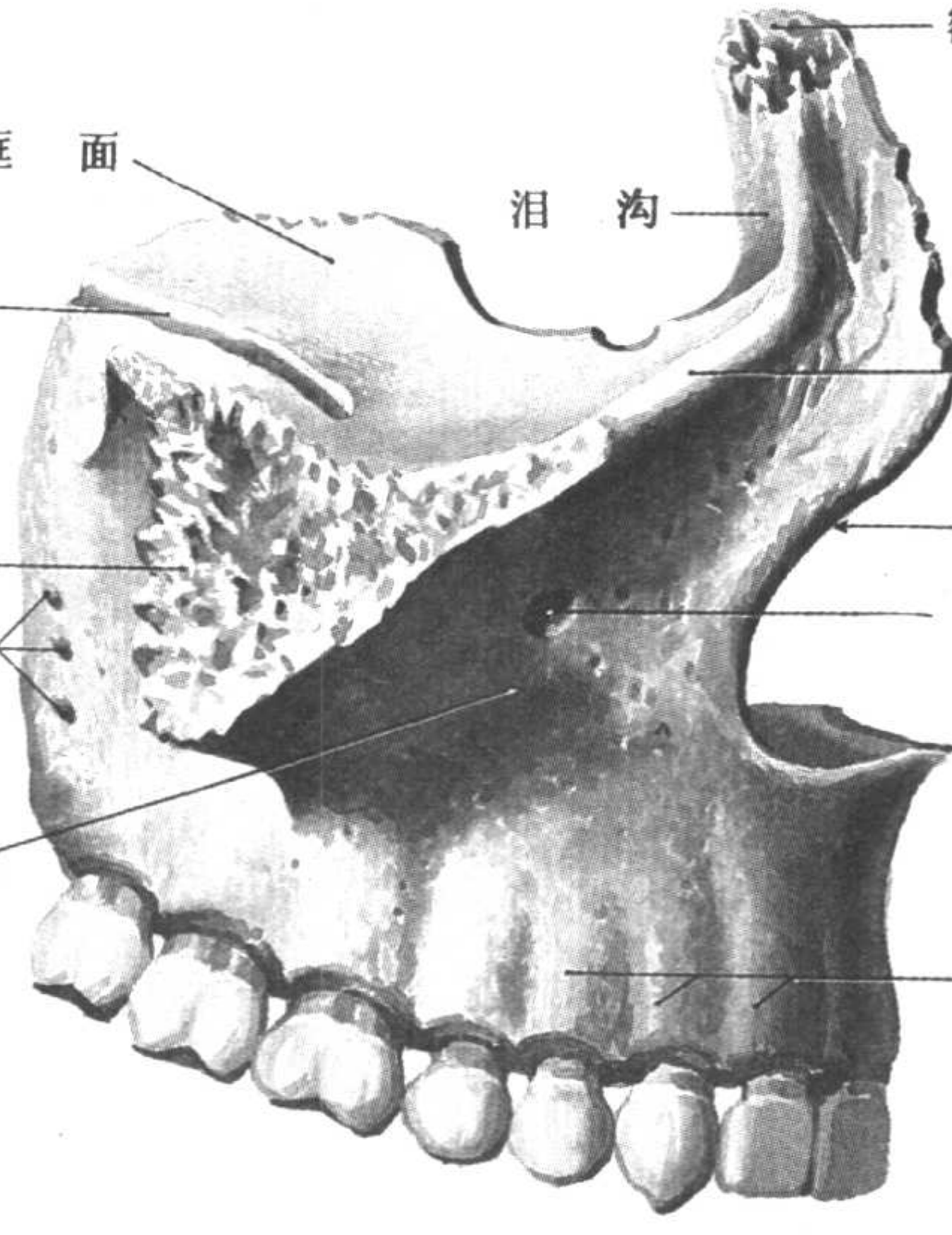


下面

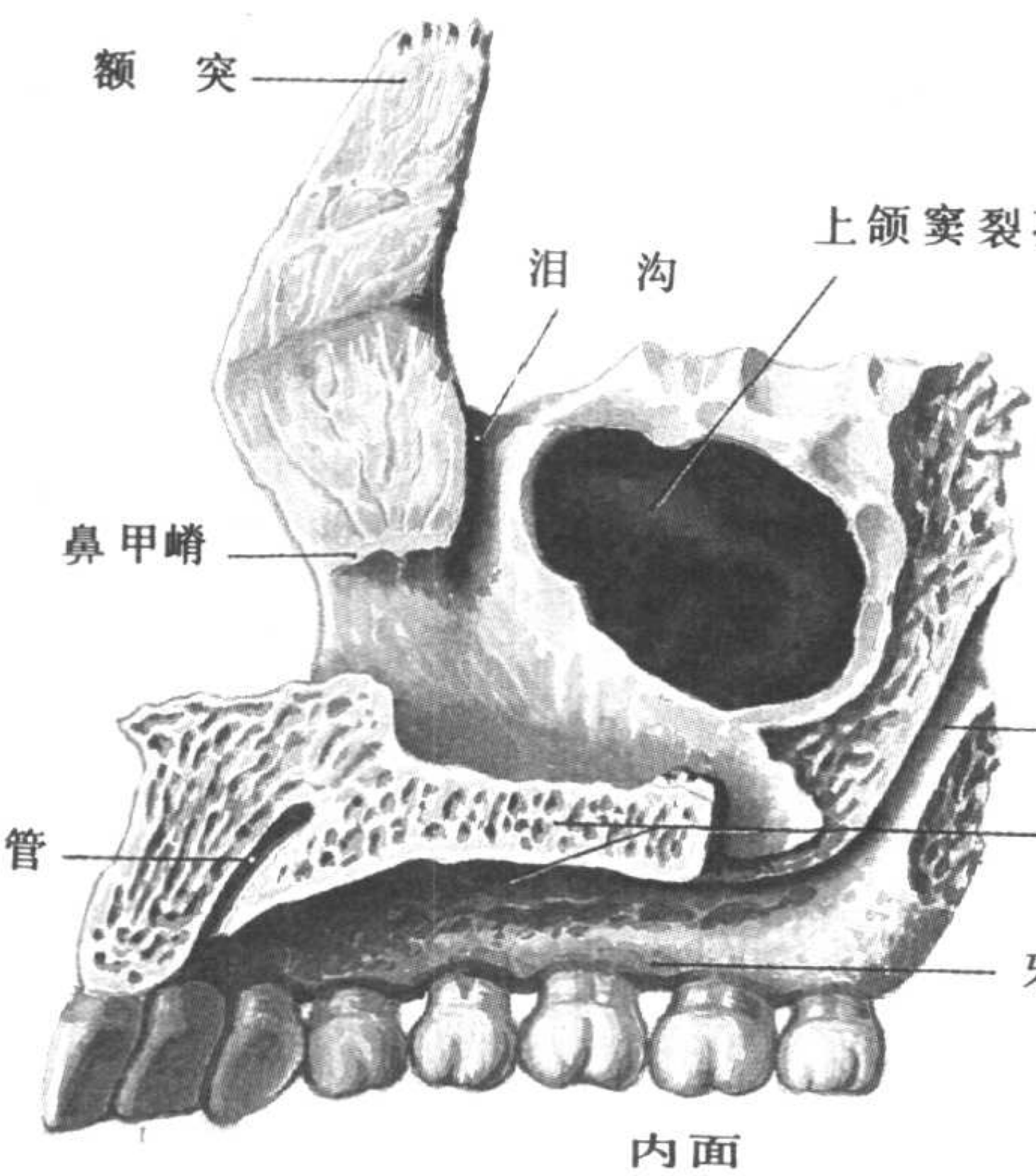
31. 筛　骨



32. 腭骨　后面

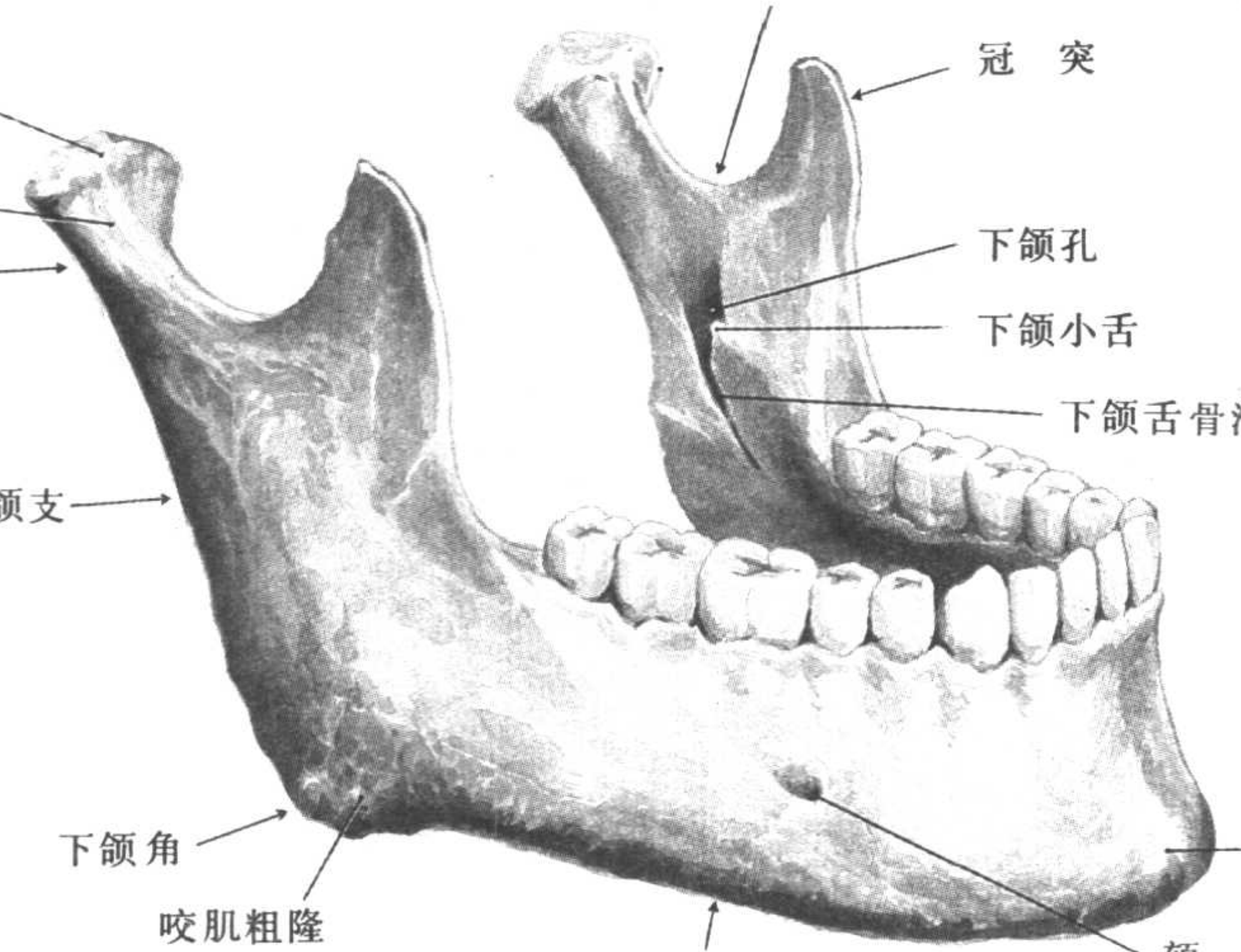

额　突
眶　面
泪　沟
眶下沟
眶下缘
鼻切迹
颧　突
眶下孔
牙槽孔
鼻前棘
尖牙窝
牙槽轭

外面

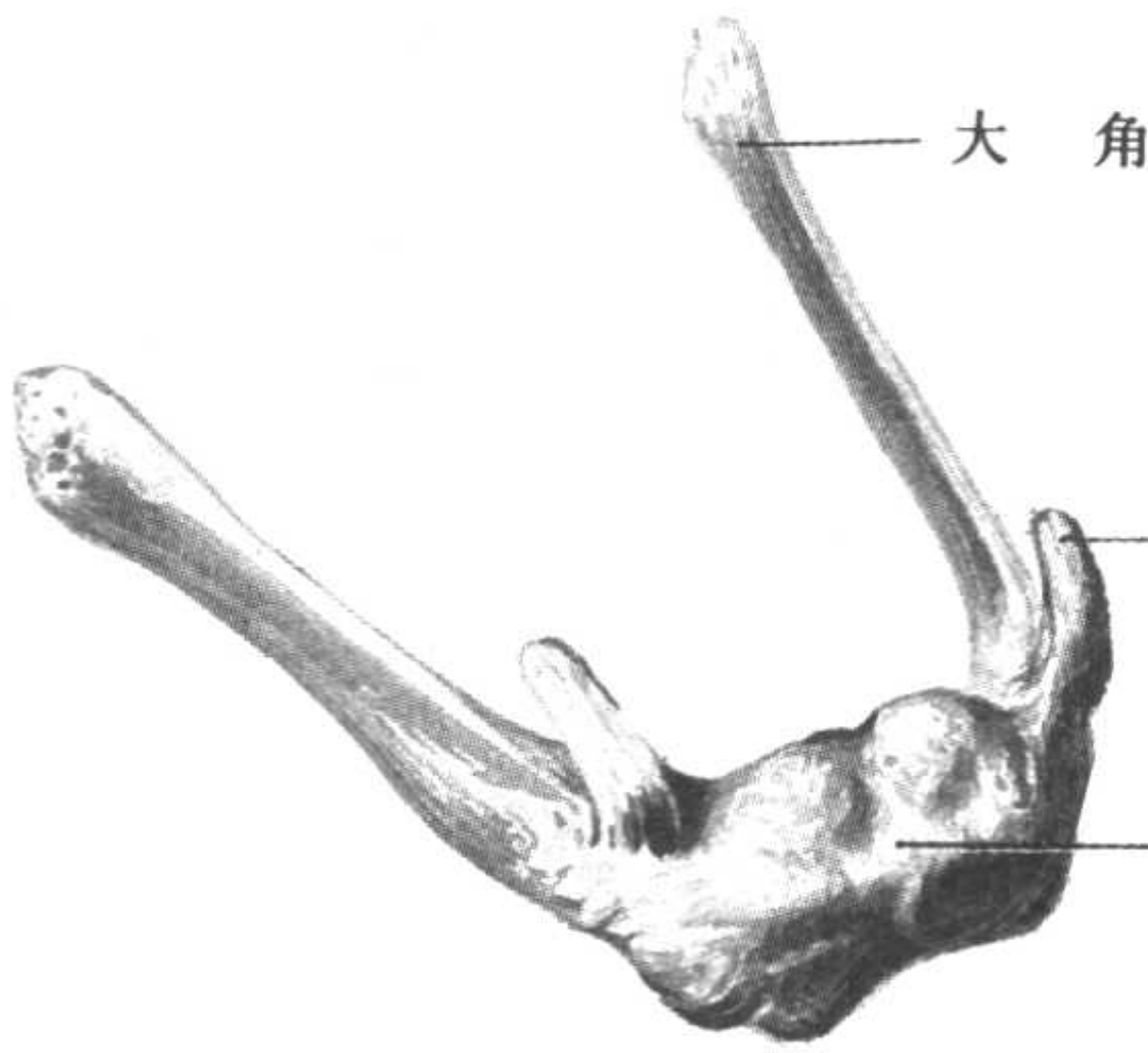

额　突
上颌窦裂孔
泪　沟
鼻甲嵴
翼腭沟
切牙管
腭　突
牙槽突

内面

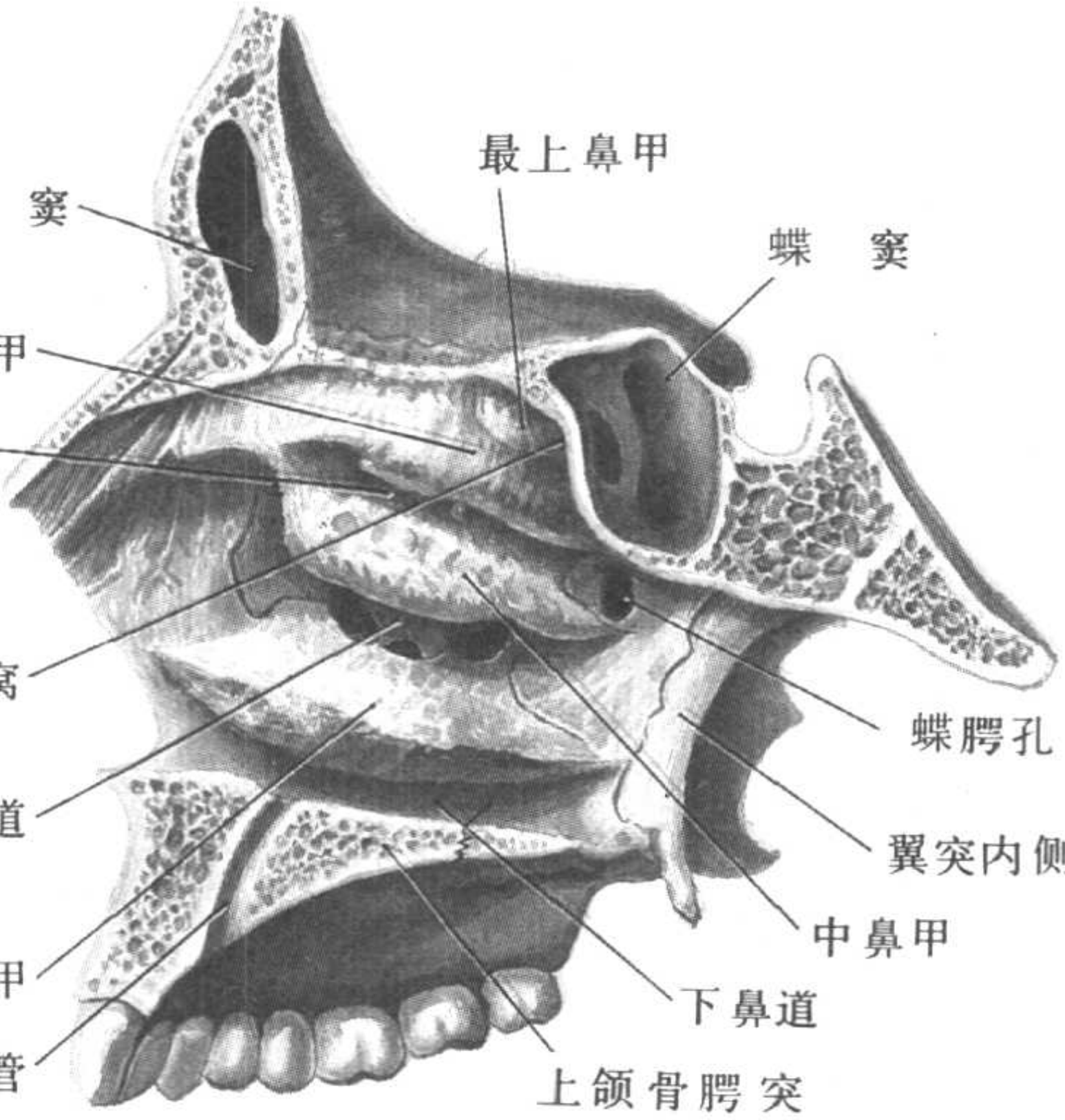
33. 上颌骨


下颌切迹
冠　突
下颌头
下颌颈
髁　突
下颌孔
下颌小舌
下颌舌骨沟
下颌支
下颌角
咬肌粗隆
下颌体
颏隆凸
颏　孔

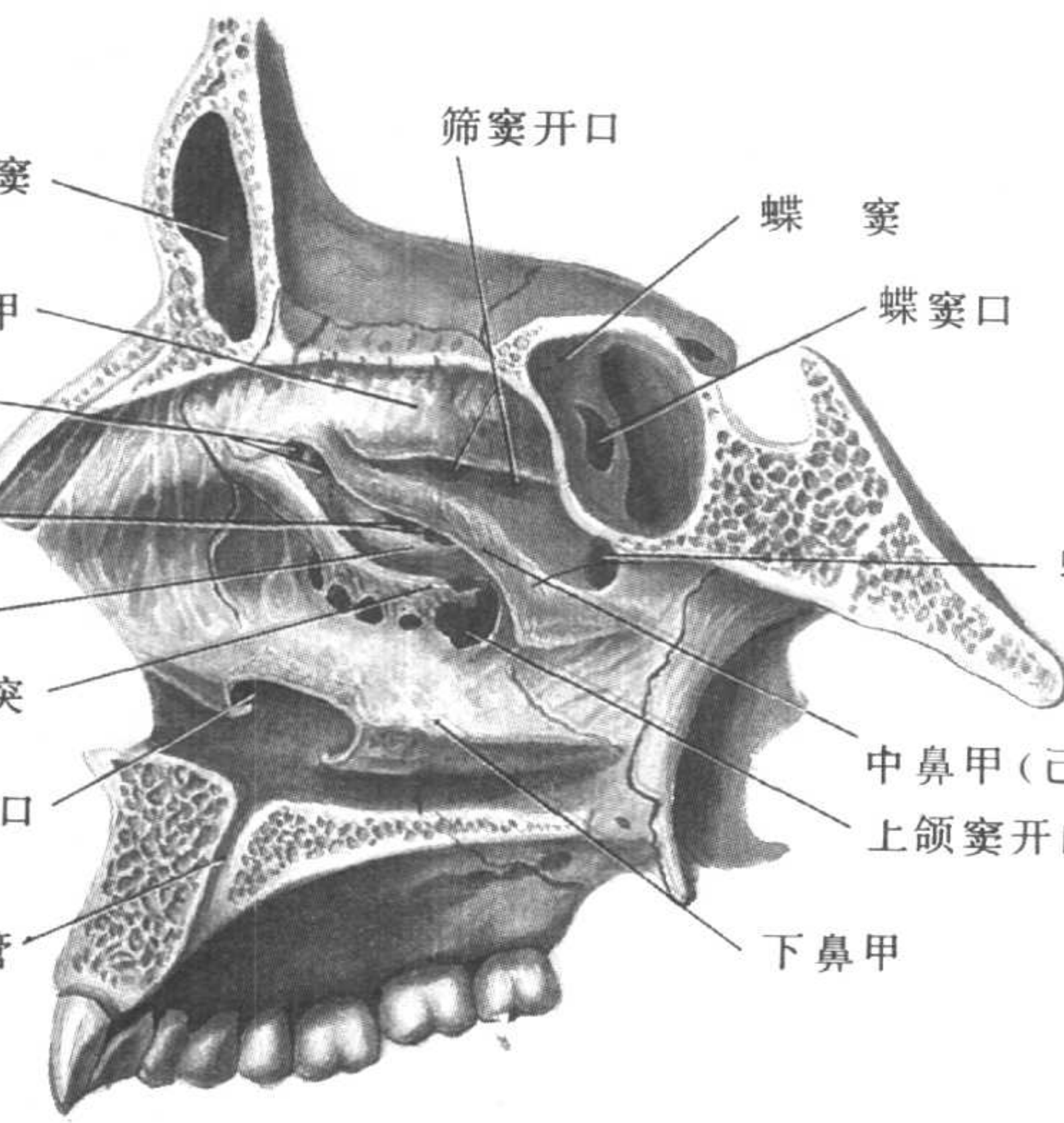
34．下颌骨


大　角
小　角
舌骨体

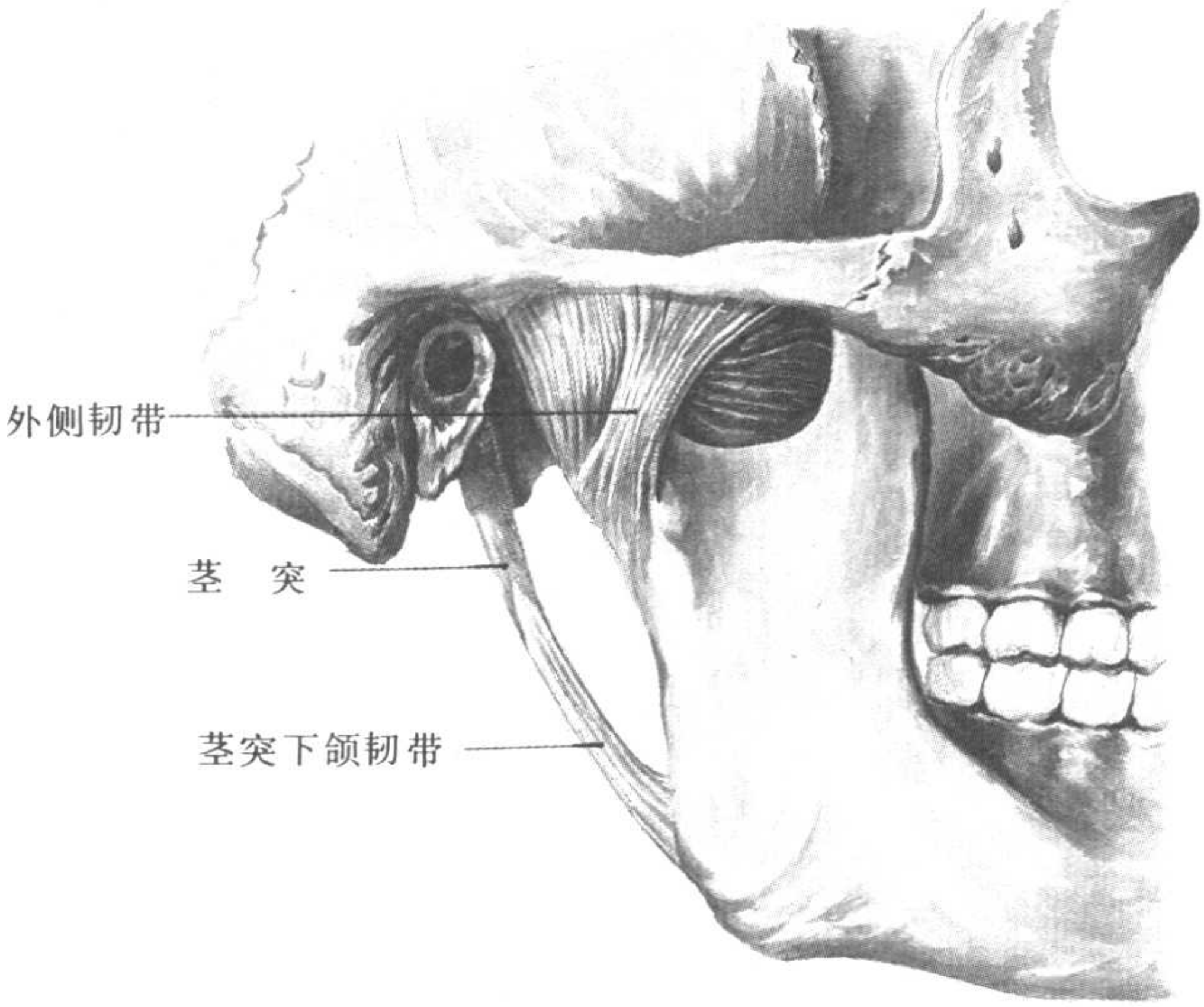
35．舌　骨

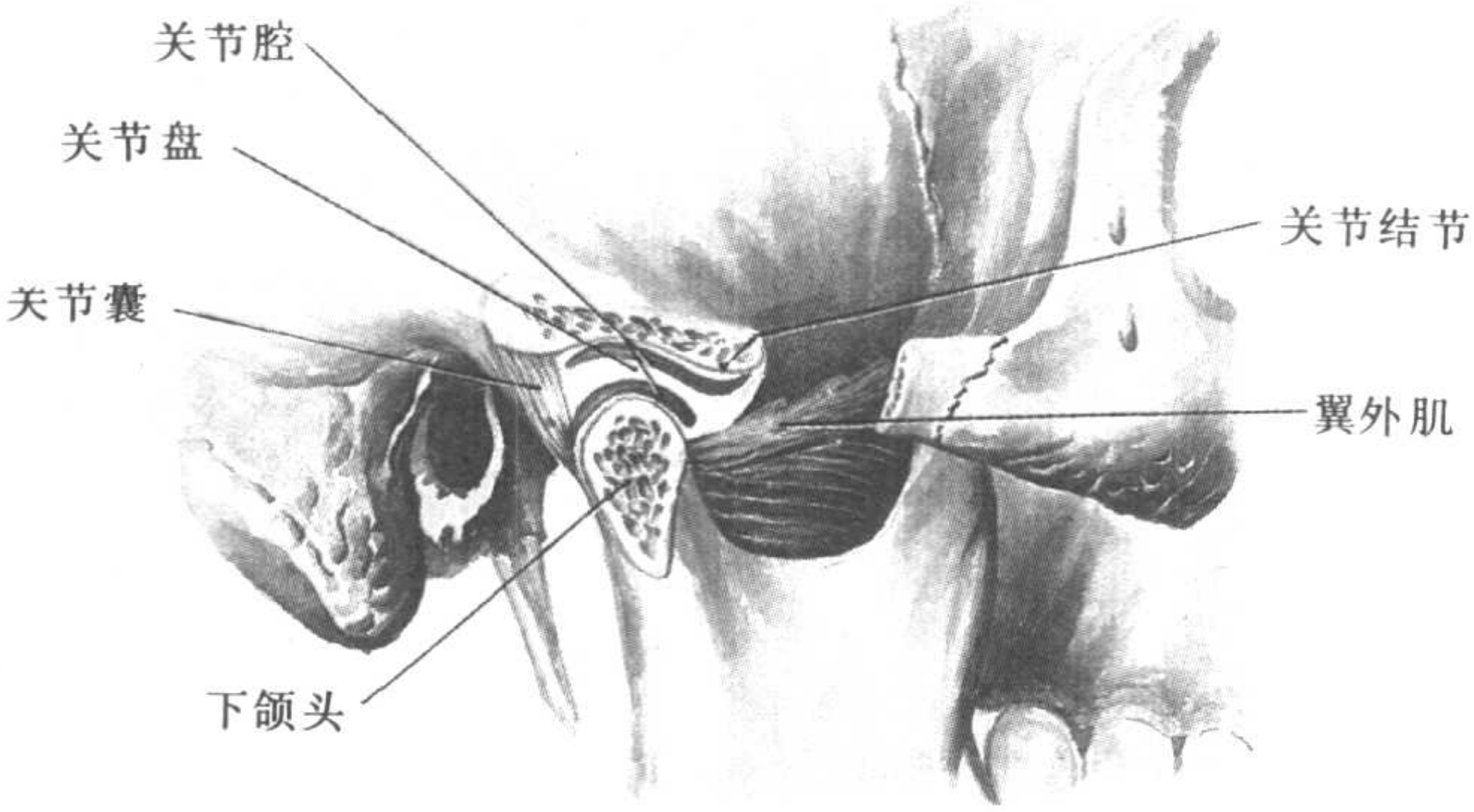


36. 骨性鼻腔外侧壁

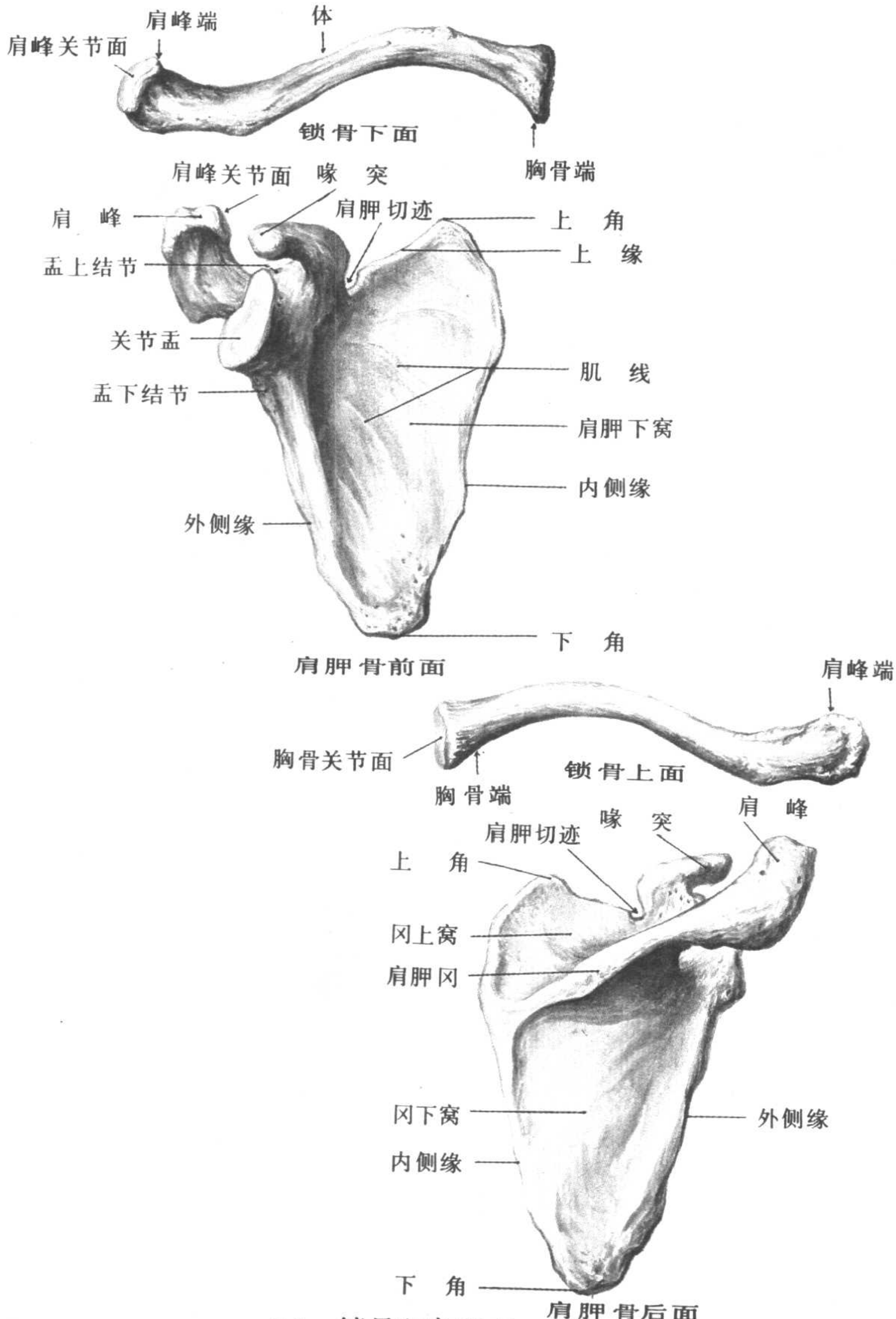


37. 骨性鼻旁窦及其开口

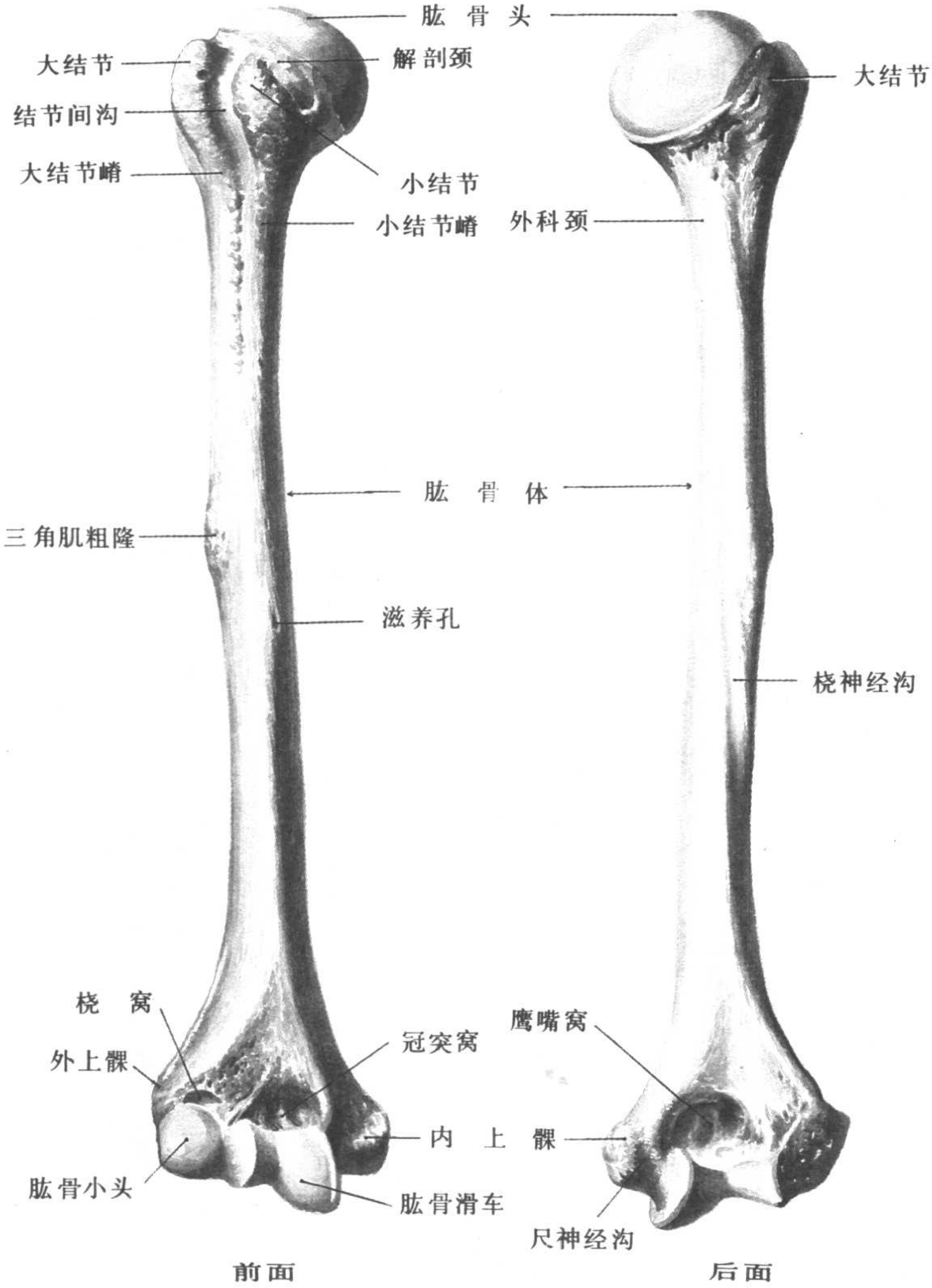




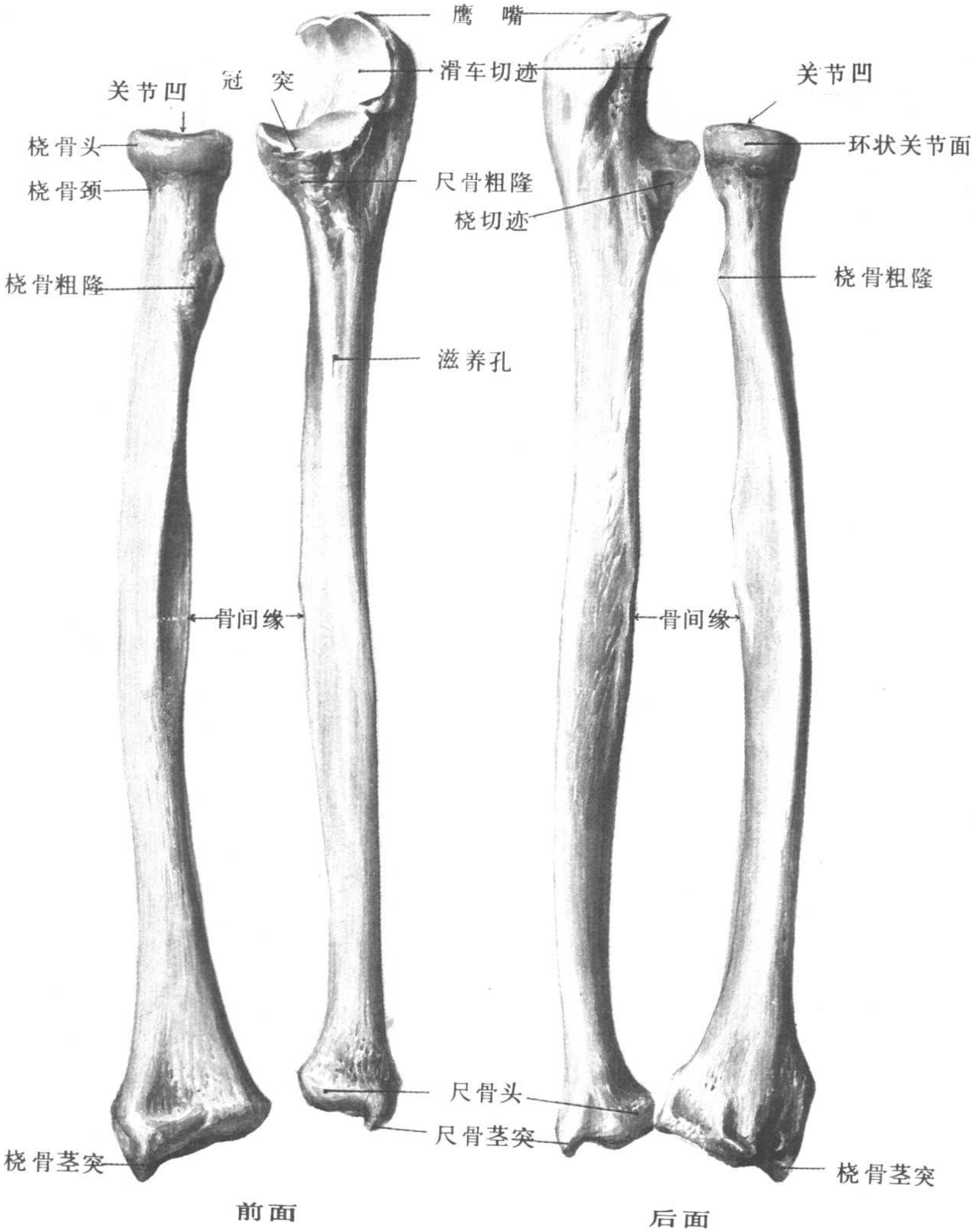
38. 颞下颌关节


肩峰关节面
肩峰端
体
锁骨下面
胸骨端
肩峰关节面
喙 突
肩 峰
肩胛切迹
上 角
上 缘
盂上结节
关节盂
肌 线
盂下结节
肩胛下窝
内侧缘
外侧缘
下 角
肩胛骨前面
肩峰端
胸骨关节面
锁骨上面
胸骨端
喙 突
肩 峰
肩胛切迹
上 角
冈上窝
肩胛冈
冈下窝
外侧缘
内侧缘
下 角
肩胛骨后面

39. 锁骨和肩胛骨

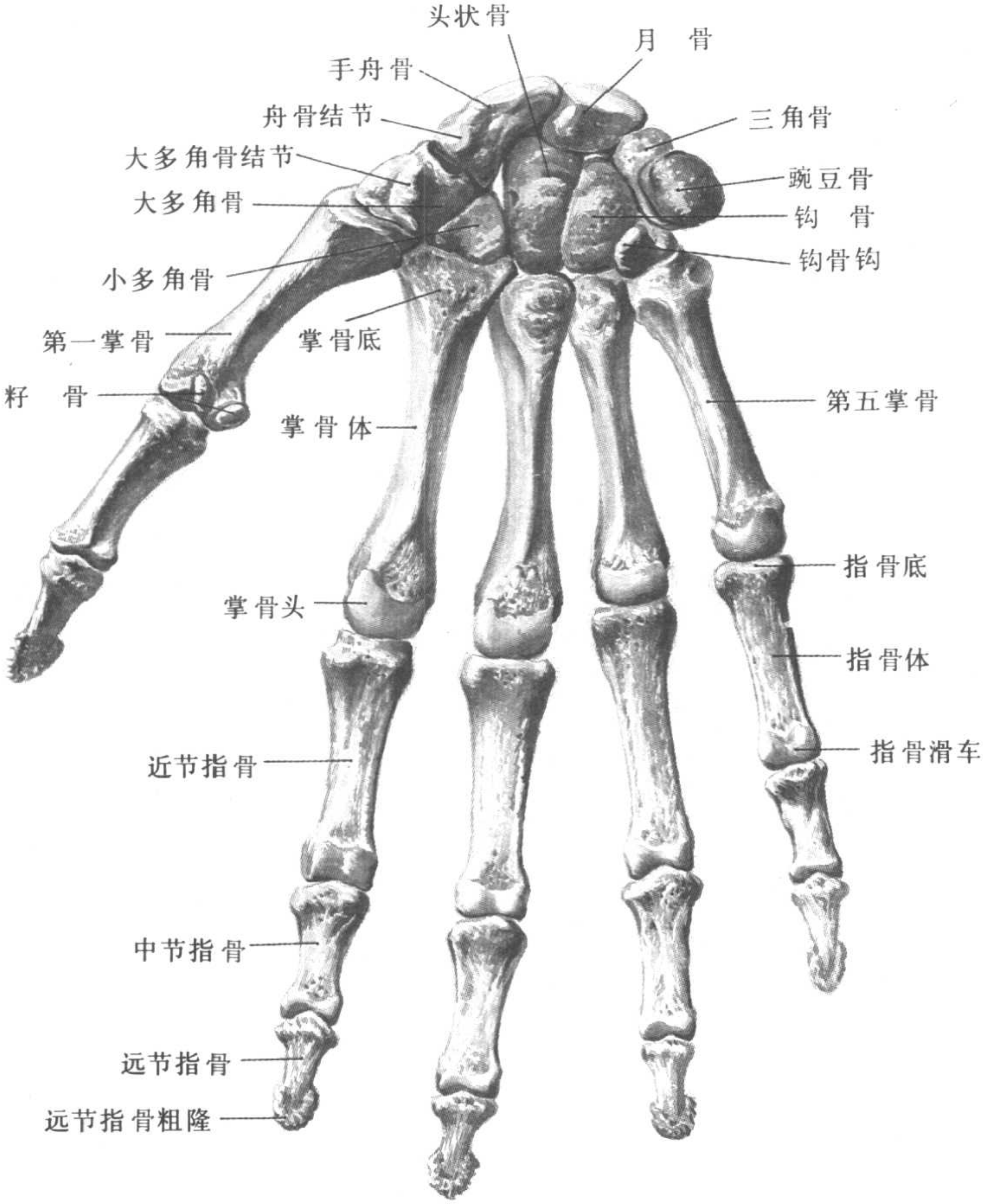

肱骨头
大结节
解剖颈
结节间沟
大结节嵴
小结节
小结节嵴
外科颈
大结节
肱骨体
三角肌粗隆
滋养孔
桡神经沟
桡窝
外上髁
冠突窝
鹰嘴窝
内上髁
肱骨小头
肱骨滑车
尺神经沟
前面
后面

40. 肱骨



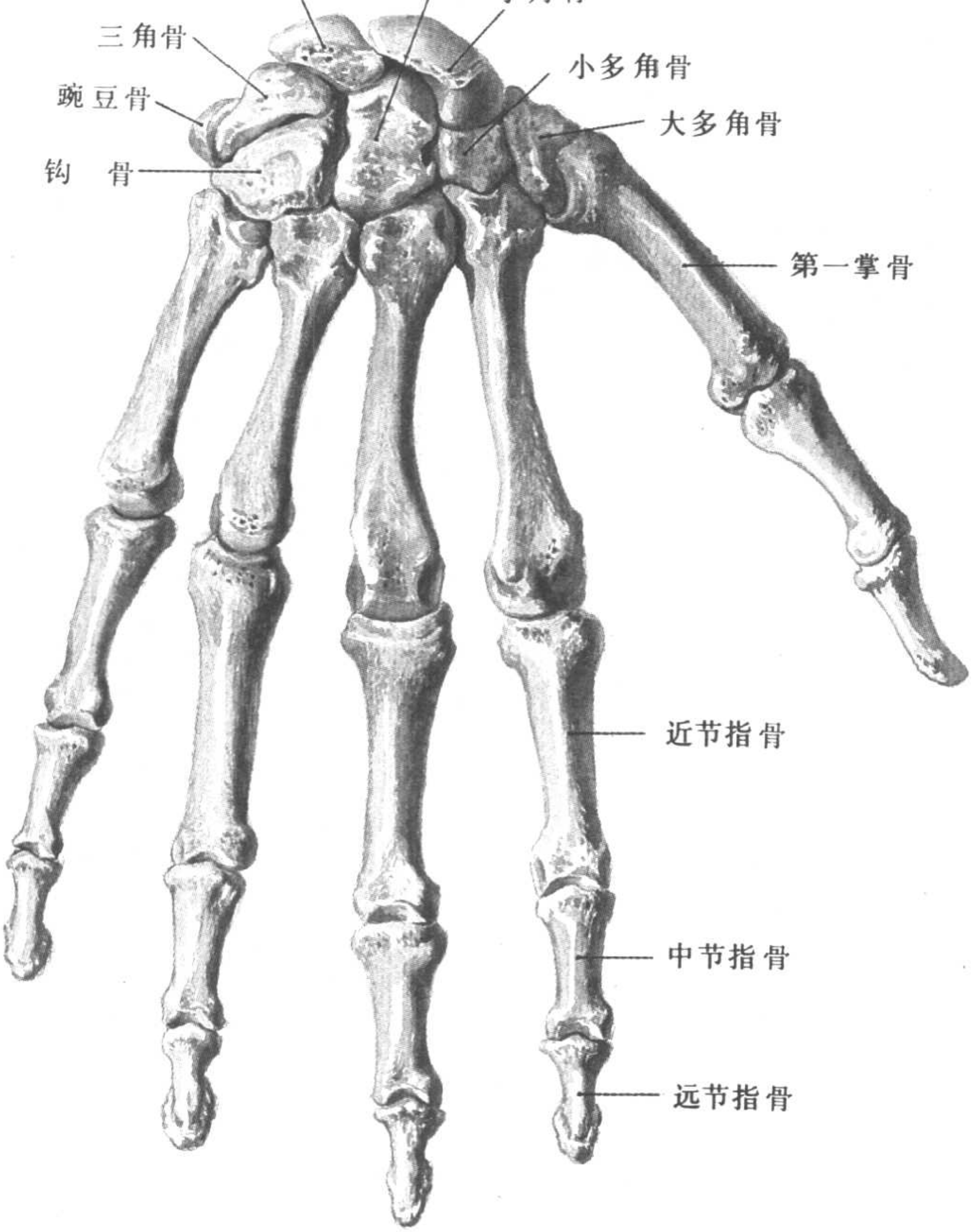
鹰　嘴
滑车切迹
冠　突
关节凹
桡骨头
桡骨颈
尺骨粗隆
桡切迹
关节凹
环状关节面
桡骨粗隆
桡骨粗隆
滋养孔
骨间缘
骨间缘
尺骨头
尺骨茎突
桡骨茎突
桡骨茎突
前面
后面

41．桡骨和尺骨

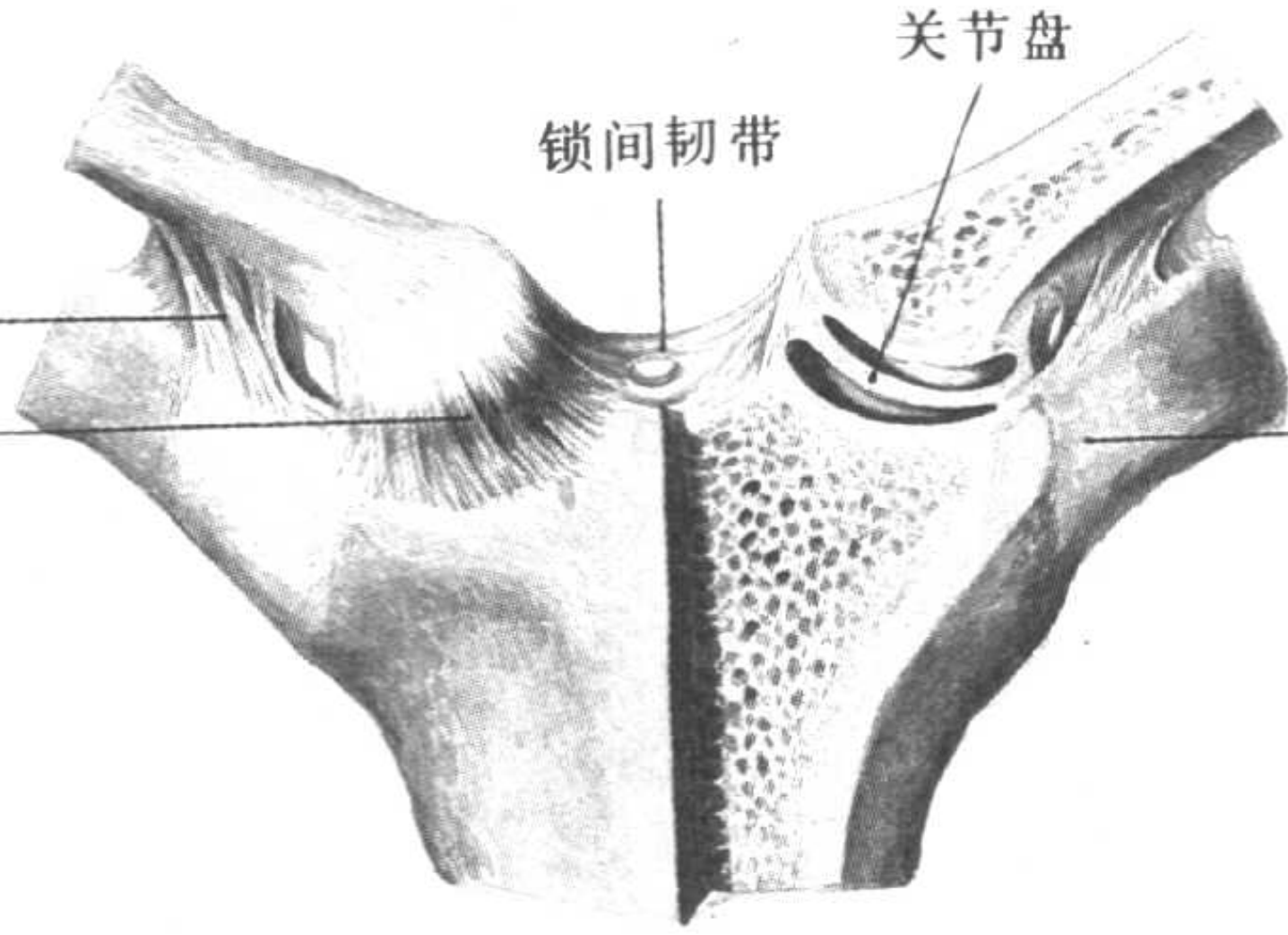


头状骨
月 骨
手舟骨
舟骨结节
三角骨
大多角骨结节
豌豆骨
大多角骨
钩 骨
钩骨钩
小多角骨
第一掌骨
掌骨底
籽 骨
第五掌骨
掌骨体
指骨底
掌骨头
指骨体
指骨滑车
近节指骨
中节指骨
远节指骨
远节指骨粗隆

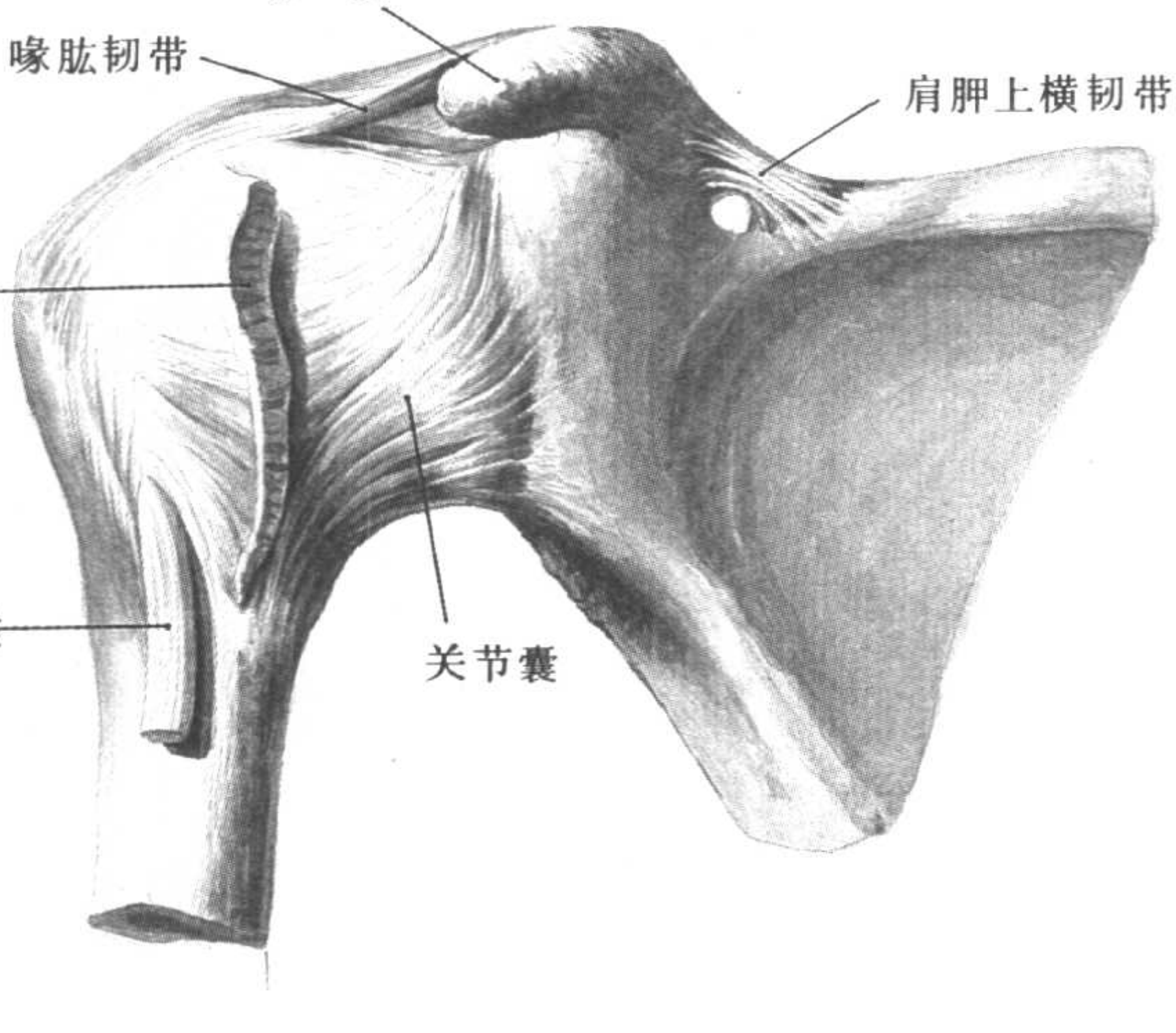
42. 手骨 掌面



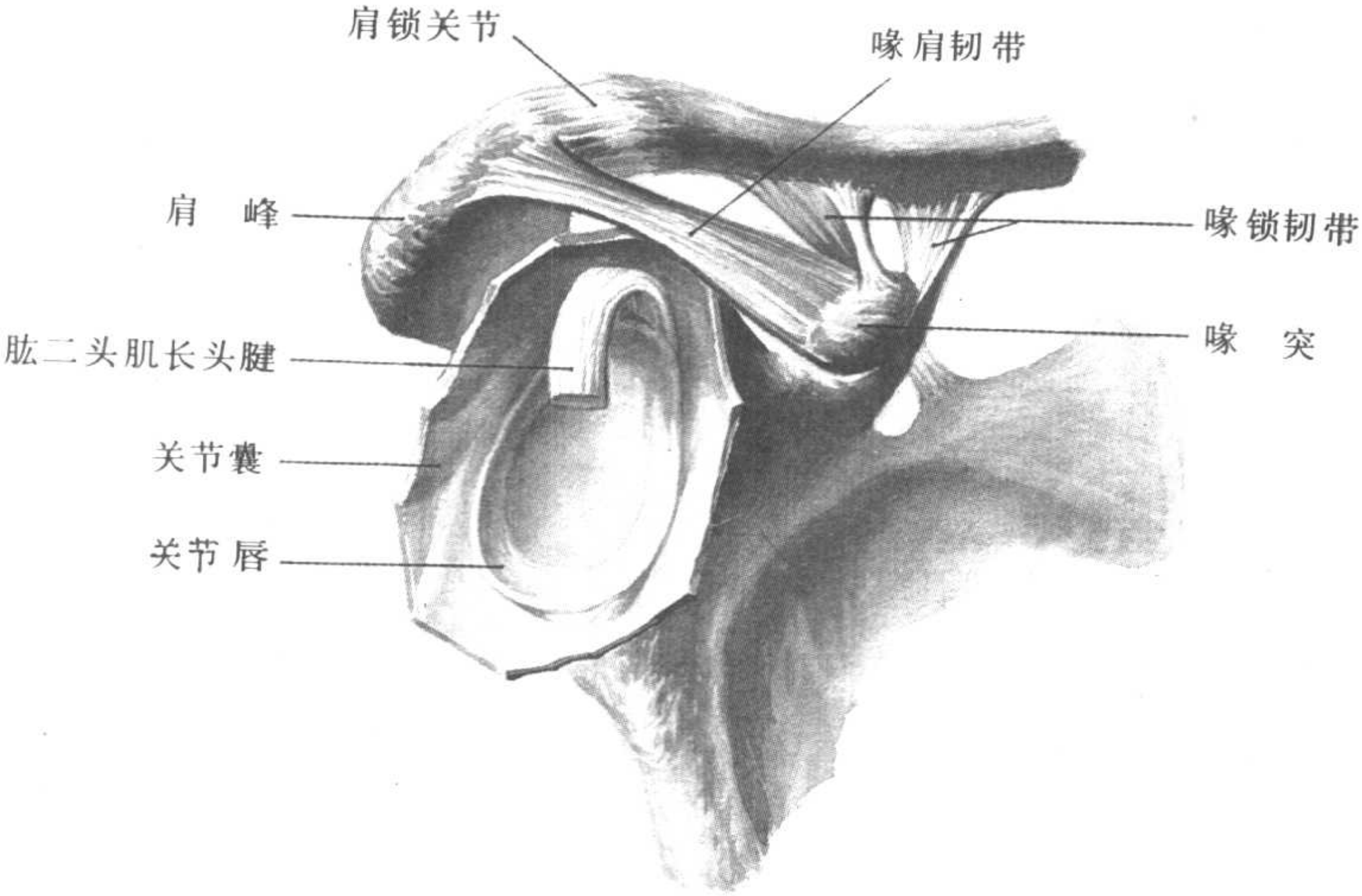
43. 手骨 背面



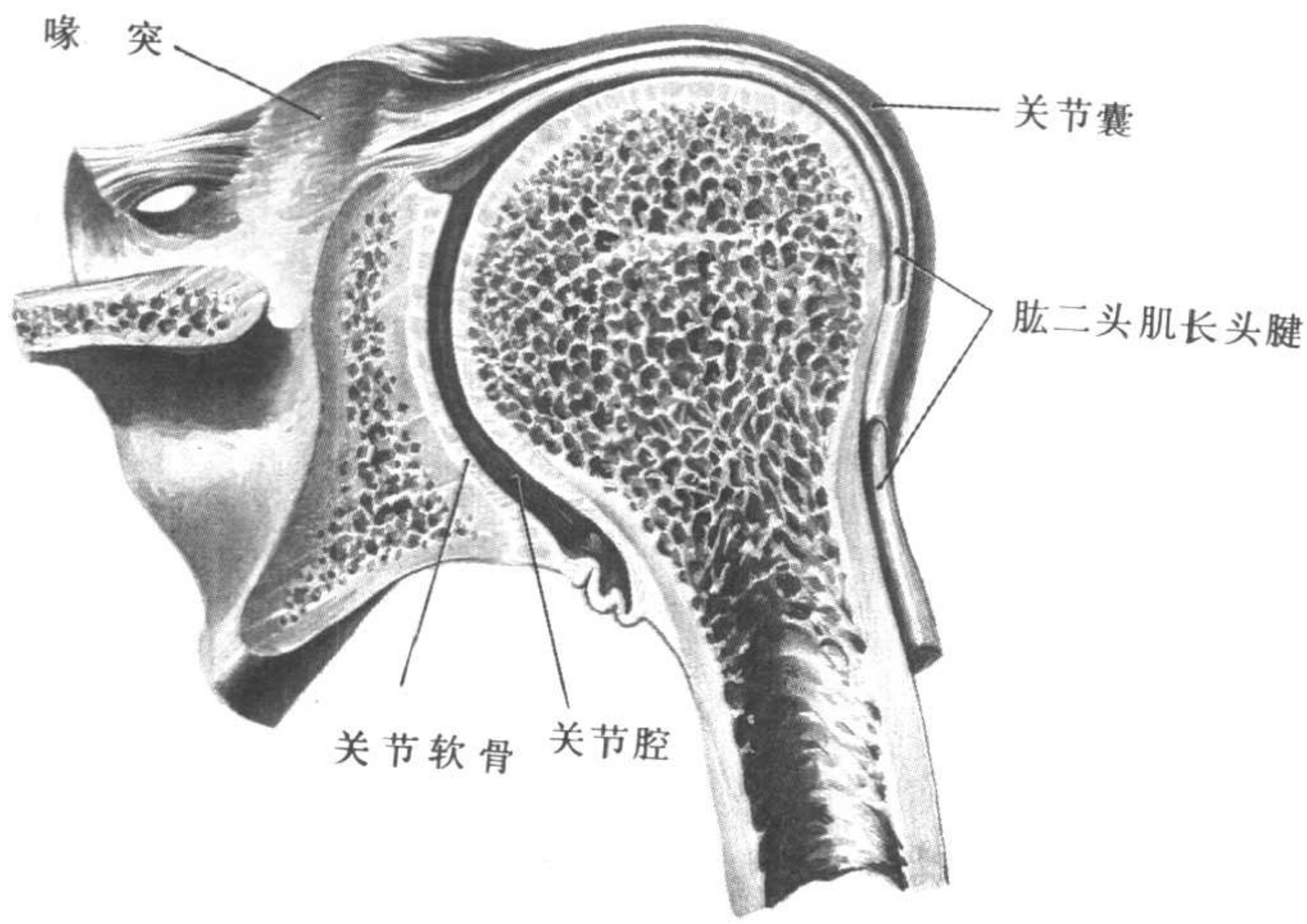
44. 胸锁关节



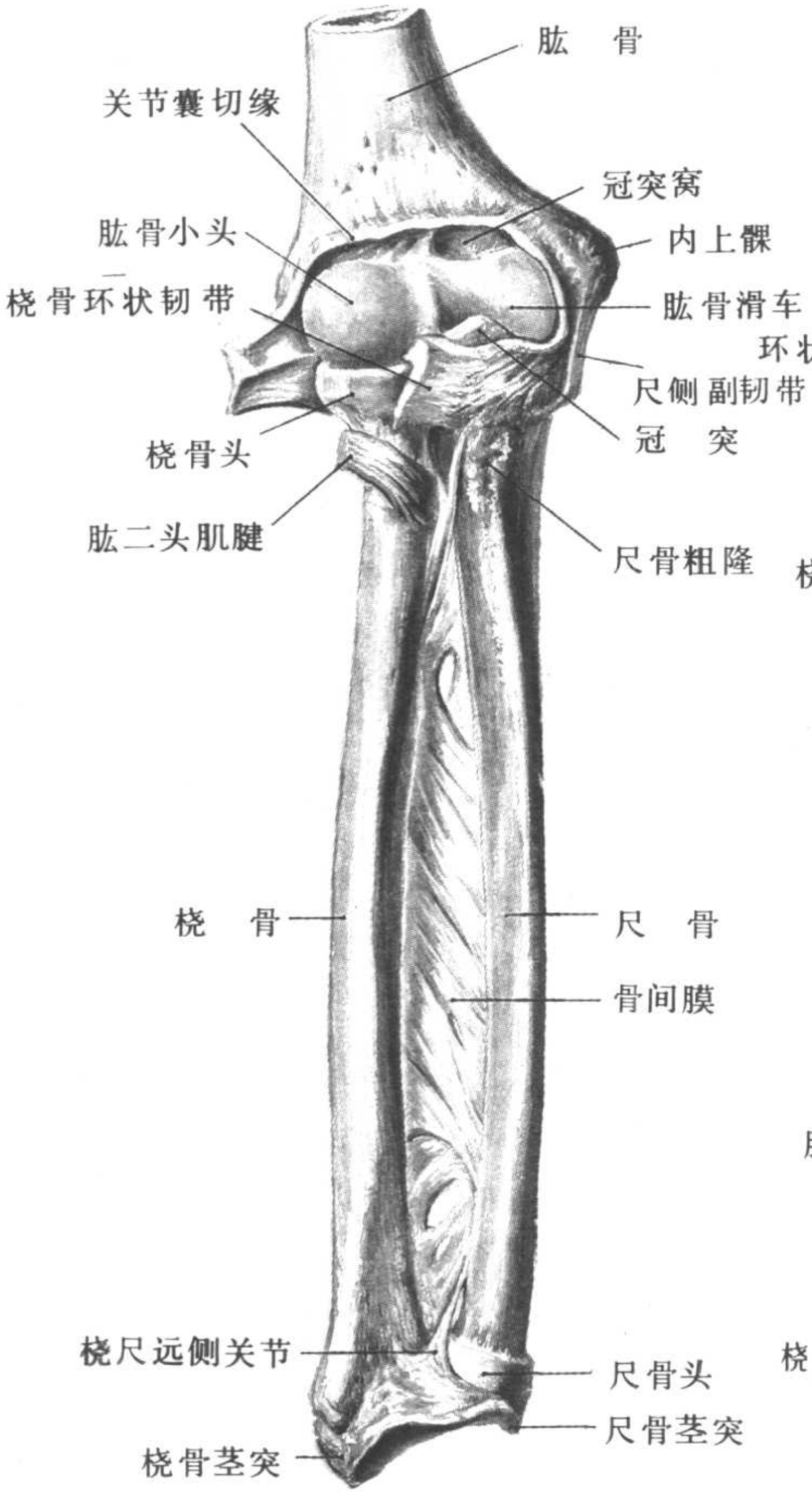
45. 肩关节　前面



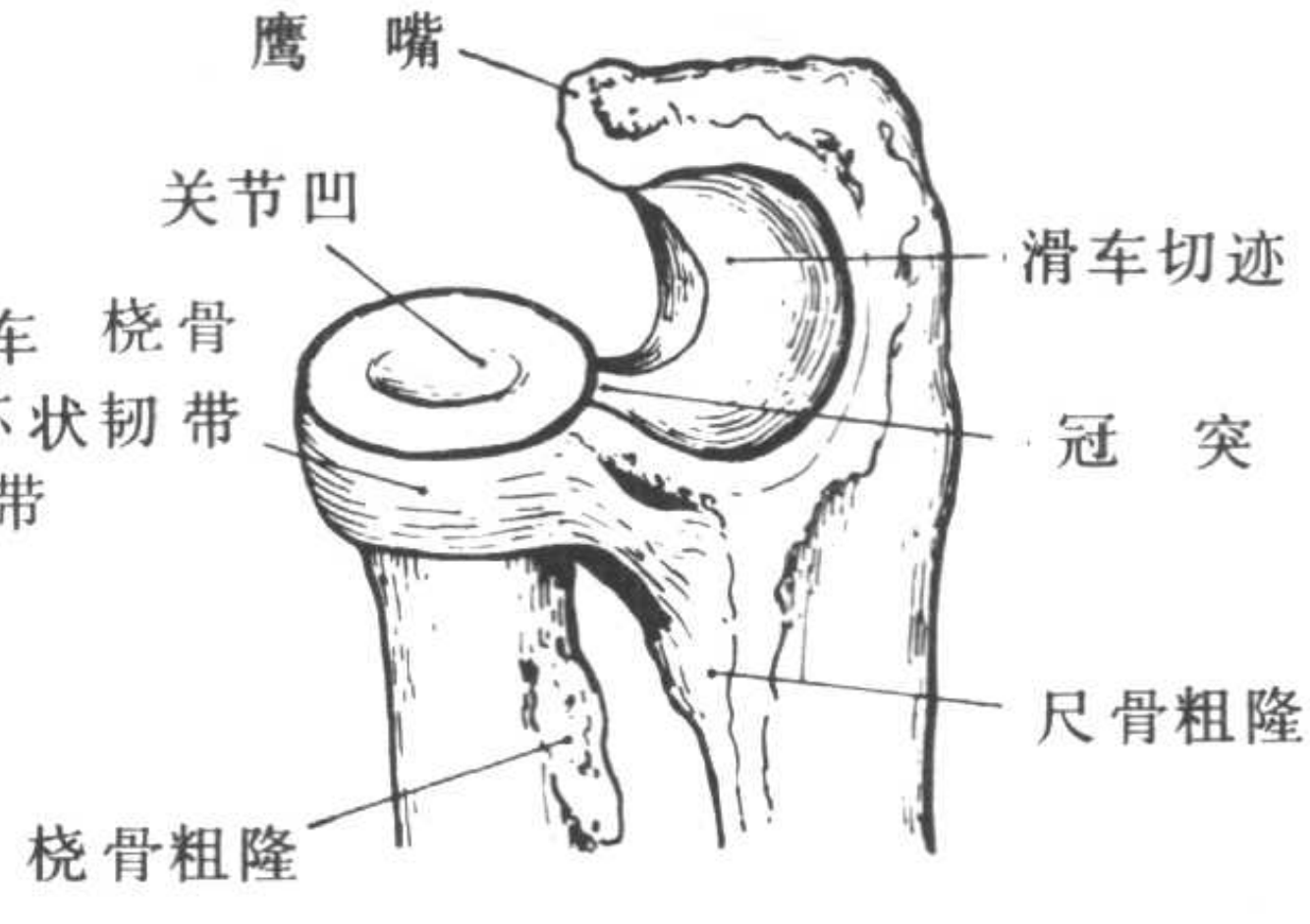
46. 肩关节和肩锁关节



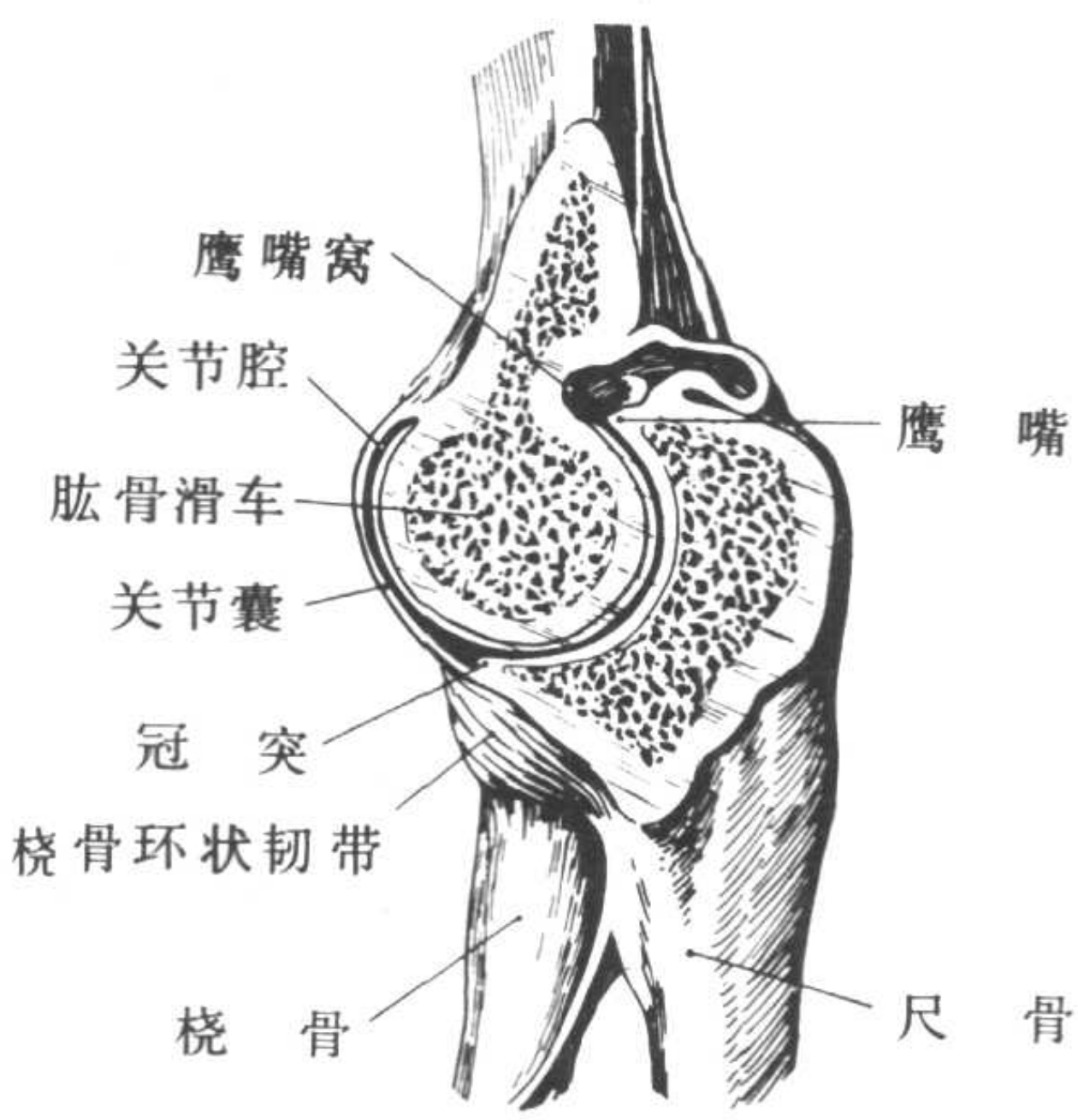
47. 肩关节 冠状切面



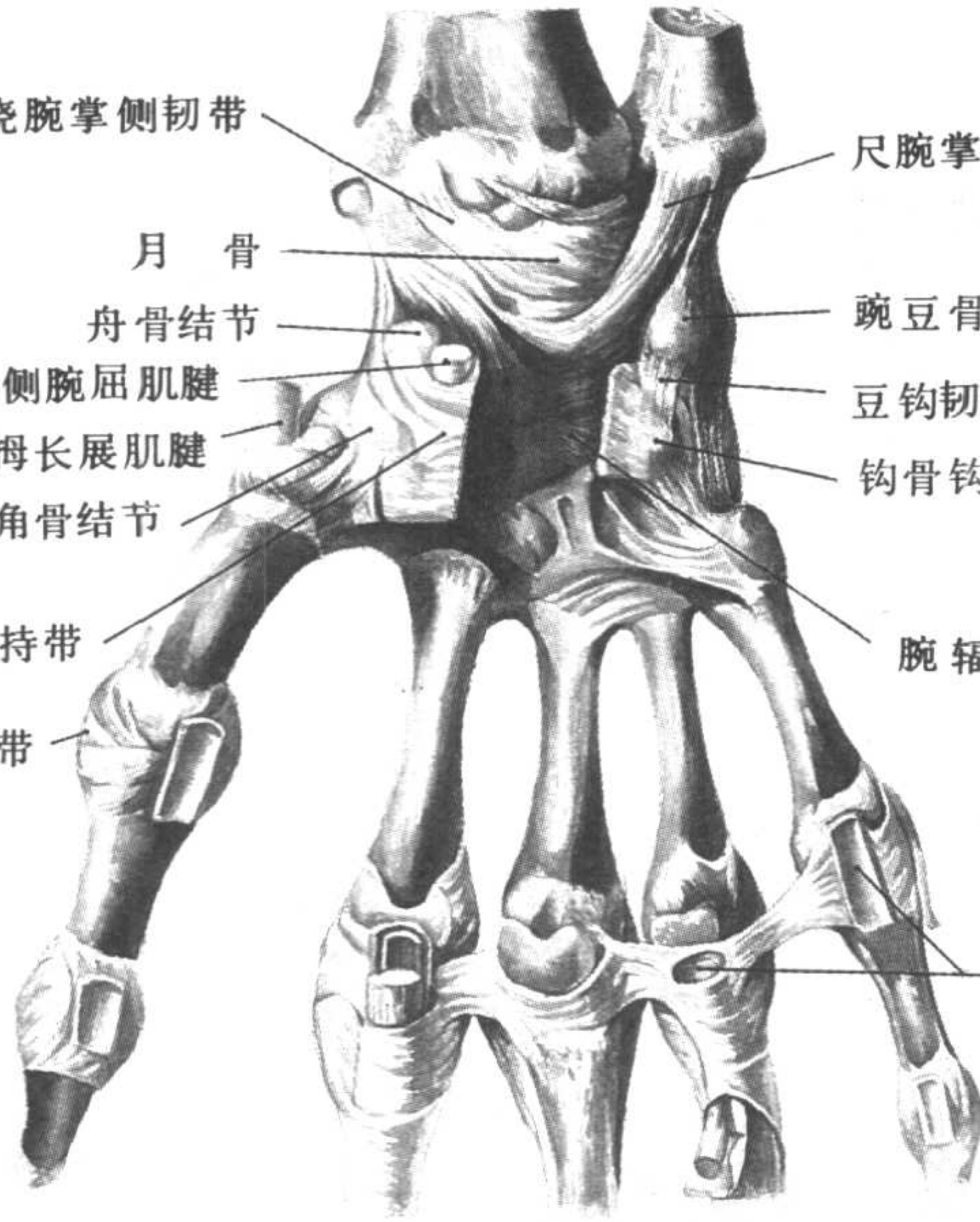
48. 肘关节和前臂骨连结



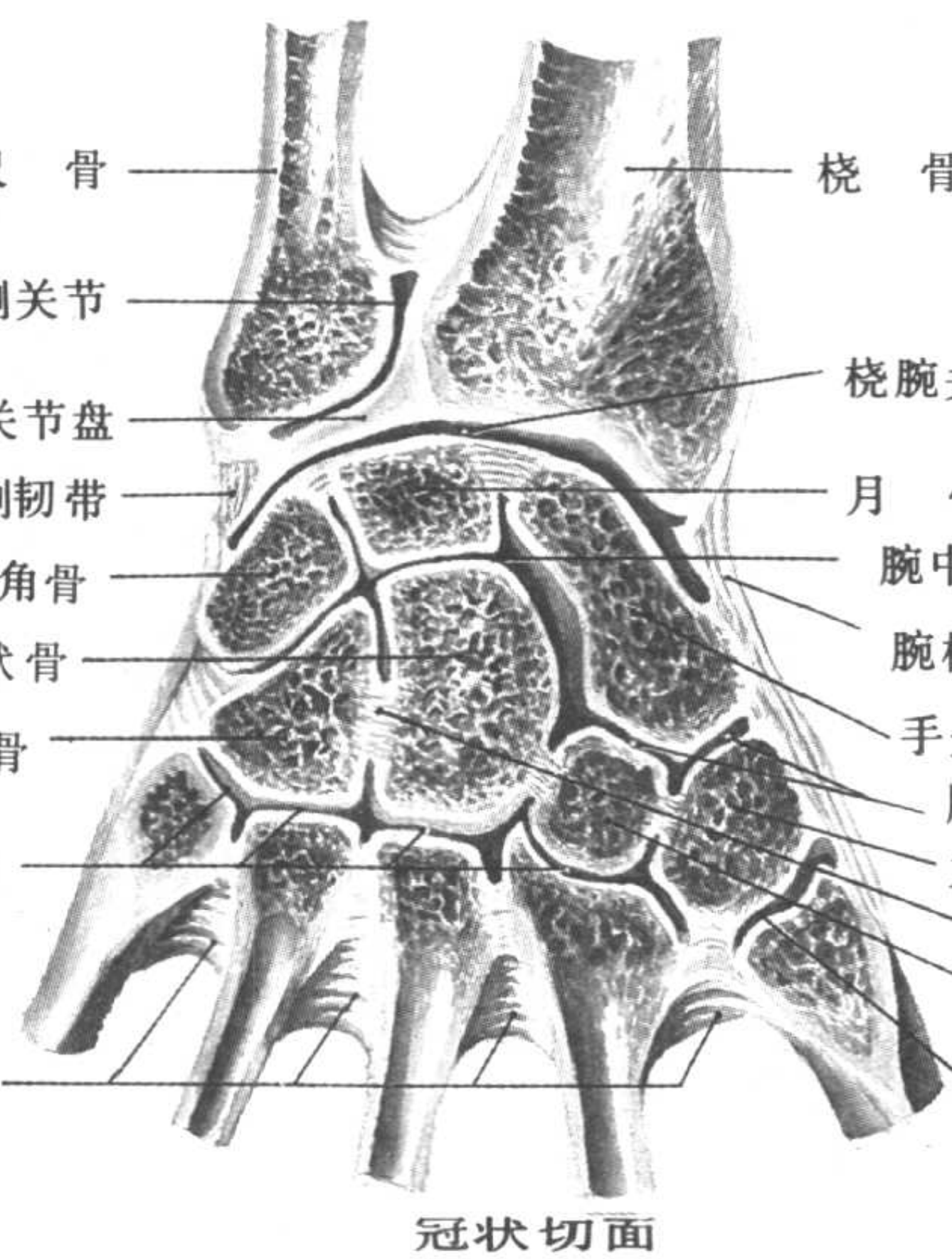
49. 桡尺近侧关节



50. 肱尺关节

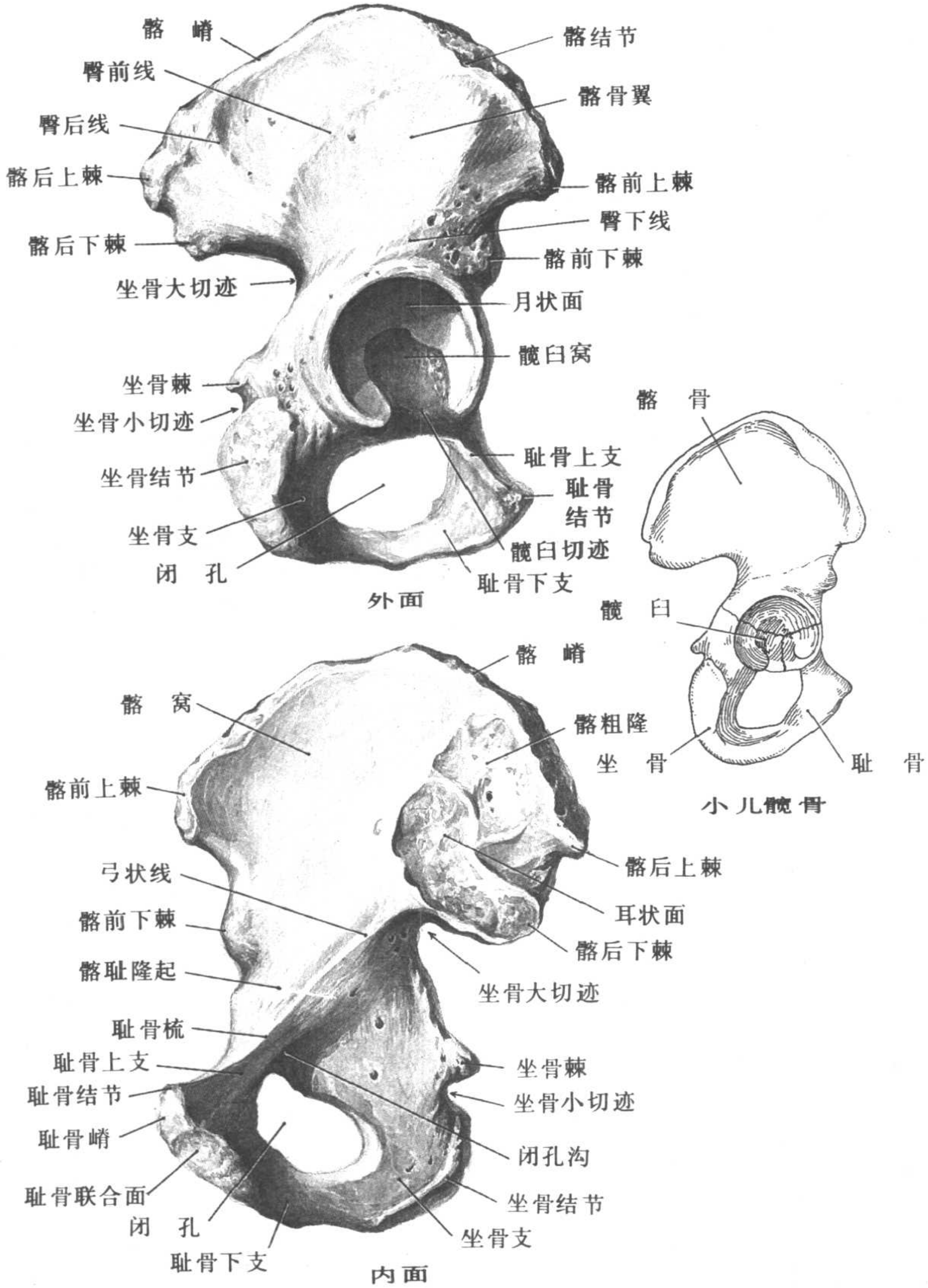


掌面

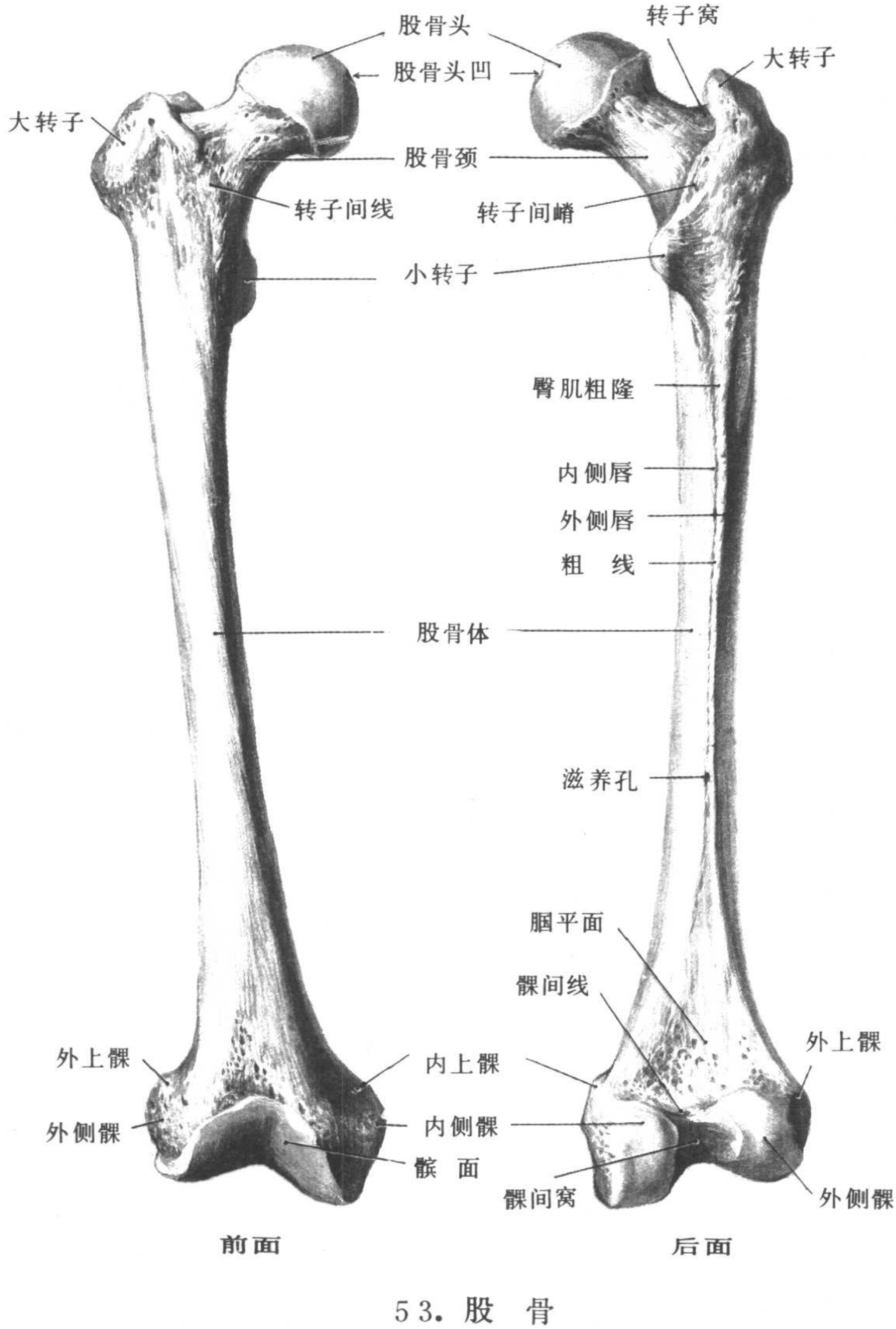


冠状切面

51. 手关节

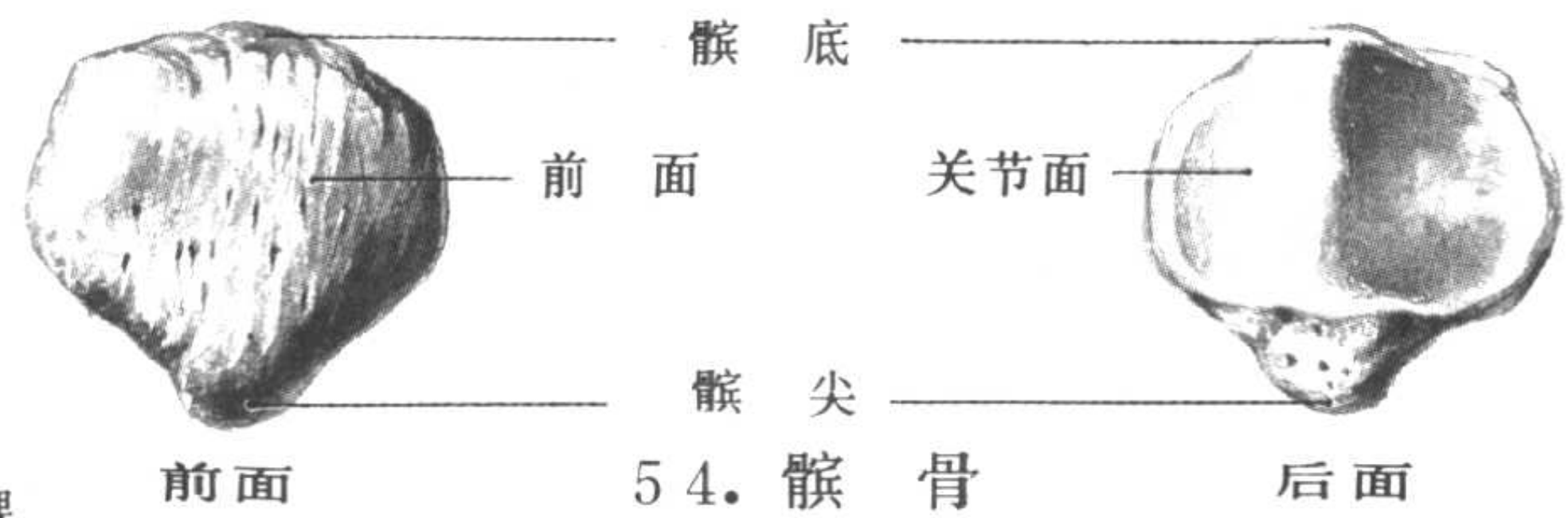

髂　嵴
髂结节
臀前线
髂骨翼
臀后线
髂后上棘
髂前上棘
臀下线
髂后下棘
髂前下棘
坐骨大切迹
月状面
髋臼窝
坐骨棘
坐骨小切迹
耻骨上支
坐骨结节
耻骨
结节
坐骨支
髋臼切迹
闭　孔
耻骨下支
外面
髂　骨
髋　臼
坐　骨
耻　骨
小儿髋骨
髂　嵴
髂　窝
髂粗隆
髂前上棘
髂后上棘
弓状线
耳状面
髂前下棘
髂后下棘
髂耻隆起
坐骨大切迹
耻骨梳
耻骨上支
坐骨棘
耻骨结节
坐骨小切迹
耻骨嵴
闭孔沟
耻骨联合面
坐骨结节
闭　孔
坐骨支
耻骨下支
内面

52．髋　骨

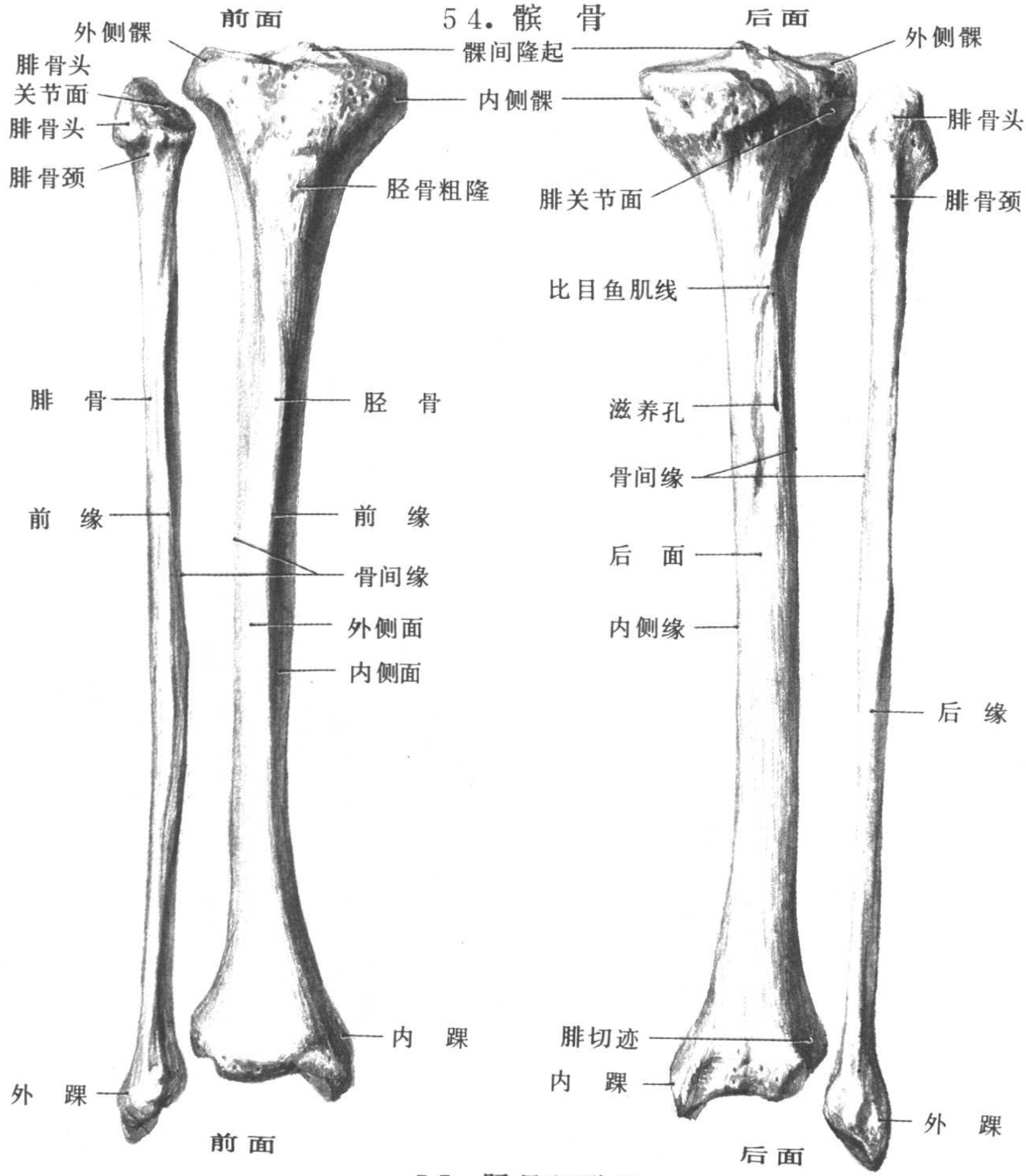


股骨头
股骨头凹
大转子
股骨颈
转子间线
小转子
股骨体
外上髁
外侧髁
内上髁
内侧髁
髌 面
前面
转子窝
大转子
股骨头
股骨头凹
股骨颈
转子间嵴
小转子
臀肌粗隆
内侧唇
外侧唇
粗 线
股骨体
滋养孔
腘平面
髁间线
外上髁
内上髁
内侧髁
髁间窝
外侧髁
后面

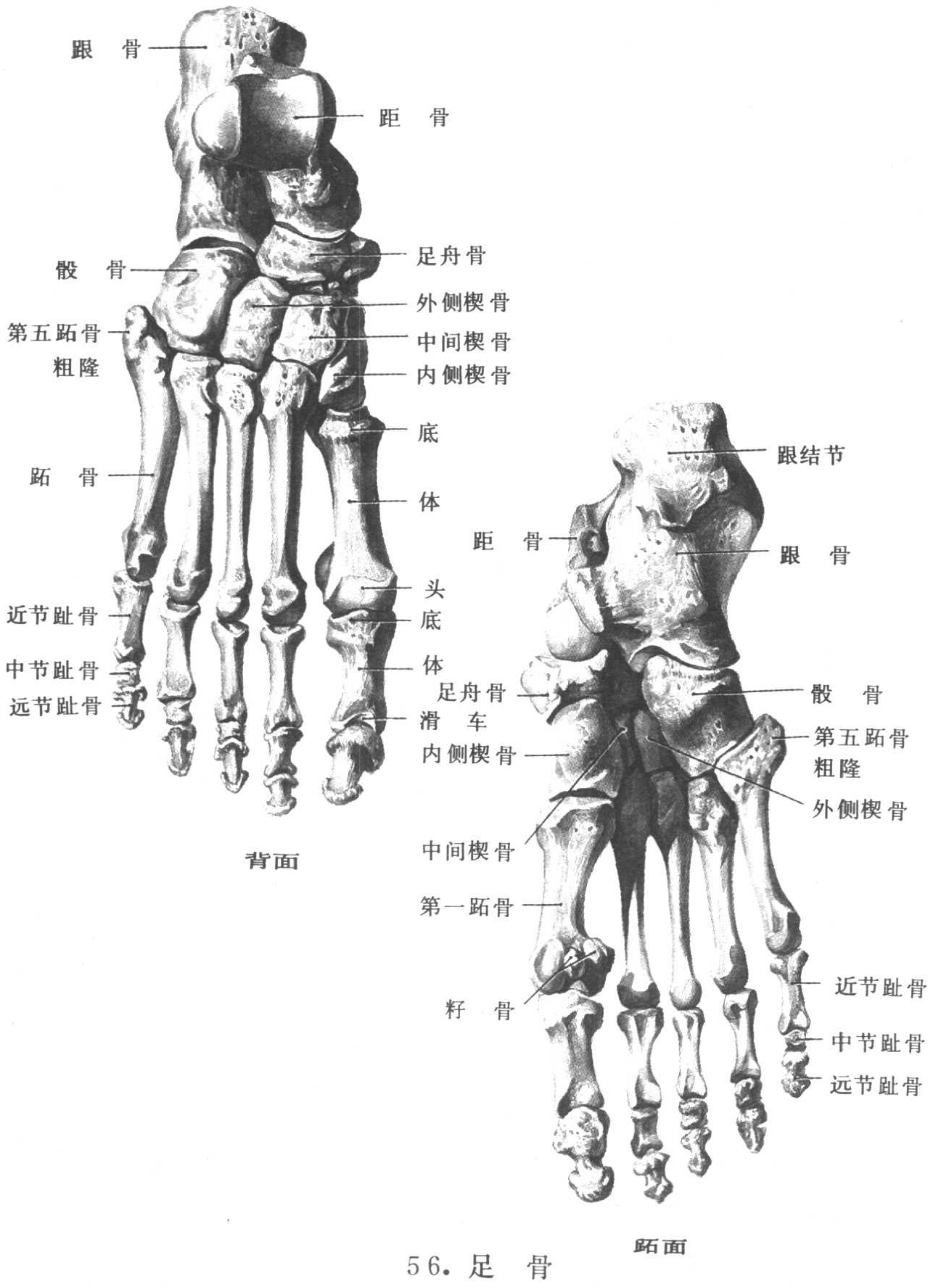
53. 股 骨



54. 髌 骨

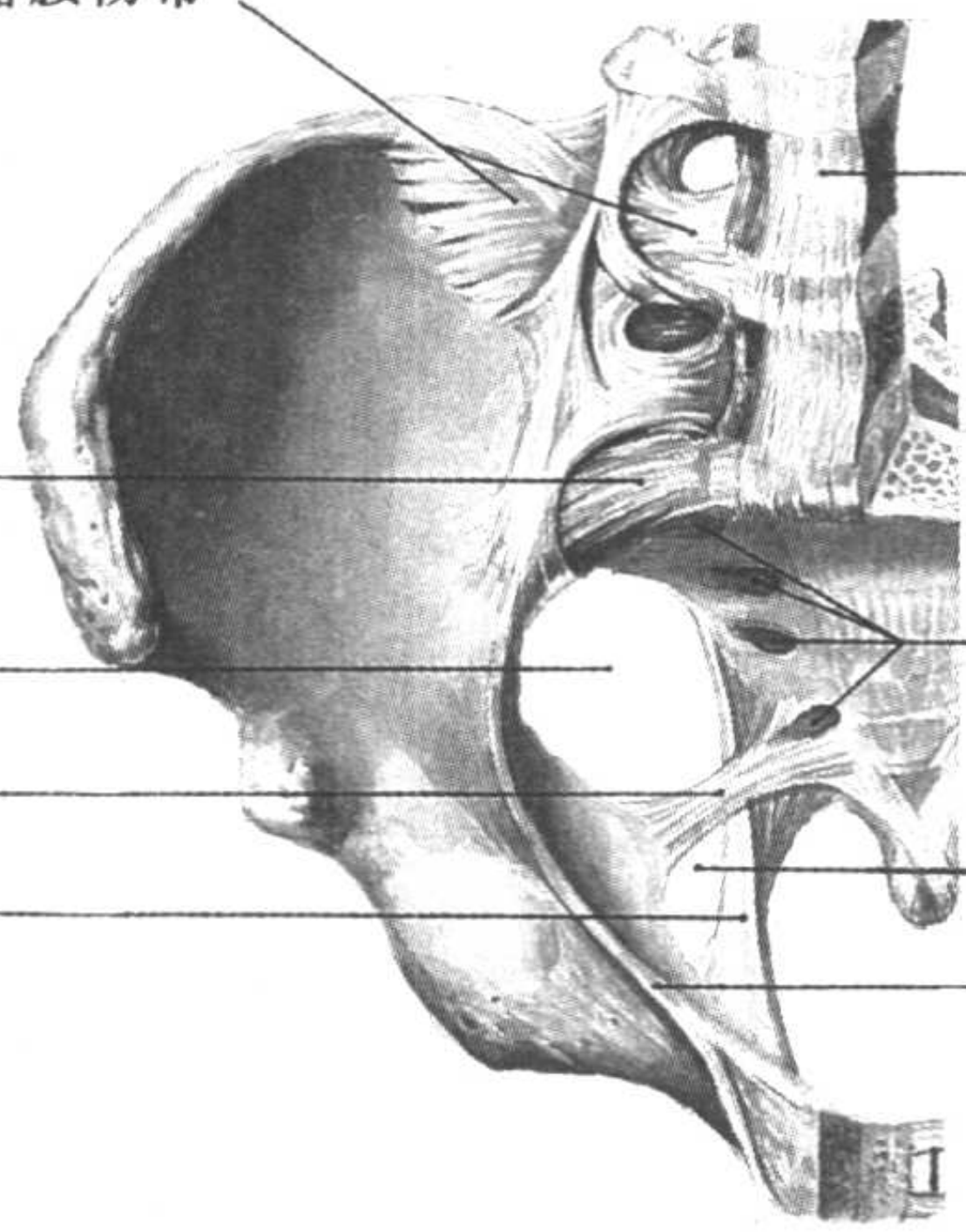


55. 胫骨和腓骨

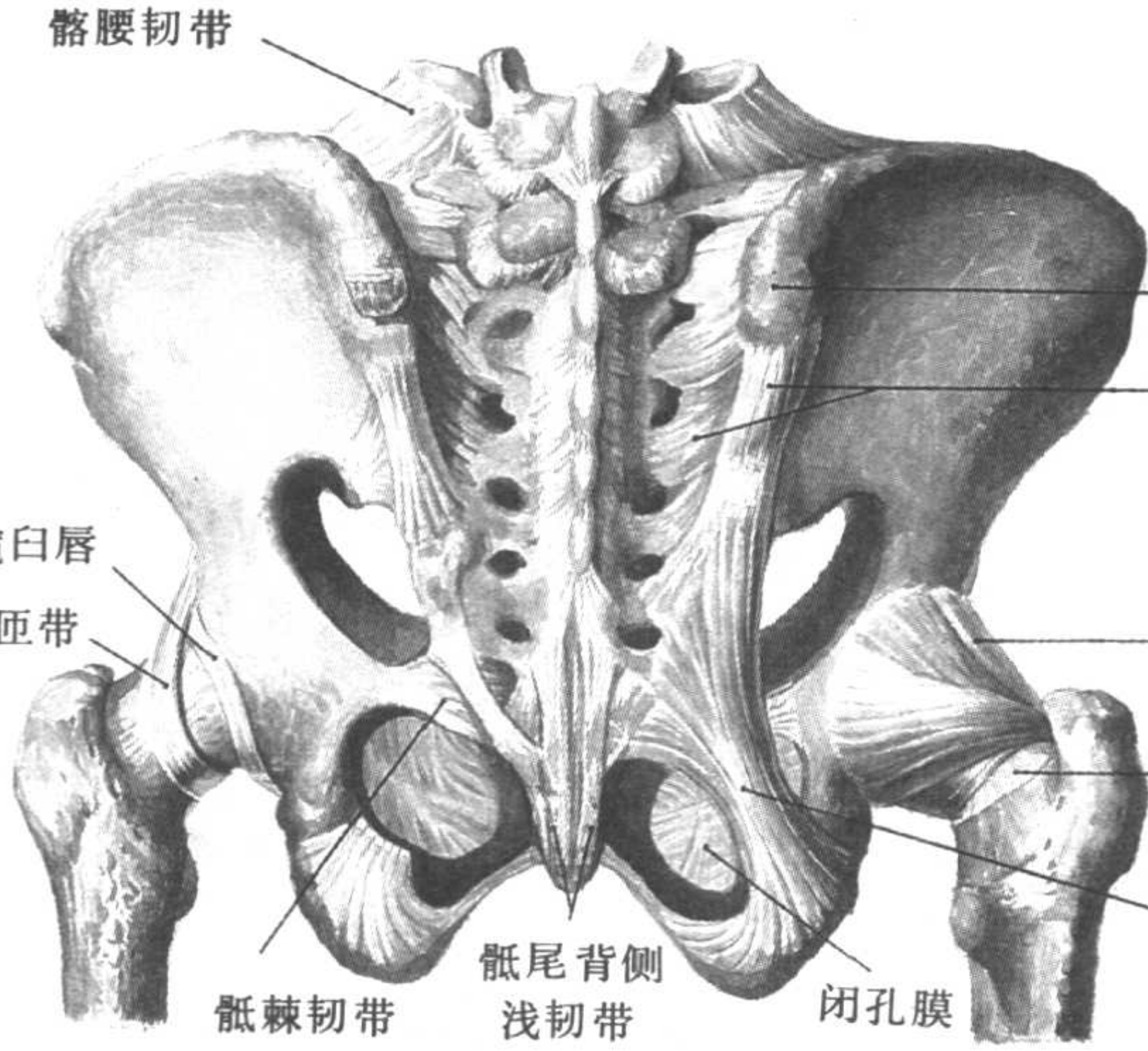


跟 骨
距 骨
足舟骨
骰 骨
外侧楔骨
第五跖骨
粗隆
中间楔骨
内侧楔骨
底
跖 骨
体
头
近节趾骨
底
体
中节趾骨
远节趾骨
滑 车
背面
跟结节
距 骨
跟 骨
足舟骨
骰 骨
第五跖骨
粗隆
内侧楔骨
外侧楔骨
中间楔骨
第一跖骨
籽 骨
近节趾骨
中节趾骨
远节趾骨
跖面

56. 足 骨

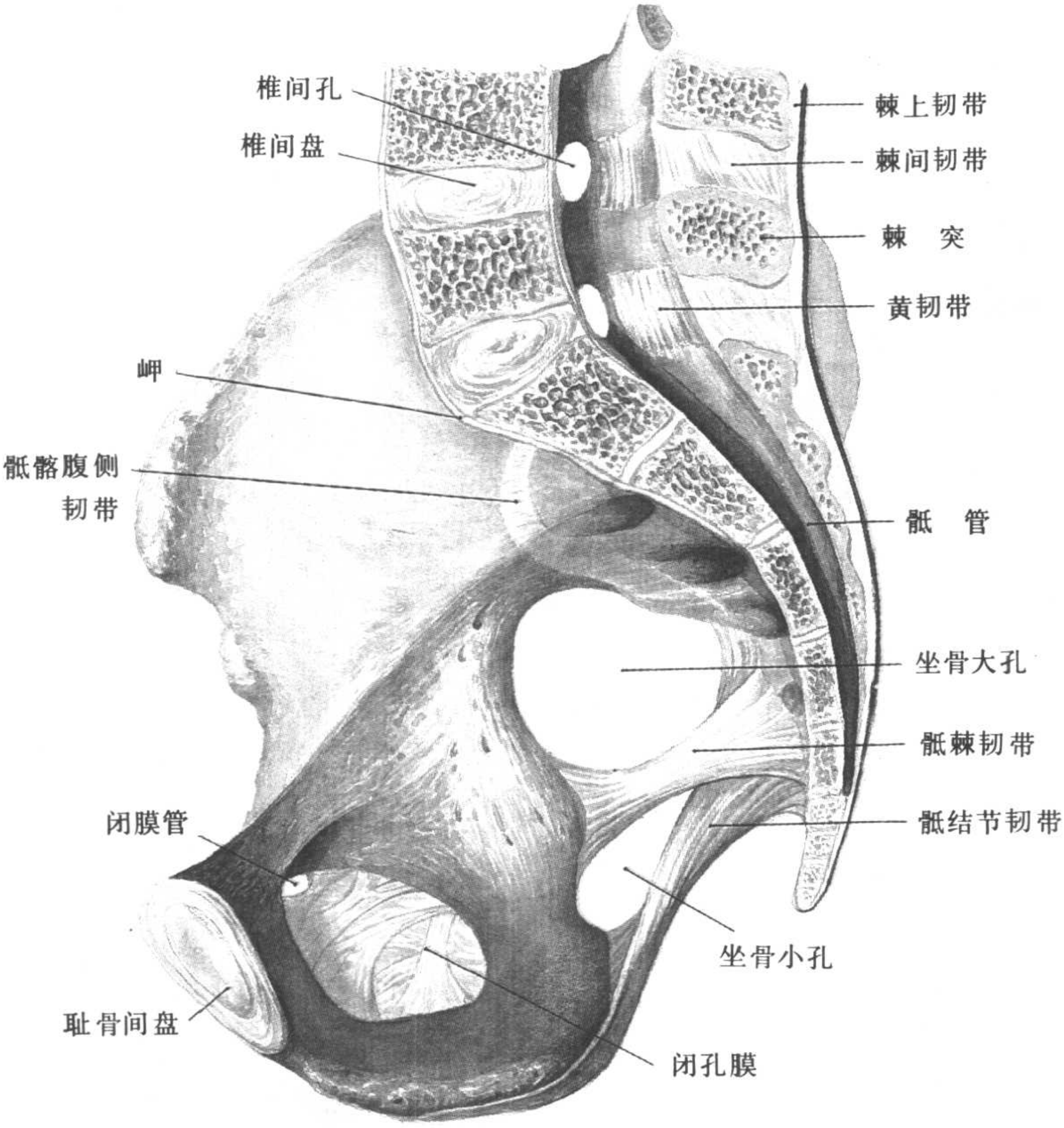


盆面

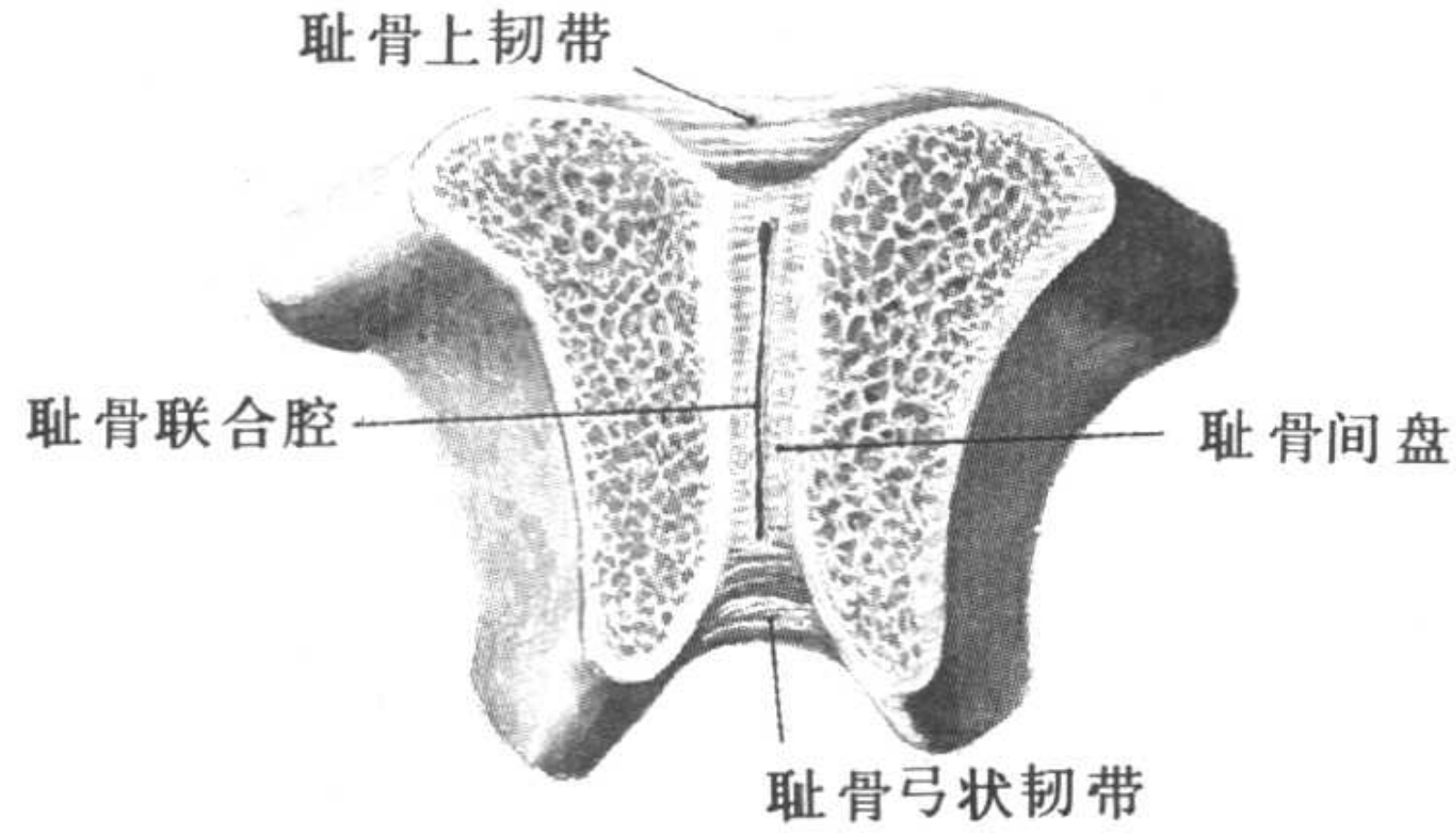


后面

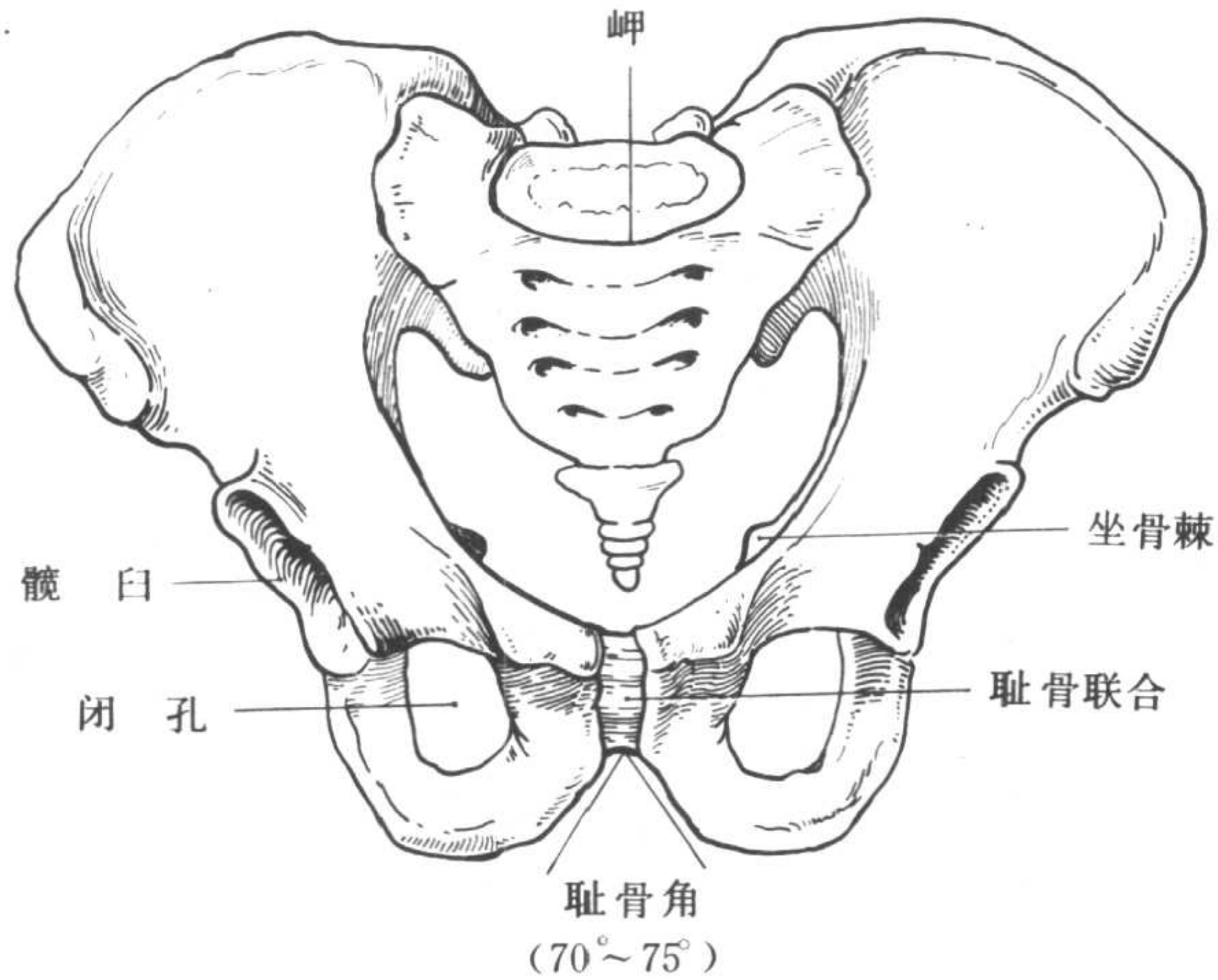
57. 骨盆的韧带



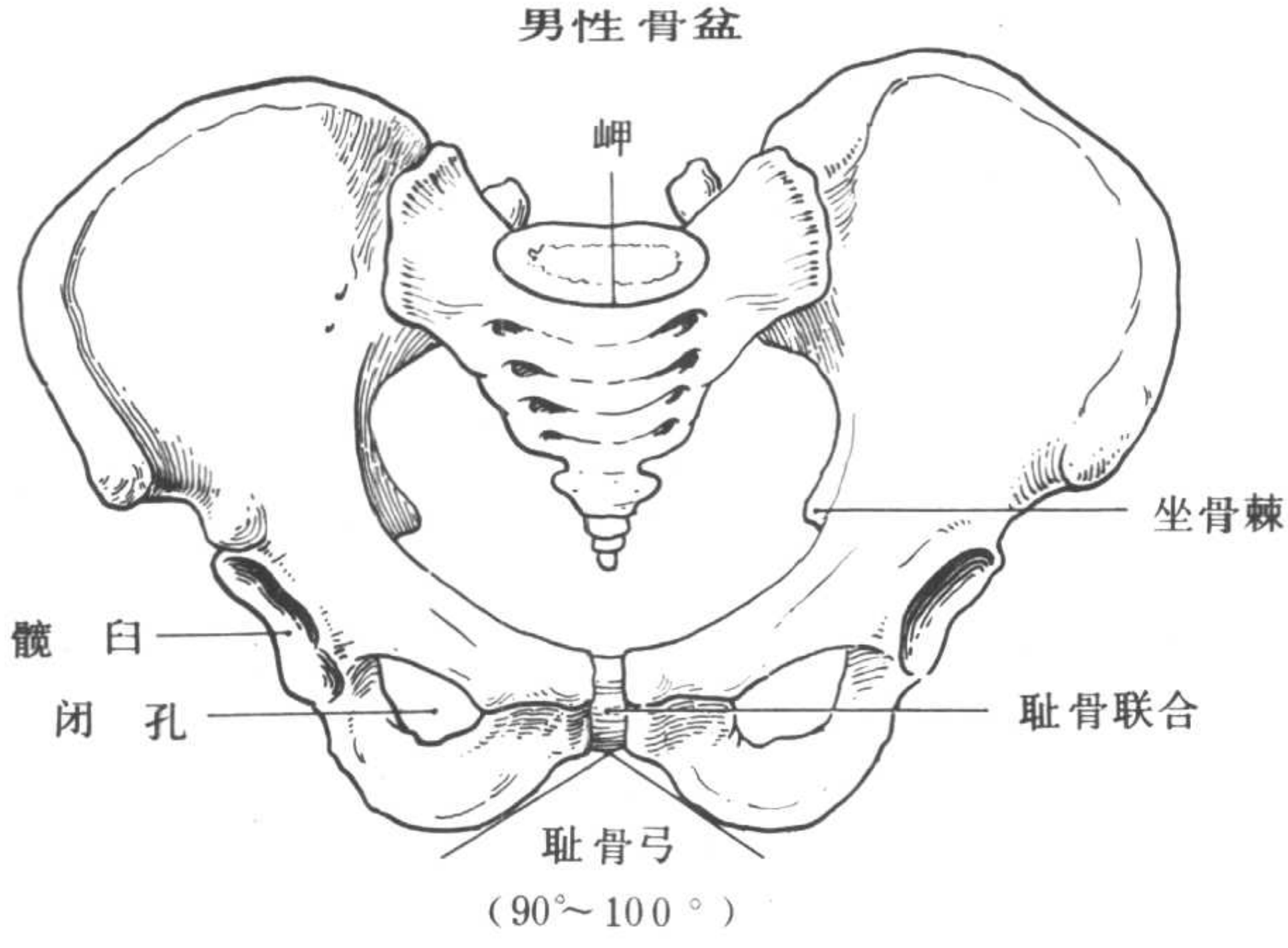
58. 骨盆内面



59. 耻骨联合

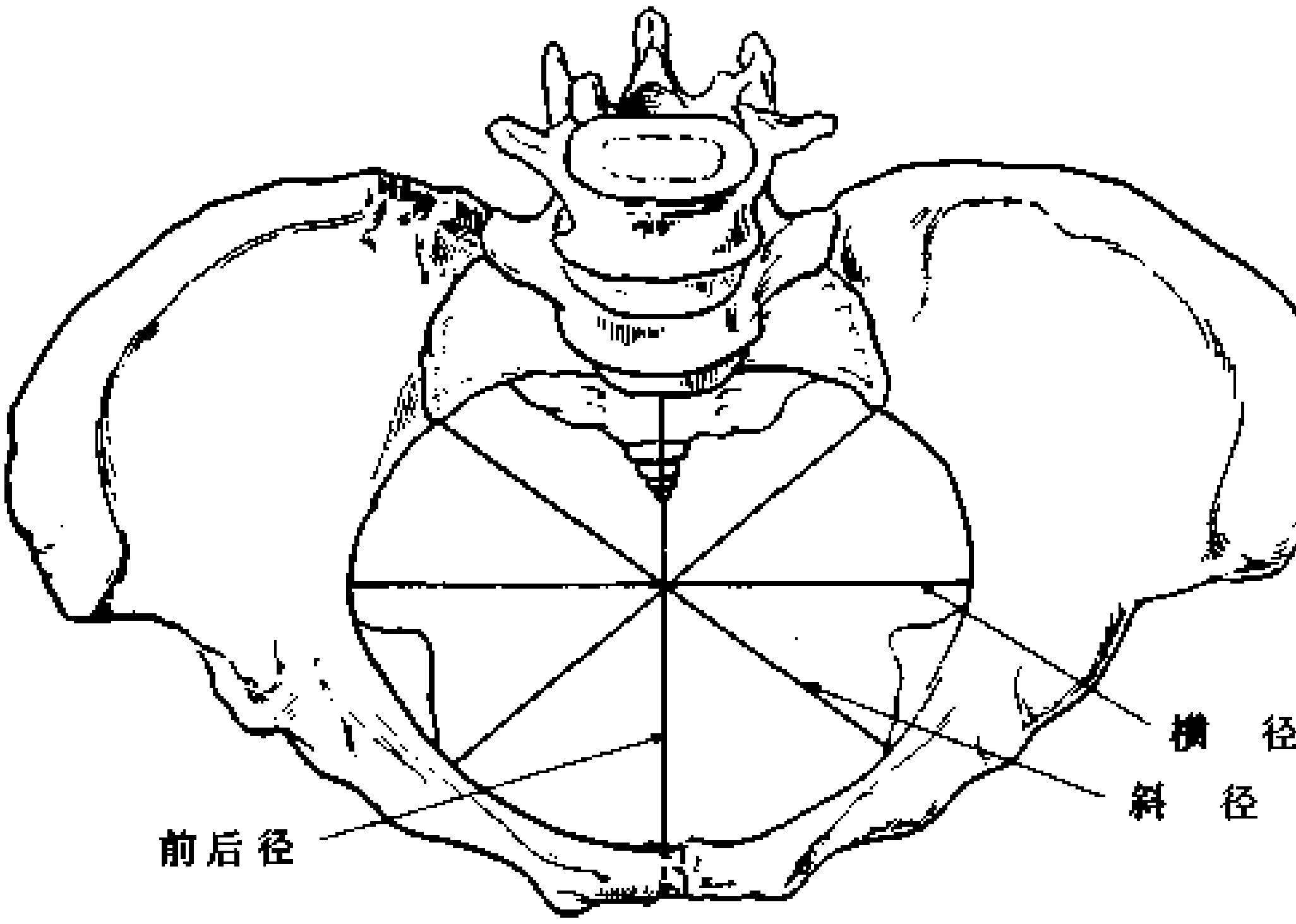


男性骨盆

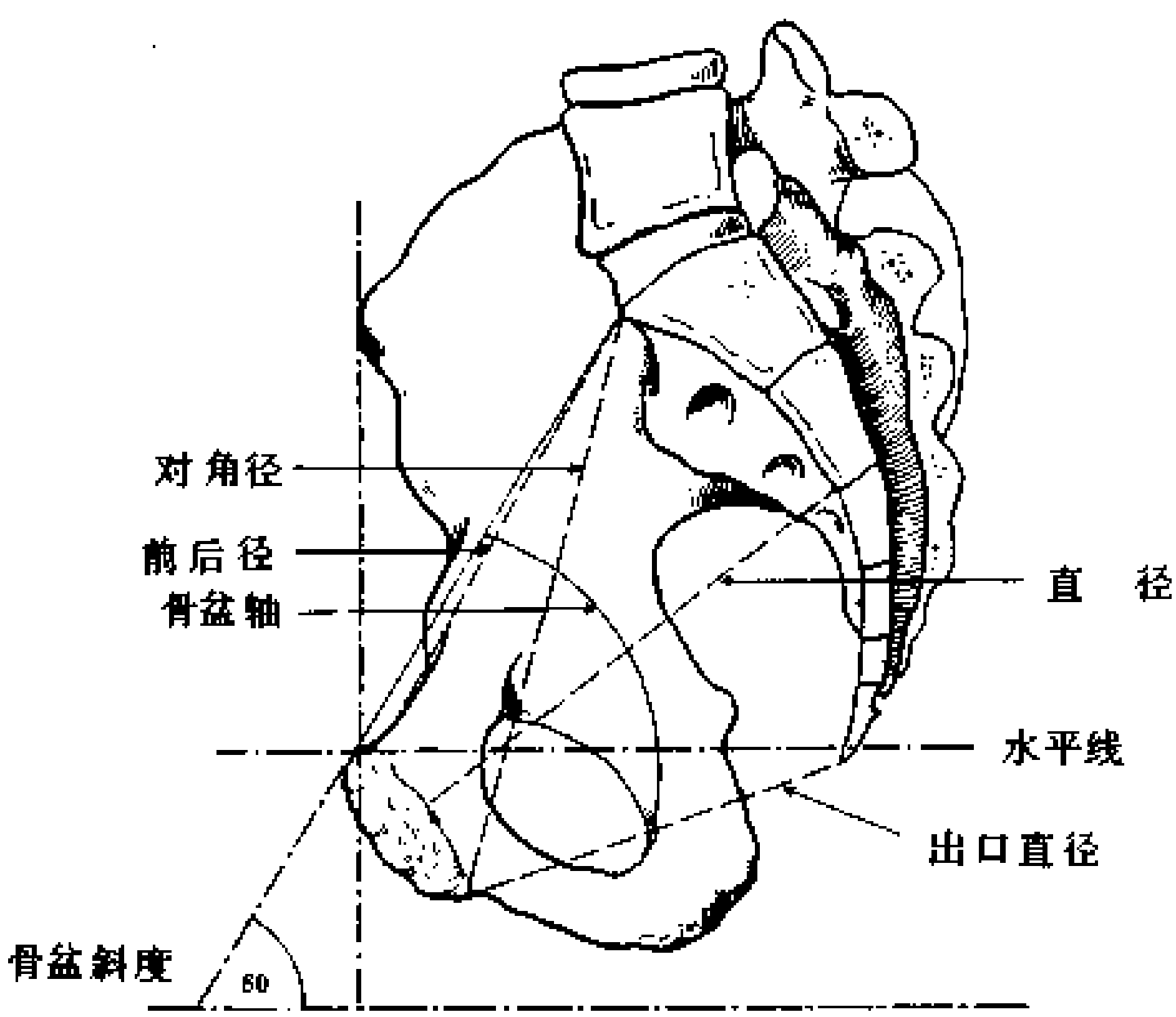


女性骨盆

60. 骨 盆

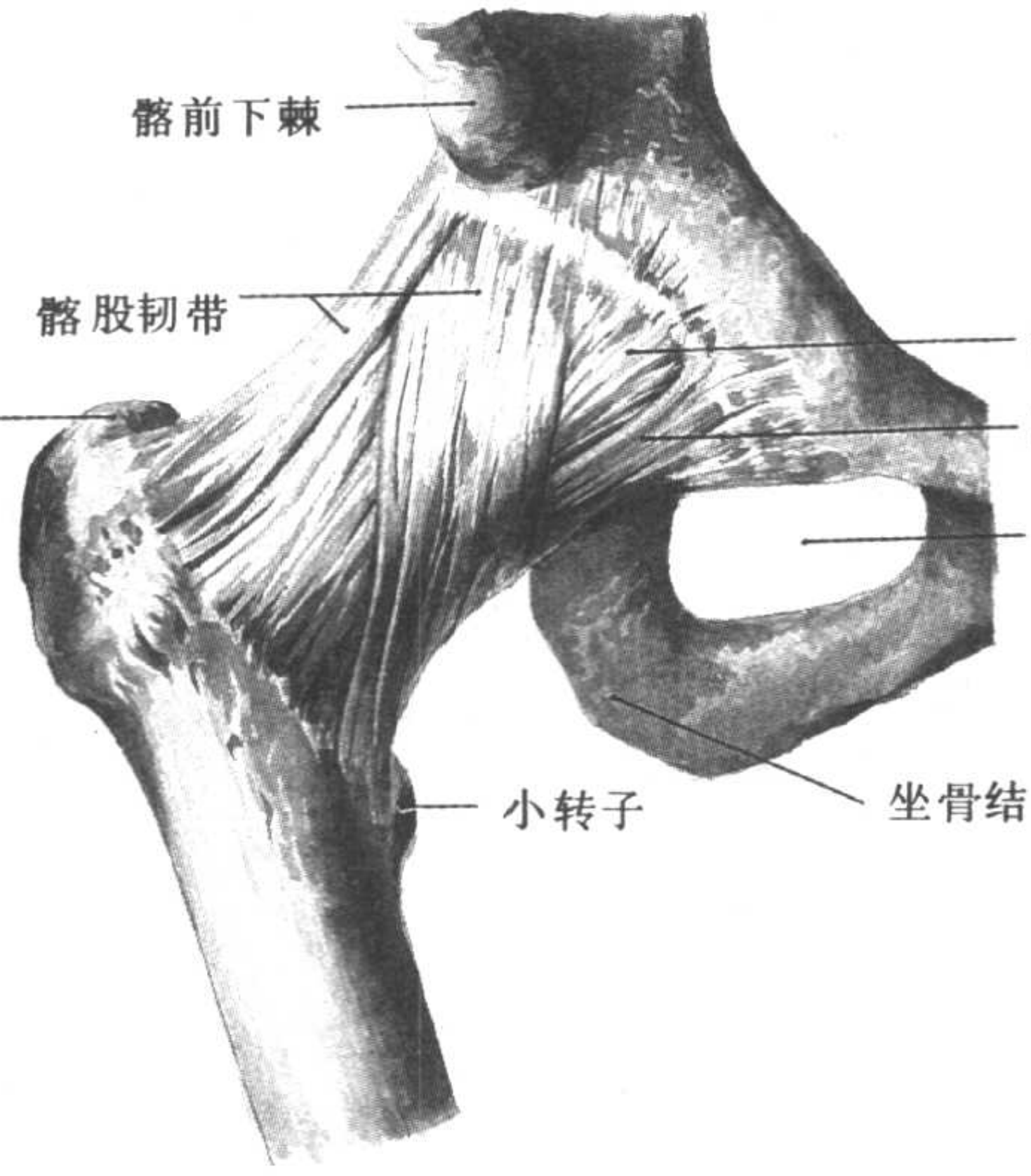


上面

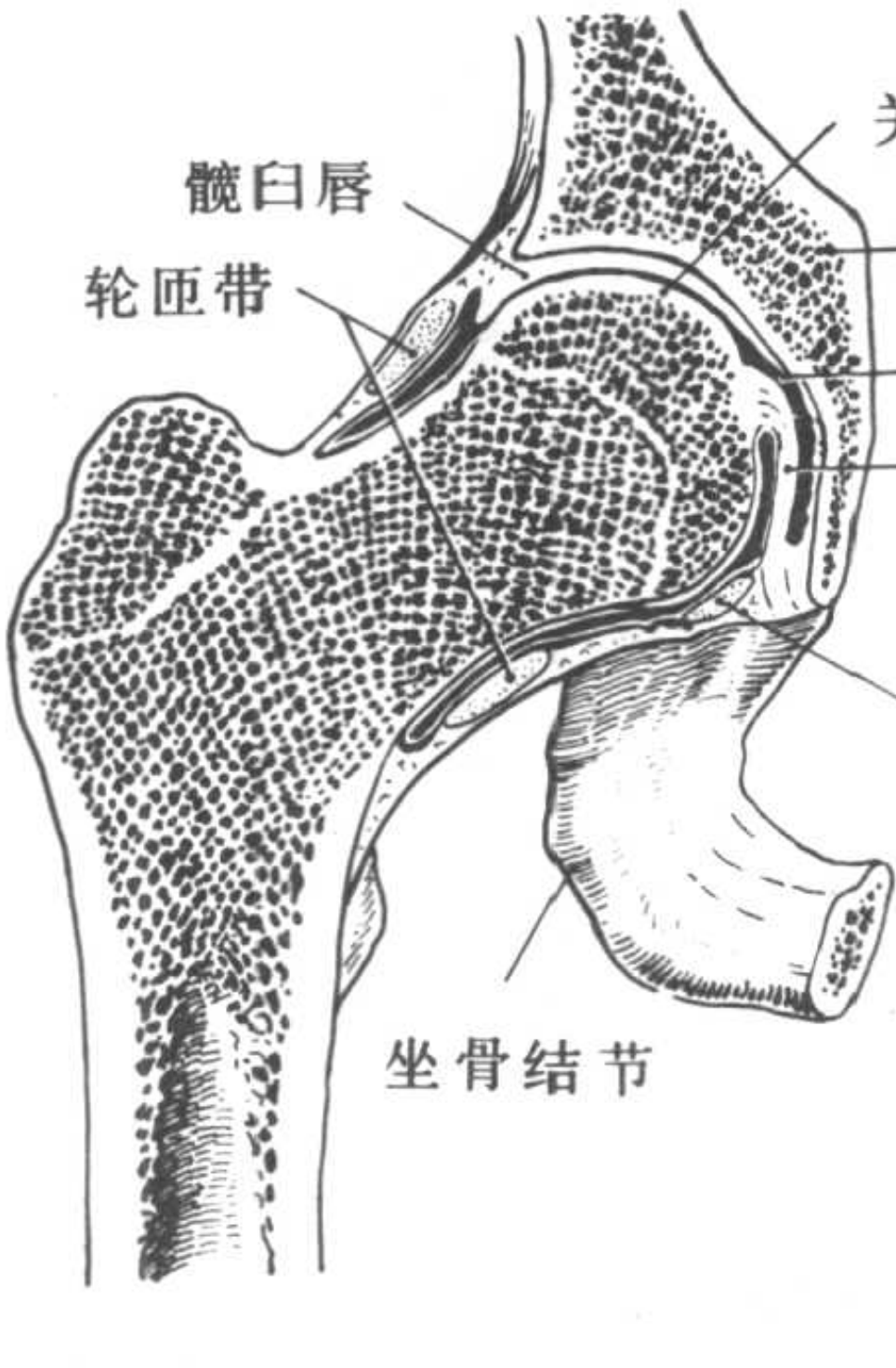


侧面

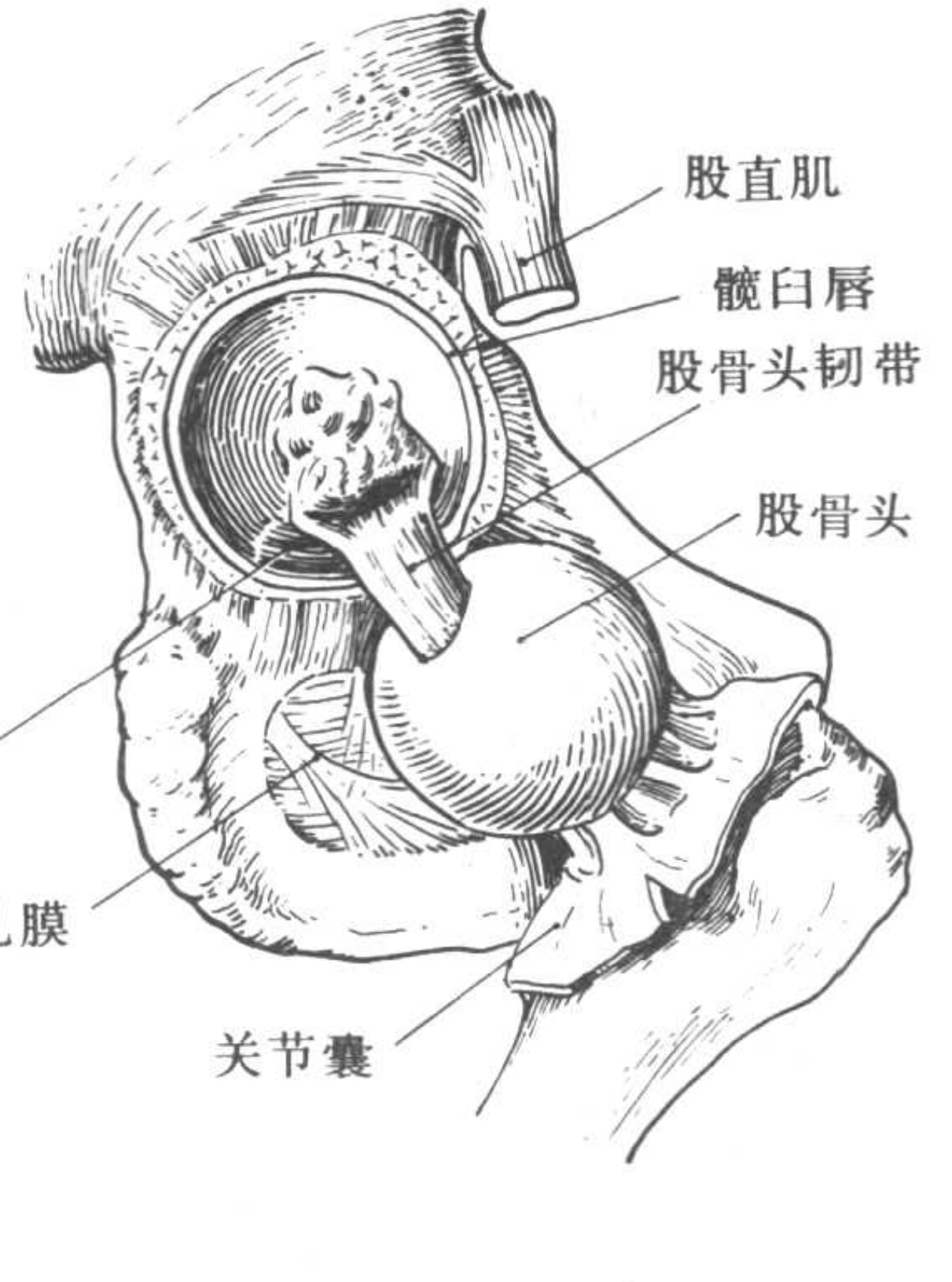
61. 骨盆的径线和骨盆斜度



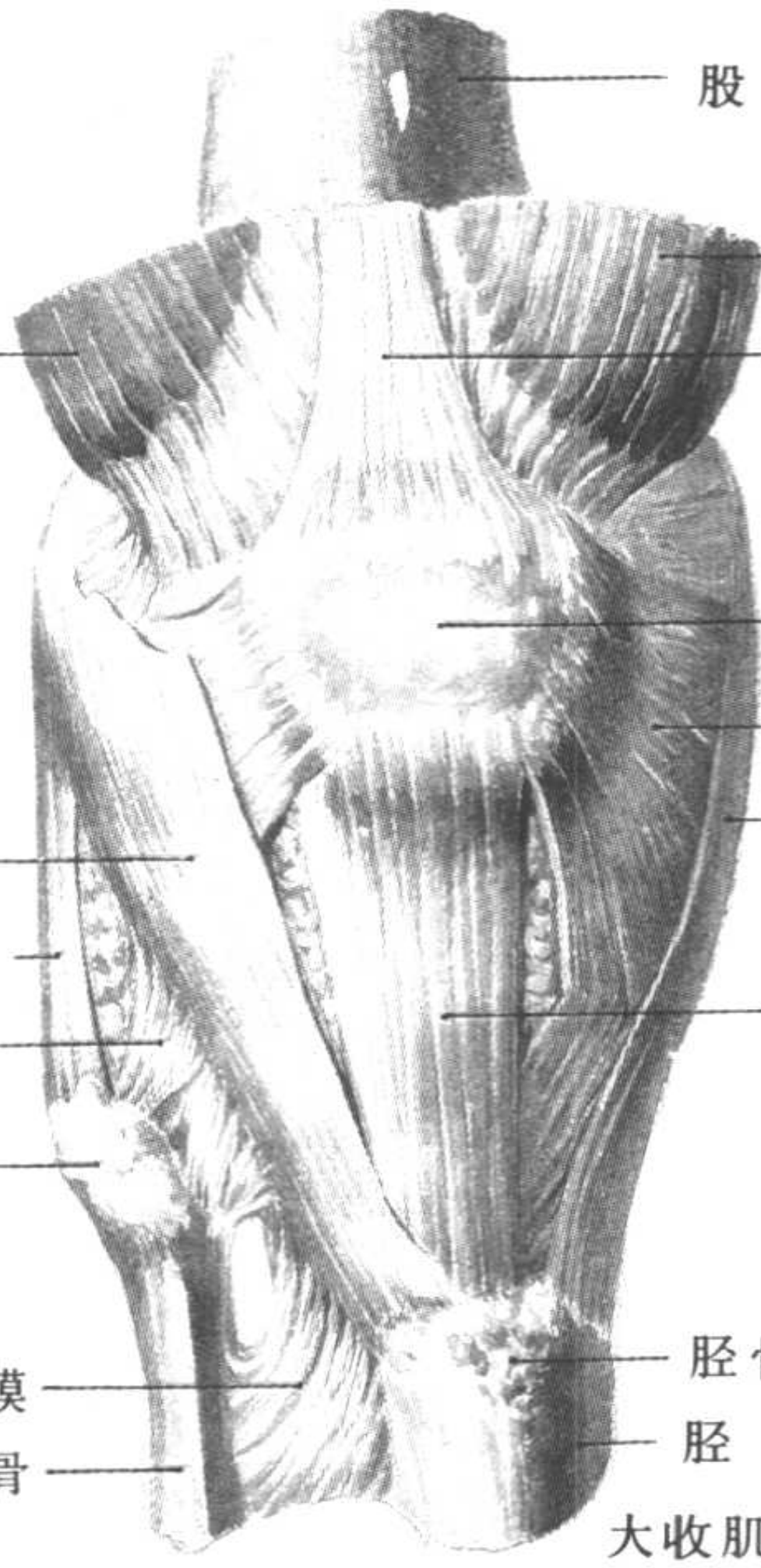
6 2. 髋关节　前面



6 3. 髋关节　冠状切面



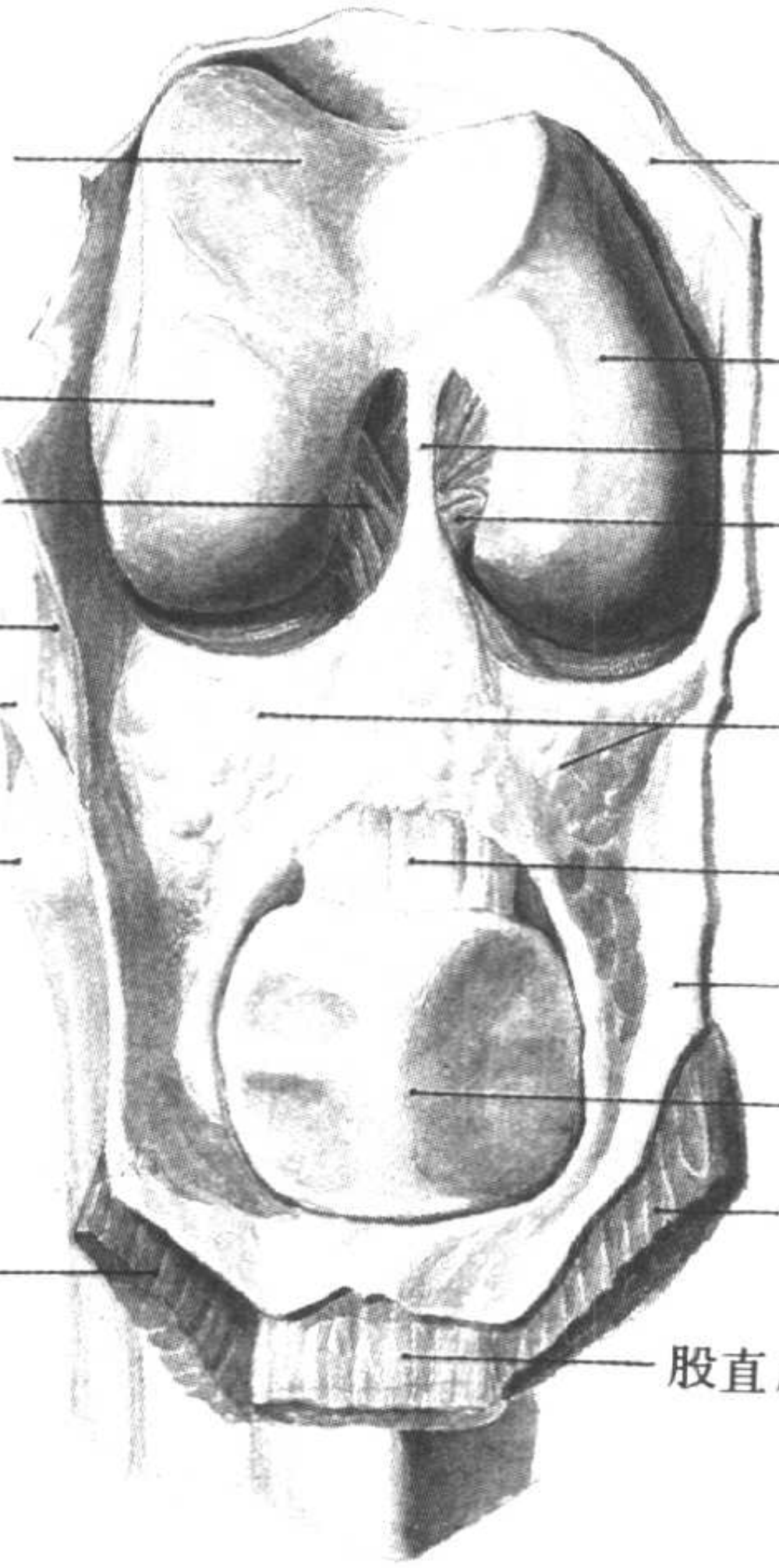
6 4. 髋关节　切开关节囊



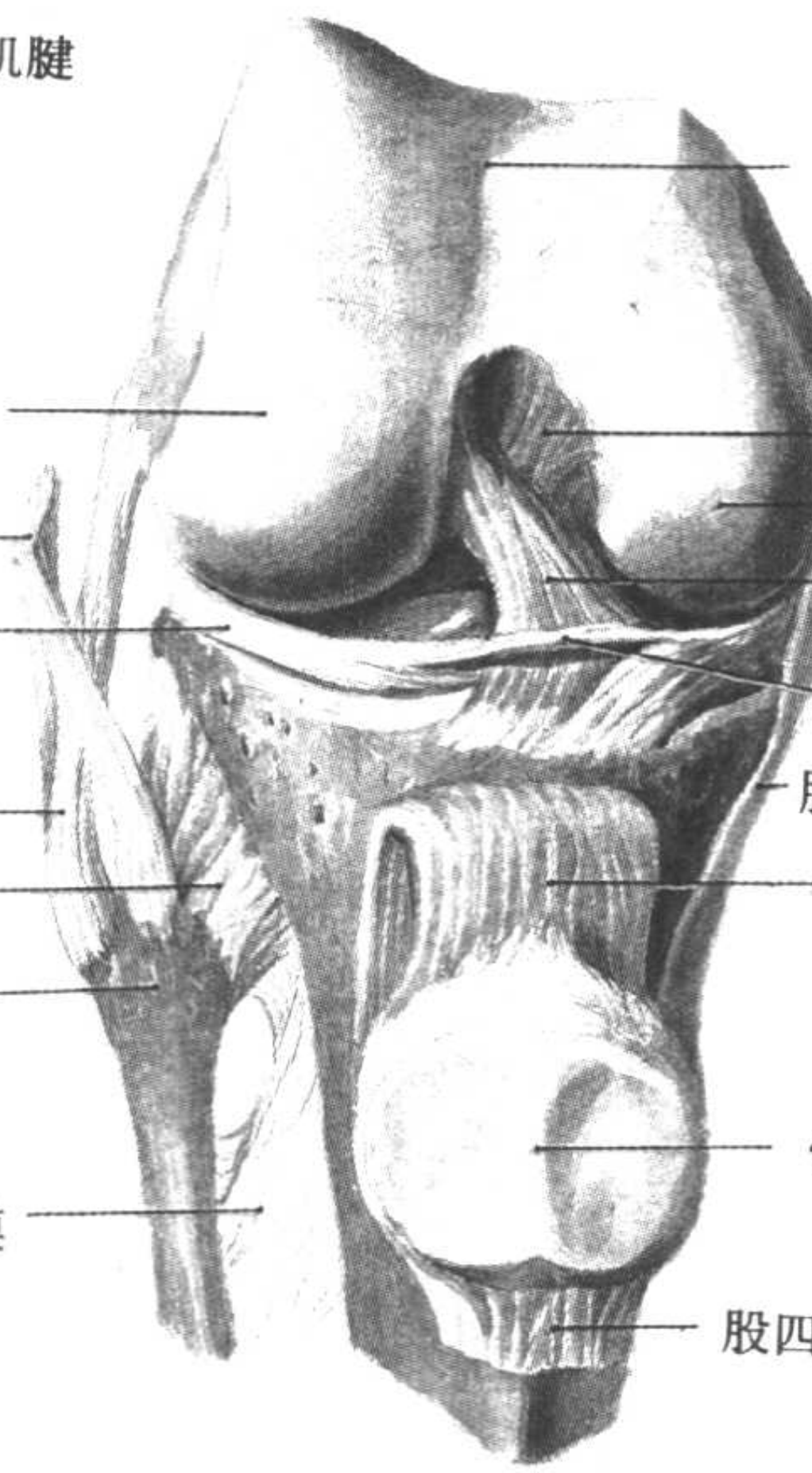
65. 膝关节　前面



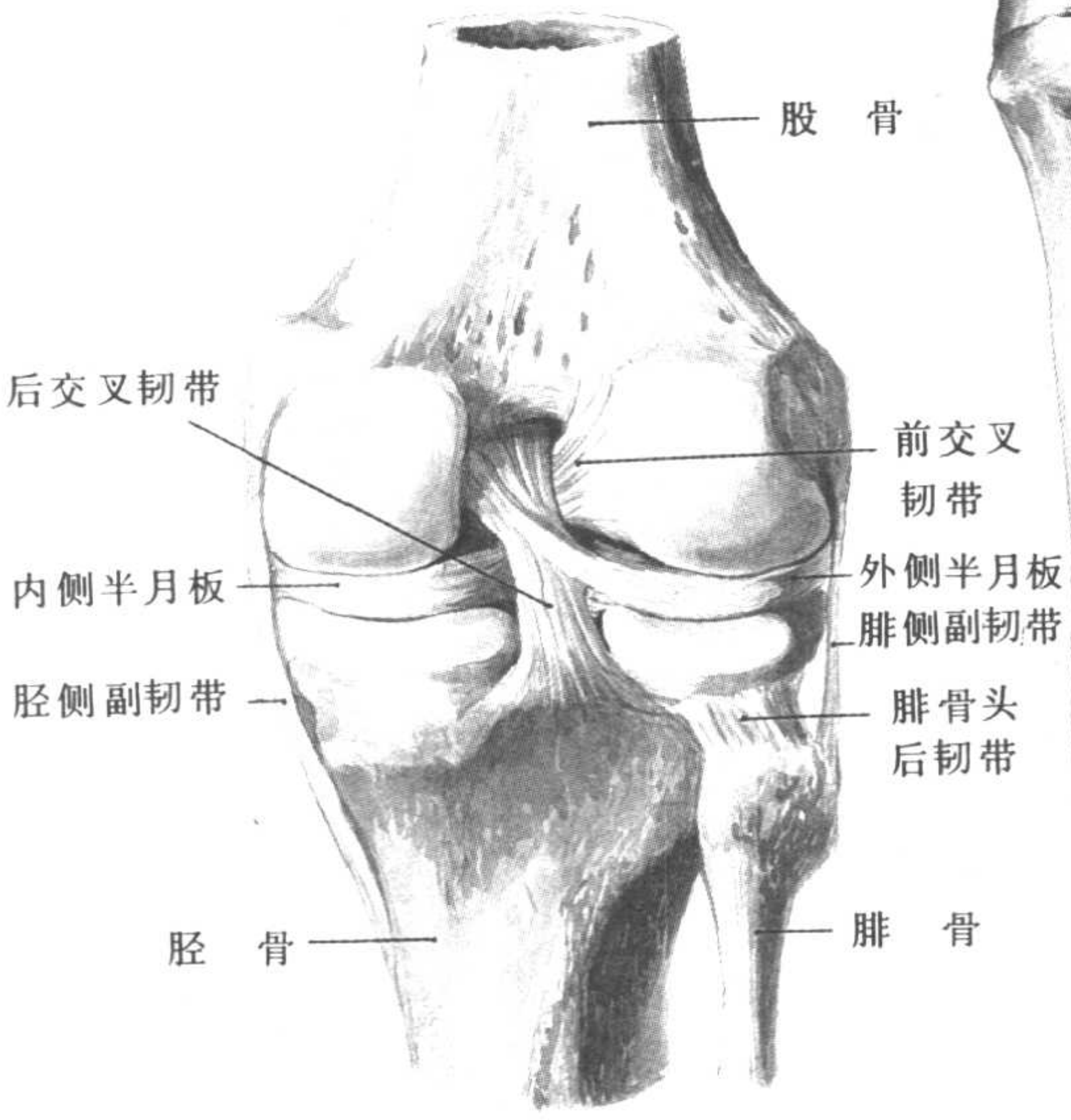
66. 膝关节　后面



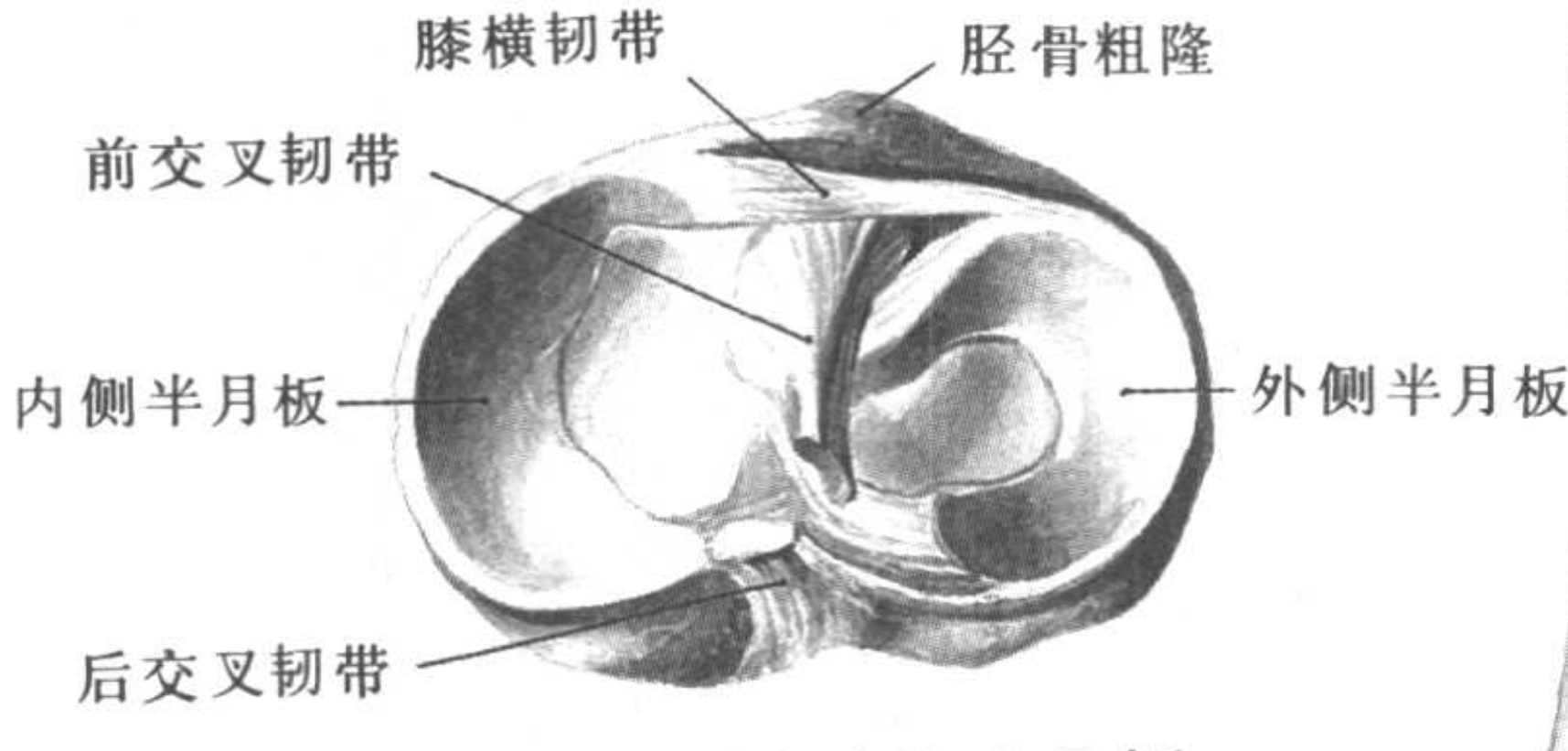
67. 膝关节　切开关节囊



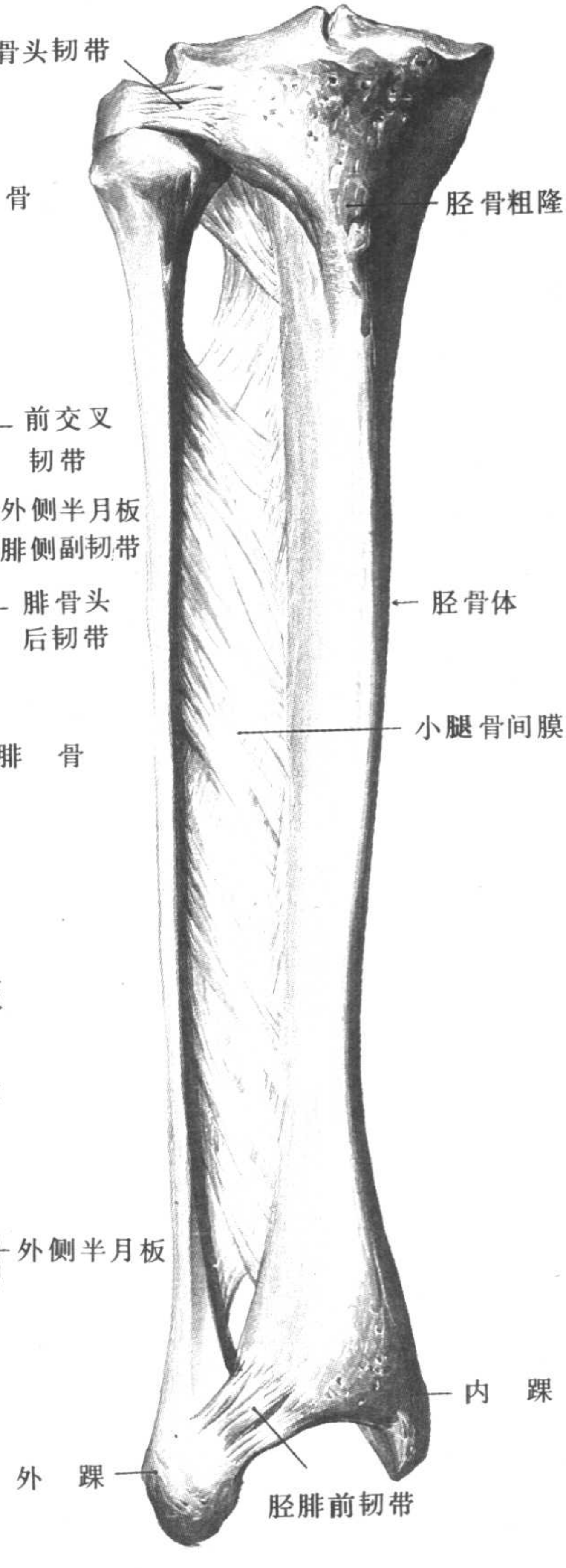
68. 膝关节前面　显示交叉韧带和半月板



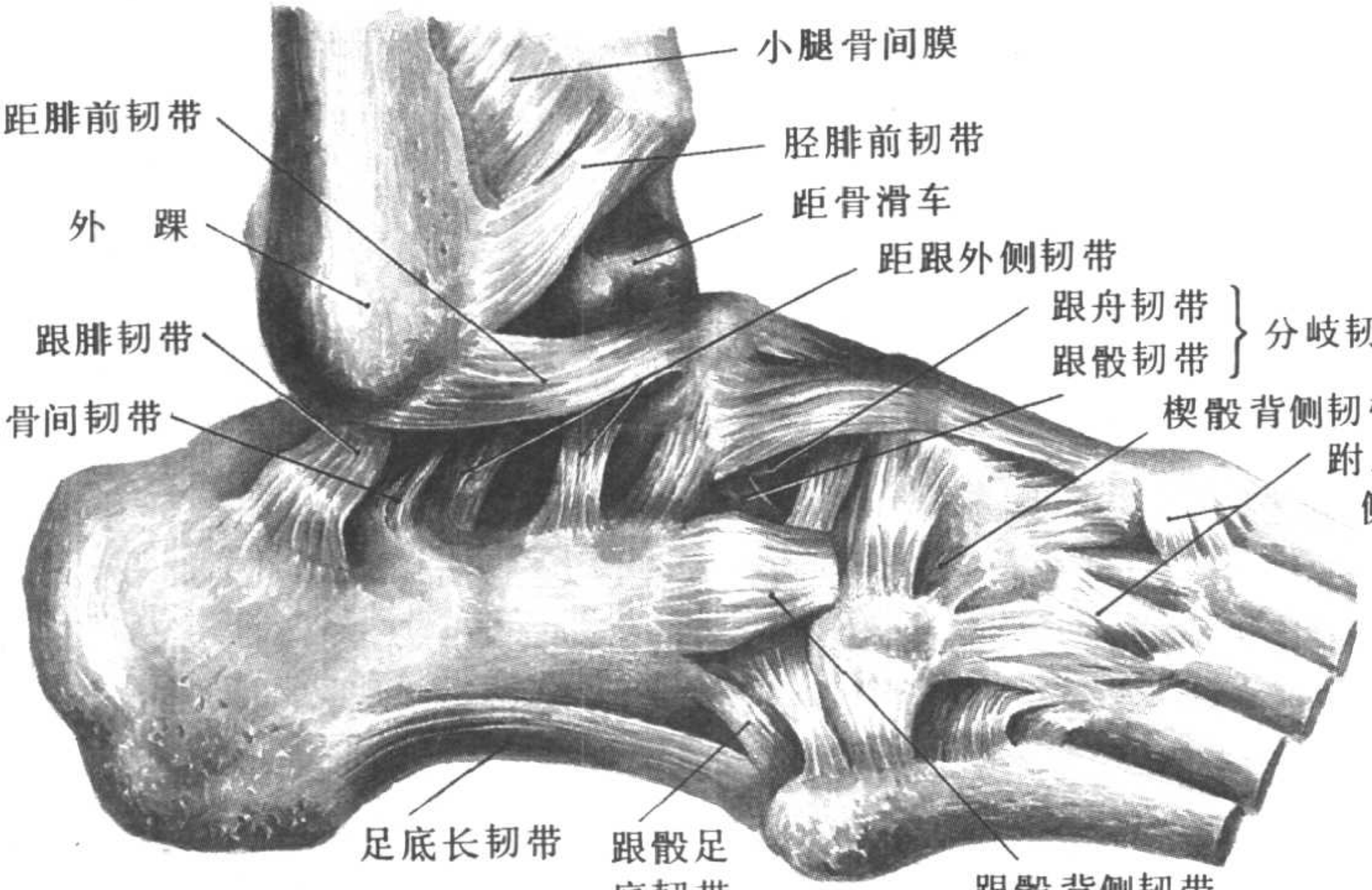
69. 膝关节后面
显示交叉韧带和半月板



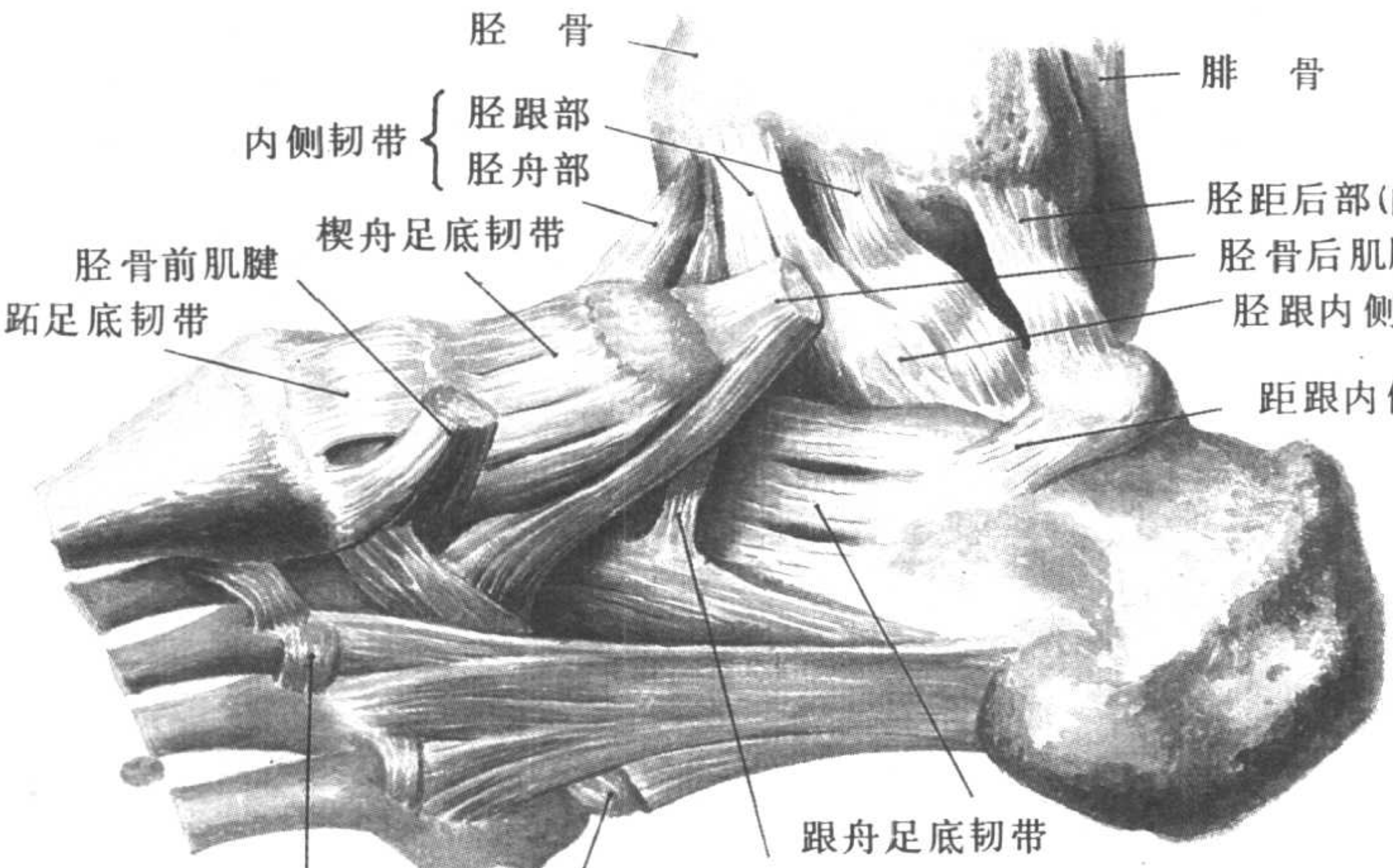
70. 膝关节半月板



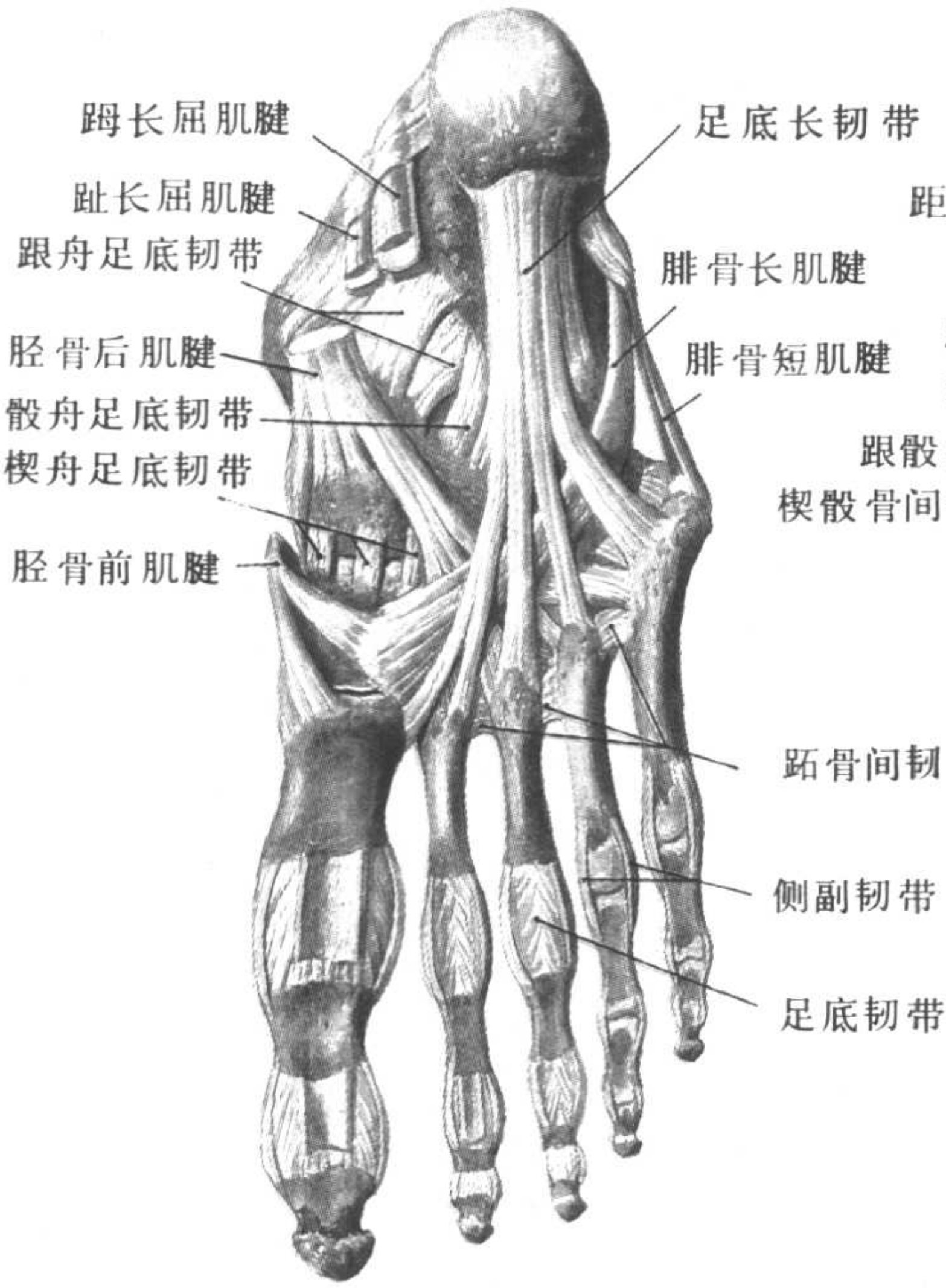
71. 胫腓骨连结



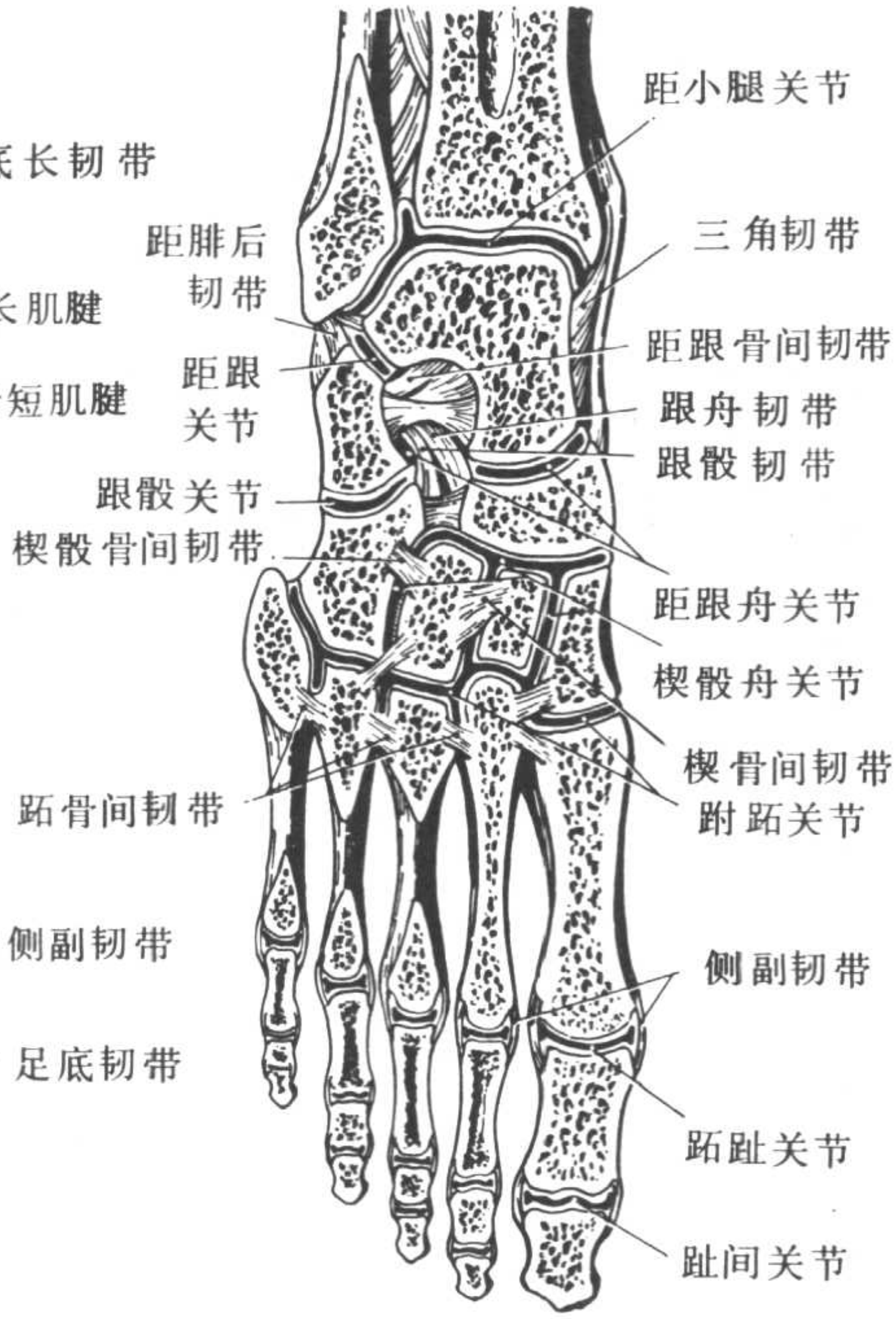
72. 距小腿关节和足关节 外侧面



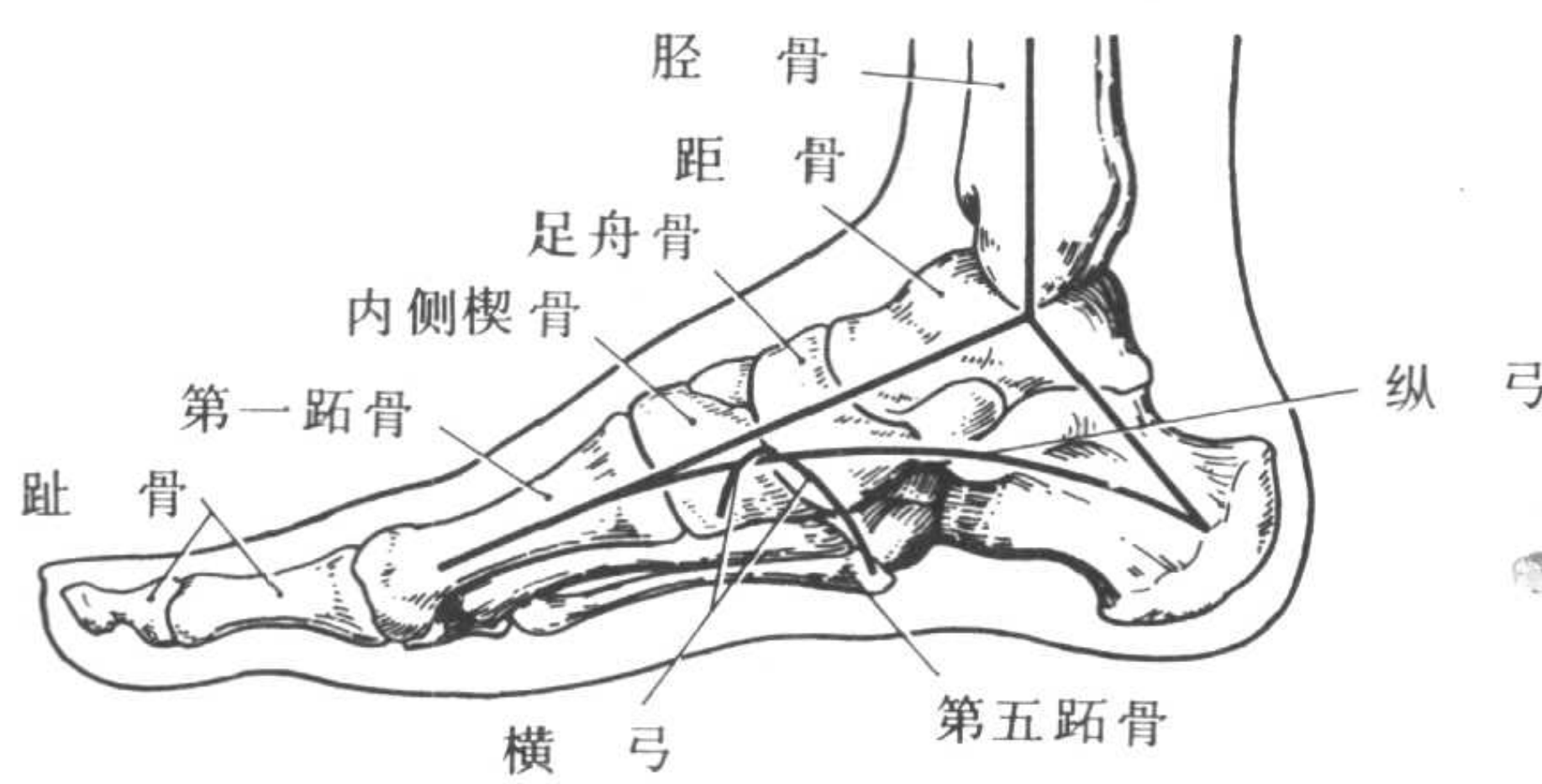
73. 距小腿关节和足关节 内侧面



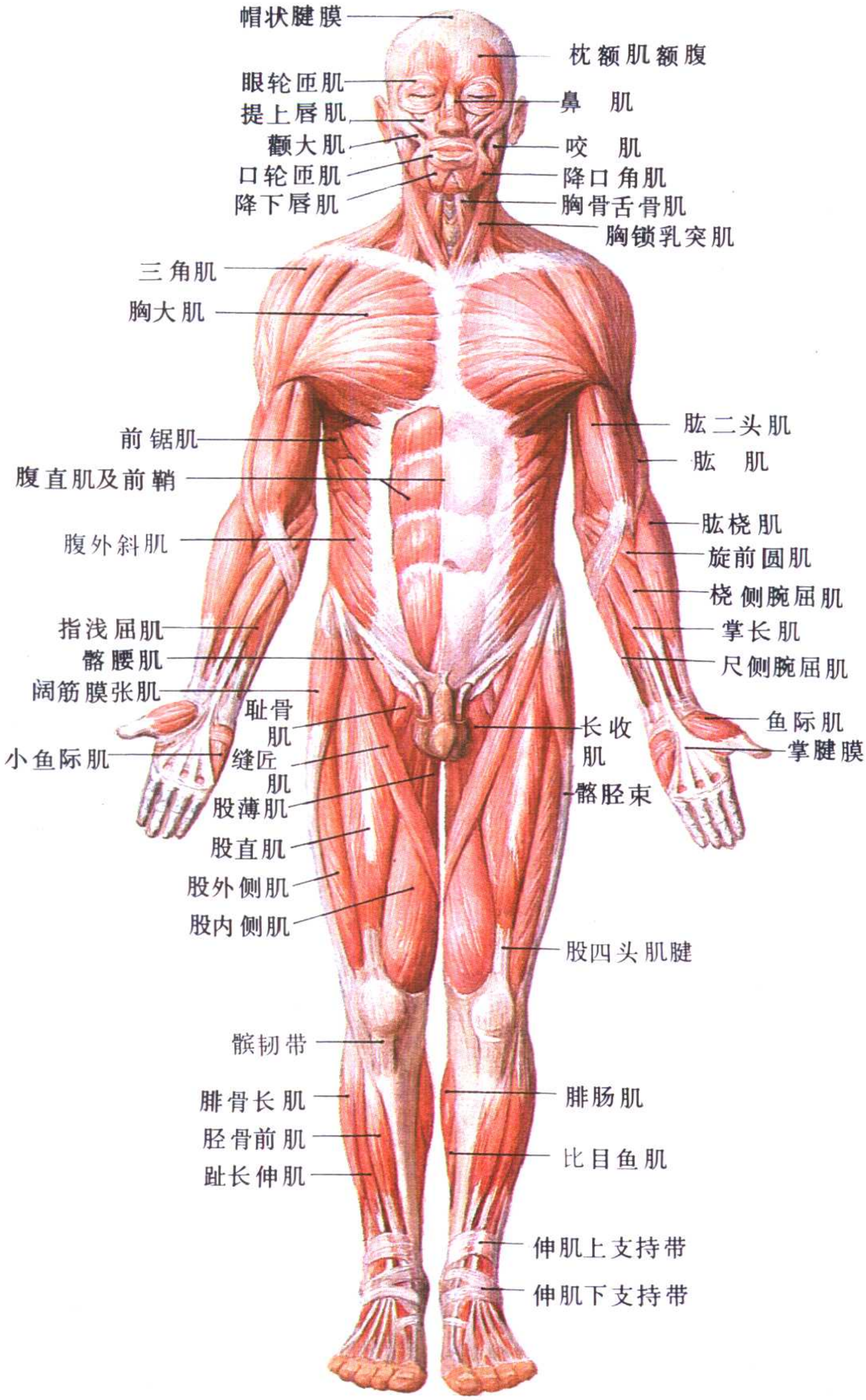
74. 足底的韧带



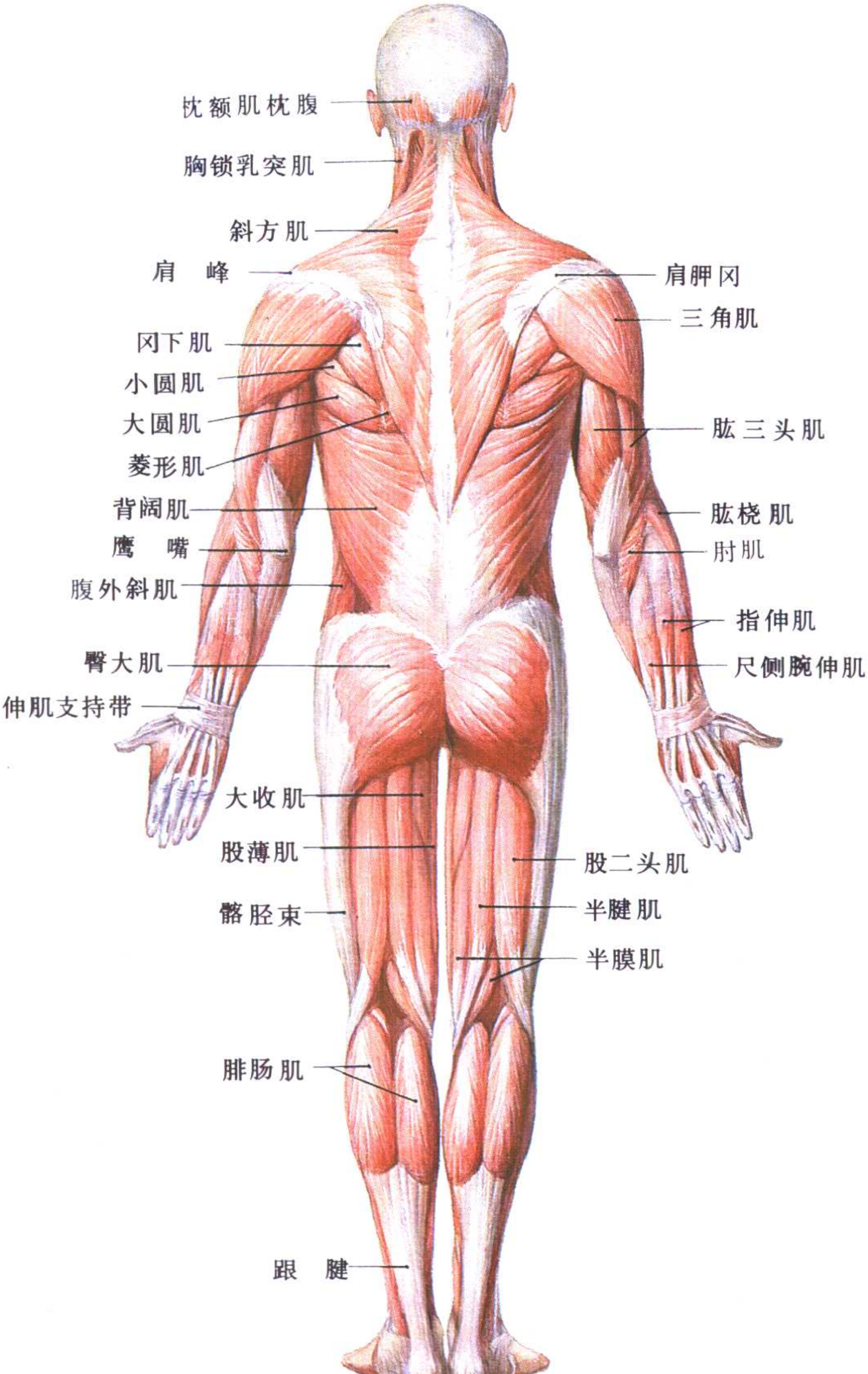
75. 足的关节和韧带



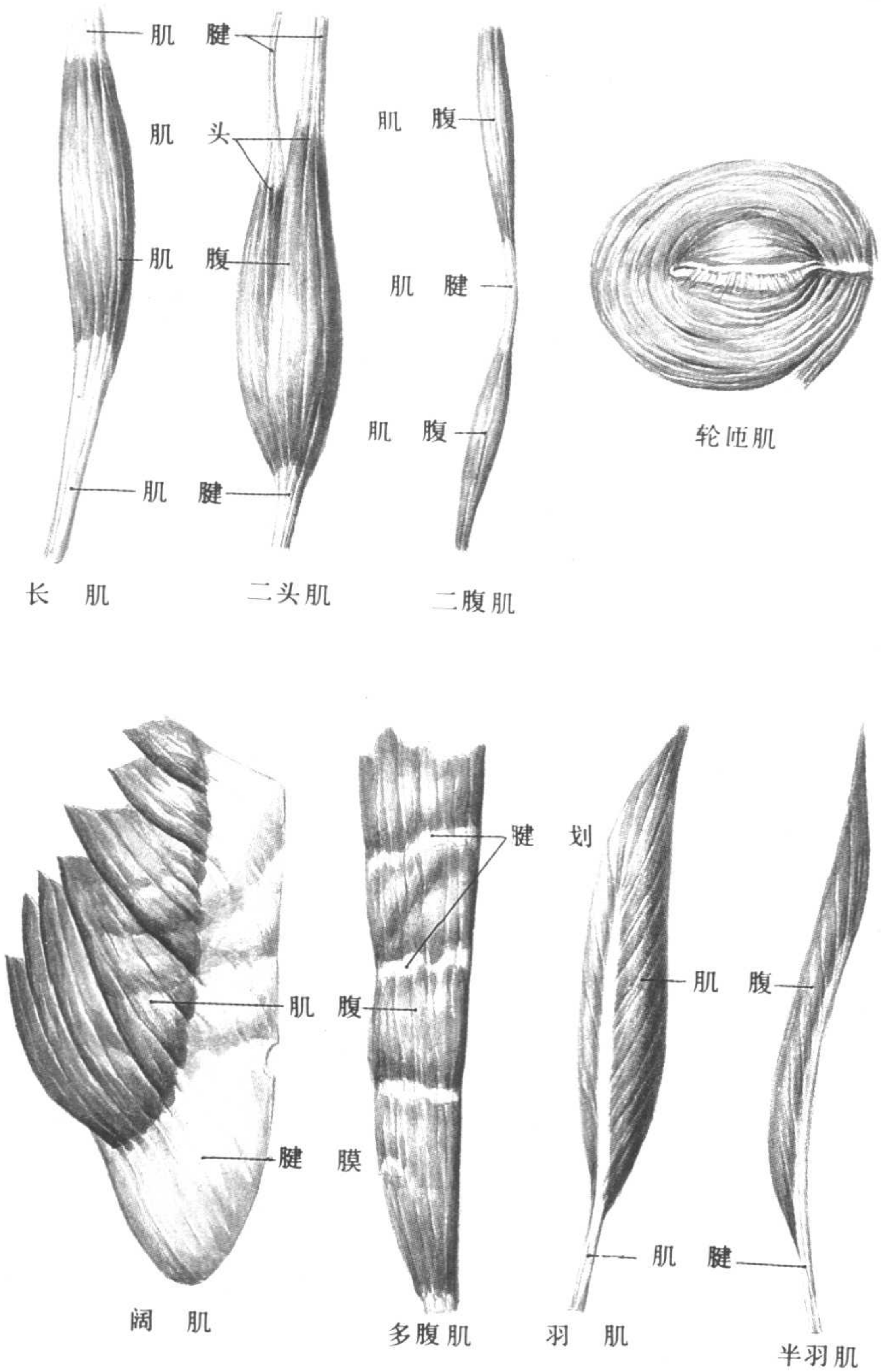
76. 足　弓


帽状腱膜
枕额肌额腹
眼轮匝肌
鼻 肌
提上唇肌
颧大肌
咬 肌
口轮匝肌
降口角肌
降下唇肌
胸骨舌骨肌
胸锁乳突肌
三角肌
胸大肌
肱二头肌
前锯肌
肱 肌
腹直肌及前鞘
肱桡肌
腹外斜肌
旋前圆肌
桡侧腕屈肌
指浅屈肌
掌长肌
髂腰肌
尺侧腕屈肌
阔筋膜张肌
耻骨
肌
长收
肌
鱼际肌
小鱼际肌
缝匠
肌
掌腱膜
股薄肌
髂胫束
股直肌
股外侧肌
股内侧肌
股四头肌腱
髌韧带
腓骨长肌
腓肠肌
胫骨前肌
比目鱼肌
趾长伸肌
伸肌上支持带
伸肌下支持带

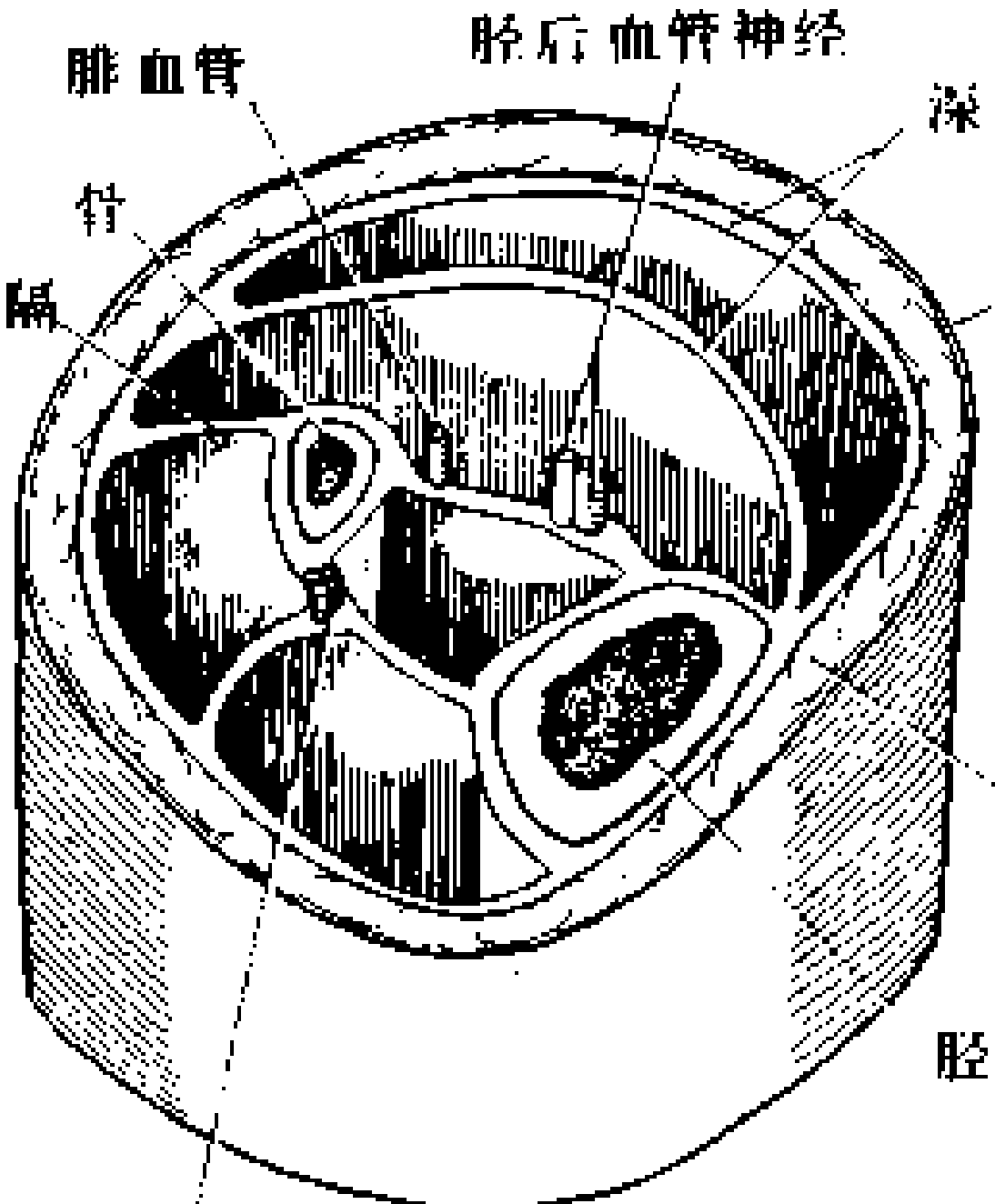
77．全身肌肉 前面


枕额肌枕腹
胸锁乳突肌
斜方肌
肩　峰
肩胛冈
三角肌
冈下肌
小圆肌
大圆肌
菱形肌
肱三头肌
背阔肌
肱桡肌
鹰　嘴
肘肌
腹外斜肌
指伸肌
臀大肌
尺侧腕伸肌
伸肌支持带
大收肌
股薄肌
股二头肌
髂胫束
半腱肌
半膜肌
腓肠肌
跟　腱

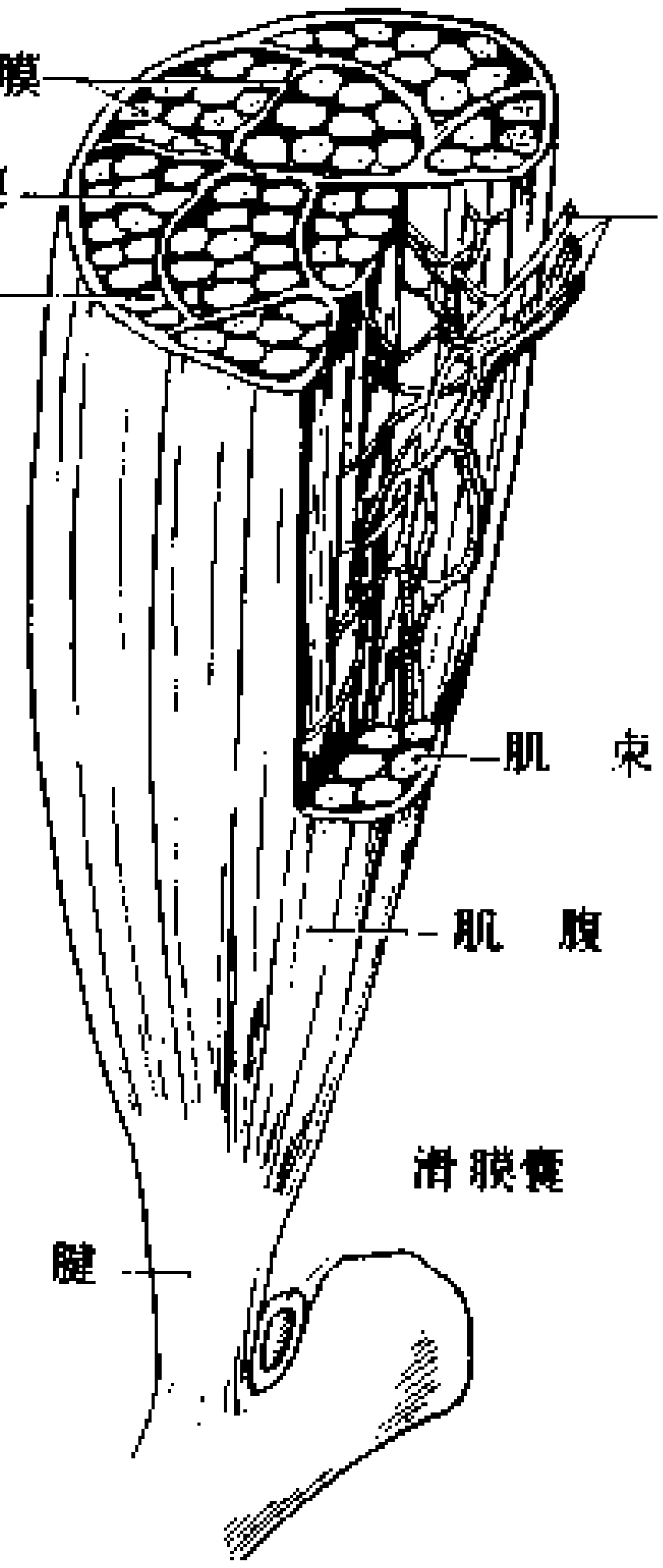
78．全身肌肉　后面



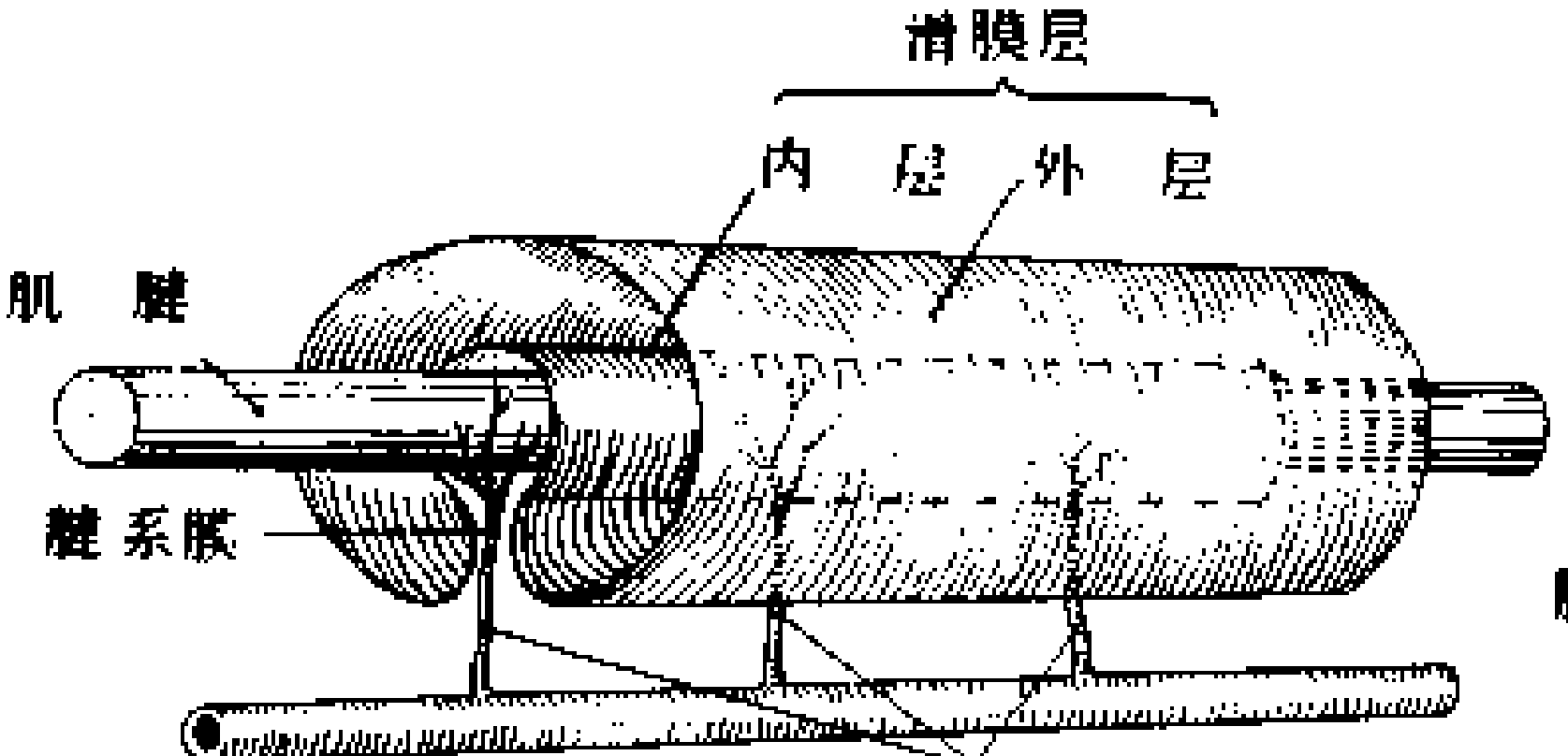
79. 骨骼肌的形状和结构



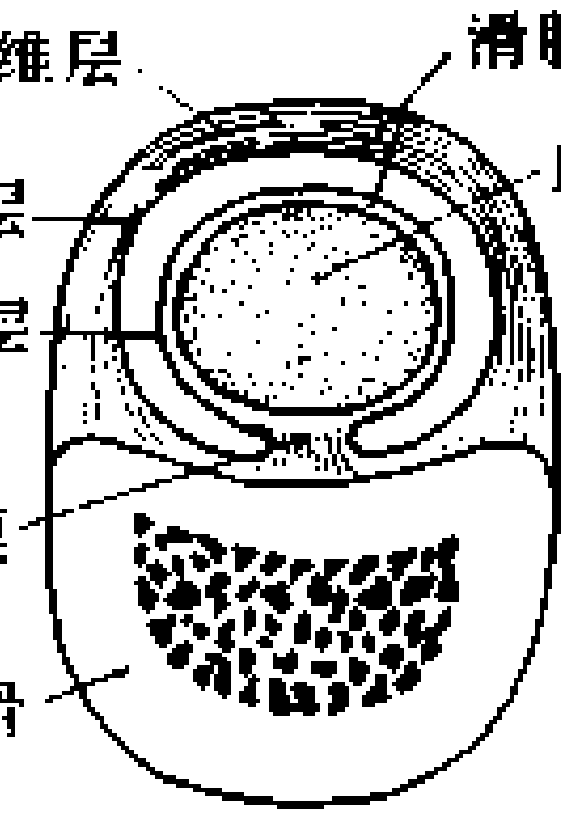
80. 浅筋膜与深筋膜模式图



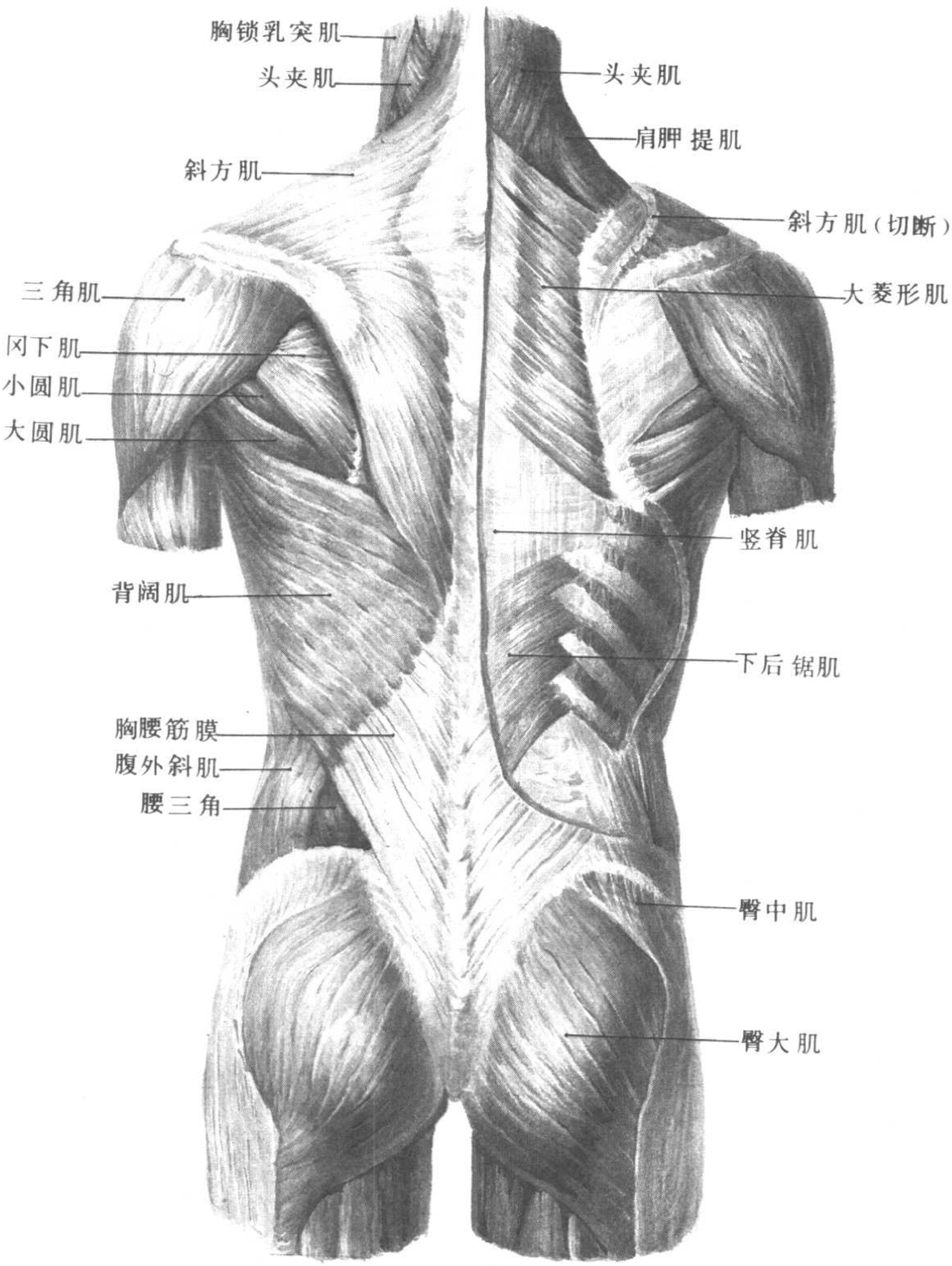
81. 骨骼肌的构造模式图



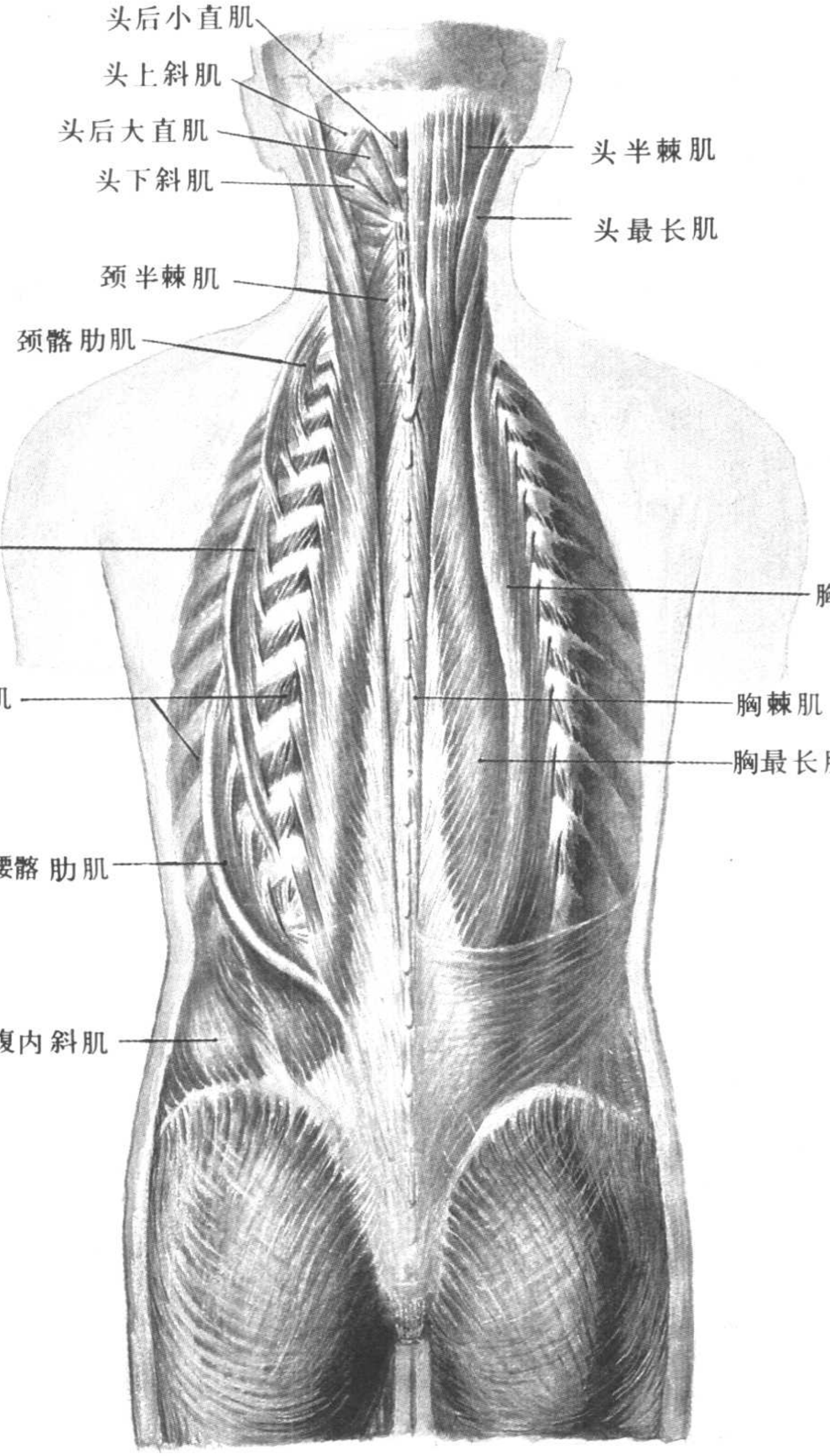
82. 腱滑膜鞘构造模式图



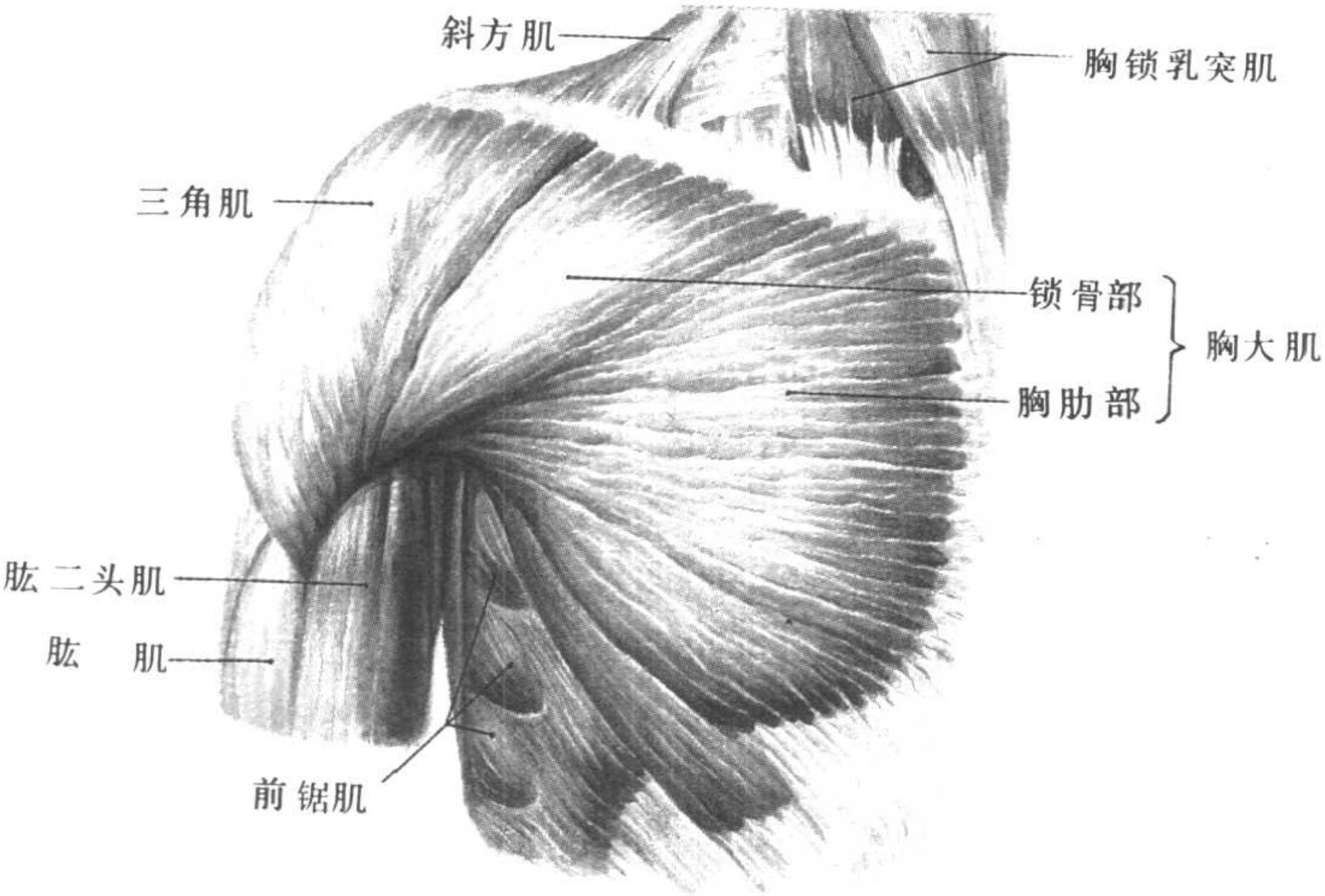
83. 腱鞘构成模式图


胸锁乳突肌
头夹肌
斜方肌
三角肌
冈下肌
小圆肌
大圆肌
背阔肌
胸腰筋膜
腹外斜肌
腰三角
头夹肌
肩胛提肌
斜方肌(切断)
大菱形肌
竖脊肌
下后锯肌
臀中肌
臀大肌

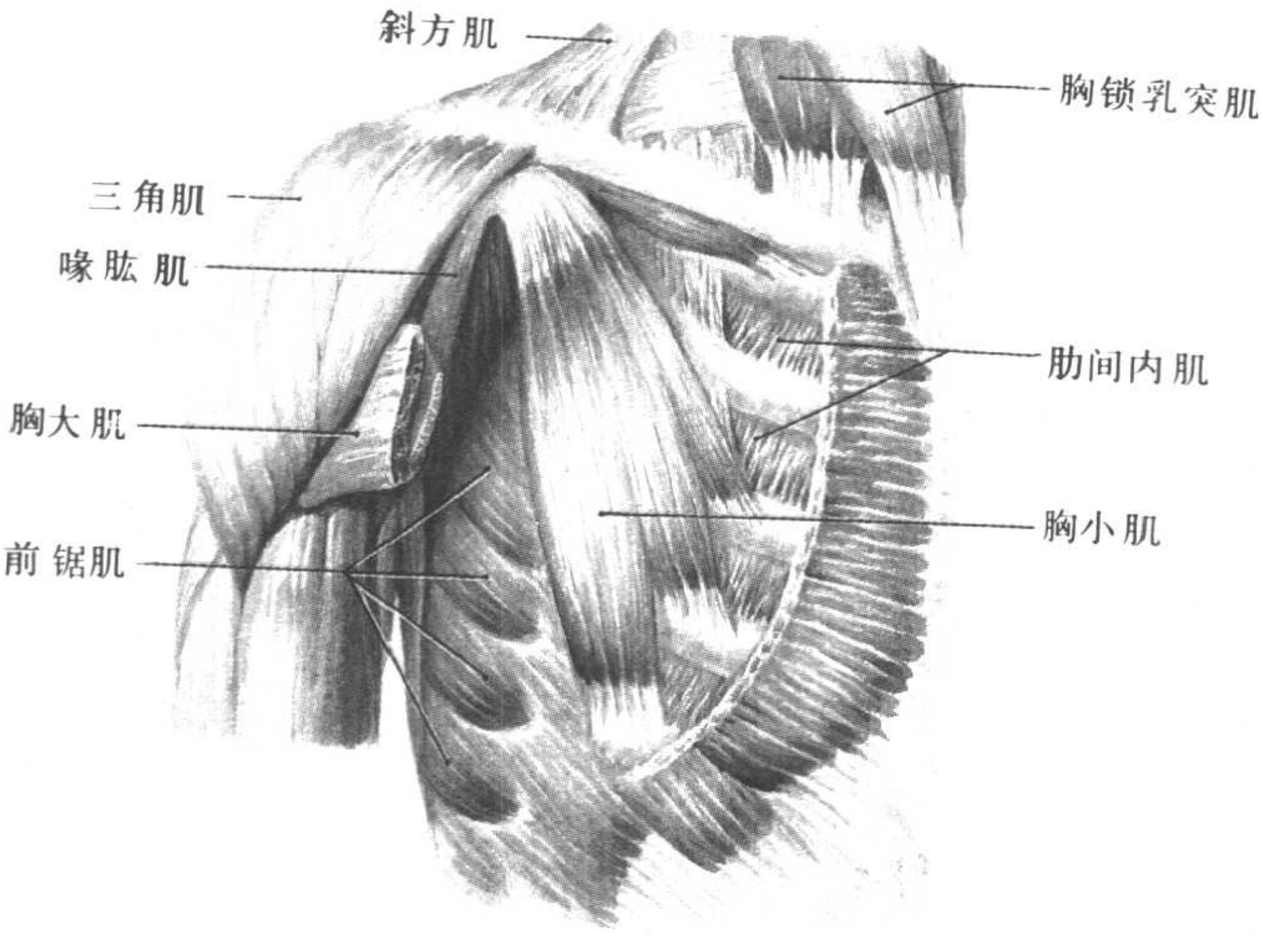
84. 背肌 浅层


头后小直肌
头上斜肌
头后大直肌
头下斜肌
颈半棘肌
颈髂肋肌
胸髂肋肌
肋间外肌
腰髂肋肌
腹内斜肌
头半棘肌
头最长肌
胸髂肋肌
胸棘肌
胸最长肌

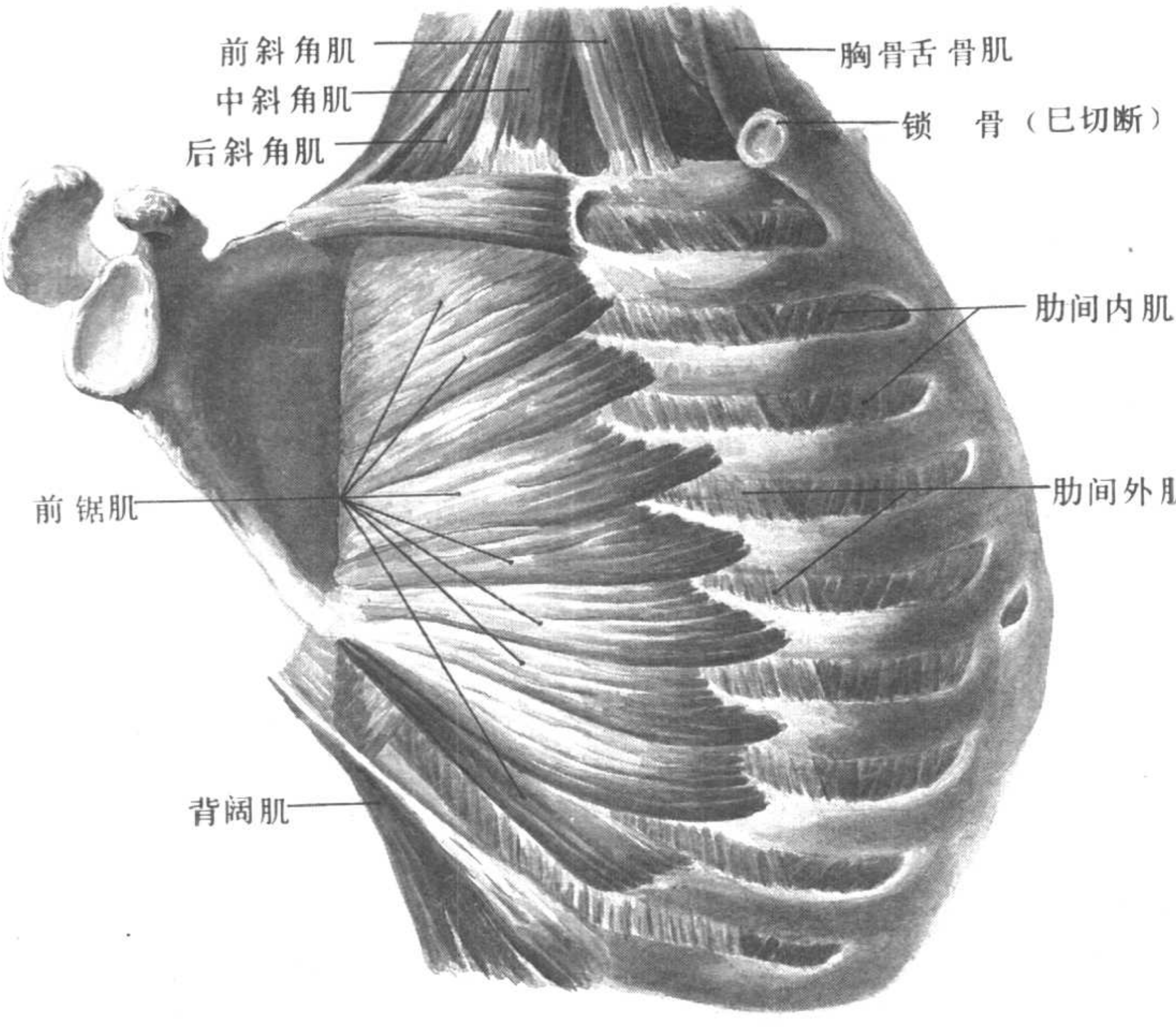
85． 背肌 深层



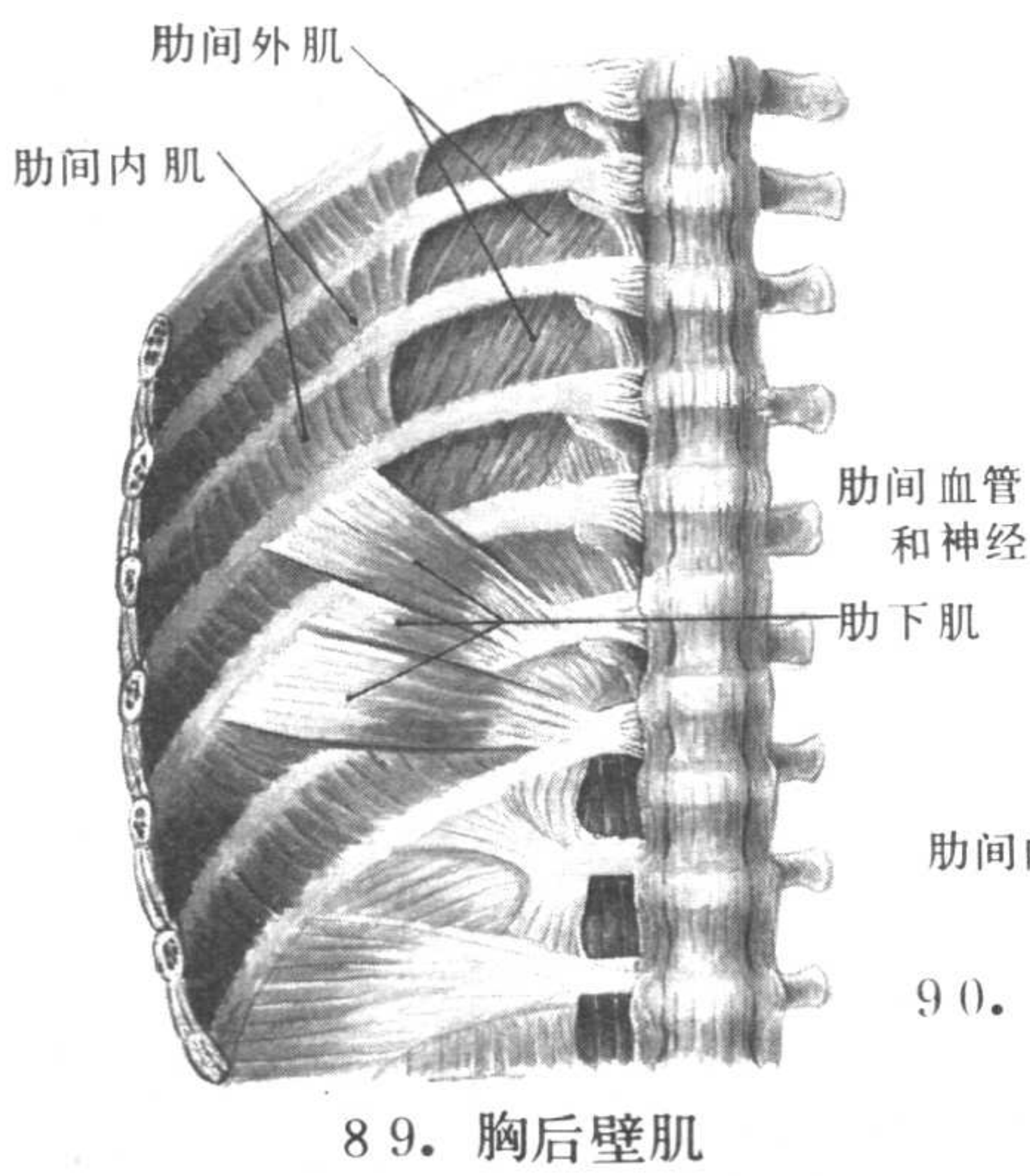
86. 胸肌　浅层



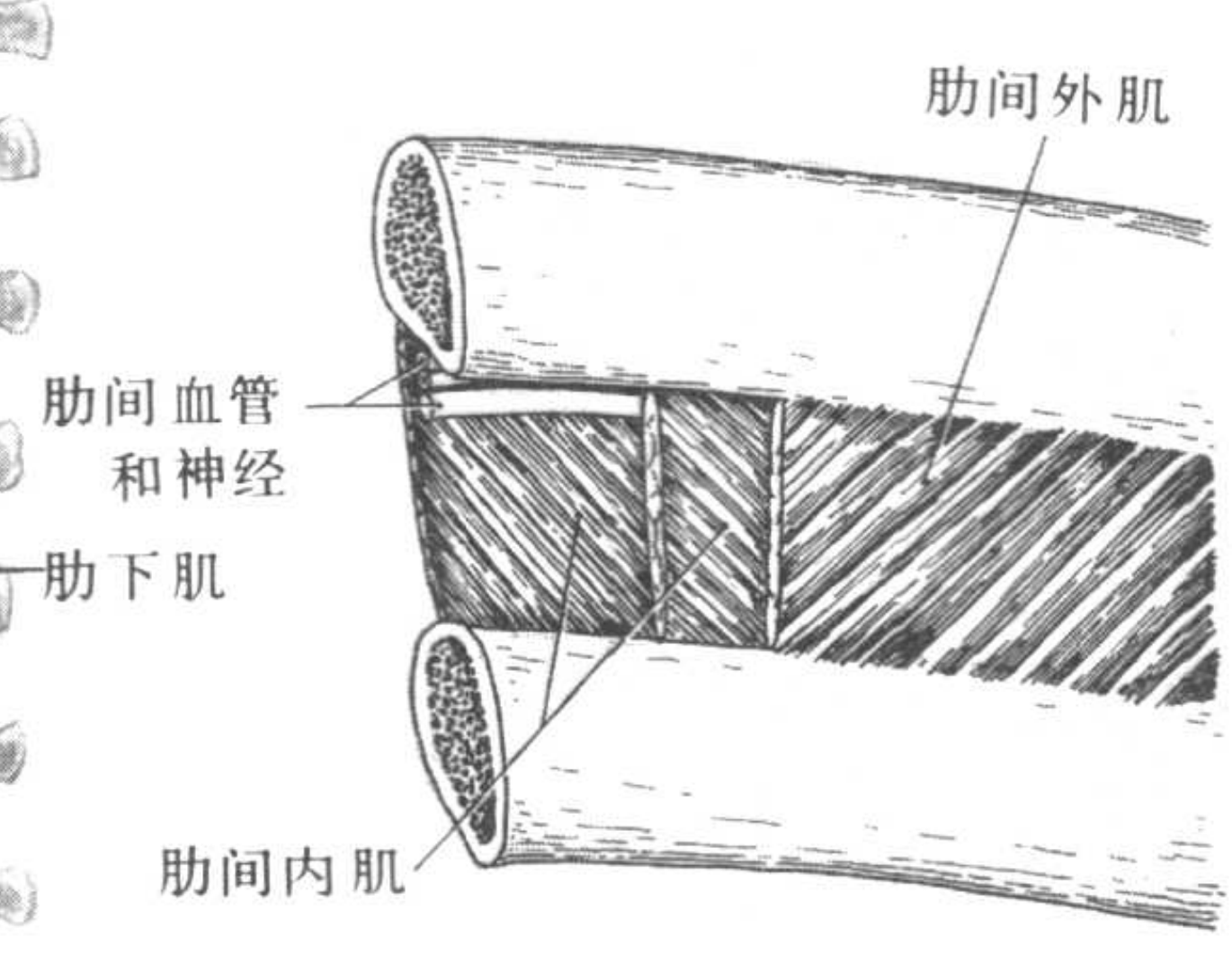
87. 胸肌　深层



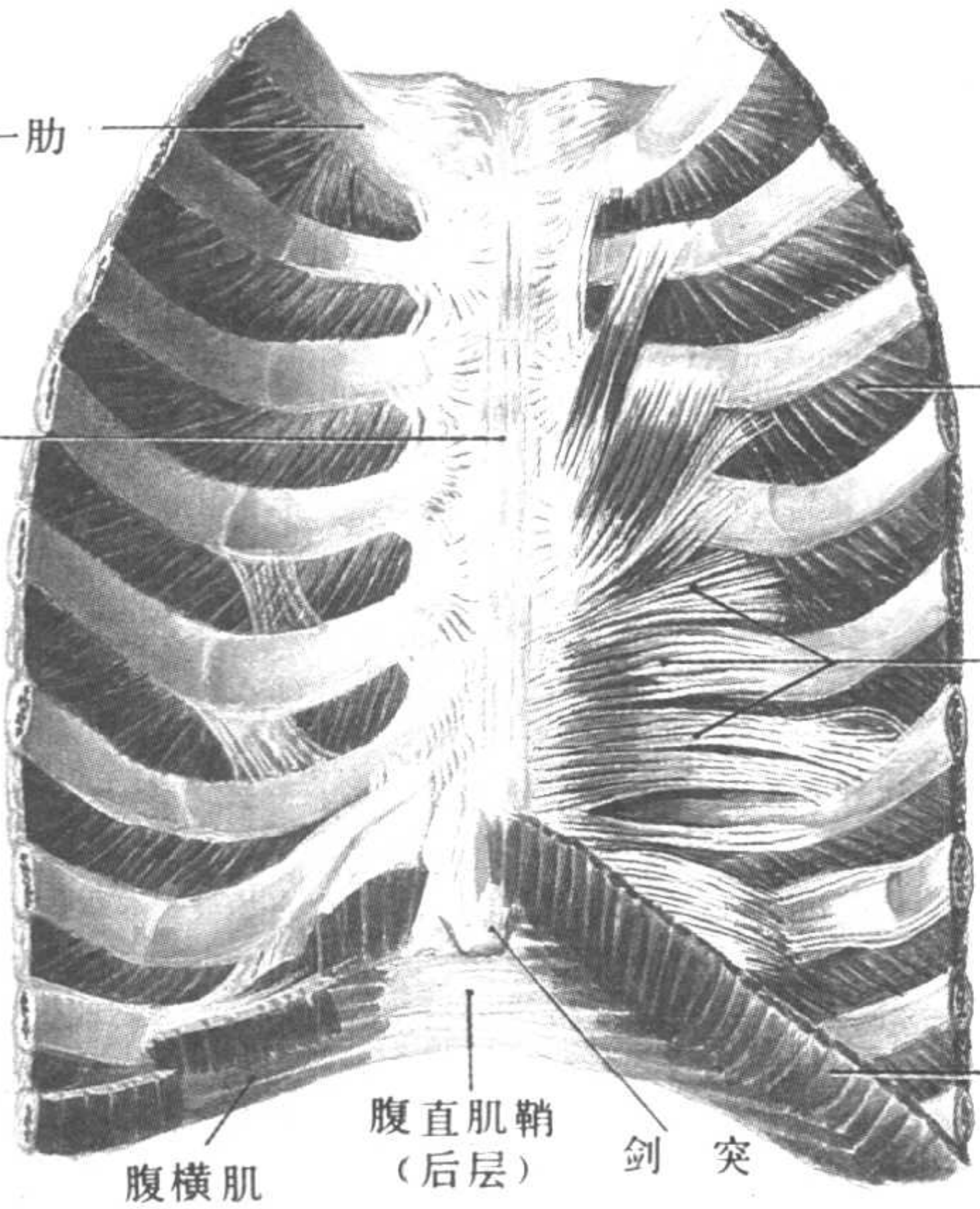
88. 前锯肌和肋间肌



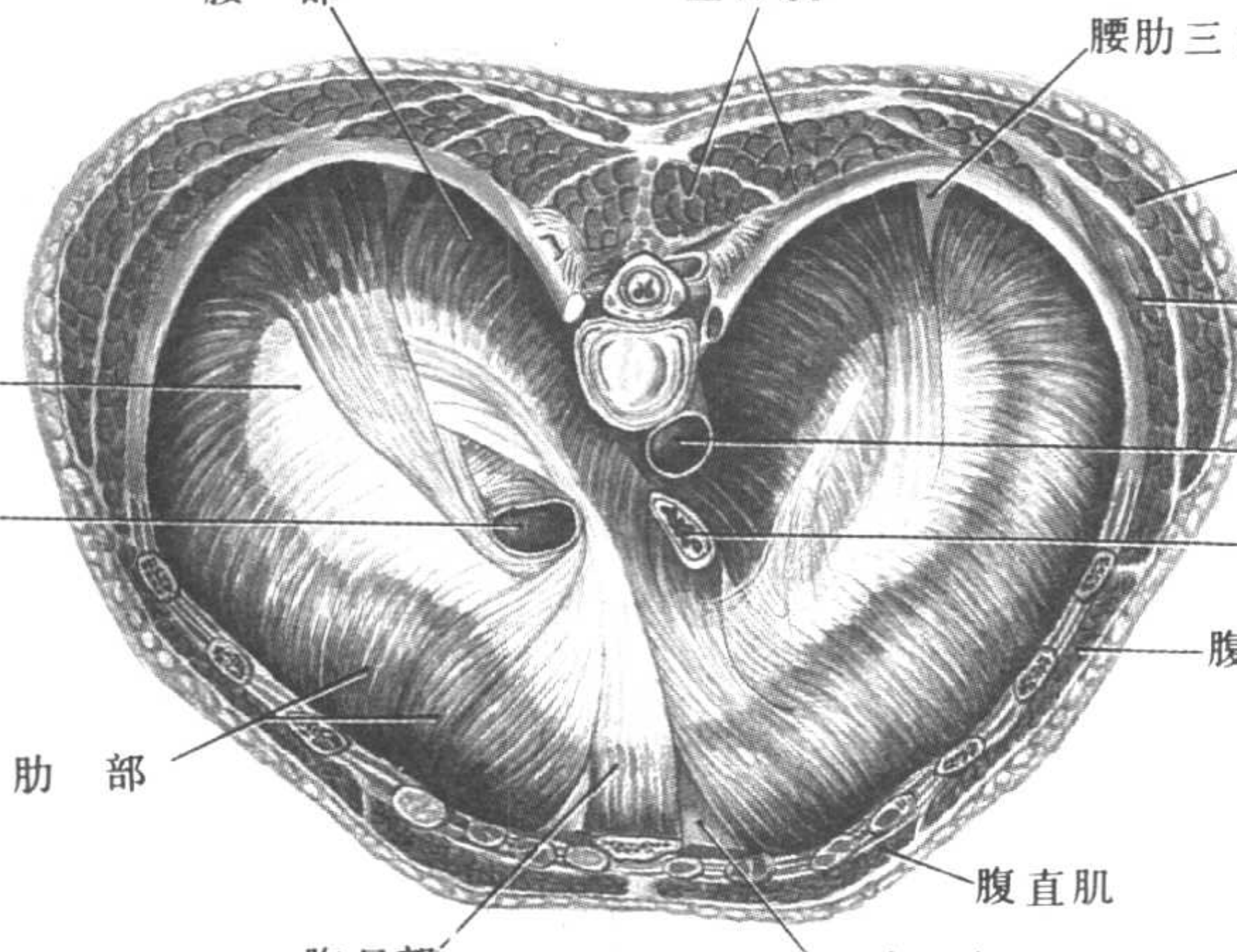
89. 胸后壁肌



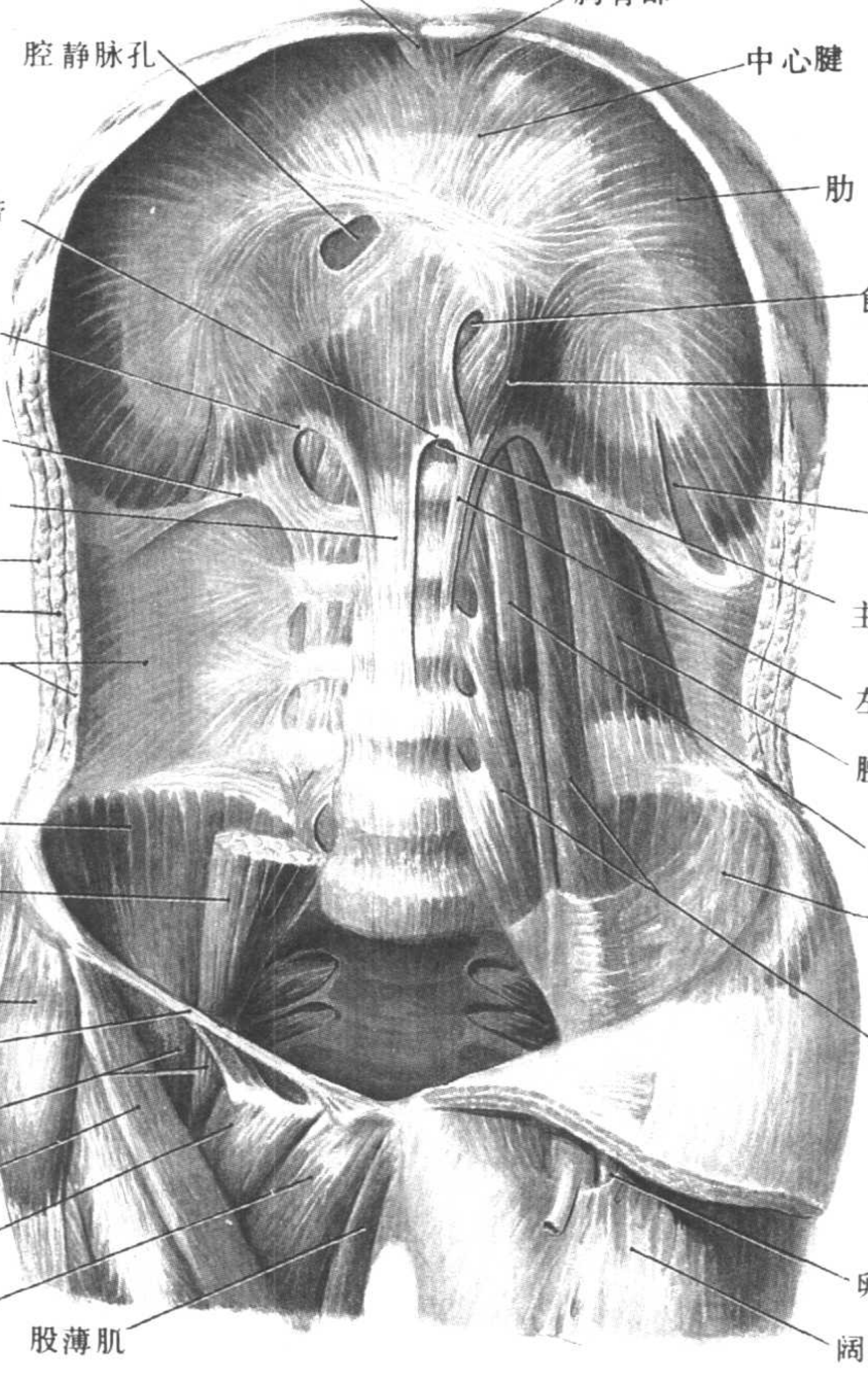
90. 肋间血管、神经与肋间肌的关系



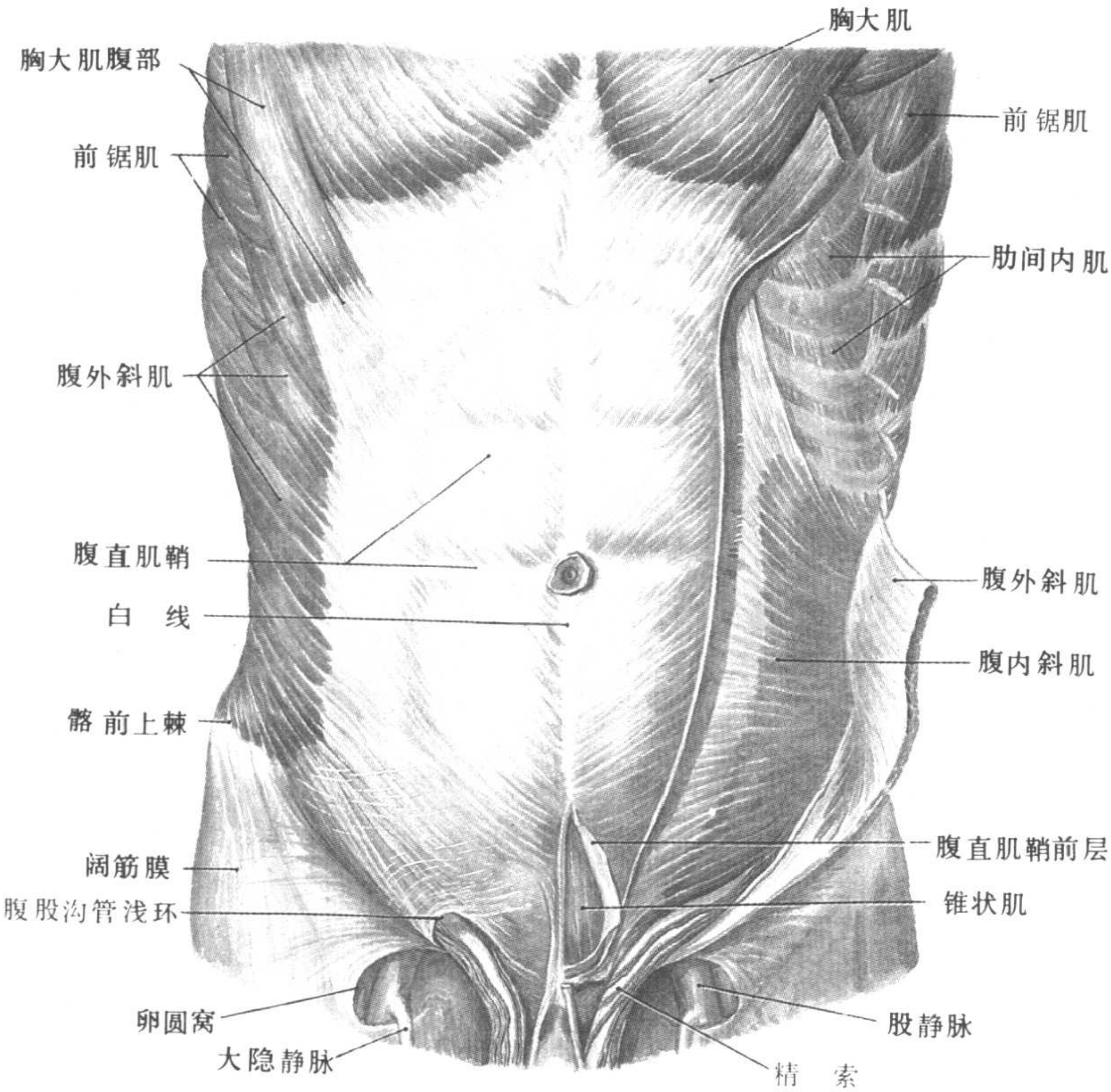
91. 胸前壁肌　内面



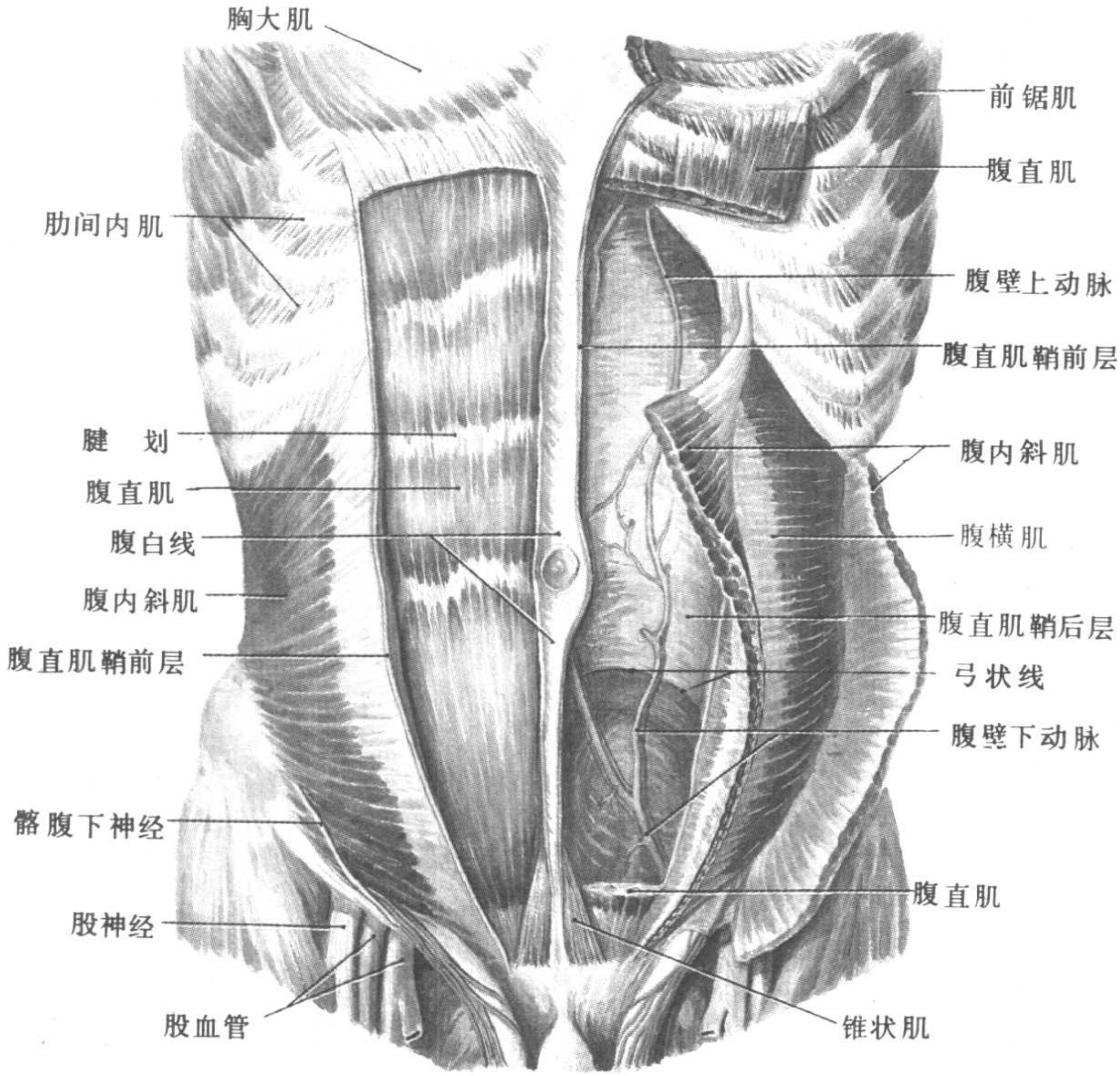
92. 膈　上面


胸肋三角
胸骨部
腔静脉孔
中心腱
肋 部
正中弓状韧带
食管裂孔
内侧弓状韧带
腰 部
外侧弓状韧带
腰肋三角
右 脚
腹外斜肌
主动脉裂孔
腹内斜肌
腹横肌
左 脚
腰方肌
髂 肌
腰小肌
腰大肌
髂筋膜
阔筋膜张肌
腰大肌
腹股沟韧带
髂腰肌
缝匠肌
耻骨肌
长收肌
卵圆窝
股薄肌
阔筋膜

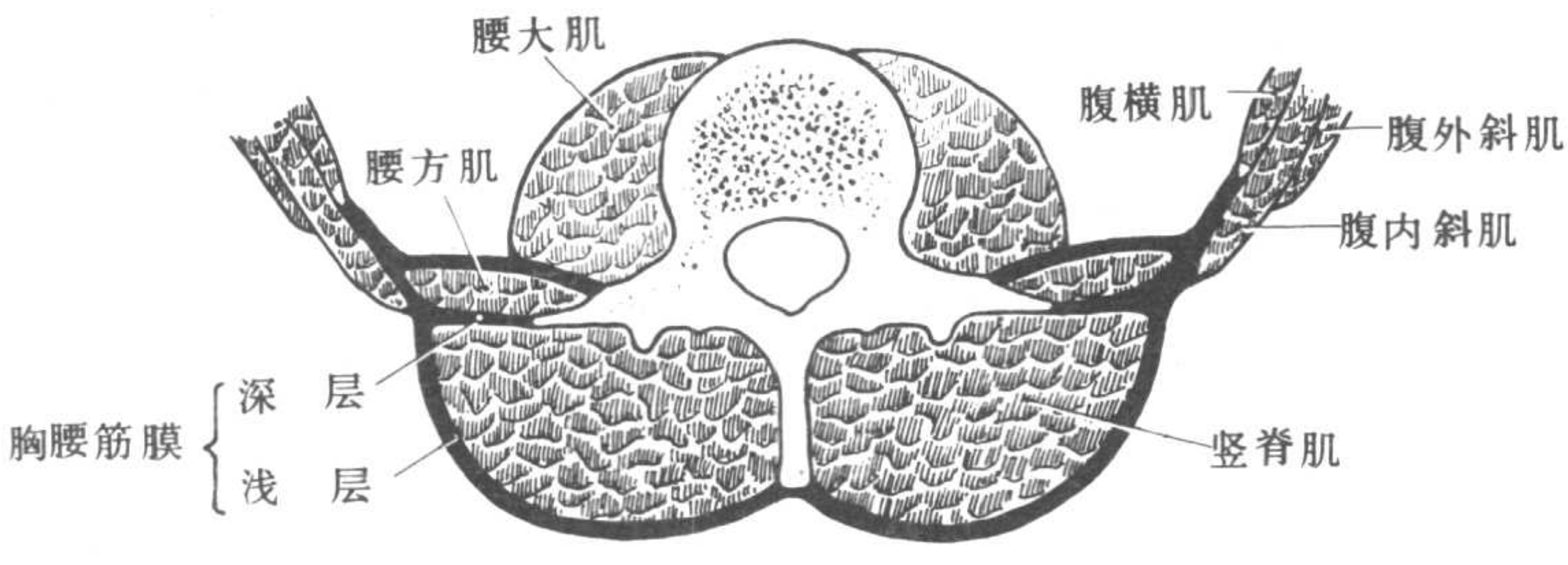
93. 膈和腹后壁肌


胸大肌腹部
前锯肌
腹外斜肌
腹直肌鞘
白 线
髂前上棘
阔筋膜
腹股沟管浅环
卵圆窝
大隐静脉
胸大肌
前锯肌
肋间内肌
腹外斜肌
腹内斜肌
腹直肌鞘前层
锥状肌
股静脉
精 索

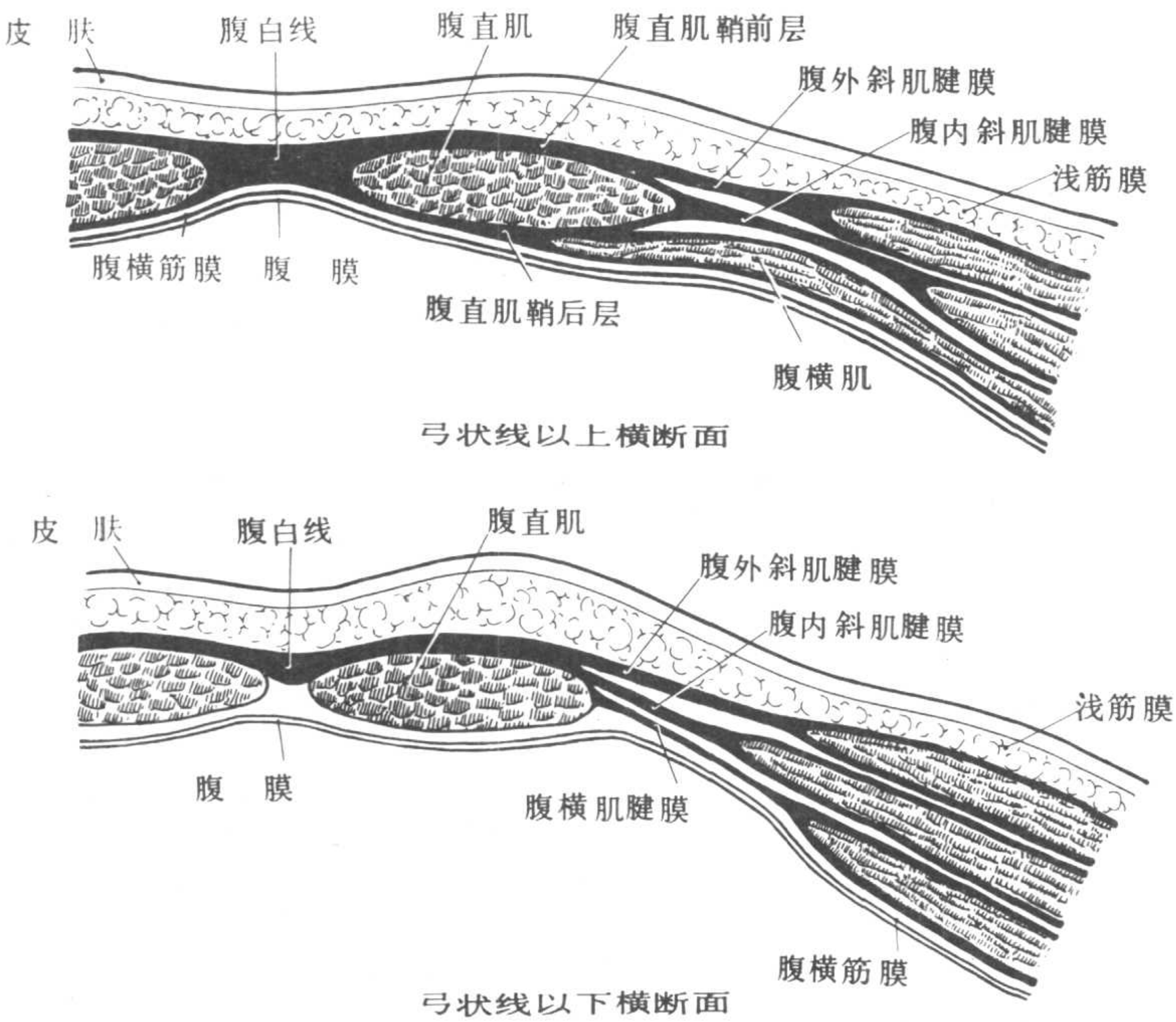
94. 腹肌 浅层


胸大肌
前锯肌
腹直肌
肋间内肌
腹壁上动脉
腹直肌鞘前层
腱　划
腹内斜肌
腹直肌
腹横肌
腹白线
腹内斜肌
腹直肌鞘后层
腹直肌鞘前层
弓状线
腹壁下动脉
髂腹下神经
腹直肌
股神经
股血管
锥状肌

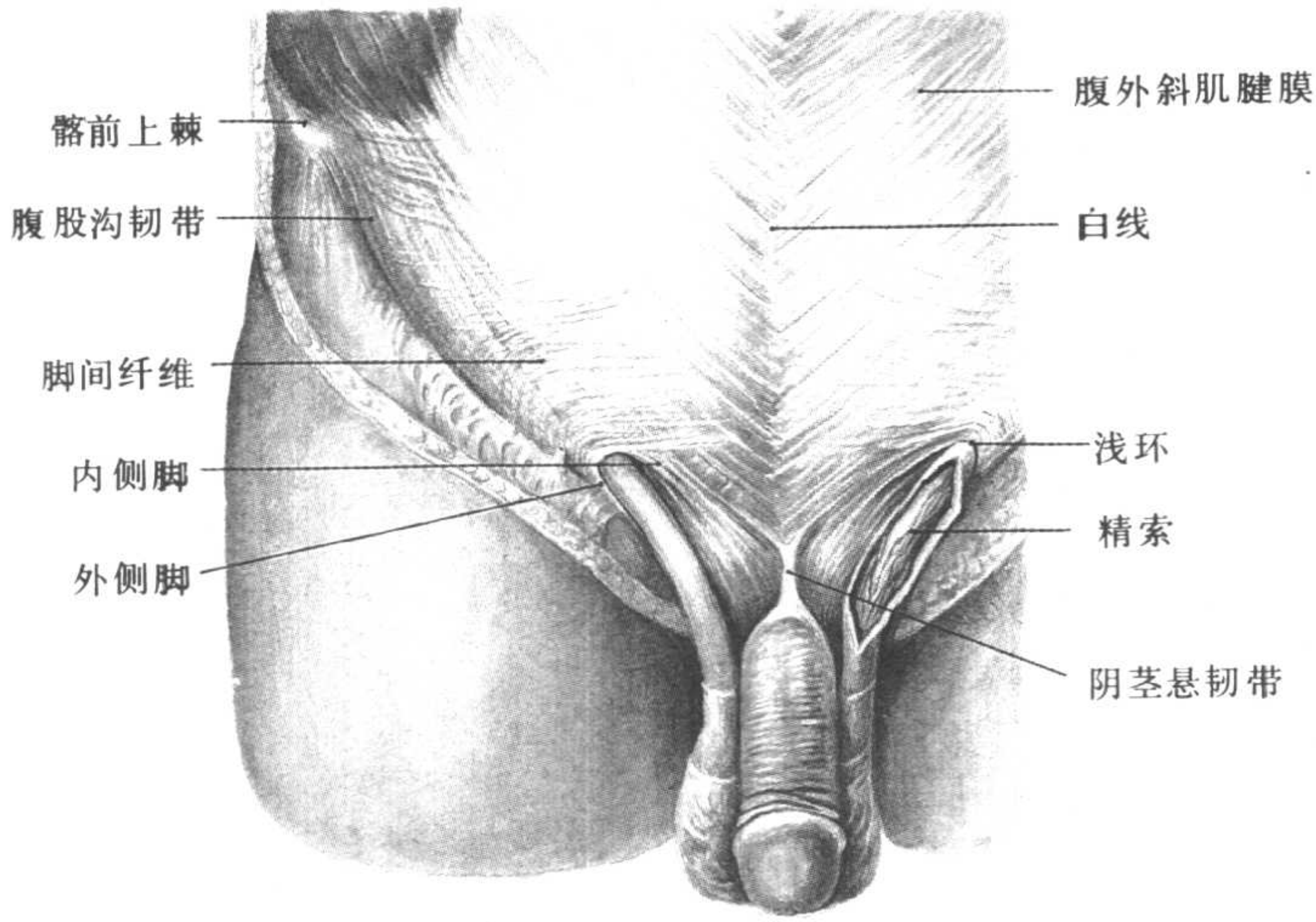
95. 腹肌　深层



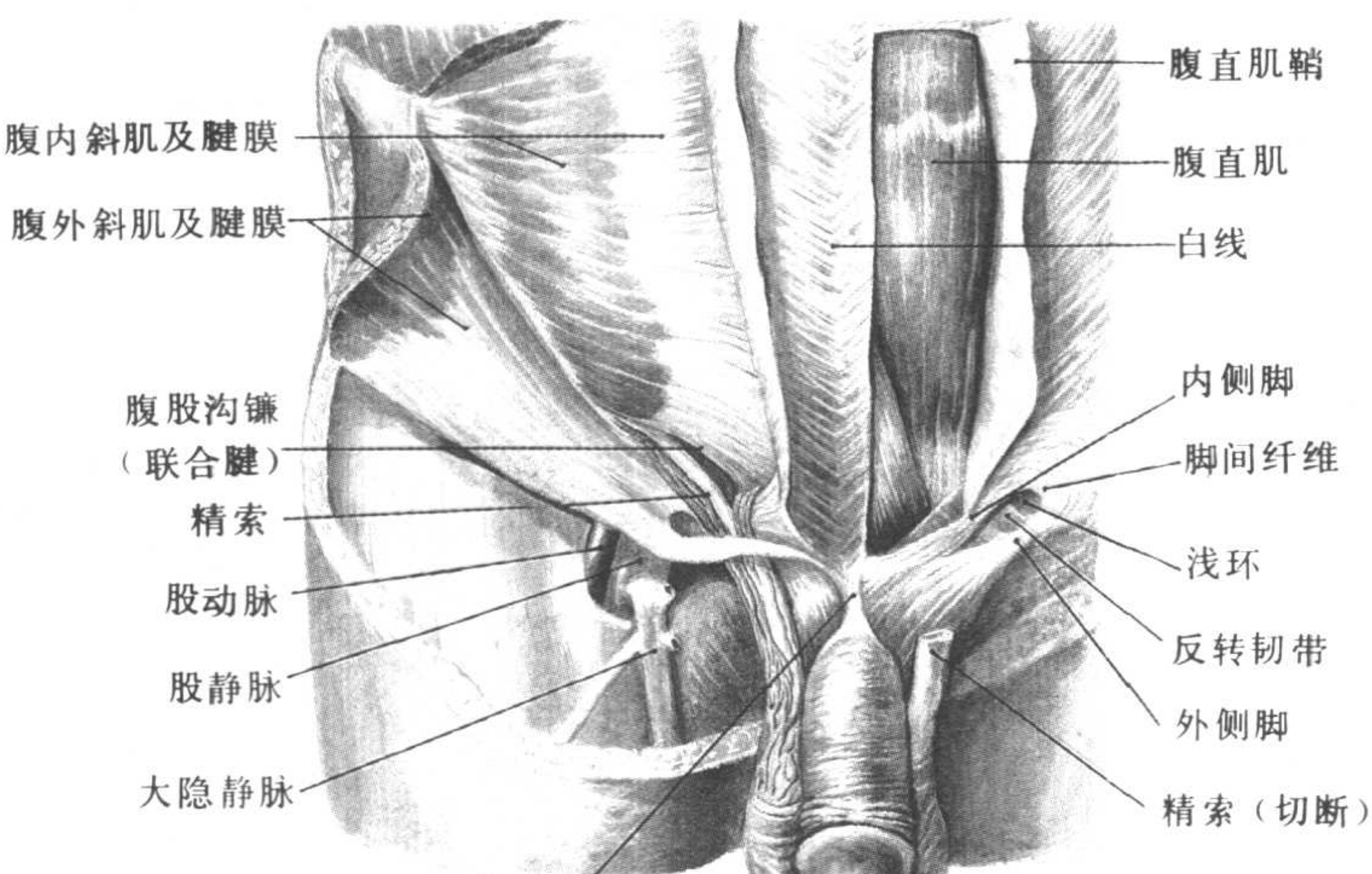
9 6. 胸腰筋膜构成模式图



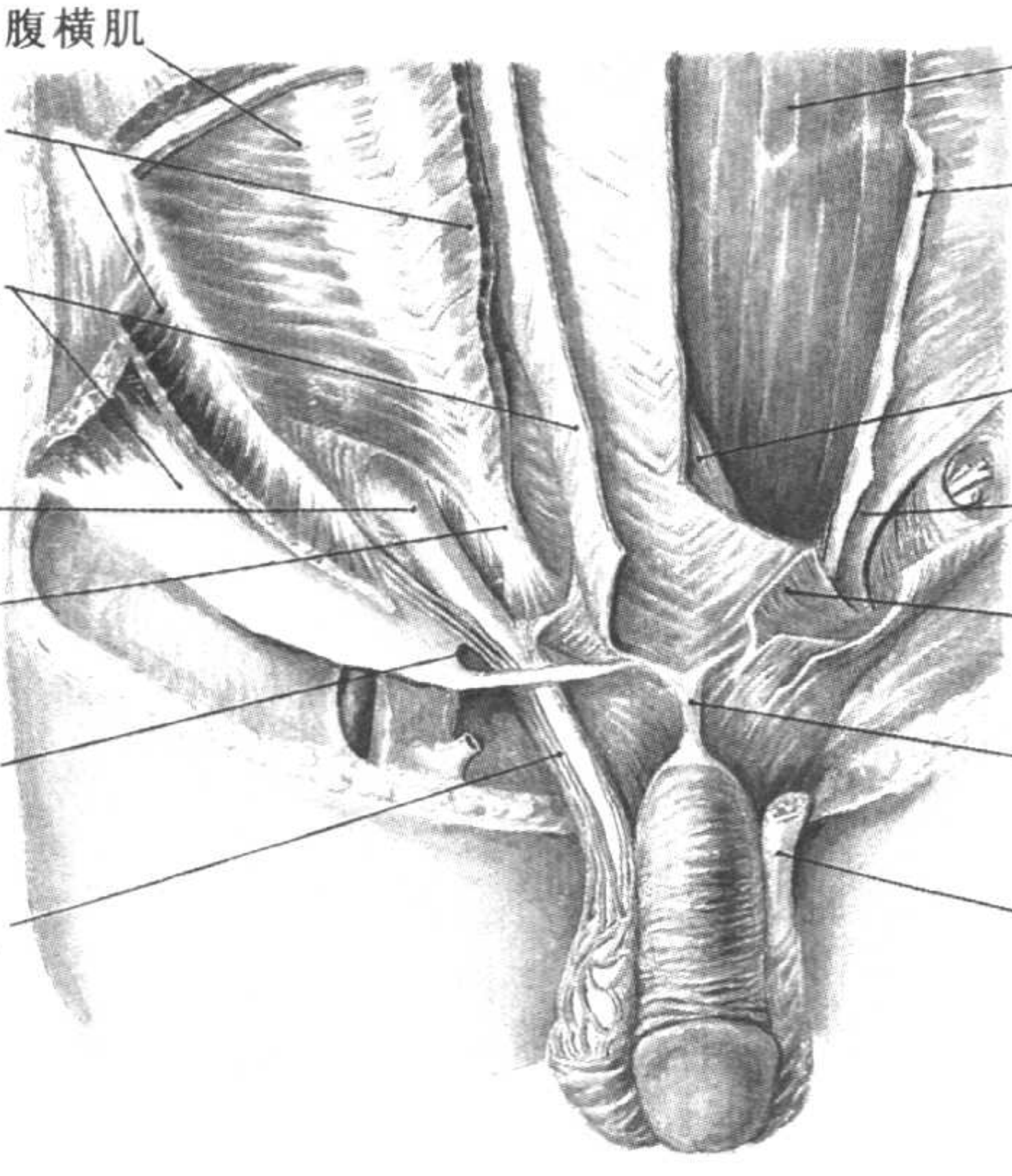
9 7. 腹直肌鞘构成模式图



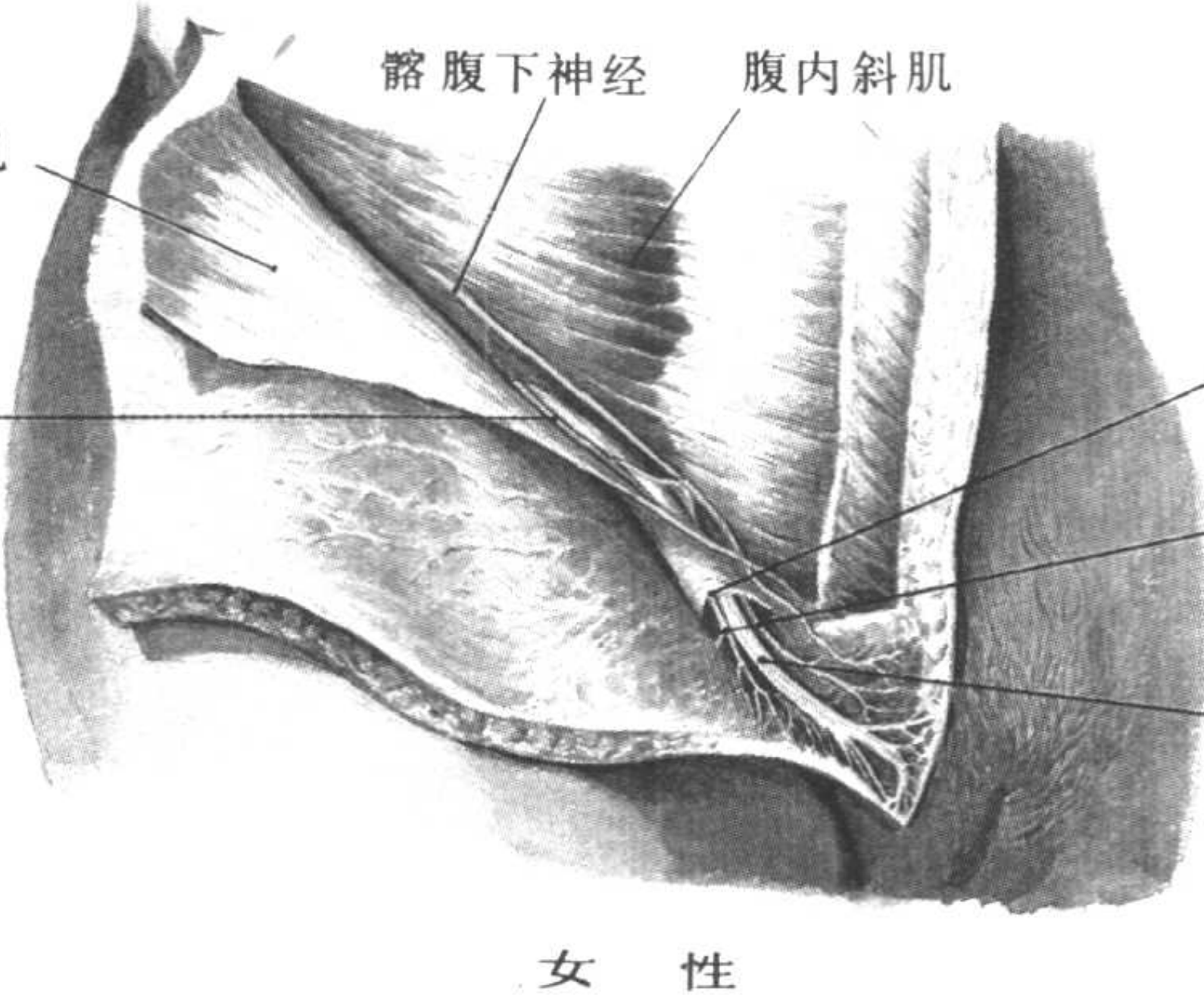
98. 腹股沟区 （一）



99. 腹股沟区 （二）

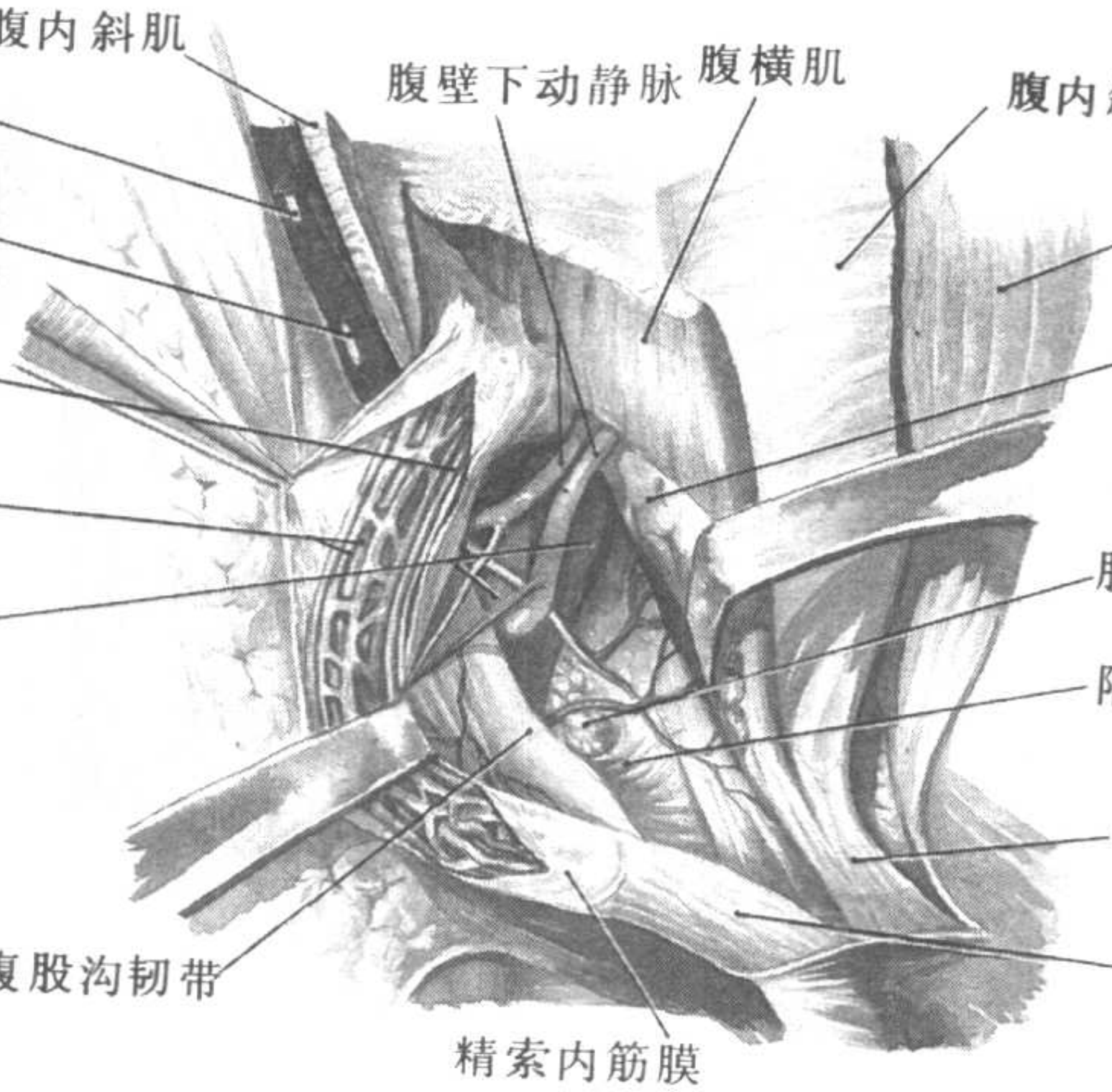


男 性

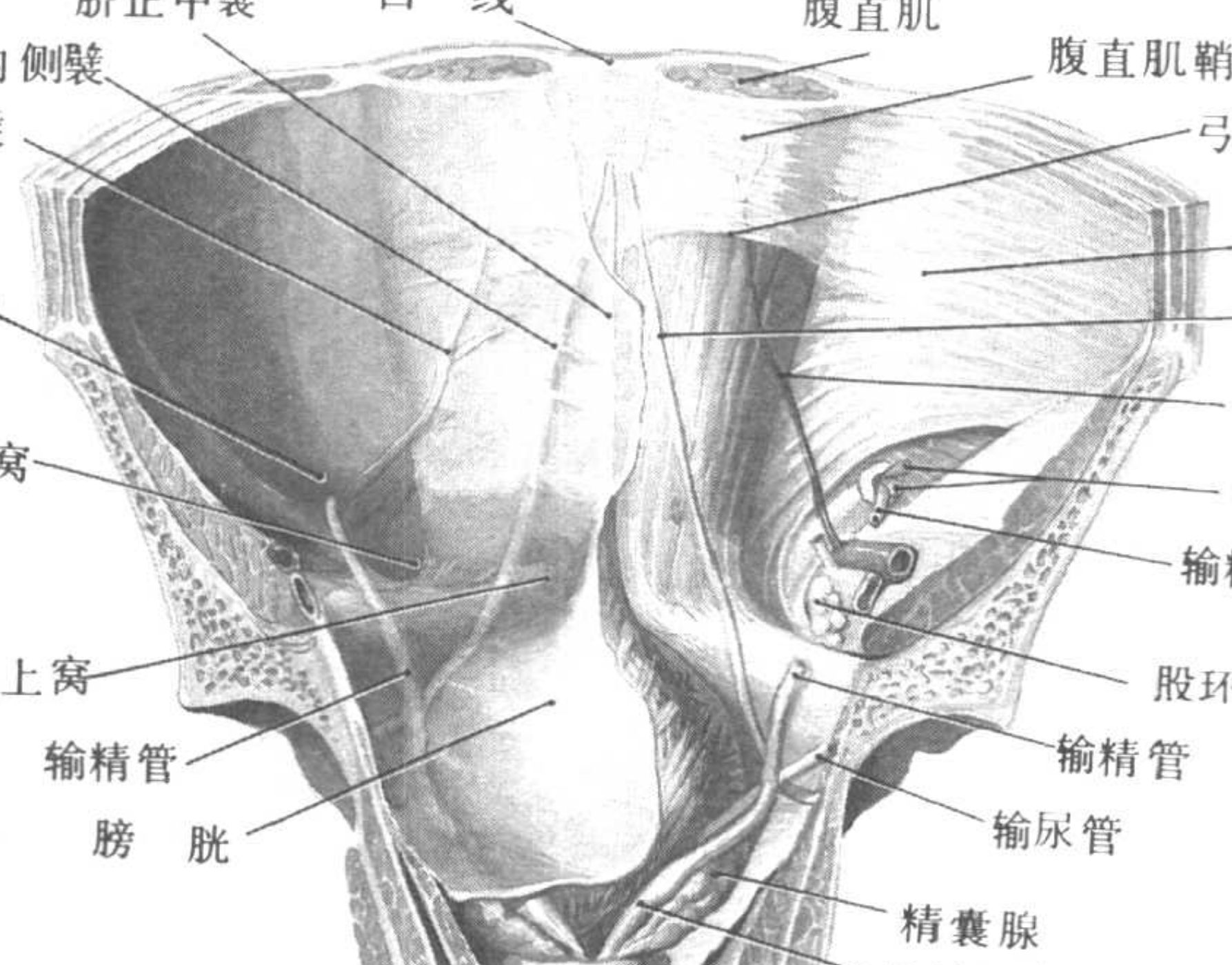


女 性

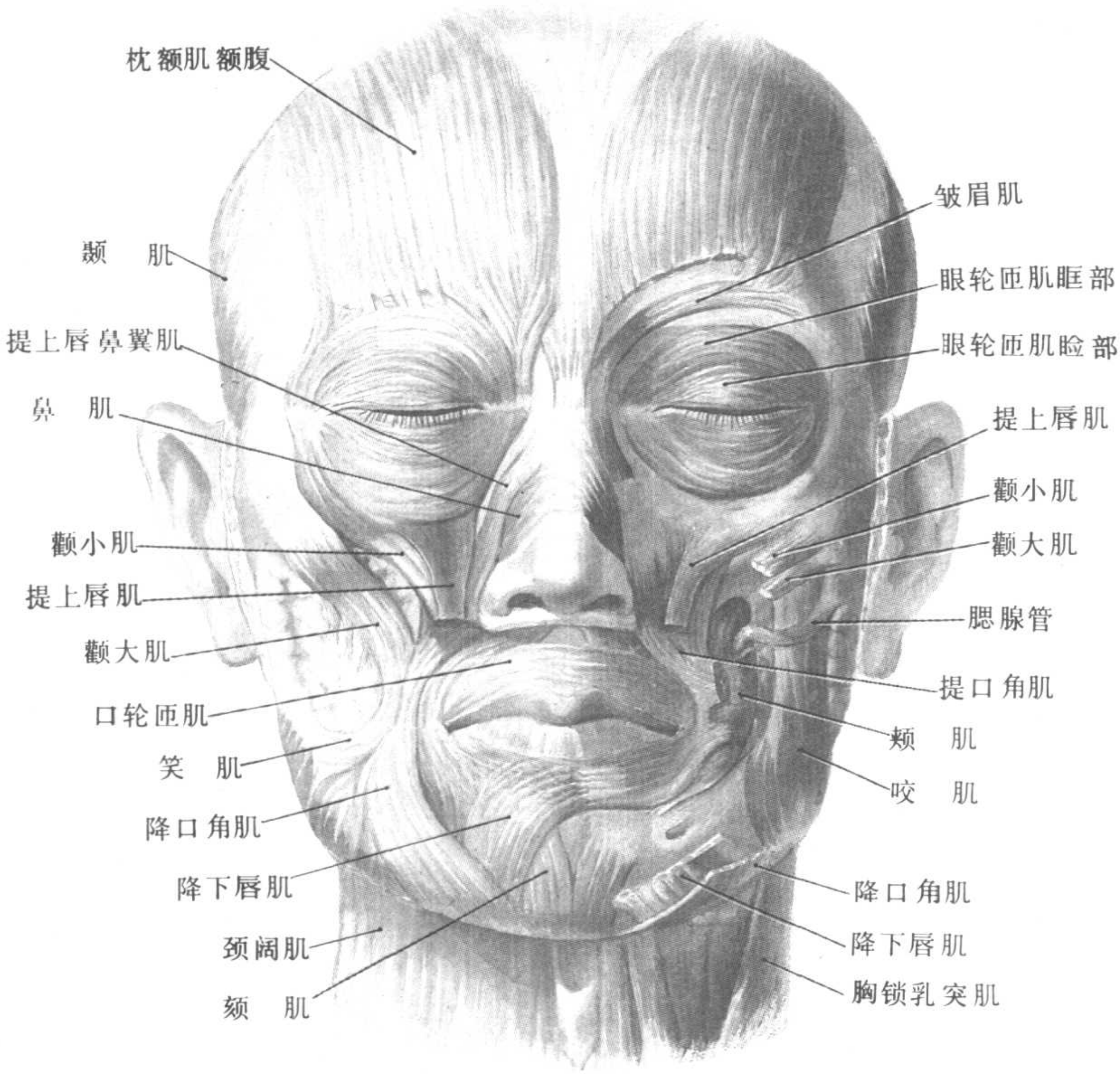
100. 腹股沟区 (三)



101. 腹股沟区 (四)

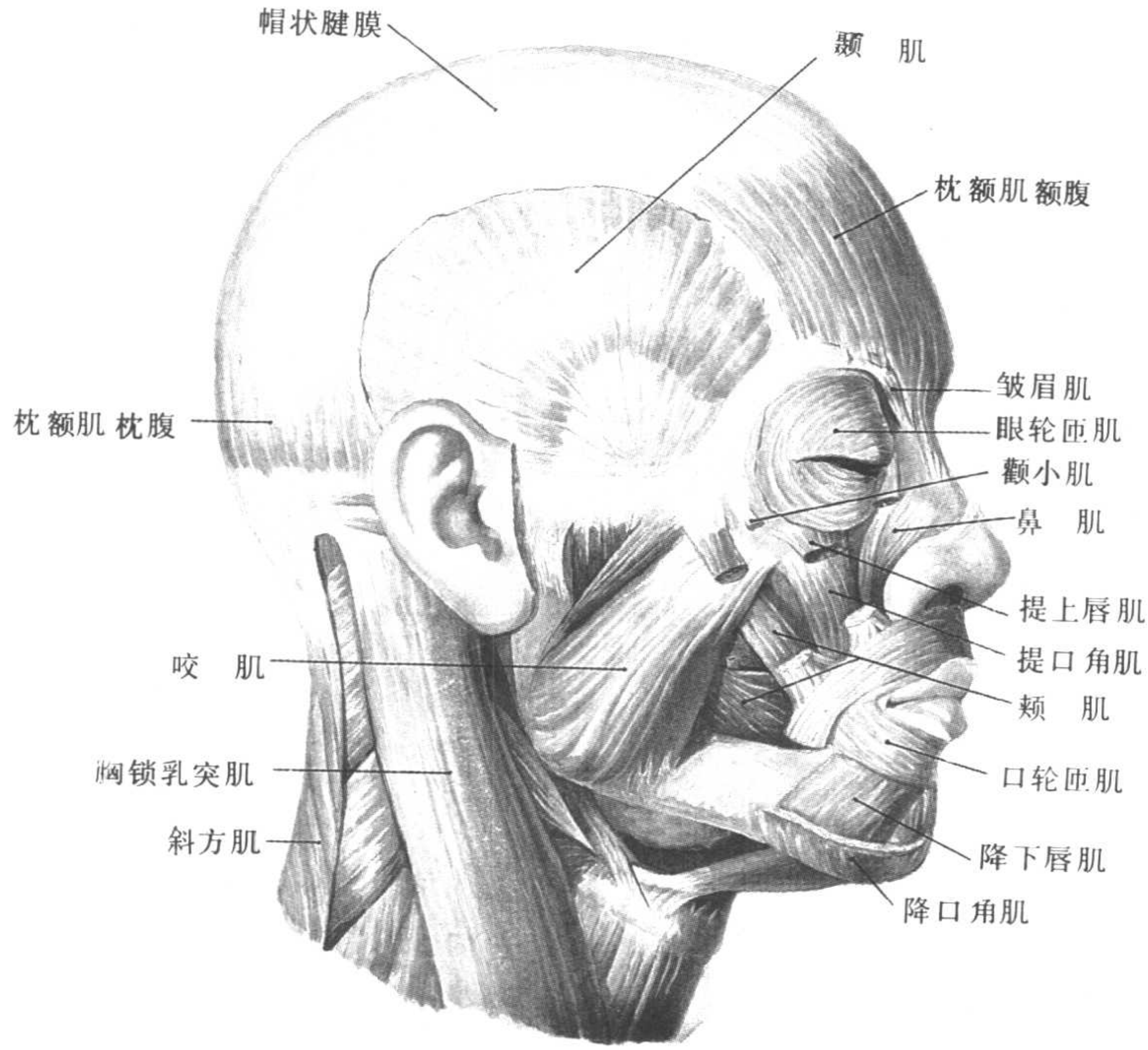


102. 腹前壁内面的皱襞和陷凹

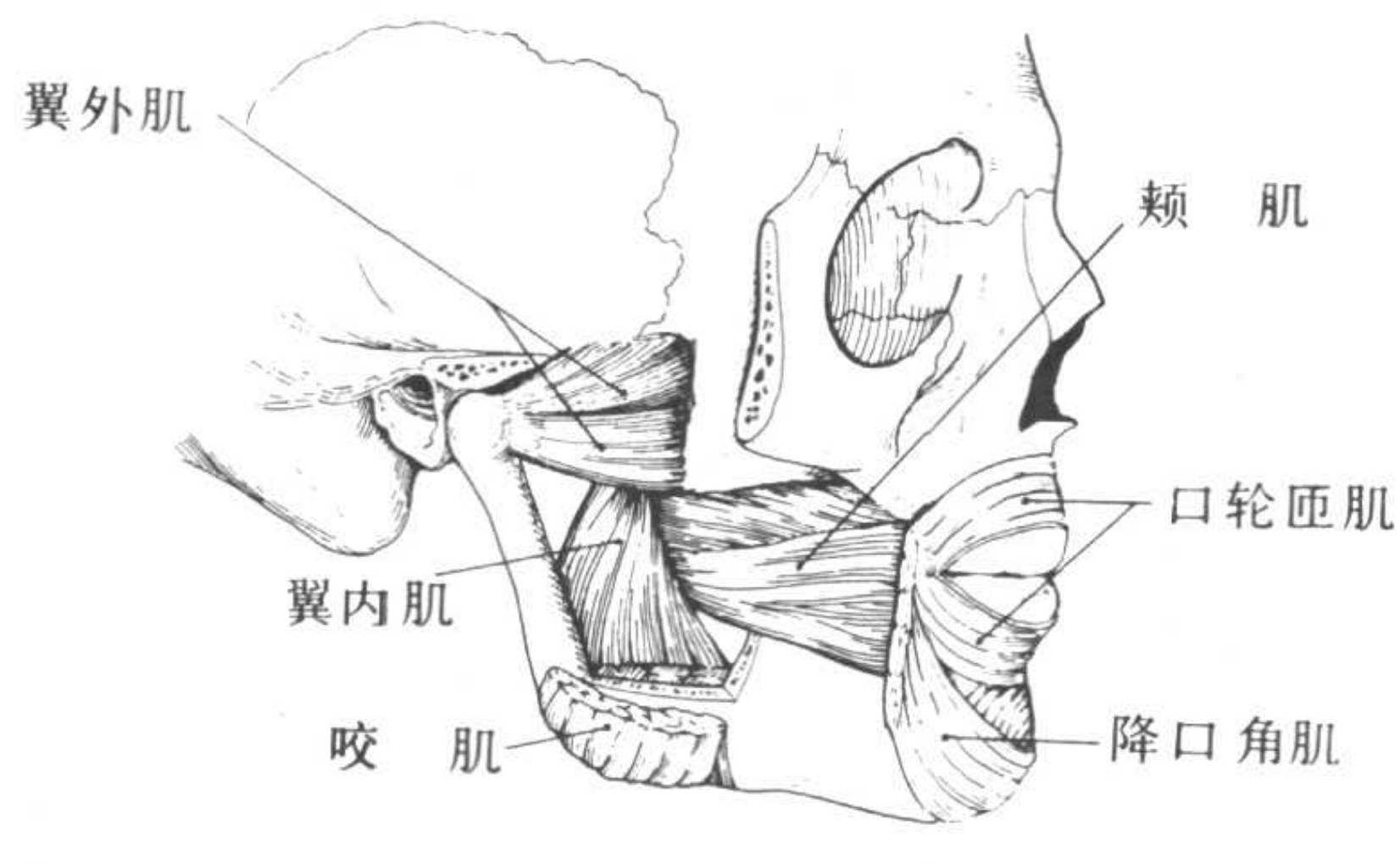


枕额肌额腹
颞　肌
提上唇鼻翼肌
鼻　肌
颧小肌
提上唇肌
颧大肌
口轮匝肌
笑　肌
降口角肌
降下唇肌
颈阔肌
颏　肌
皱眉肌
眼轮匝肌眶部
眼轮匝肌睑部
提上唇肌
颧小肌
颧大肌
腮腺管
提口角肌
颊　肌
咬　肌
降口角肌
降下唇肌
胸锁乳突肌

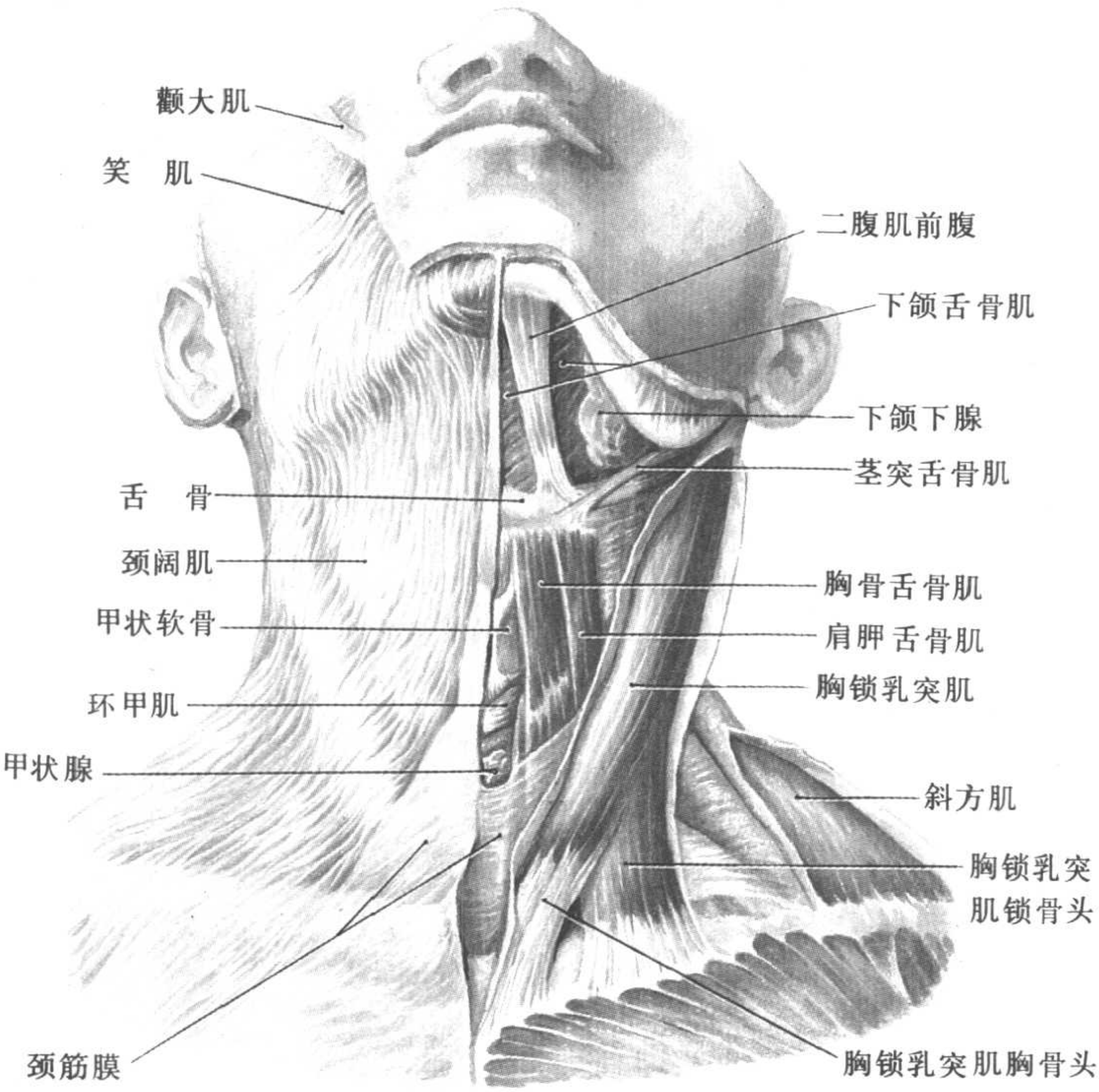
103. 头肌　前面



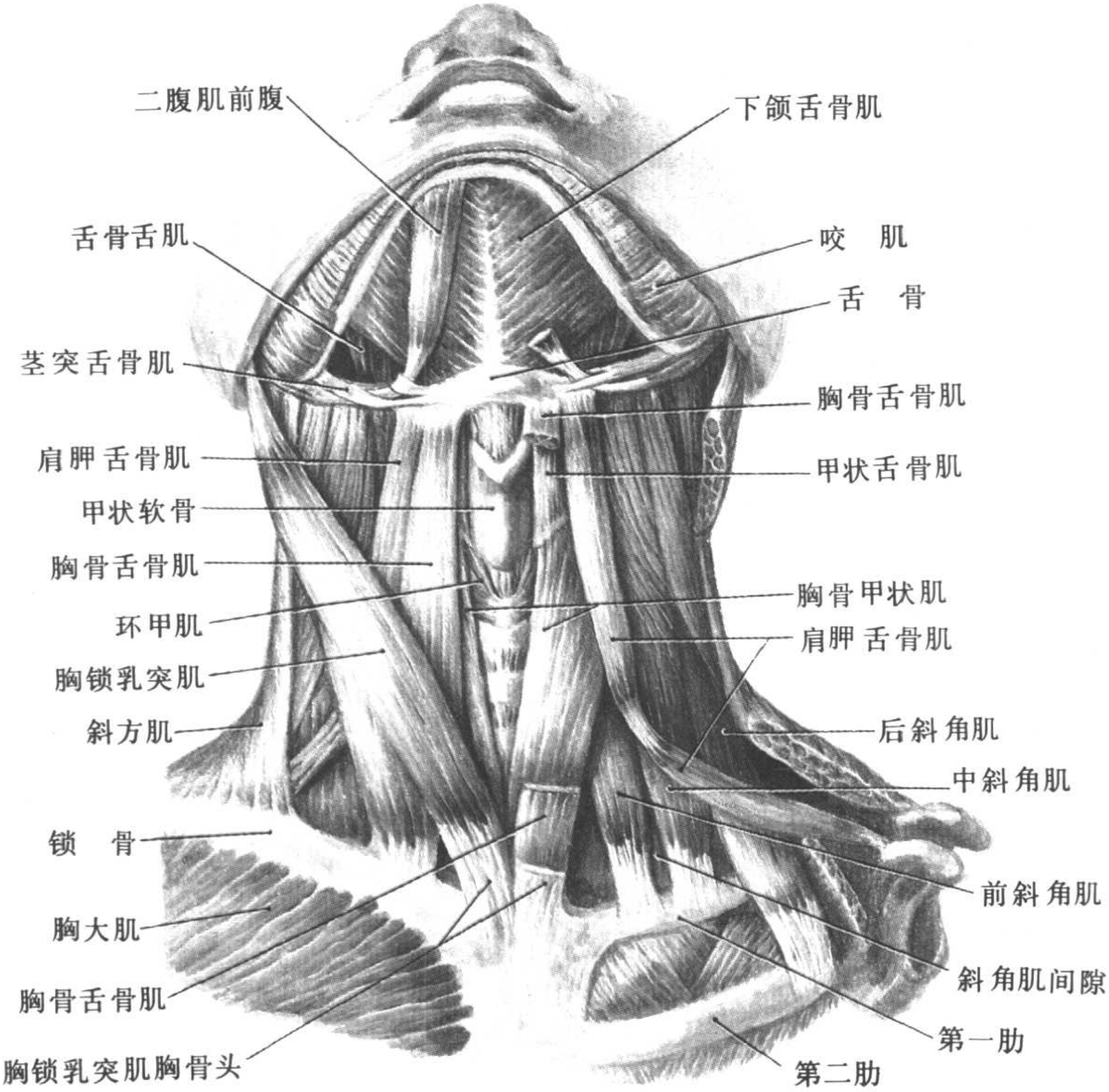
104．头肌 侧面



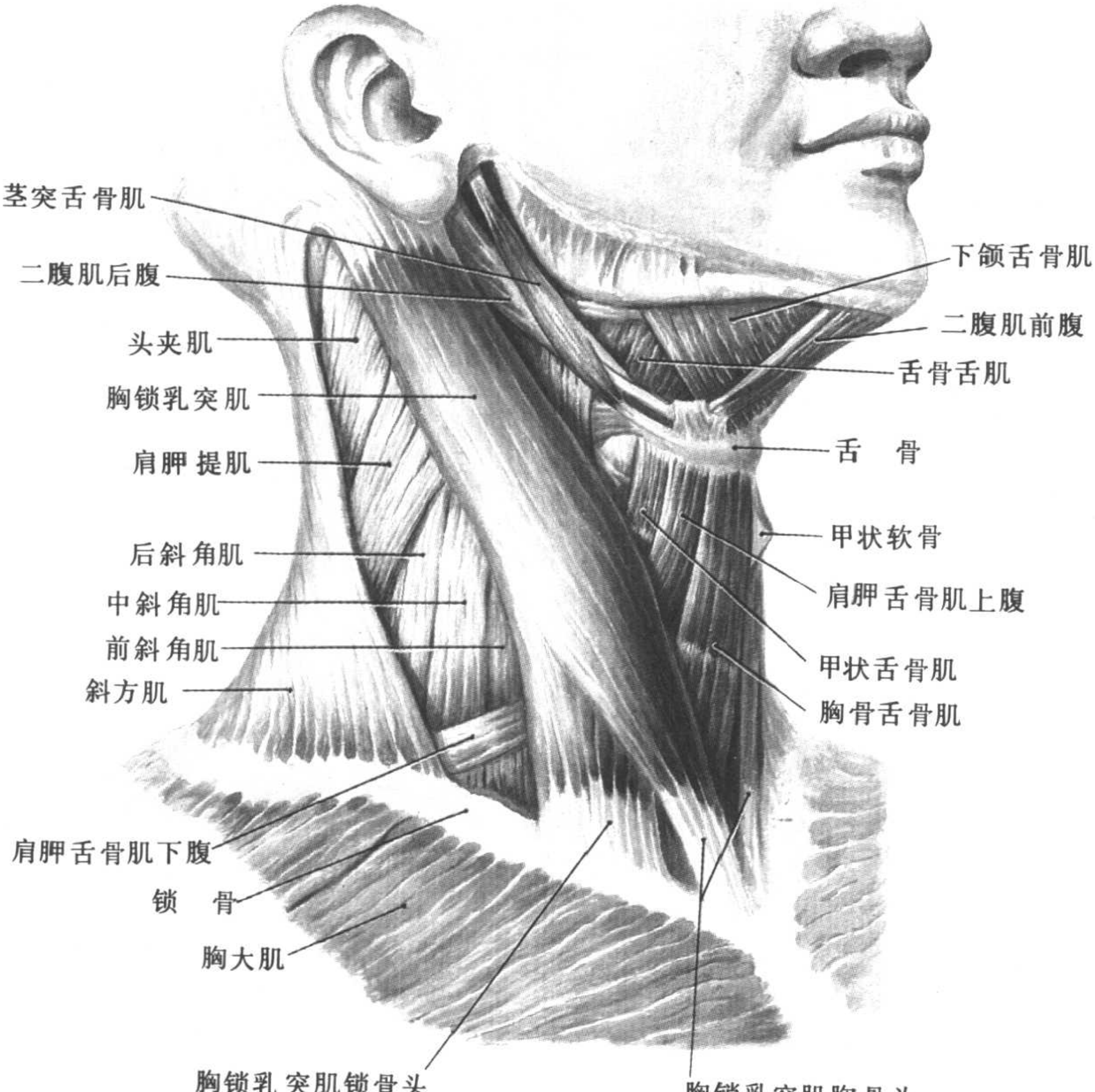
105．翼内肌和翼外肌


颧大肌
笑 肌
二腹肌前腹
下颌舌骨肌
下颌下腺
茎突舌骨肌
舌 骨
颈阔肌
胸骨舌骨肌
甲状软骨
肩胛舌骨肌
环甲肌
胸锁乳突肌
甲状腺
斜方肌
胸锁乳突
肌锁骨头
颈筋膜
胸锁乳突肌胸骨头

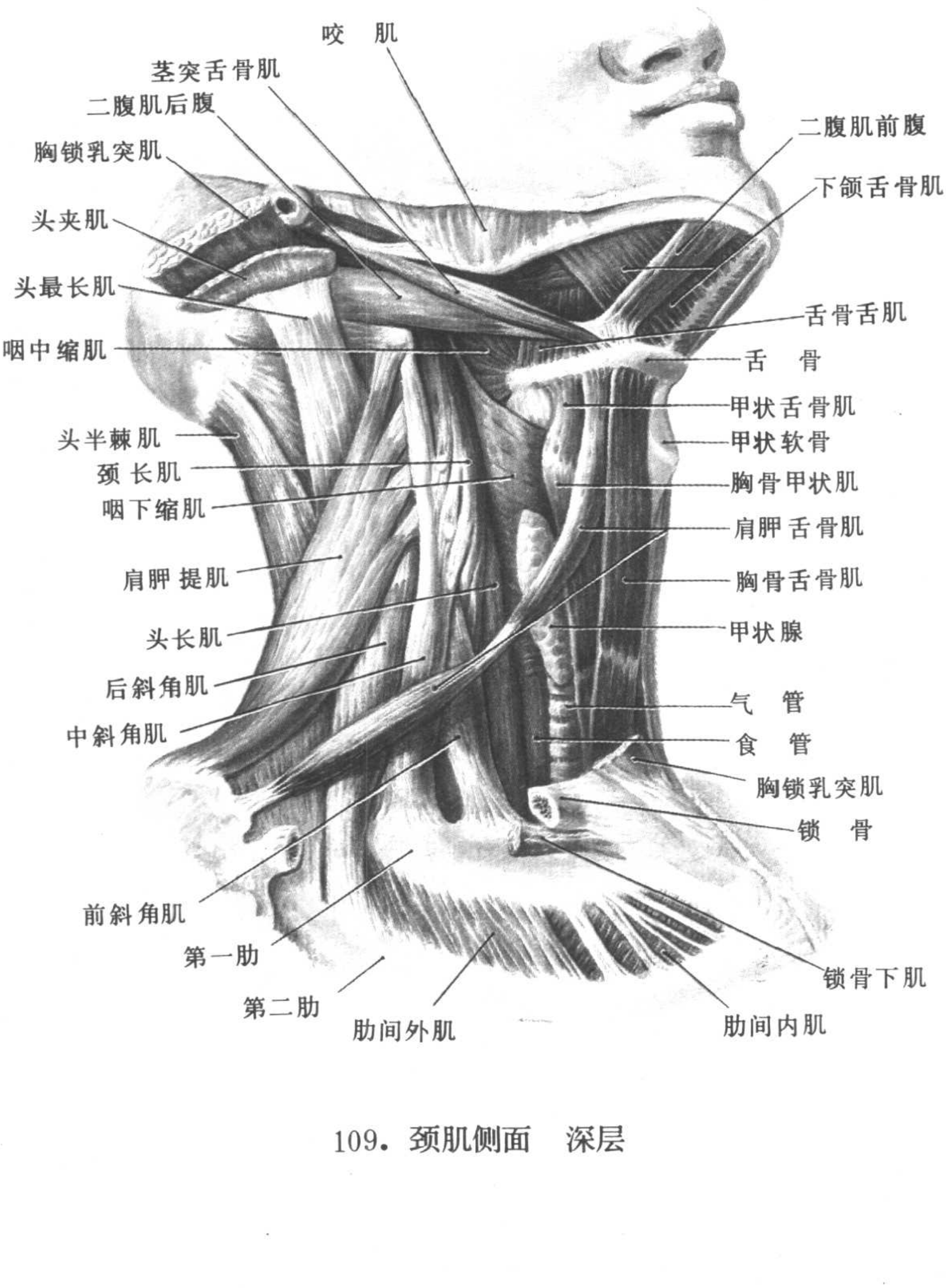
106. 颈肌前面 浅层


二腹肌前腹
下颌舌骨肌
舌骨舌肌
咬　肌
舌　骨
茎突舌骨肌
胸骨舌骨肌
肩胛舌骨肌
甲状舌骨肌
甲状软骨
胸骨舌骨肌
胸骨甲状肌
环甲肌
肩胛舌骨肌
胸锁乳突肌
斜方肌
后斜角肌
中斜角肌
锁　骨
前斜角肌
胸大肌
斜角肌间隙
胸骨舌骨肌
第一肋
胸锁乳突肌胸骨头
第二肋

107. 颈肌前面　深层

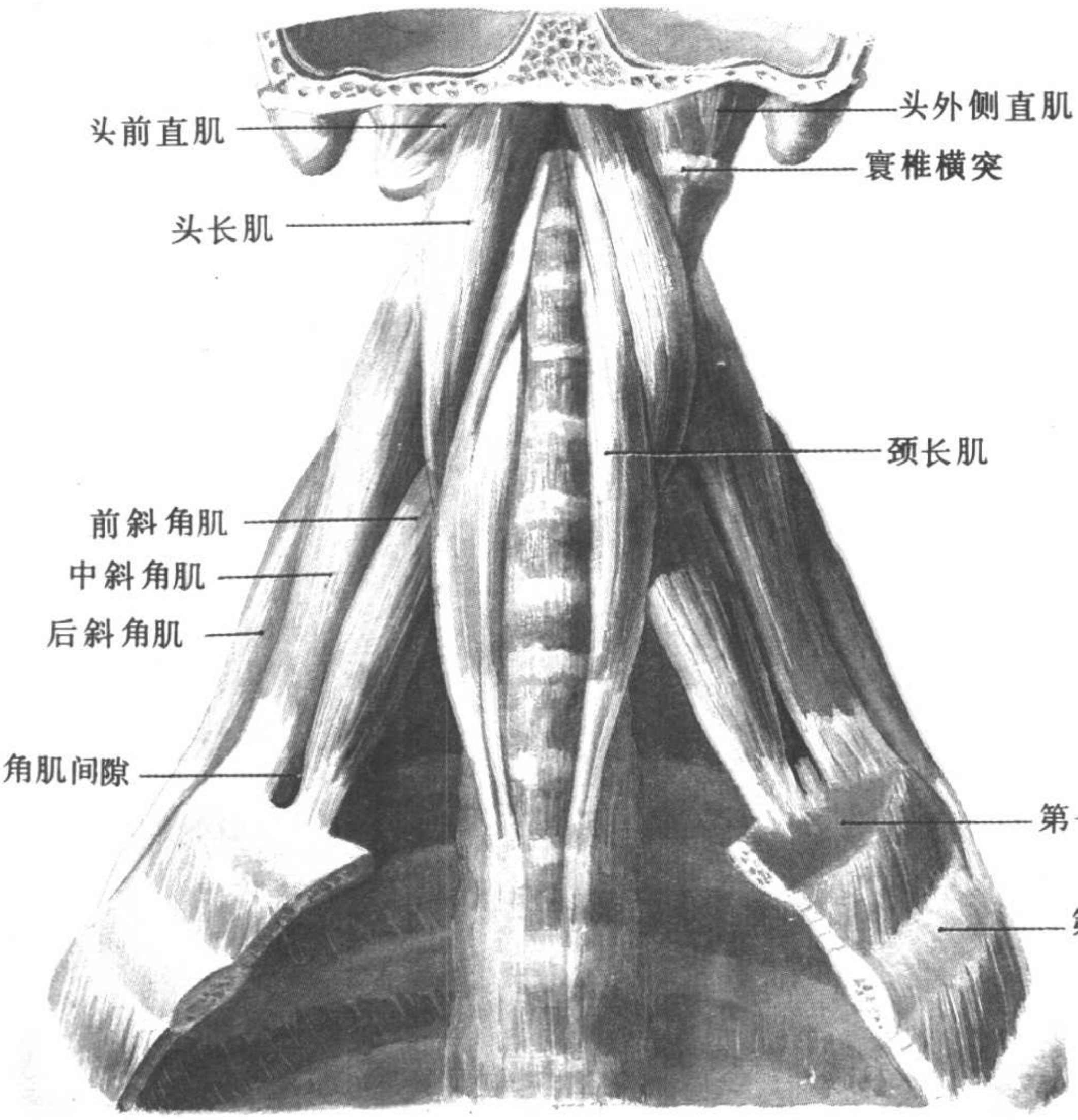

茎突舌骨肌
二腹肌后腹
头夹肌
胸锁乳突肌
肩胛提肌
后斜角肌
中斜角肌
前斜角肌
斜方肌
肩胛舌骨肌下腹
锁　骨
胸大肌
胸锁乳突肌锁骨头
下颌舌骨肌
二腹肌前腹
舌骨舌肌
舌　骨
甲状软骨
肩胛舌骨肌上腹
甲状舌骨肌
胸骨舌骨肌
胸锁乳突肌胸骨头

108. 颈肌侧面　浅层

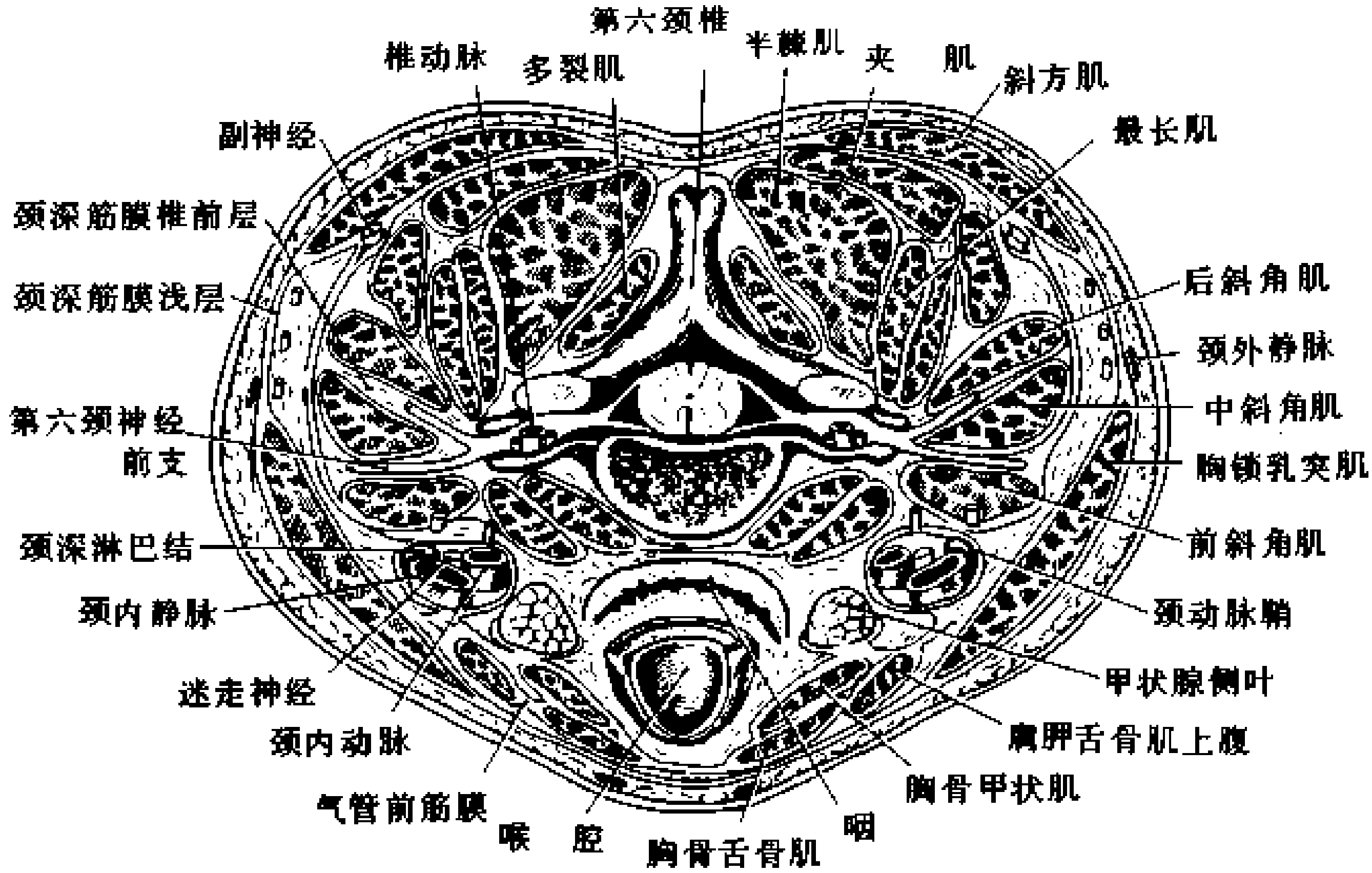


咬　肌
茎突舌骨肌
二腹肌后腹
胸锁乳突肌
头夹肌
头最长肌
咽中缩肌
头半棘肌
颈长肌
咽下缩肌
肩胛提肌
头长肌
后斜角肌
中斜角肌
前斜角肌
第一肋
第二肋
肋间外肌
二腹肌前腹
下颌舌骨肌
舌骨舌肌
舌　骨
甲状舌骨肌
甲状软骨
胸骨甲状肌
肩胛舌骨肌
胸骨舌骨肌
甲状腺
气　管
食　管
胸锁乳突肌
锁　骨
锁骨下肌
肋间内肌

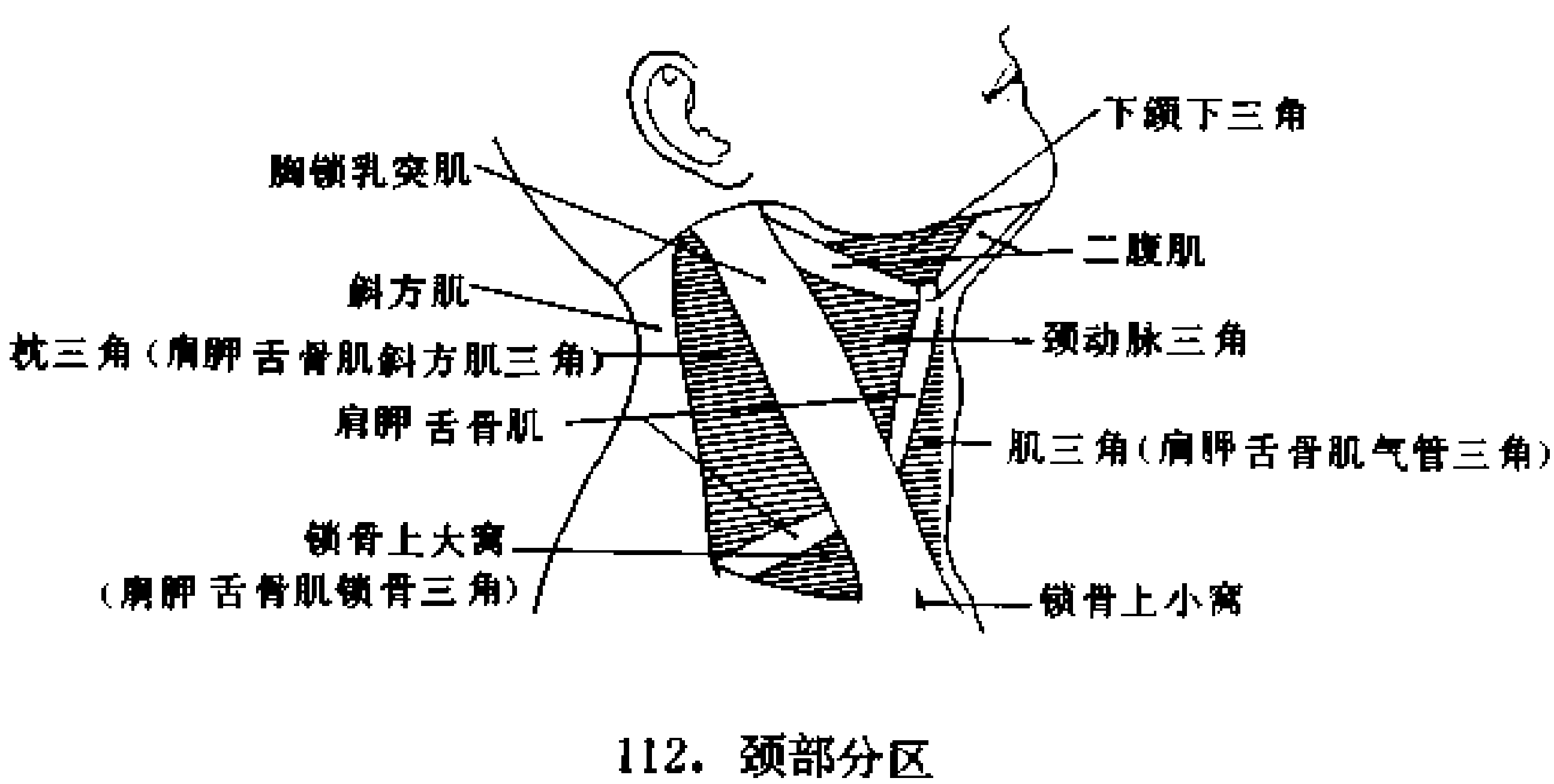
109. 颈肌侧面　深层



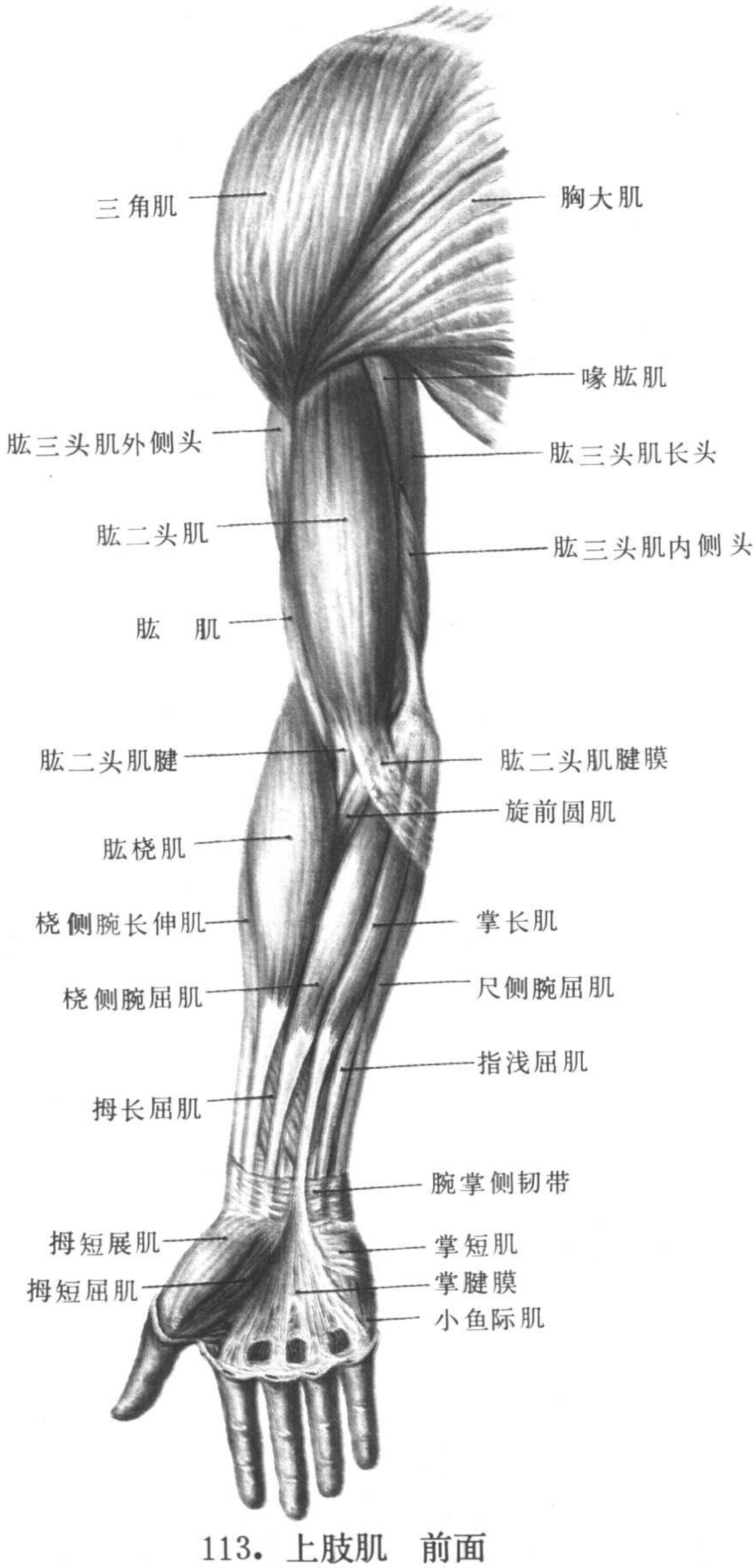
110. 颈深肌群



111．颈筋膜 平第六颈椎横断面

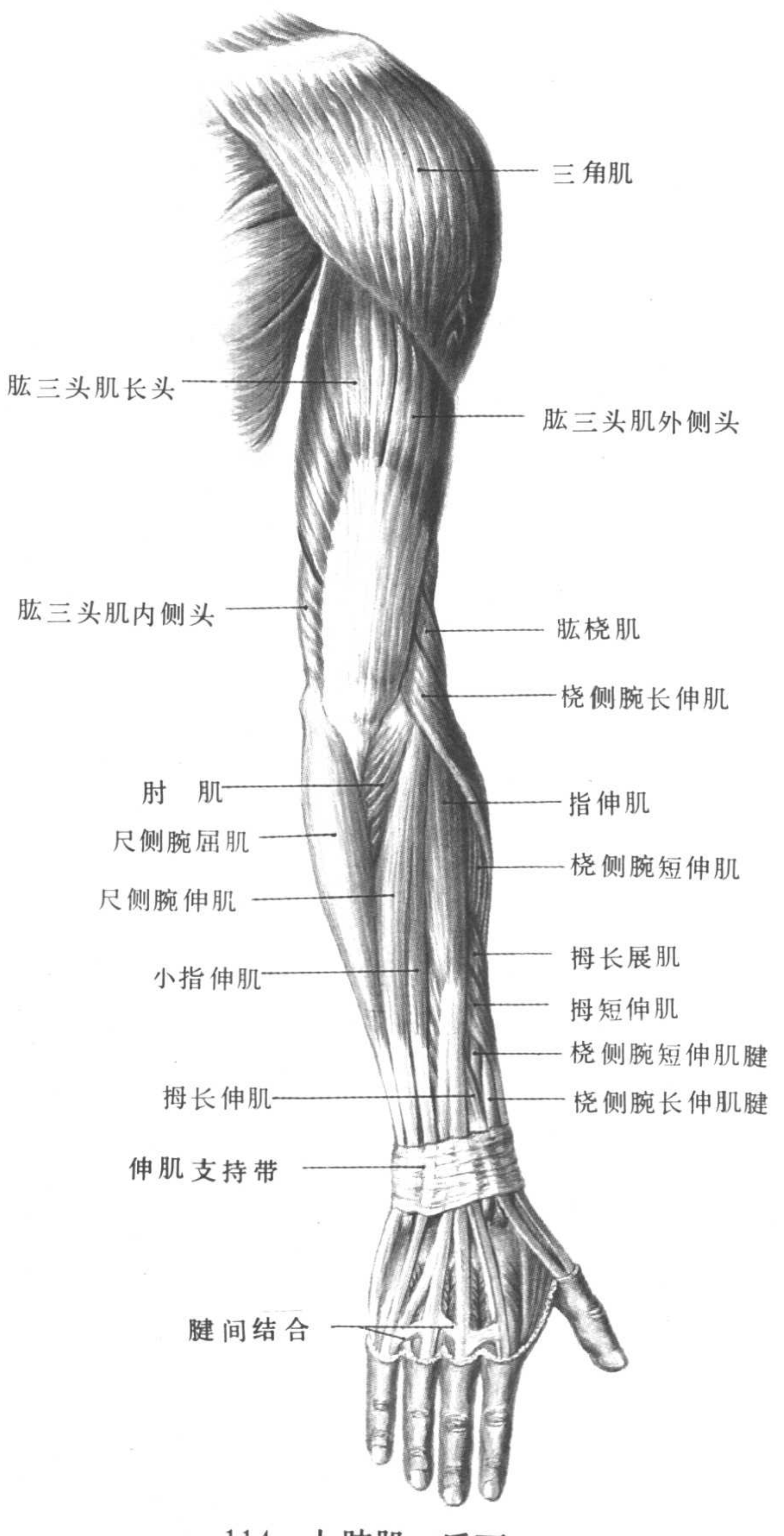


112．颈部分区

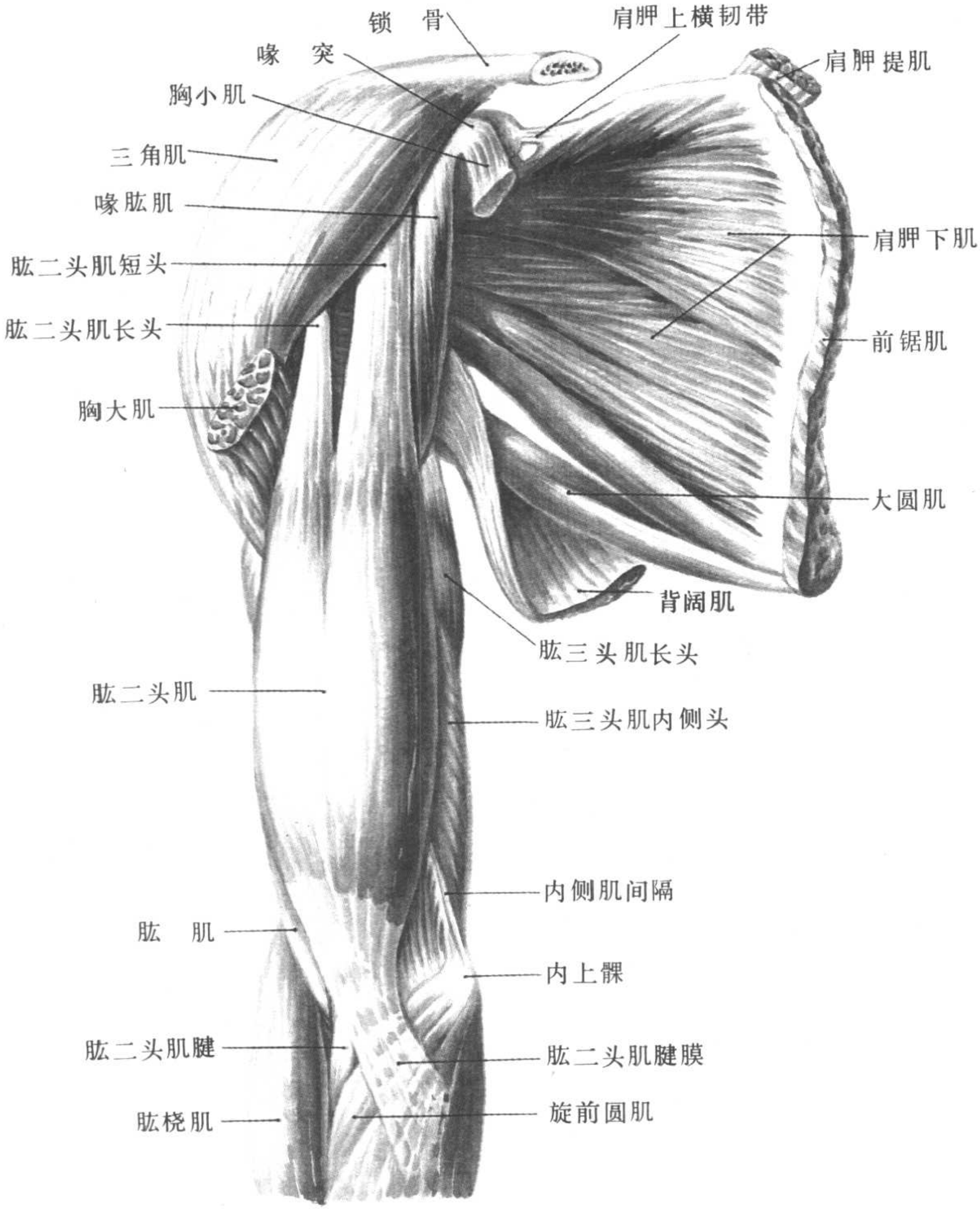


三角肌
胸大肌
喙肱肌
肱三头肌外侧头
肱三头肌长头
肱二头肌
肱三头肌内侧头
肱　肌
肱二头肌腱
肱二头肌腱膜
旋前圆肌
肱桡肌
桡侧腕长伸肌
掌长肌
桡侧腕屈肌
尺侧腕屈肌
指浅屈肌
拇长屈肌
腕掌侧韧带
拇短展肌
掌短肌
拇短屈肌
掌腱膜
小鱼际肌

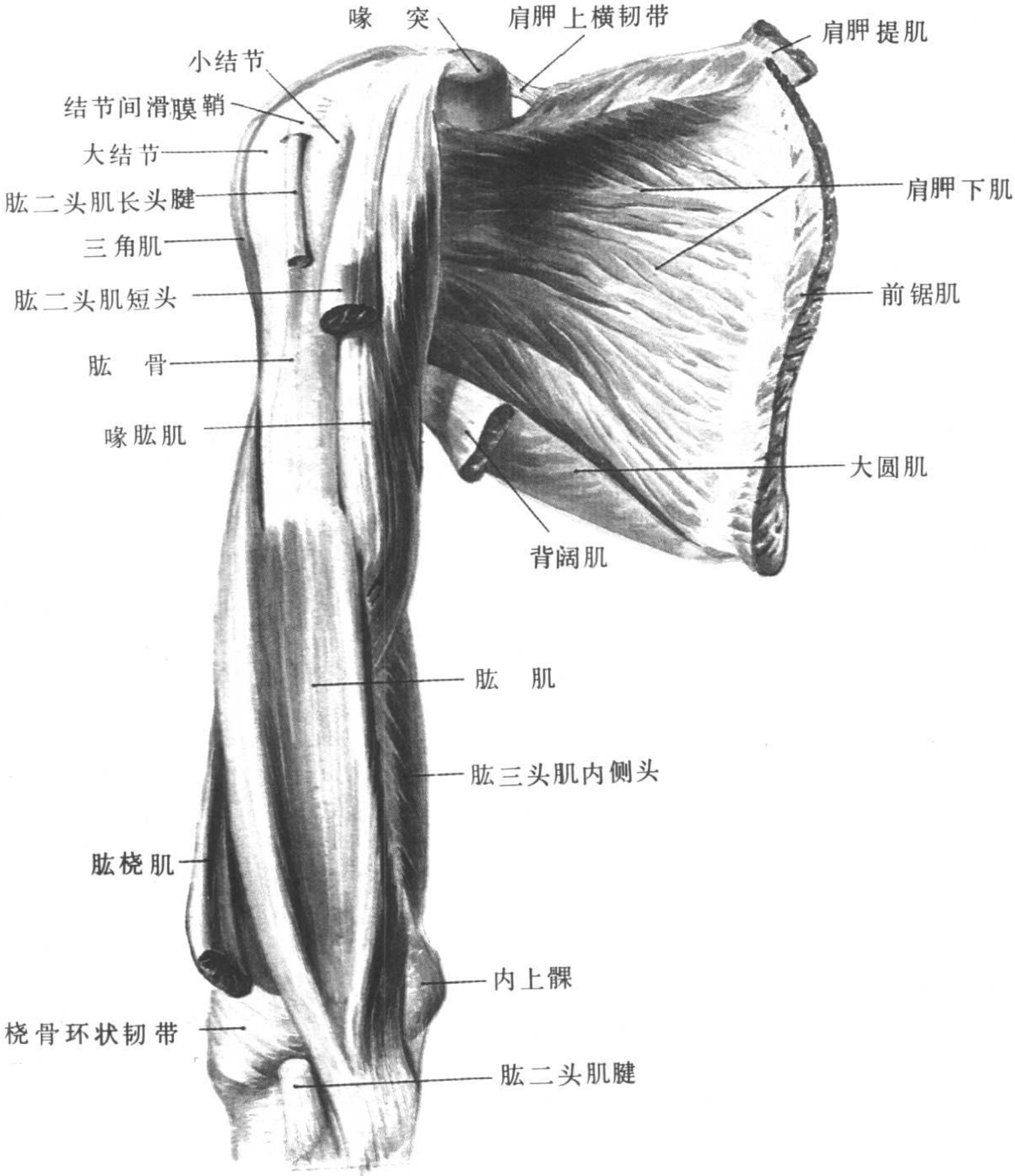
113. 上肢肌　前面


三角肌
肱三头肌长头
肱三头肌外侧头
肱三头肌内侧头
肱桡肌
桡侧腕长伸肌
肘 肌
指伸肌
尺侧腕屈肌
桡侧腕短伸肌
尺侧腕伸肌
拇长展肌
小指伸肌
拇短伸肌
桡侧腕短伸肌腱
拇长伸肌
桡侧腕长伸肌腱
伸肌支持带
腱间结合

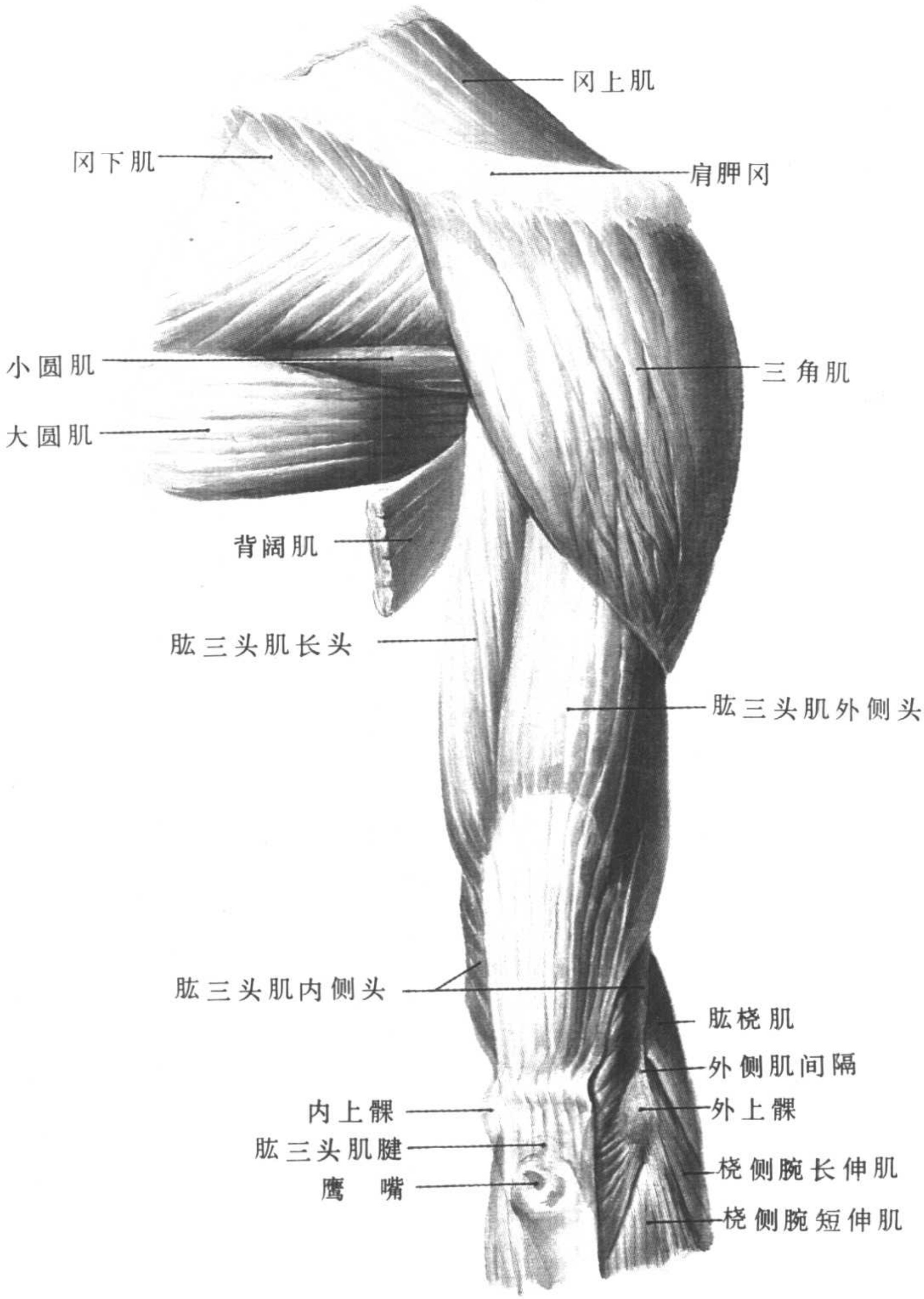
114. 上肢肌 后面



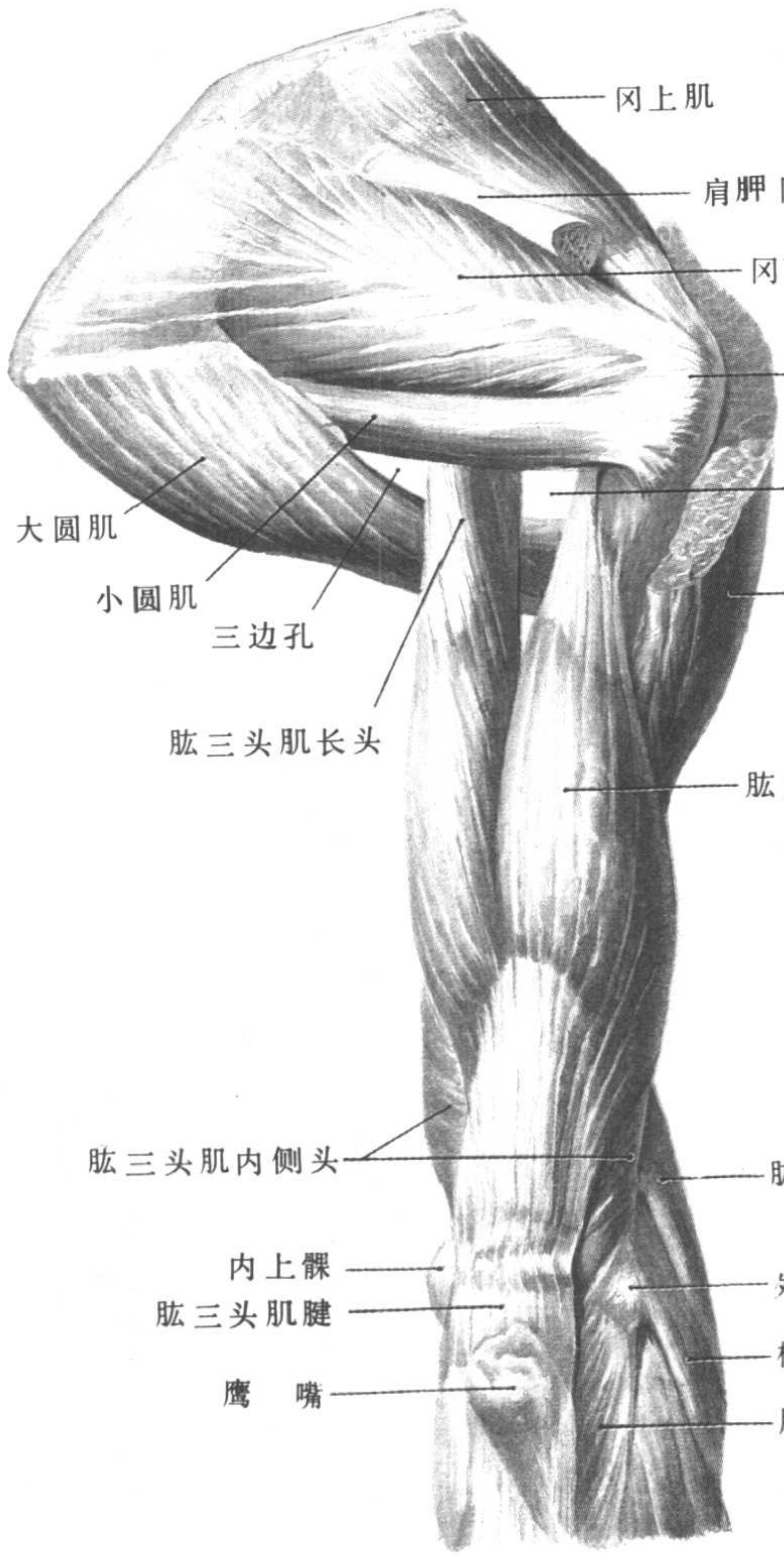
115．上肢带肌和臂肌前面　浅层



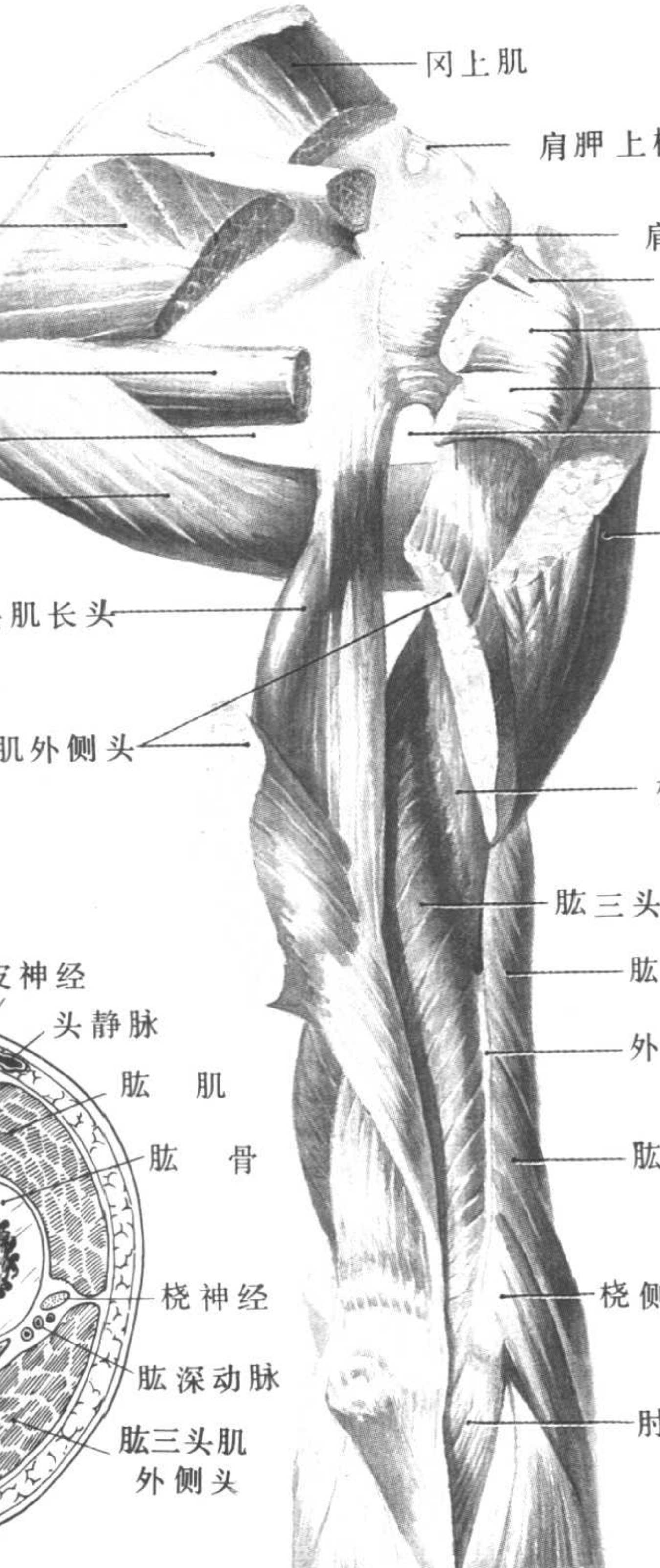
116. 上肢带肌和臂肌前面　深层



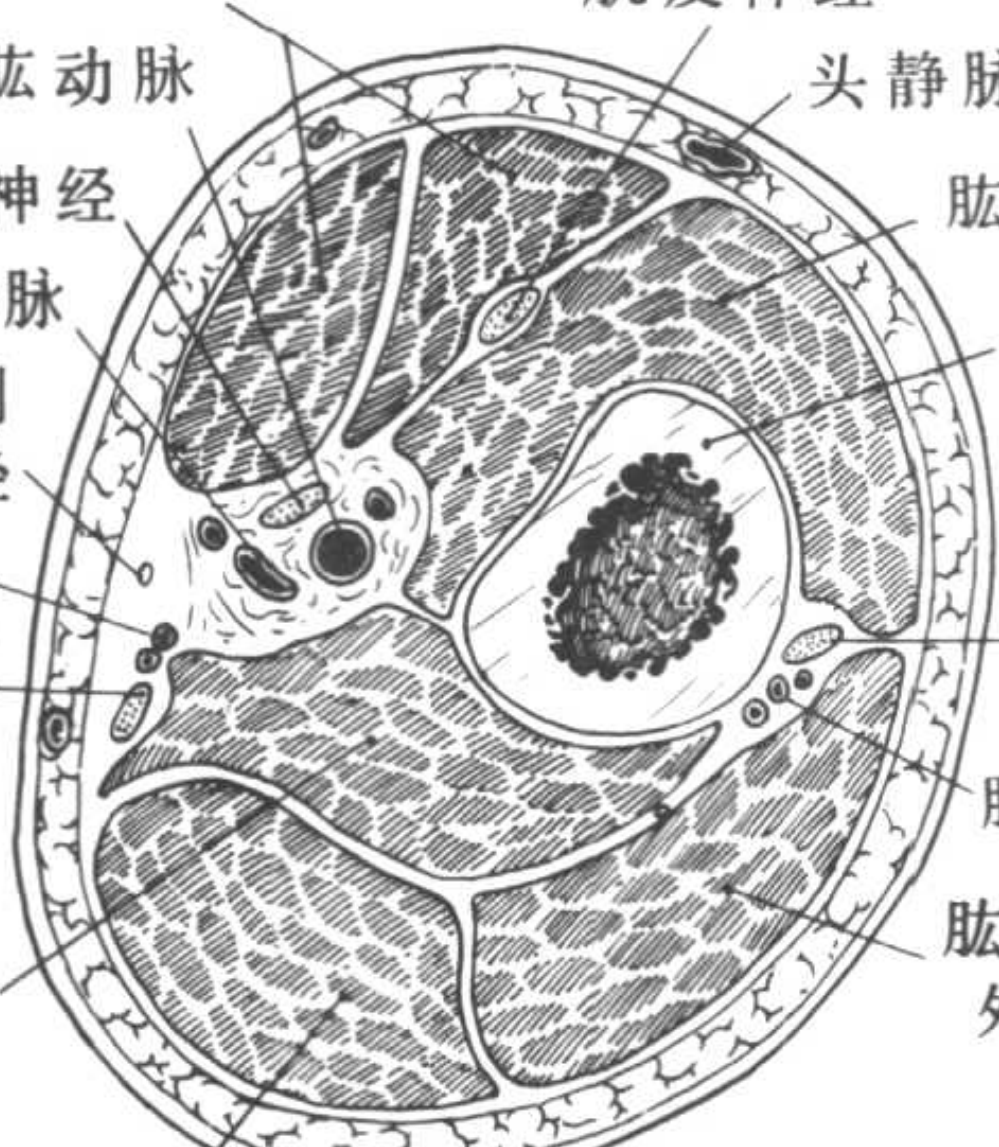
117. 上肢带肌和臂肌后面　浅层



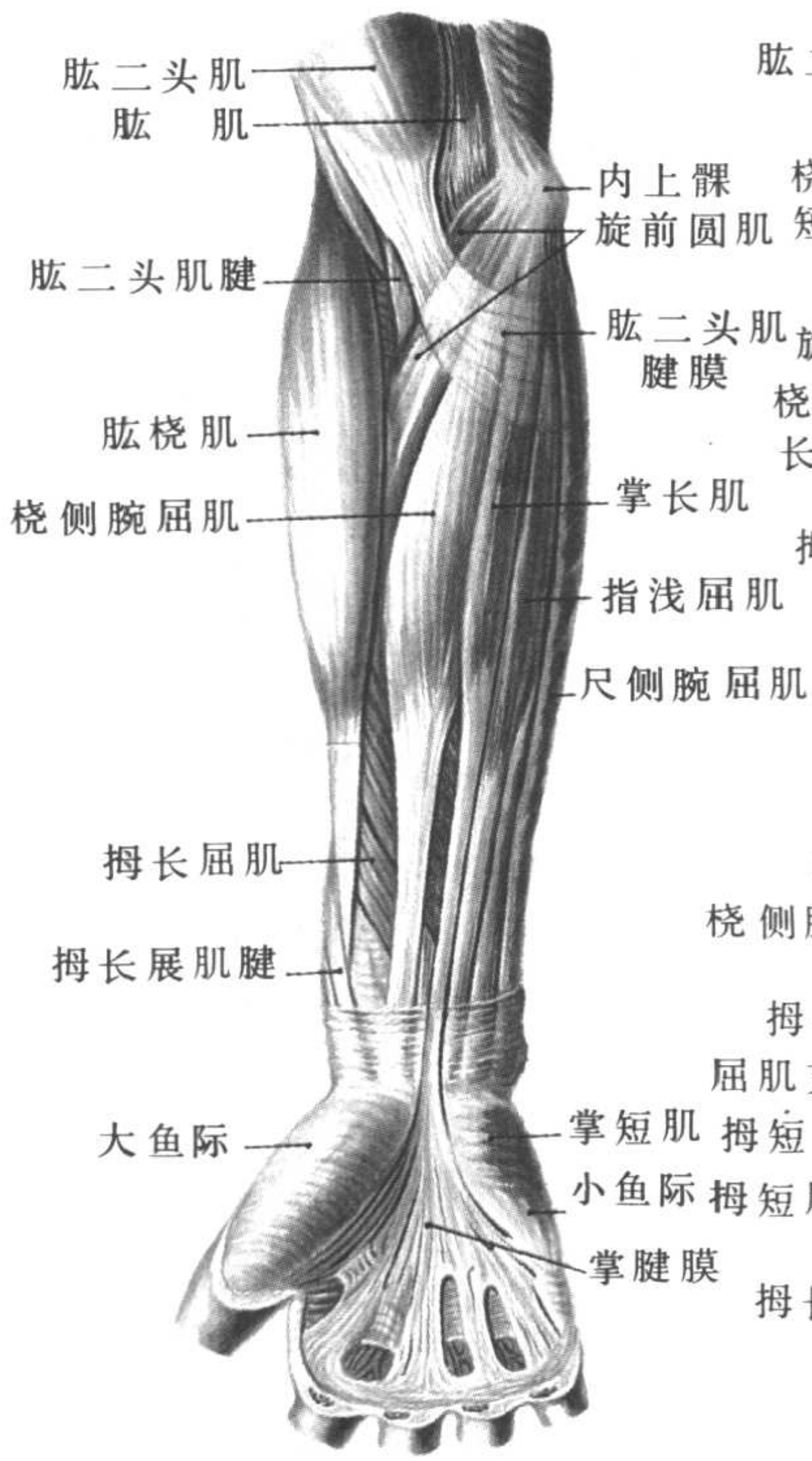
118. 上肢带肌和臂肌后面（切断三角肌）



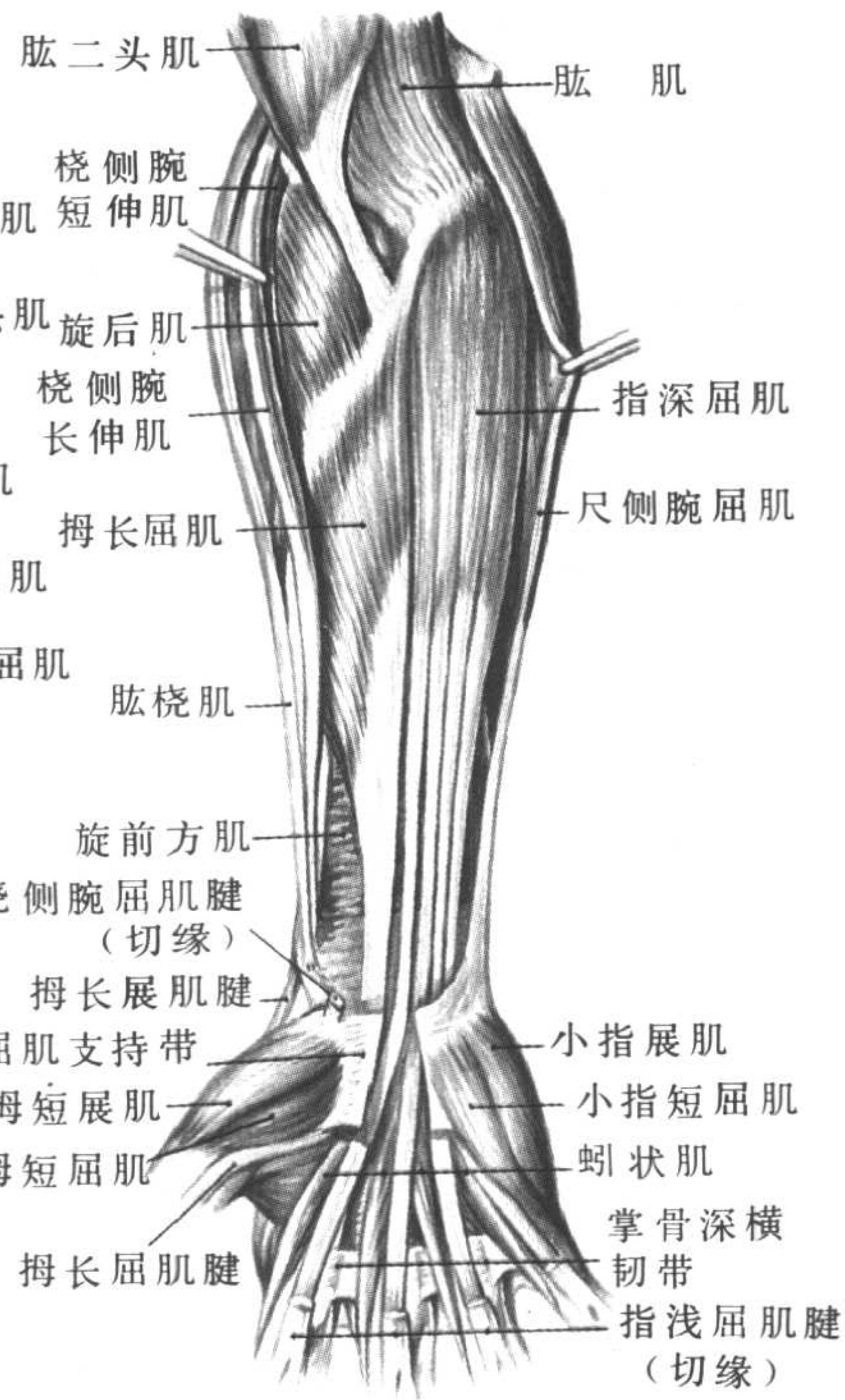
119．上肢带肌和臂肌后面　深层



120．臂中部横断面



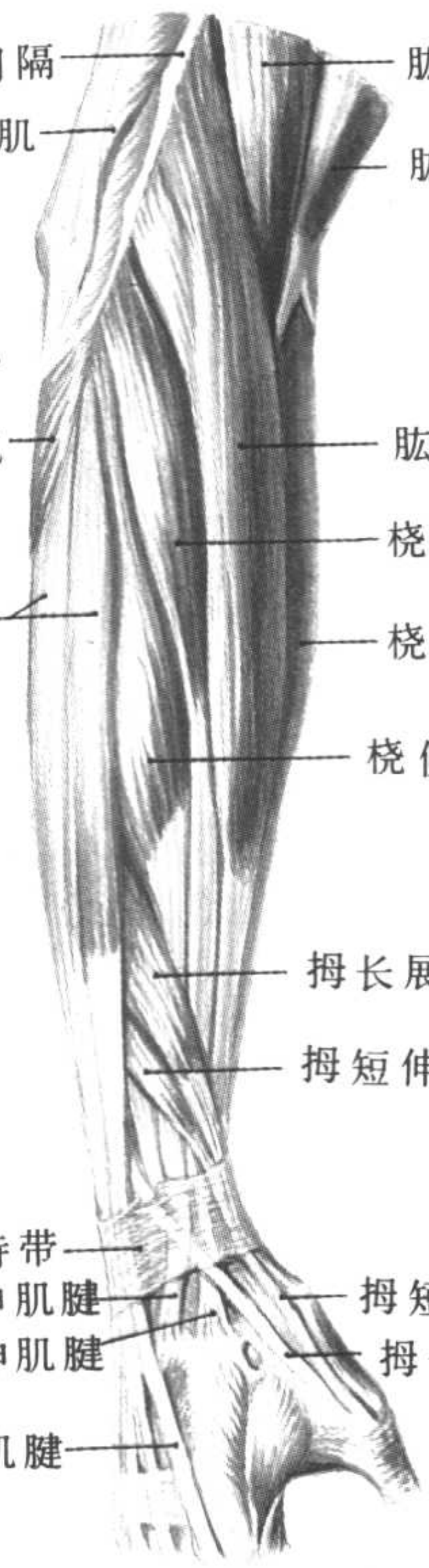
121. **前臂肌前群**（一）



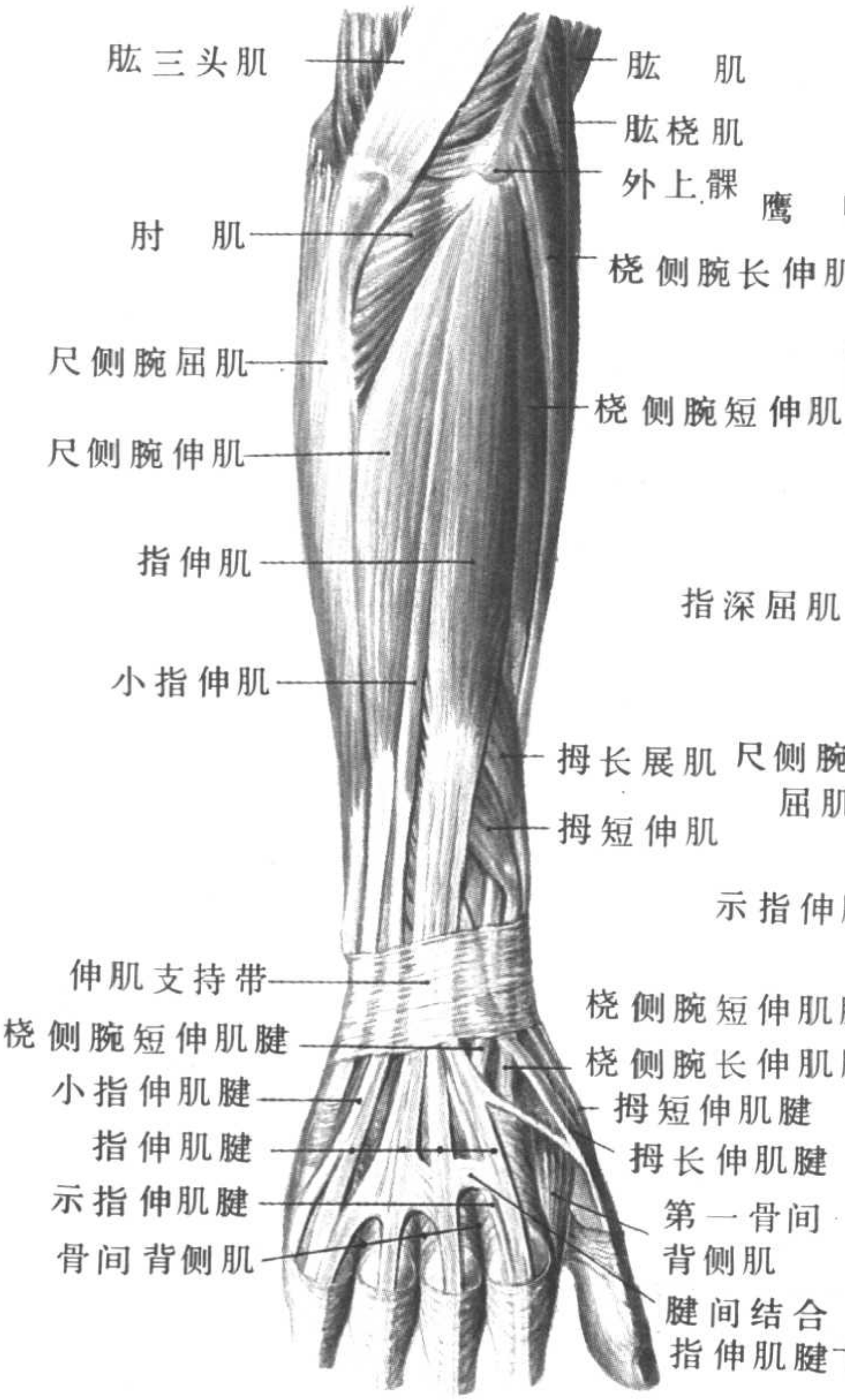
122. **前臂肌前群**（二）



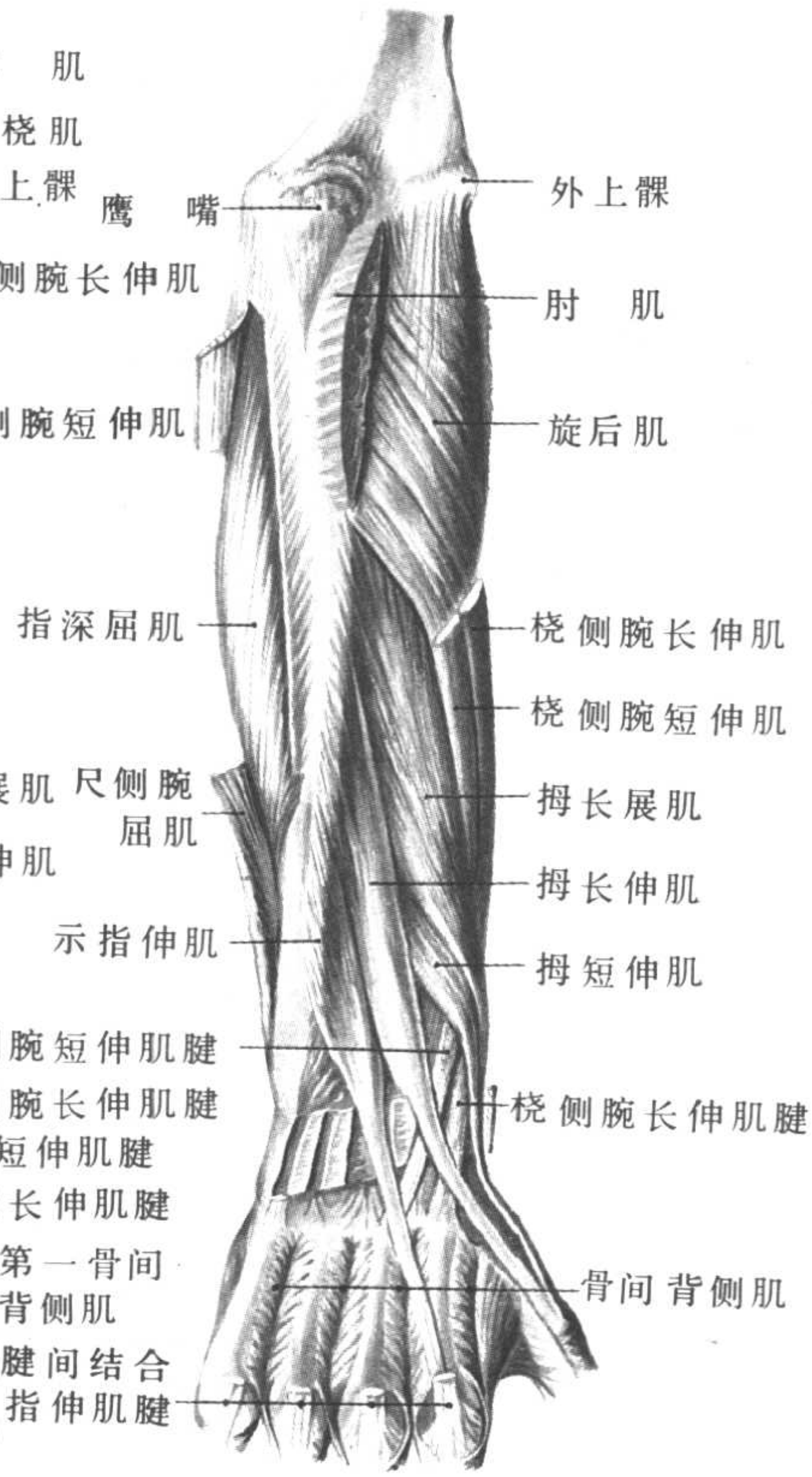
123. 前臂肌前群（三）



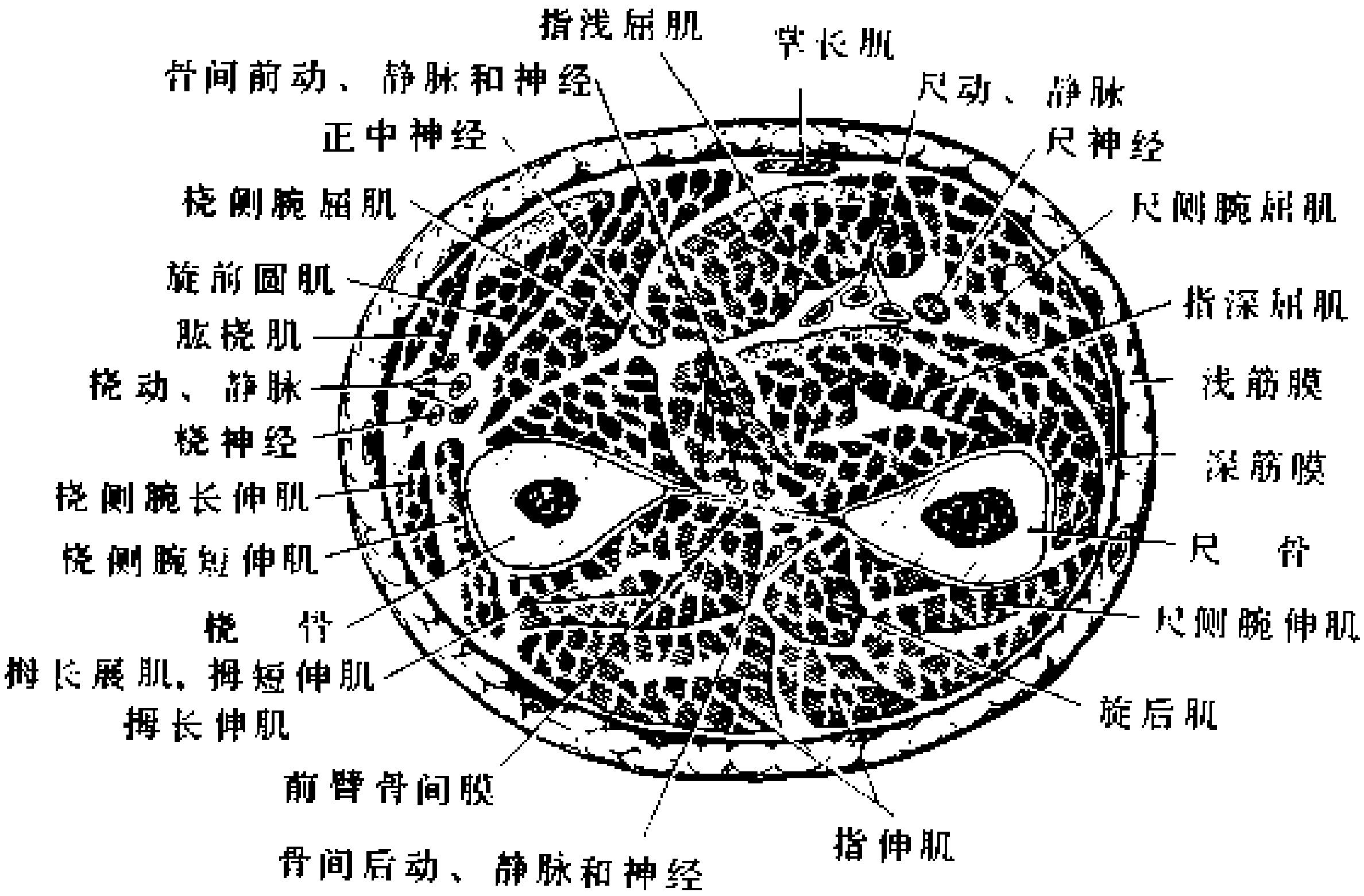
124. 前臂肌 侧面



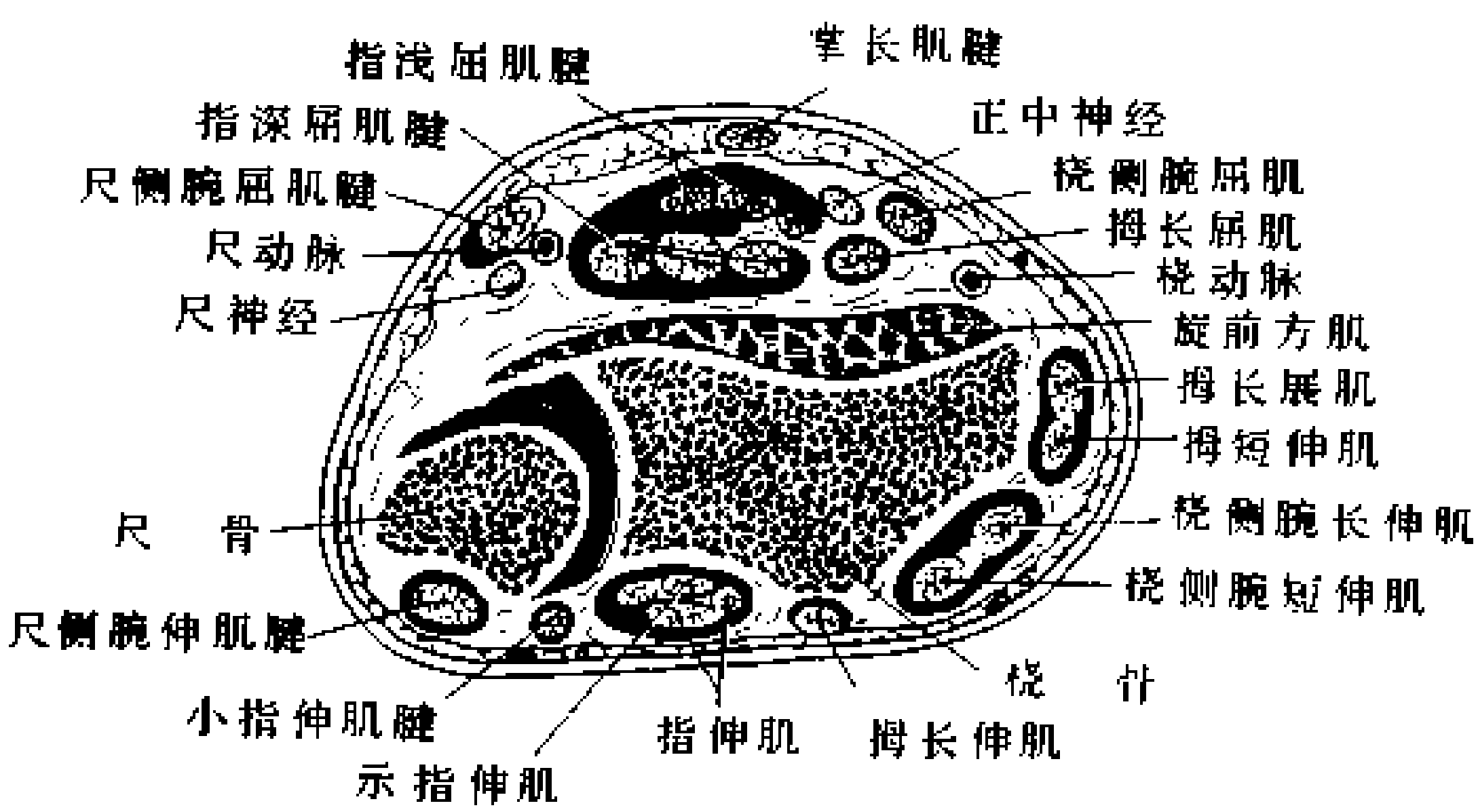
125. 前臂肌后群（一）



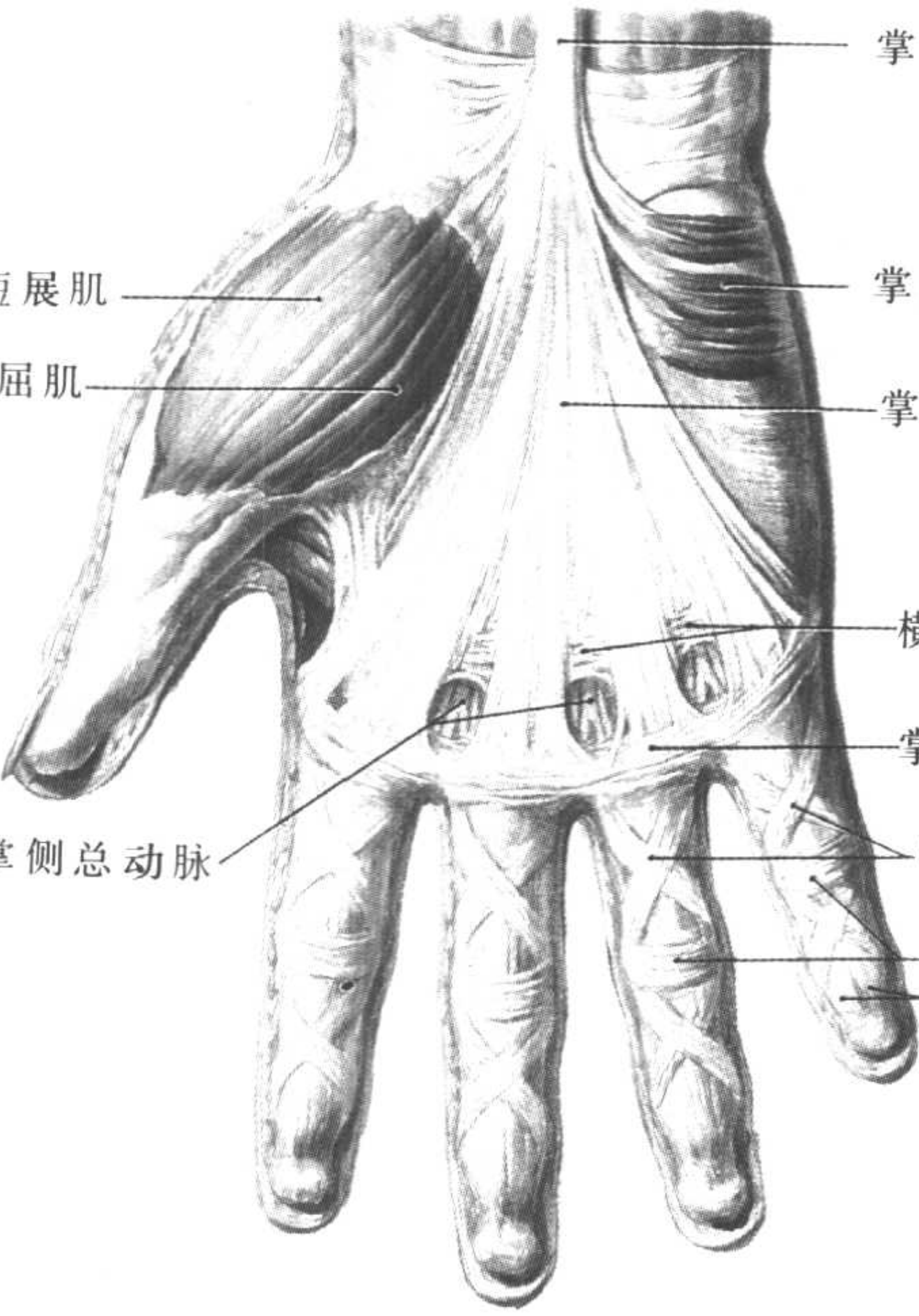
126. 前臂肌后群（二）



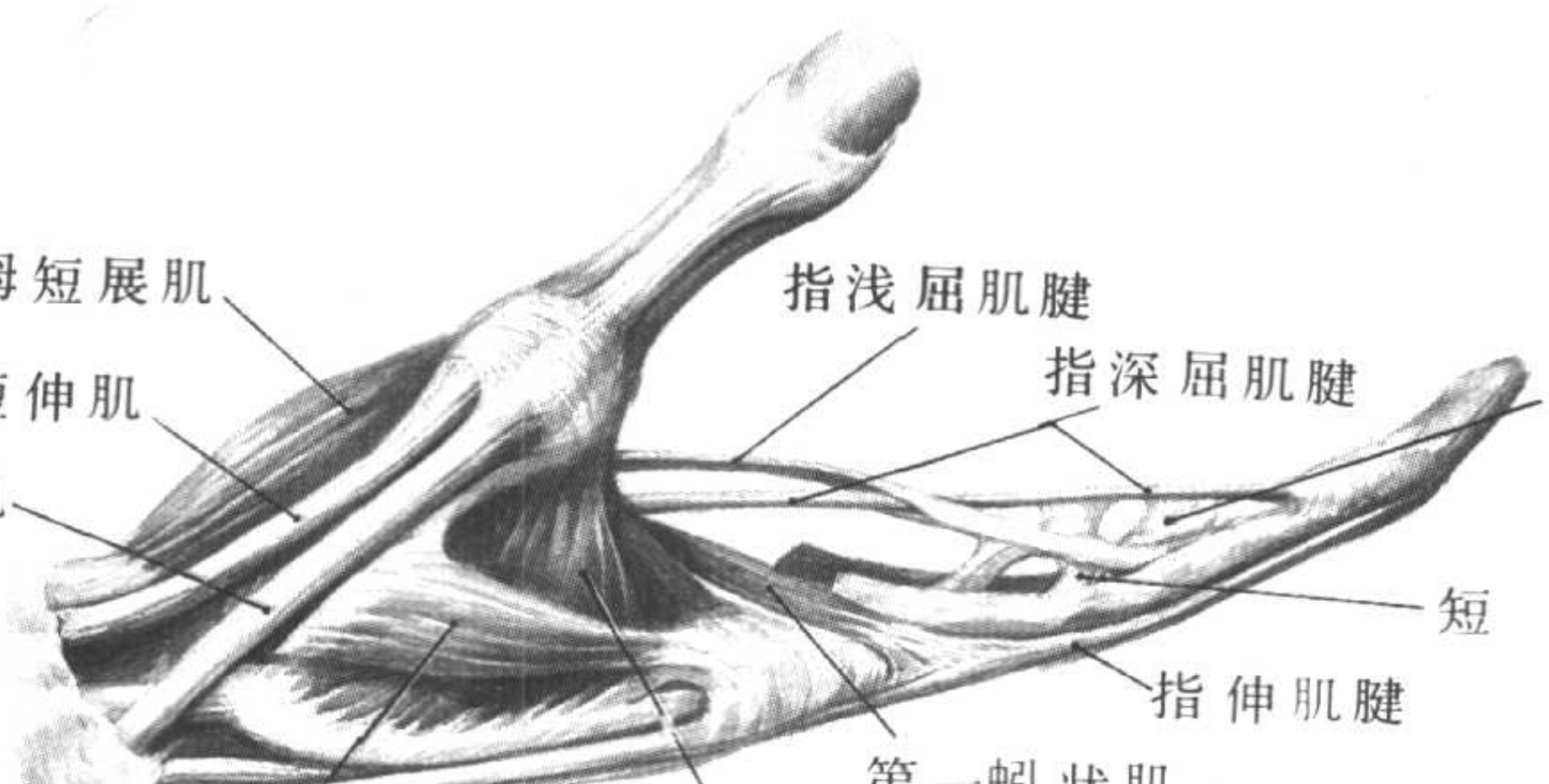
127. 前臂中部横断面



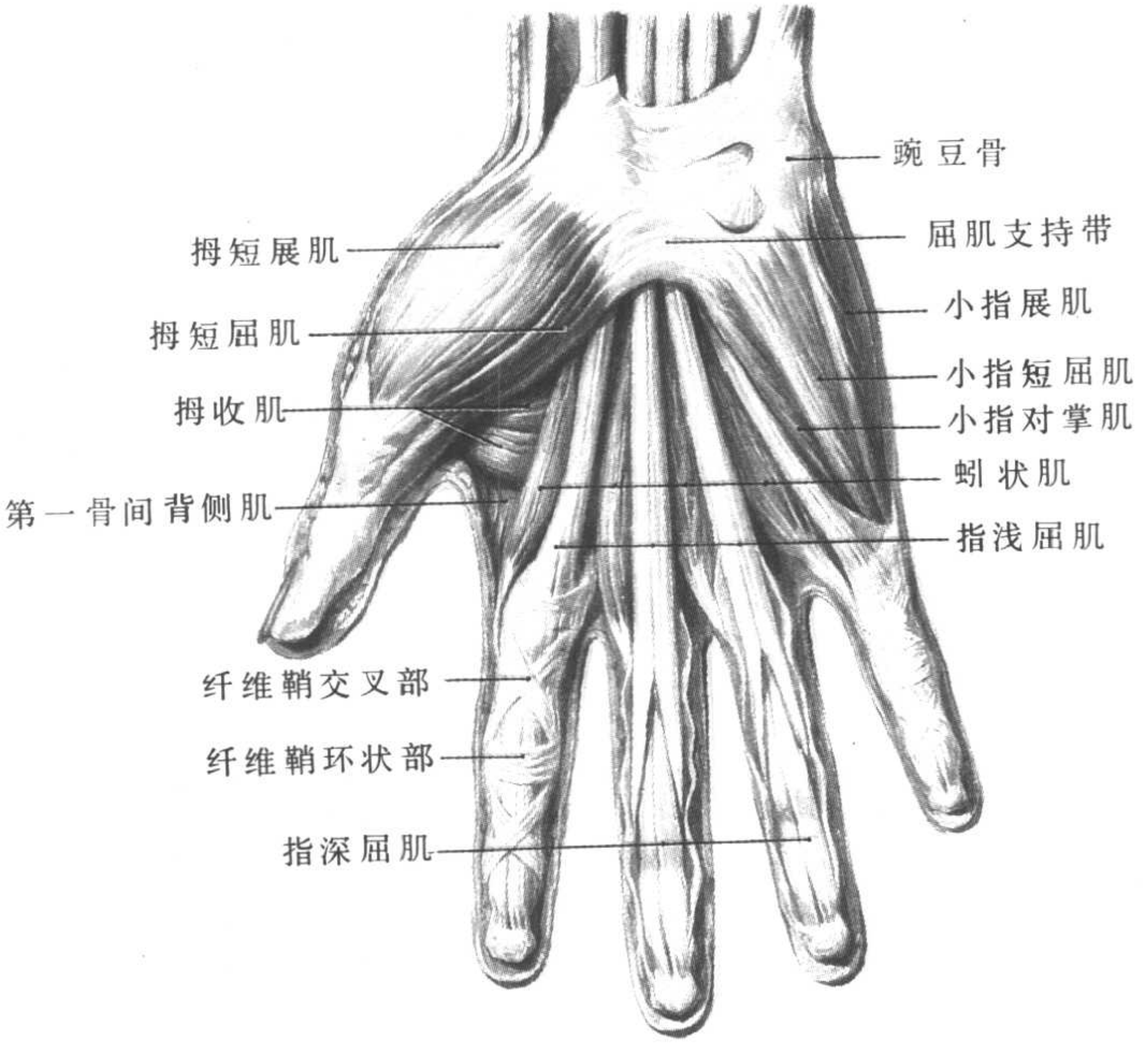
128. 桡腕关节横断面



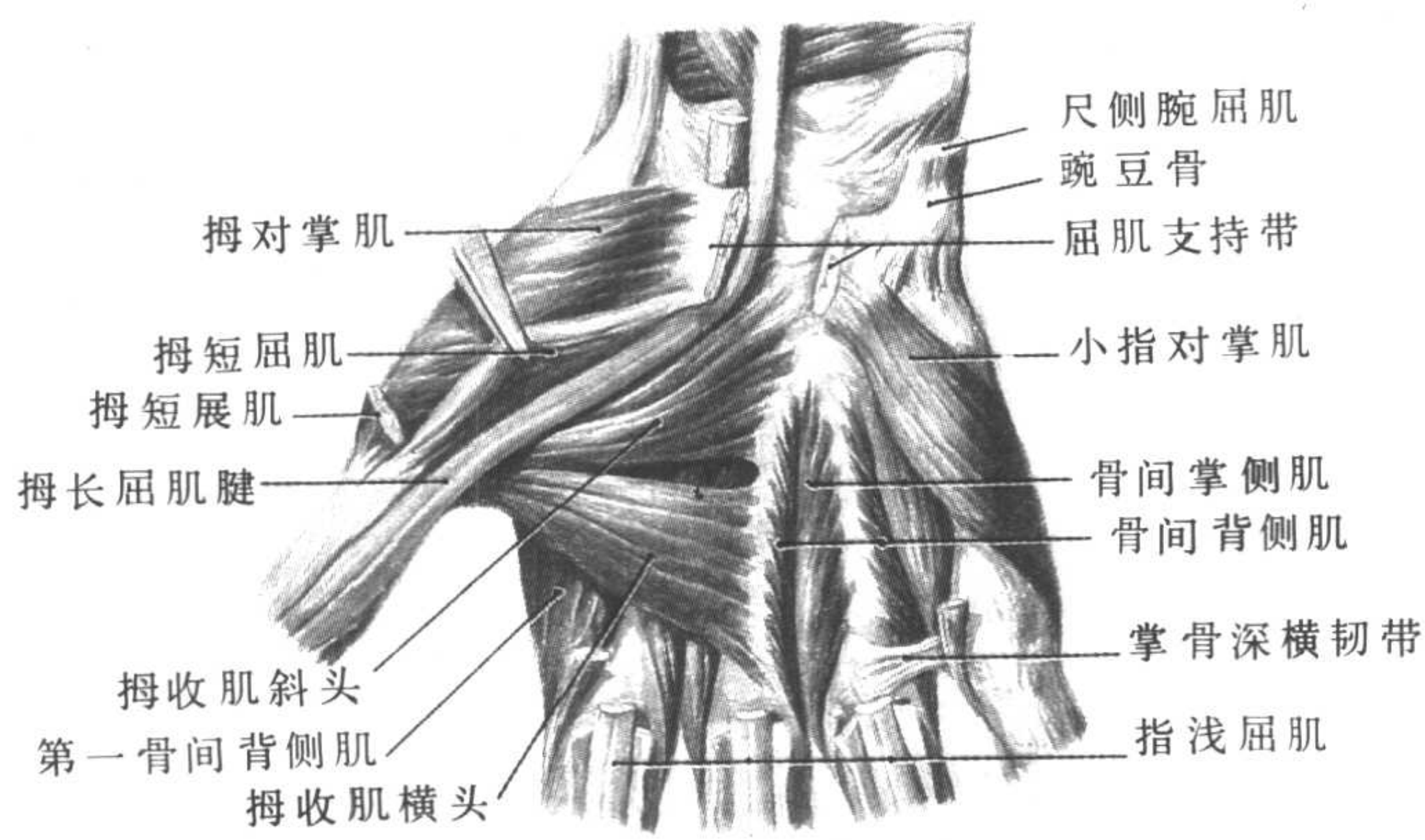
129. 掌腱膜



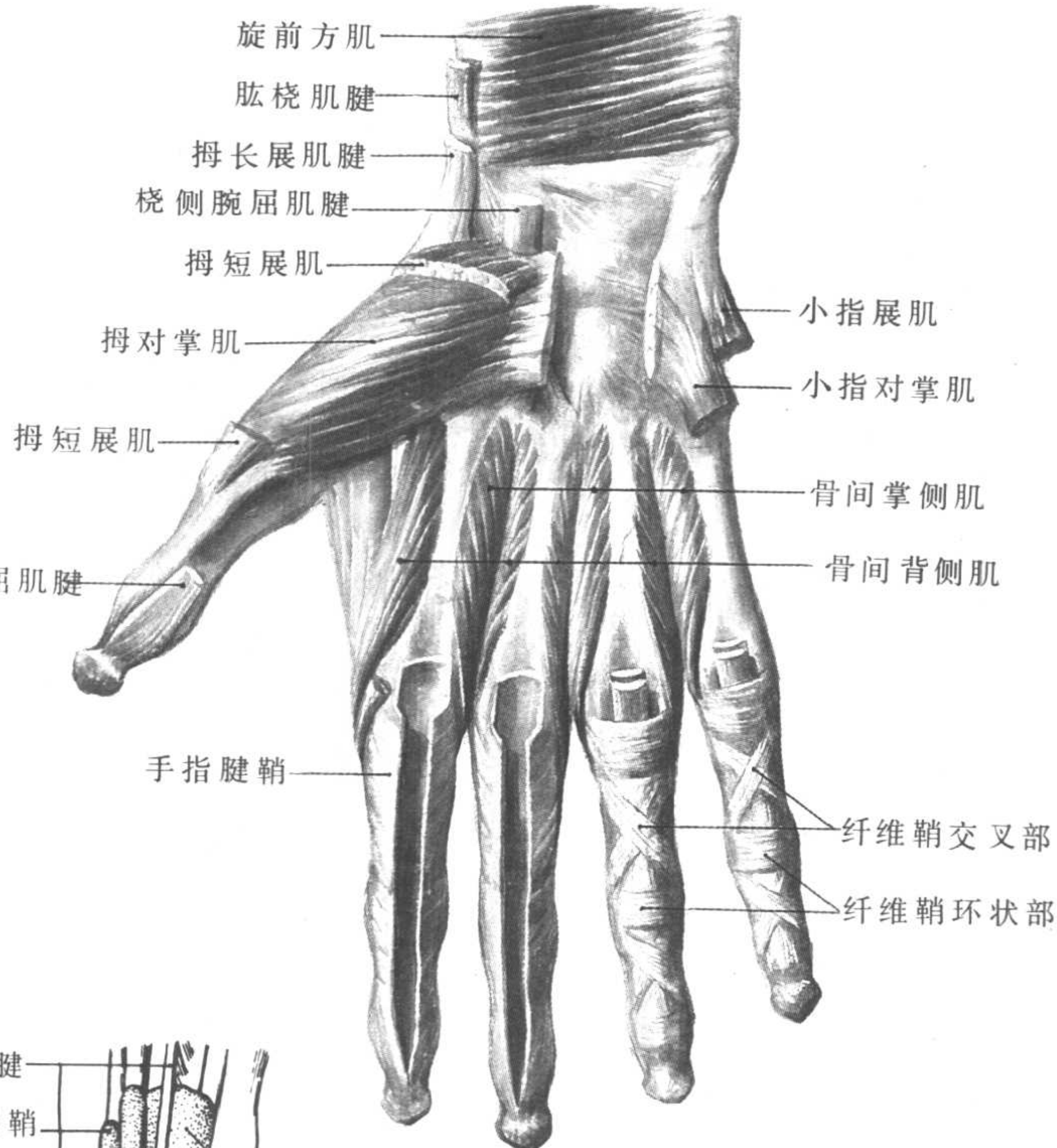
130. 手肌　桡侧面



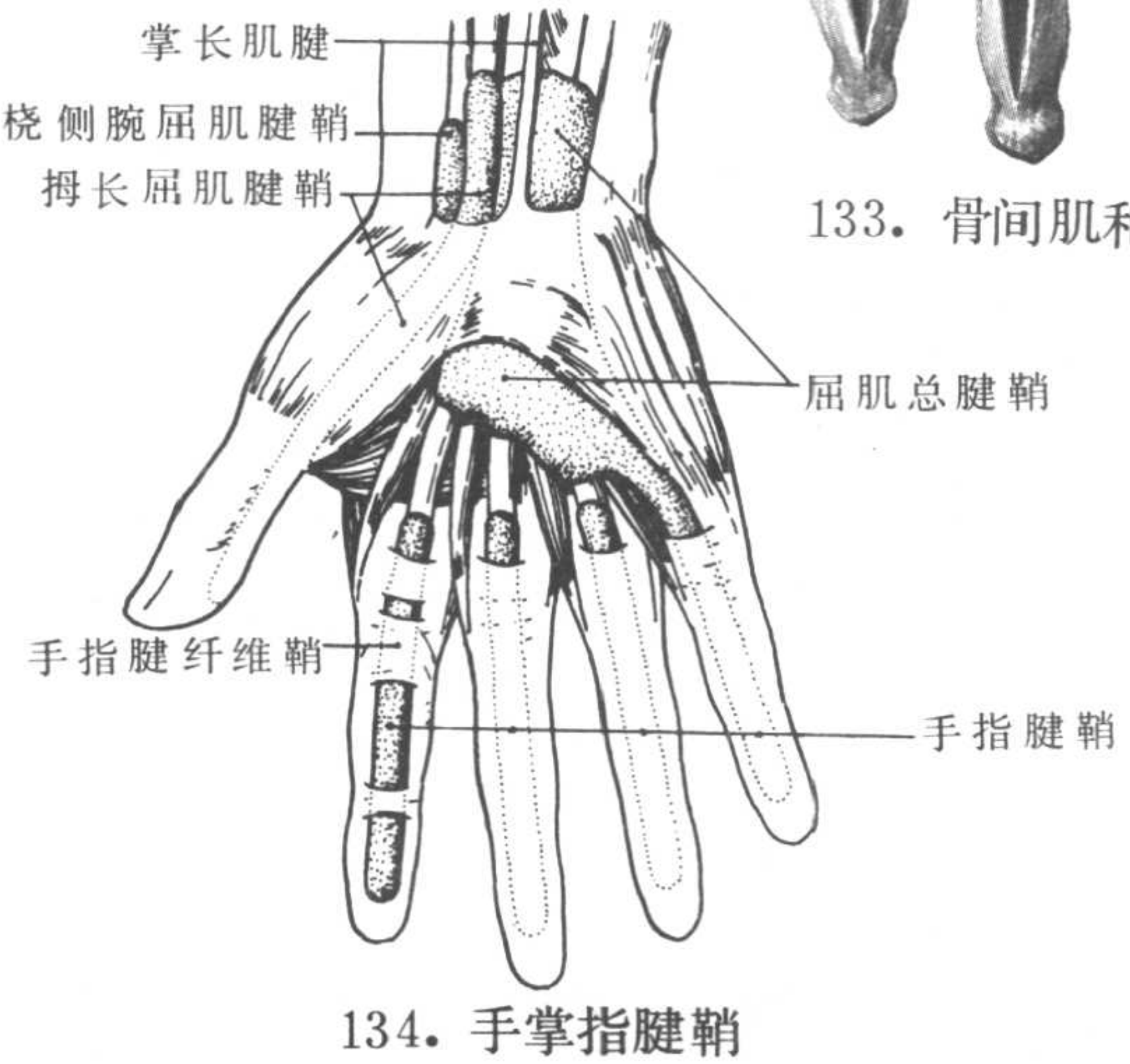
131. 手肌掌面 浅层



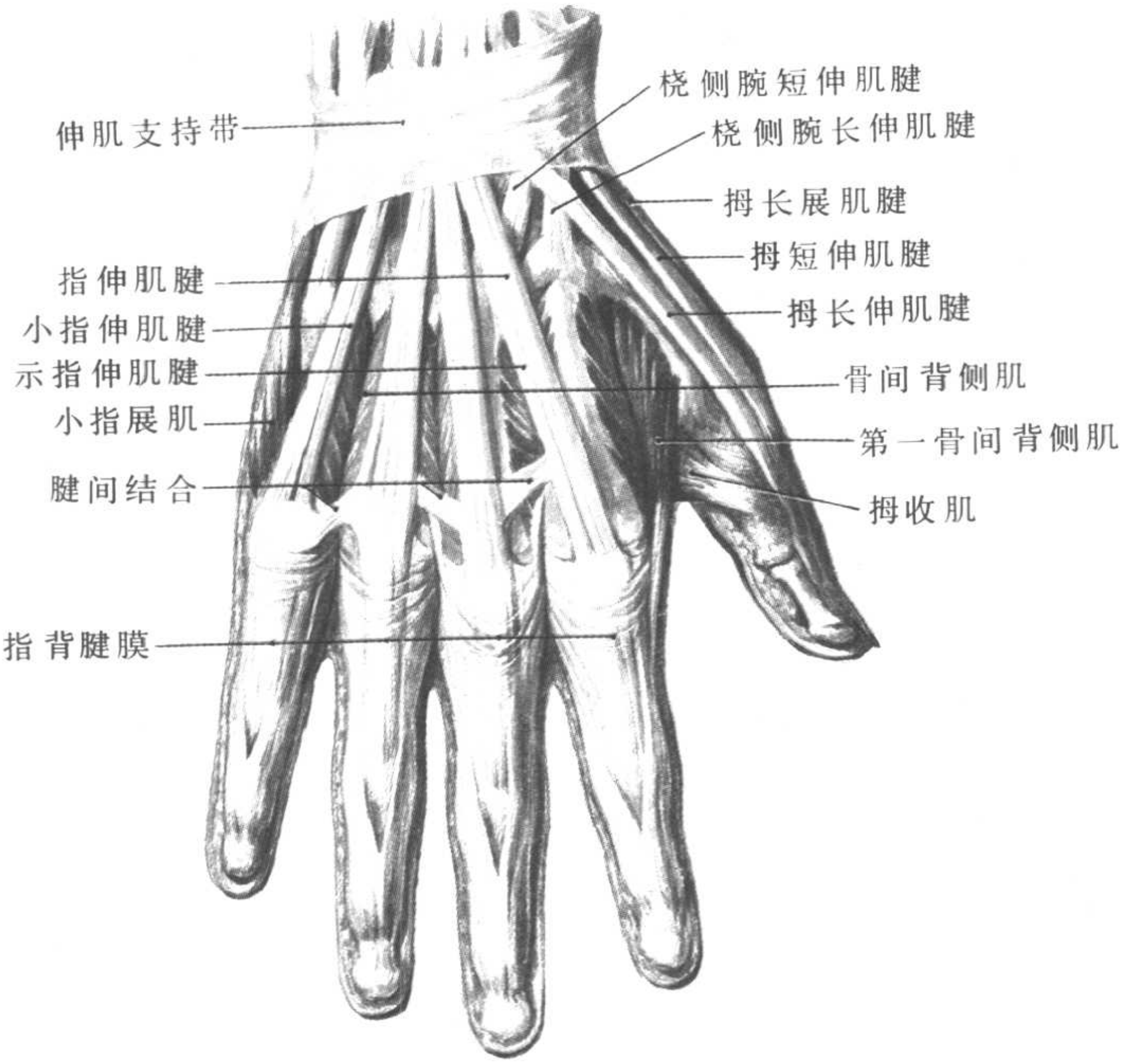
132.手背掌面 深层



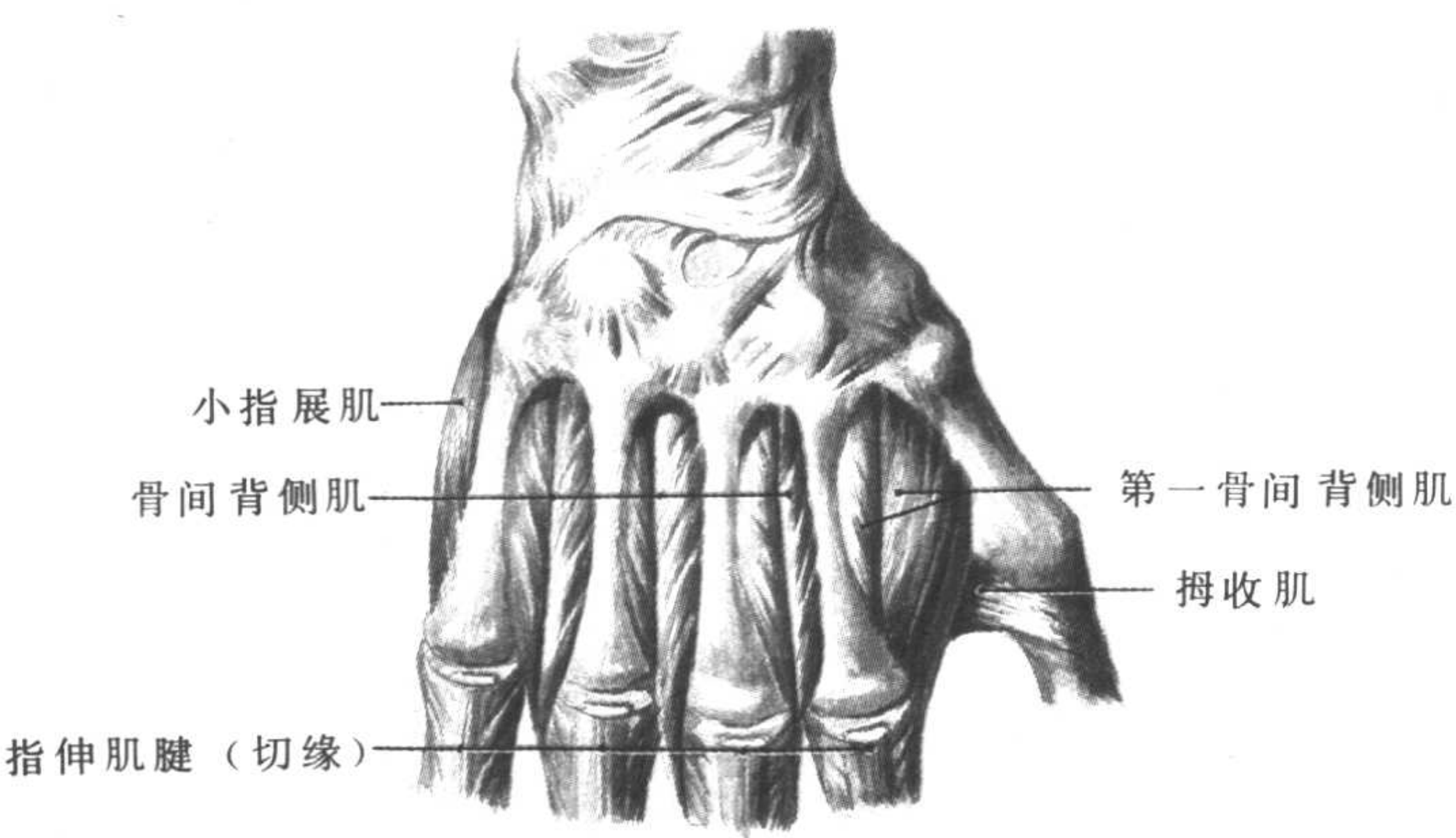
133. 骨间肌和指腱鞘



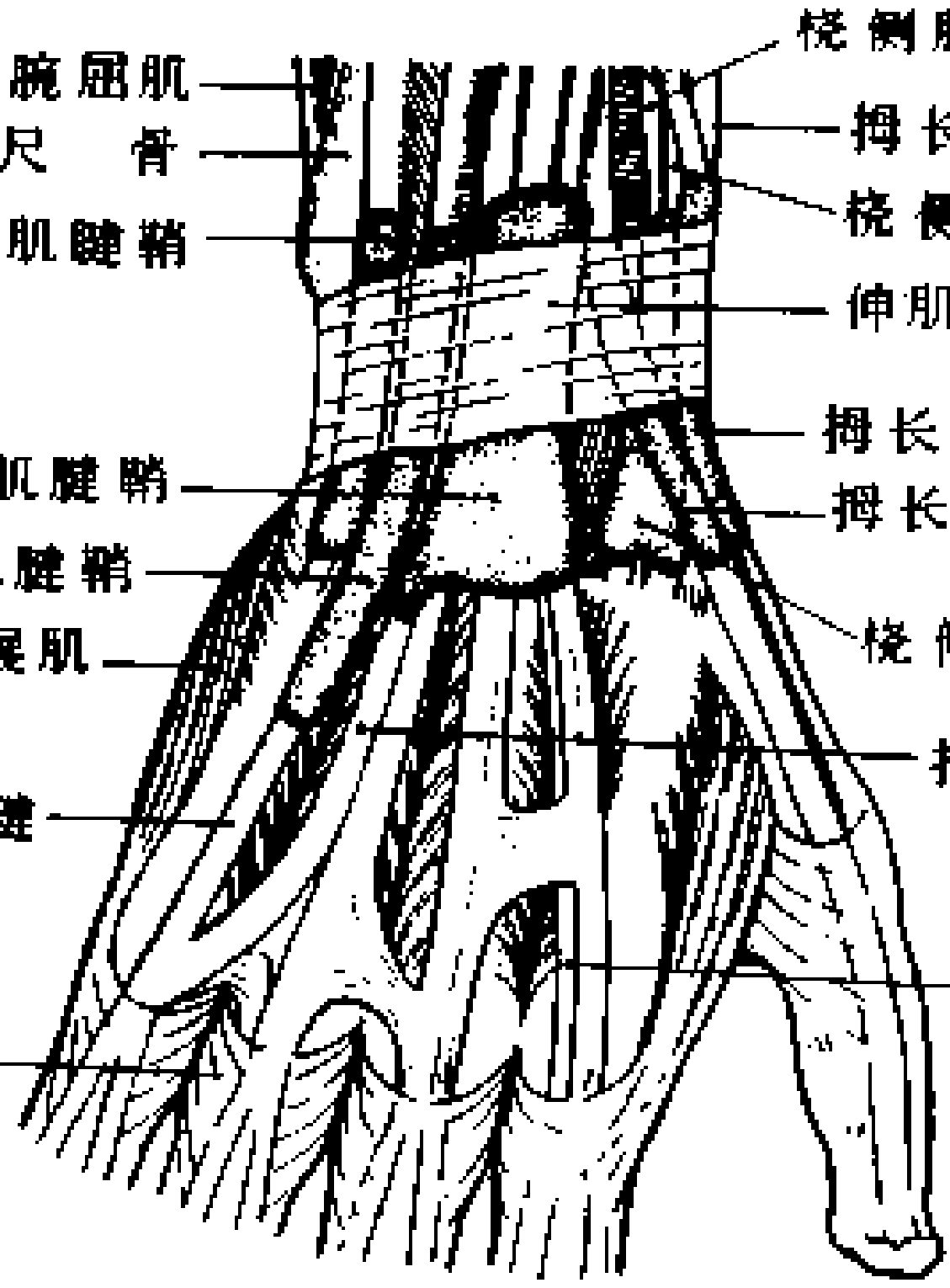
134. 手掌指腱鞘



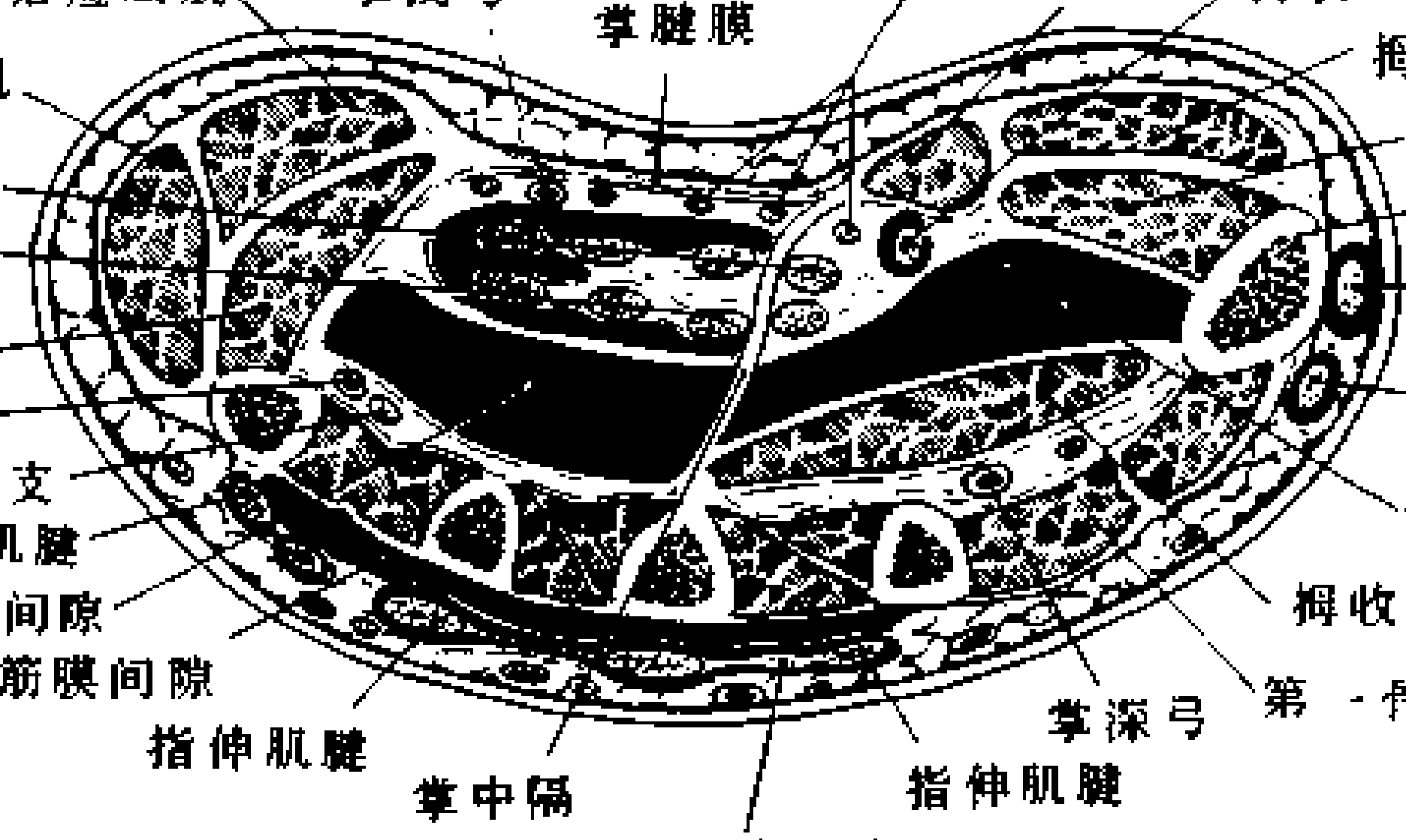
135. 手肌背面　浅层



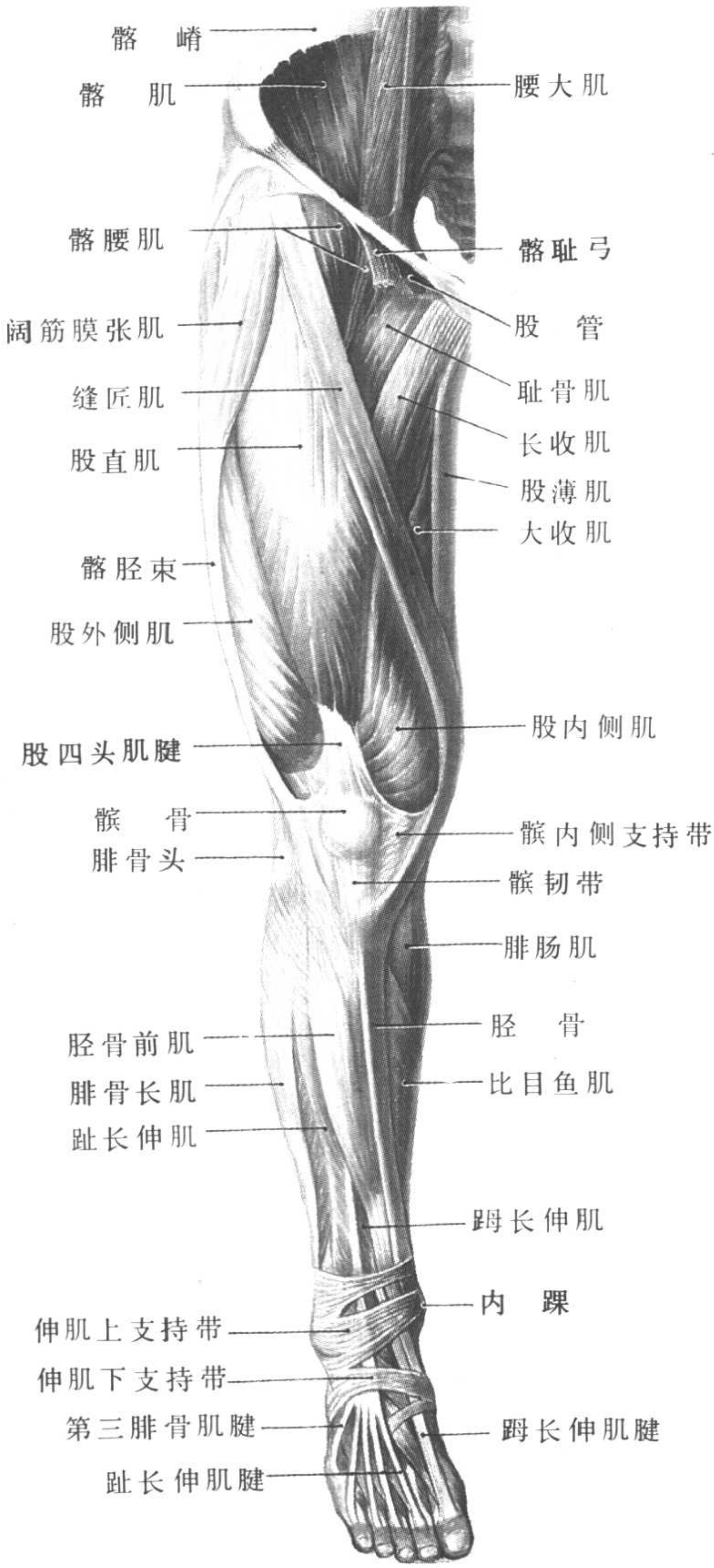
136. 手肌背面　深层



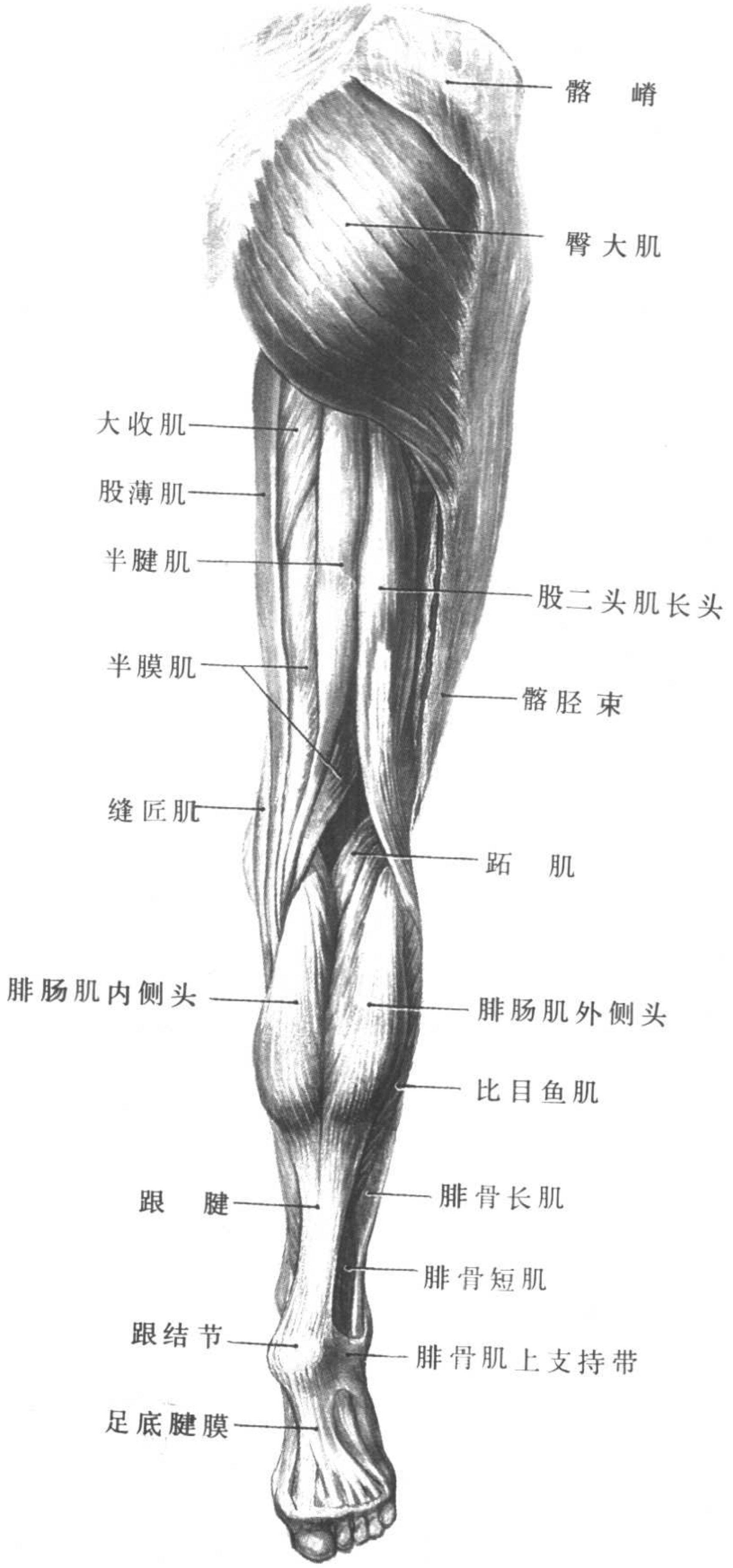
137. 手背腱鞘



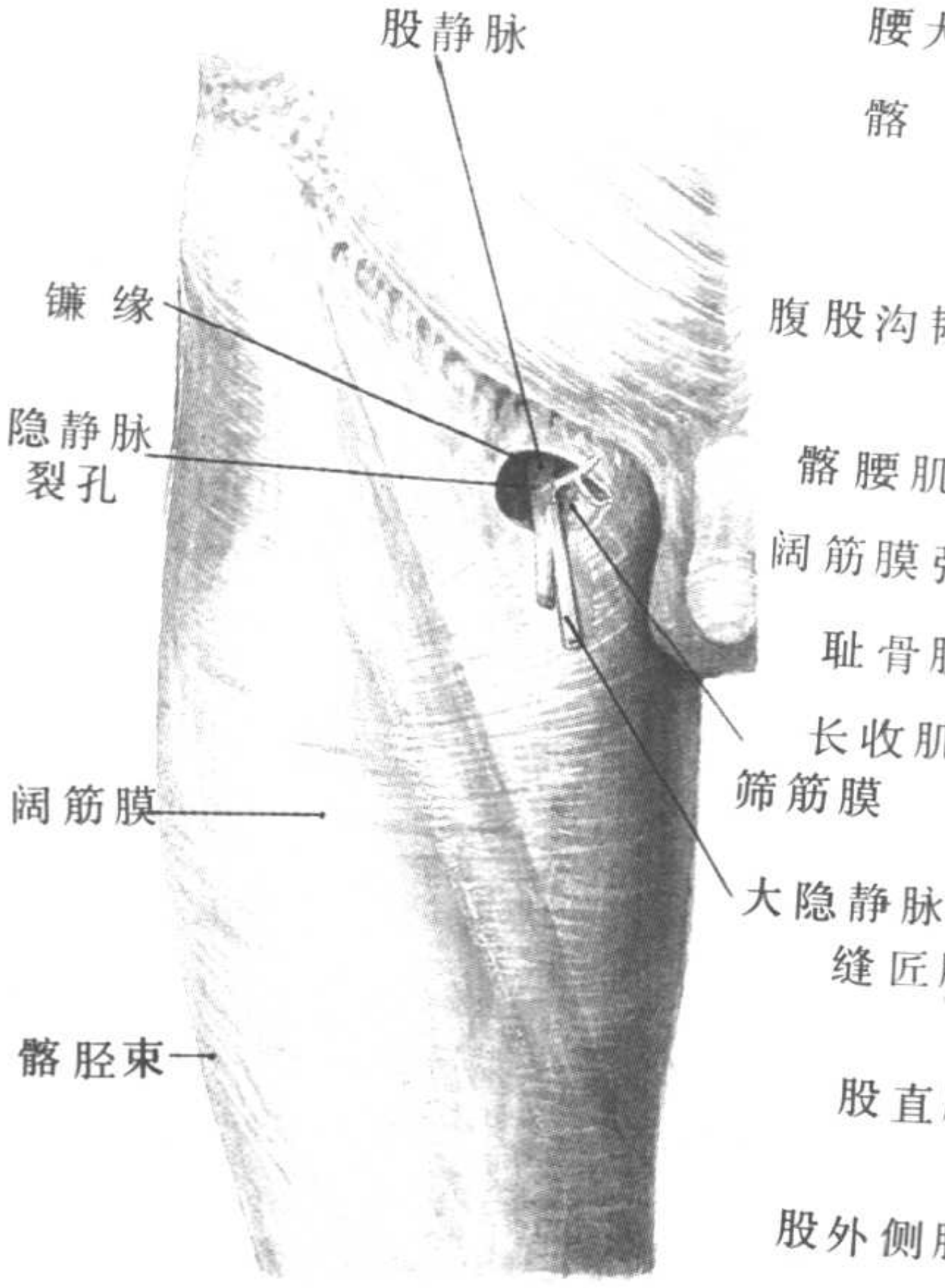
138. 手掌部横断面


髂嵴
髂肌
腰大肌
髂腰肌
髂耻弓
阔筋膜张肌
股管
缝匠肌
耻骨肌
股直肌
长收肌
股薄肌
大收肌
髂胫束
股外侧肌
股内侧肌
股四头肌腱
髌骨
髌内侧支持带
腓骨头
髌韧带
腓肠肌
胫骨
胫骨前肌
比目鱼肌
腓骨长肌
趾长伸肌
踇长伸肌
内踝
伸肌上支持带
伸肌下支持带
第三腓骨肌腱
踇长伸肌腱
趾长伸肌腱

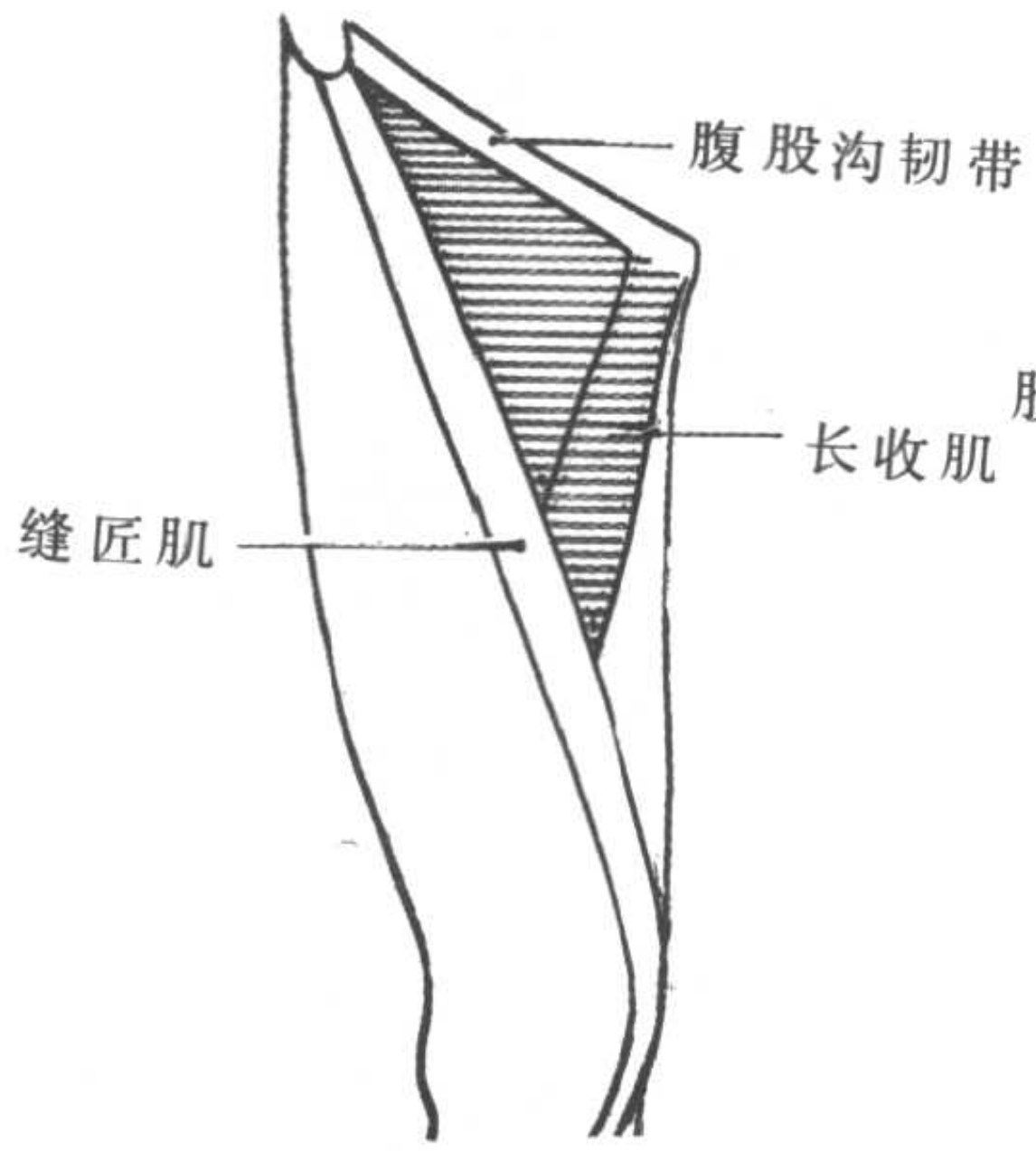
139. 下肢肌　前面


髂嵴
臀大肌
大收肌
股薄肌
半腱肌
股二头肌长头
半膜肌
髂胫束
缝匠肌
跖肌
腓肠肌内侧头
腓肠肌外侧头
比目鱼肌
跟腱
腓骨长肌
腓骨短肌
跟结节
腓骨肌上支持带
足底腱膜

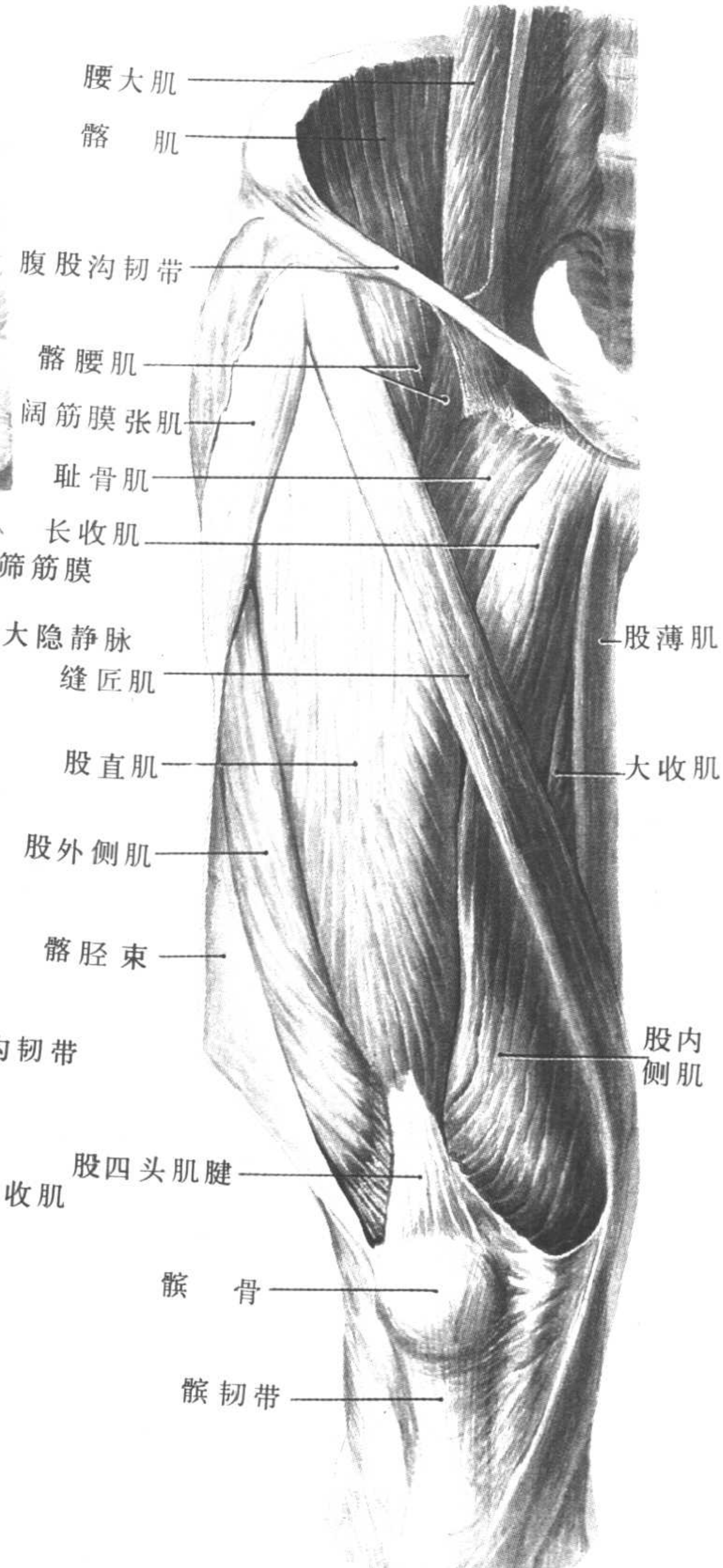
140. 下肢肌 后面



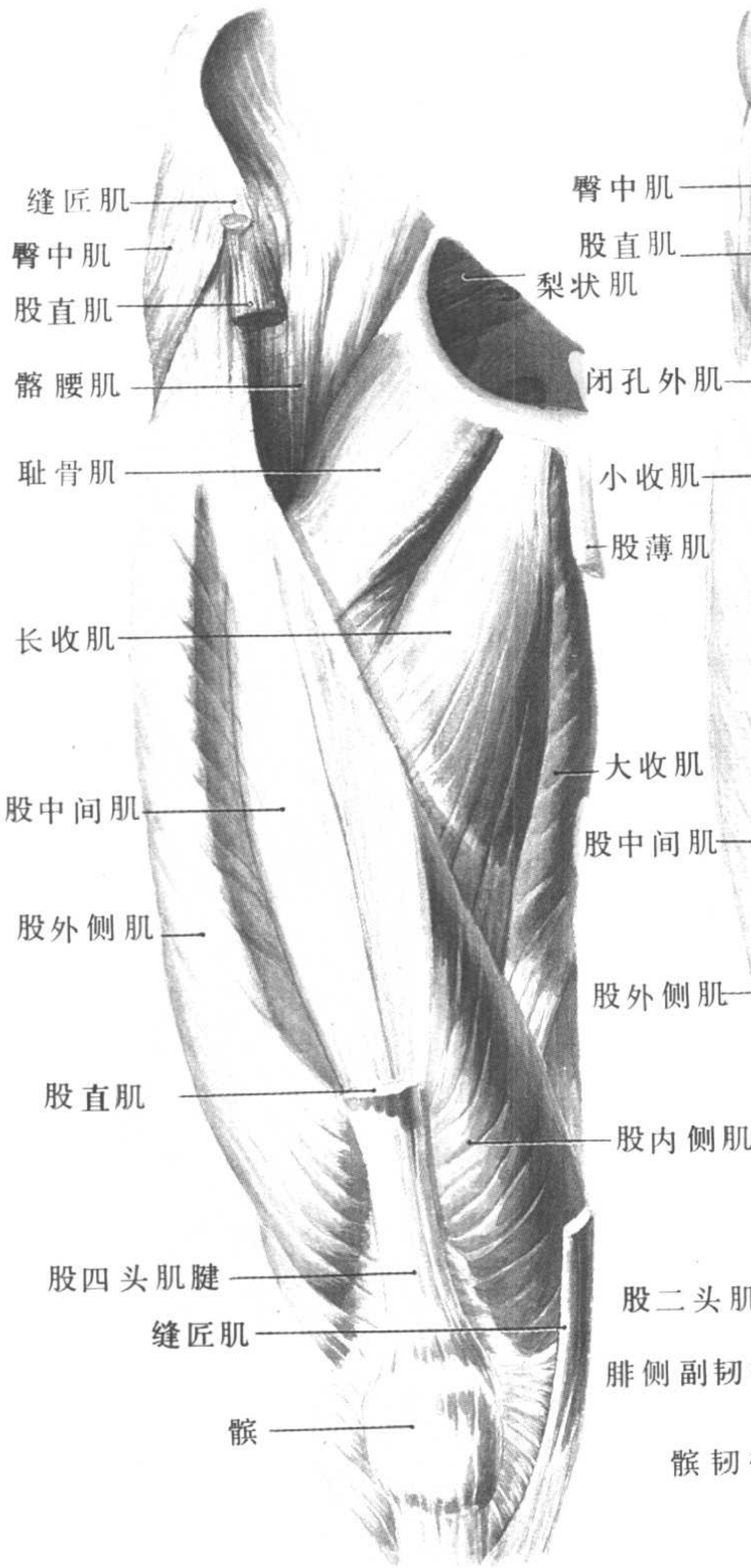
141. 大腿阔筋膜



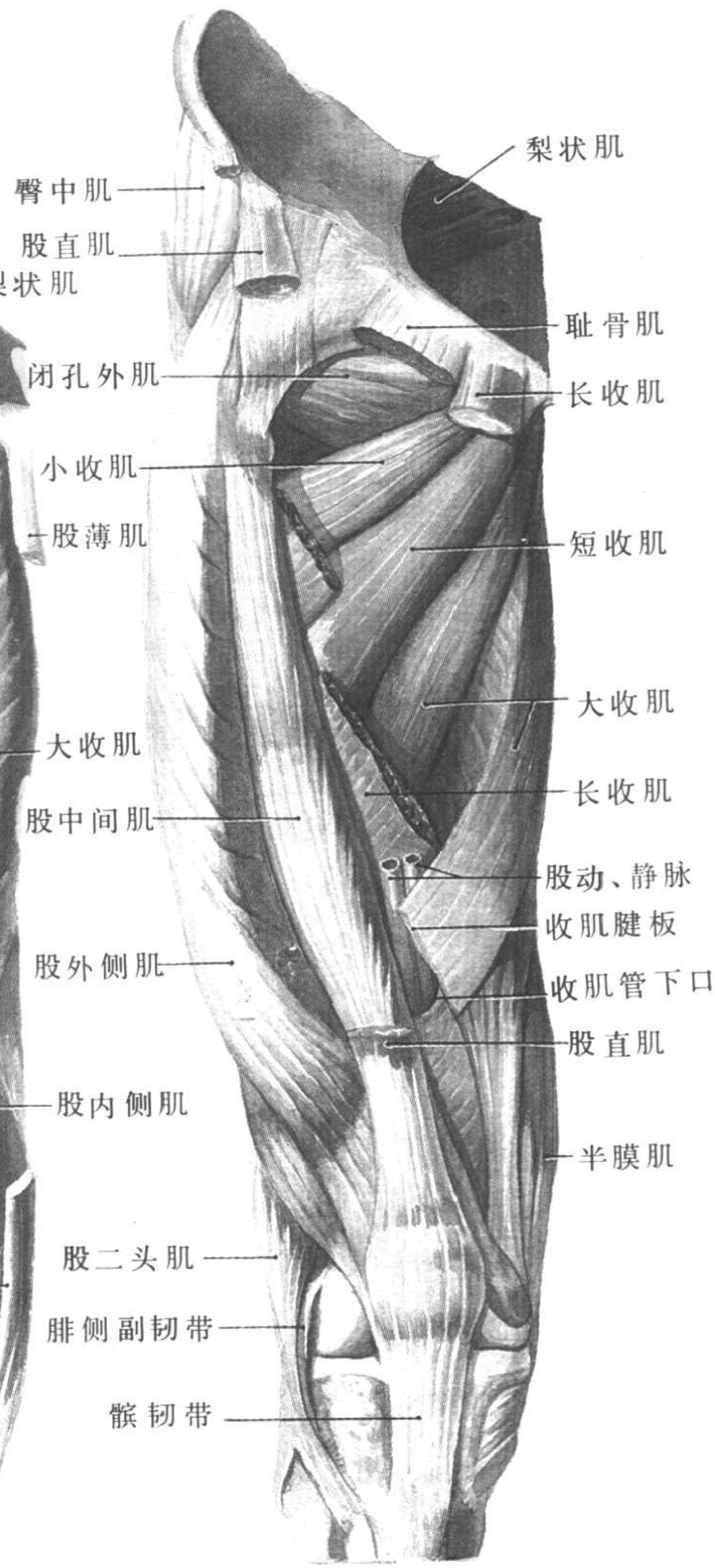
142. 股三角



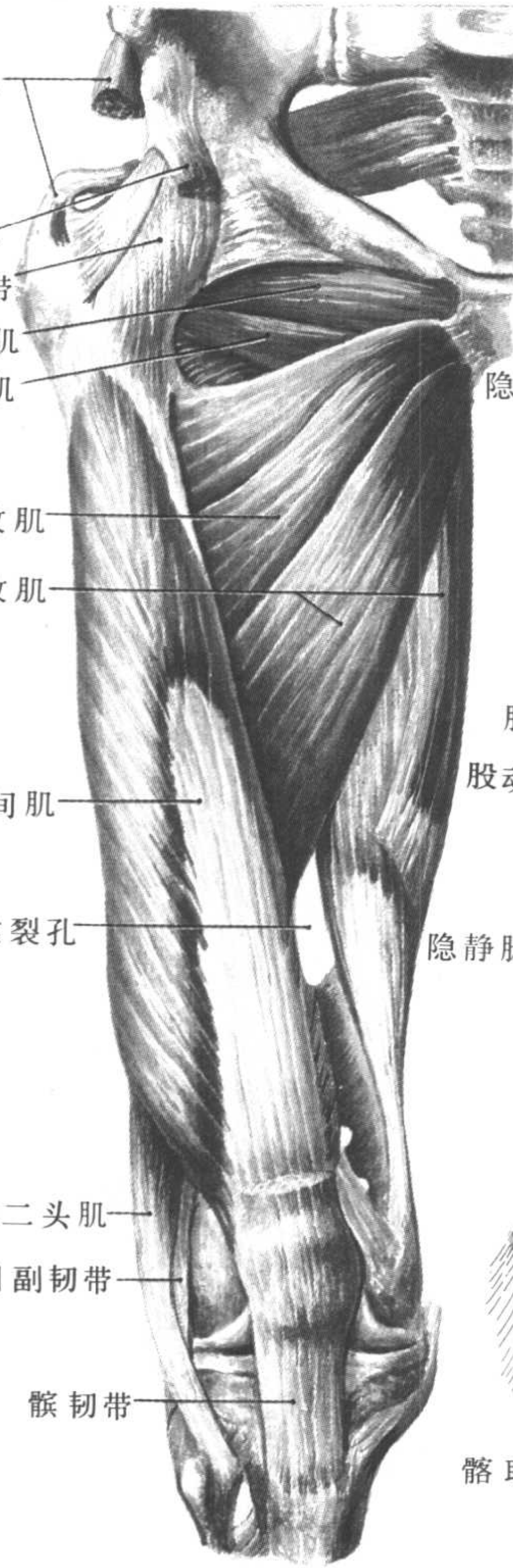
143. 髋肌和大腿肌前面（一）



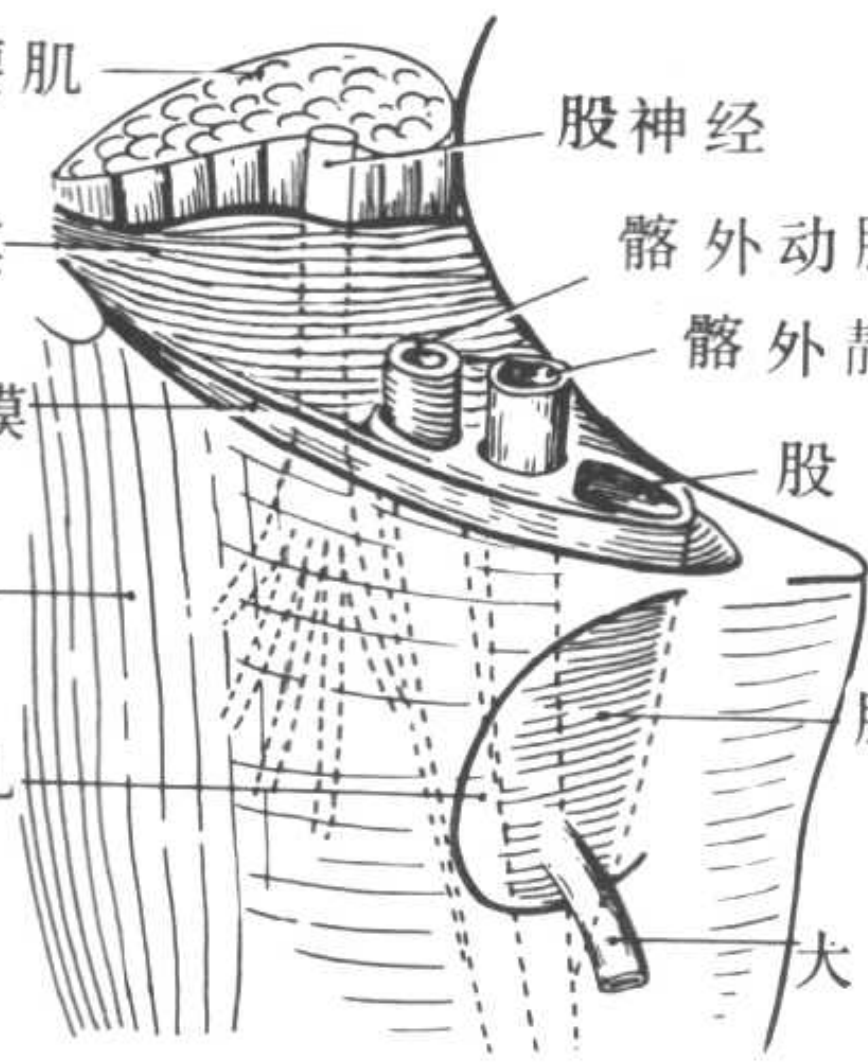
144. **髋肌和大腿肌前面（二）**



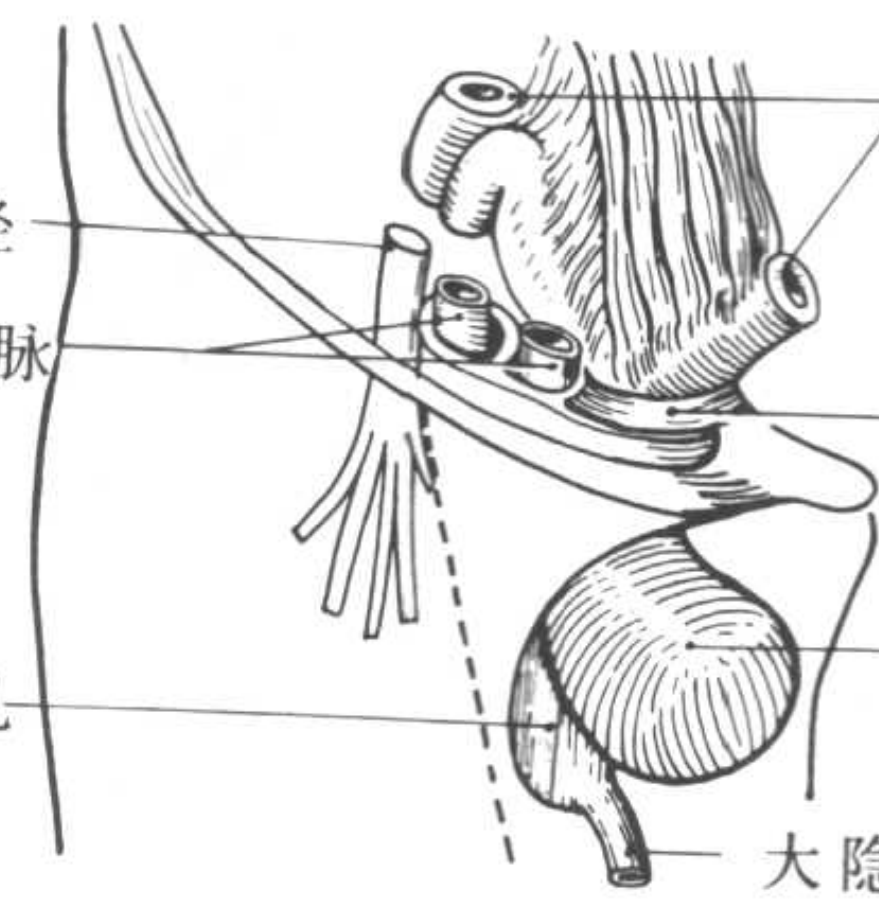
145. **髋肌和大腿肌前面（三）**



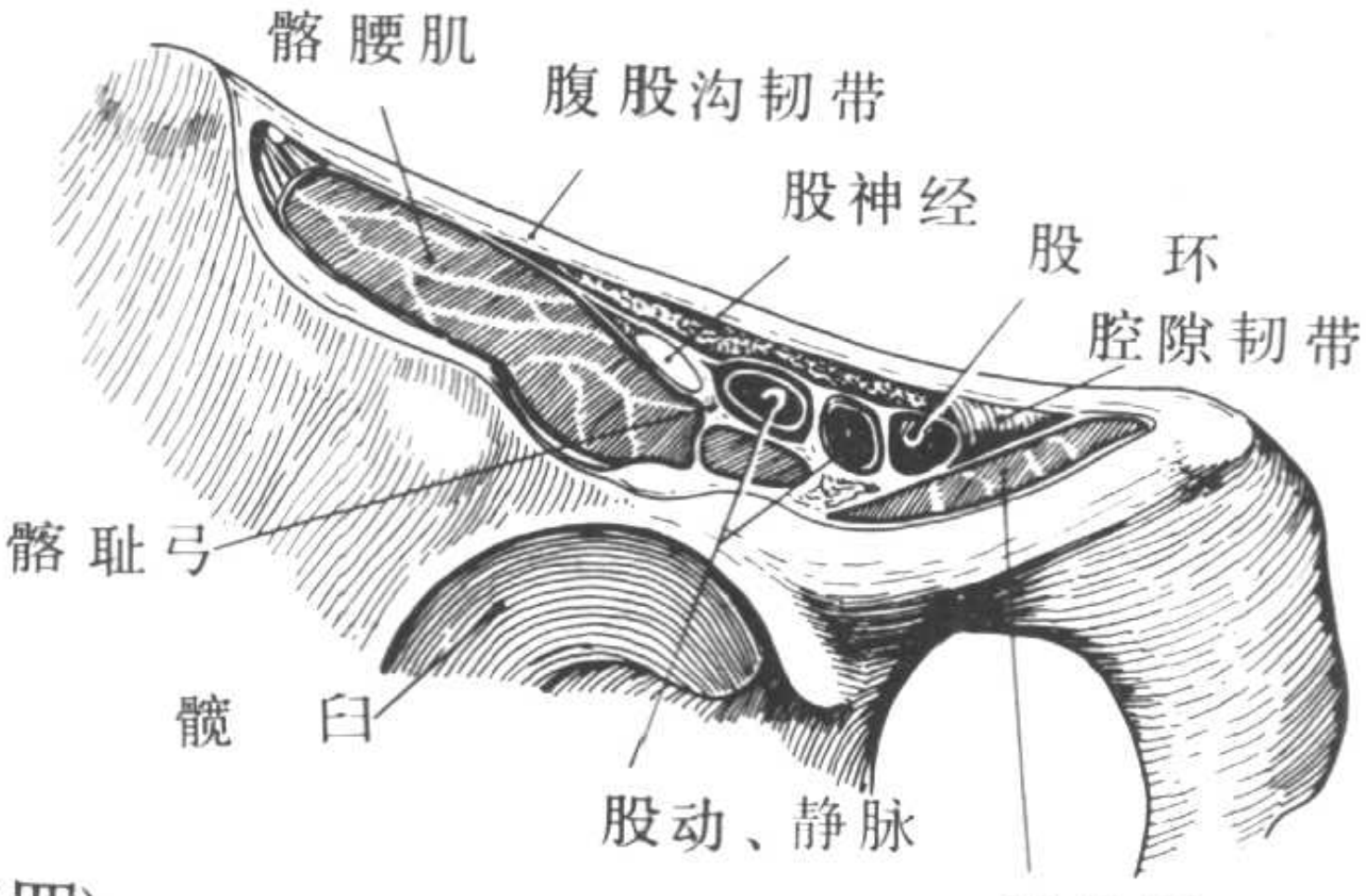
146. 髋肌和大腿肌前面（四）



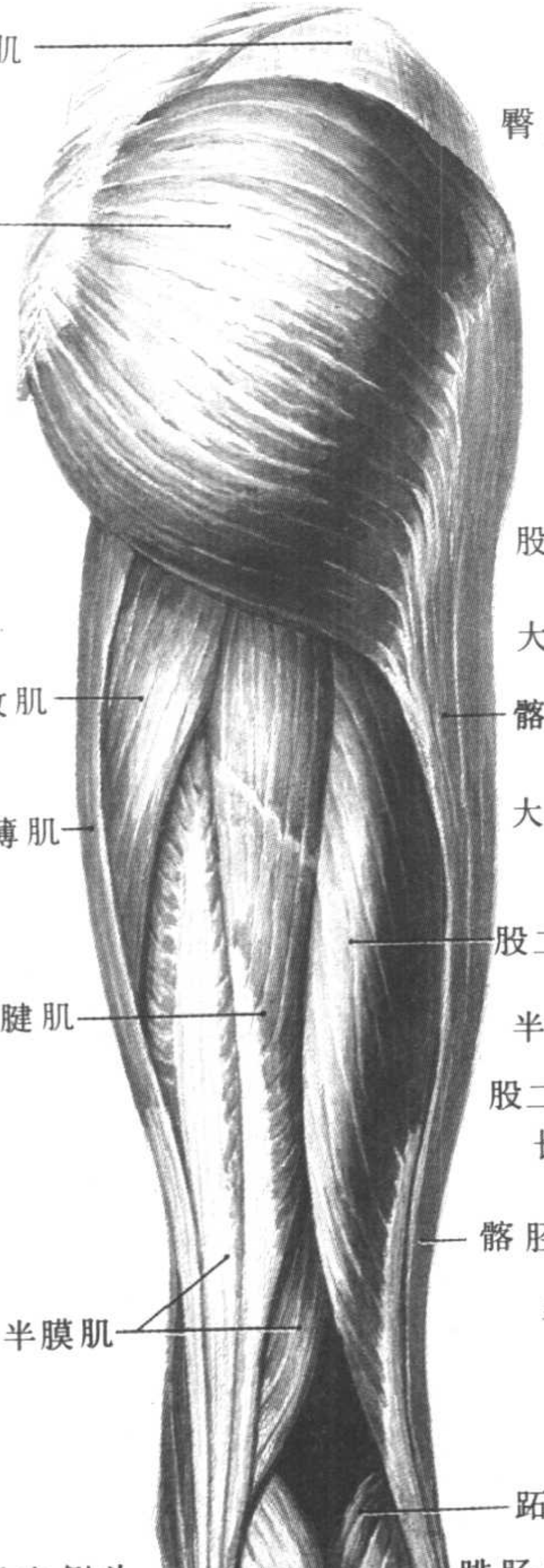
147. 股鞘



148. 股鞘与股疝



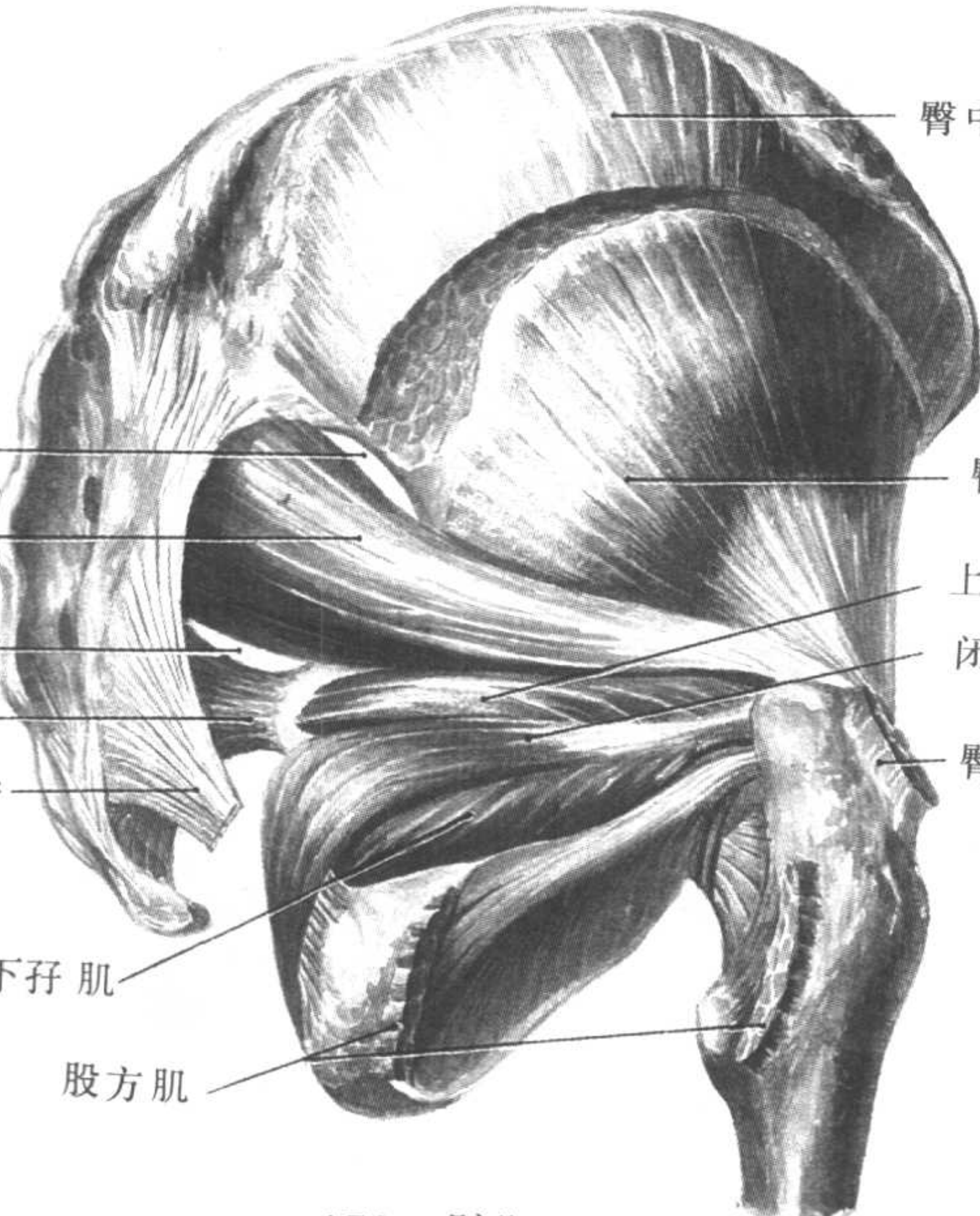
149. 肌腔隙与血管腔隙



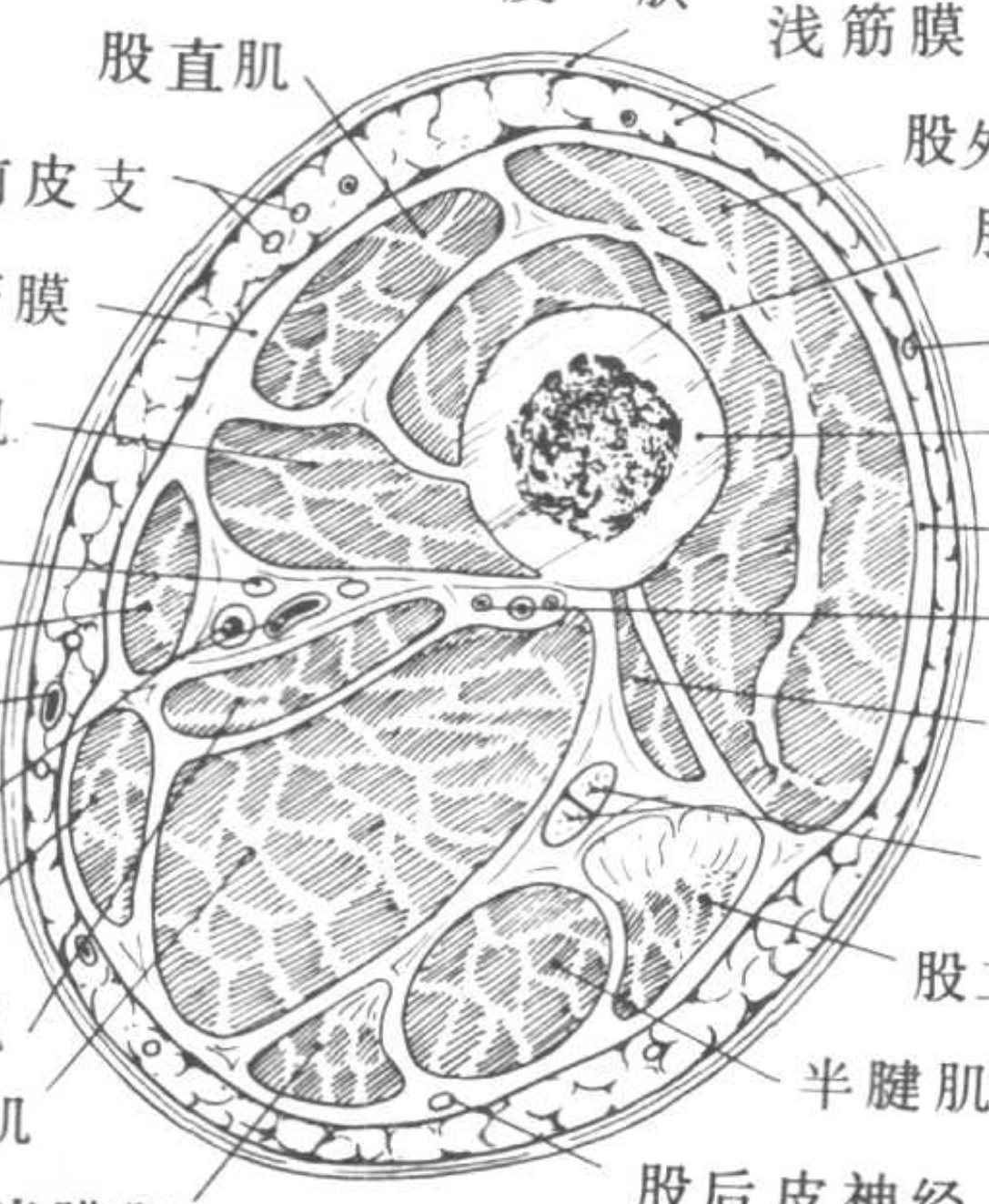
150. **髋肌和大腿肌后面浅层**



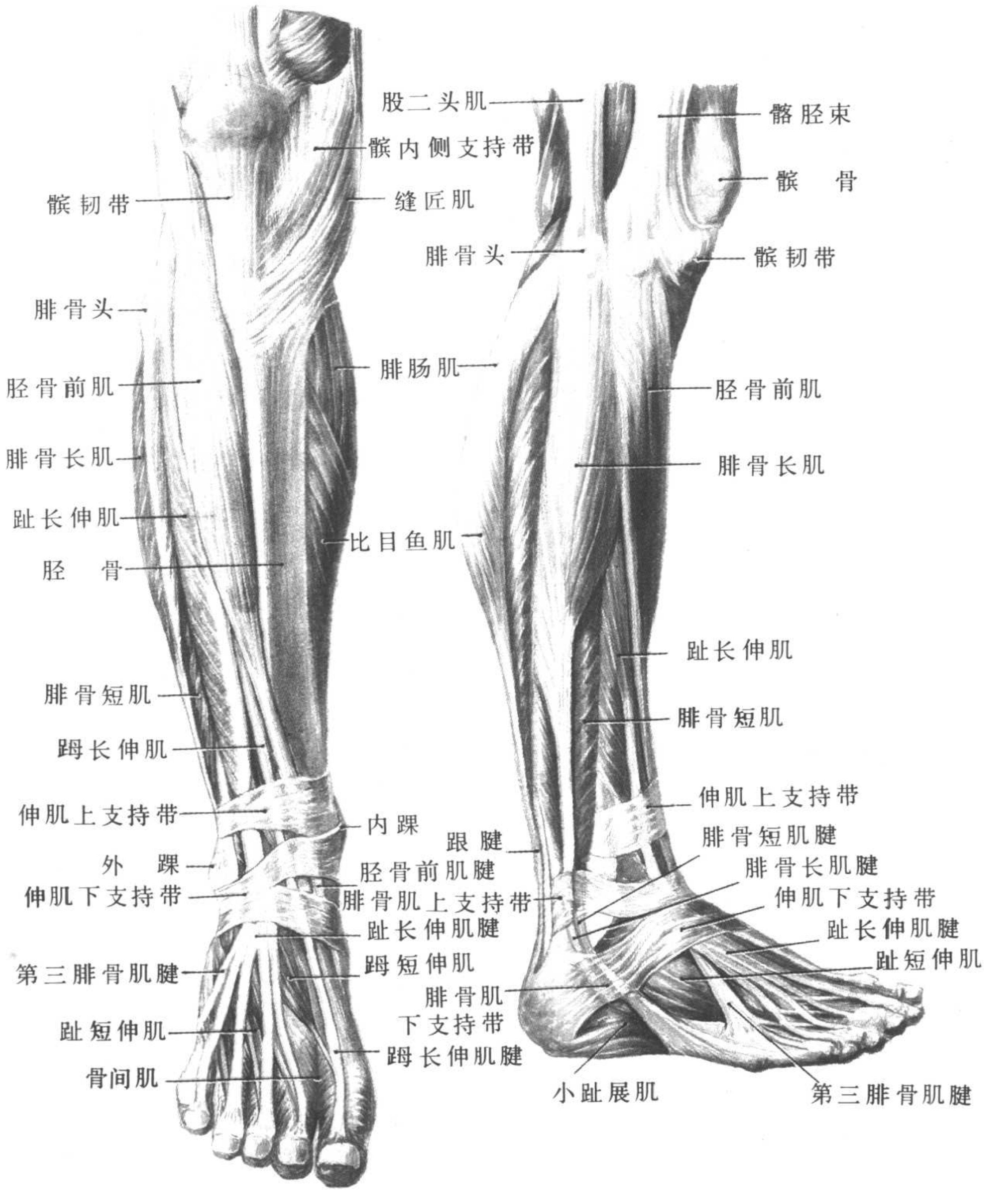
151. **髋肌和大腿肌后面深层**



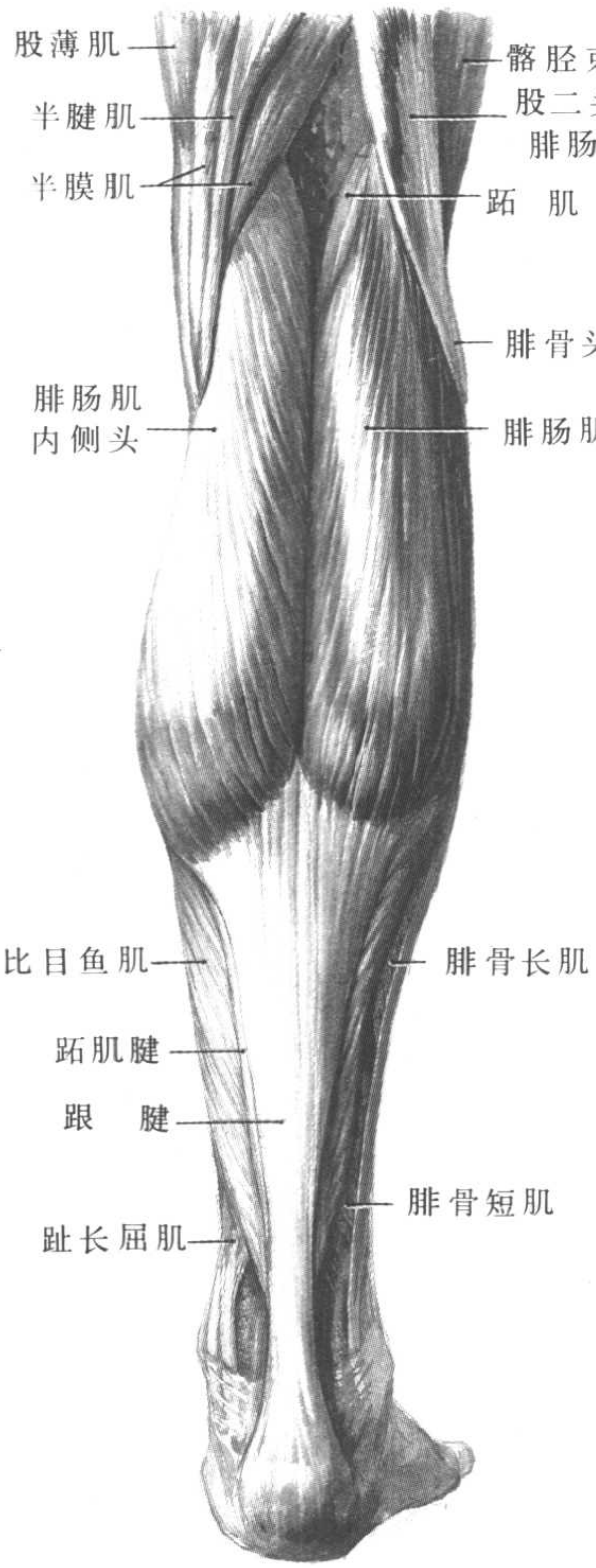
152. 髋肌 后面



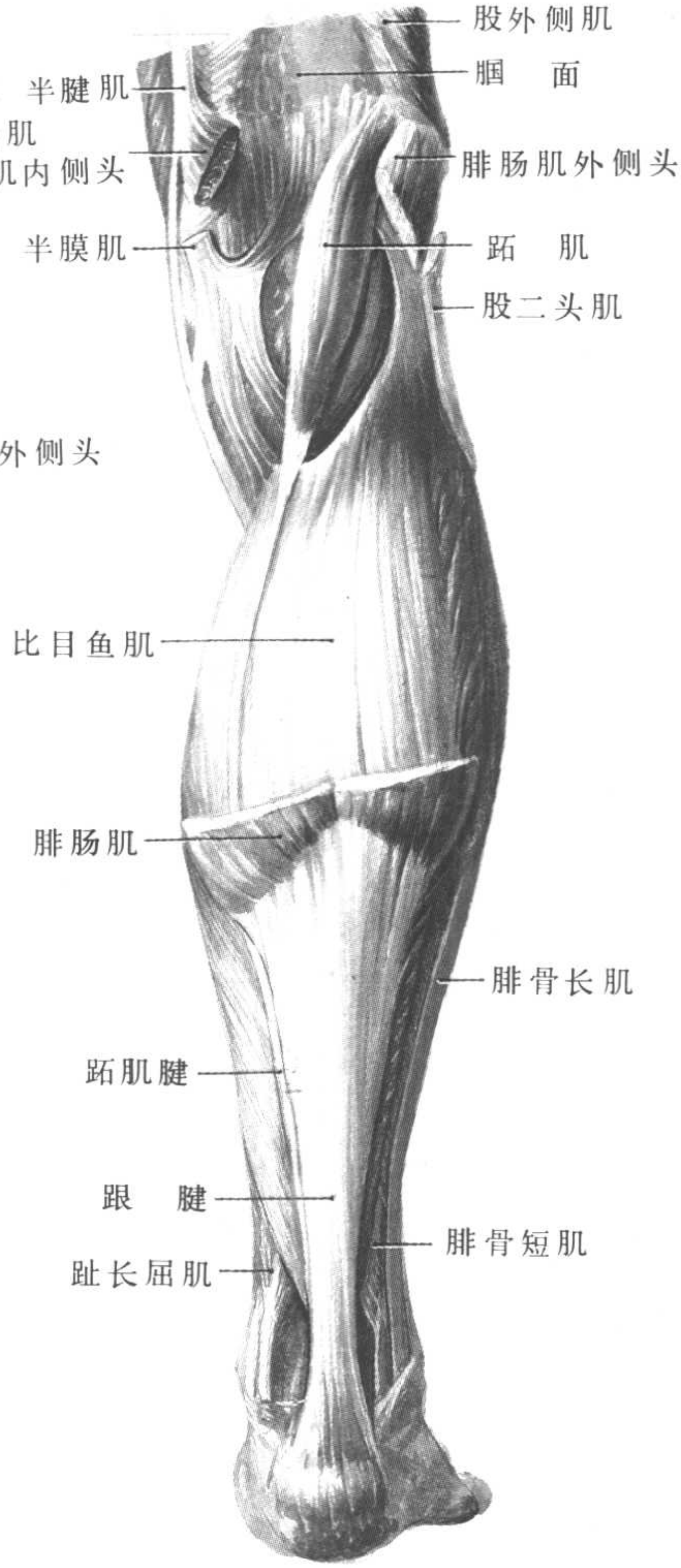
153. 大腿中部横断面



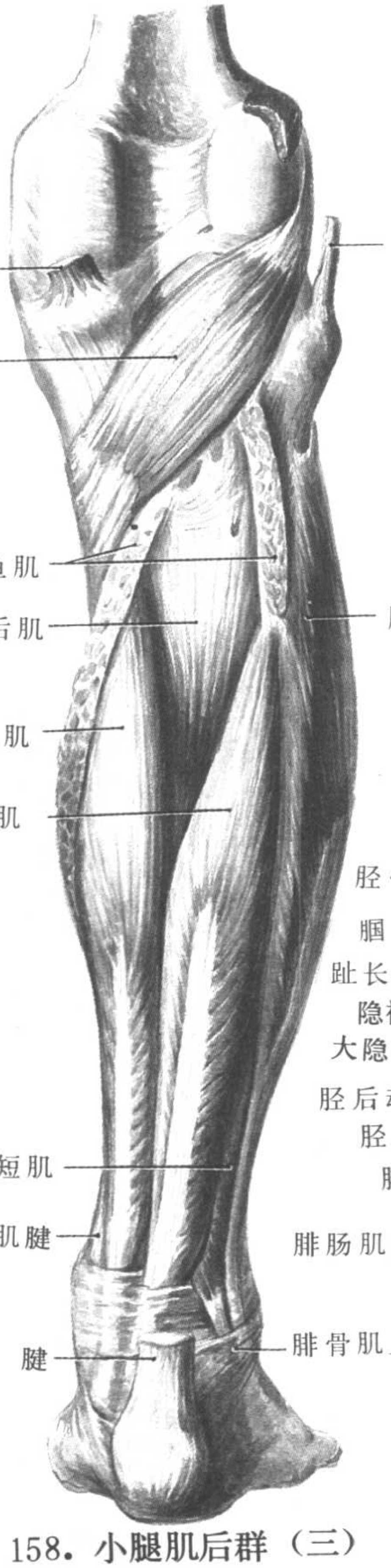
154．小腿肌前群　　　155．小腿肌外侧群



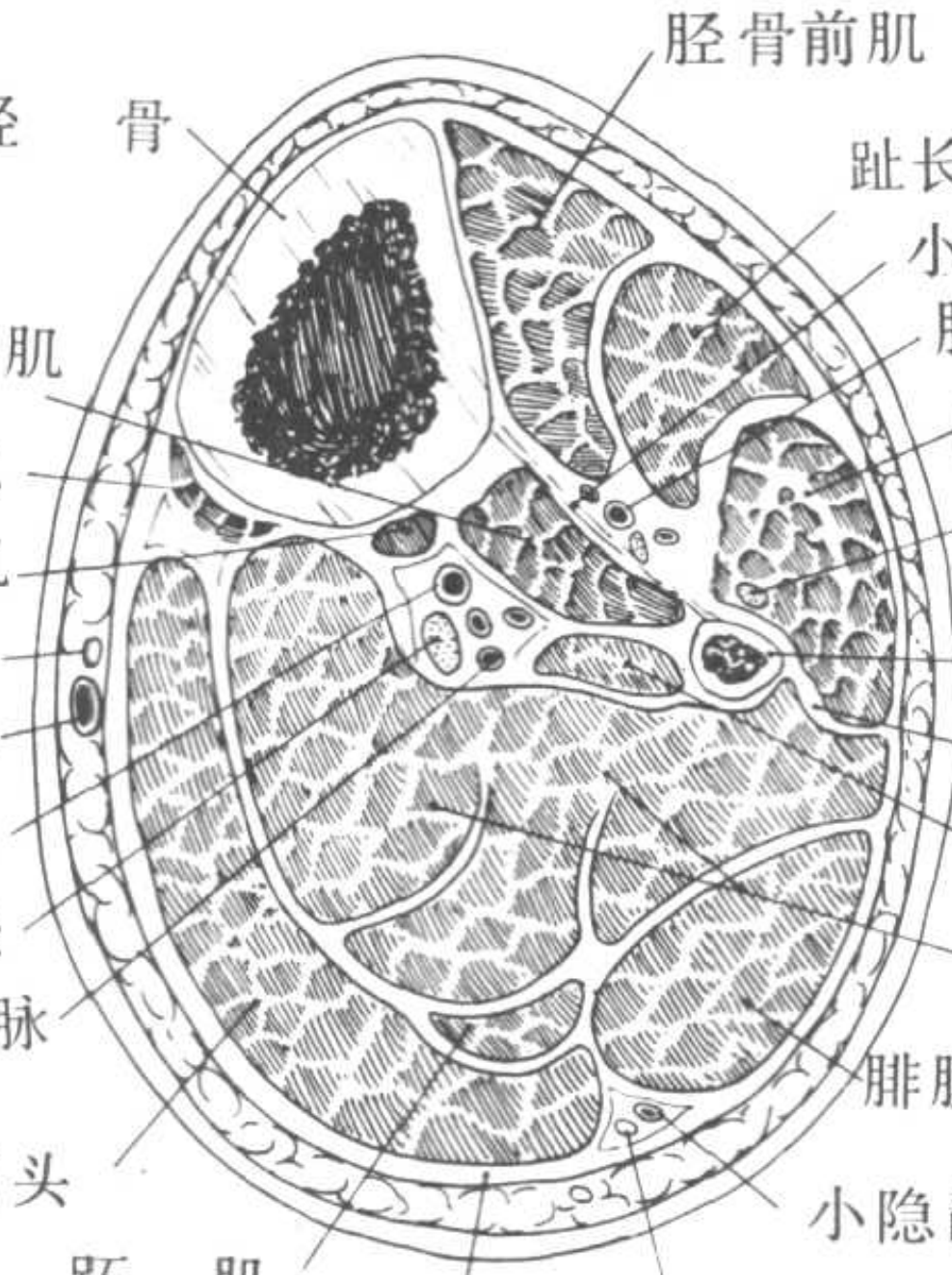
156. **小腿肌后群 (一)**



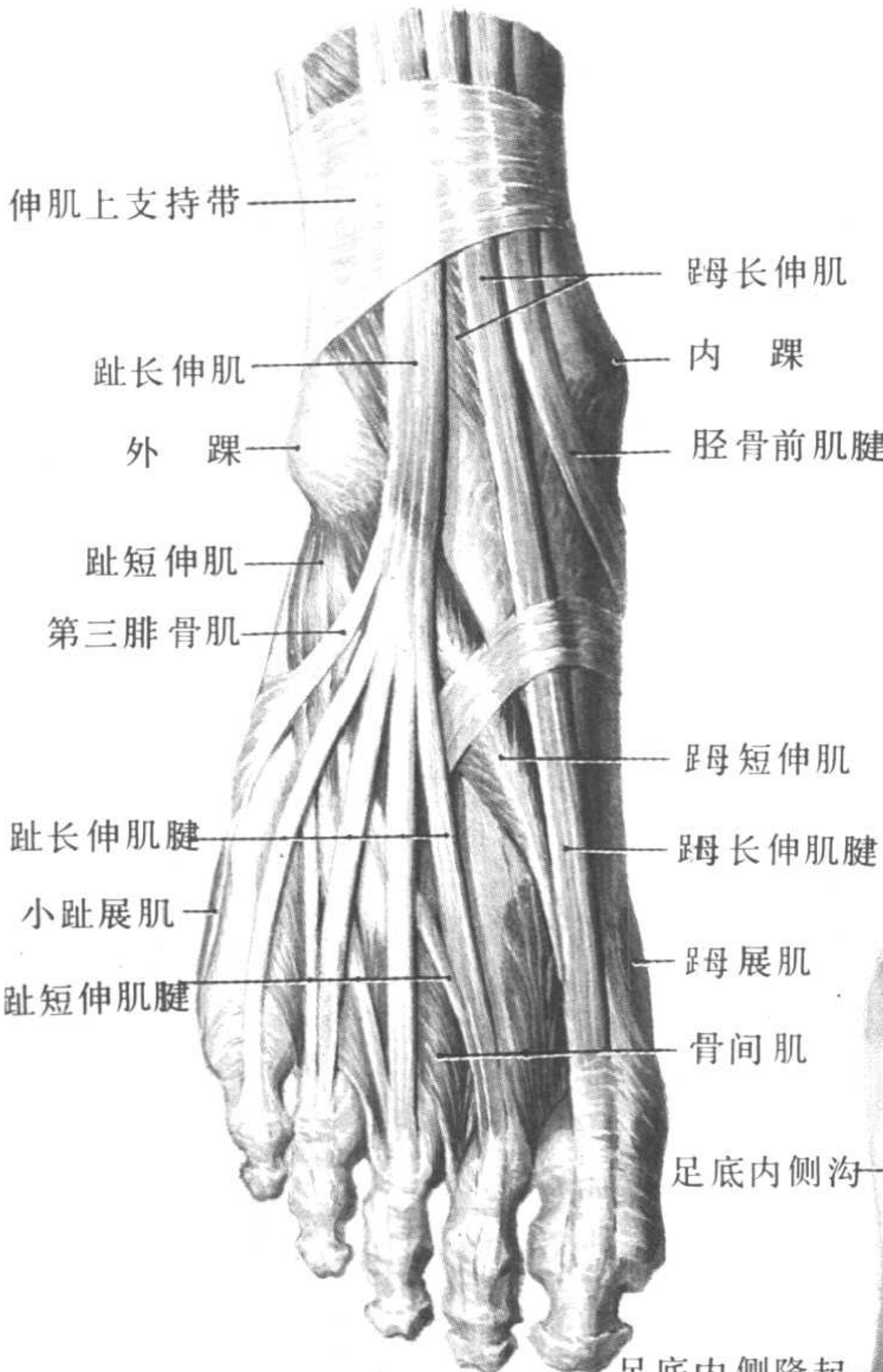
157. **小腿肌后群 (二)**



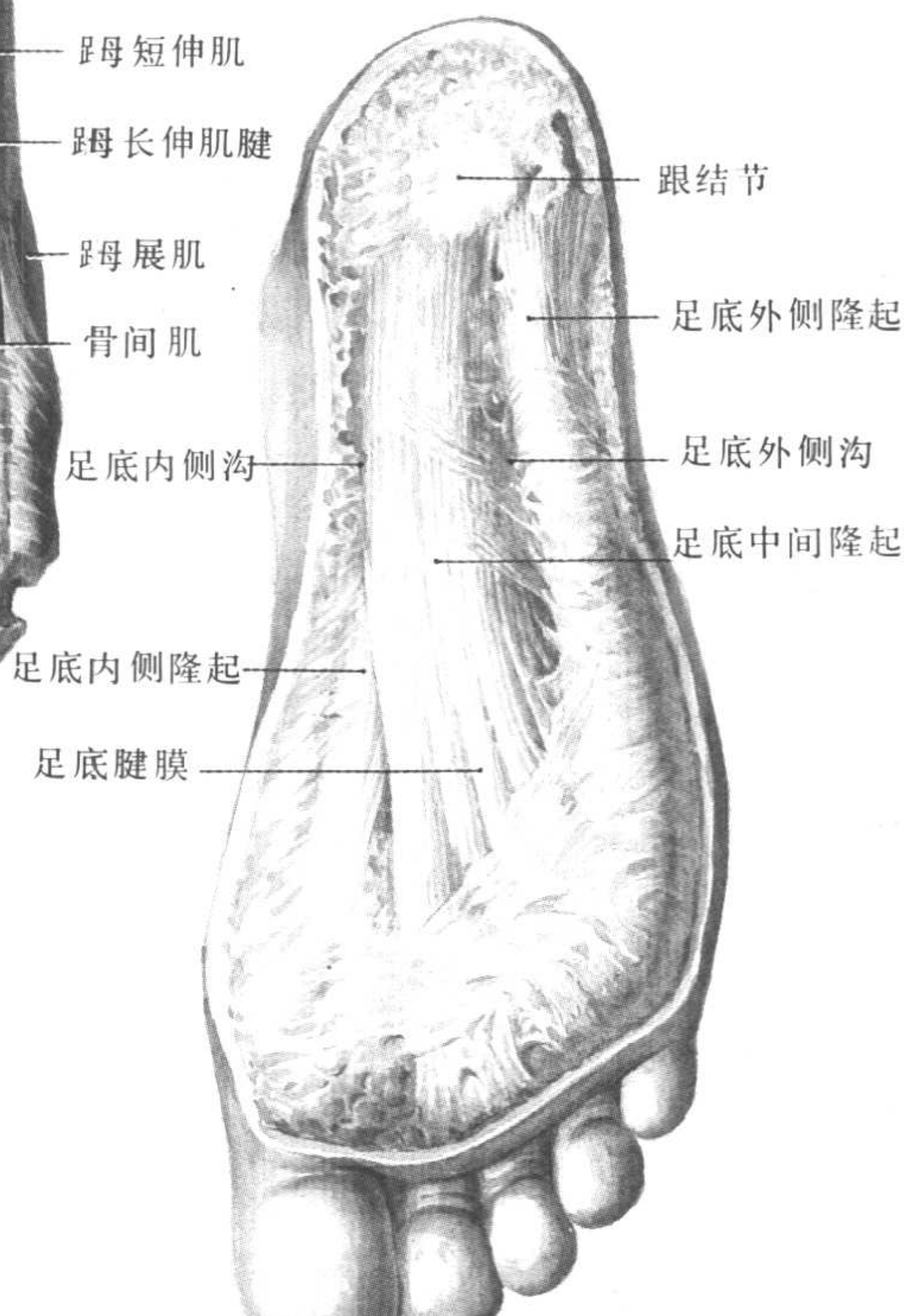
158. 小腿肌后群（三）



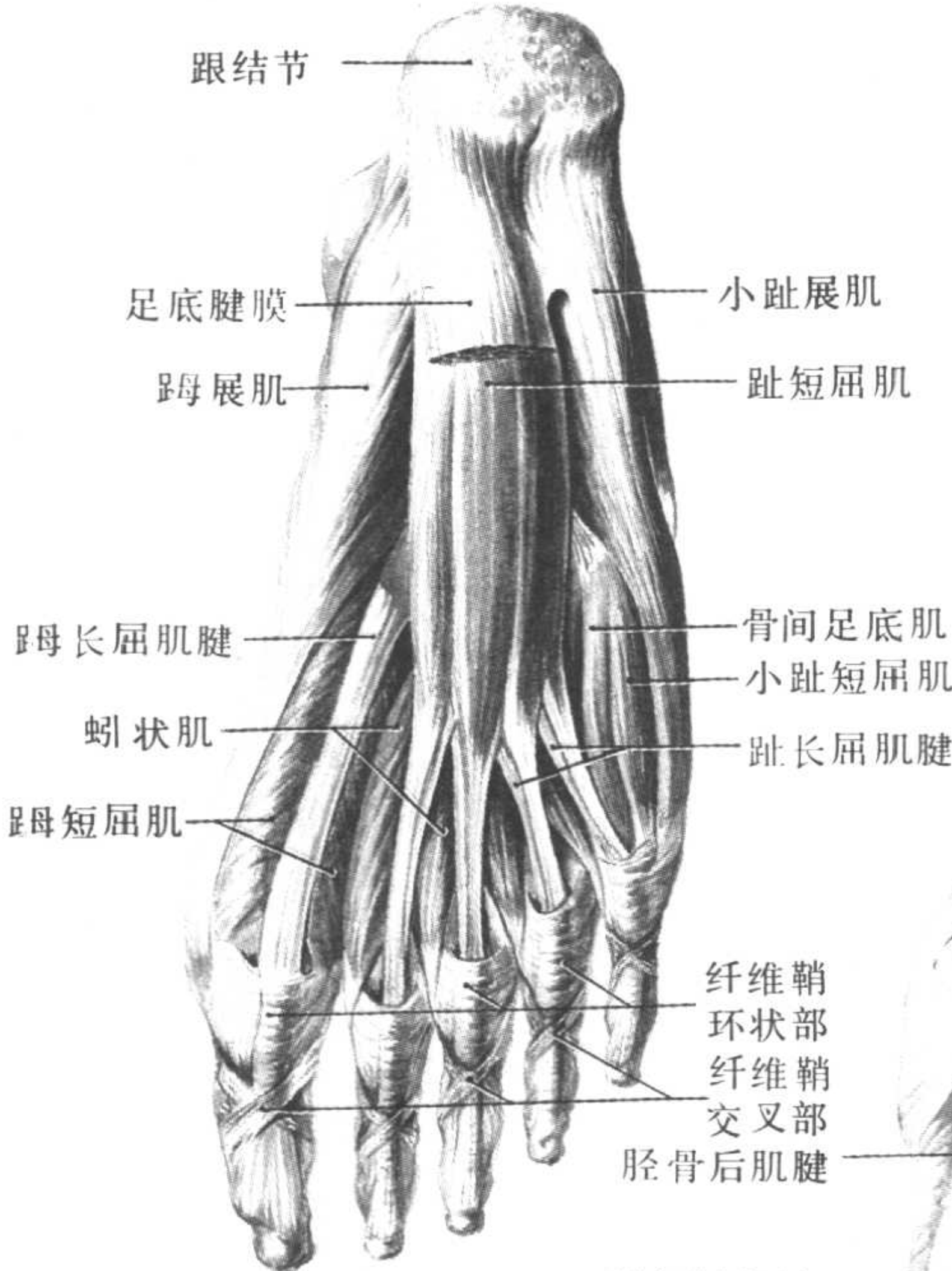
159. 小腿中部横断面



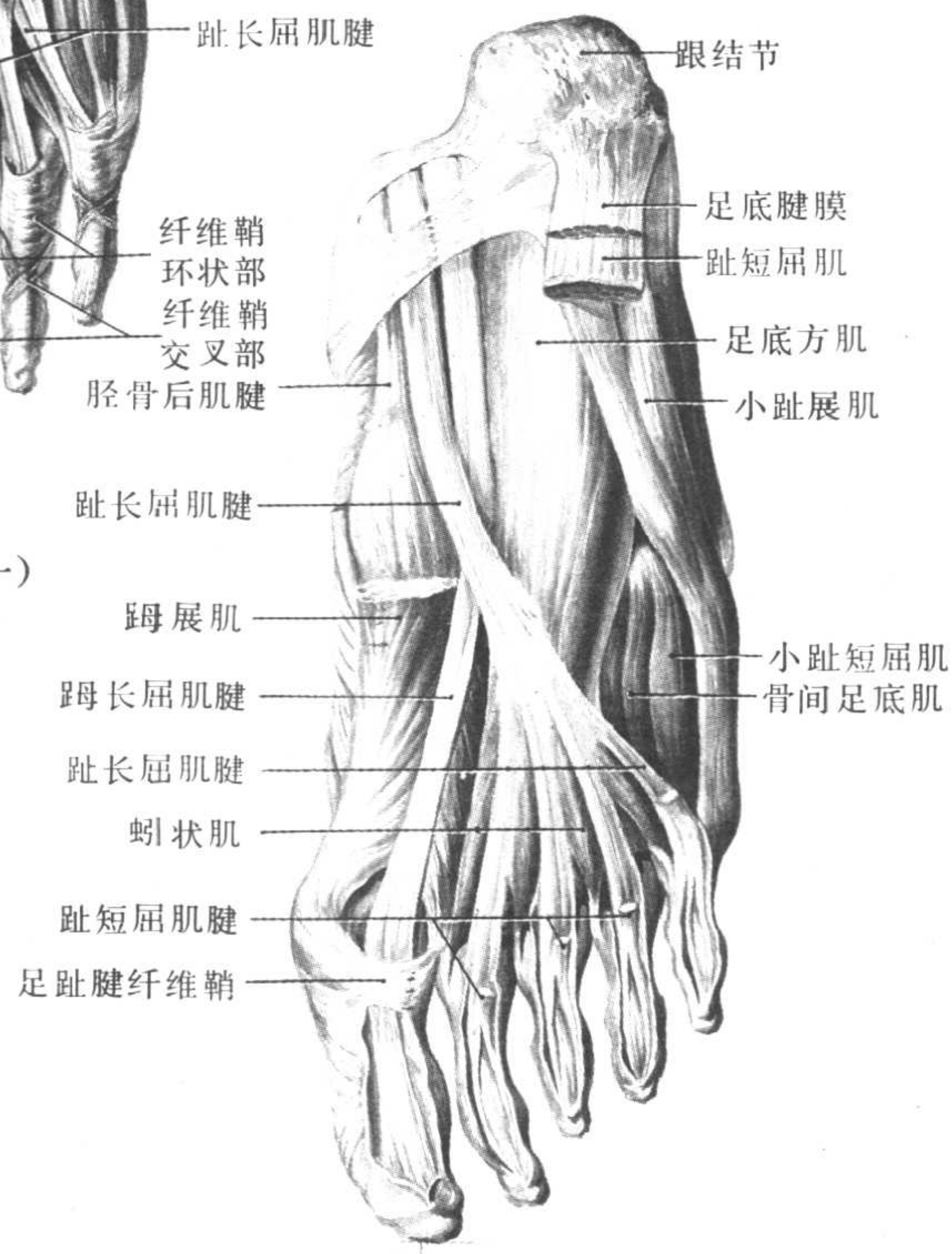
160. **足背肌**



161. **足底腱膜**



162. 足底肌（一）



163. 足底肌（二）



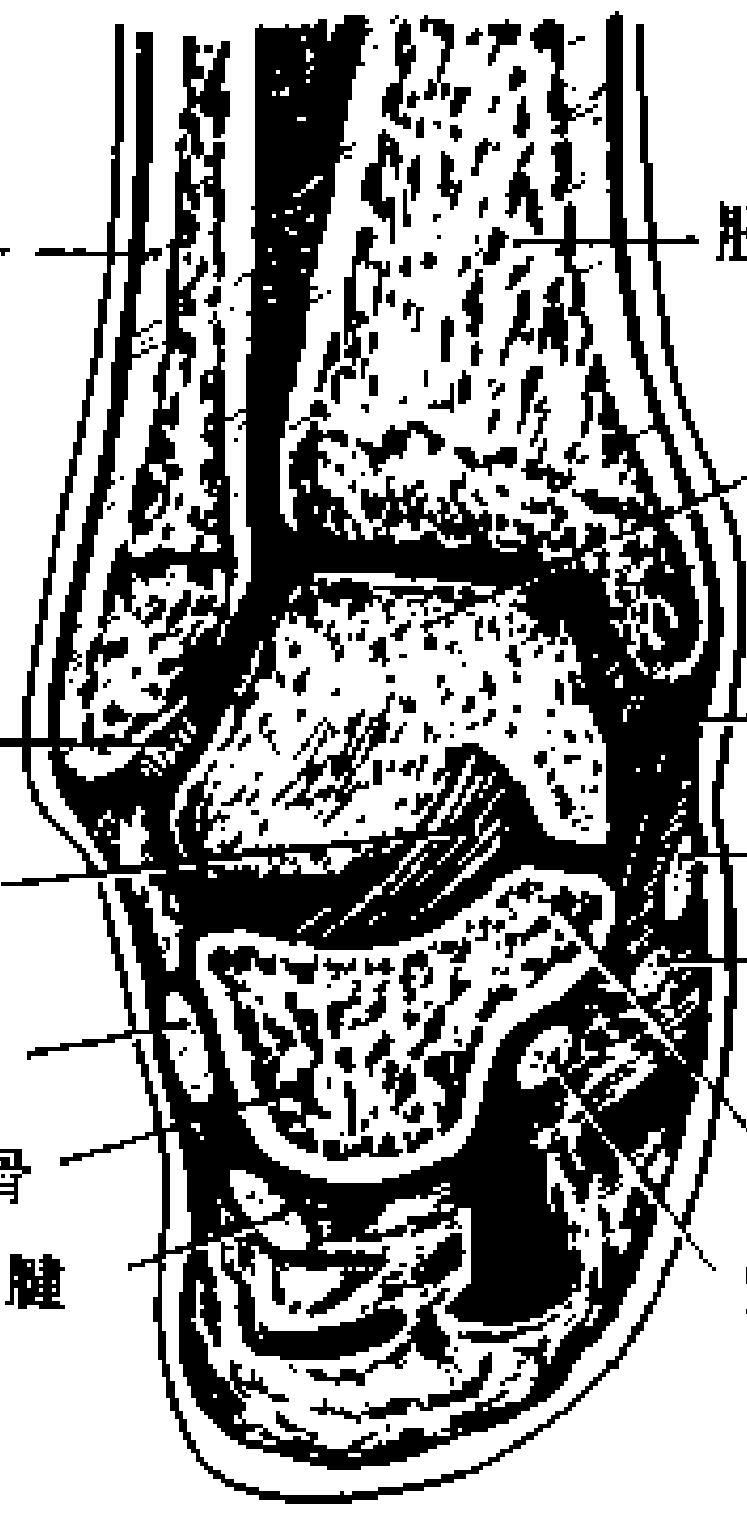
164. 足底肌 （三）



165. 足腱鞘



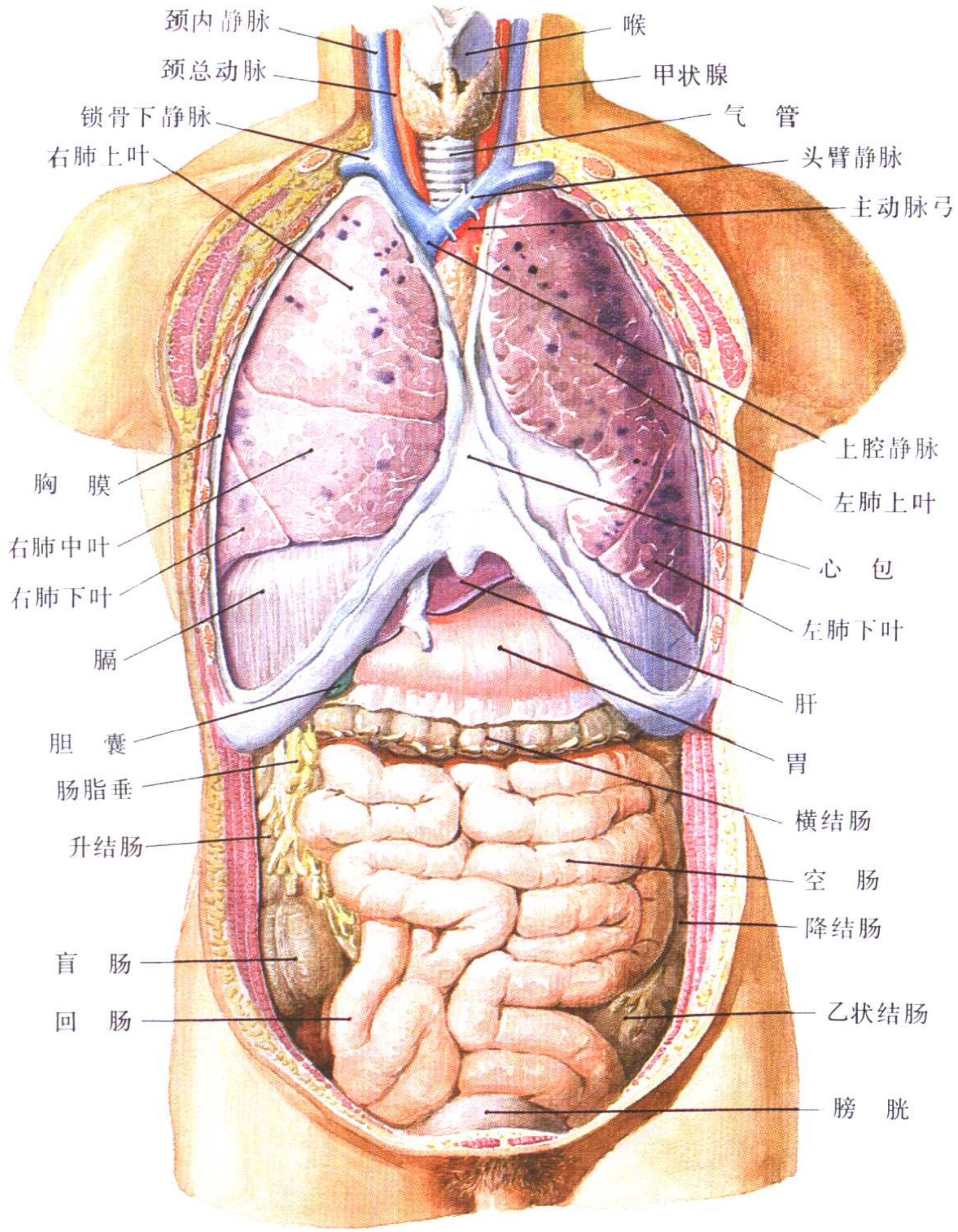
166. 足背腱鞘



168. 踝关节 冠状断面

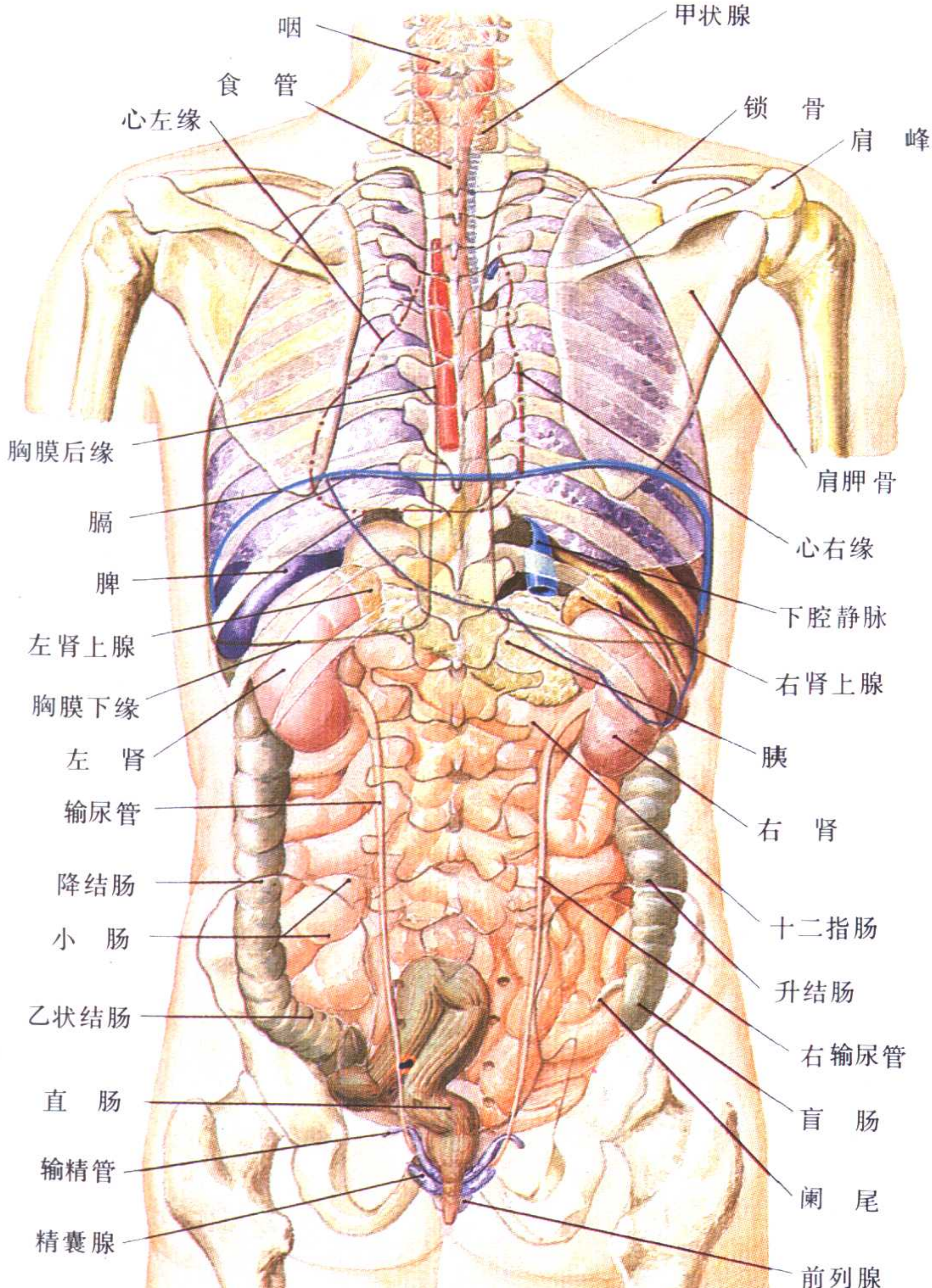


167. 足底腱鞘

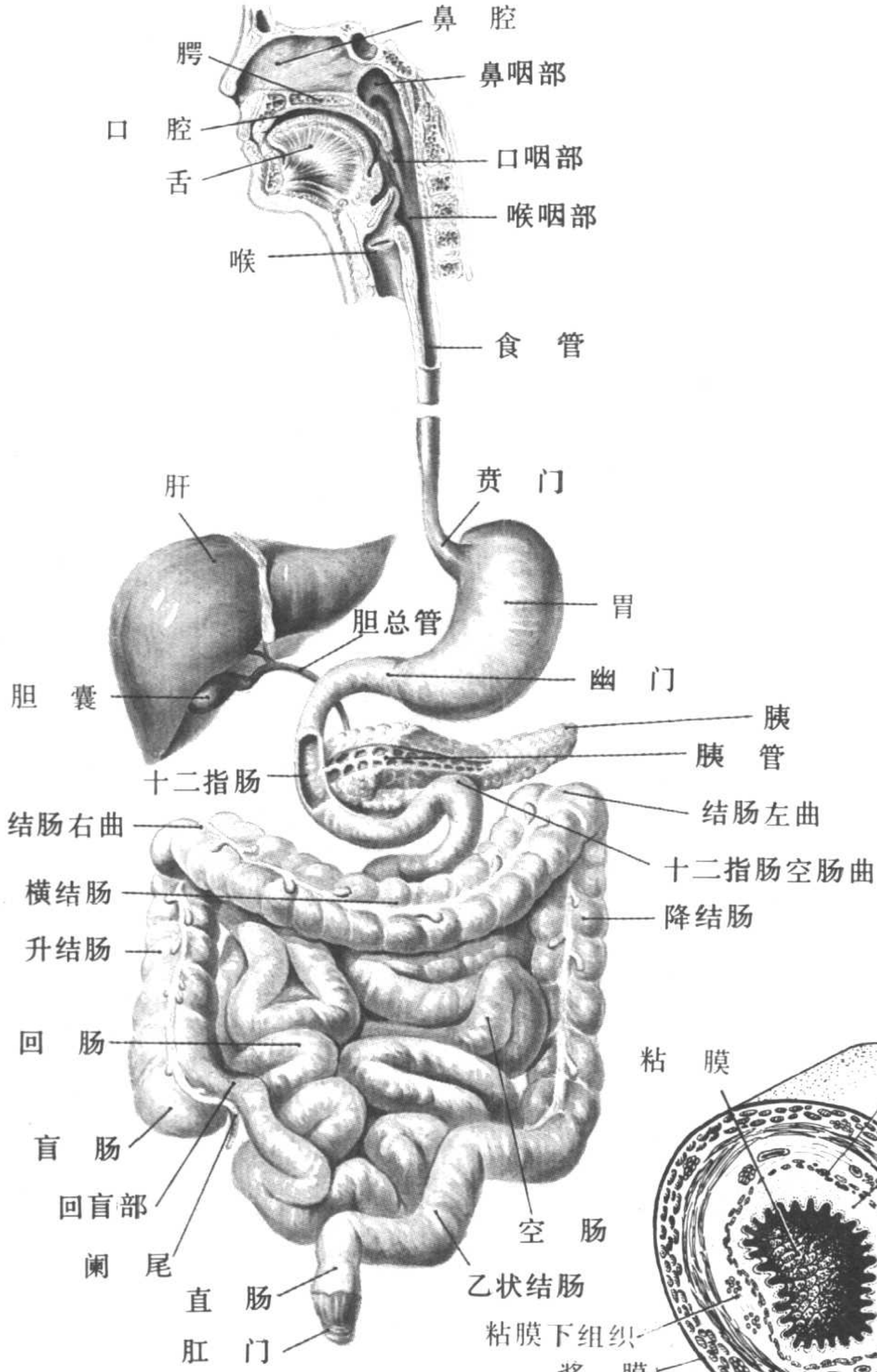


颈内静脉
颈总动脉
锁骨下静脉
右肺上叶
胸膜
右肺中叶
右肺下叶
膈
胆囊
肠脂垂
升结肠
盲肠
回肠
喉
甲状腺
气管
头臂静脉
主动脉弓
上腔静脉
左肺上叶
心包
左肺下叶
肝
胃
横结肠
空肠
降结肠
乙状结肠
膀胱

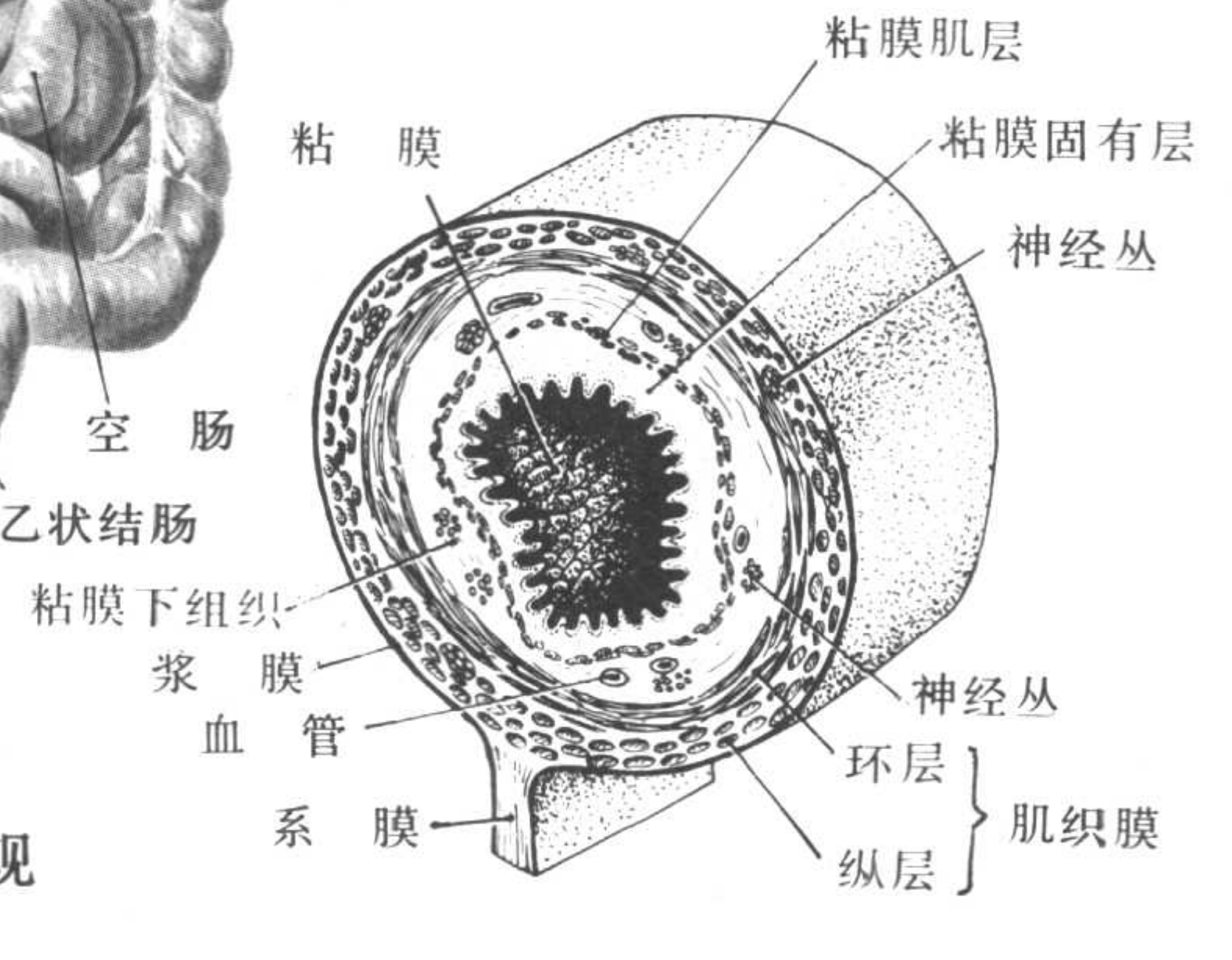
169. **胸腹腔脏器　前面**


咽
甲状腺
食 管
心左缘
锁 骨
肩 峰
胸膜后缘
肩胛骨
膈
心右缘
脾
下腔静脉
左肾上腺
右肾上腺
胸膜下缘
胰
左 肾
右 肾
输尿管
降结肠
十二指肠
小 肠
升结肠
乙状结肠
右输尿管
直 肠
盲 肠
输精管
阑 尾
精囊腺
前列腺

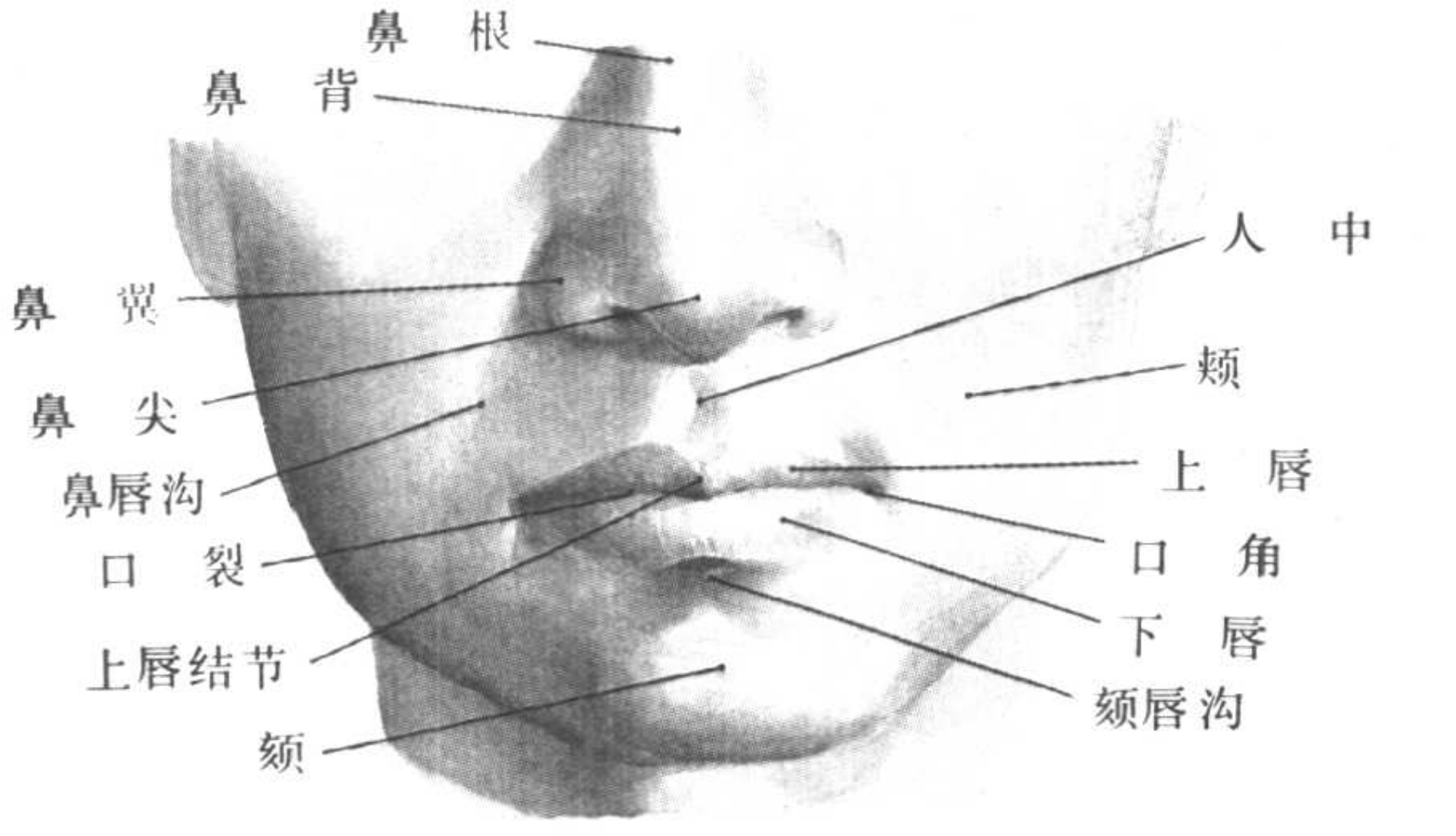
170. 胸腹腔脏器 后面



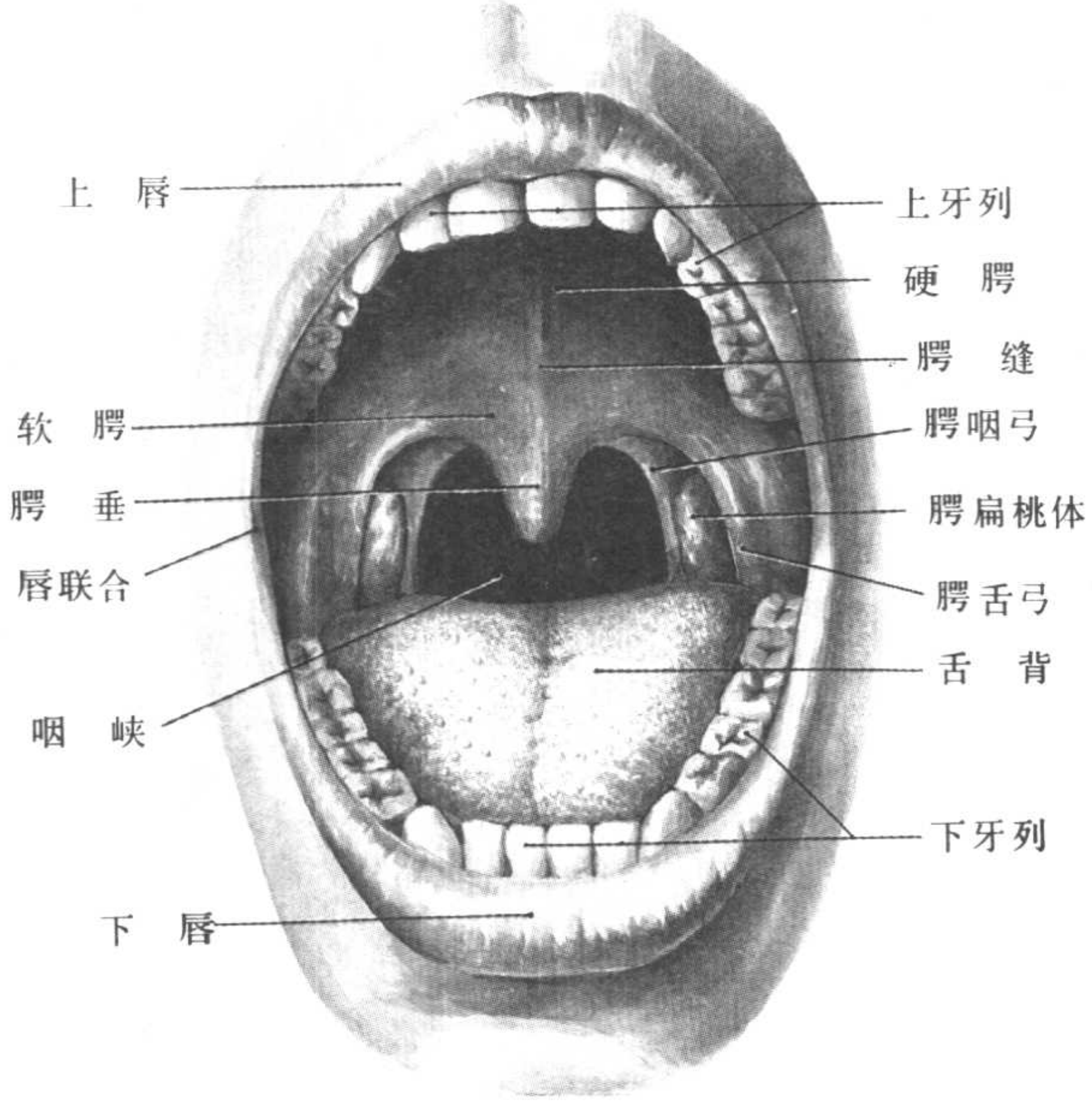
171. 消化器概观



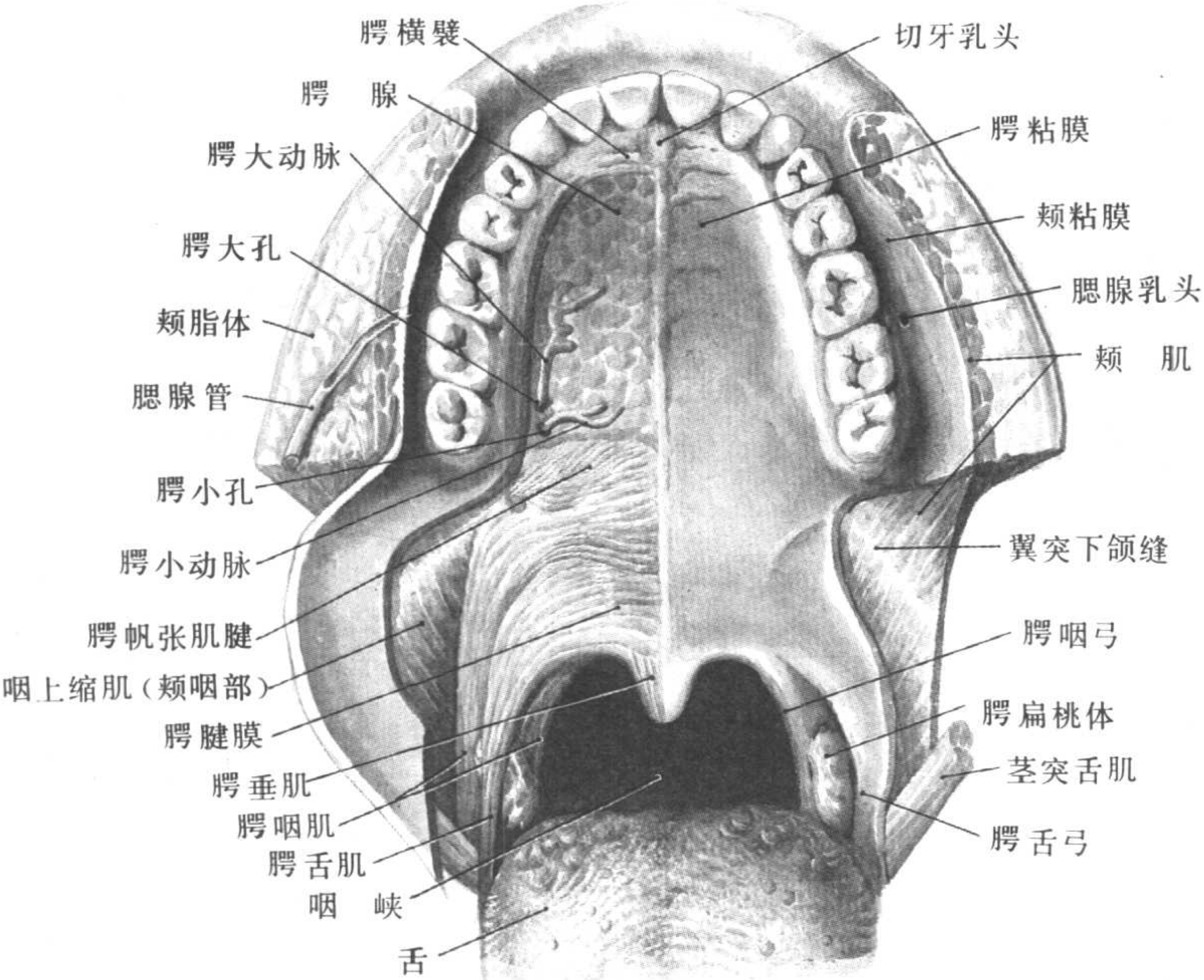
172. 消化管的构造



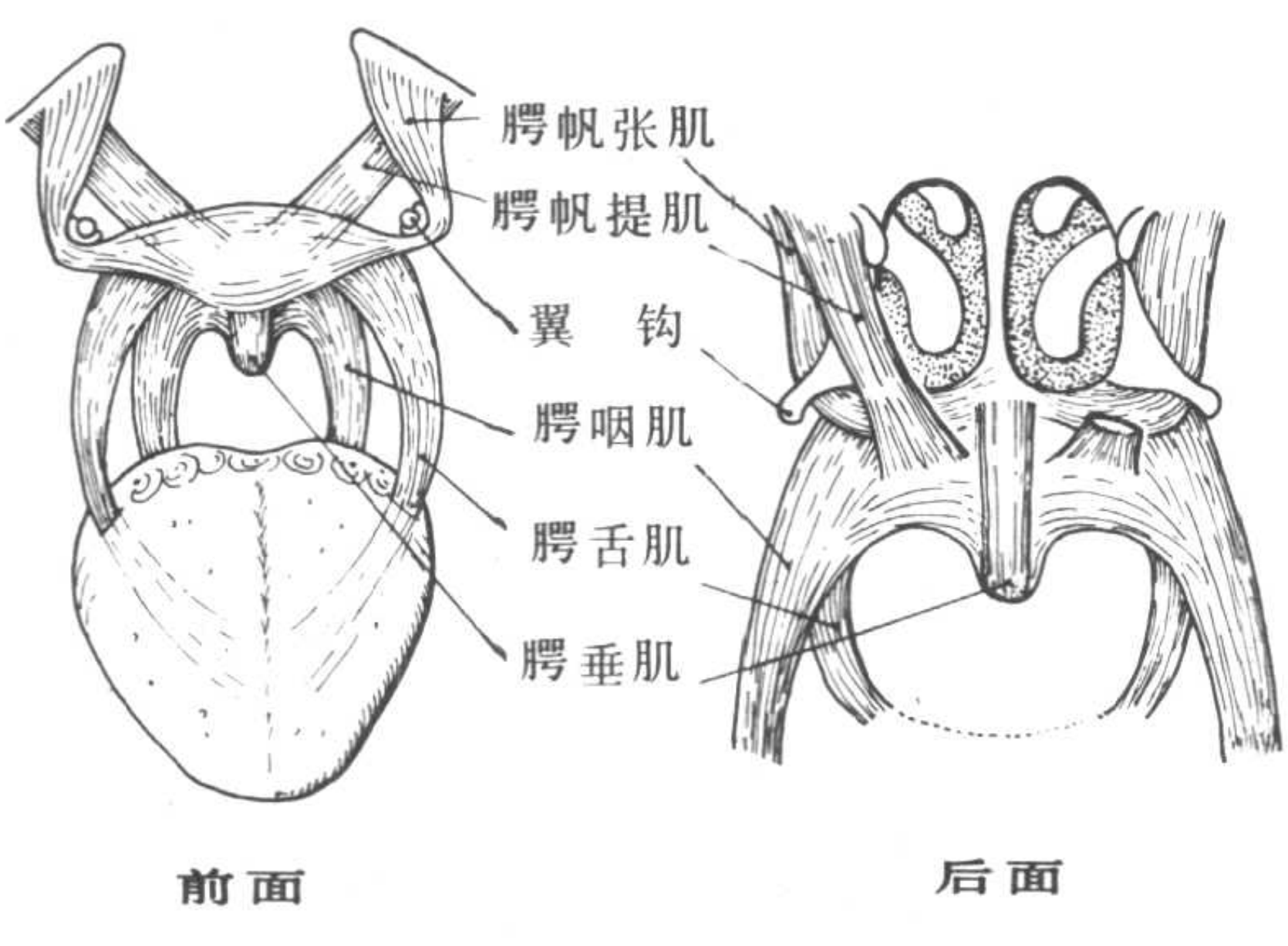
173. 口部的外形



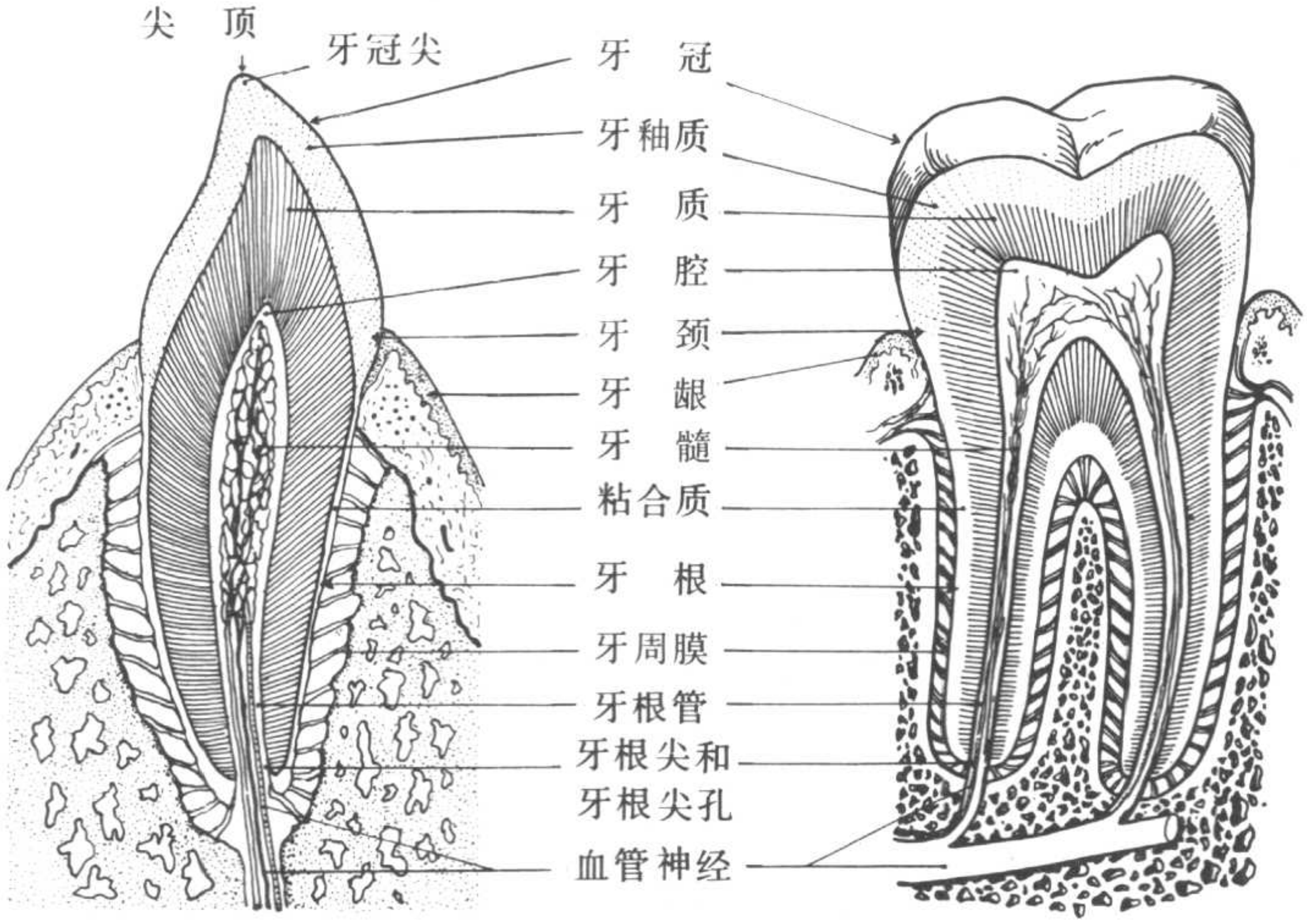
174. 口腔



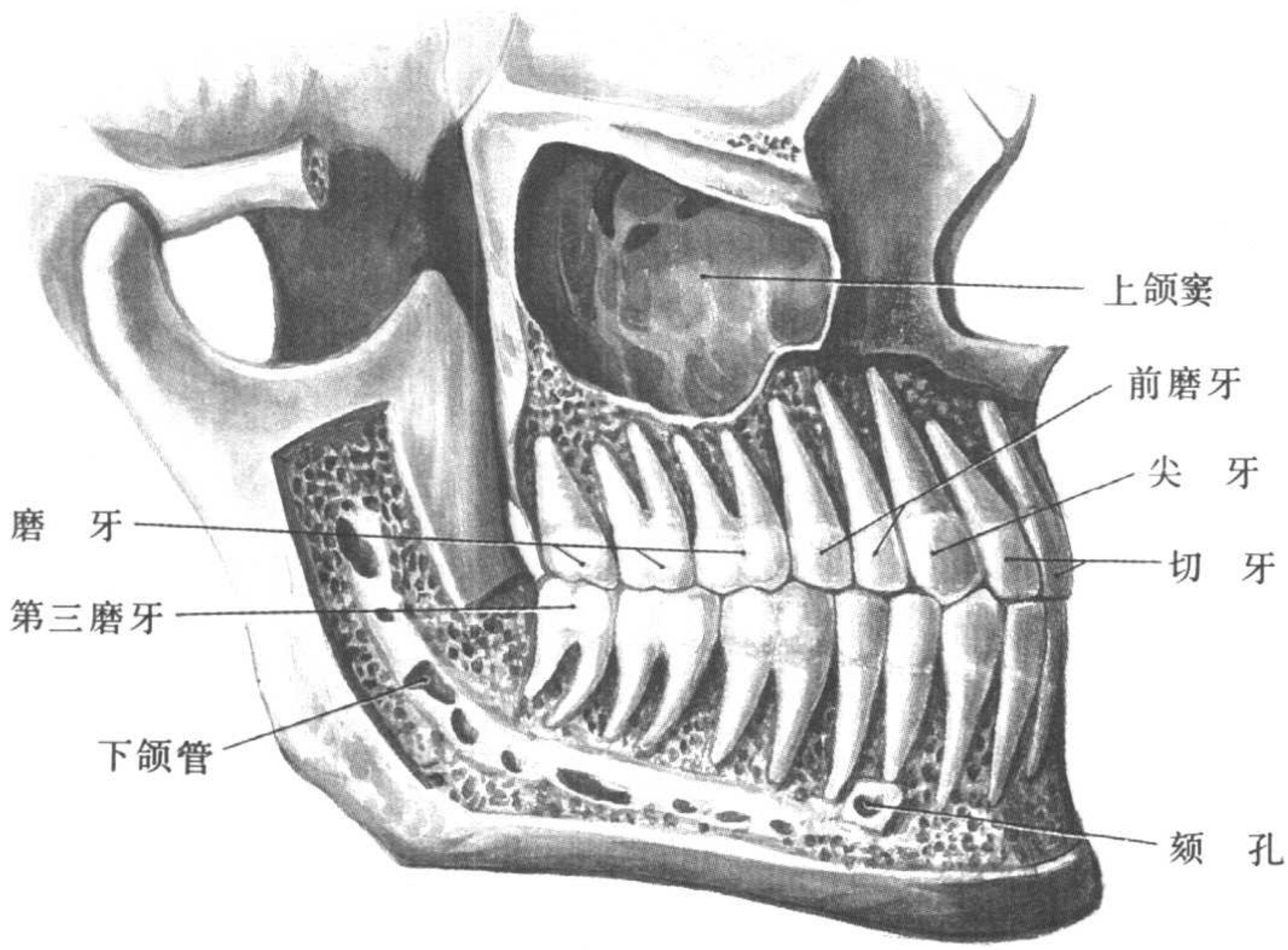
175．腭和腭肌



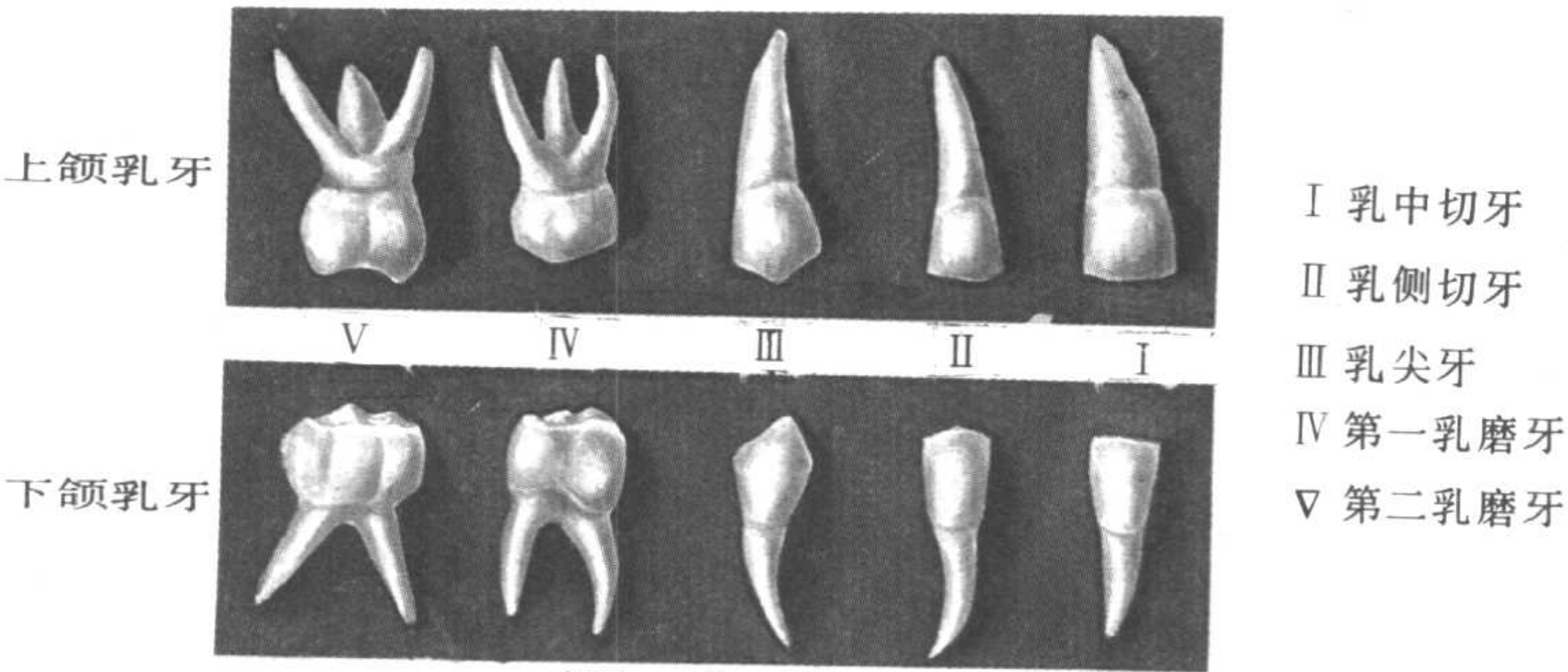
176．腭肌构成模式图



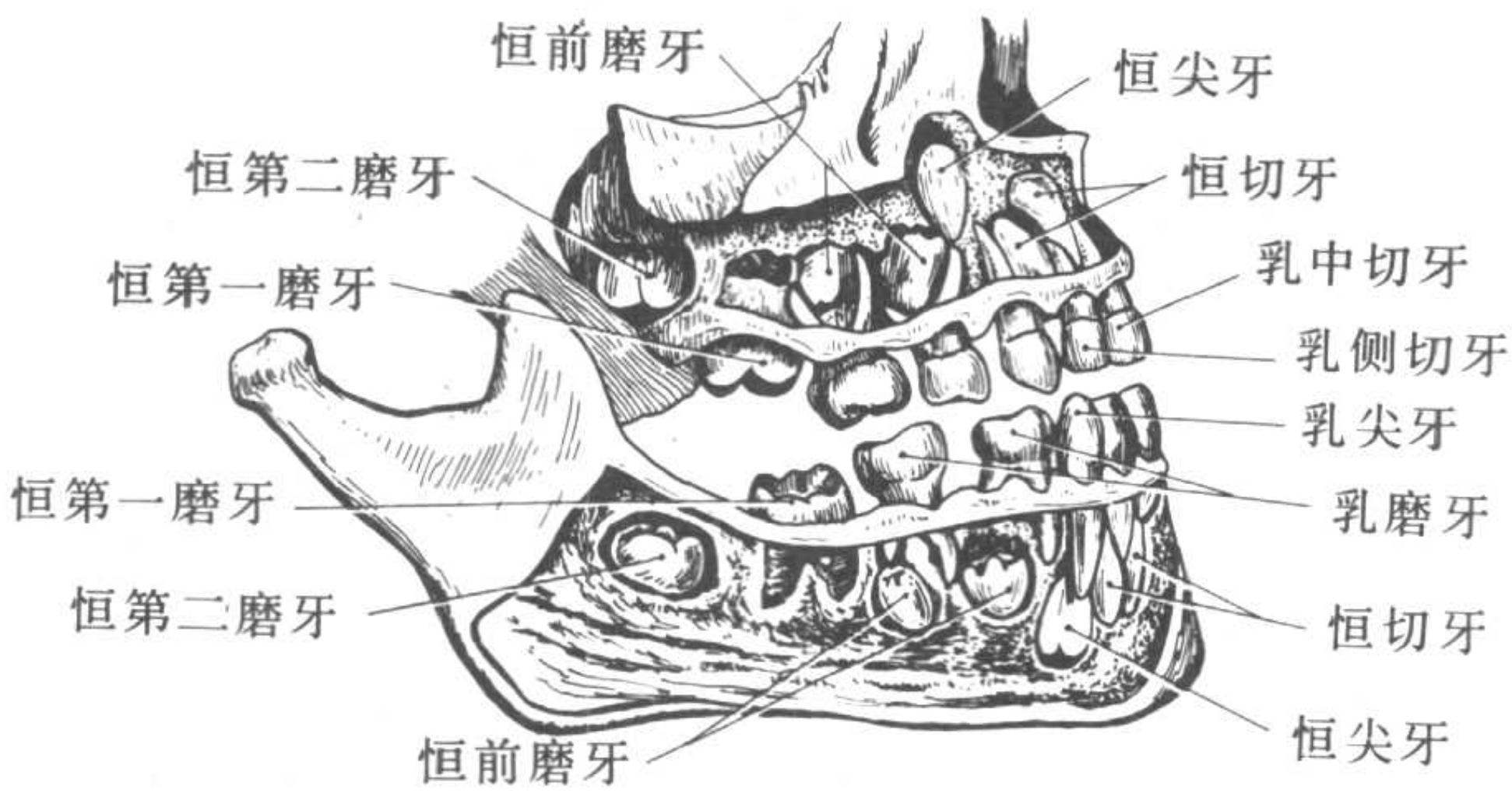
177. 牙的构造



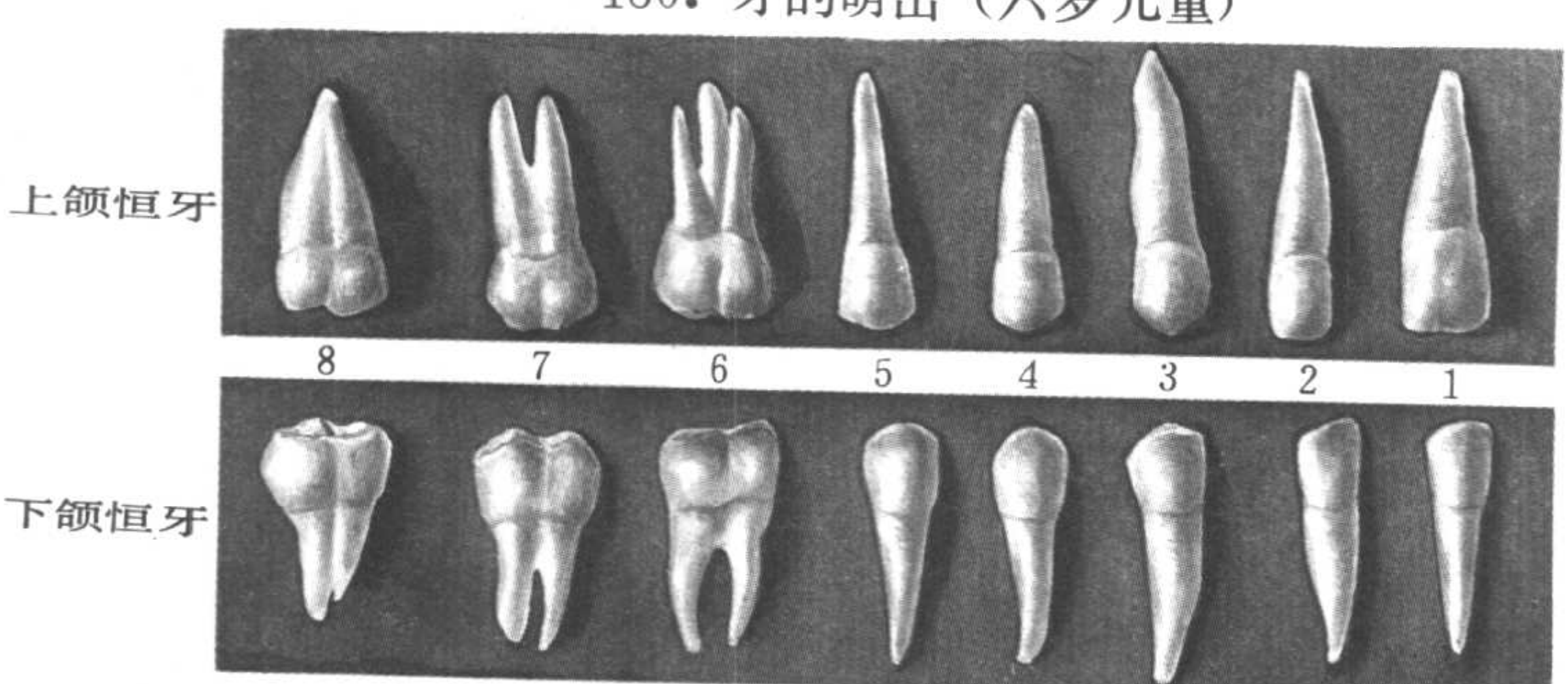
178. 牙的排列及咬合



179. 乳　牙

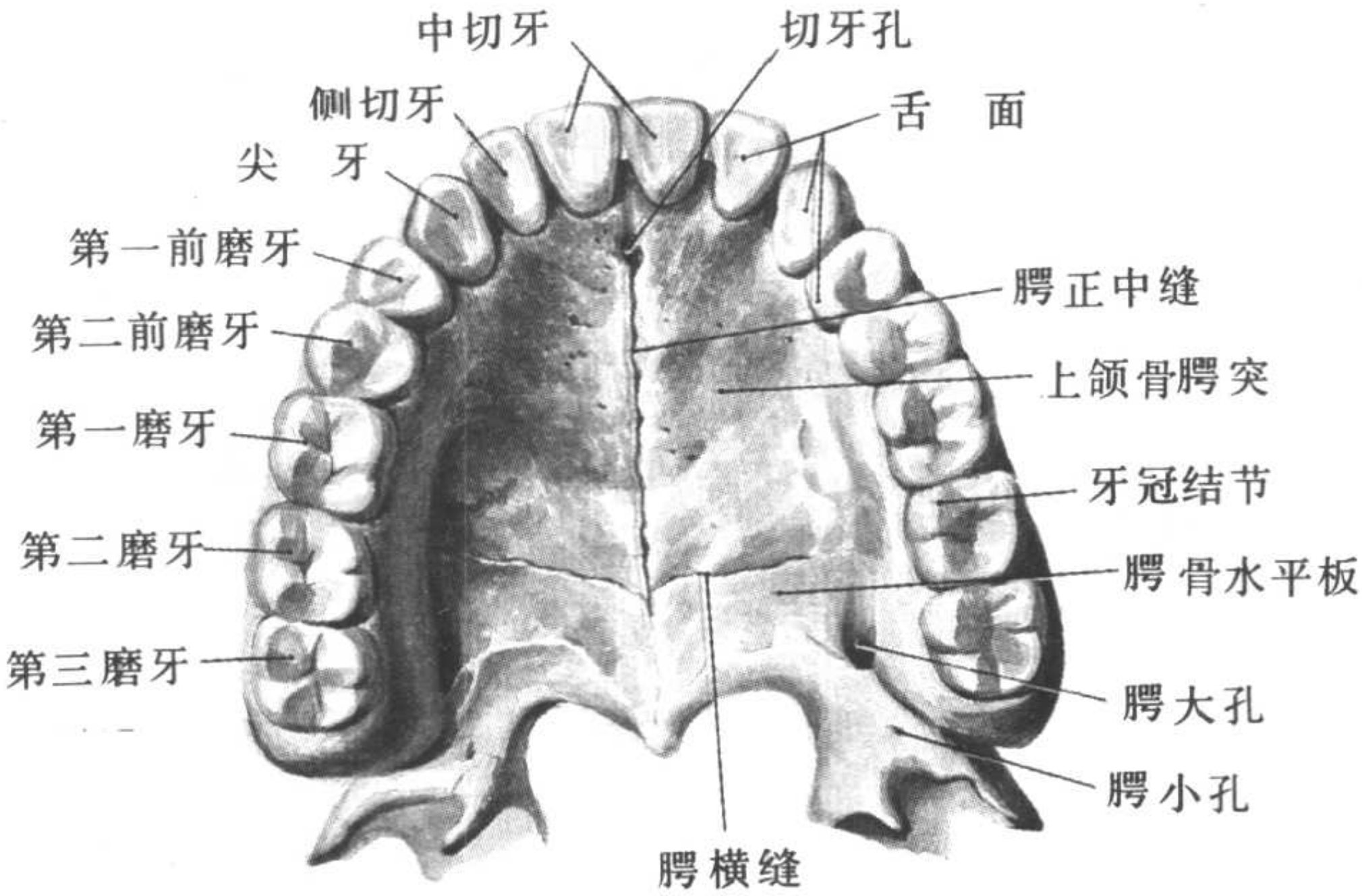


180. 牙的萌出（六岁儿童）

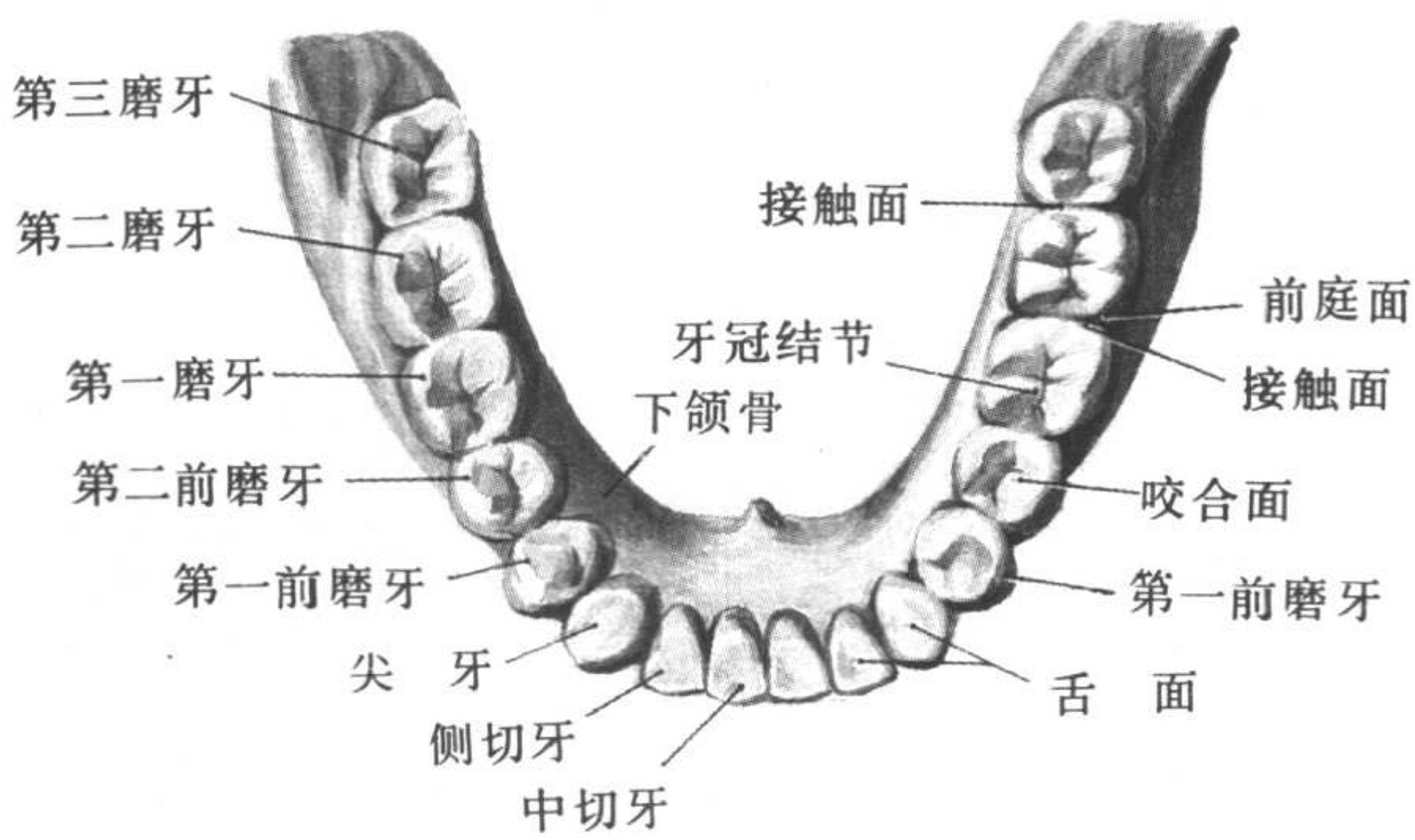


1. 中切牙　2. 侧切牙　3. 尖　牙　4. 第一前磨牙
5. 第二前磨牙　6. 第一磨牙　7. 第二磨牙　8. 第三磨牙

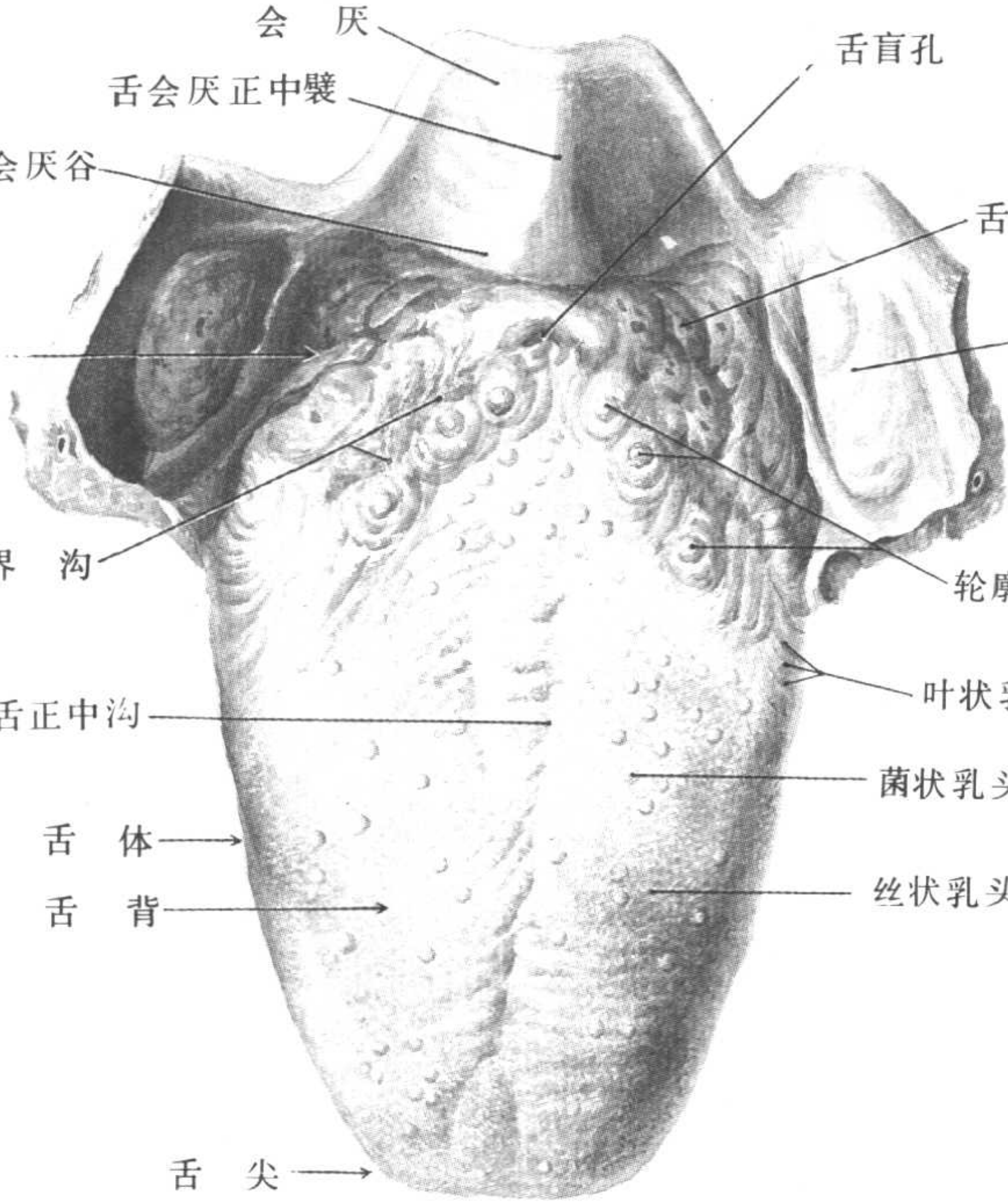
181. 恒　牙



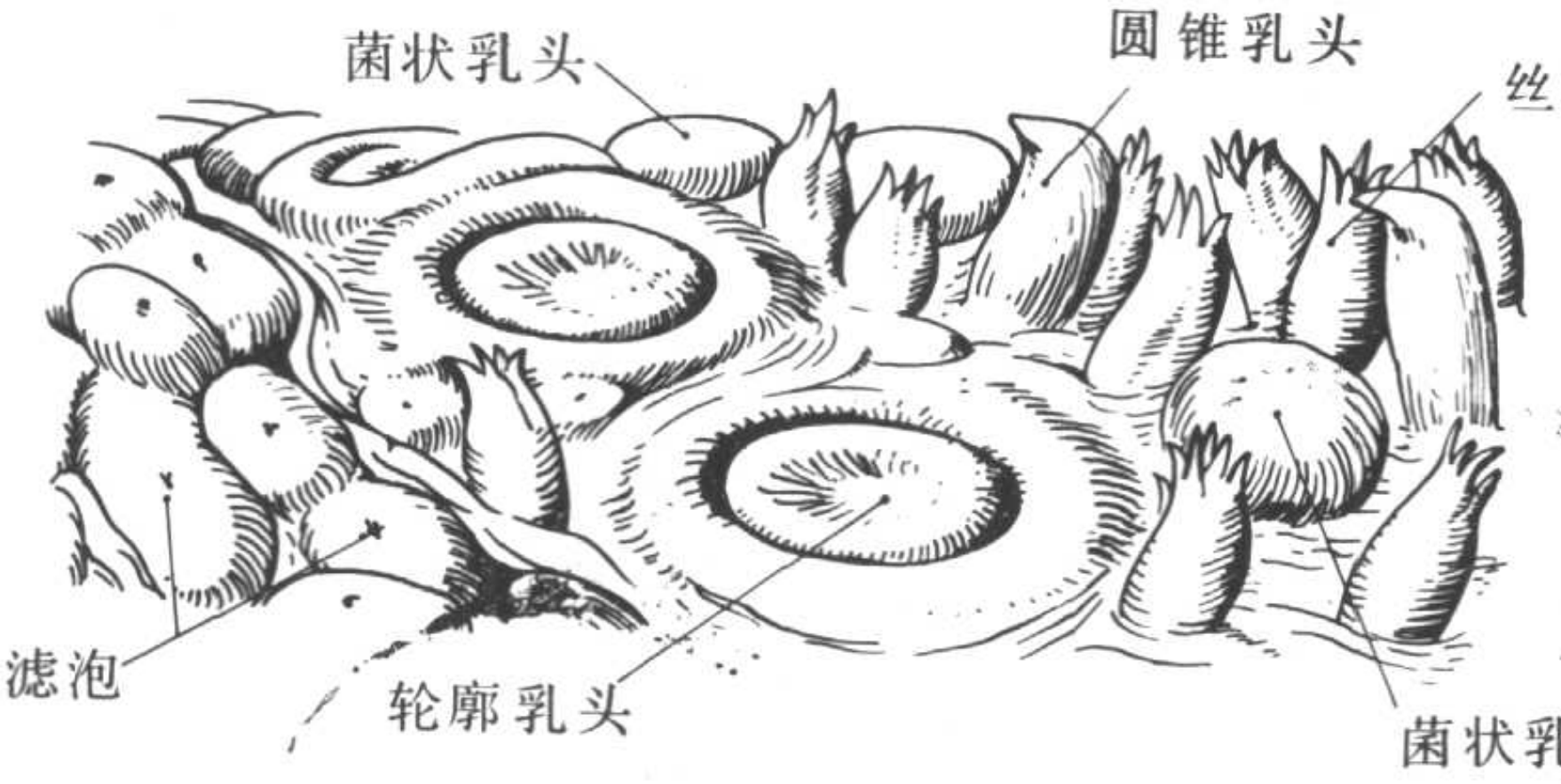
182. 上颌恒牙



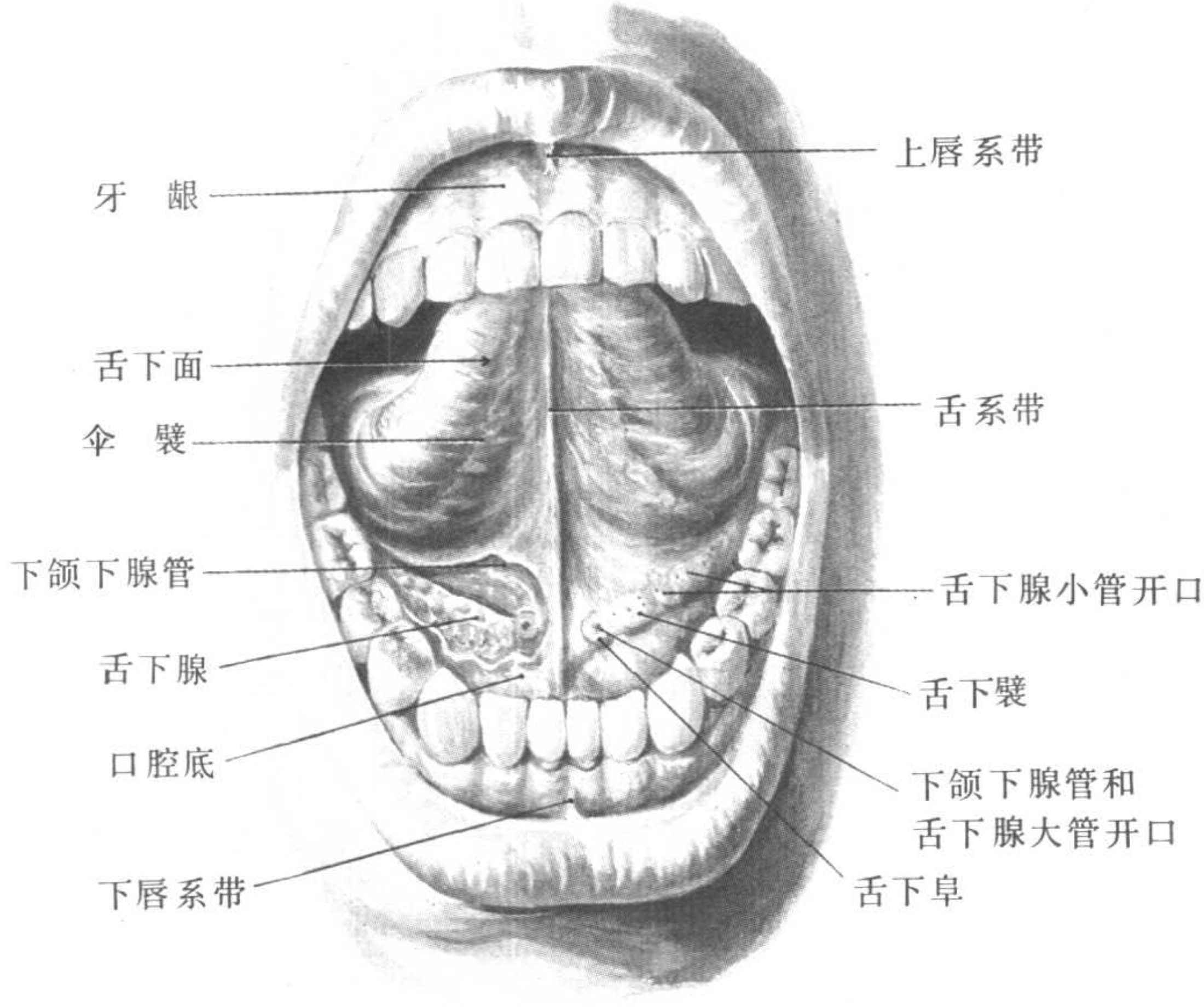
183. 下颌恒牙



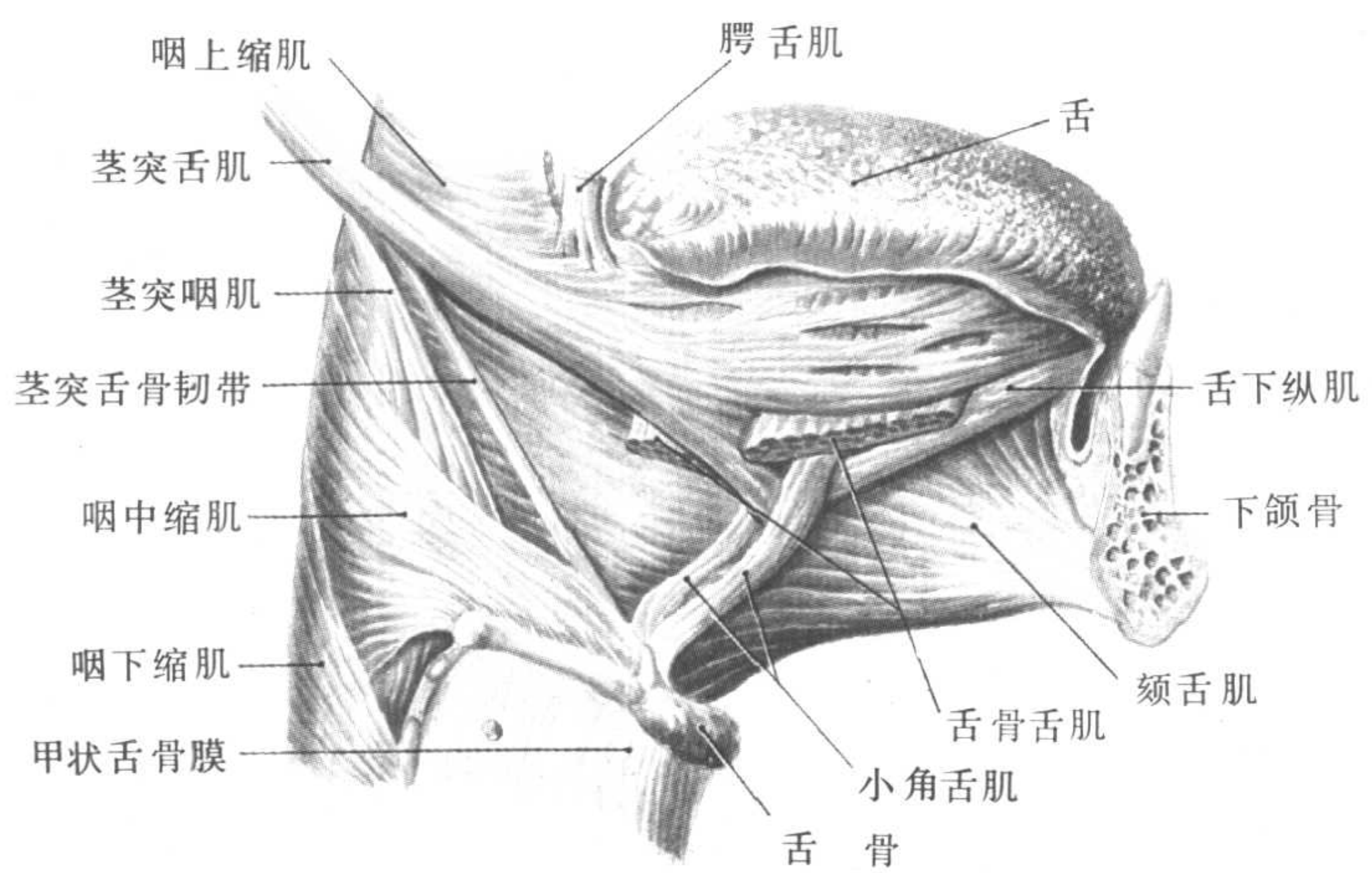
184. 舌 背面



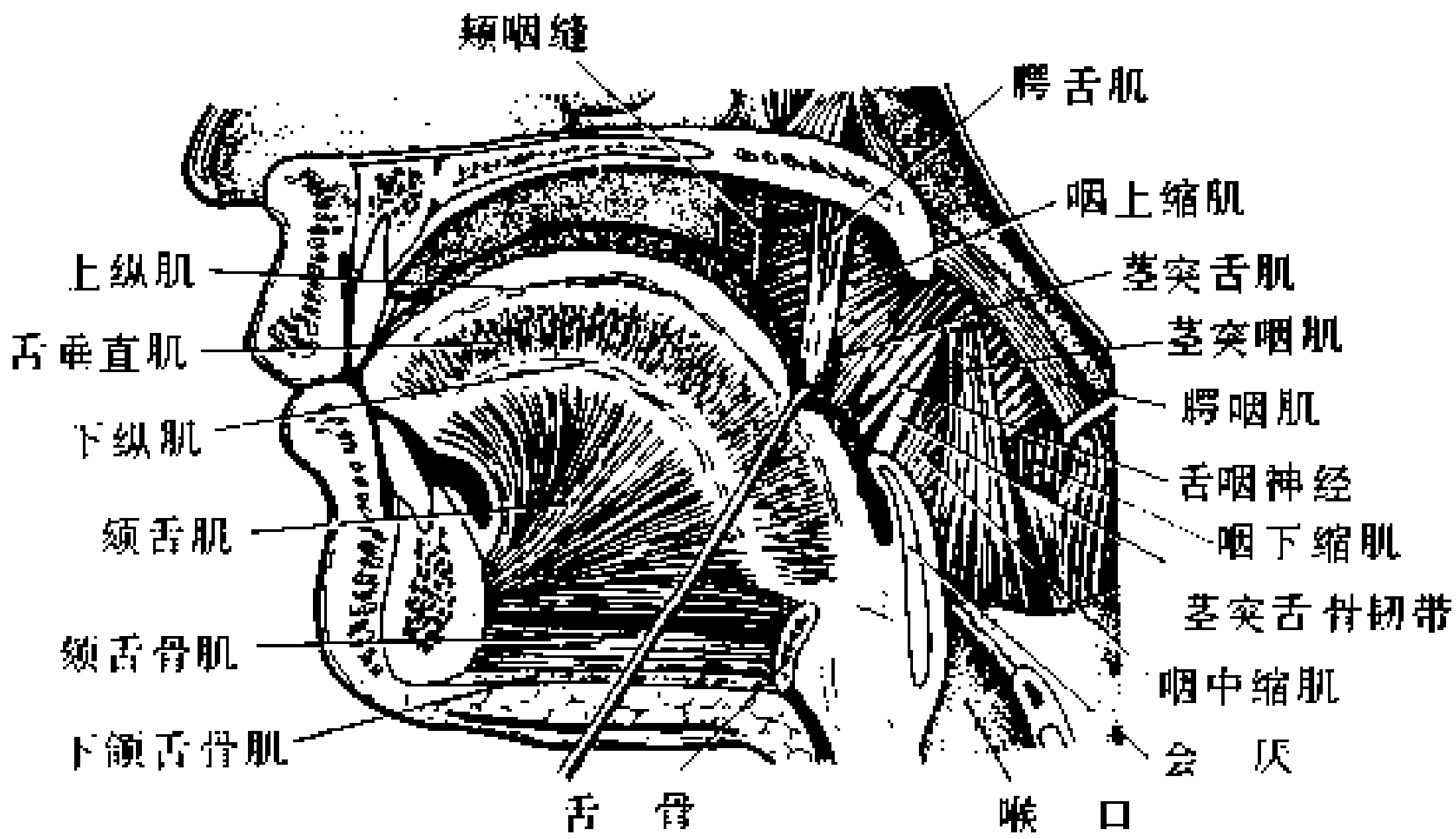
185. 舌乳头



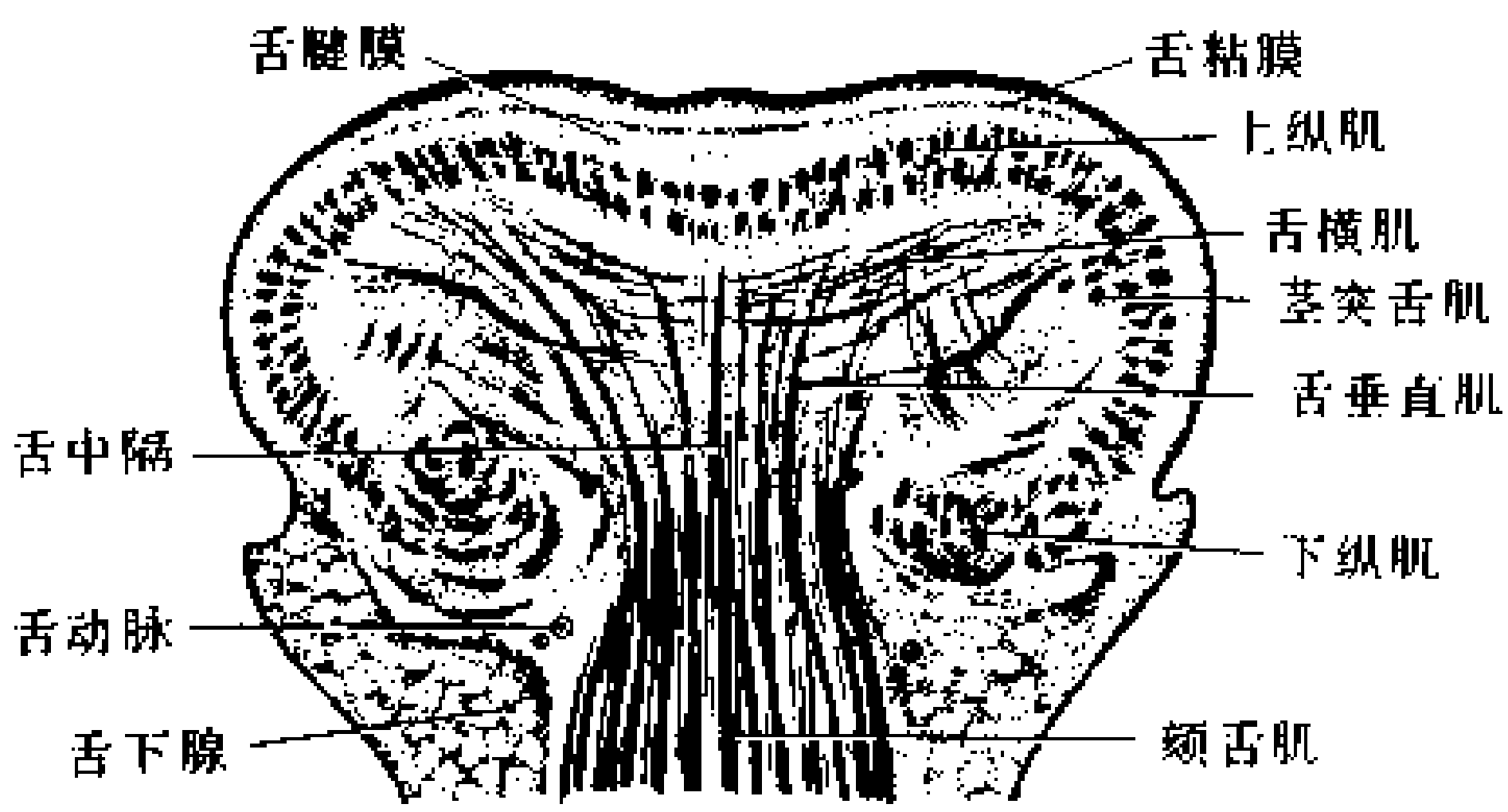
186．口腔底



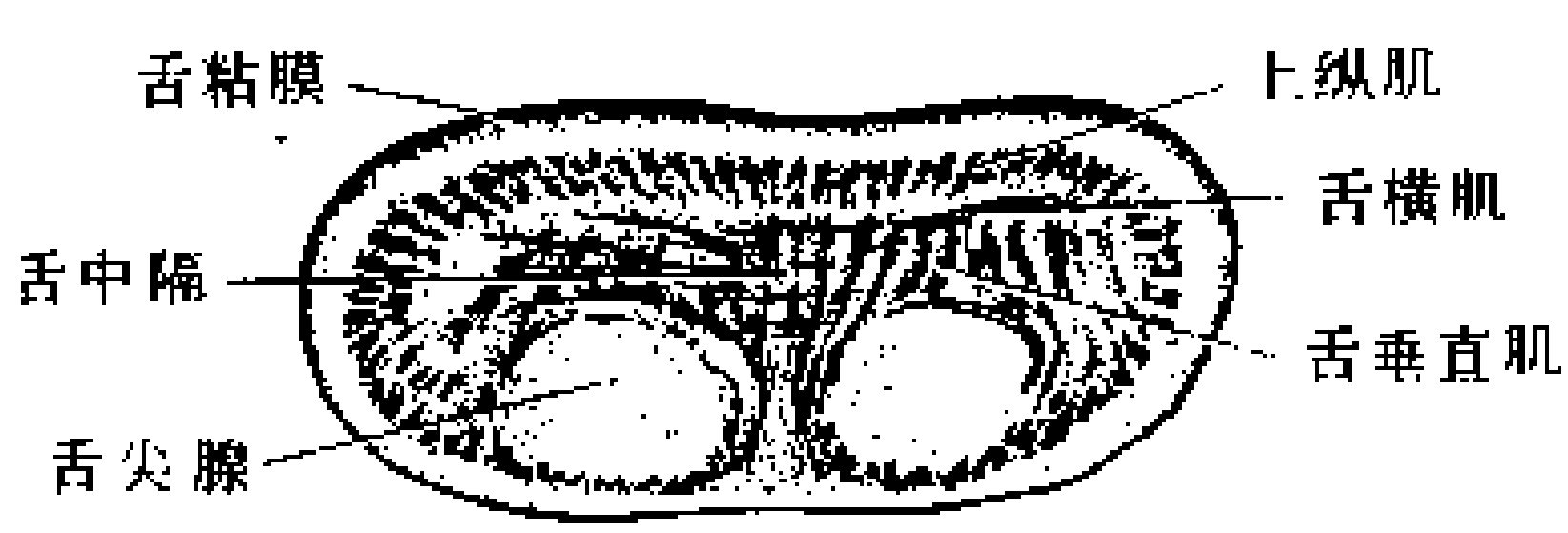
187．舌　肌



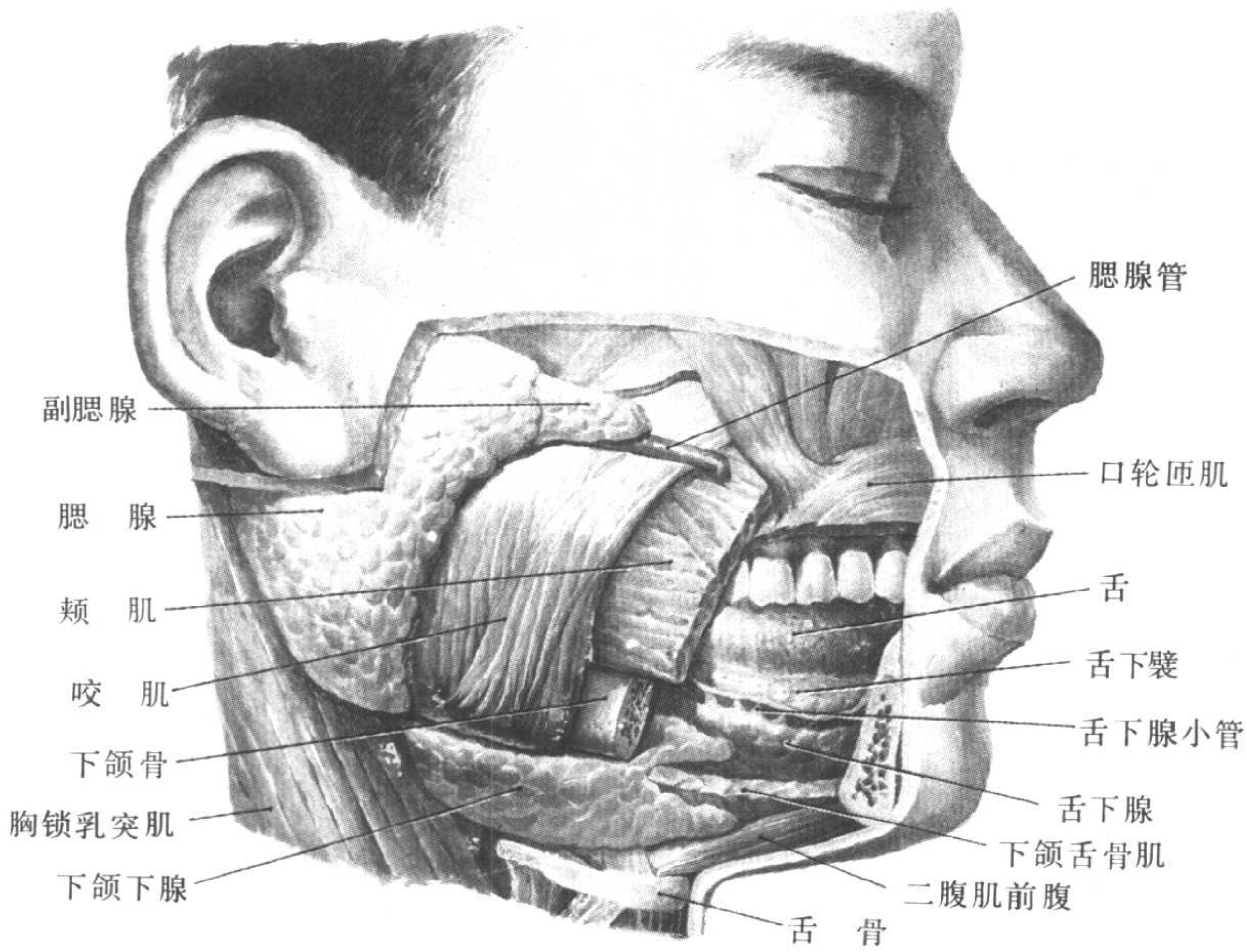
188. 口腔、咽正中矢状切面



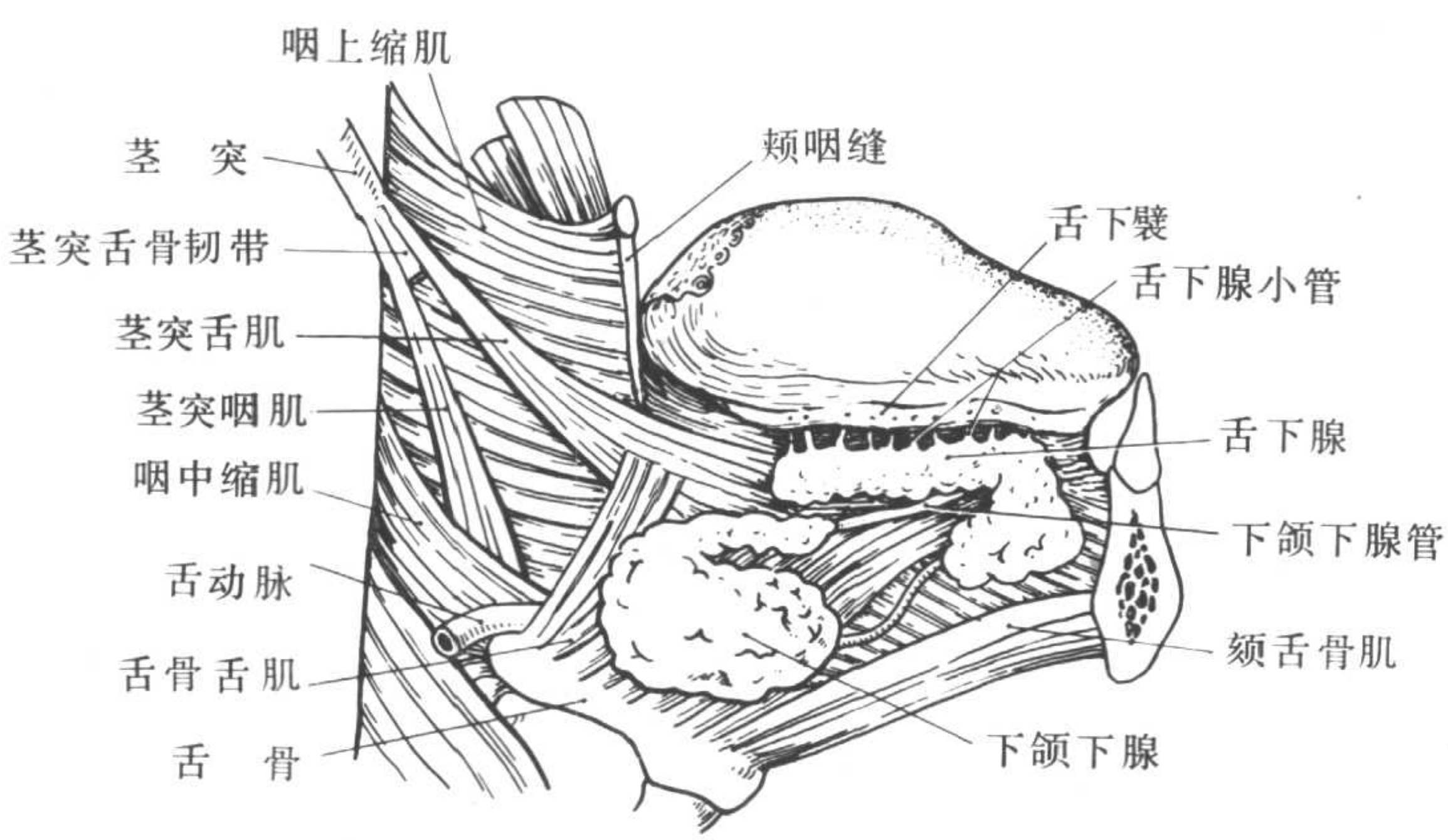
189. 舌体横断



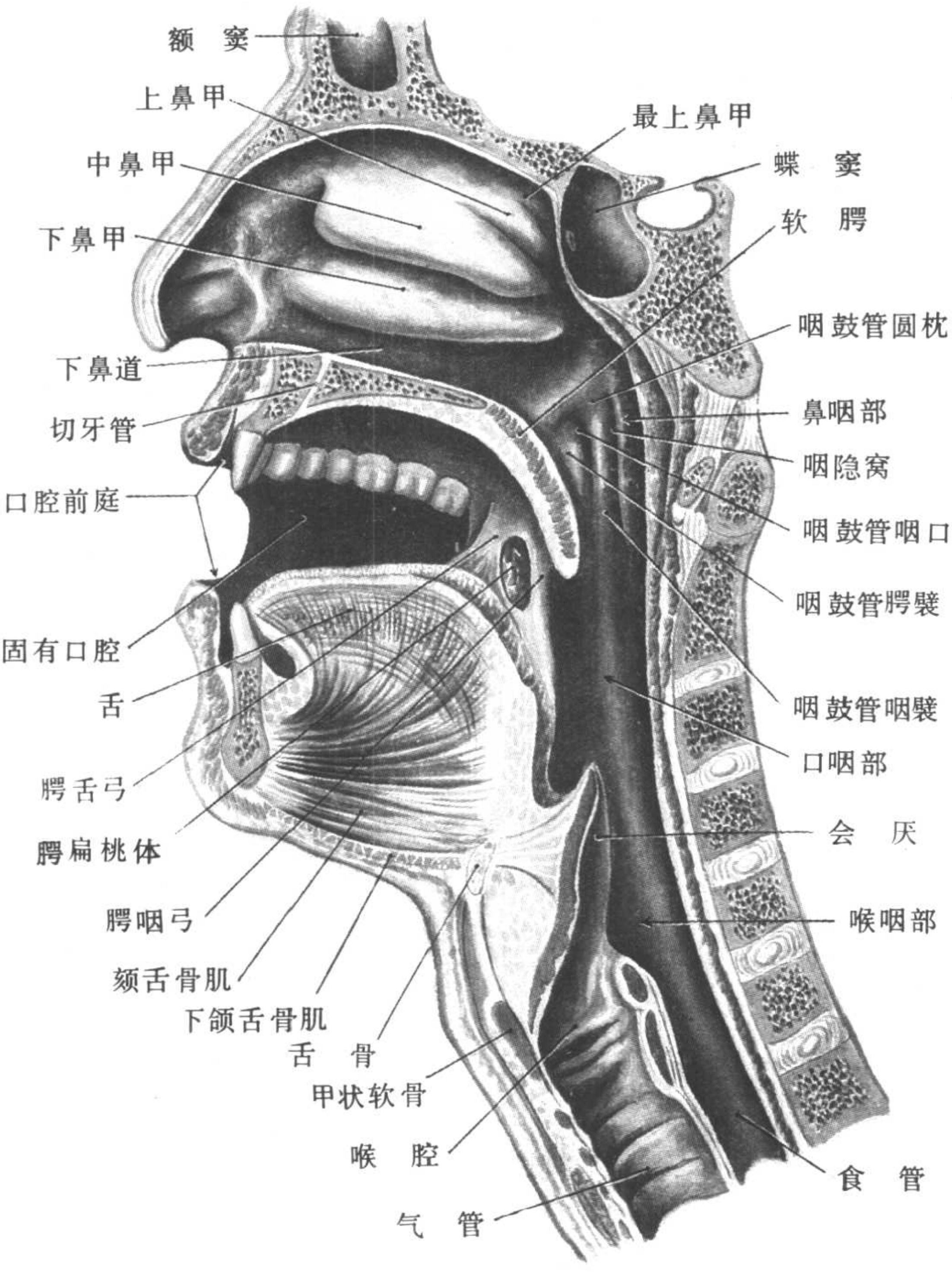
190. 舌尖横断



191. 大唾液腺

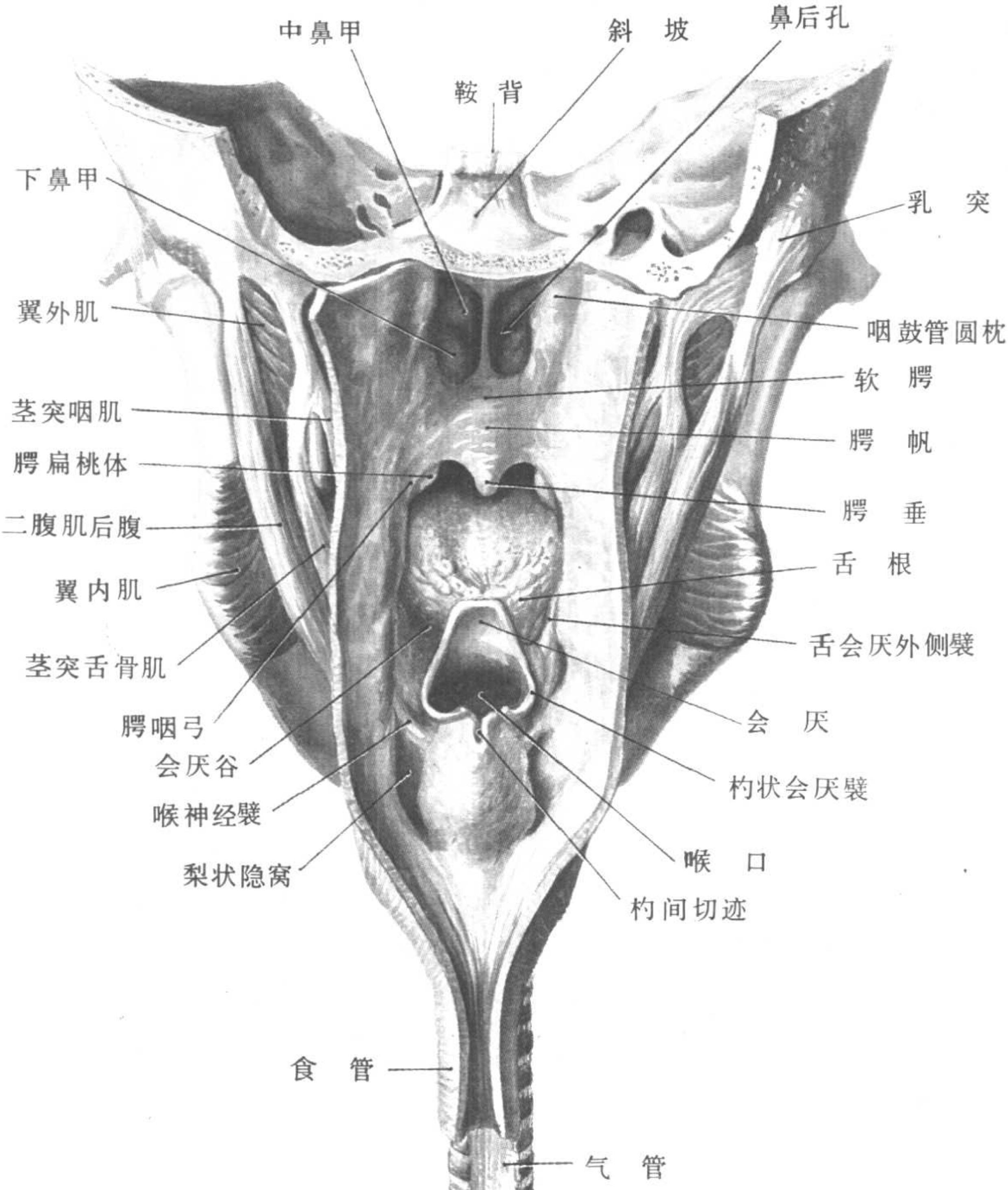


192. 下颌下腺和舌下腺



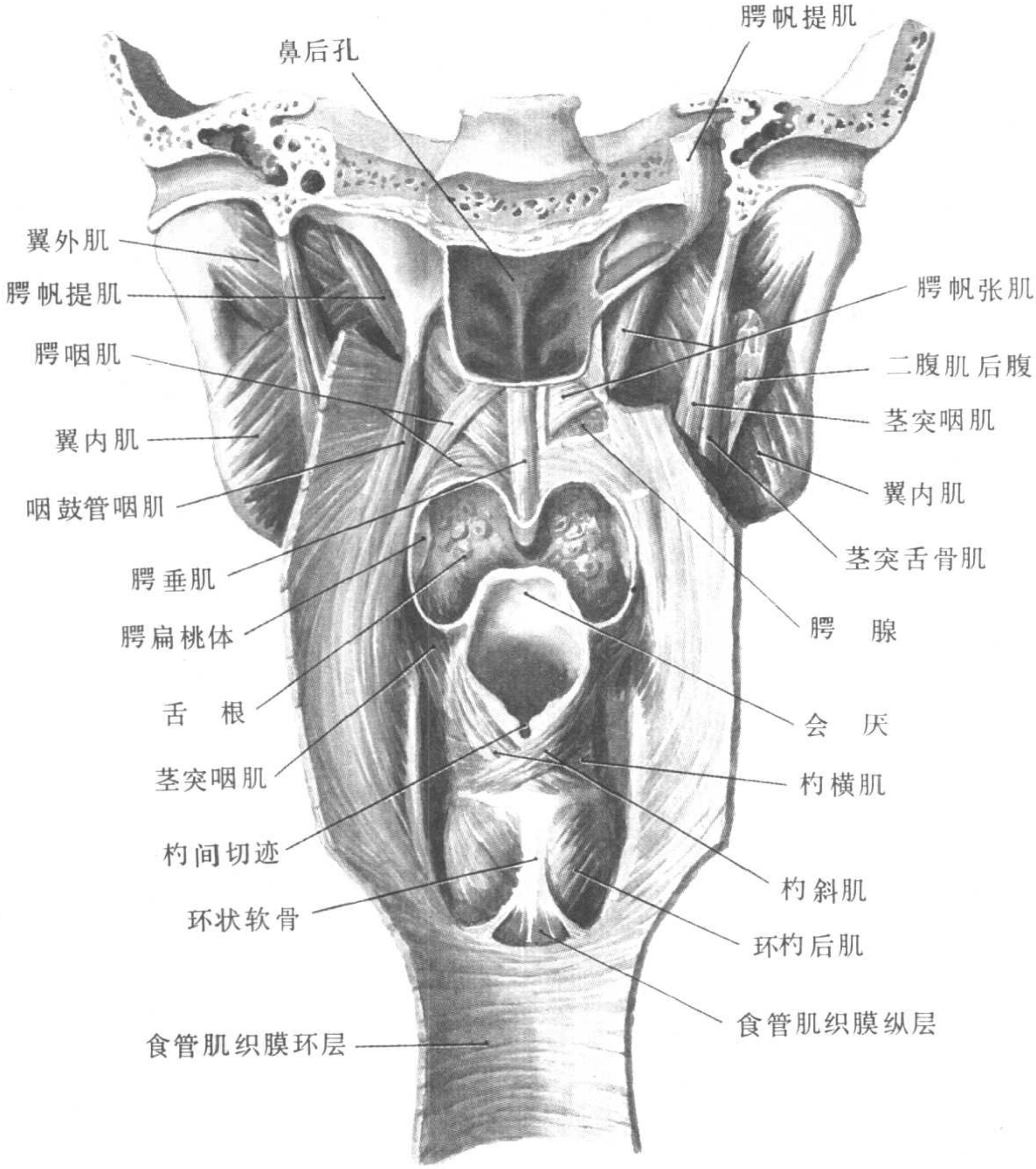
额 窦
上鼻甲
中鼻甲
下鼻甲
下鼻道
切牙管
口腔前庭
固有口腔
舌
腭舌弓
腭扁桃体
腭咽弓
颏舌骨肌
下颌舌骨肌
舌 骨
甲状软骨
喉 腔
气 管
最上鼻甲
蝶 窦
软 腭
咽鼓管圆枕
鼻咽部
咽隐窝
咽鼓管咽口
咽鼓管腭襞
咽鼓管咽襞
口咽部
会 厌
喉咽部
食 管

193. 咽正中矢状断


中鼻甲
斜 坡
鼻后孔
鞍 背
下鼻甲
乳 突
翼外肌
咽鼓管圆枕
软 腭
茎突咽肌
腭 帆
腭扁桃体
腭 垂
二腹肌后腹
舌 根
翼内肌
舌会厌外侧襞
茎突舌骨肌
会 厌
腭咽弓
会厌谷
杓状会厌襞
喉神经襞
喉 口
梨状隐窝
杓间切迹
食 管
气 管

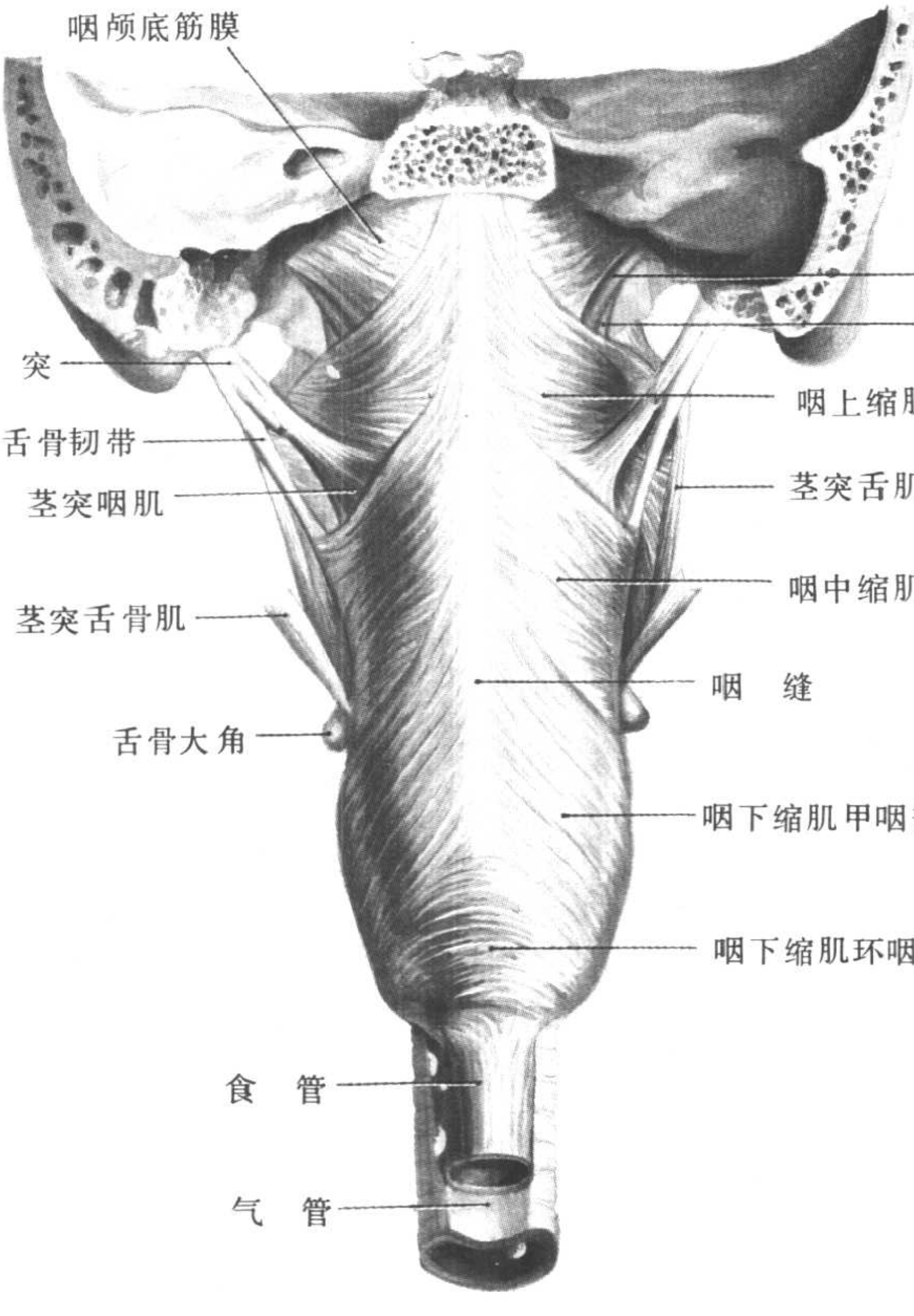
（打开咽后壁）

194. 咽


腭帆提肌
鼻后孔
翼外肌
腭帆提肌
腭帆张肌
腭咽肌
二腹肌后腹
茎突咽肌
翼内肌
翼内肌
咽鼓管咽肌
茎突舌骨肌
腭垂肌
腭扁桃体
腭　腺
舌　根
会　厌
茎突咽肌
杓横肌
杓间切迹
杓斜肌
环状软骨
环杓后肌
食管肌织膜纵层
食管肌织膜环层

（打开咽后壁）

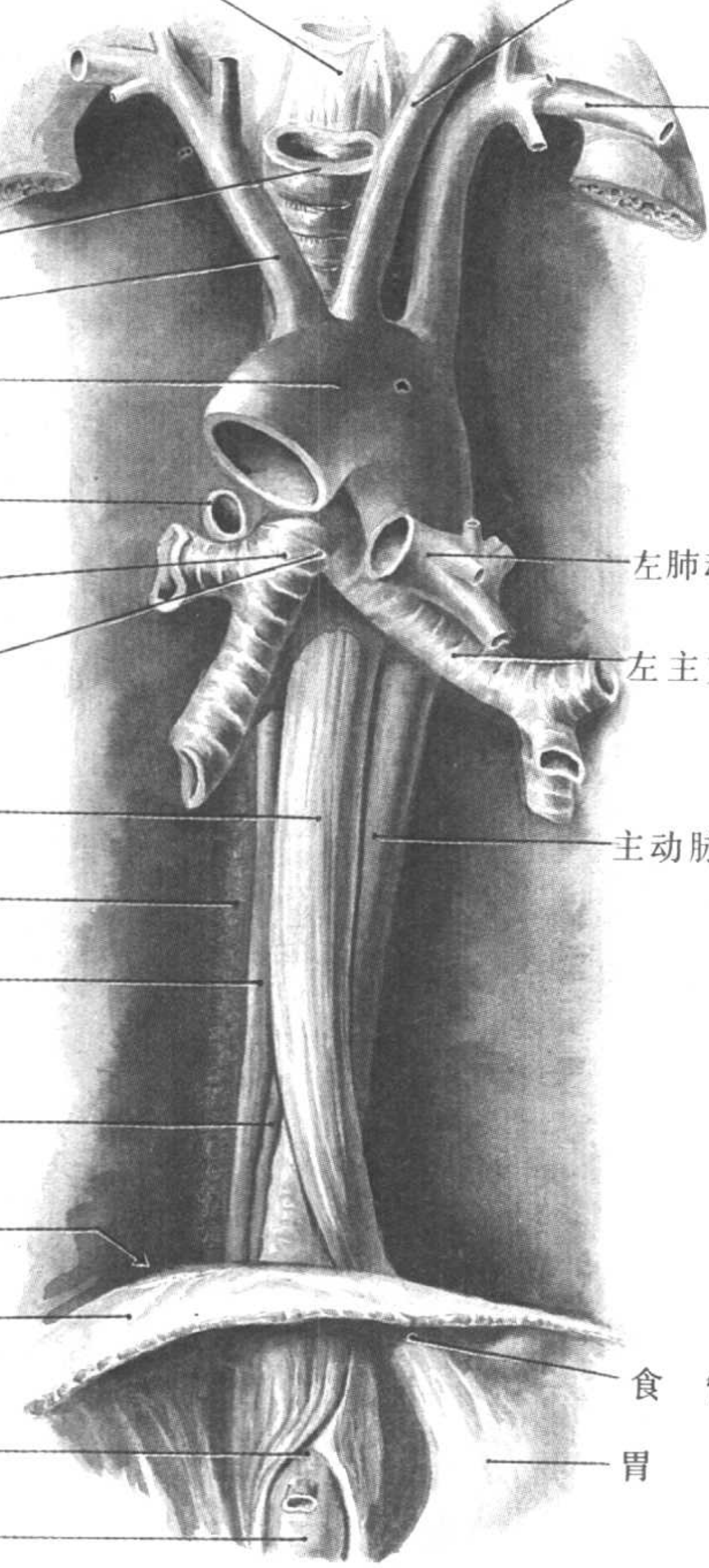
195. 咽肌


咽颅底筋膜
腭帆提肌
腭帆张肌
茎　突
咽上缩肌
茎突舌骨韧带
茎突舌肌
茎突咽肌
咽中缩肌
茎突舌骨肌
咽　缝
舌骨大角
咽下缩肌甲咽部
咽下缩肌环咽部
食　管
气　管

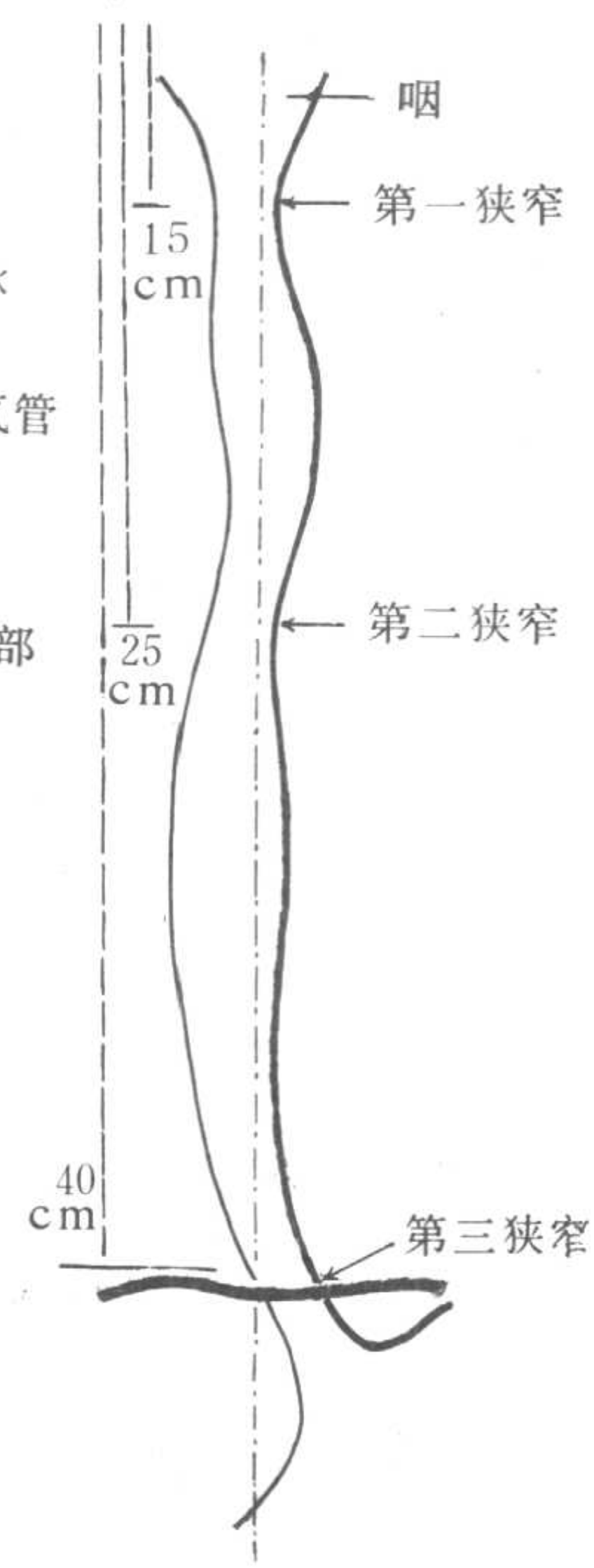
196. 咽肌　后面


翼上颌裂
翼突外侧板
腭帆张肌
腭帆提肌
上颌结节
颊咽缝
颊　肌
茎　突
咽上缩肌
茎突舌骨肌
舌
茎突舌骨韧带
茎突咽肌
下纵肌
茎突舌肌
颏舌肌
咽中缩肌小角咽部
颏舌骨肌
咽中缩肌大角咽部
舌骨舌肌
甲状舌骨膜
舌　骨
斜　线
舌骨大角
咽下缩肌甲咽部
甲状舌骨肌
甲状软骨
咽下缩肌环咽部
环甲肌直部
食　管
环甲肌斜部
气　管

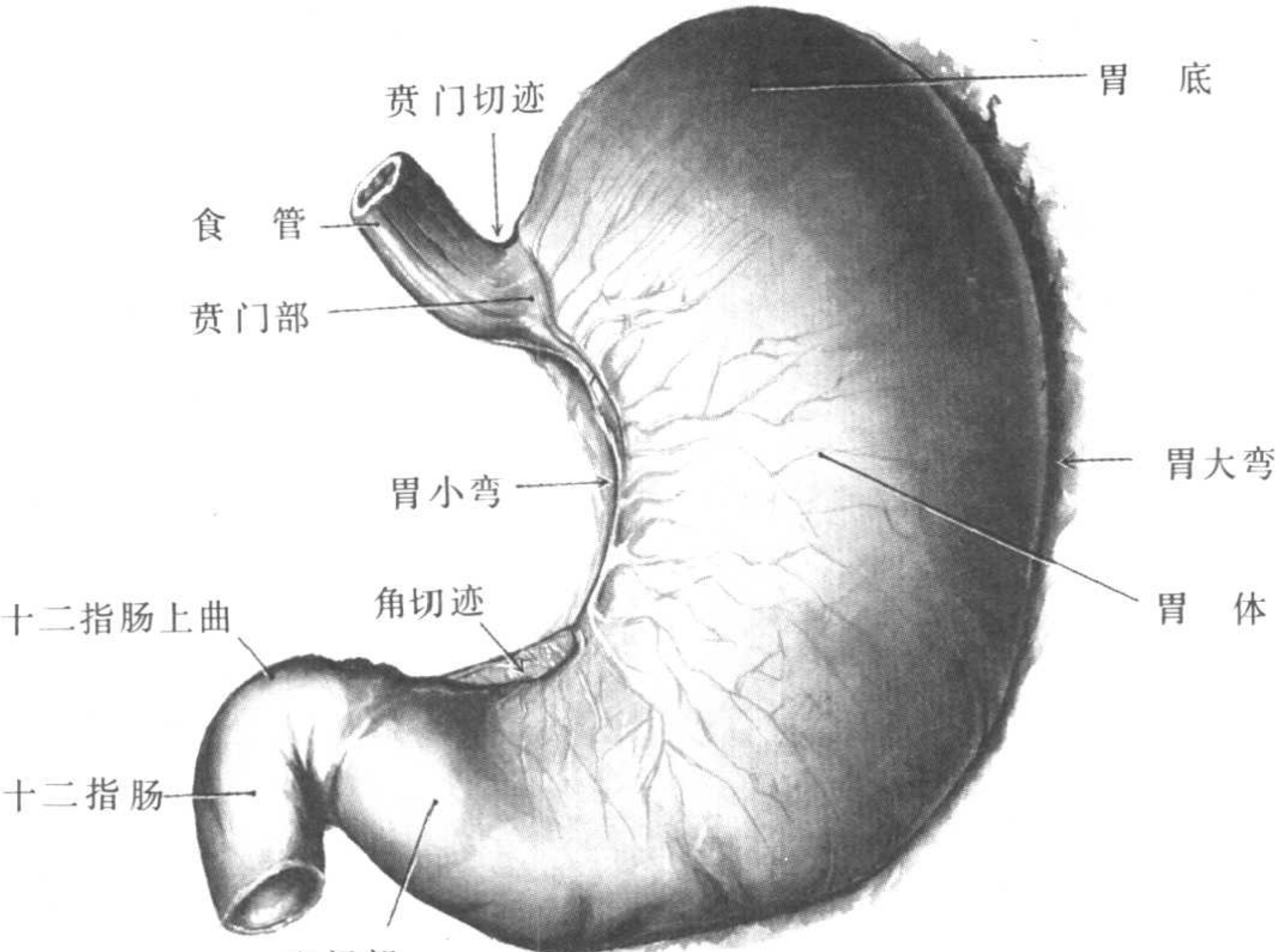
197. 咽肌　侧面



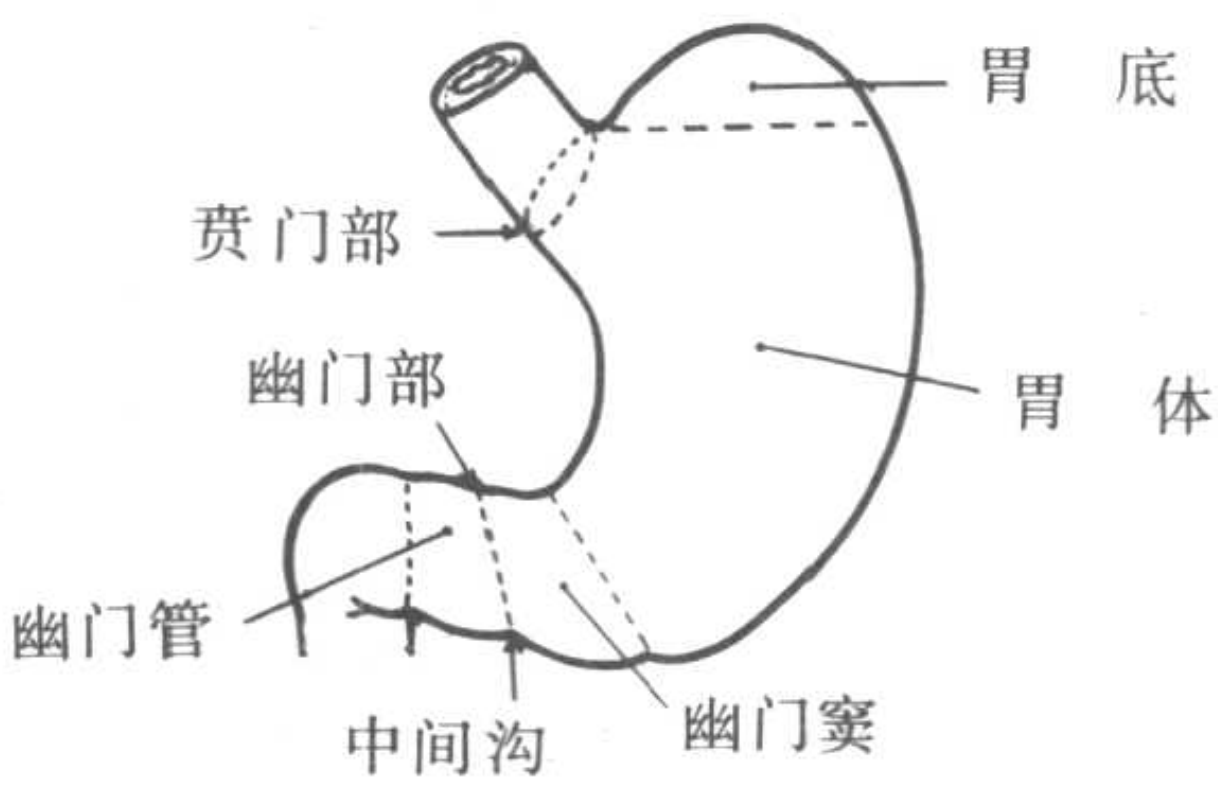
198. 食　管



199. 食管狭窄



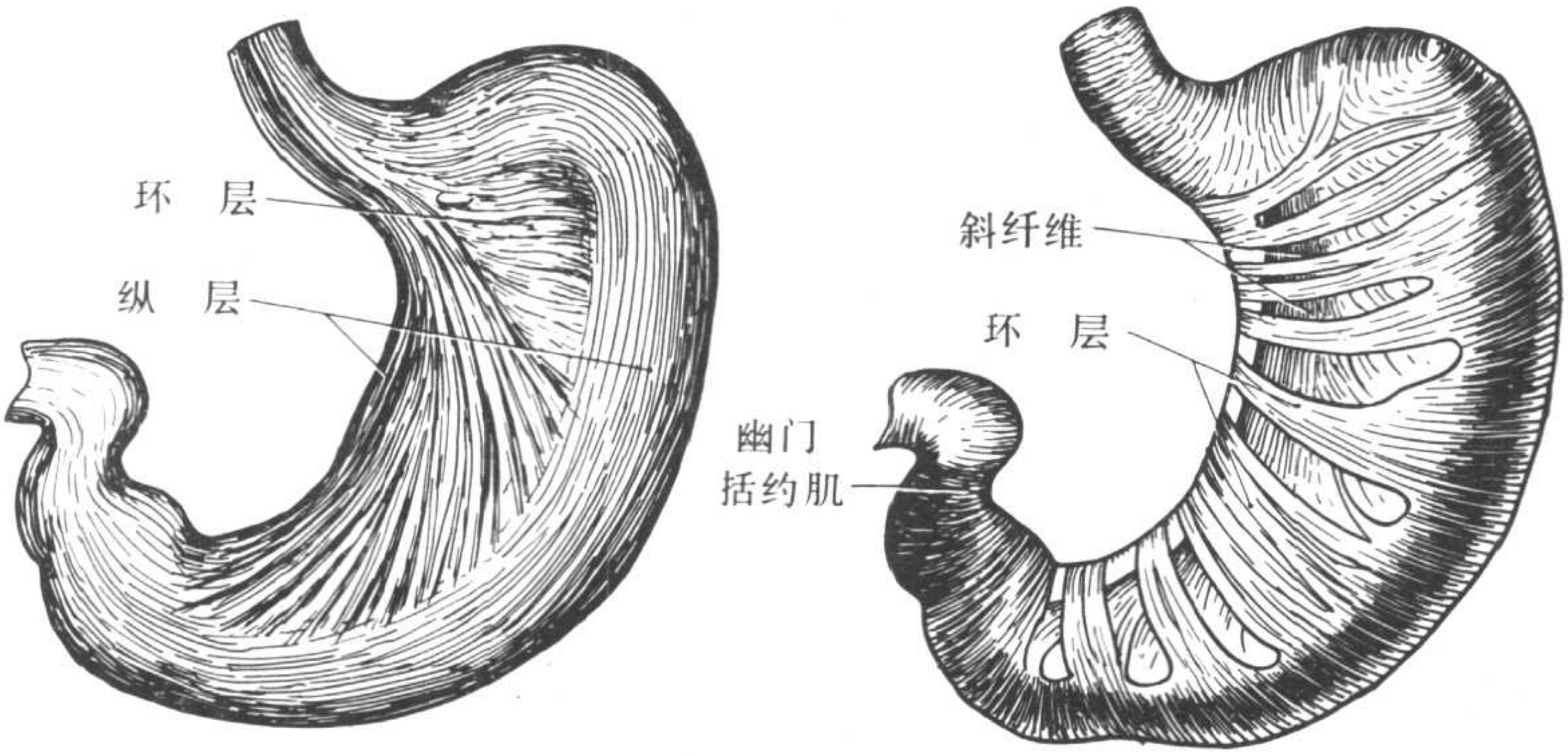
200. 胃的外形 前面



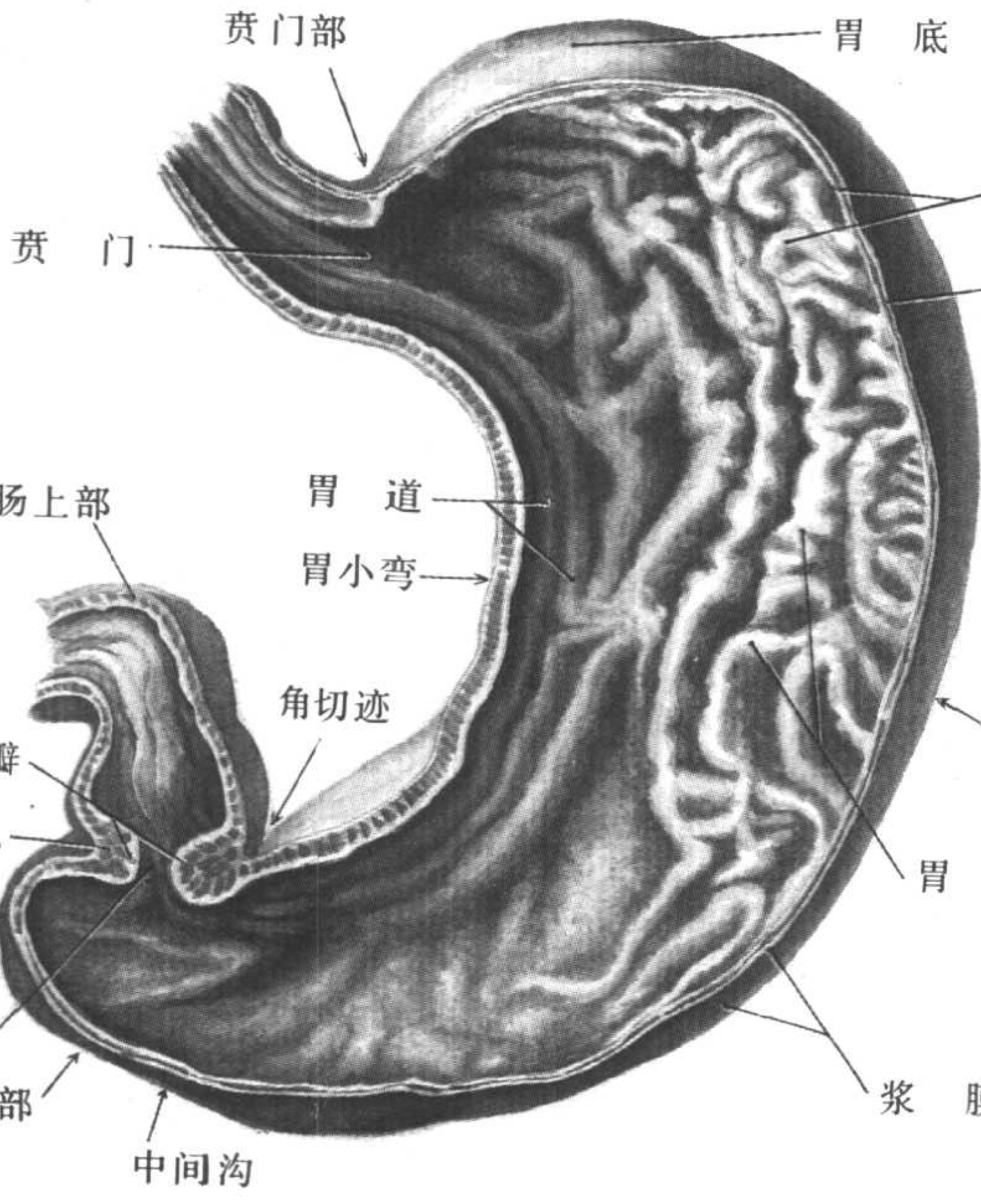
201. 胃的分部



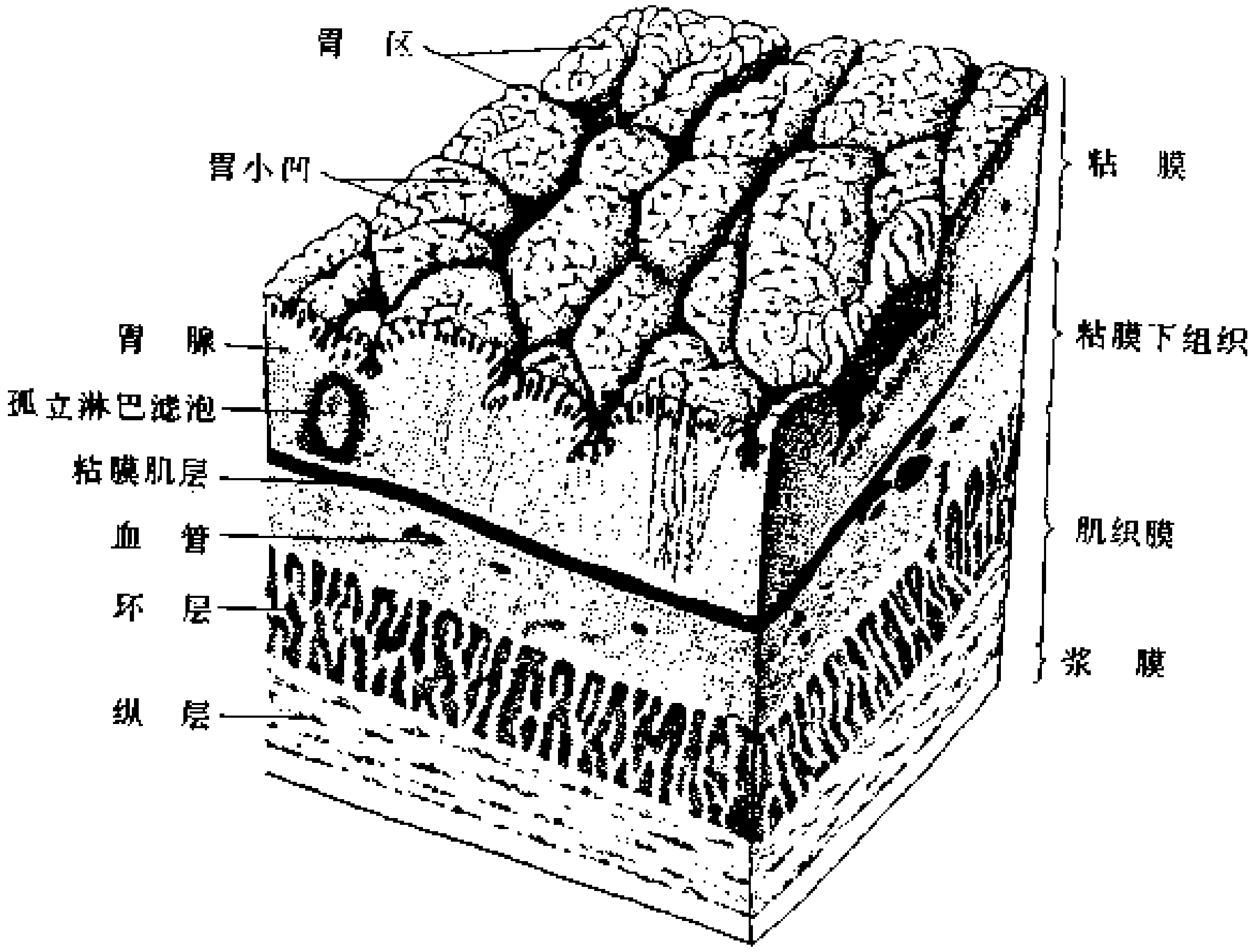
202. 胃的基本类型



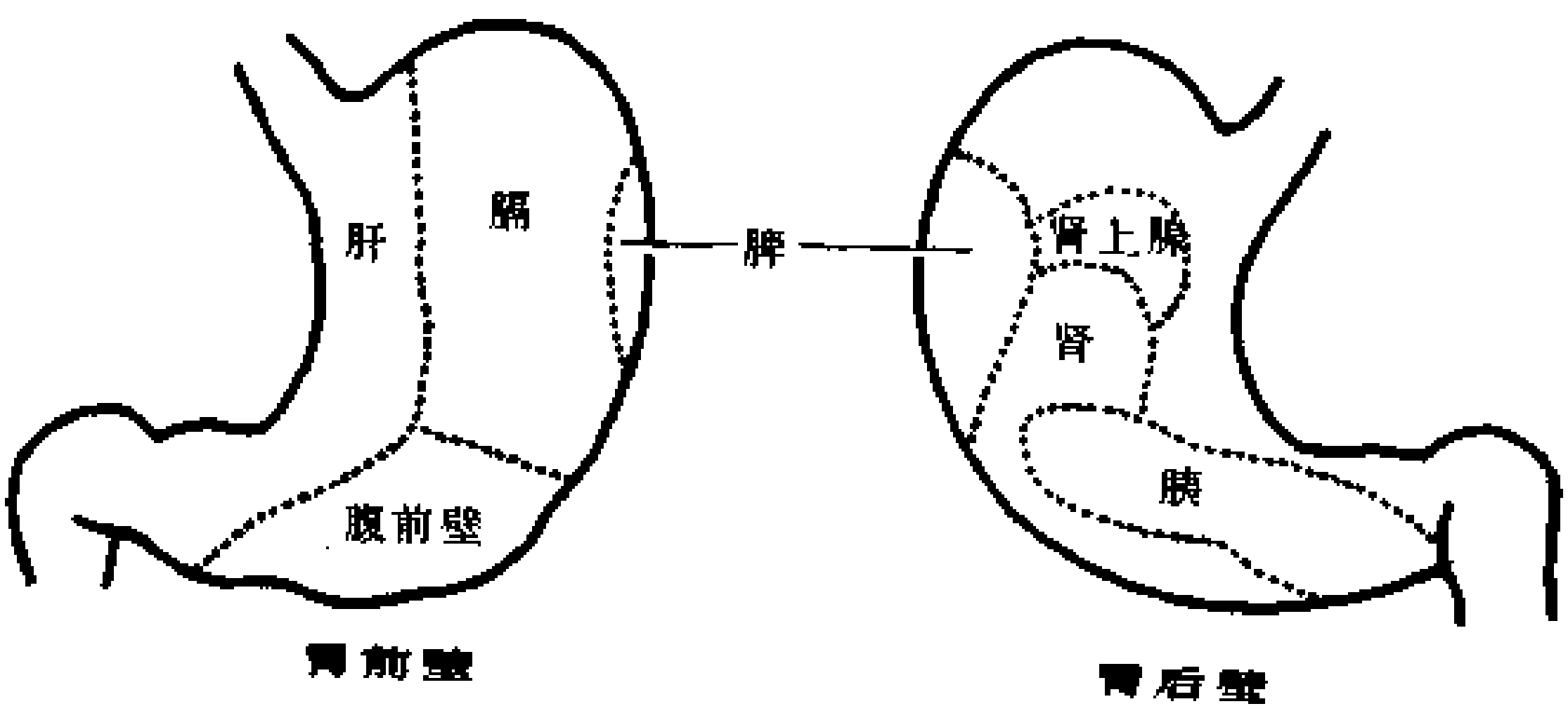
203. 胃肌织膜的构成



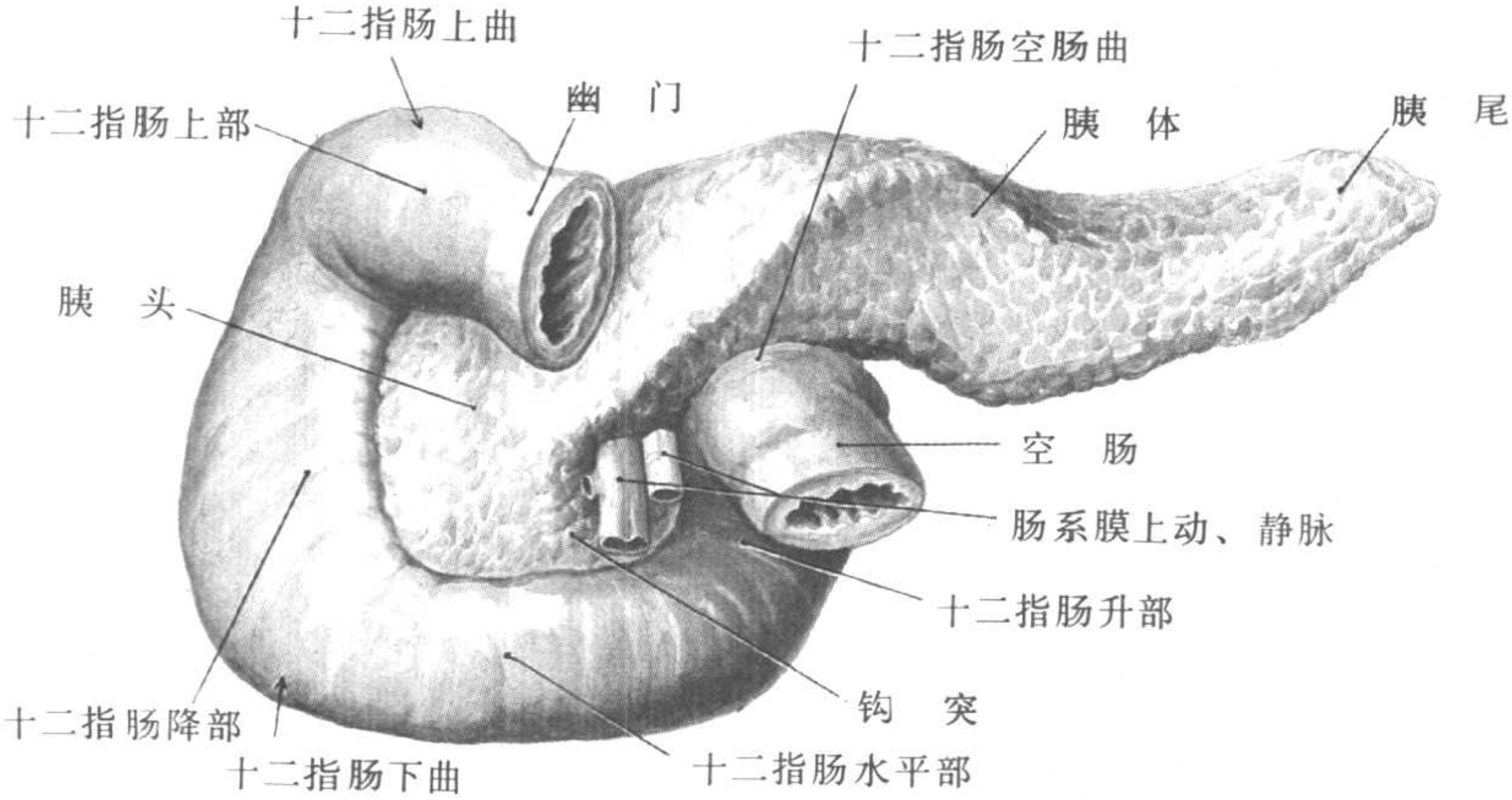
204. 胃的粘膜



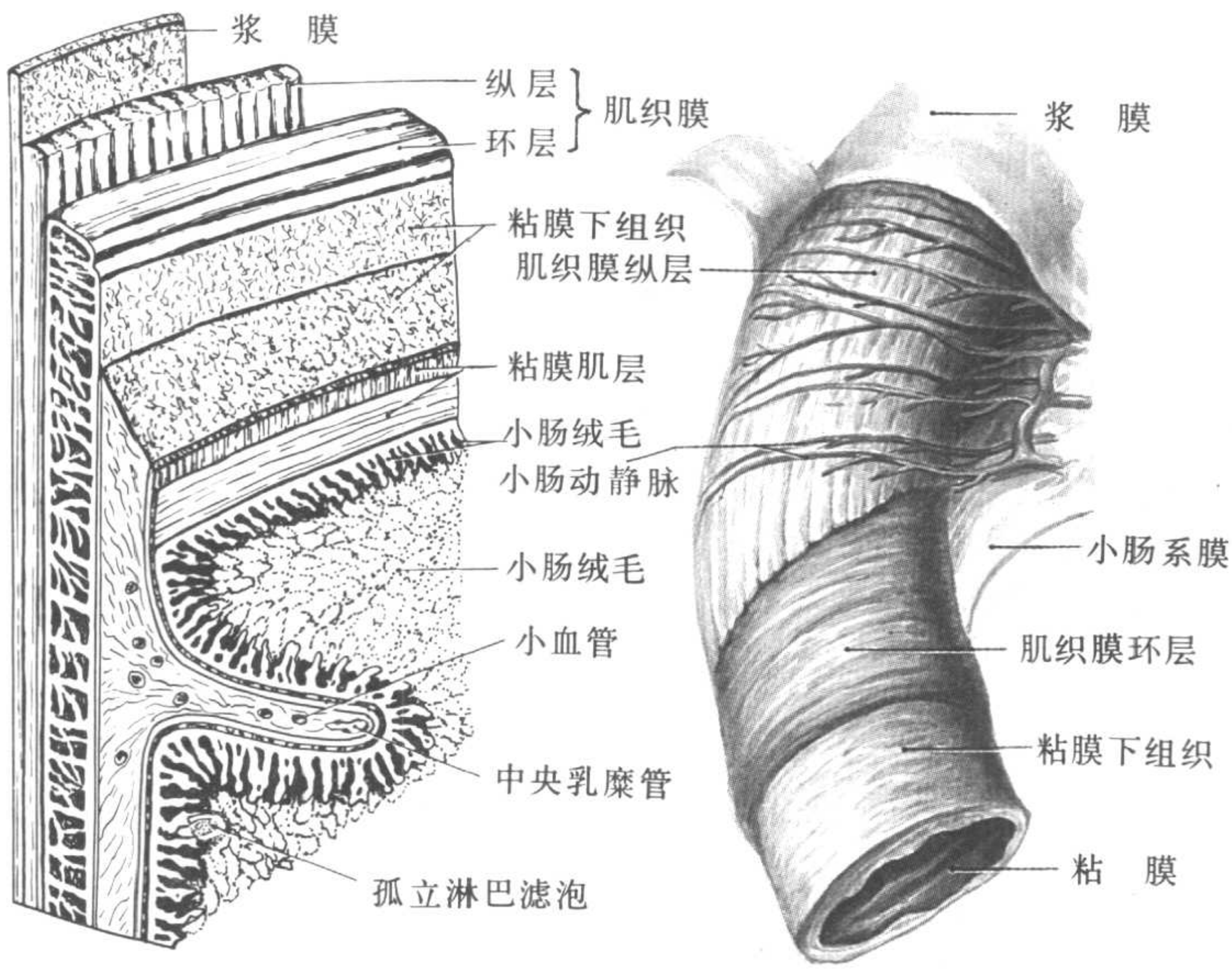
205. 胃壁的结构



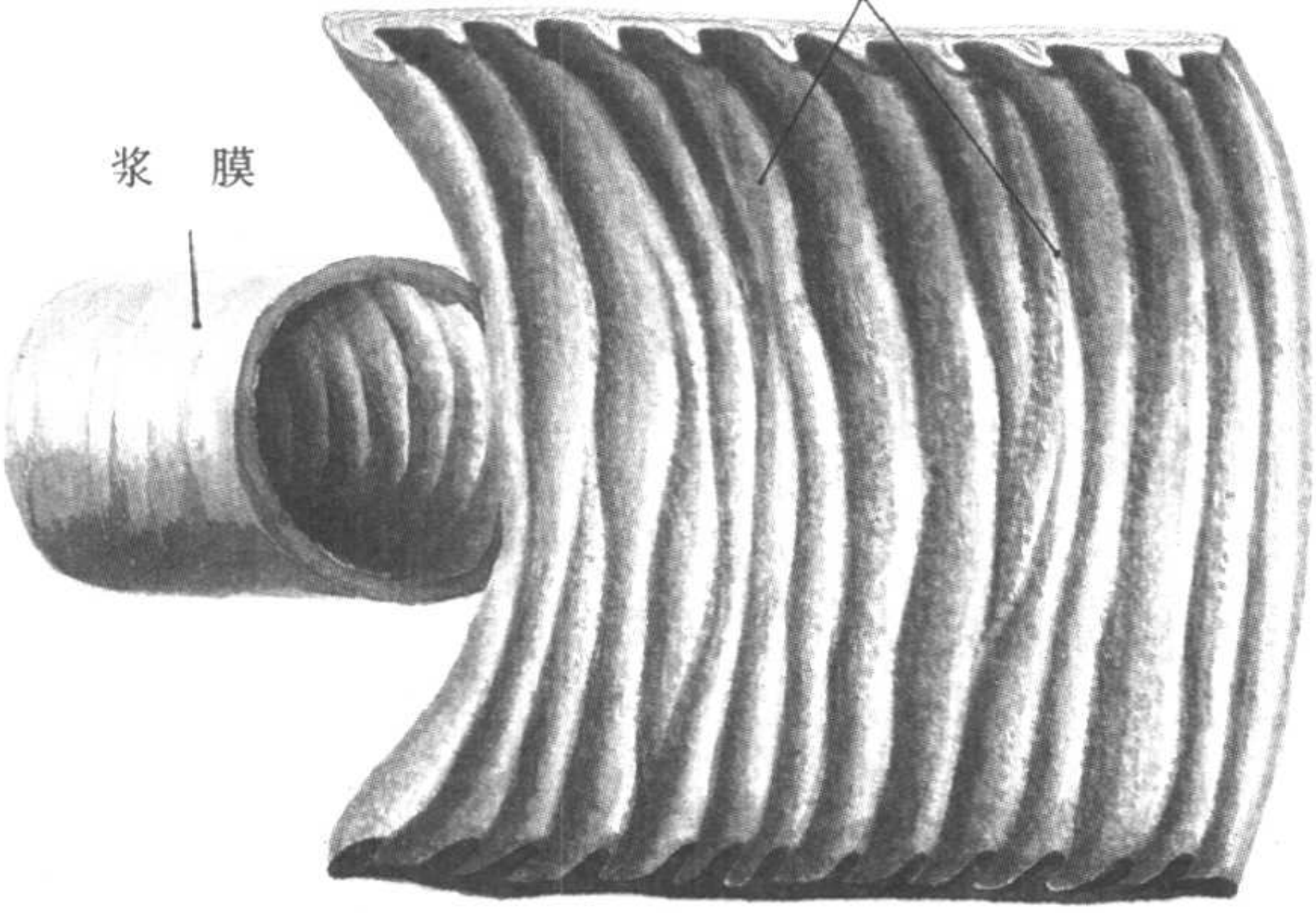
206. 胃的毗邻



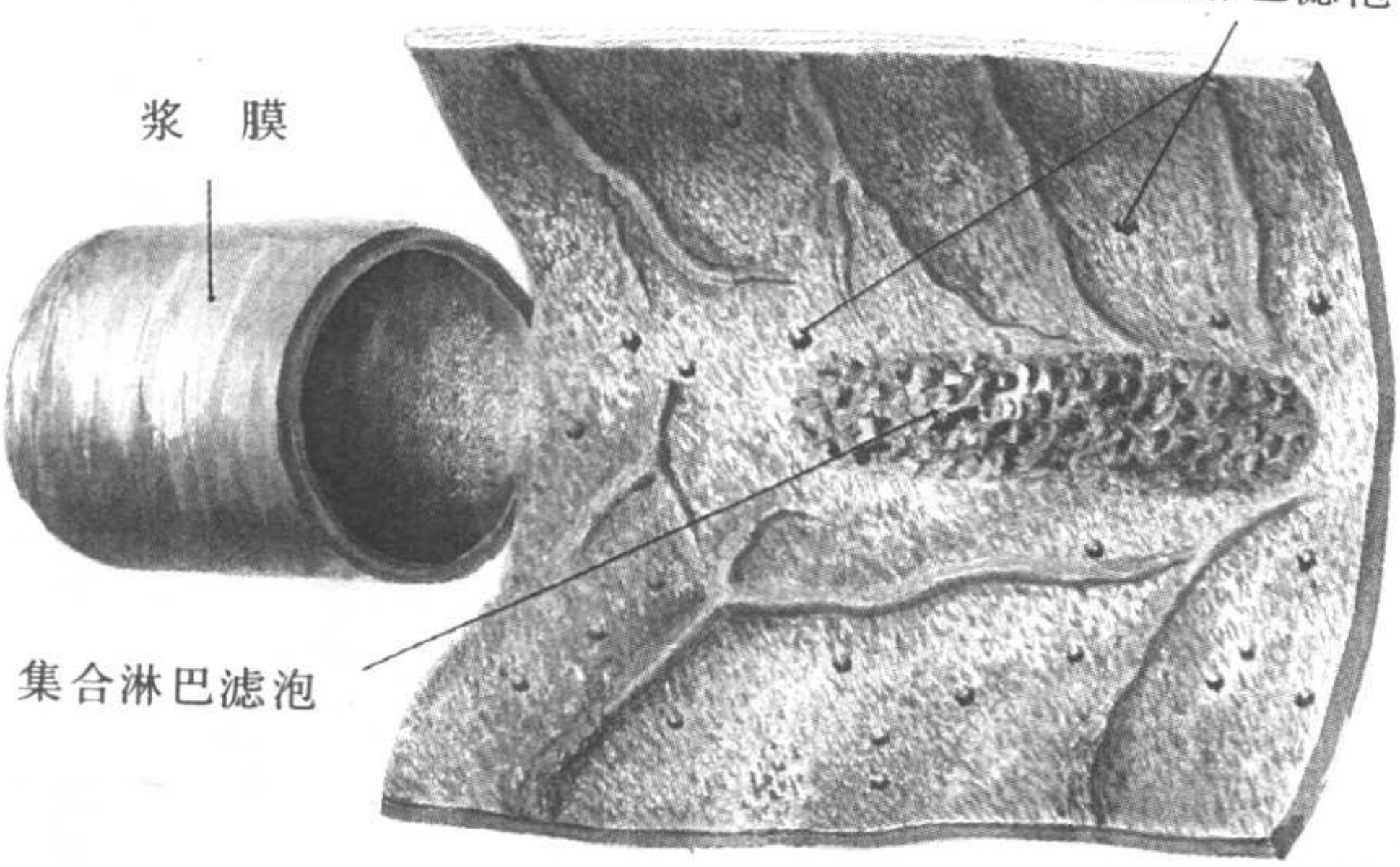
207. 十二指肠和胰



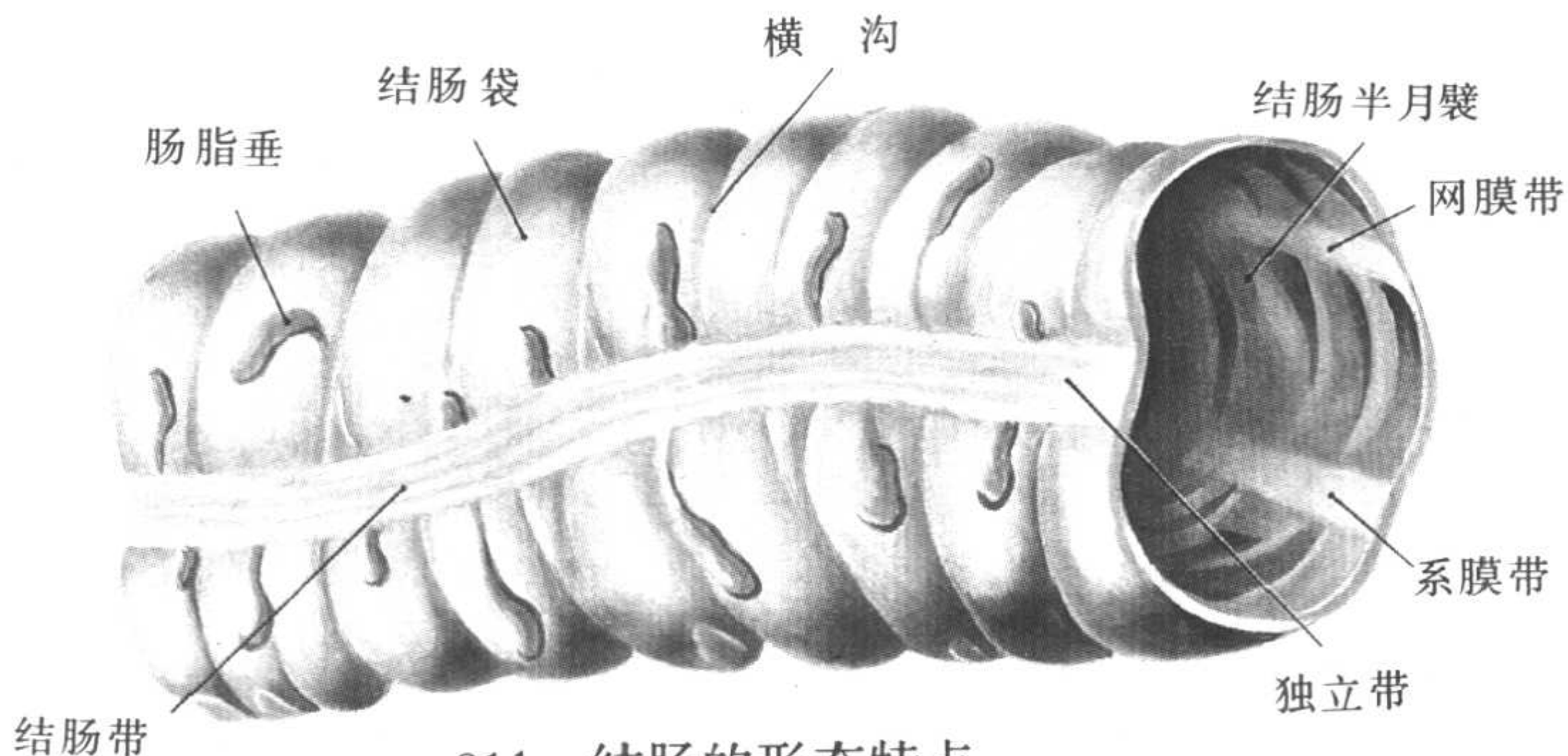
208. 小肠壁的构造



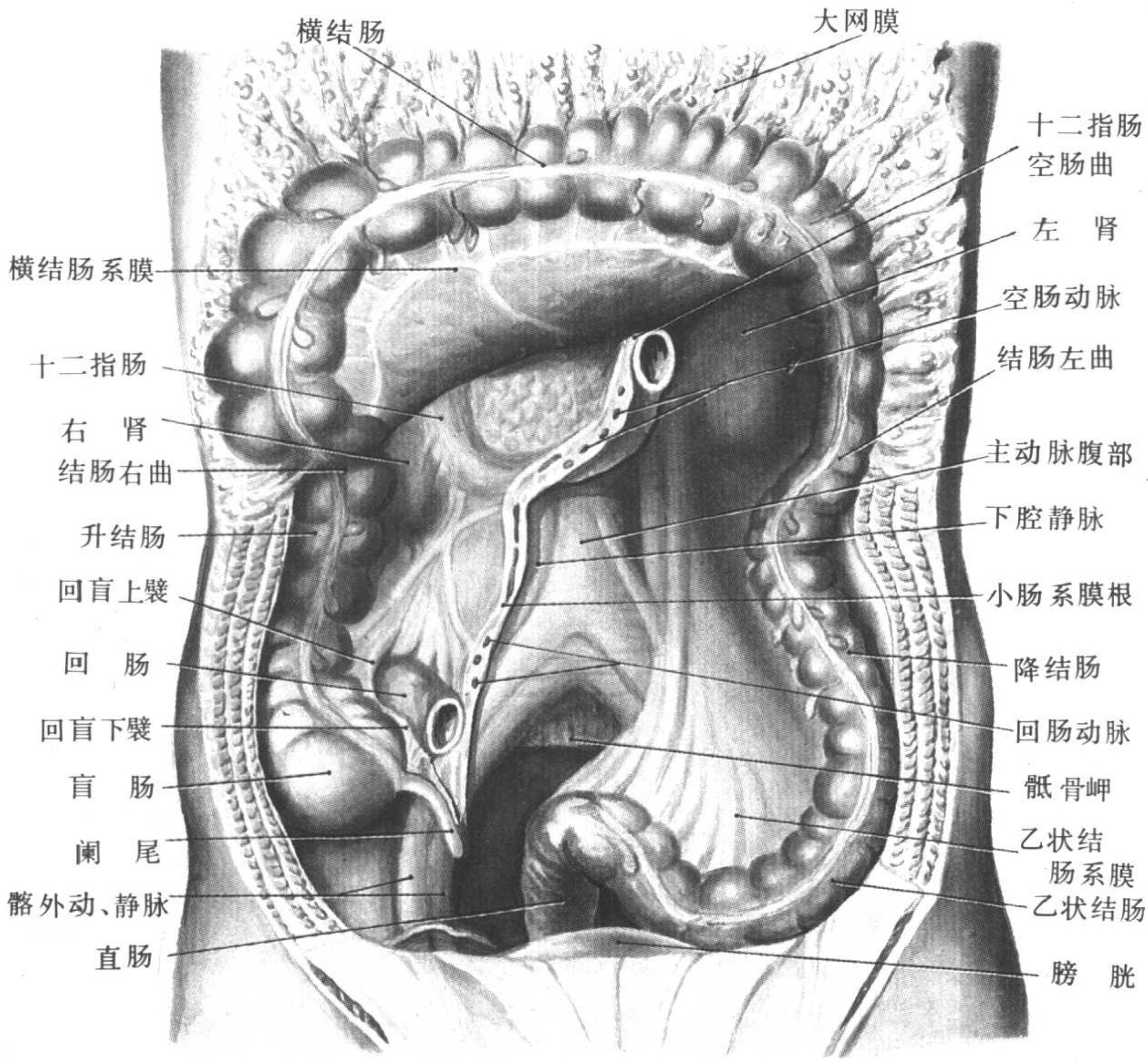
209. 空肠粘膜



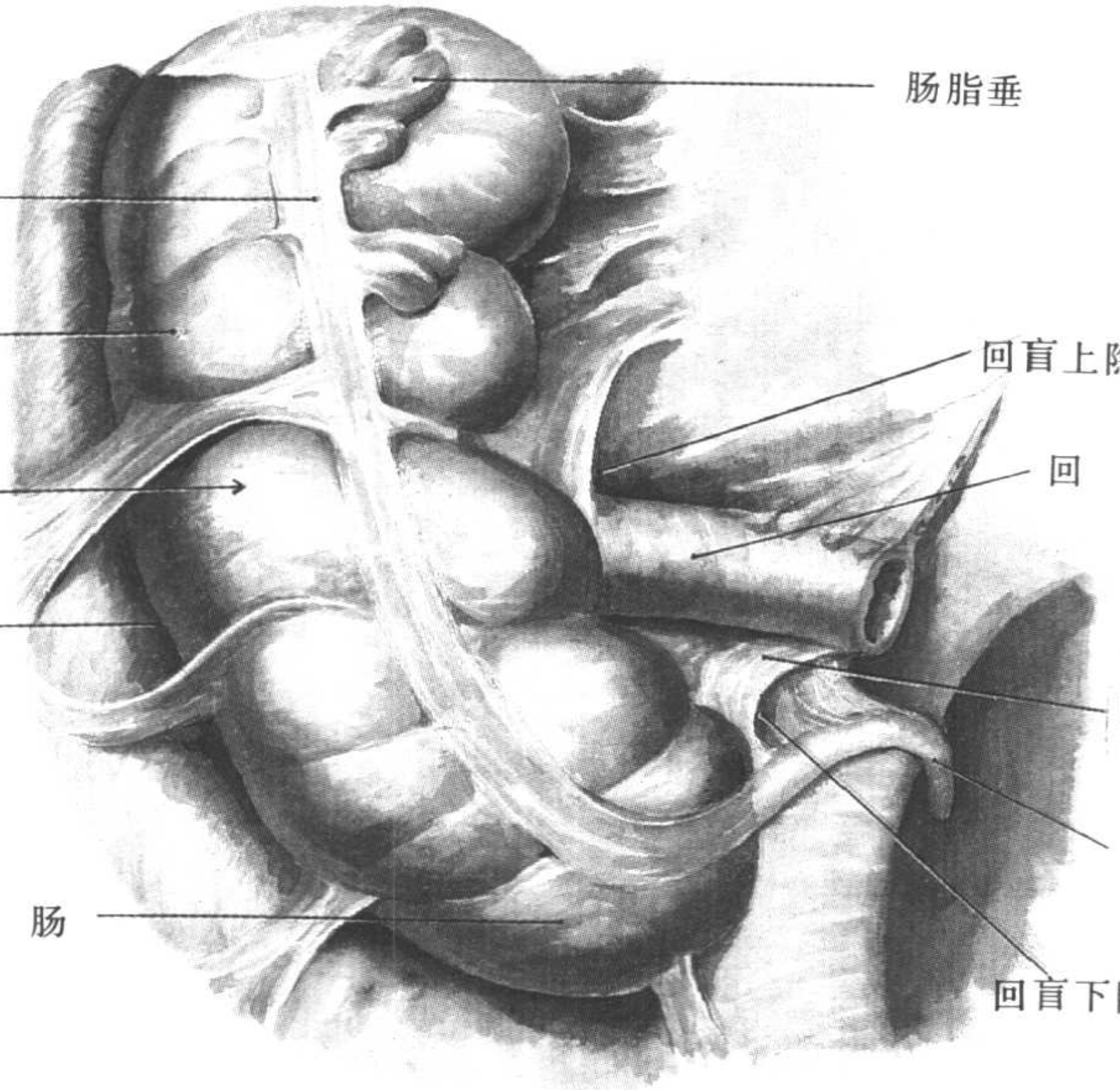
210. 回肠粘膜



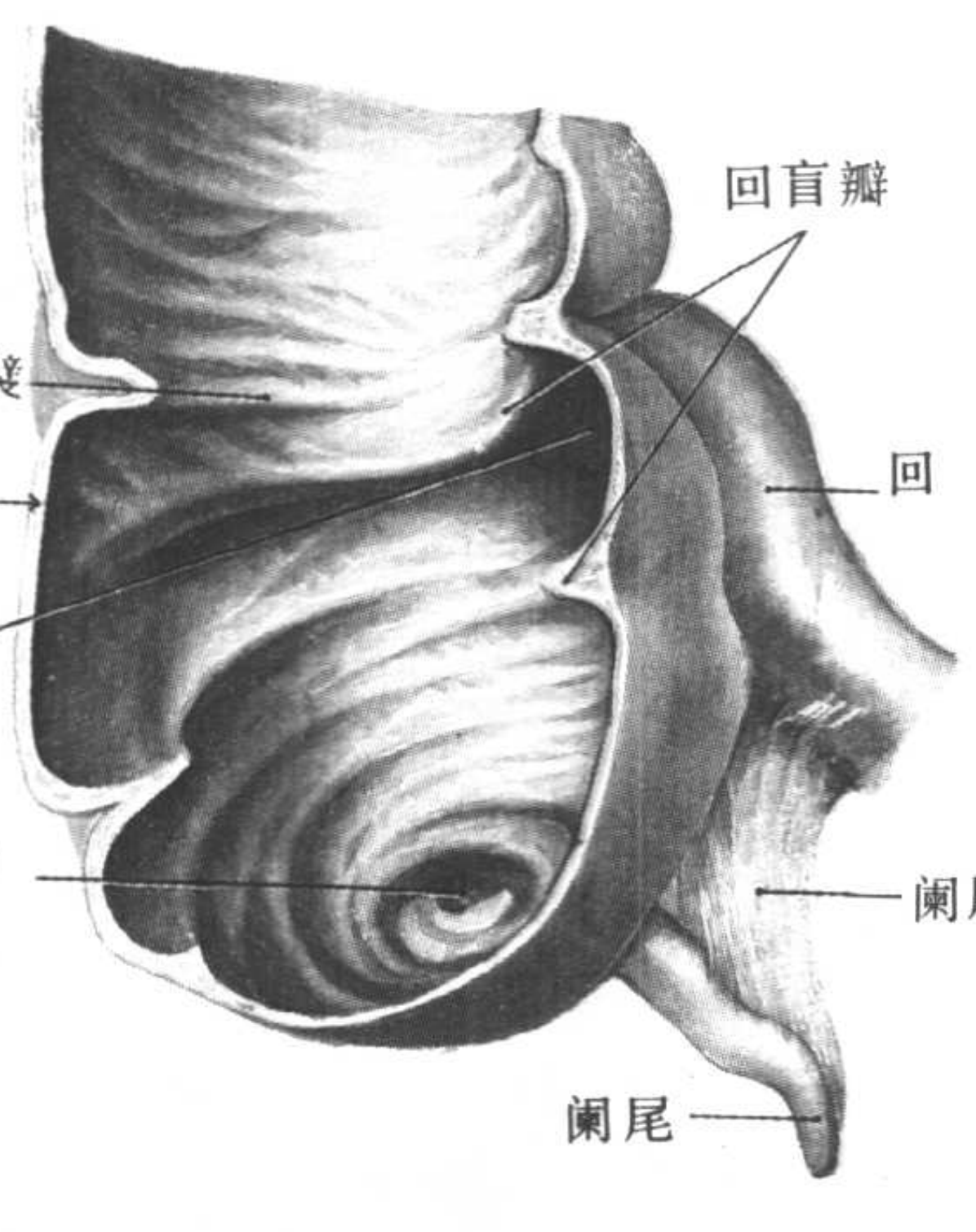
211. 结肠的形态特点



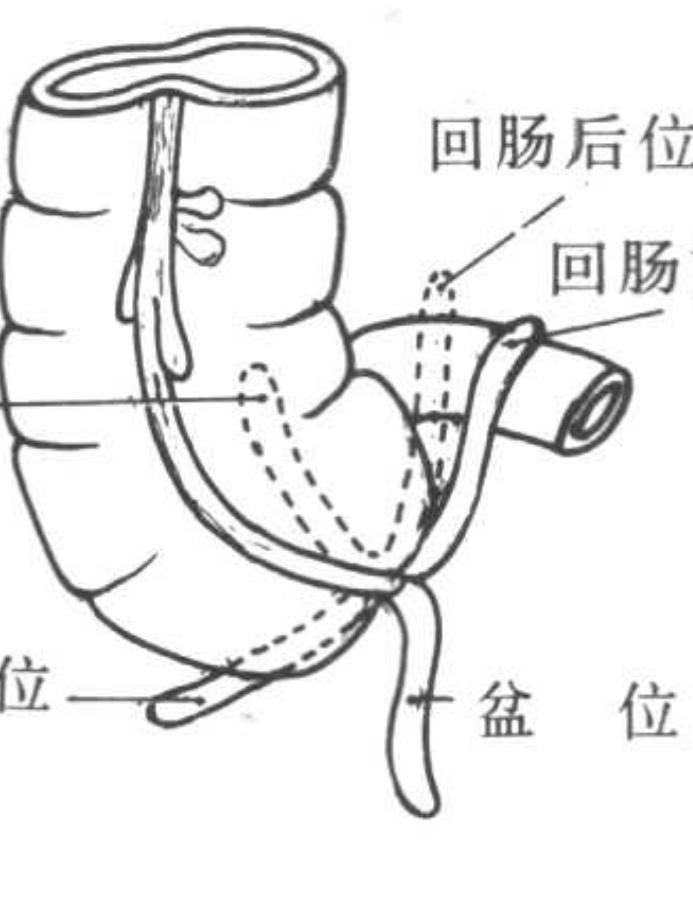
212. 大肠的分部



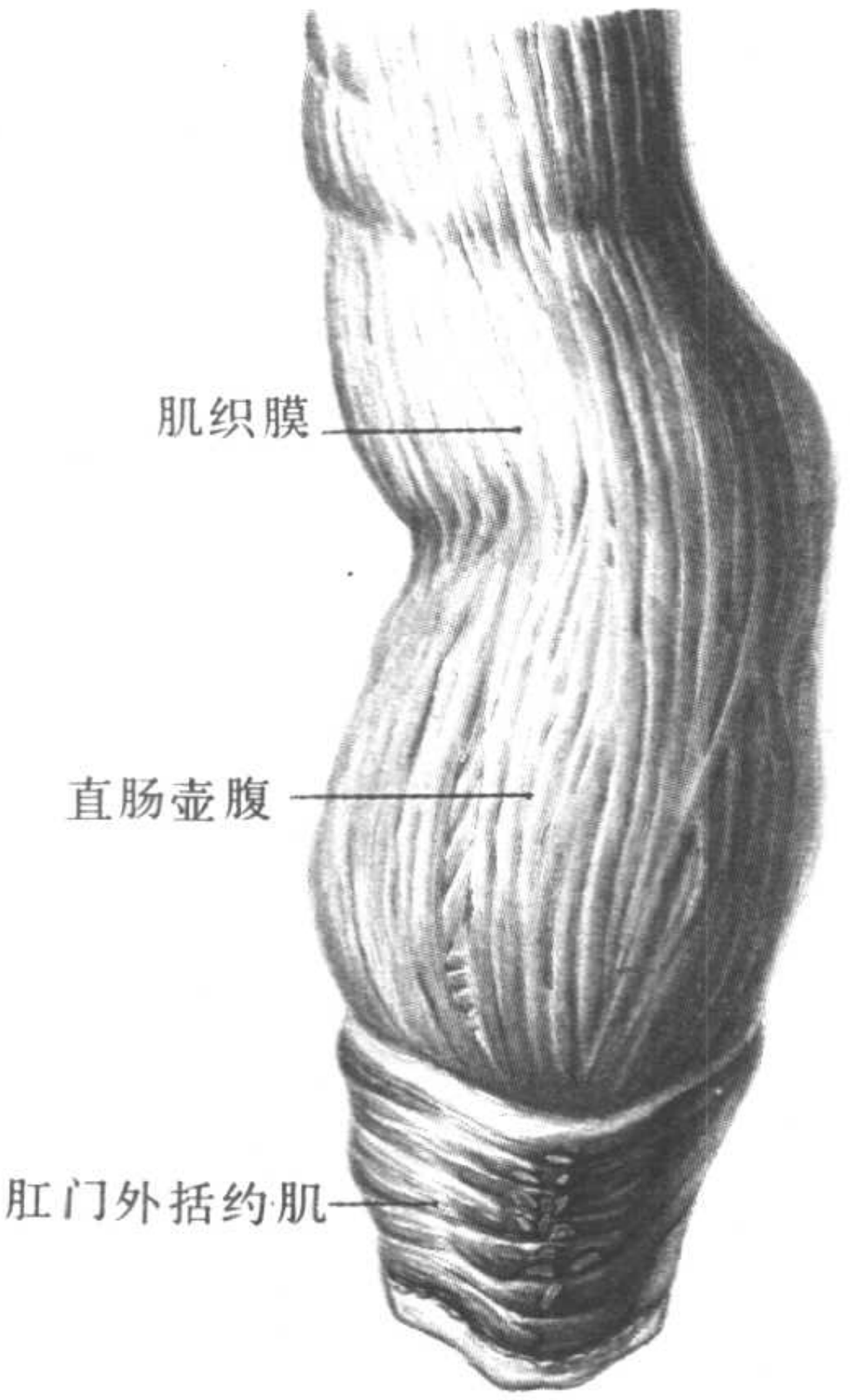
213. 盲肠和阑尾



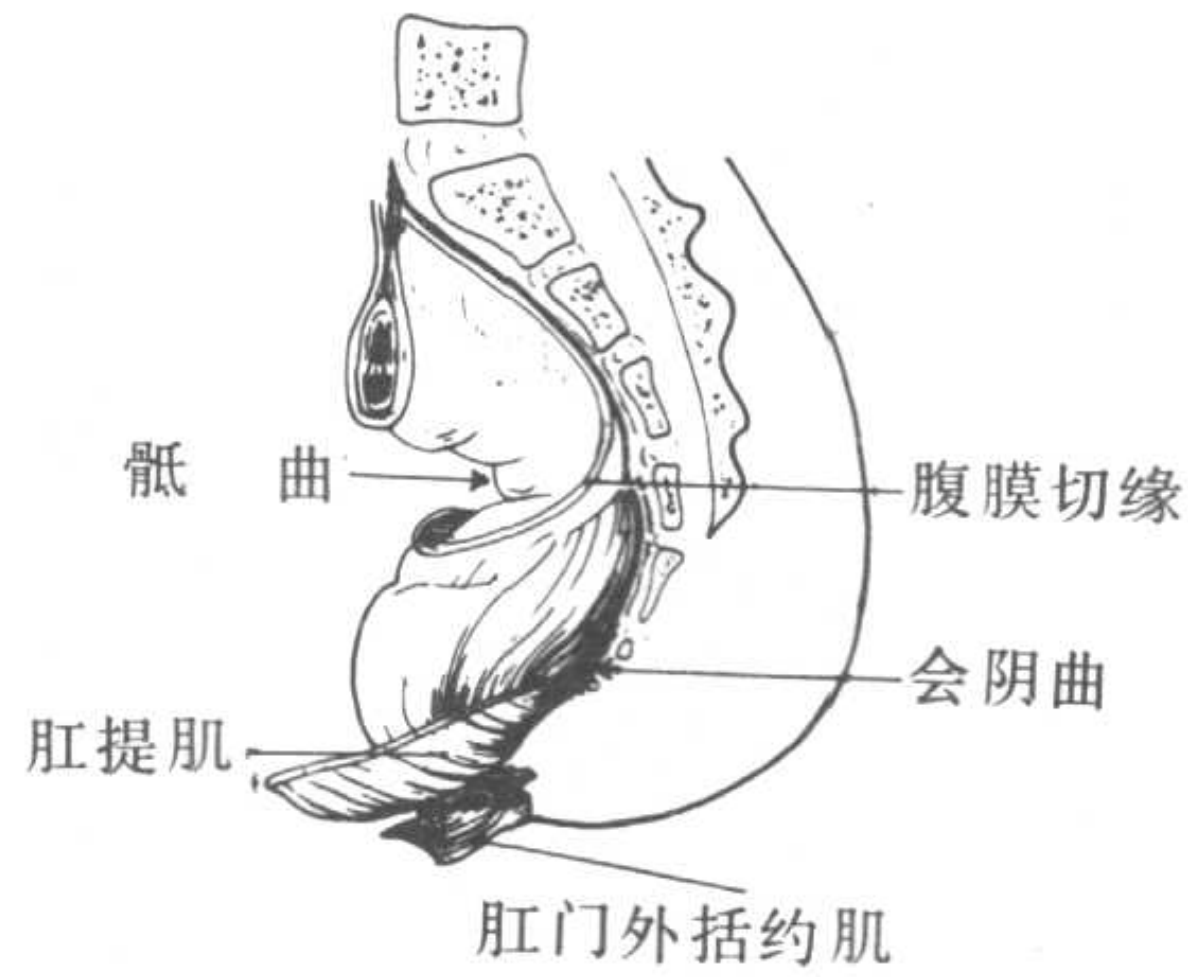
214. 回盲瓣和阑尾口



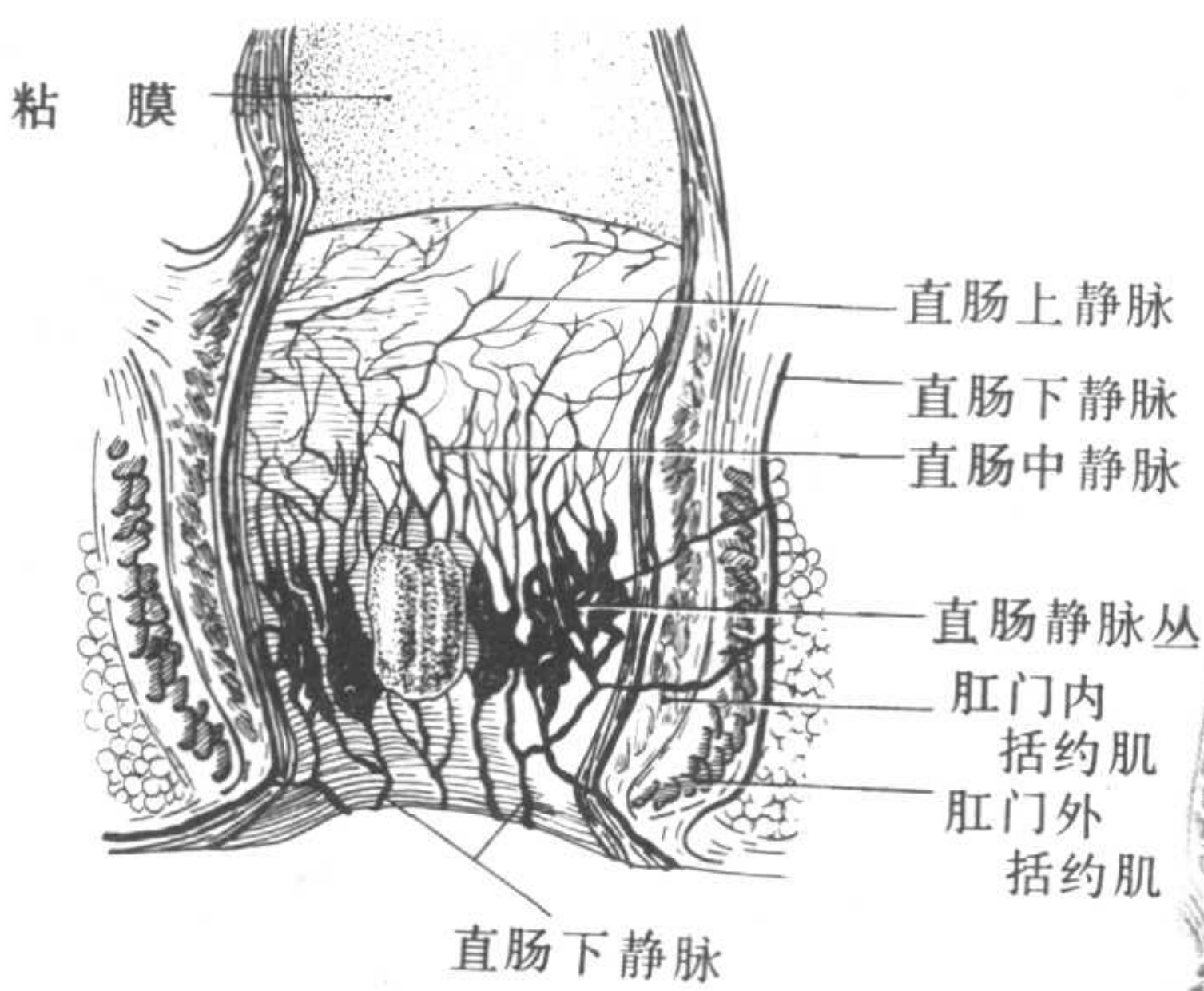
215. 阑尾常见位置



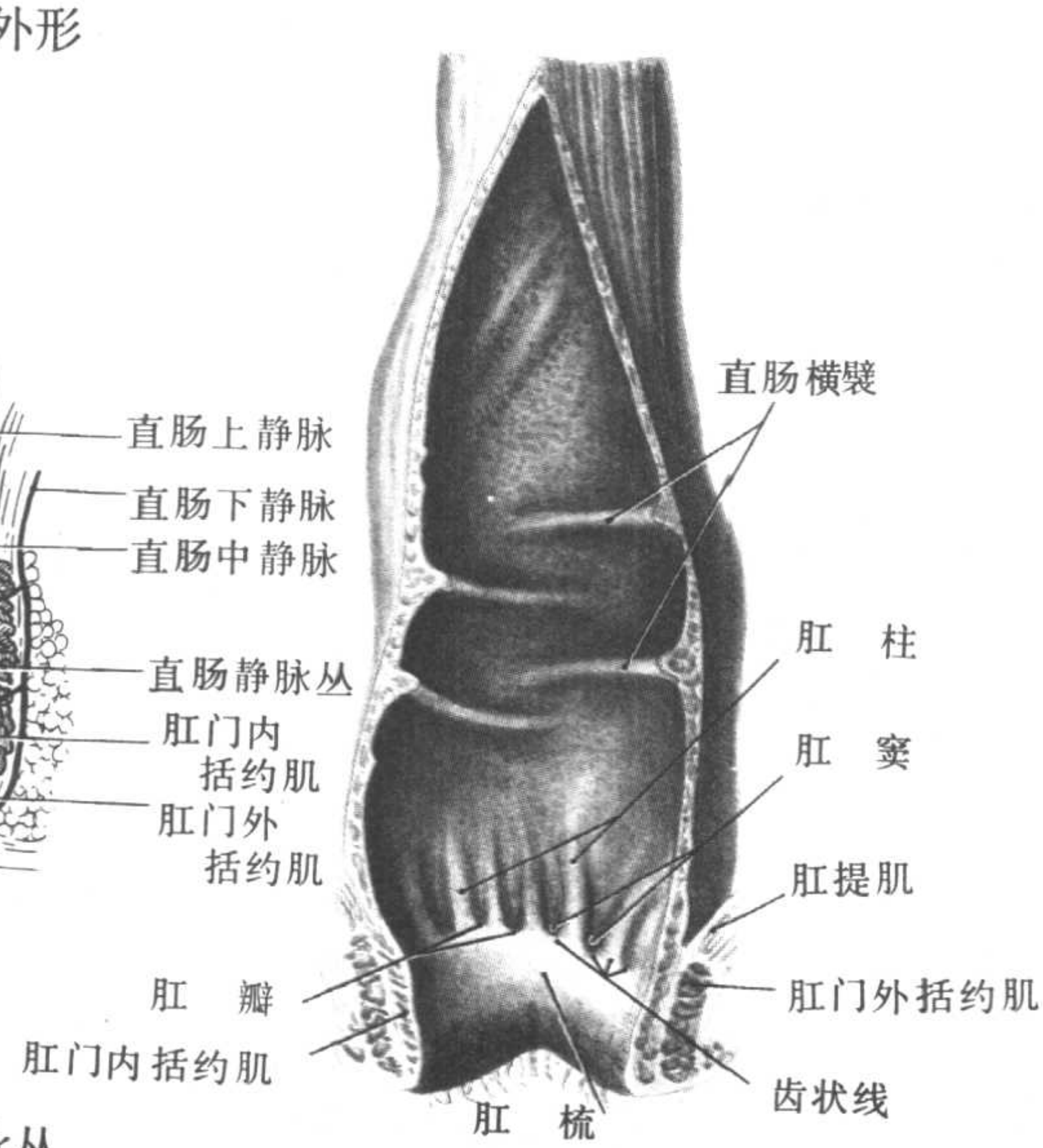
216. 直肠外形



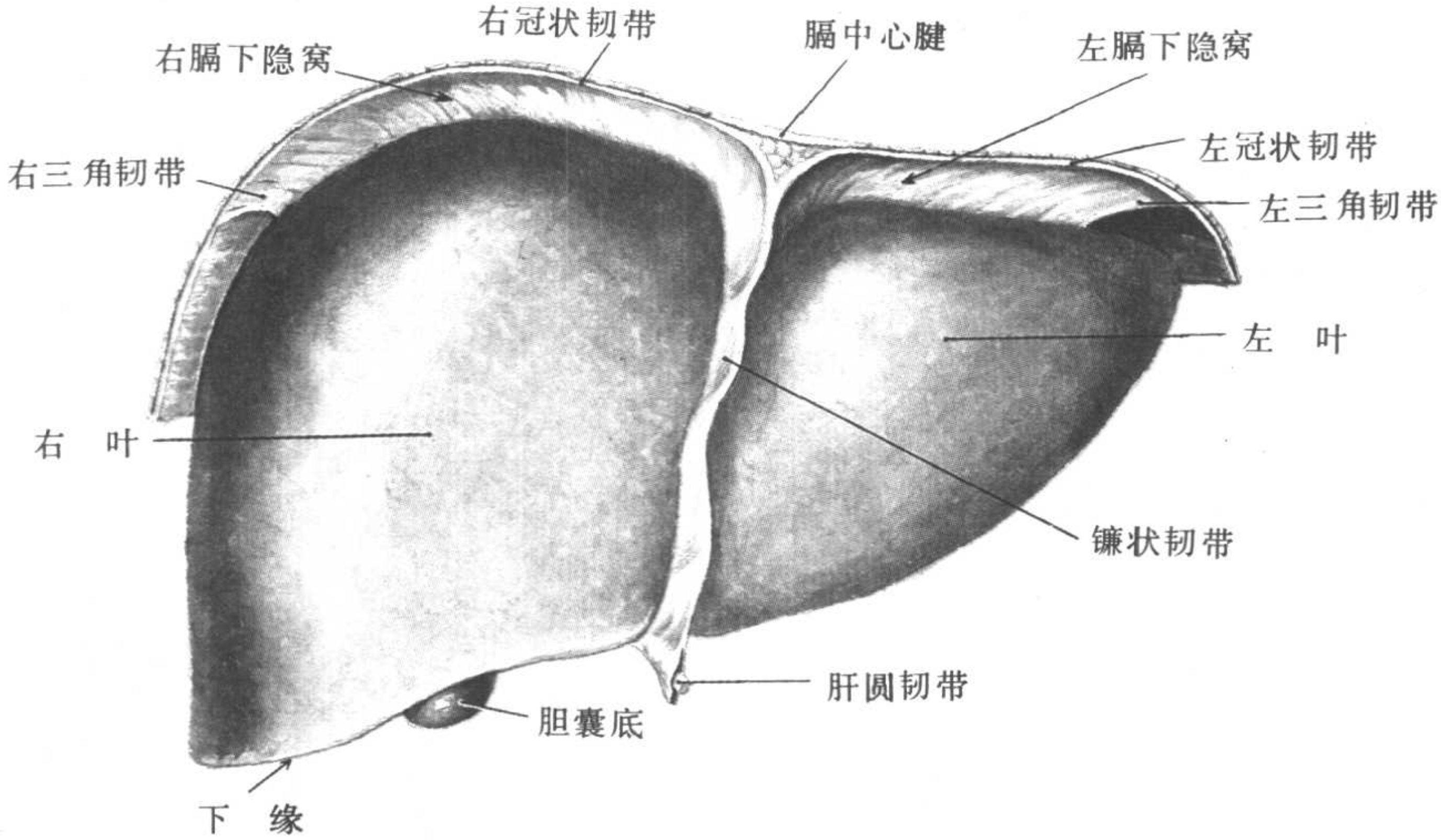
217. 直肠位置和弯曲



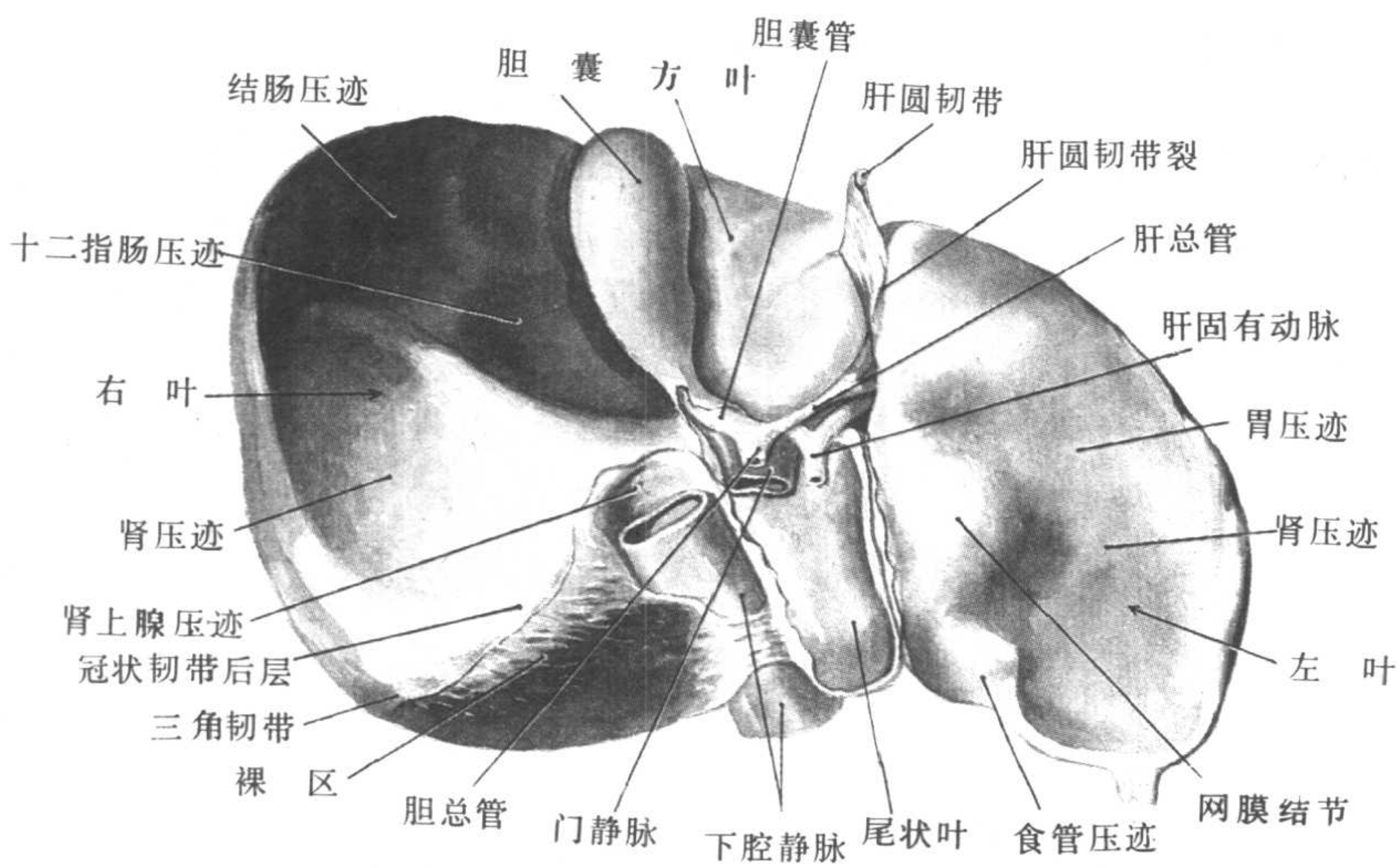
218. 直肠静脉丛



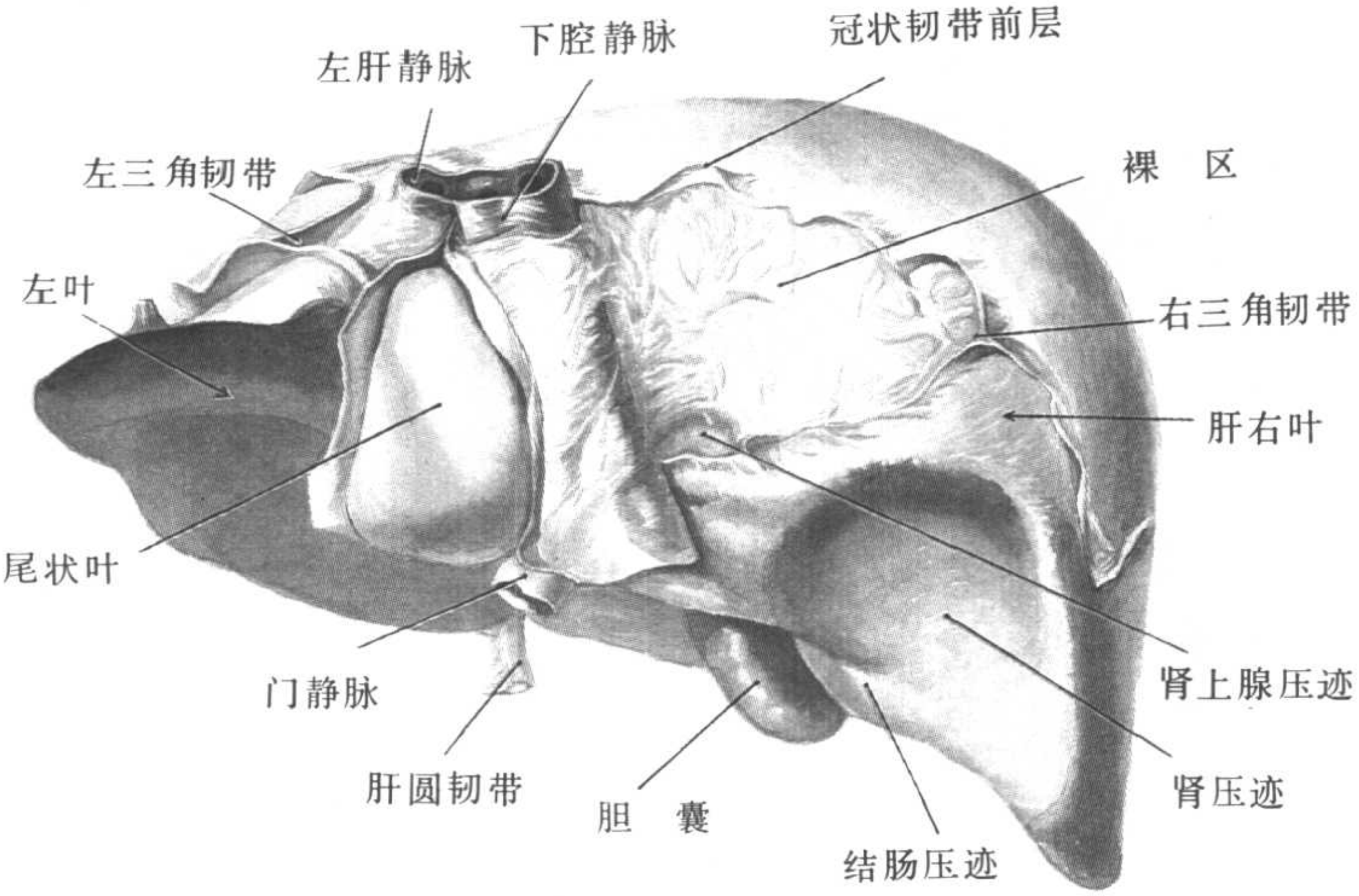
219. 直肠内面



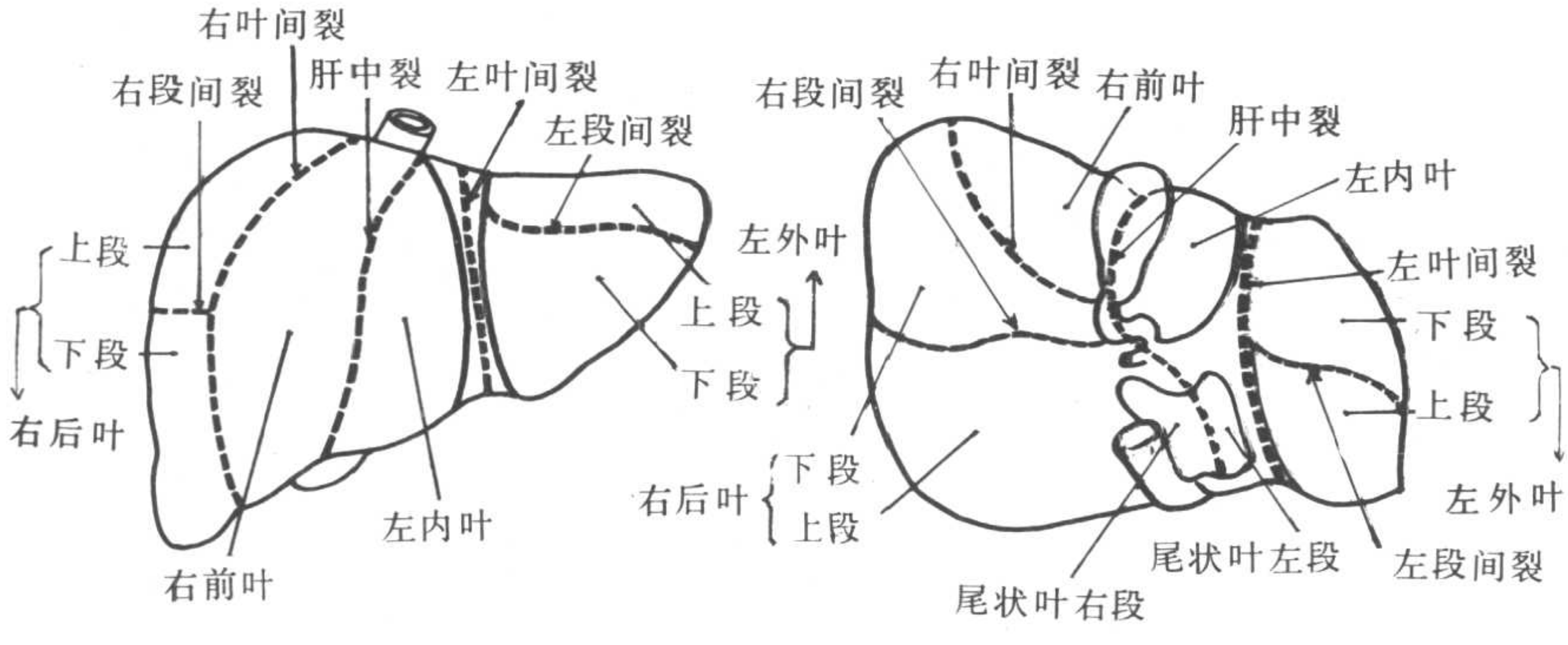
220. 肝的膈面（前上面）



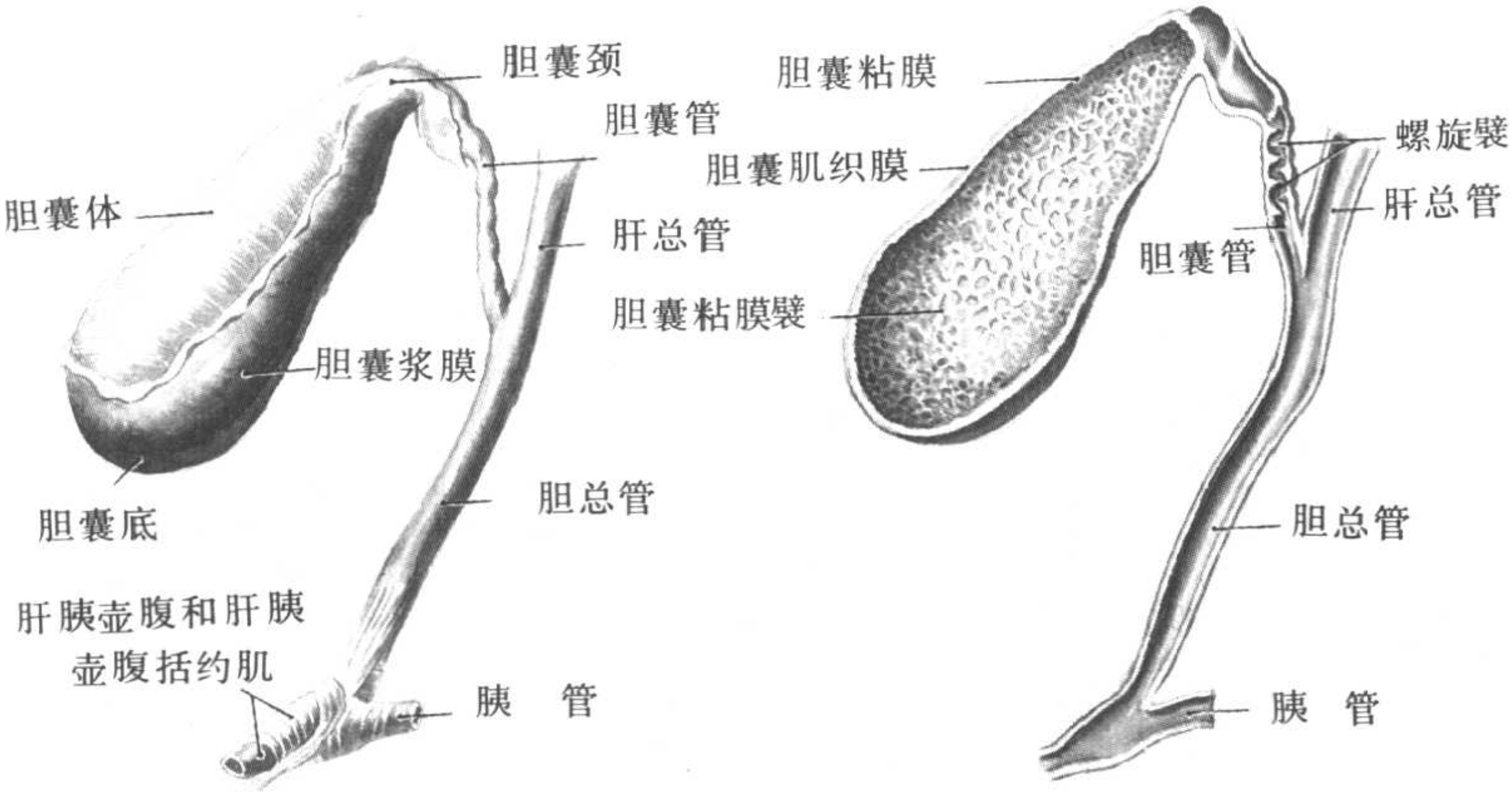
221. 肝的脏面（后下面）



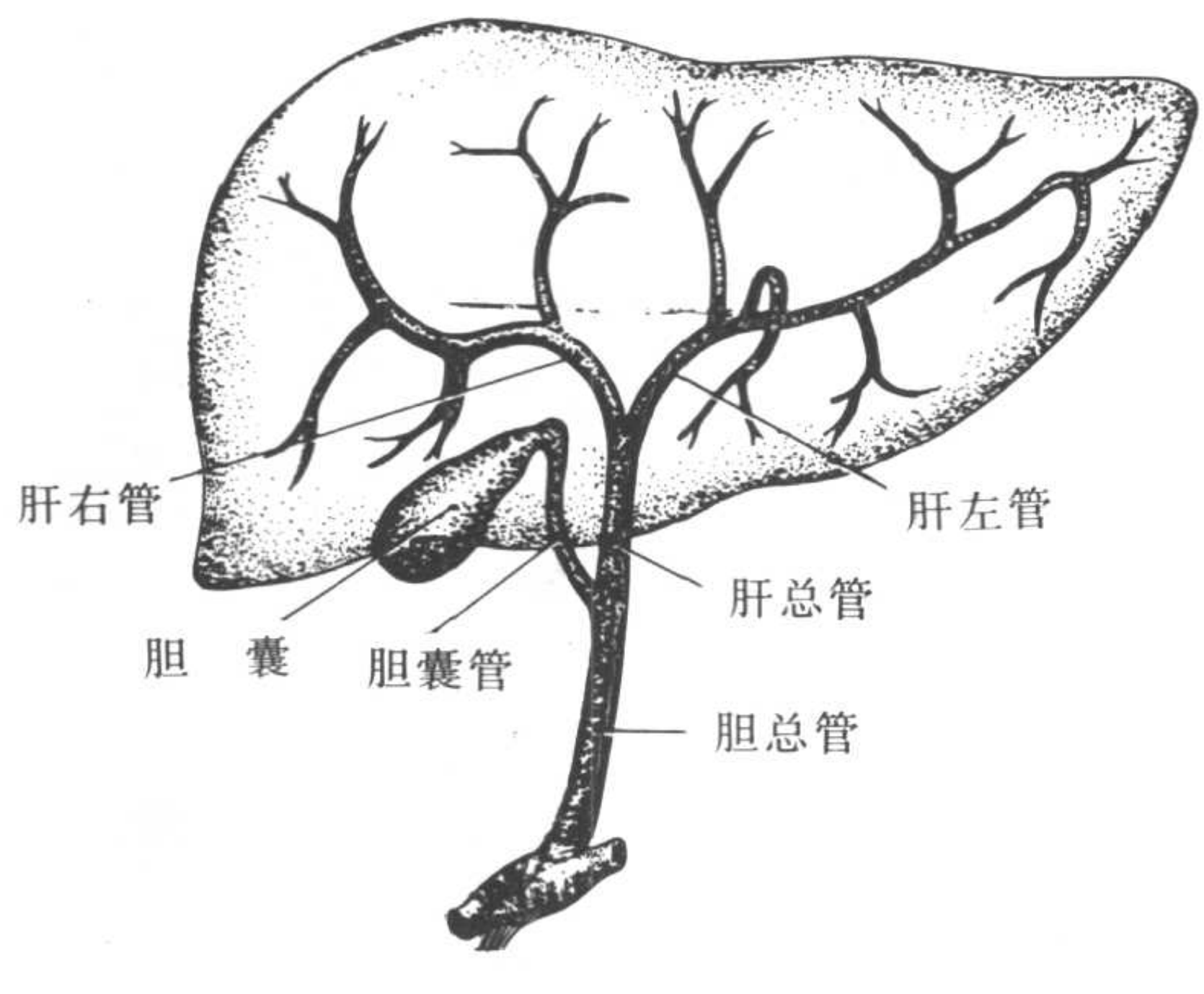
222. 肝的后面



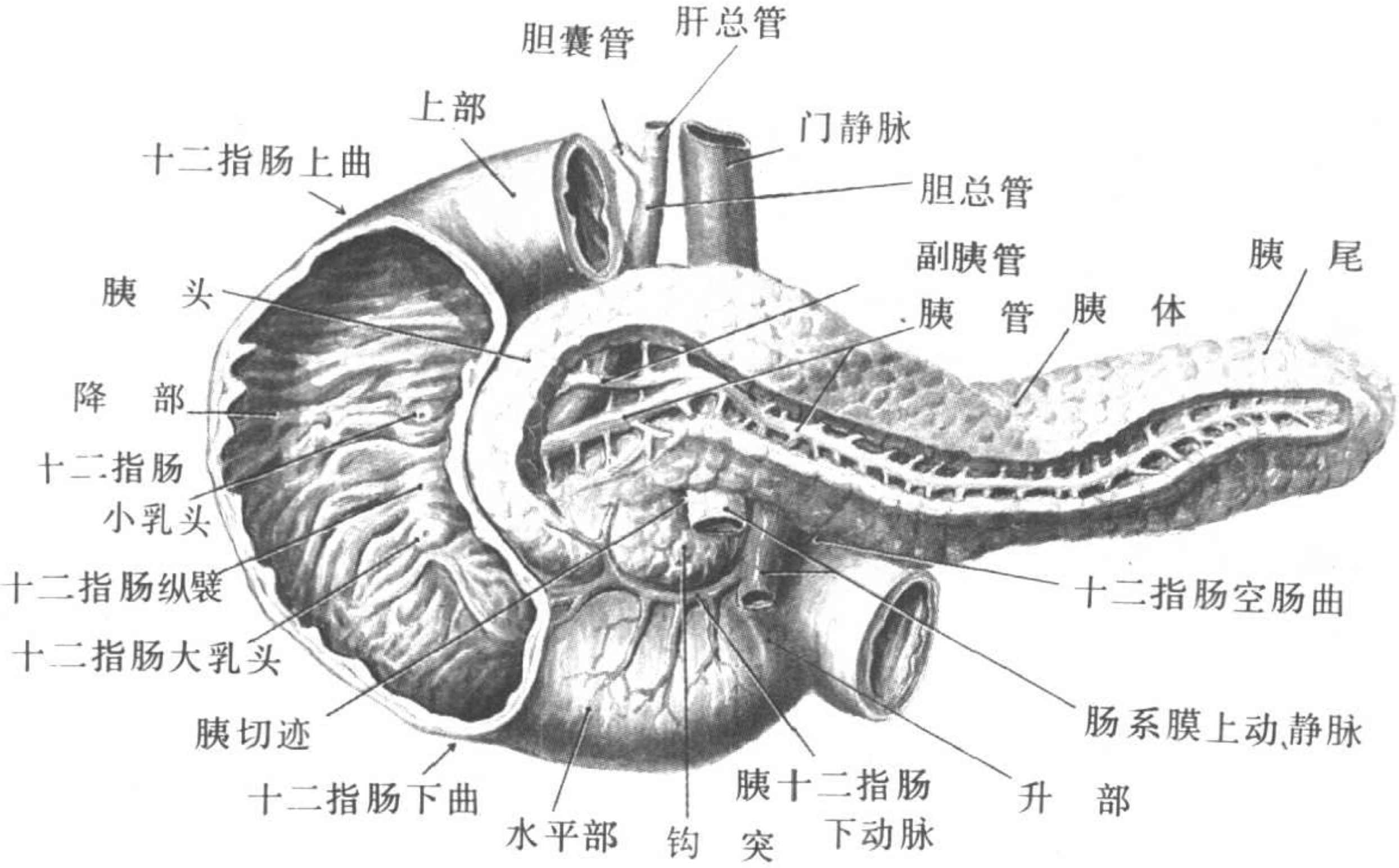
223. 肝的分叶与分段



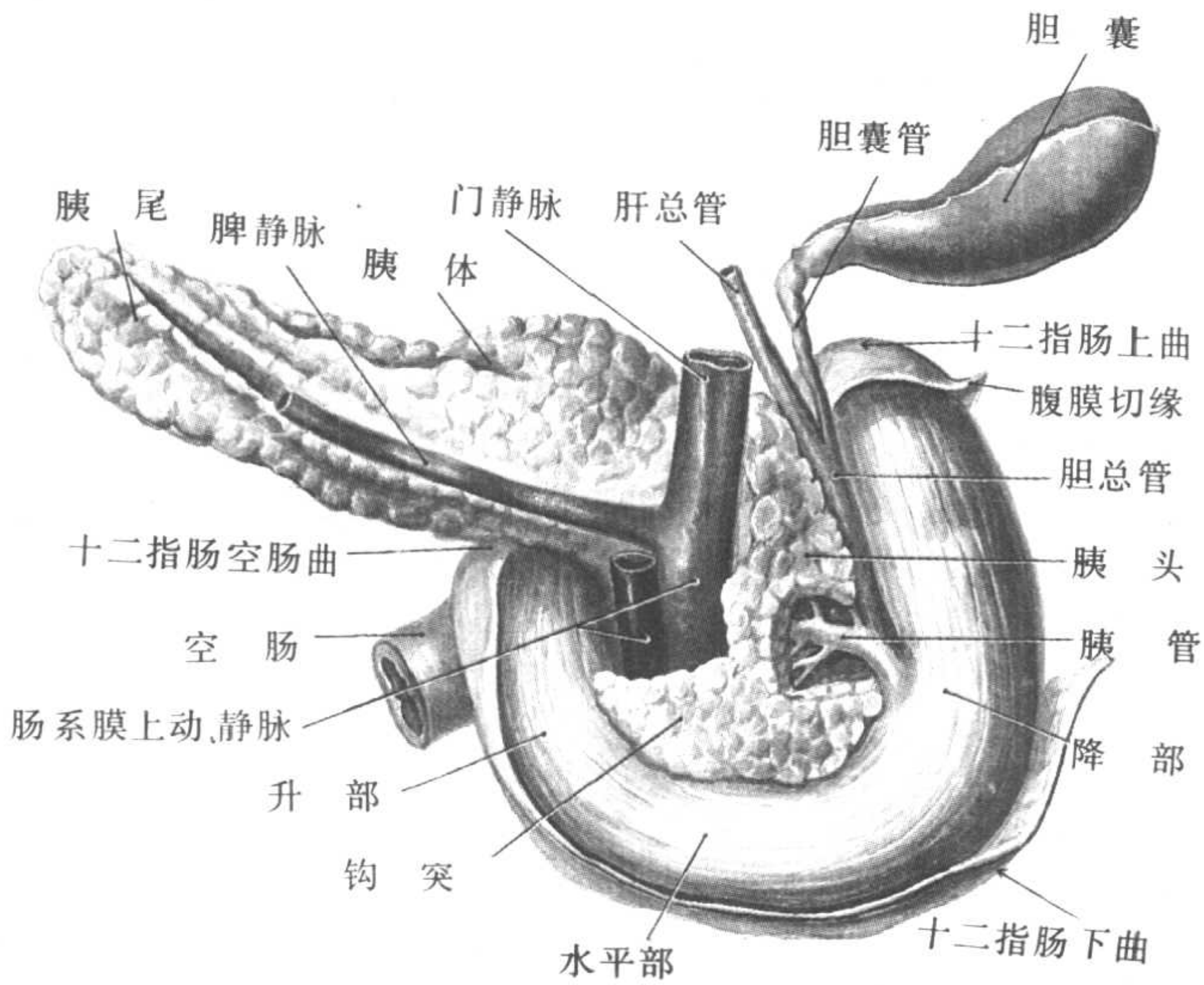
224. 胆 囊



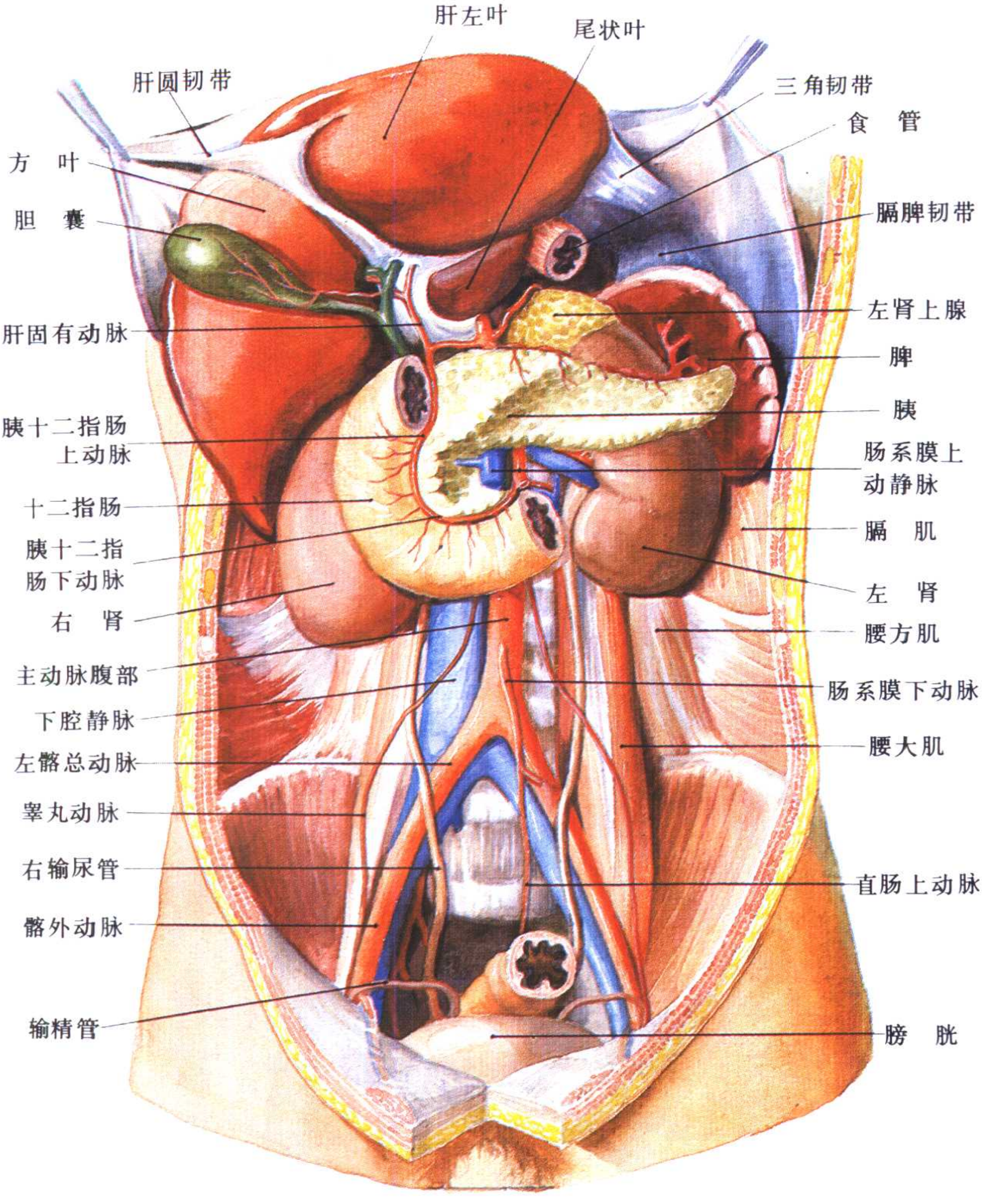
225. 输胆管道



226. 胆总管、胰管及其开口

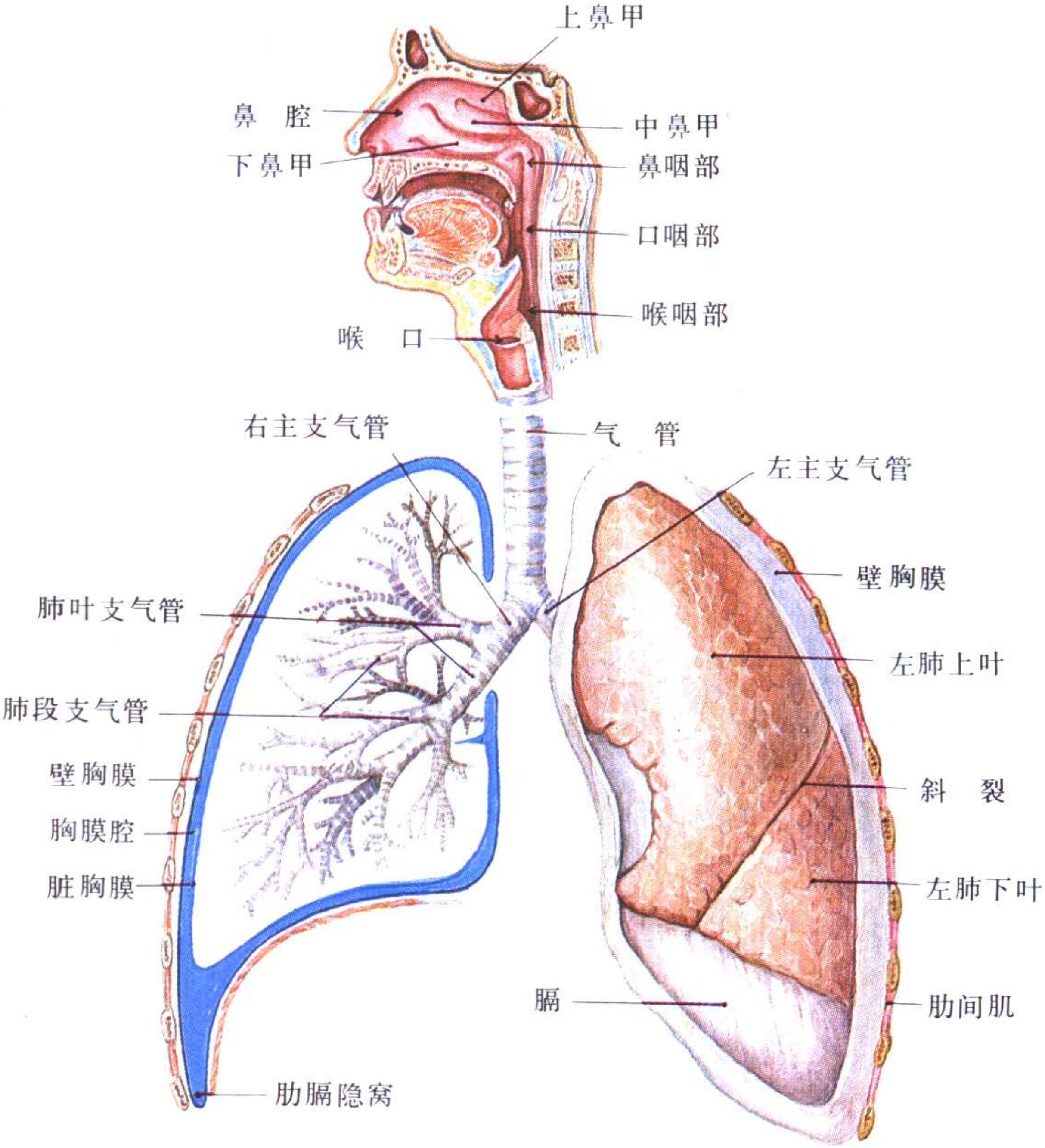


227. 胰和十二指肠 后面

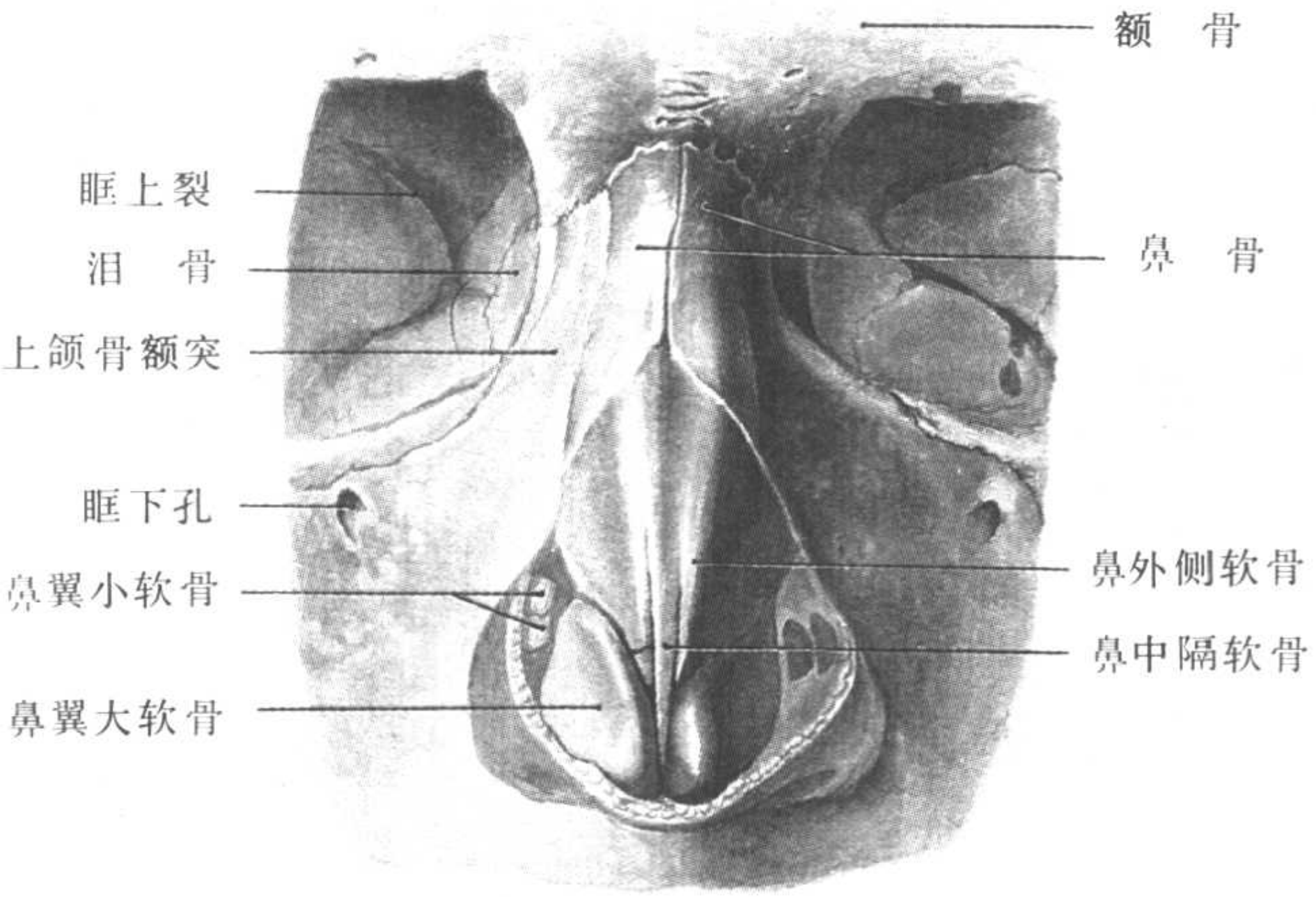


肝左叶
尾状叶
肝圆韧带
三角韧带
食　管
方　叶
膈脾韧带
胆　囊
左肾上腺
肝固有动脉
脾
胰
胰十二指肠
上动脉
肠系膜上
动静脉
十二指肠
膈　肌
胰十二指
肠下动脉
左　肾
右　肾
腰方肌
主动脉腹部
肠系膜下动脉
下腔静脉
腰大肌
左髂总动脉
睾丸动脉
右输尿管
直肠上动脉
髂外动脉
输精管
膀　胱

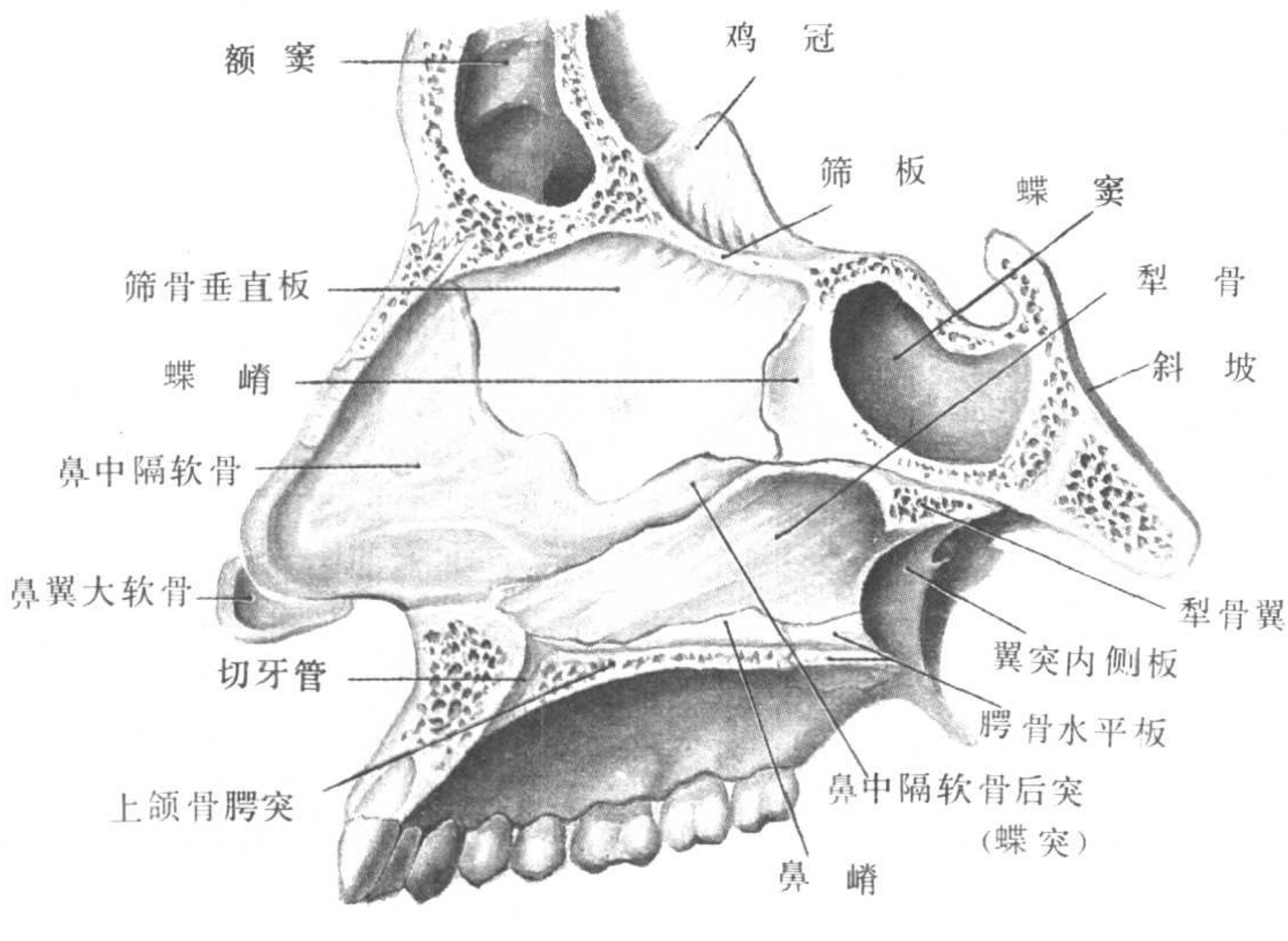
228． 腹上部器官


上鼻甲
鼻 腔
中鼻甲
下鼻甲
鼻咽部
口咽部
喉咽部
喉 口
右主支气管
气 管
左主支气管
壁胸膜
肺叶支气管
左肺上叶
肺段支气管
壁胸膜
斜 裂
胸膜腔
脏胸膜
左肺下叶
膈
肋间肌
肋膈隐窝

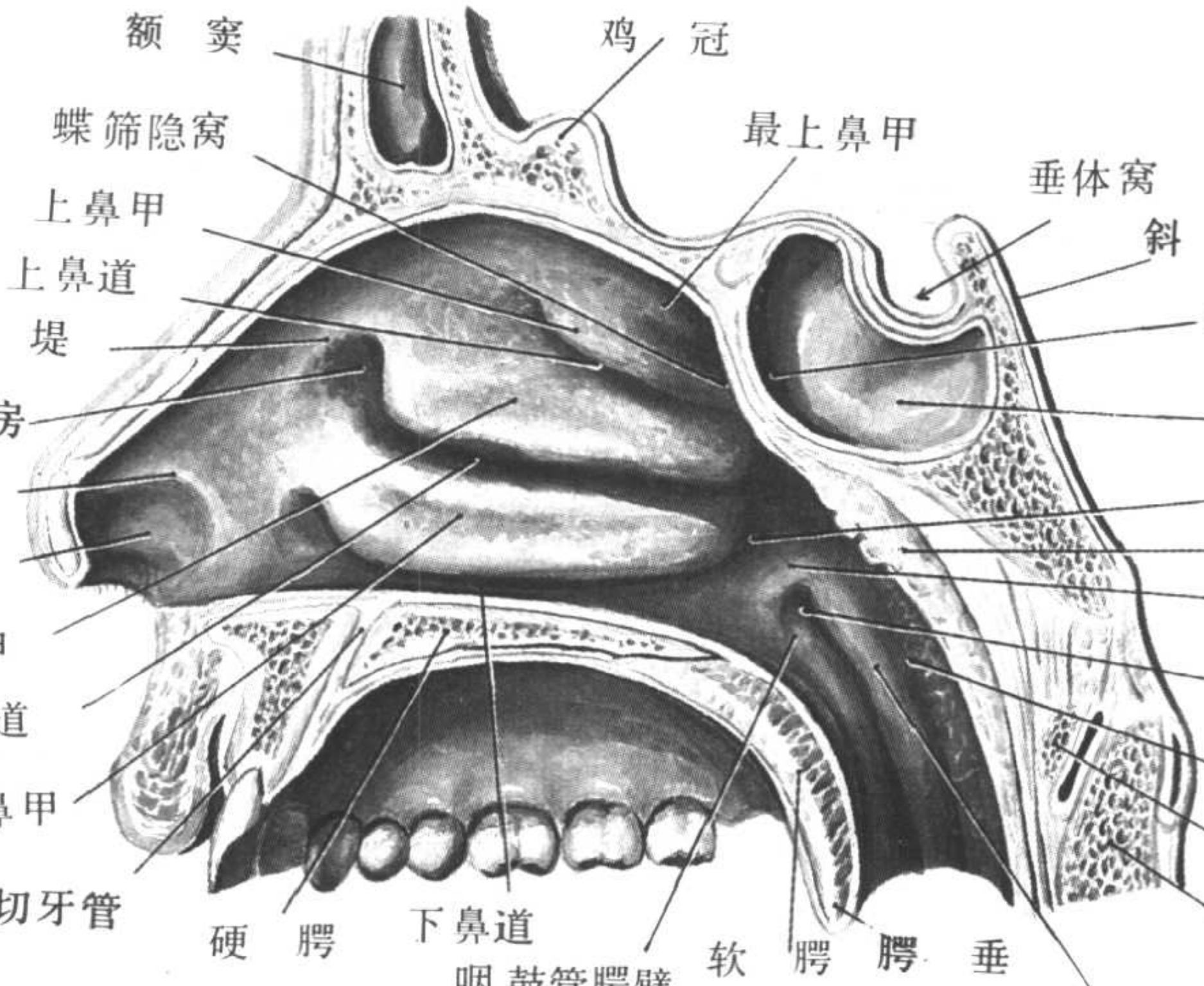
229. 呼吸器概观



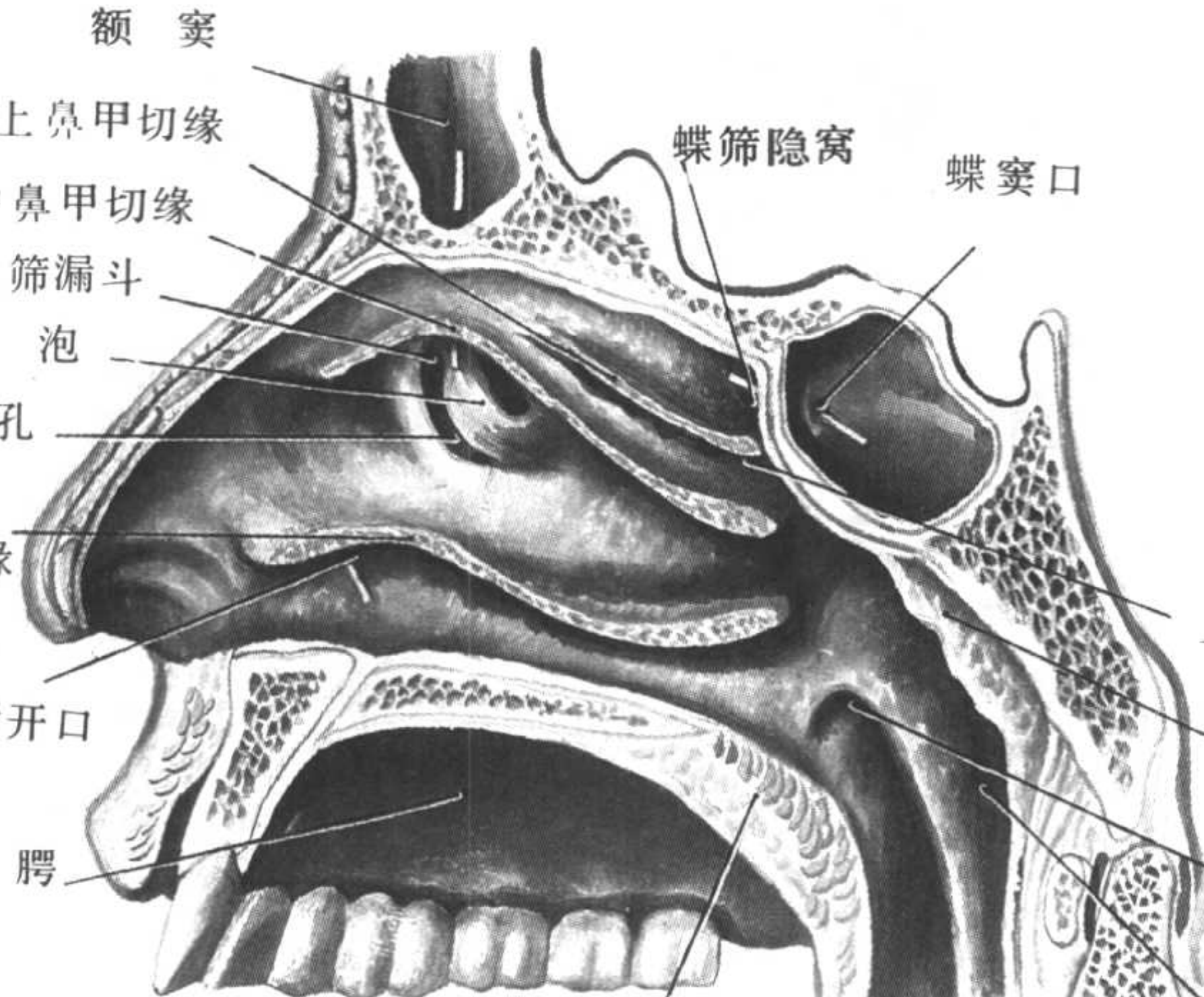
230. 鼻软骨



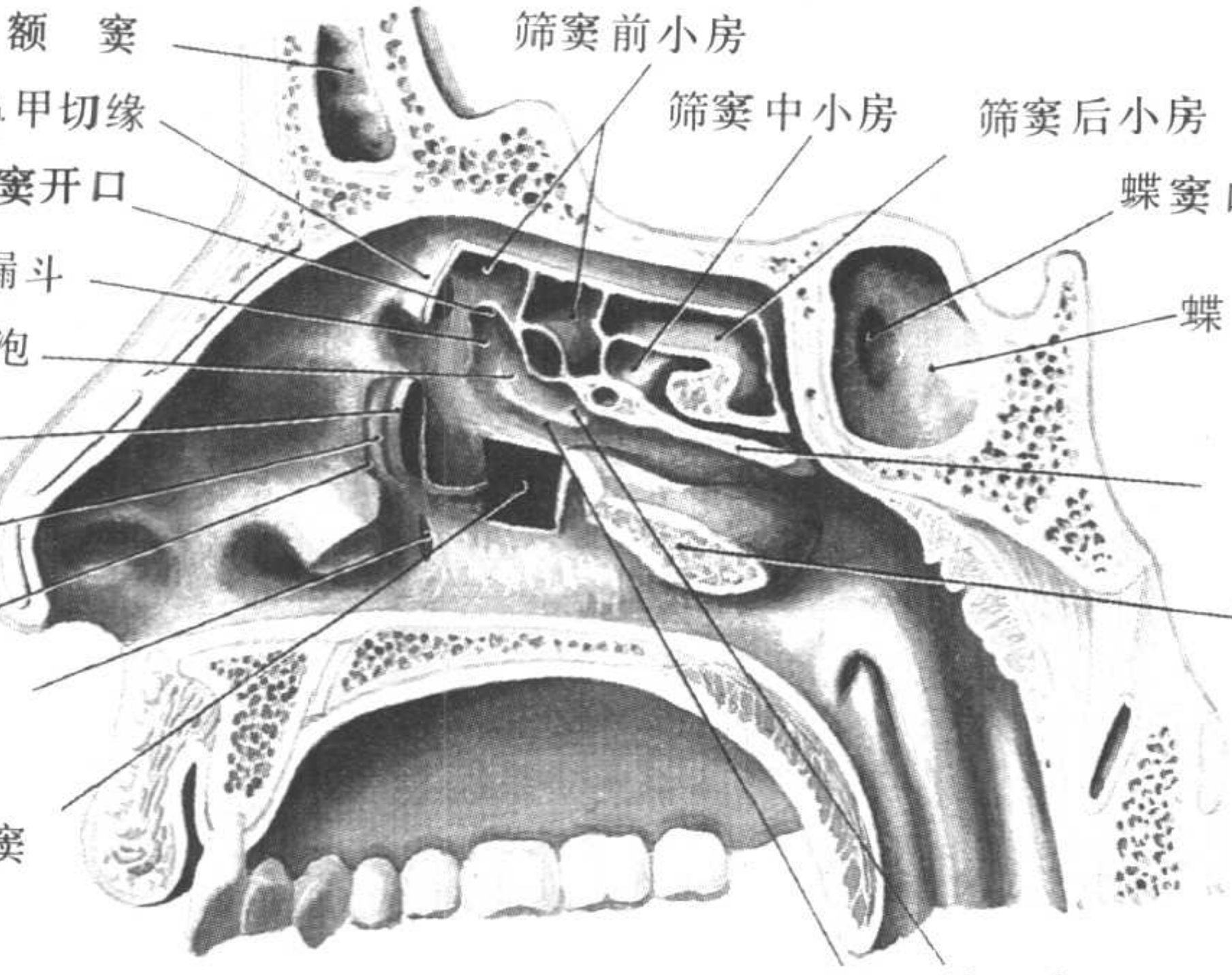
231. 鼻中隔



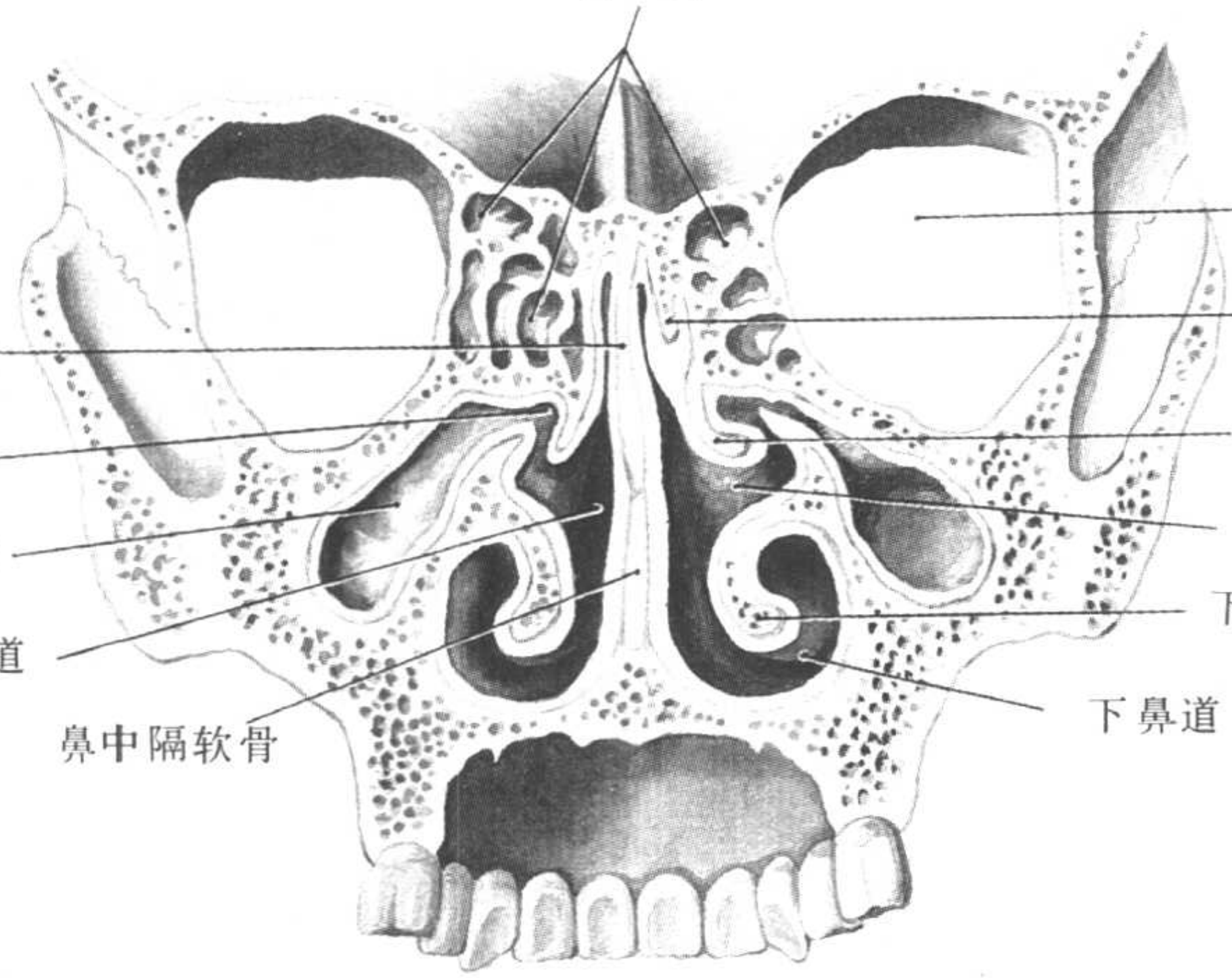
232. 鼻腔外侧壁



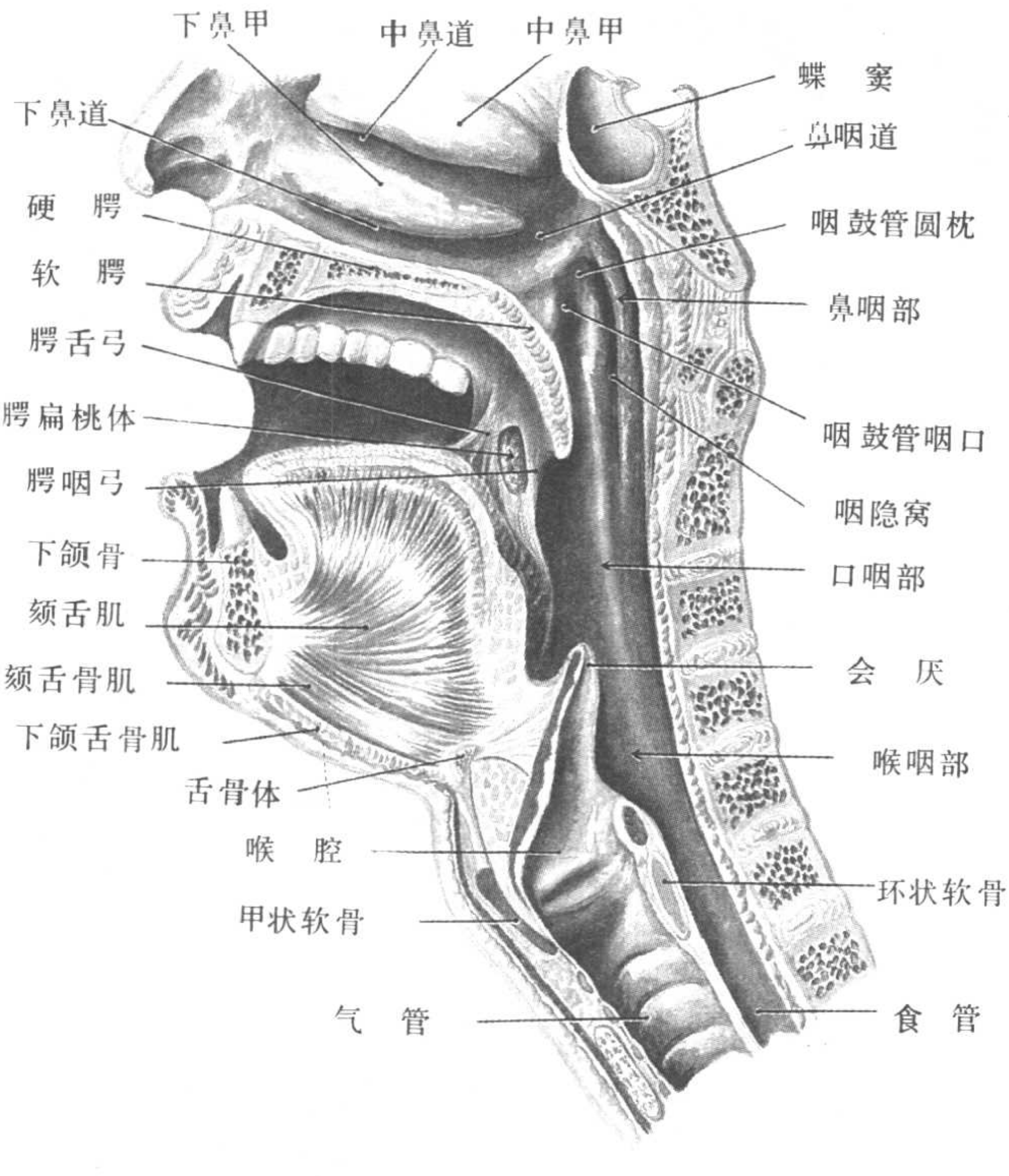
233. 鼻旁窦开口



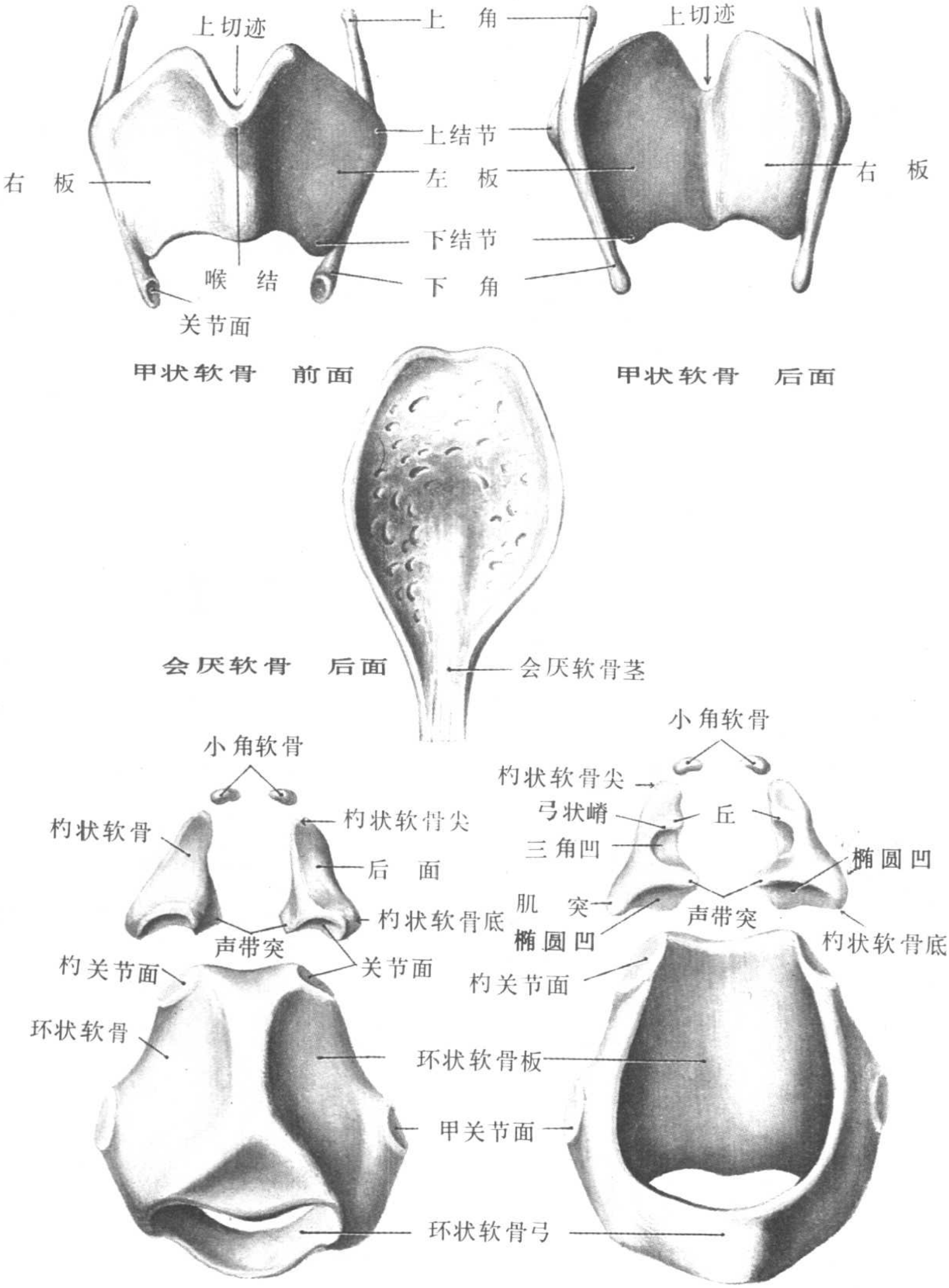
234. 鼻旁窦及鼻旁窦开口



235. 鼻腔额状断 后面



236. 喉和咽正中矢状断

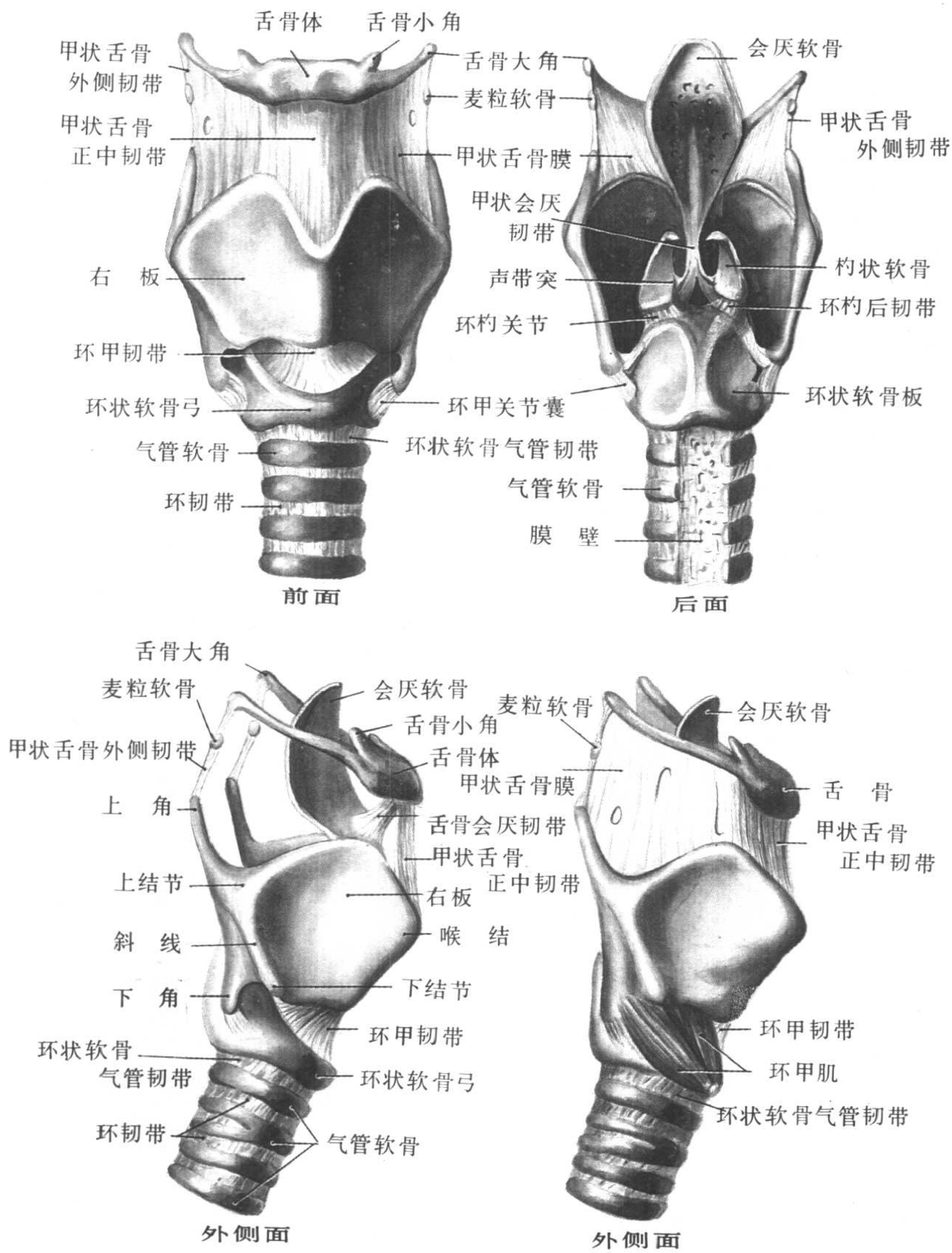


甲状软骨 前面　　**甲状软骨 后面**

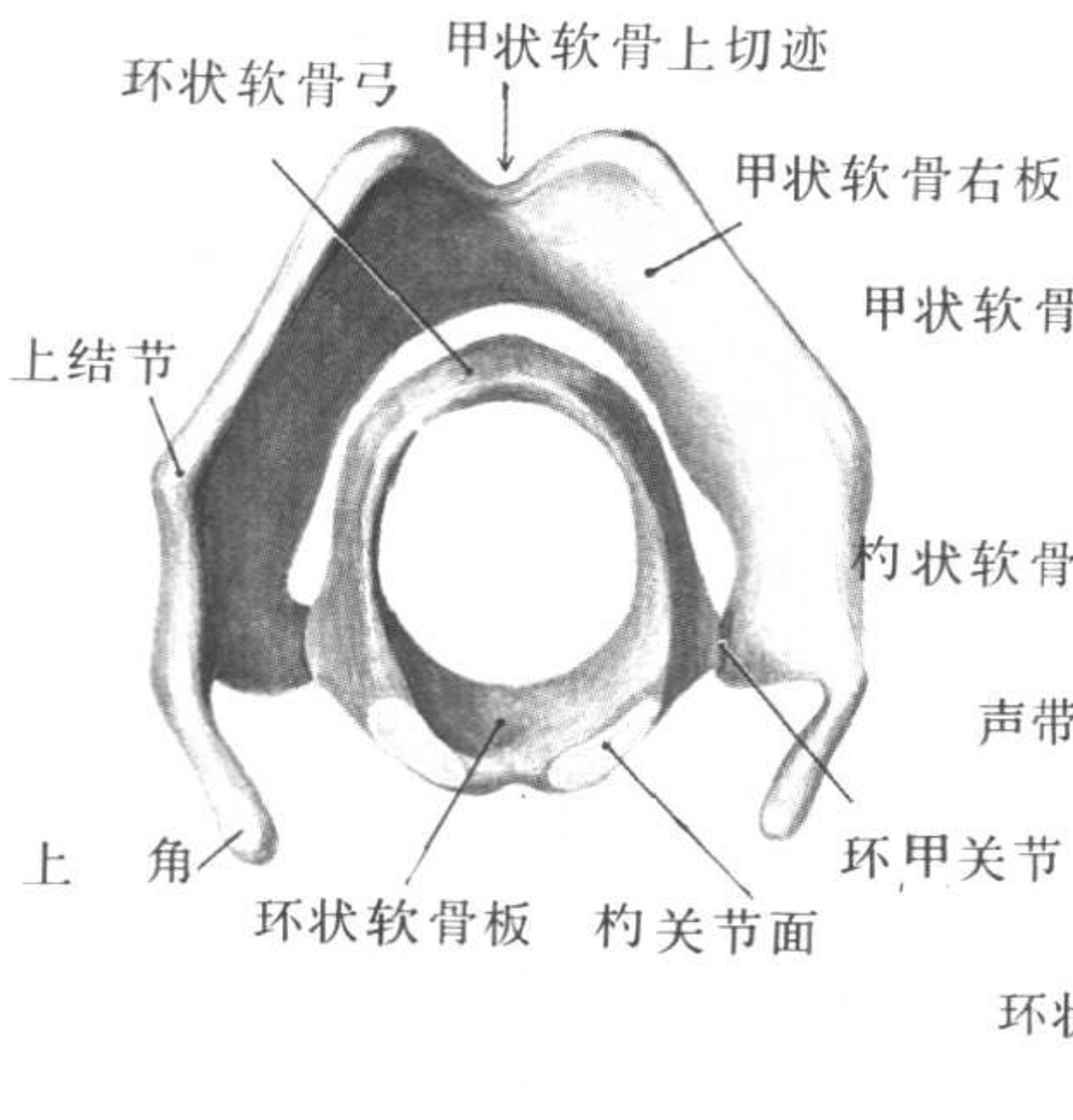
会厌软骨 后面

环状软骨和杓状软骨 后面　　**环状软骨和杓状软骨 前面**

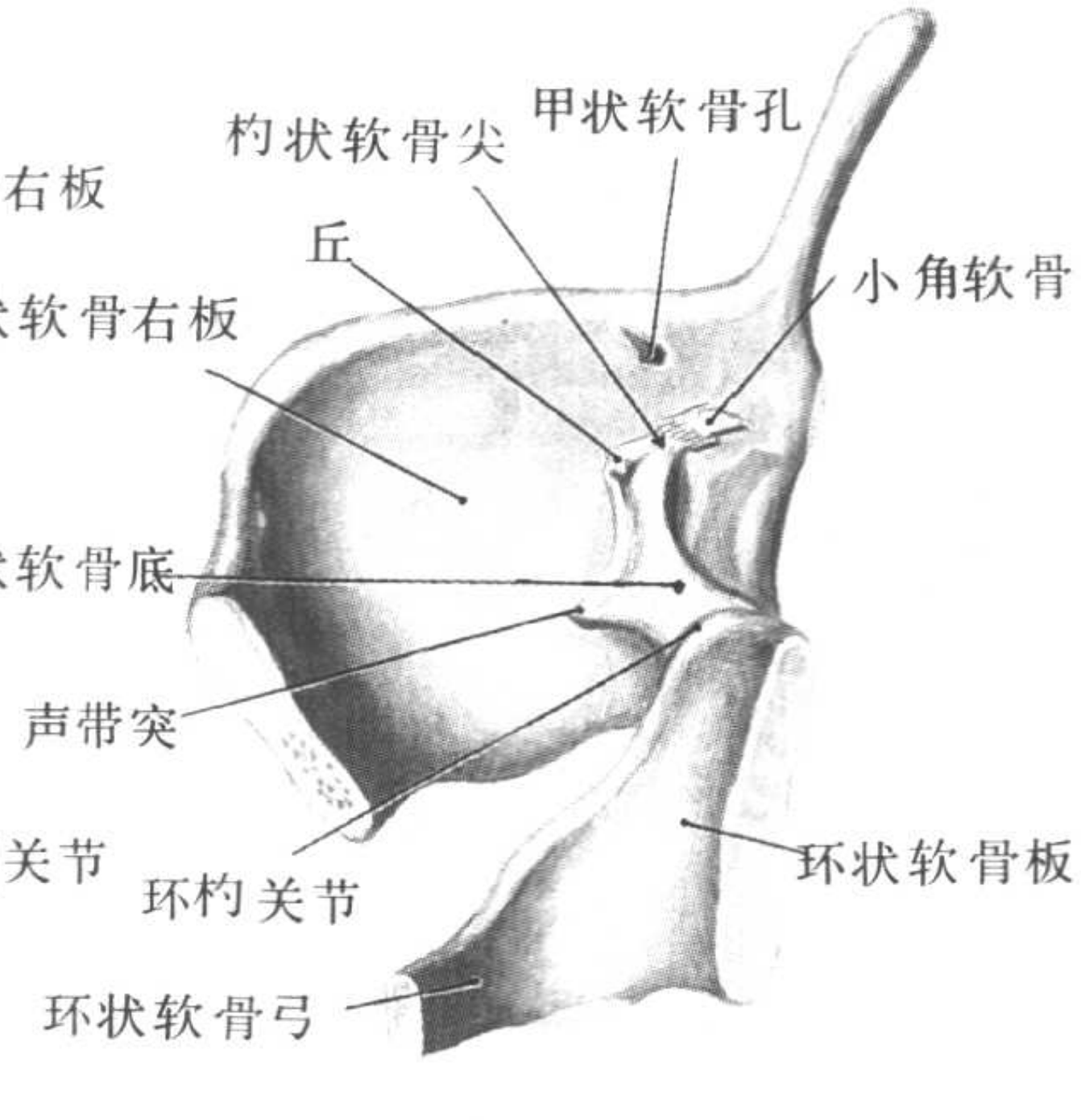
237．喉的软骨


舌骨体
舌骨小角
甲状舌骨
外侧韧带
舌骨大角
麦粒软骨
甲状舌骨
正中韧带
甲状舌骨膜
右板
环甲韧带
环状软骨弓
环甲关节囊
气管软骨
环状软骨气管韧带
环韧带
前面
会厌软骨
甲状舌骨
外侧韧带
甲状会厌
韧带
杓状软骨
声带突
环杓后韧带
环杓关节
环状软骨板
气管软骨
膜壁
后面
舌骨大角
麦粒软骨
会厌软骨
舌骨小角
甲状舌骨外侧韧带
舌骨体
上角
舌骨会厌韧带
甲状舌骨
正中韧带
上结节
右板
斜线
喉结
下角
下结节
环甲韧带
环状软骨
气管韧带
环状软骨弓
环韧带
气管软骨
外侧面
麦粒软骨
会厌软骨
甲状舌骨膜
舌骨
甲状舌骨
正中韧带
环甲韧带
环甲肌
环状软骨气管韧带
外侧面

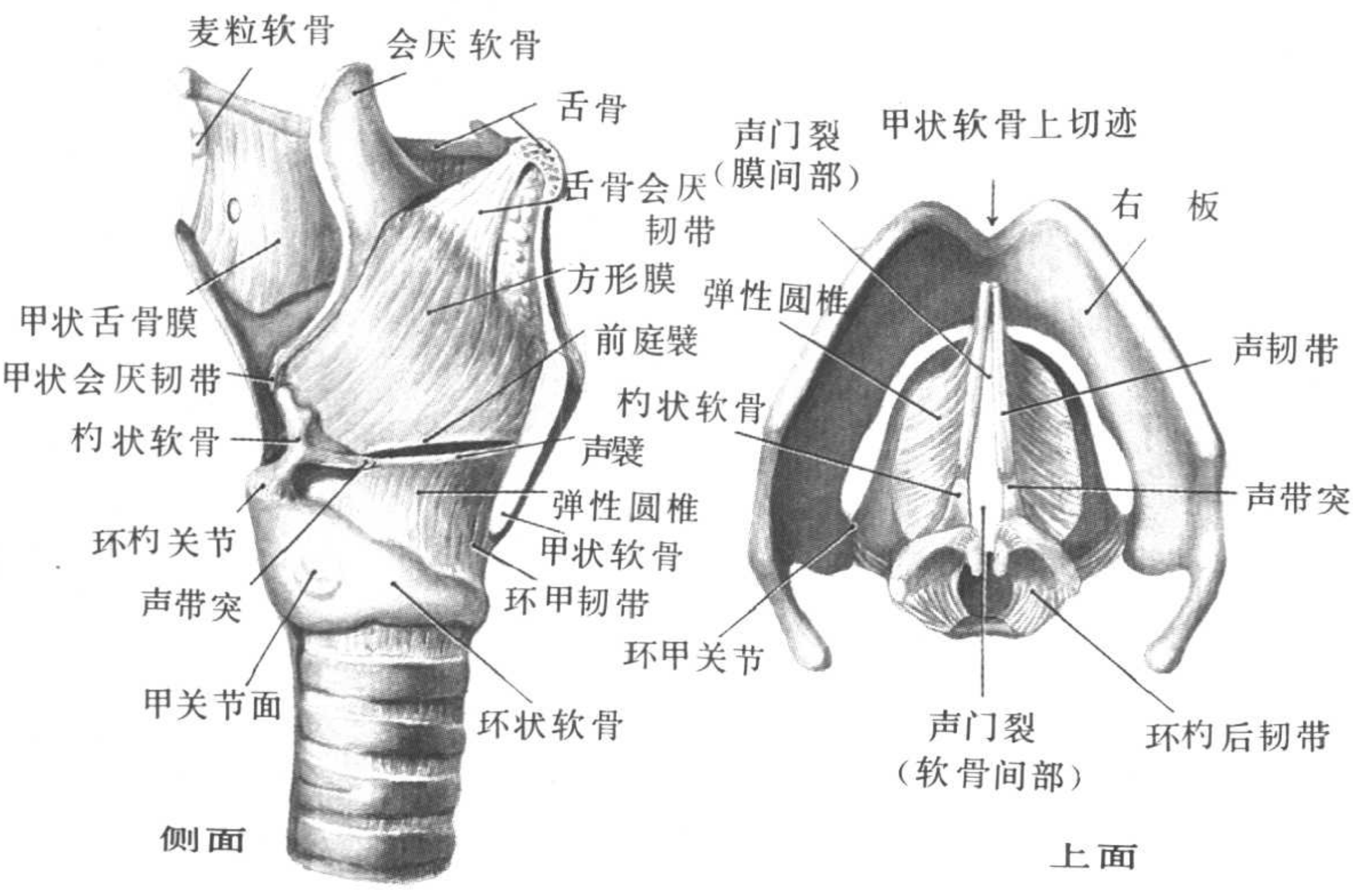
238. 喉的连结



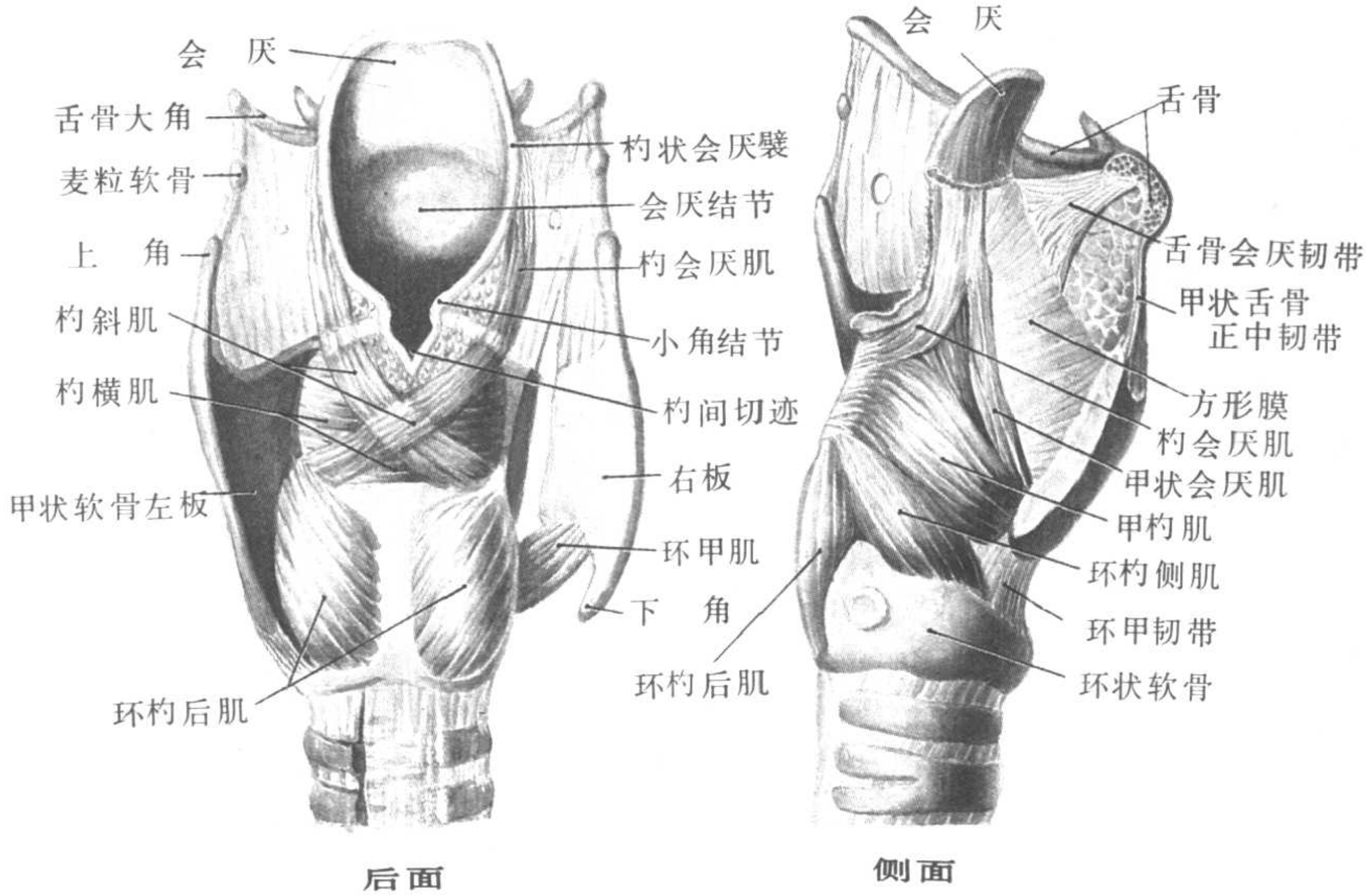
239. 环甲关节



240. 环杓关节



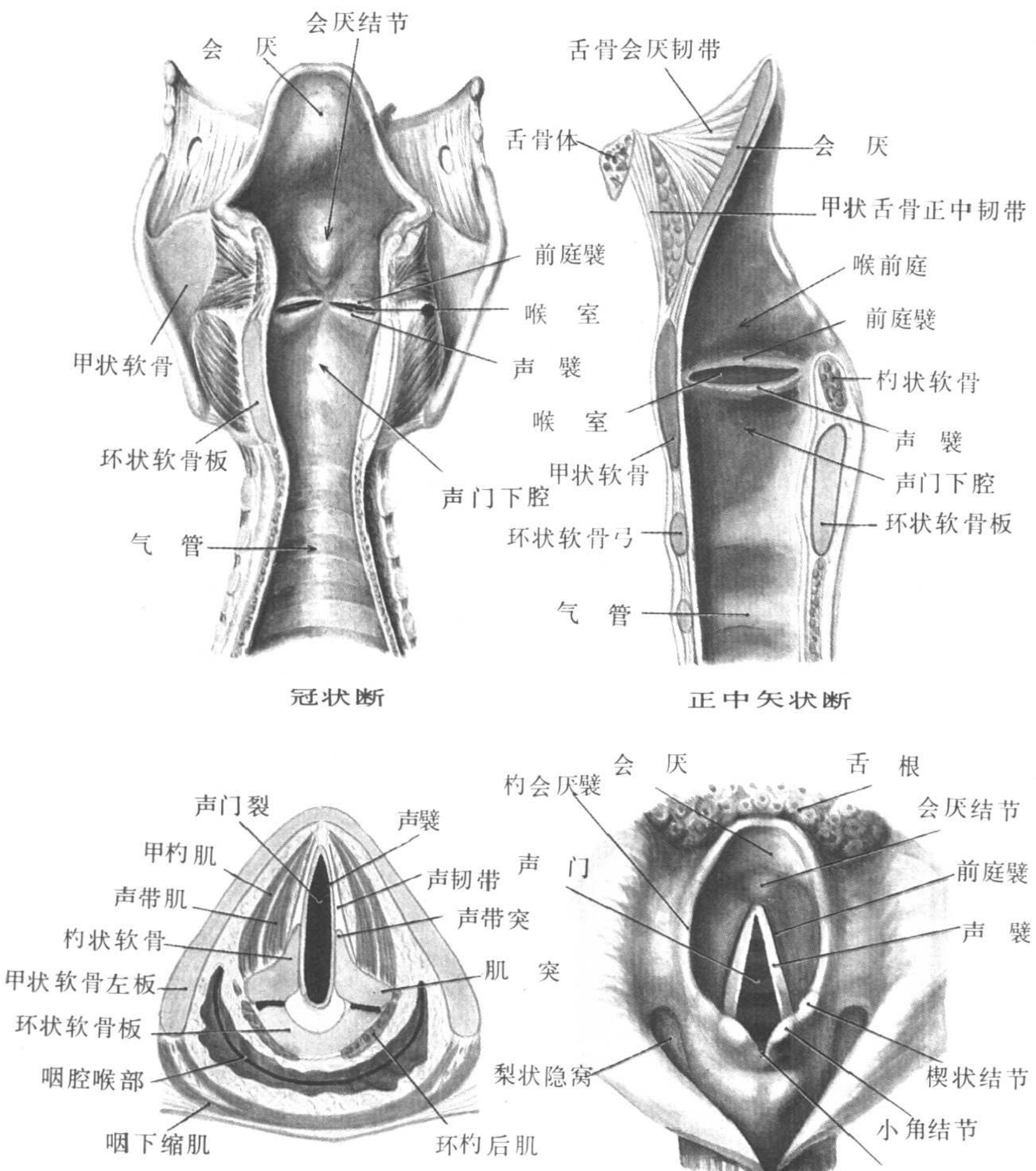
241. 弹性圆锥



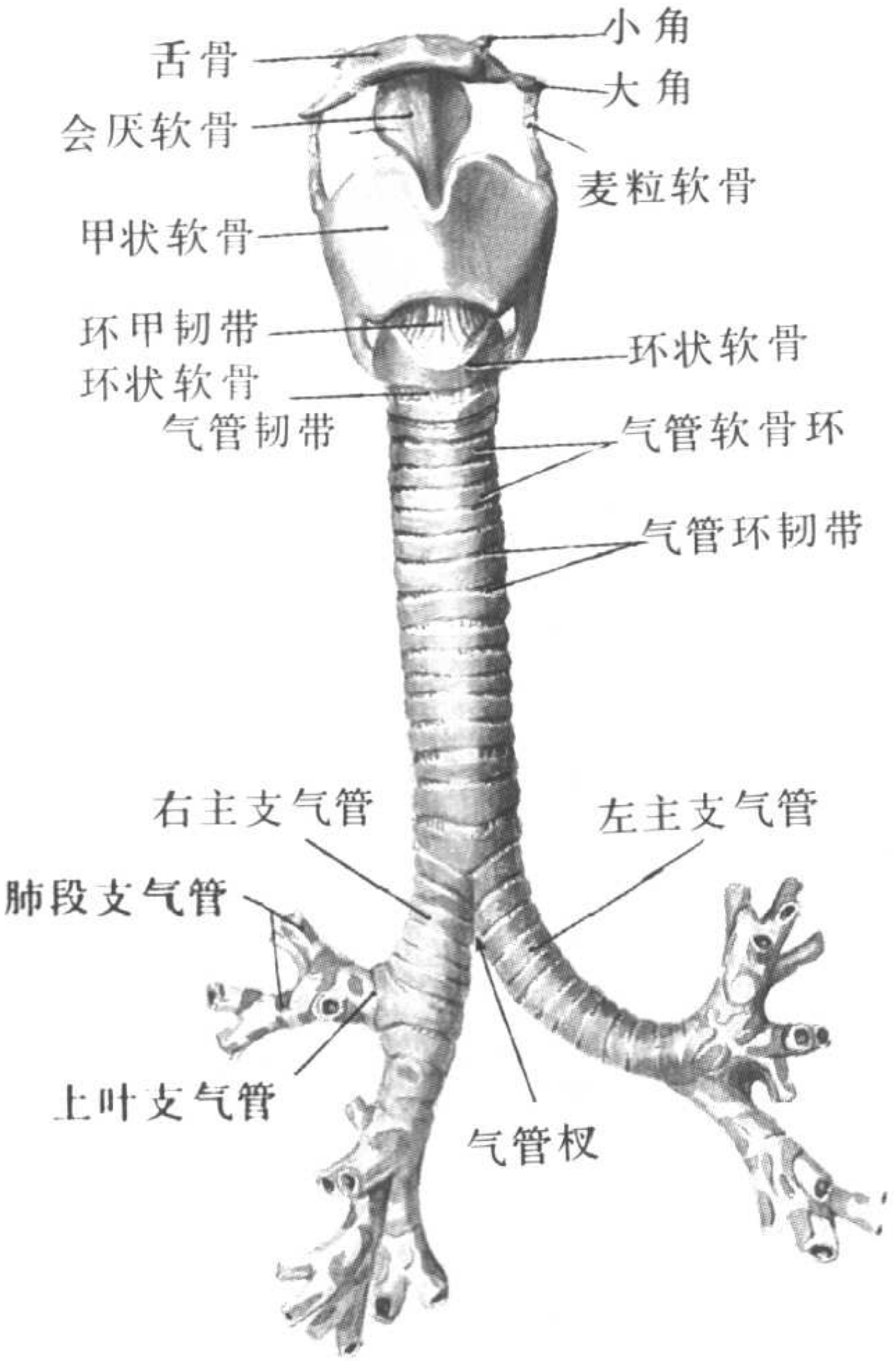
242. 喉 肌



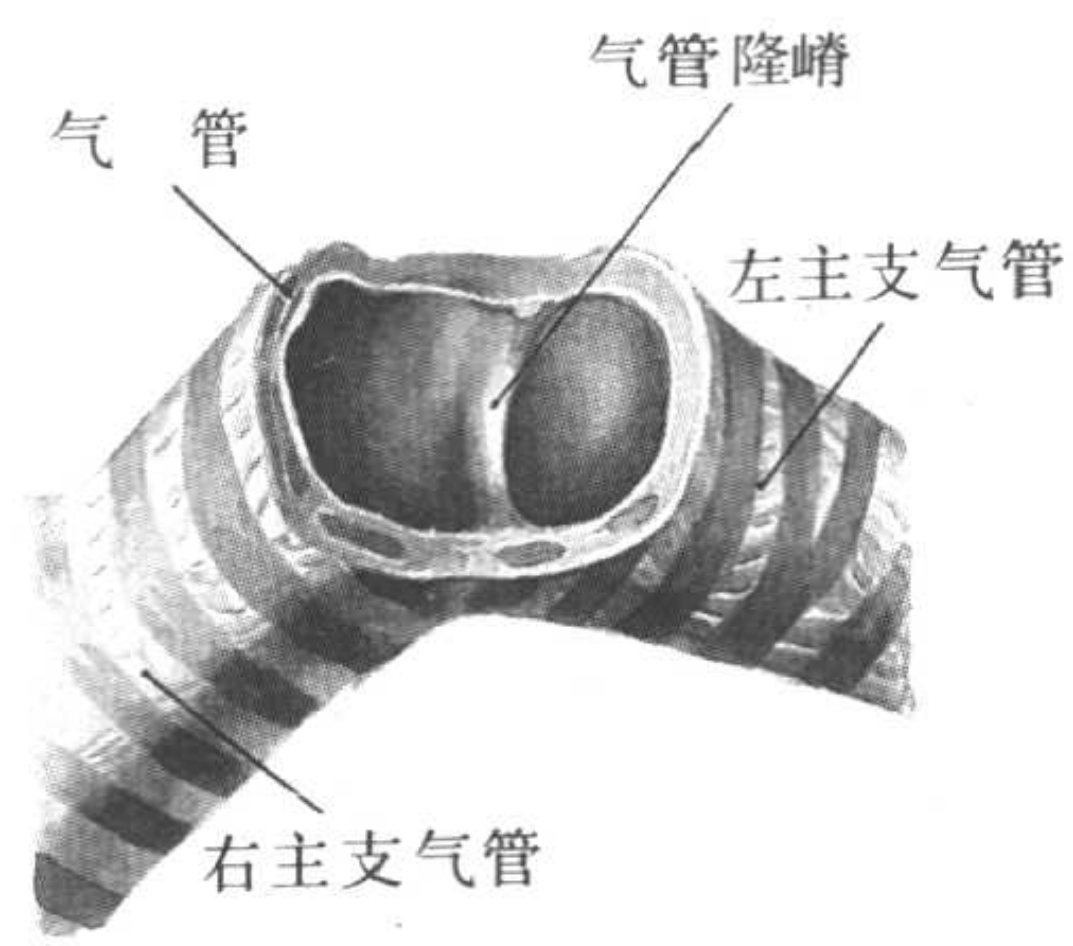
243. 喉肌作用示意图


会厌
会厌结节
前庭襞
喉室
声襞
甲状软骨
环状软骨板
声门下腔
气管
冠状断
舌骨会厌韧带
舌骨体
会厌
甲状舌骨正中韧带
喉前庭
前庭襞
杓状软骨
喉室
声襞
甲状软骨
声门下腔
环状软骨弓
环状软骨板
气管
正中矢状断
声门裂
声襞
甲杓肌
声韧带
声带肌
声带突
杓状软骨
甲状软骨左板
肌突
环状软骨板
咽腔喉部
咽下缩肌
环杓后肌
横断
会厌
舌根
杓会厌襞
会厌结节
声门
前庭襞
声襞
梨状隐窝
楔状结节
小角结节
杓间切迹
喉口

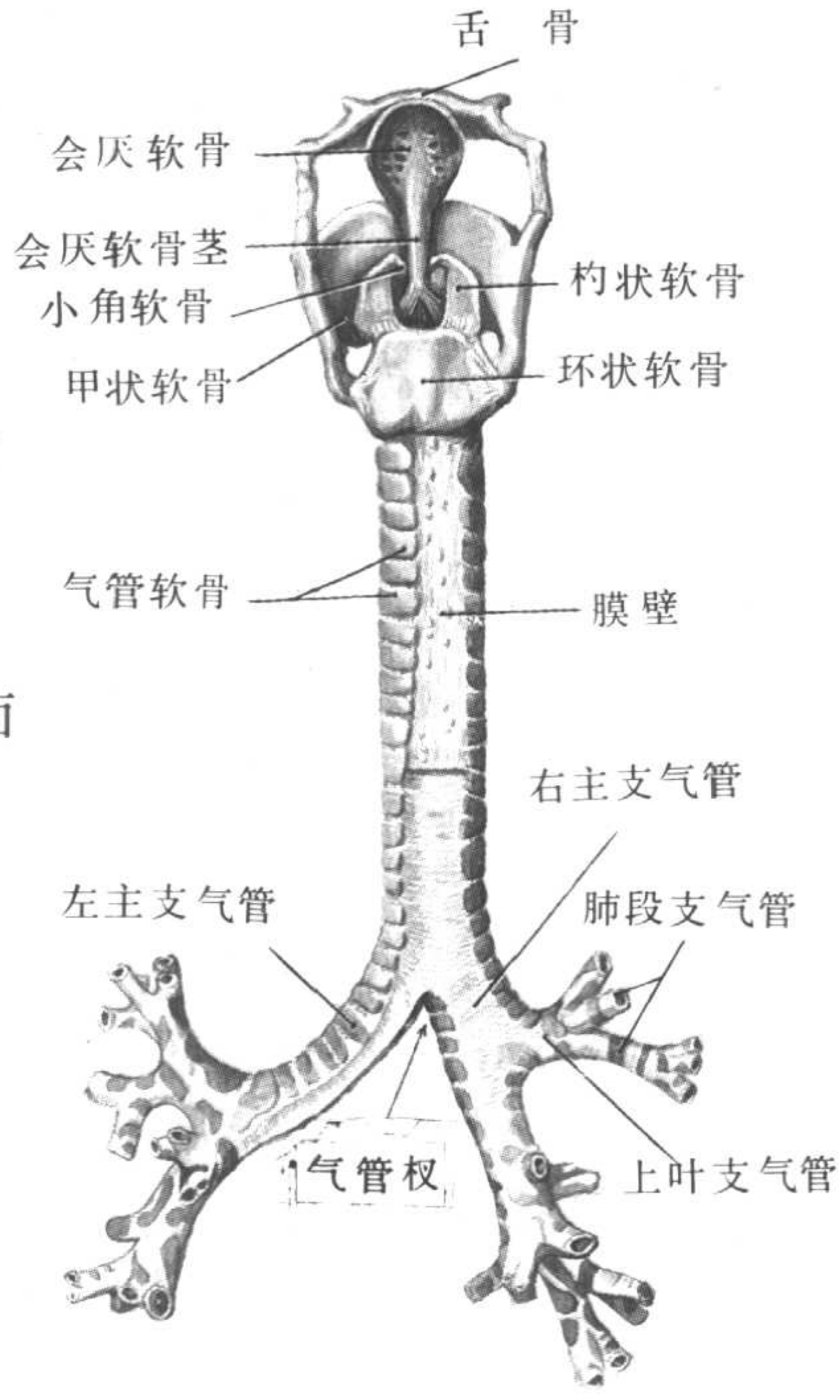
244. 喉 腔



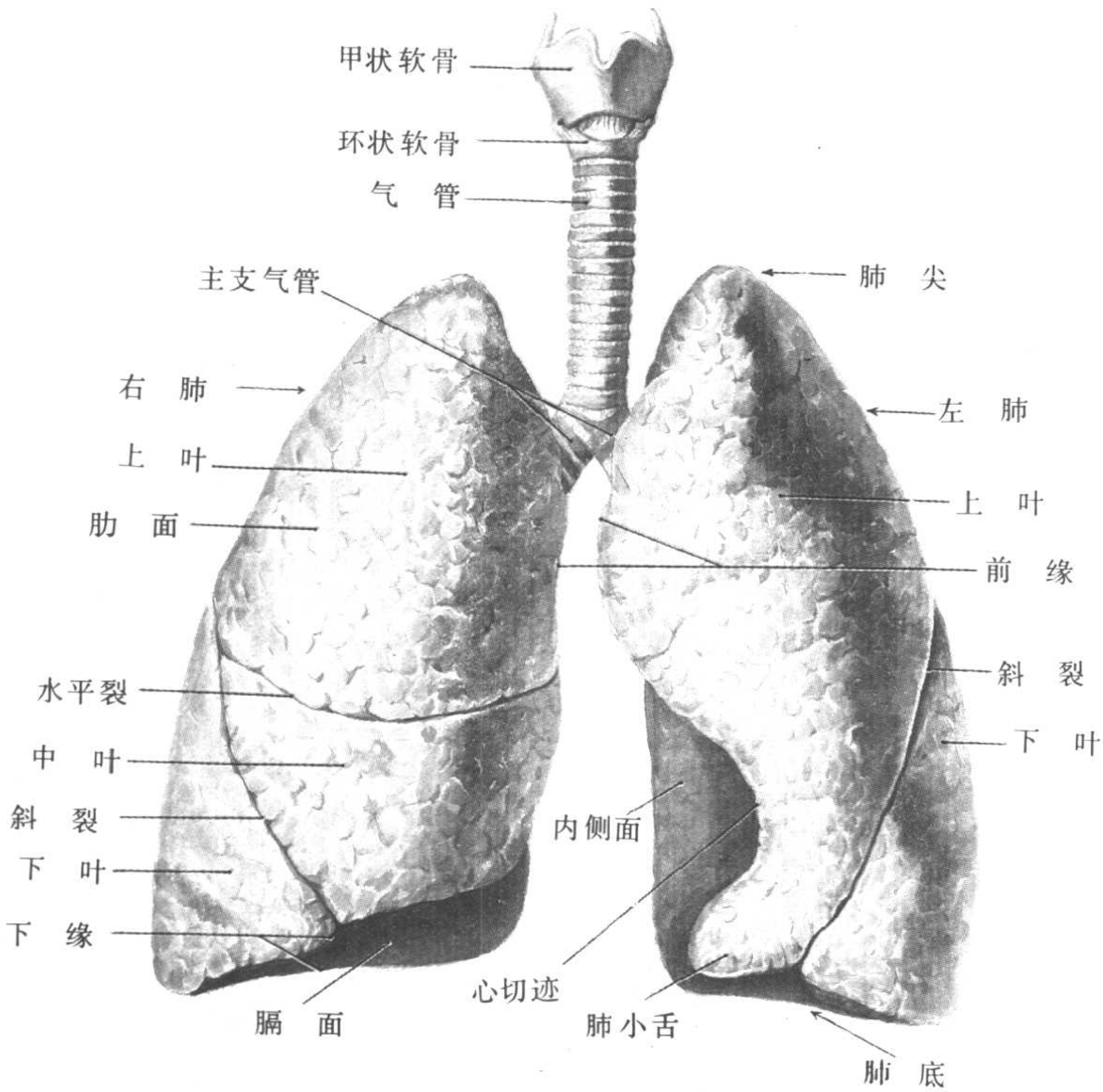
245. 气管和主支气管 前面



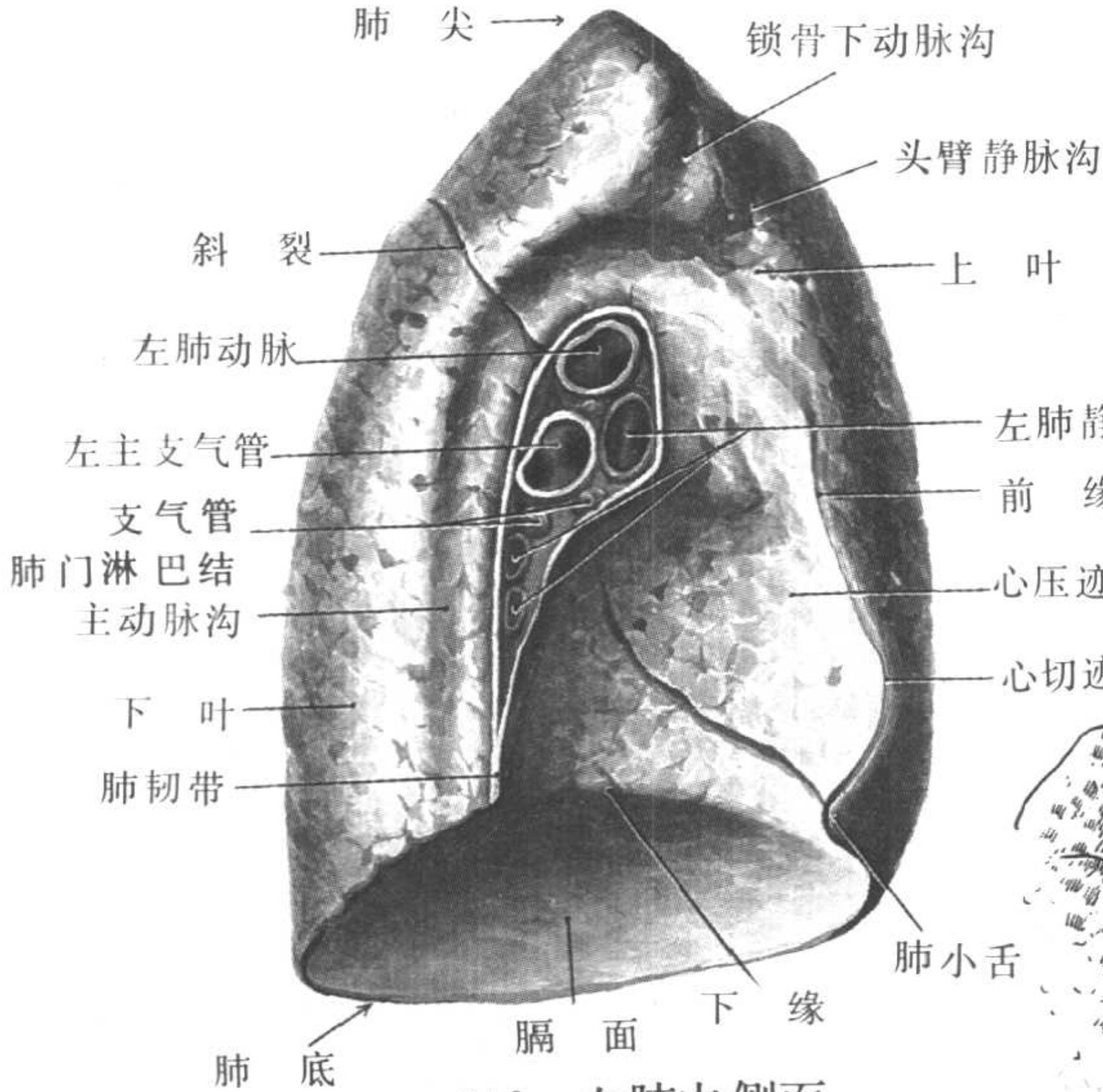
246. 气管隆嵴



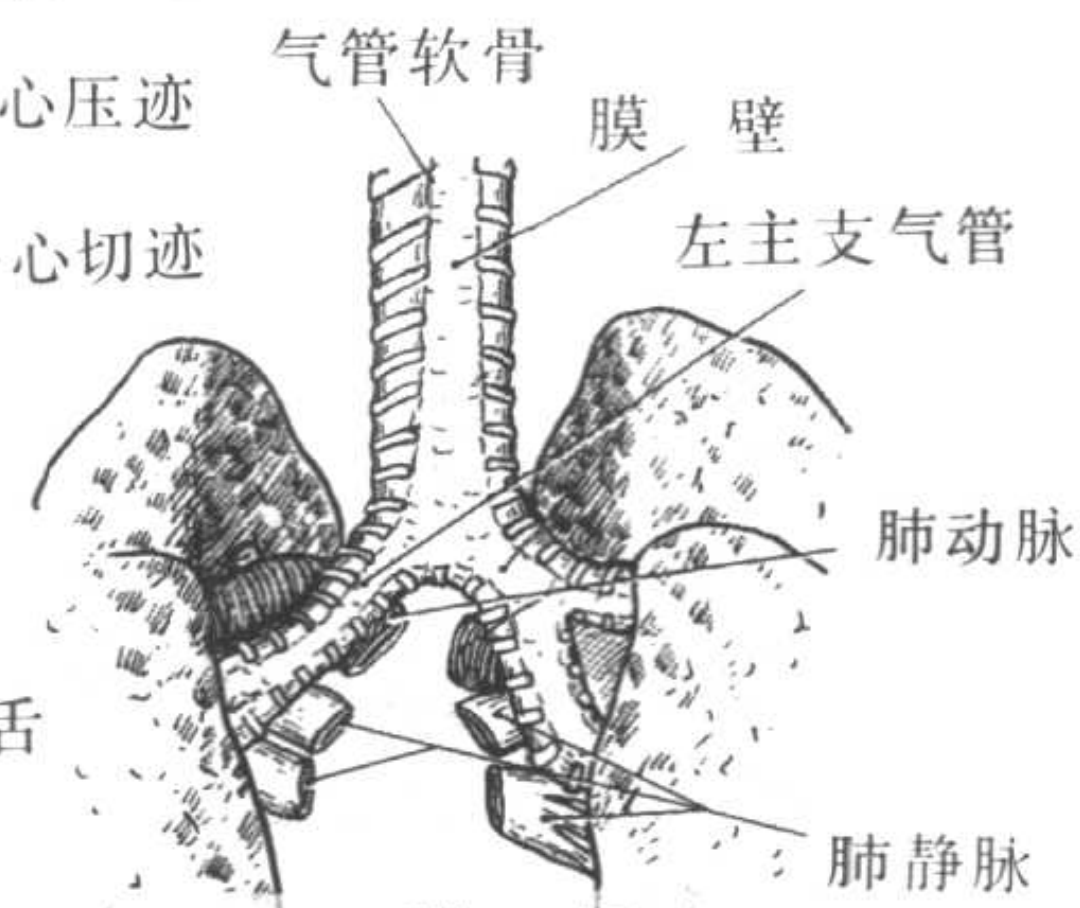
247. 气管和主支气管 后面


甲状软骨
环状软骨
气 管
主支气管
肺 尖
右 肺
左 肺
上 叶
上 叶
肋 面
前 缘
水平裂
斜 裂
中 叶
下 叶
斜 裂
内侧面
下 叶
下 缘
心切迹
膈 面
肺小舌
肺 底

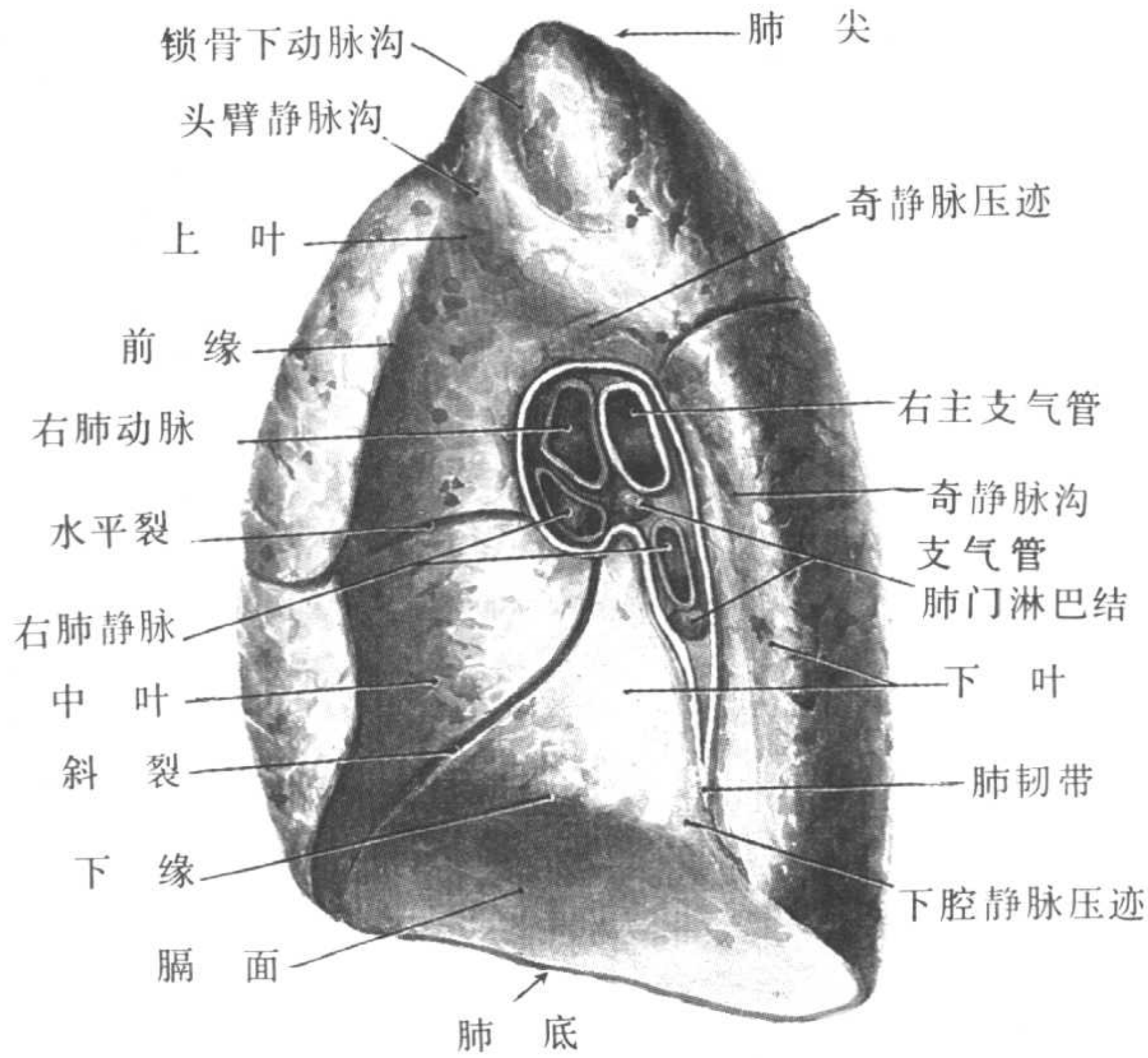
248. 肺



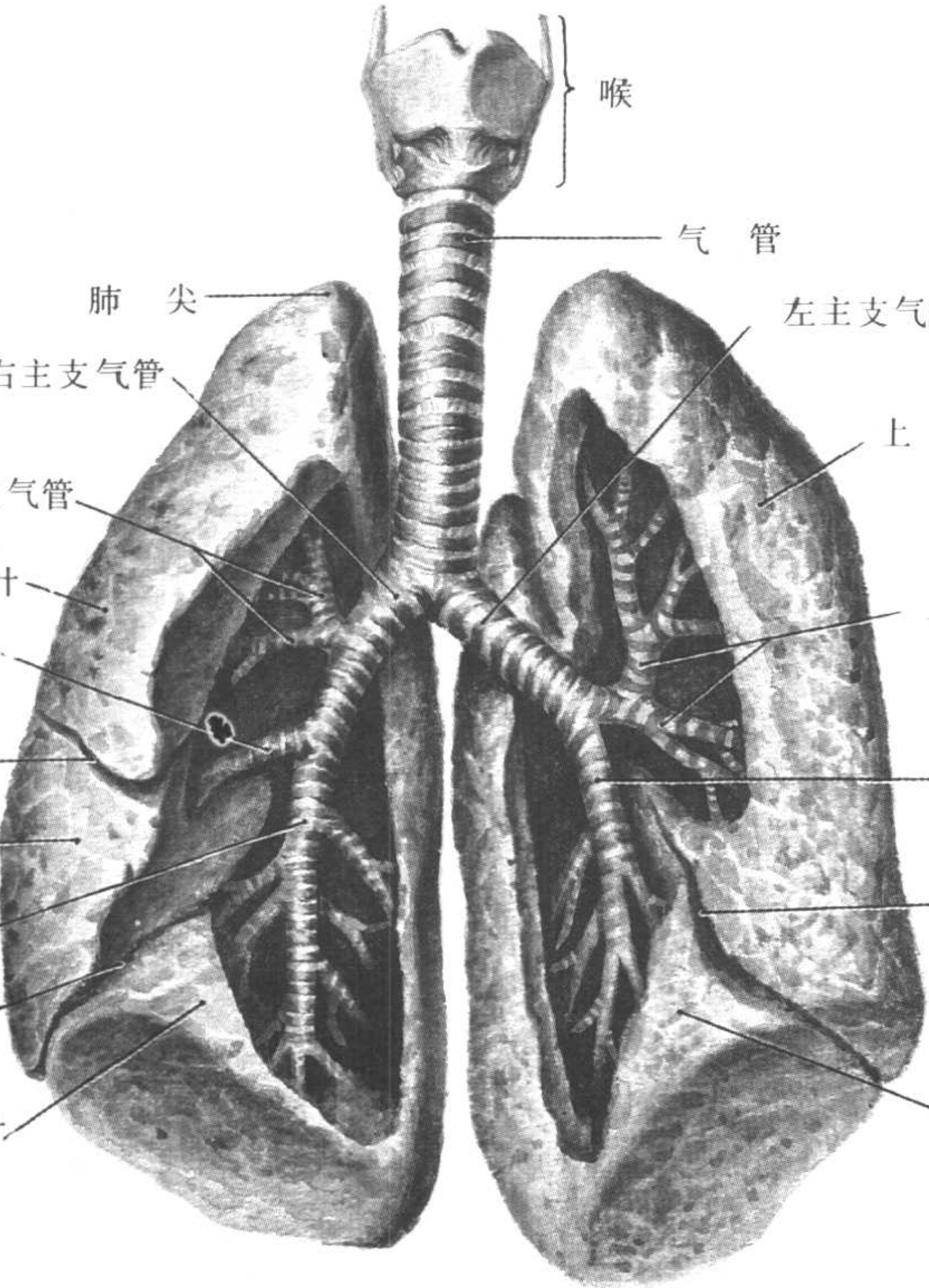
249．左肺内侧面



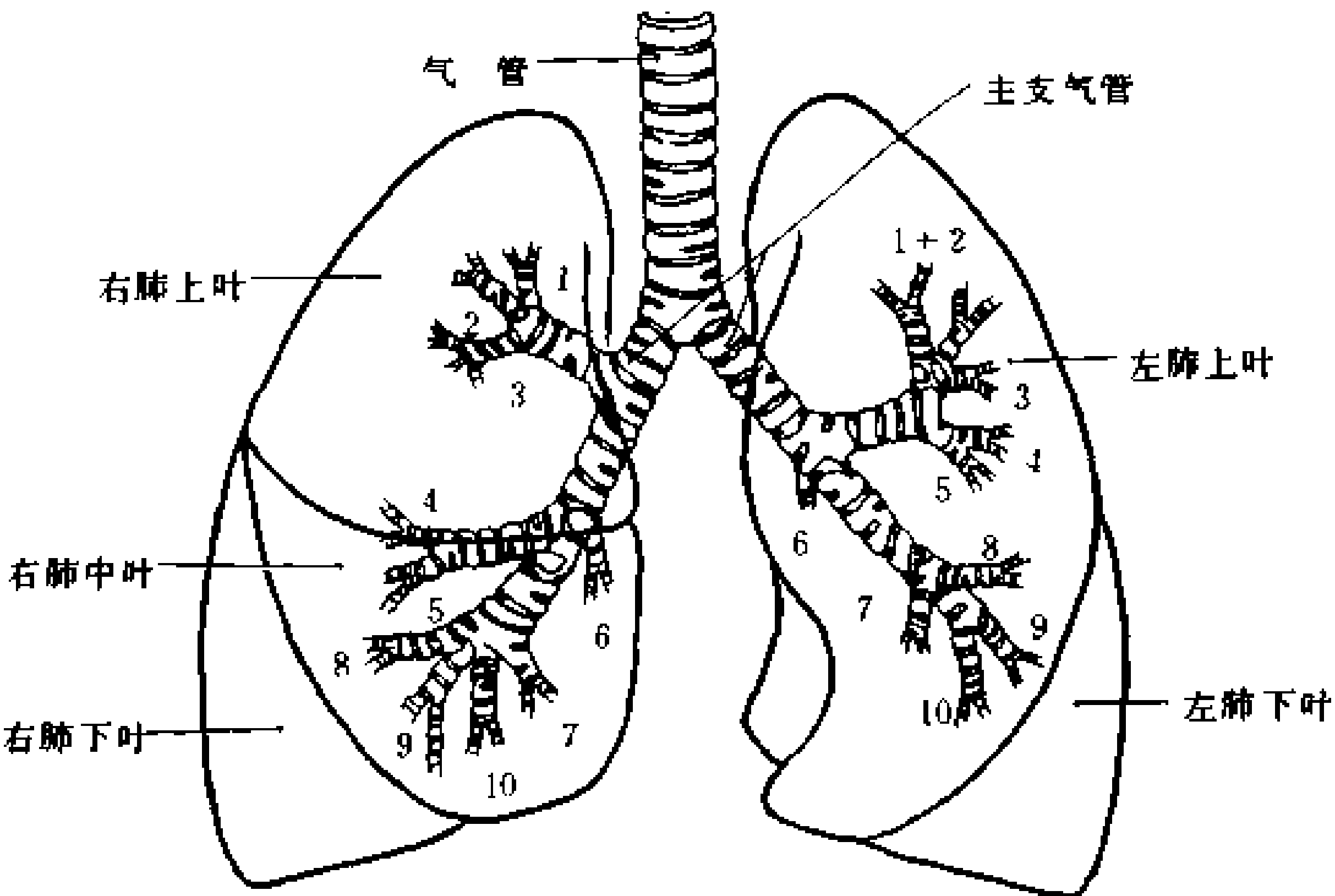
250．肺　根



251．右肺内侧面



252. 气管和支气管的分支



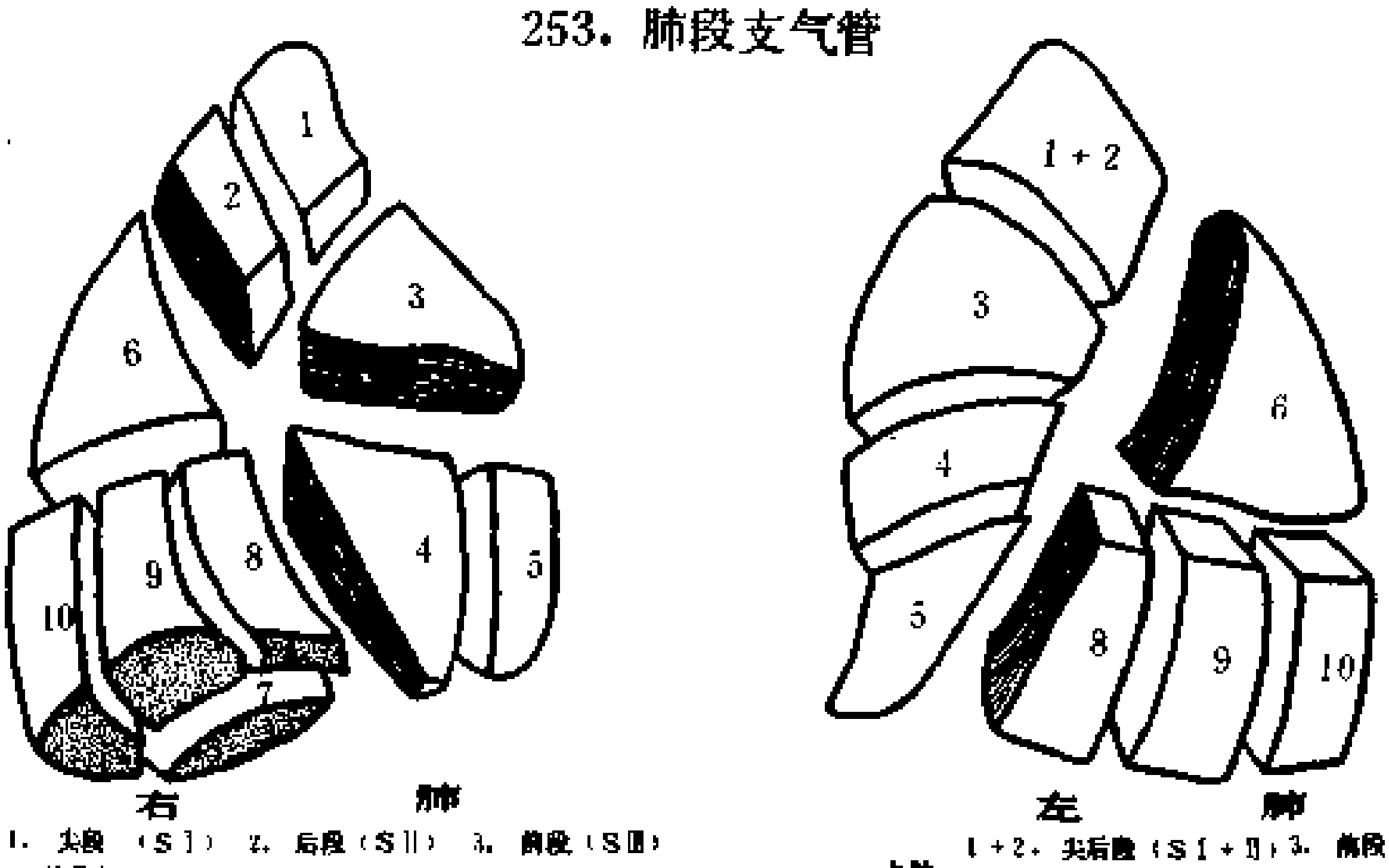
右 肺

1. 尖段支气管（BⅠ） 2. 后段支气管（BⅡ）
3. 前段支气管（BⅢ） 4. 外侧段支气管（BⅣ）
5. 内侧段支气管（BⅤ） 6. 尖（上）段支气管（BⅥ）
7. 内侧（心）底段支气管（BⅦ） 8. 前底段支气管（BⅧ）
9. 外侧底段支气管（BⅨ） 10. 后底段支气管（BⅩ）

左 肺

1+2. 尖后段支气管（BⅠ+Ⅱ） 3. 前段支气管（BⅢ）
4. 上舌段支气管（BⅣ） 5. 下舌段支气管（BⅤ）
6. 尖（上）段支气管（BⅥ） 7. 内侧（心）底段支气管（BⅦ）
8. 前底段支气管（BⅧ） 9. 外侧底段支气管（BⅨ）
10. 后底段支气管（BⅩ）

253. 肺段支气管



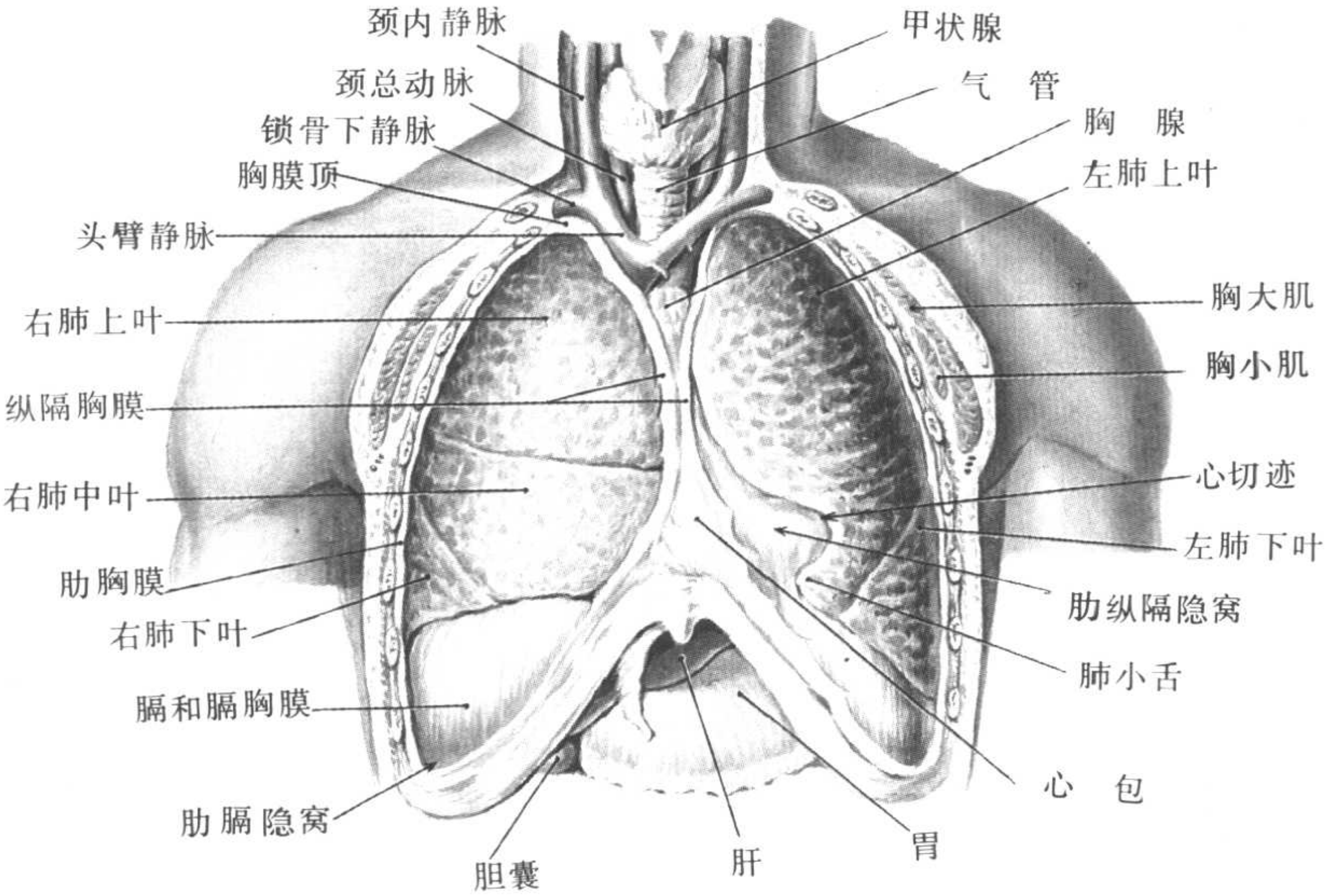
右 肺

上叶 1. 尖段（SⅠ） 2. 后段（SⅡ） 3. 前段（SⅢ）
中叶 4. 外侧段（SⅣ） 5. 内侧段（SⅤ）
下叶 6. 尖（上）段（SⅥ） 7. 内侧（心）底段（SⅦ）
8. 前底段（SⅧ） 9. 外侧底段（SⅨ） 10. 后底段（SⅩ）

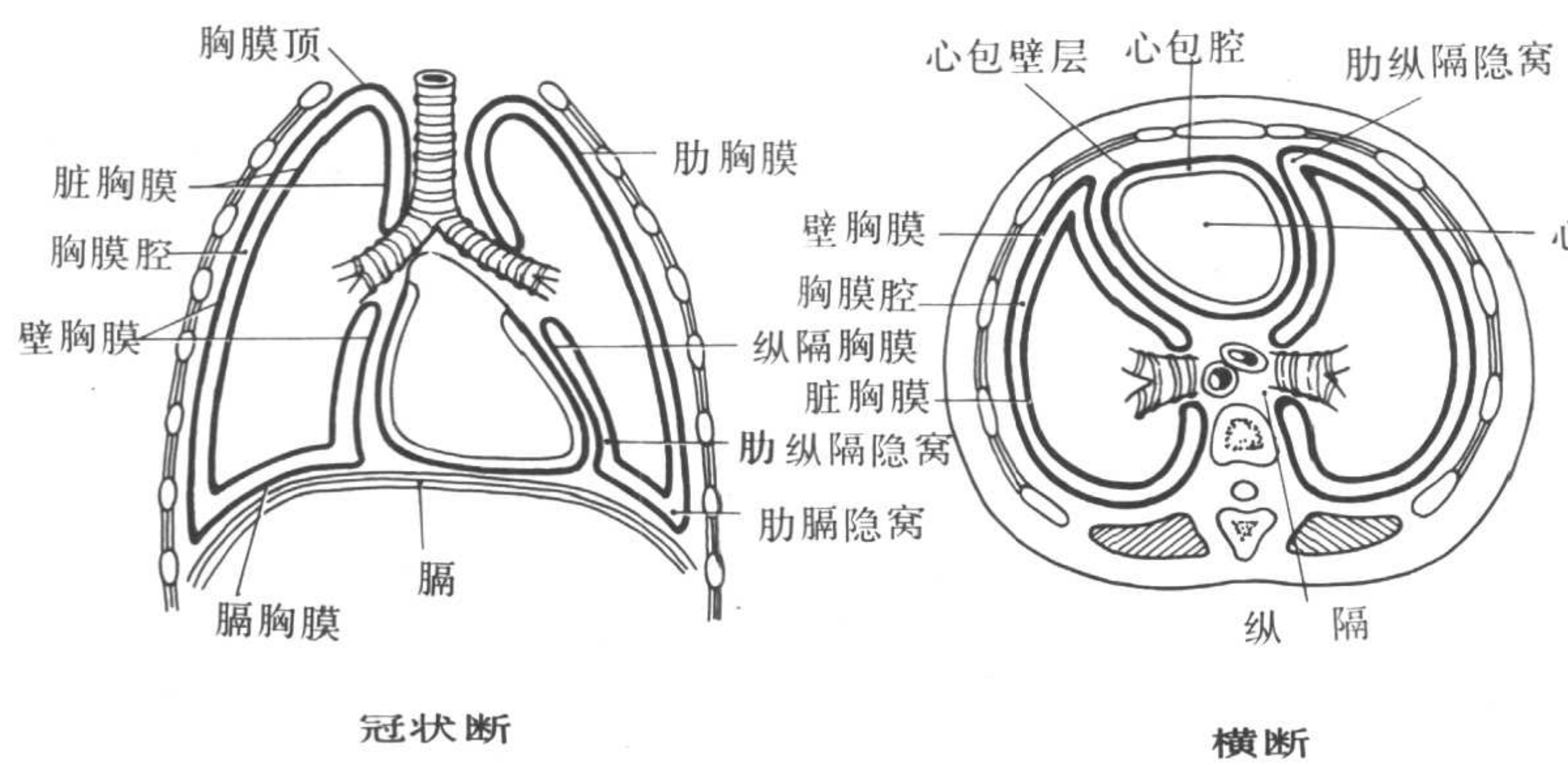
左 肺

上叶 1+2. 尖后段（SⅠ+Ⅱ） 3. 前段（SⅢ）
4. 上舌段（SⅣ） 5. 下舌段（SⅤ）
下叶 6. 尖（上）段（SⅥ） 8. 前底段（SⅧ）
9. 外侧底段（SⅨ） 10. 后底段（SⅩ）

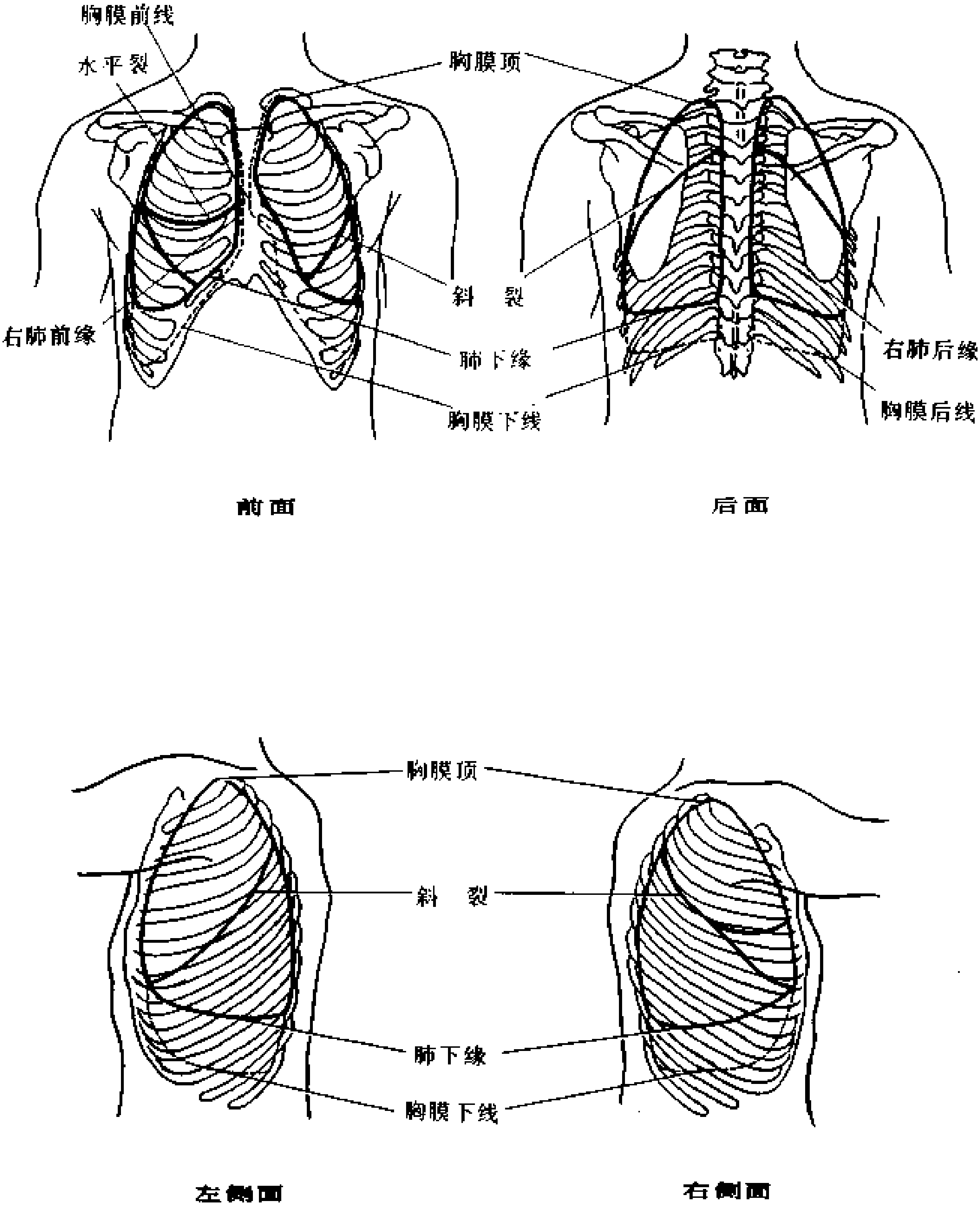
254. 支气管肺段



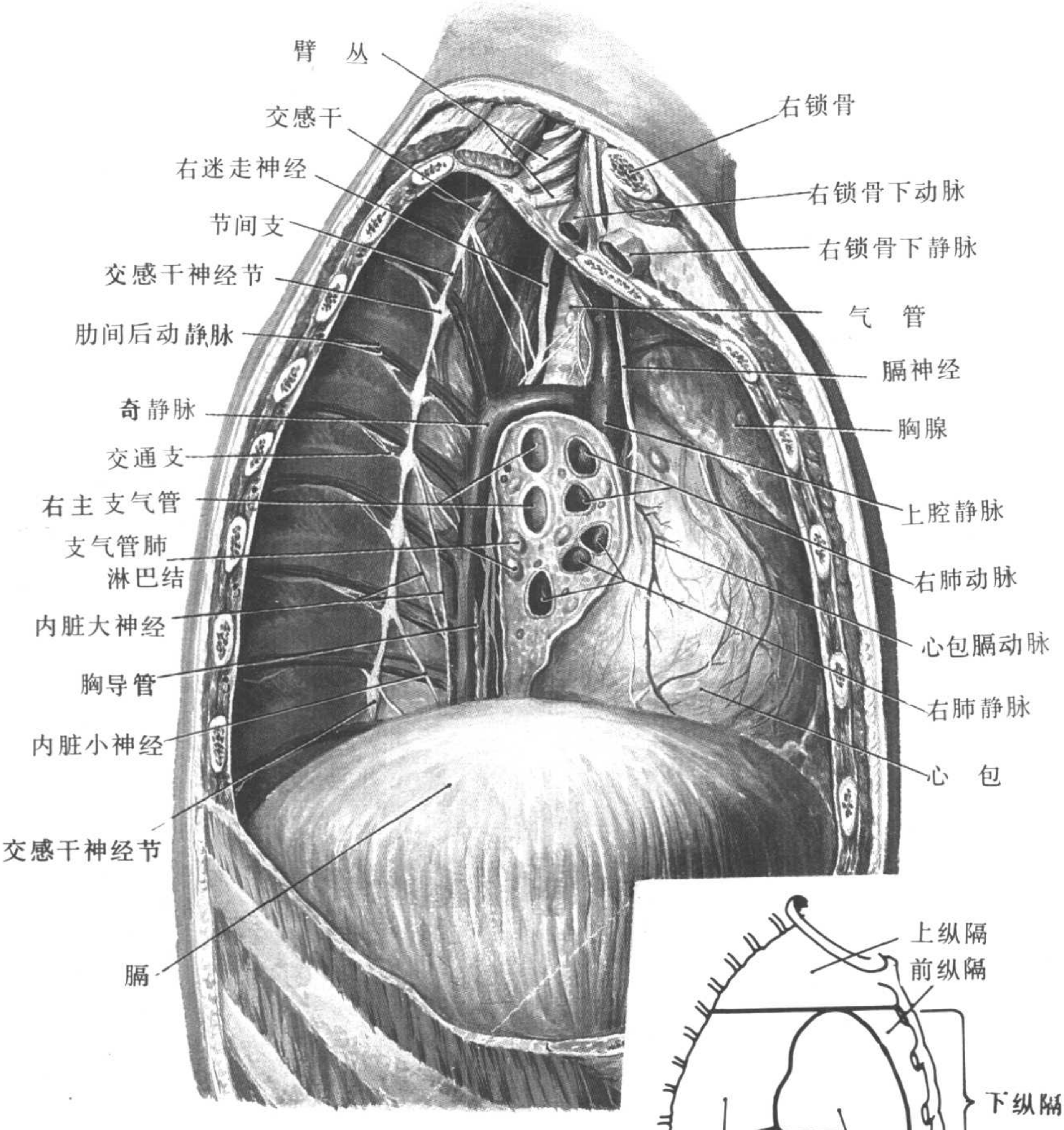
255. 胸 膜



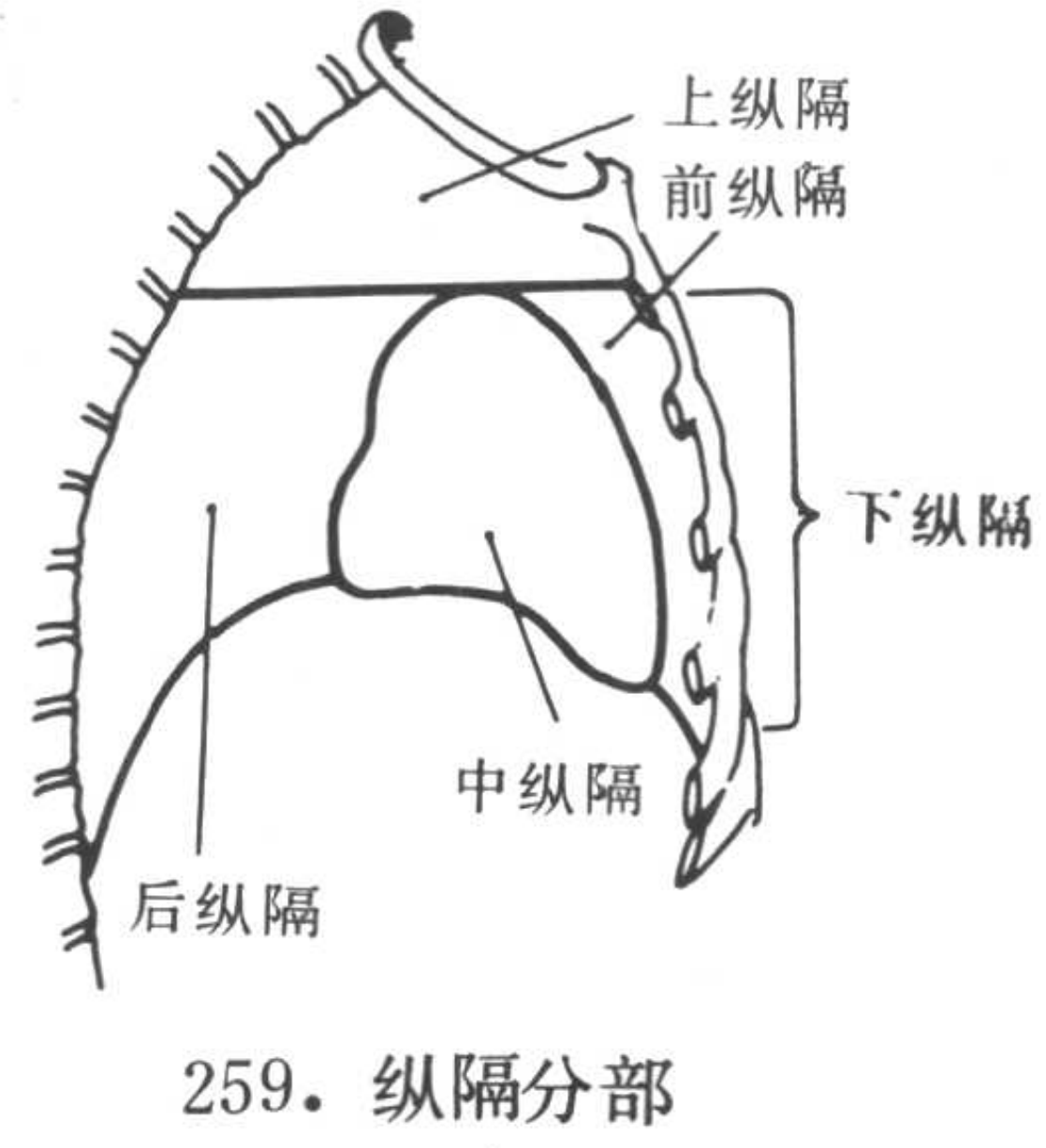
256. 胸膜腔



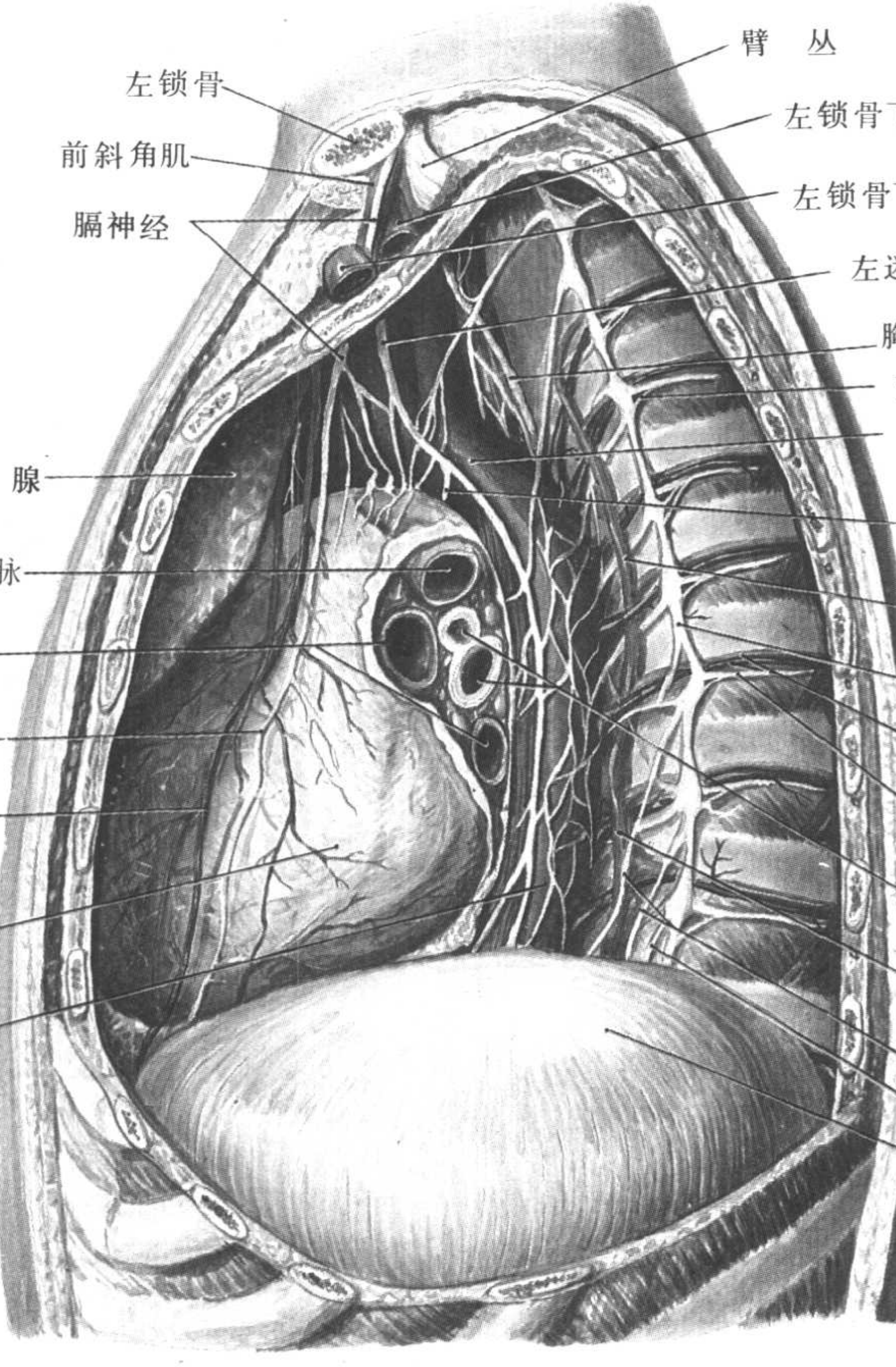
257. 胸膜及肺的体表投影



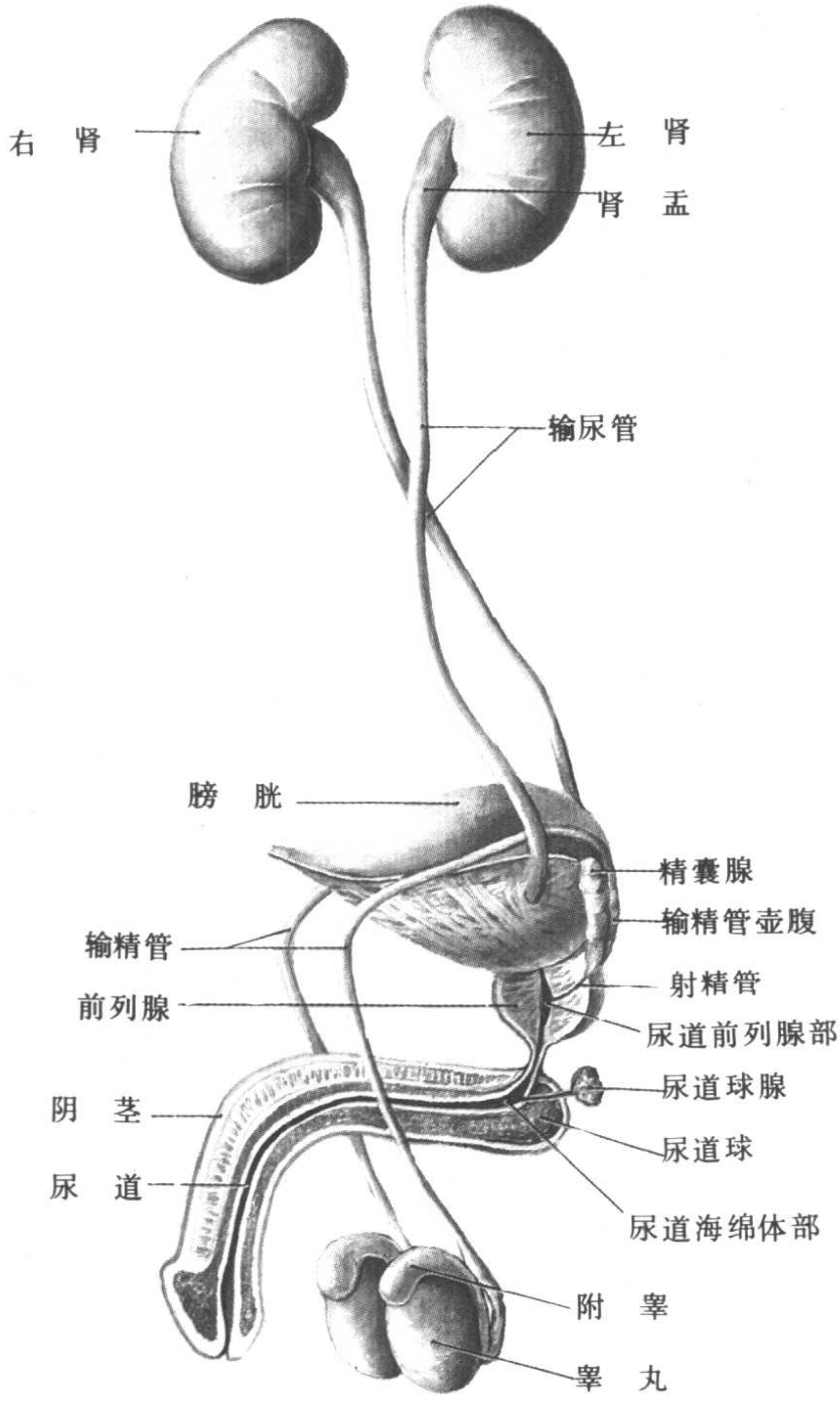
258. 纵隔 右侧面



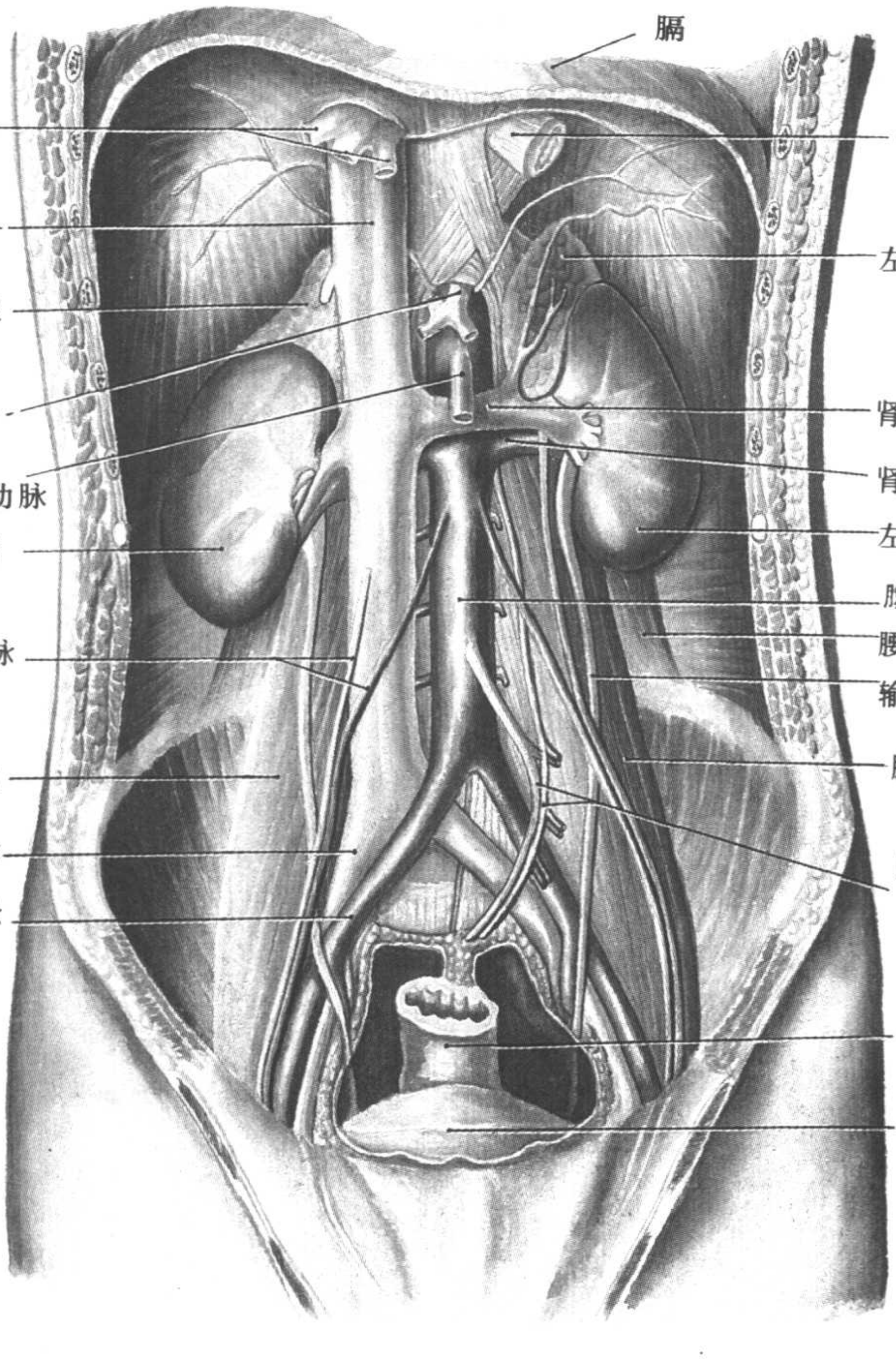
259. 纵隔分部


左锁骨
前斜角肌
膈神经
胸 腺
左肺动脉
左肺静脉
膈神经
心包膈动脉
心 包
主动脉胸部
臂 丛
左锁骨下动脉
左锁骨下静脉
左迷走神经
胸导管
交通支
主动脉弓
喉返神经
副半奇静脉
交感干
肋间后动静脉
肋间神经
左主支气管
半奇静脉
内脏大神经
内脏小神经
膈

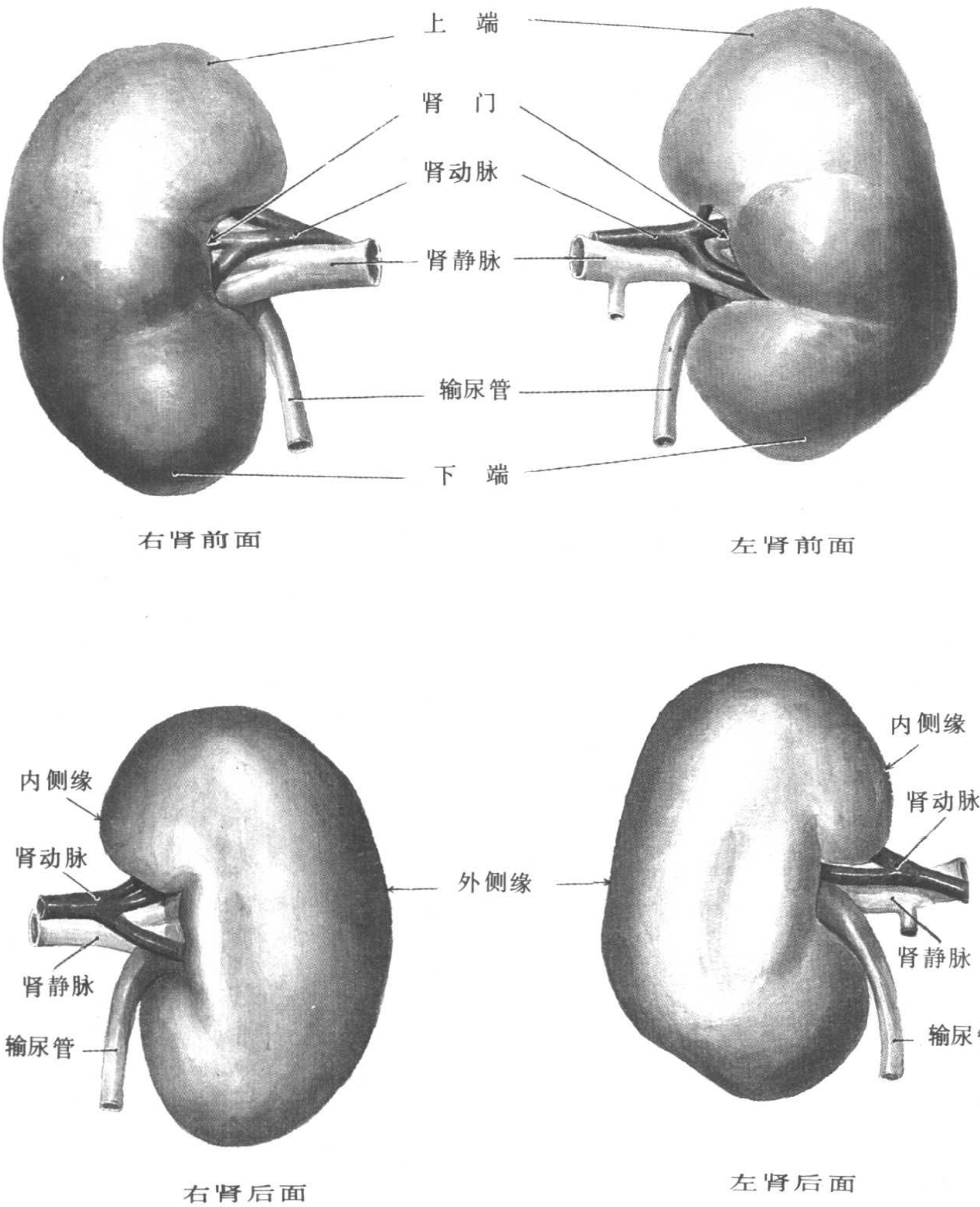
260. 纵隔 左侧面



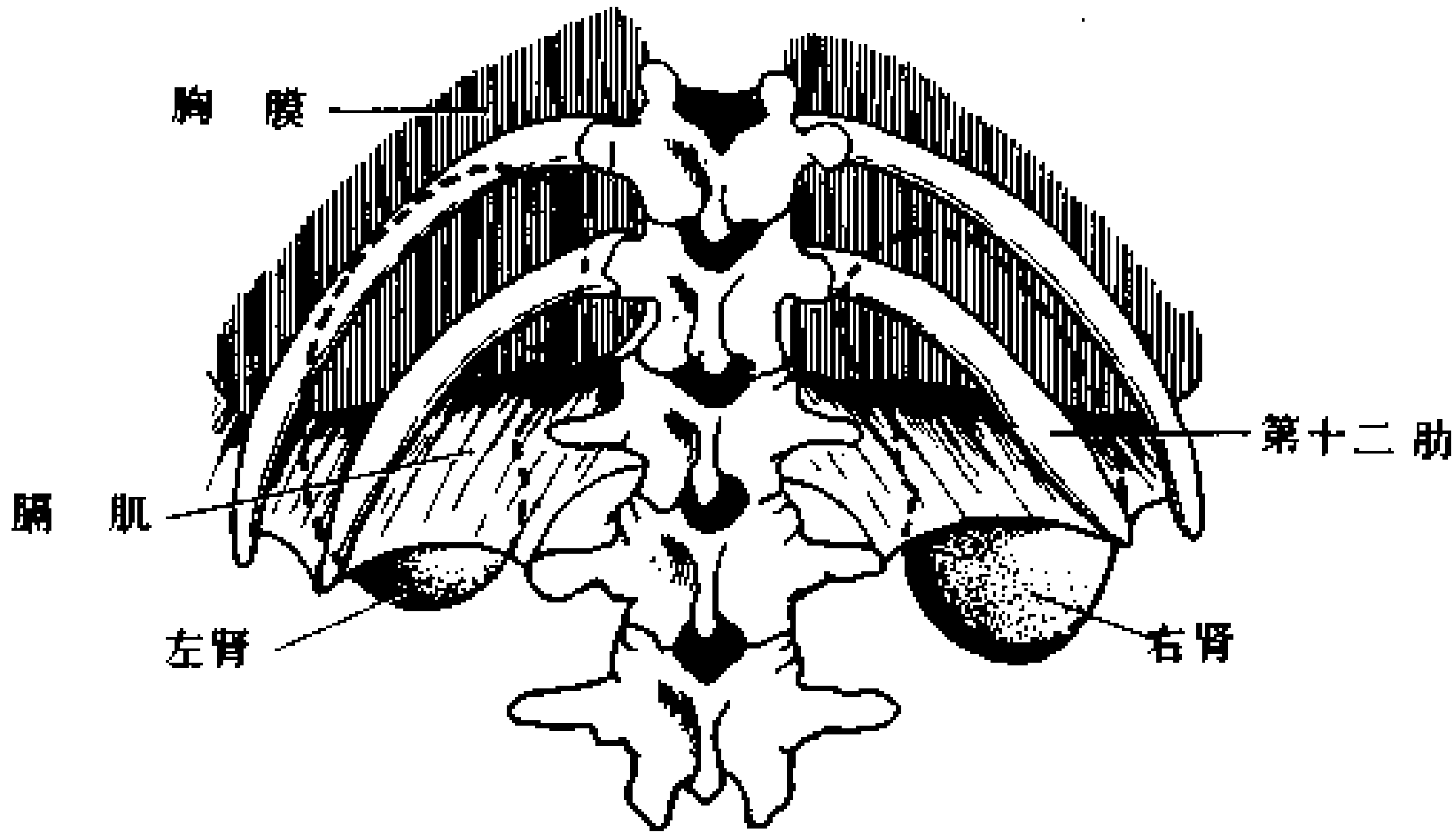
261. 男性泌尿生殖器概观


膈
肝静脉
食 管
下腔静脉
左肾上腺
右肾上腺
腹腔干
肾静脉
肠系膜上动脉
肾动脉
右 肾
左 肾
腹主动脉
腰方肌
睾丸动静脉
输尿管
腰大肌
腰大肌
髂总静脉
肠系膜下
动静脉
髂总动脉
直 肠
膀 胱

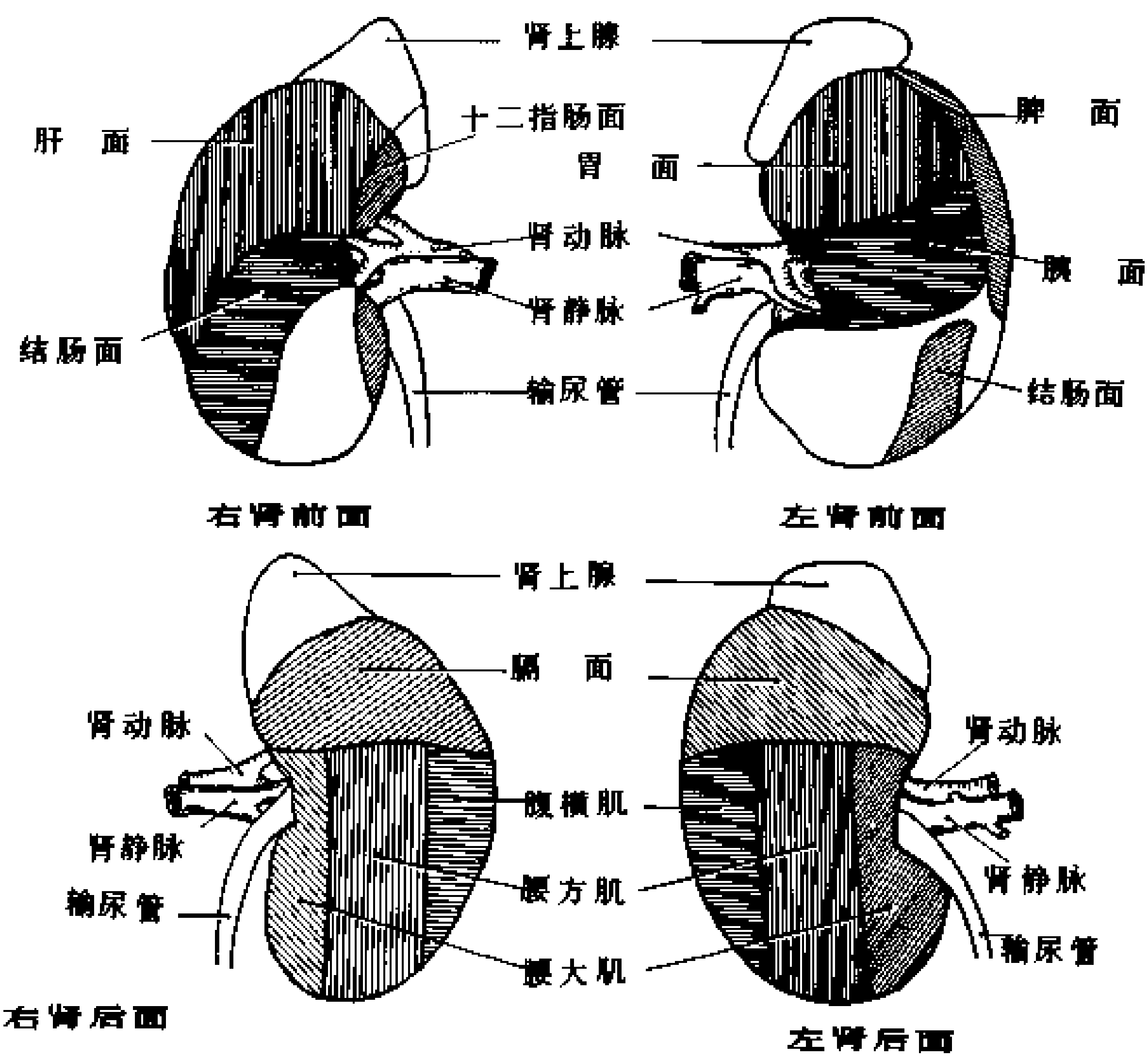
262. 肾和输尿管


上　端
肾　门
肾动脉
肾静脉
输尿管
下　端
右肾前面
左肾前面
内侧缘
肾动脉
肾静脉
输尿管
外侧缘
内侧缘
肾动脉
肾静脉
输尿管
右肾后面
左肾后面

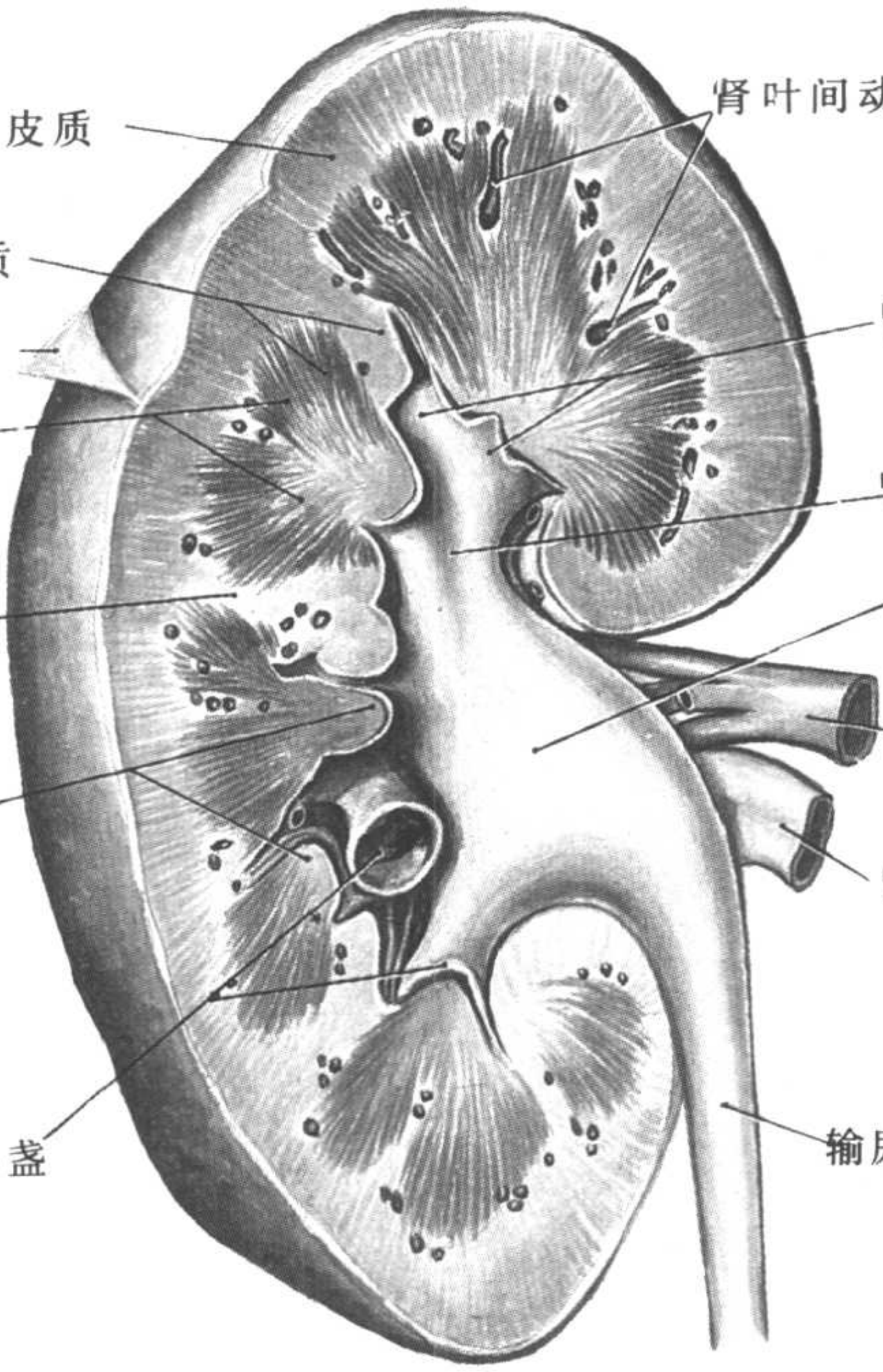
263. 肾



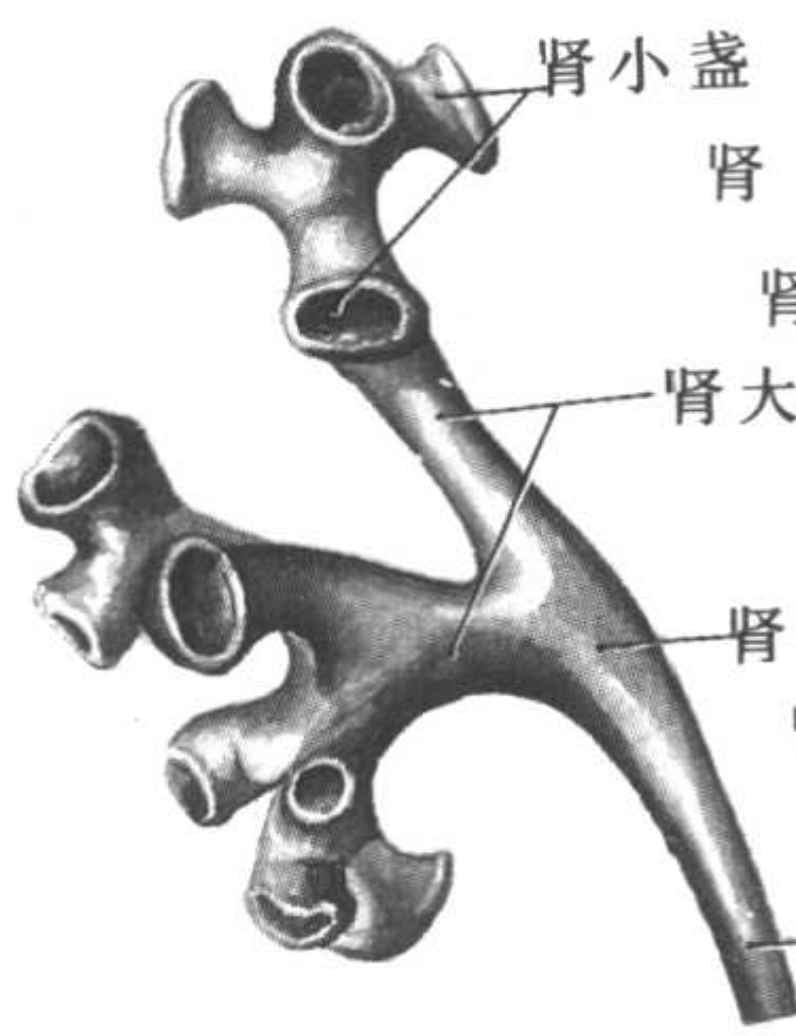
264. 肾的体表投影 后面



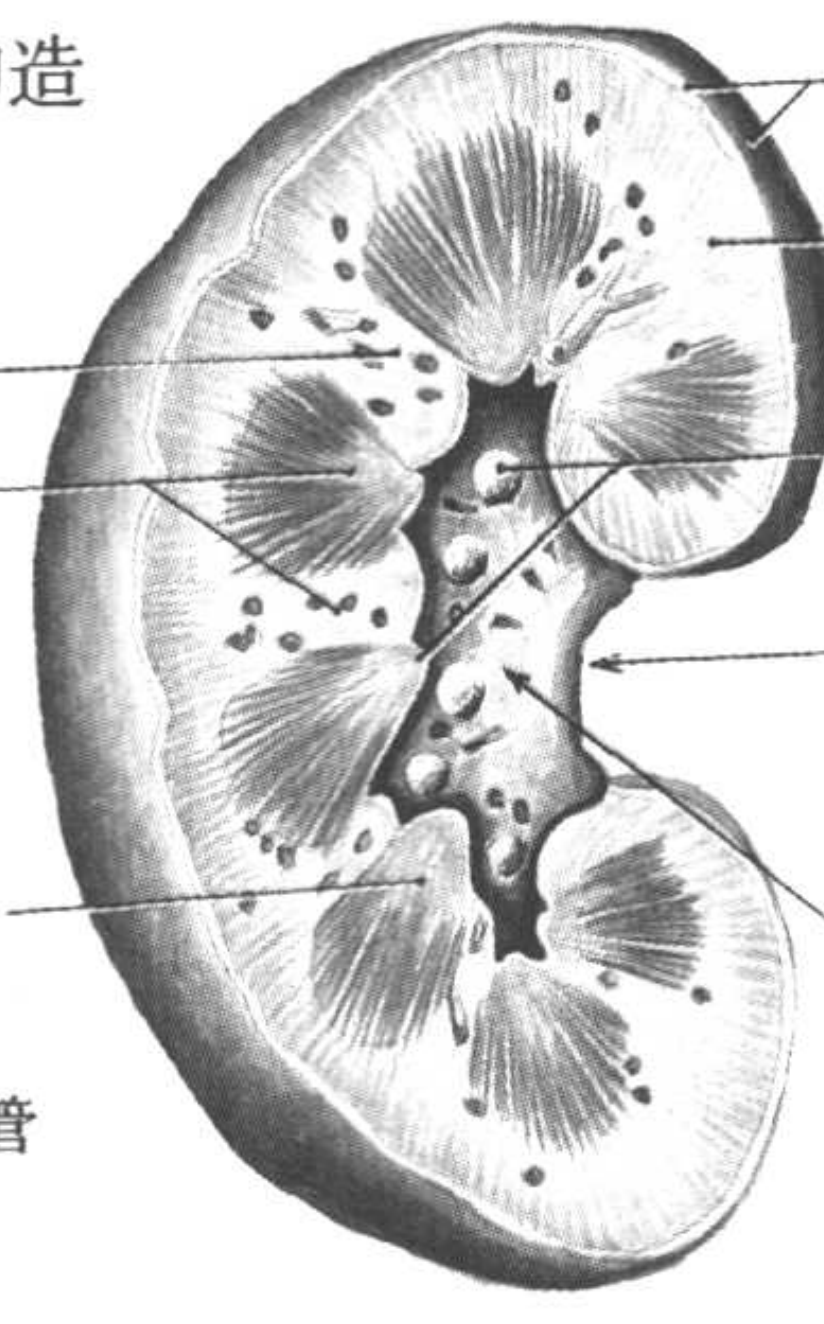
265. 肾的毗邻



266．肾的构造



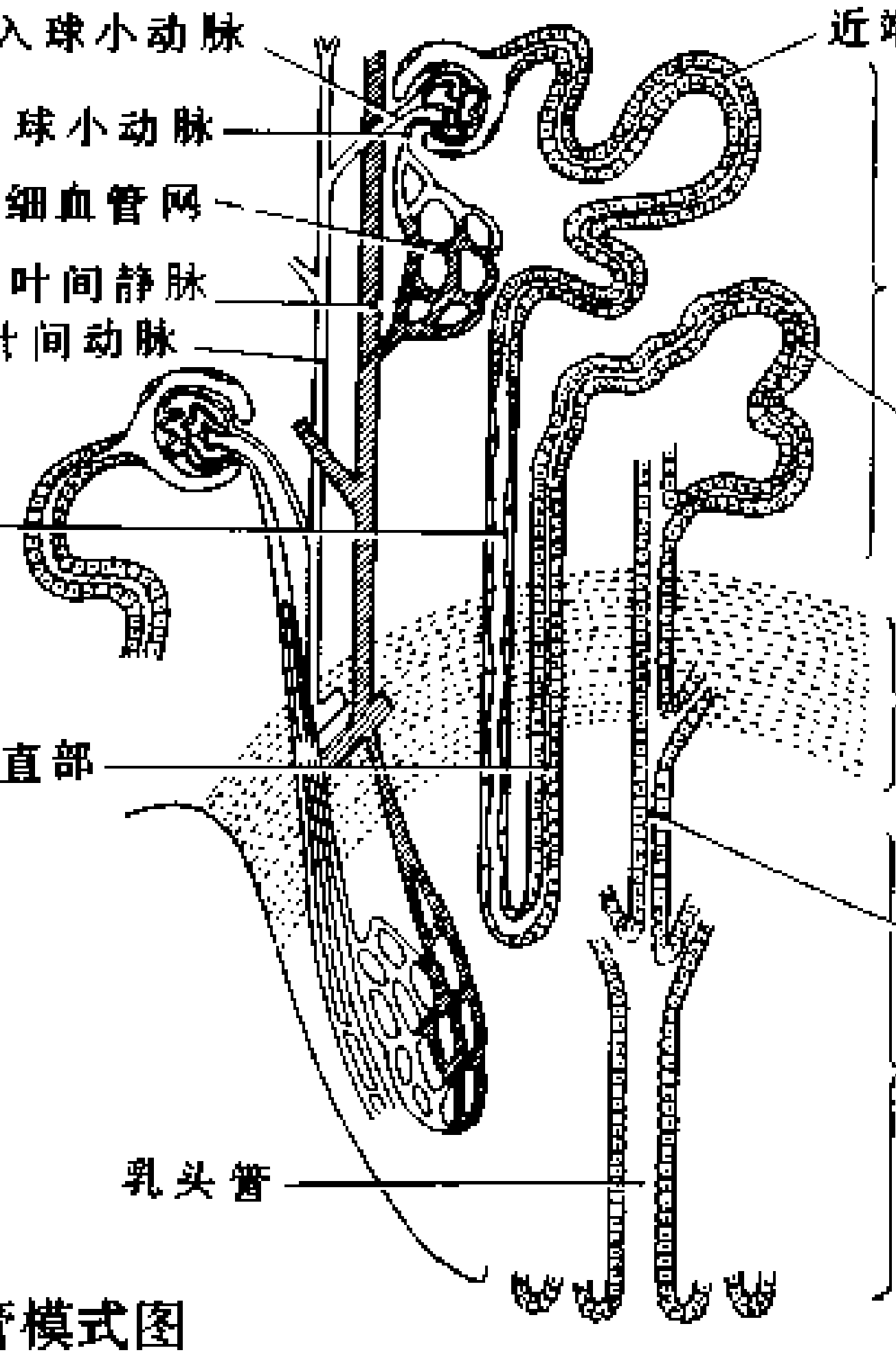
267．肾盂和肾盏



268．肾窦



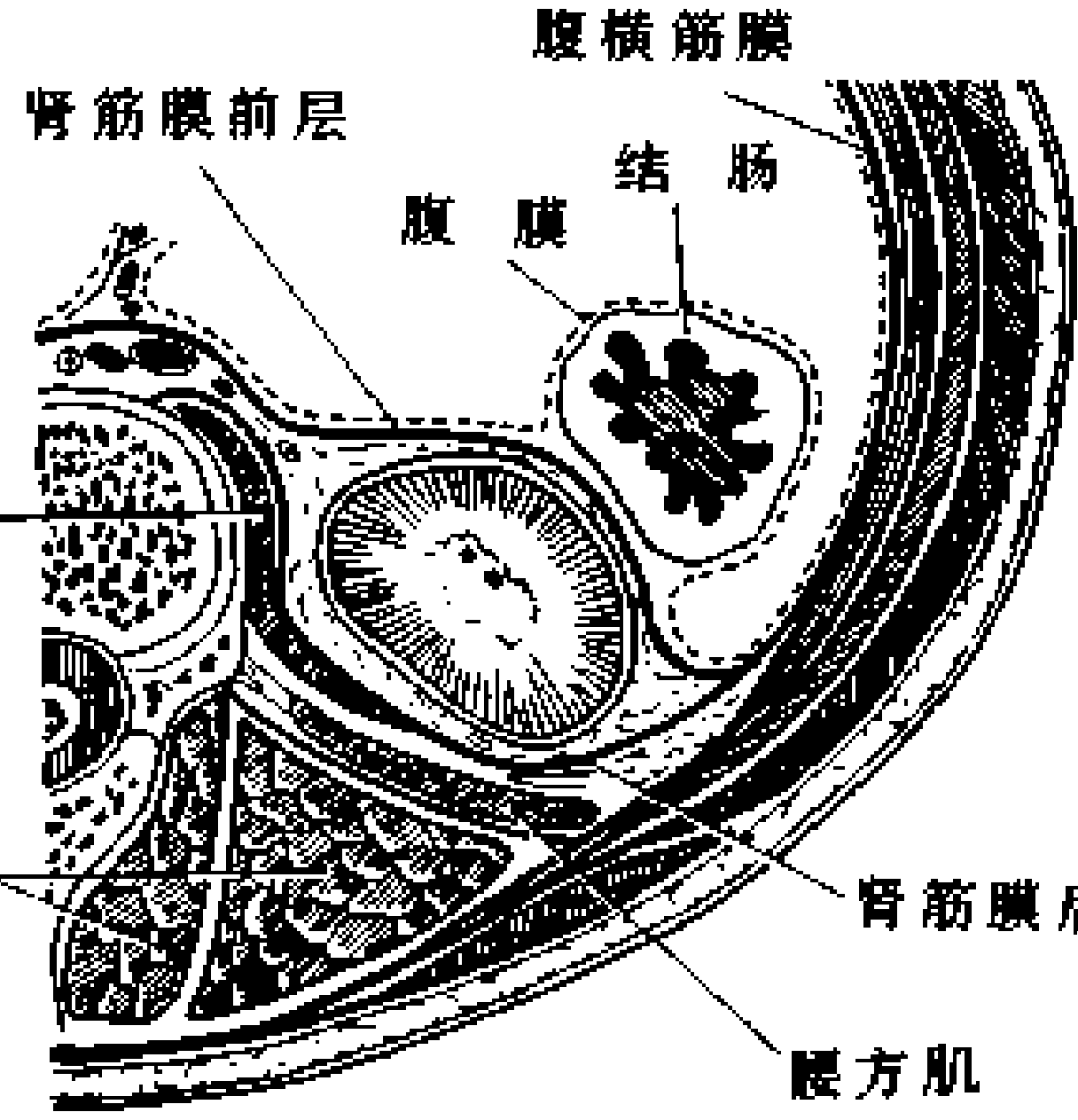
269. 肾小体



270. 泌尿小管模式图

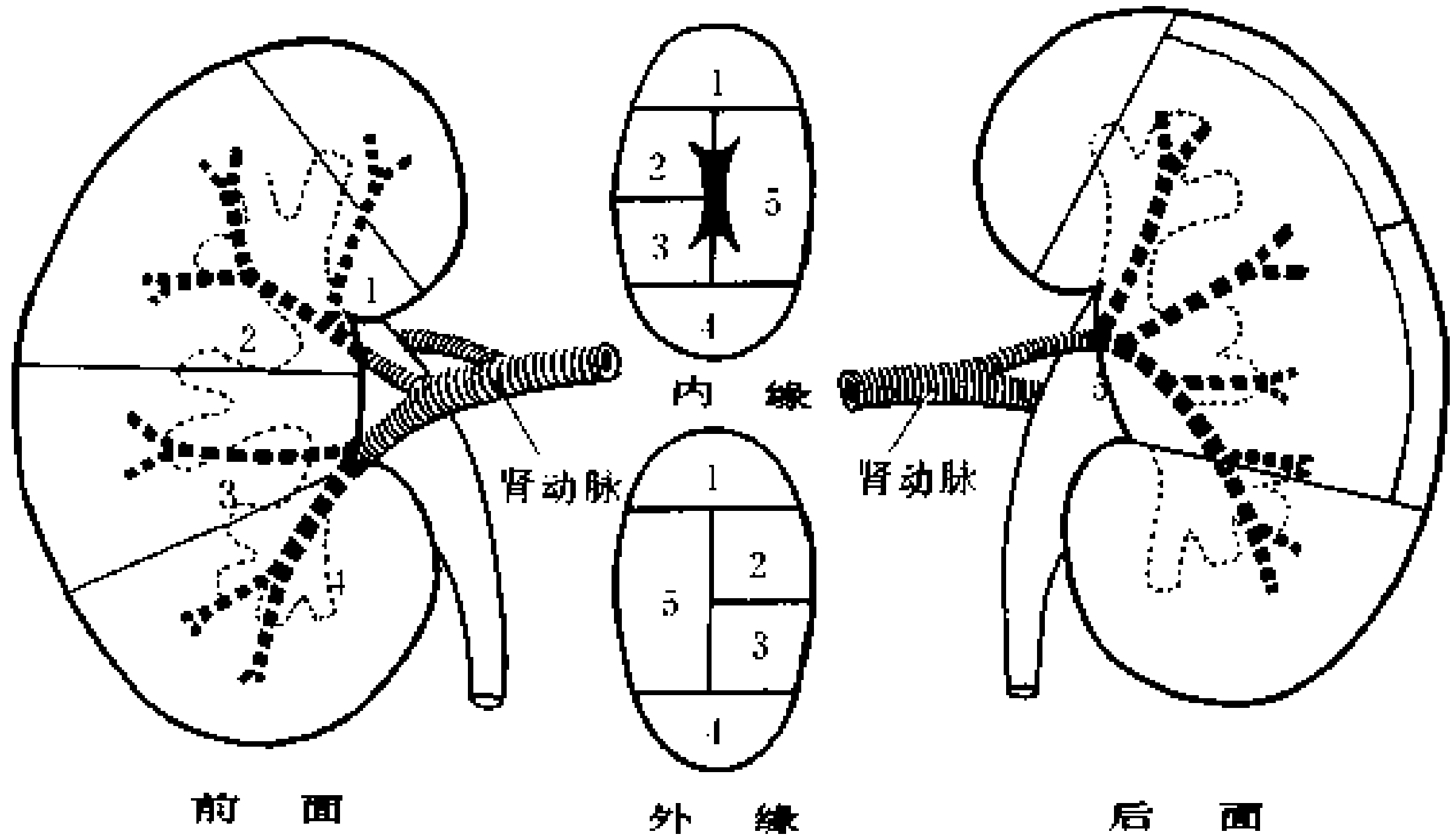


矢状断



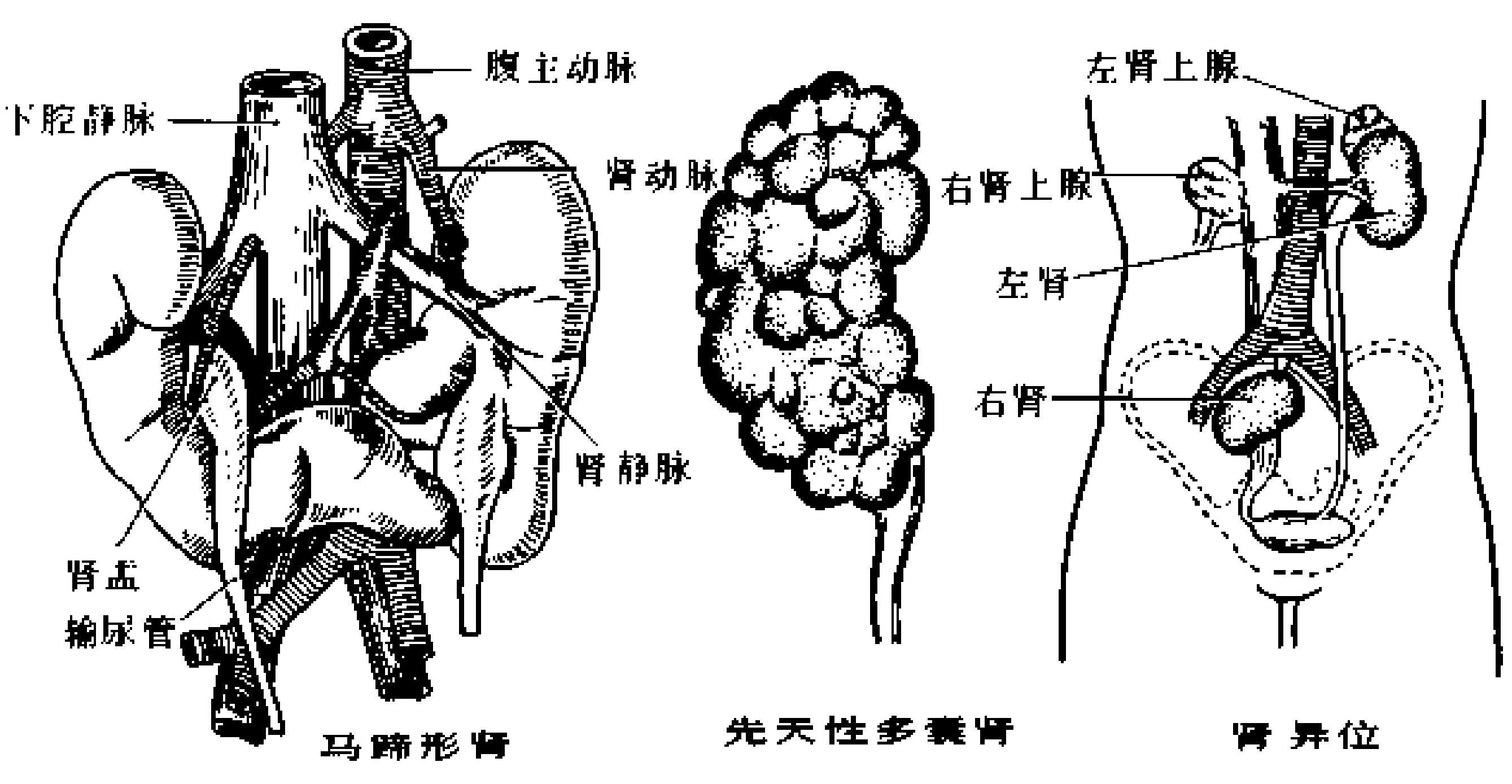
横 断

271．肾的被膜

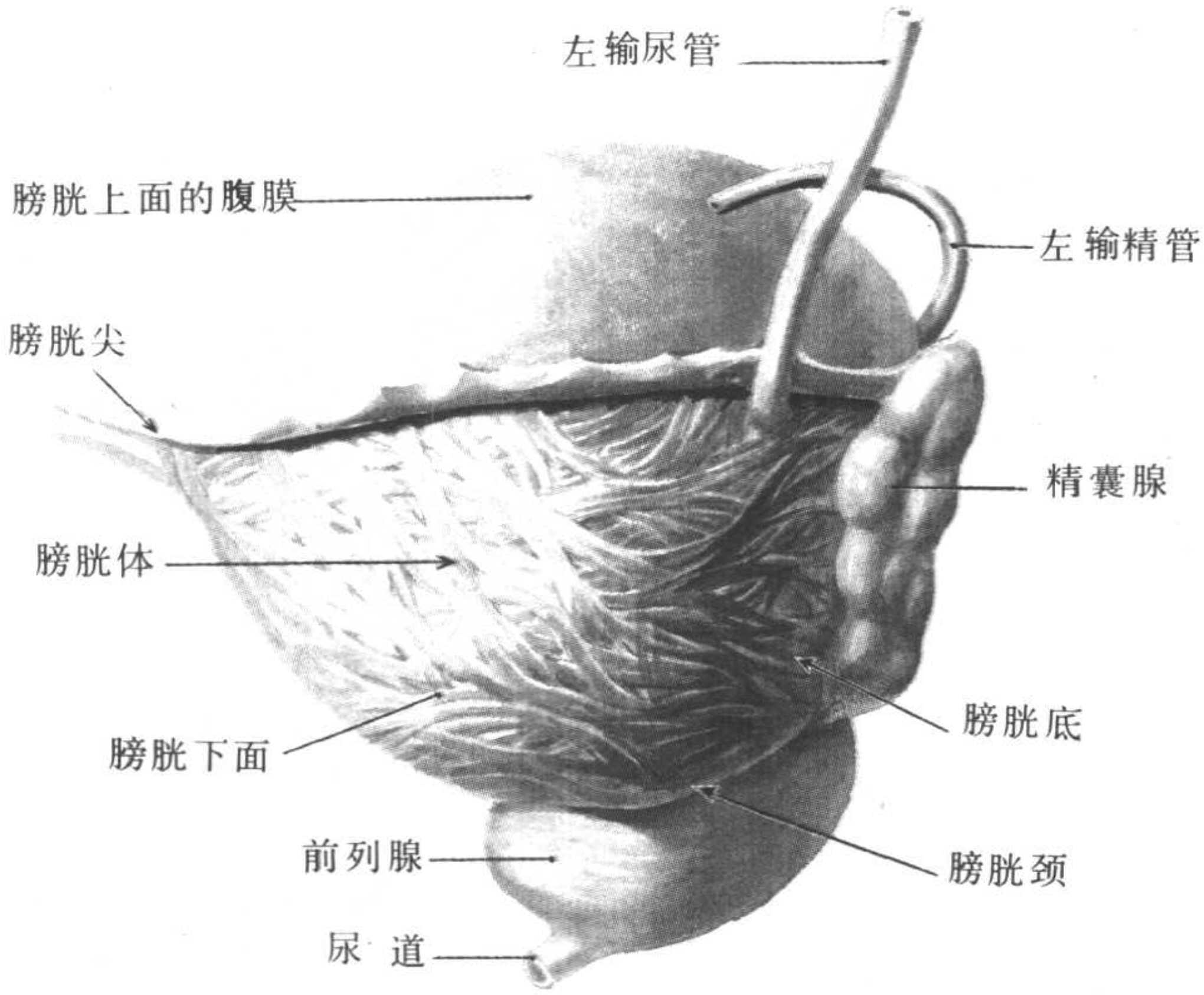


1 上段动脉　2 上前段动脉　3 下前段动脉　4 下段动脉　5 后段动脉

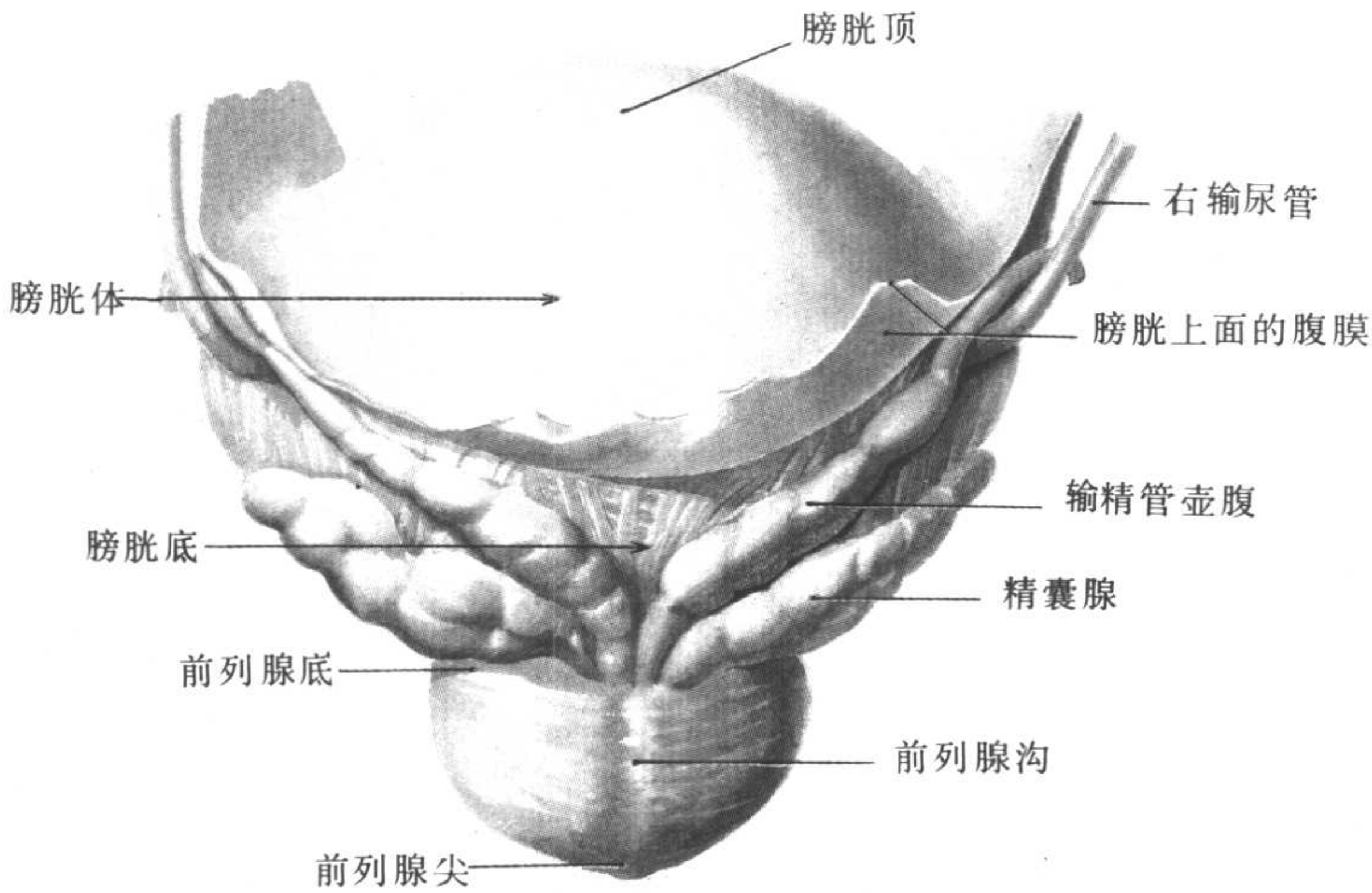
272. 肾段动脉



273. 肾的畸形

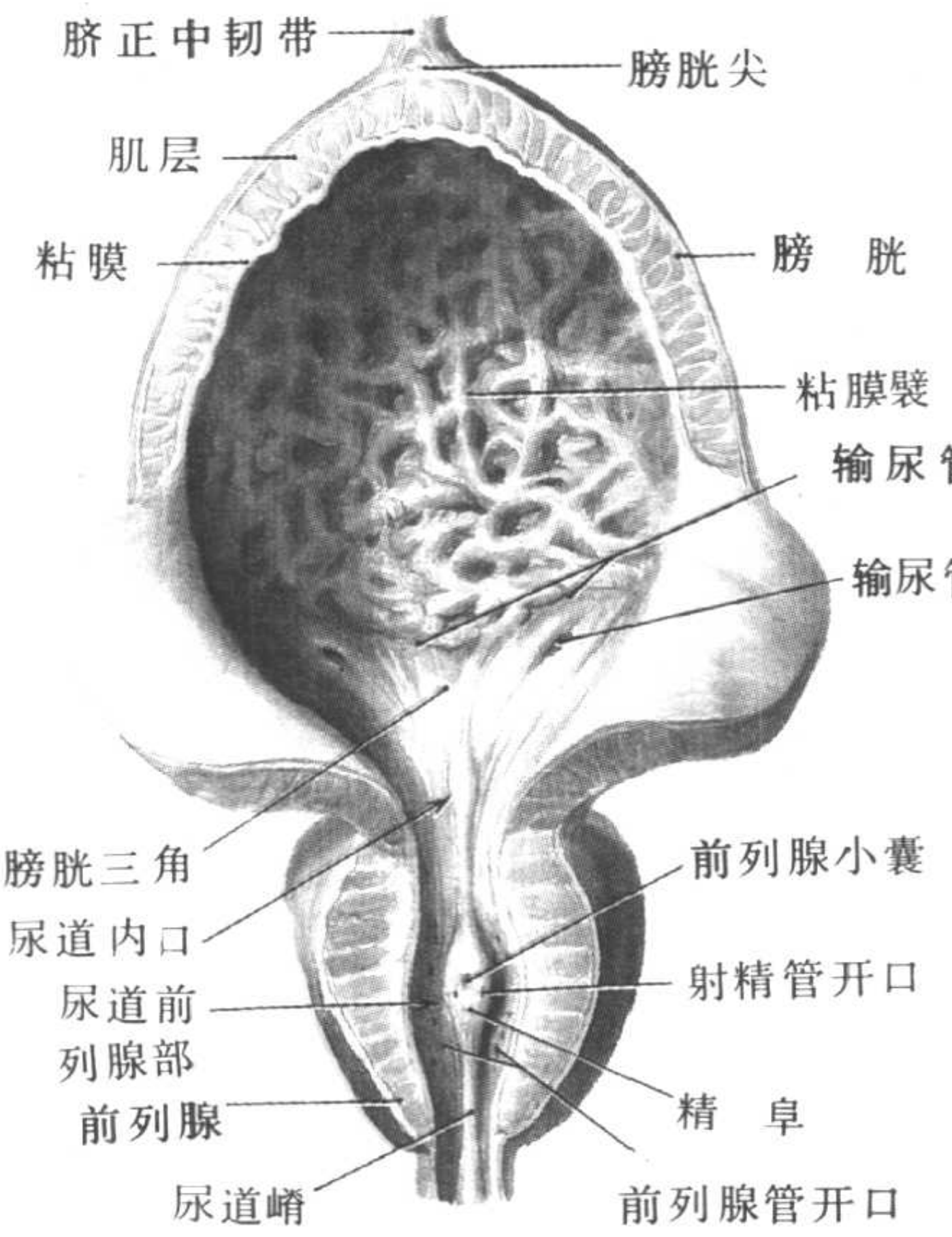

左输尿管
膀胱上面的腹膜
左输精管
膀胱尖
精囊腺
膀胱体
膀胱底
膀胱下面
前列腺
膀胱颈
尿 道

侧 面

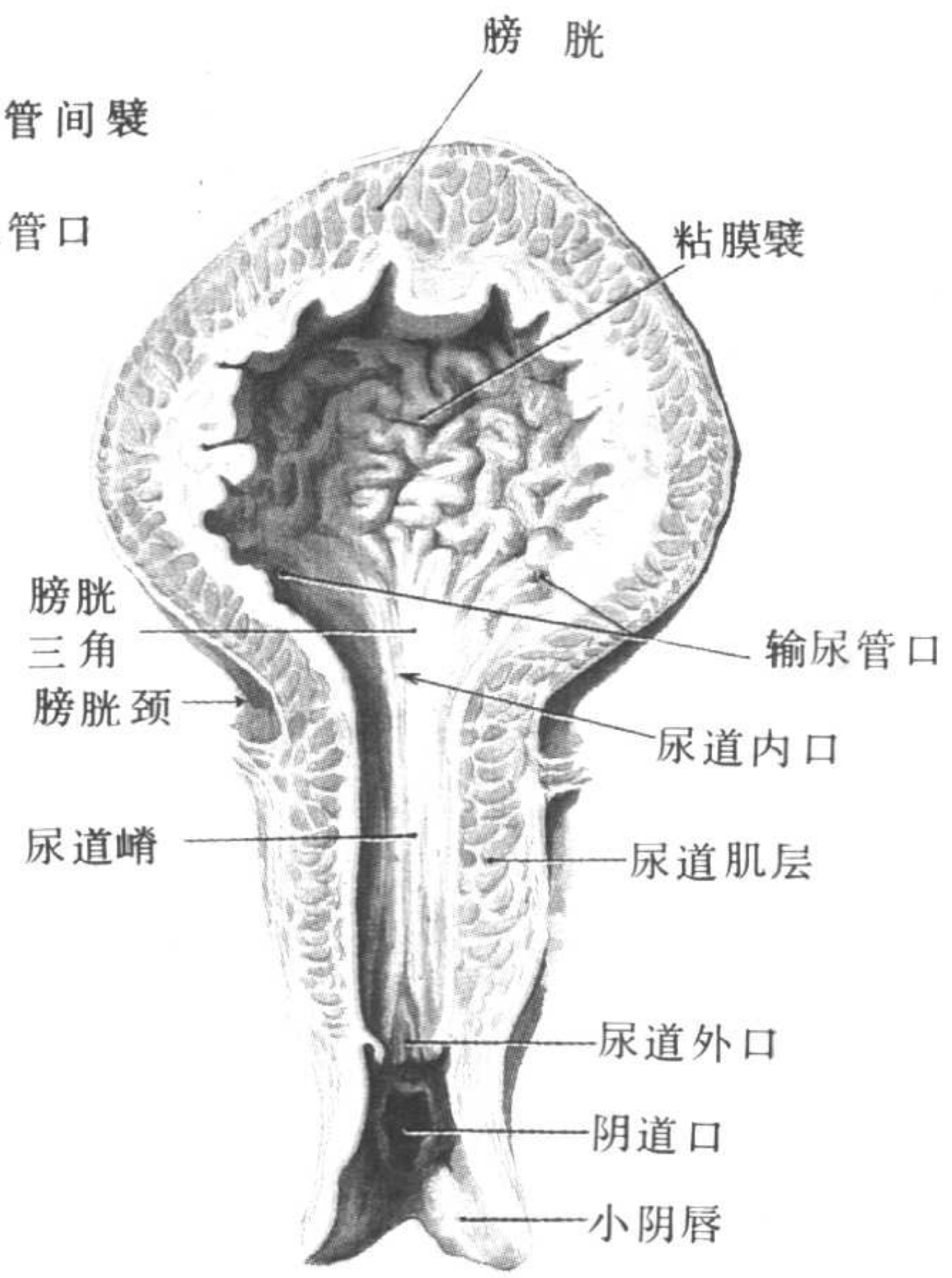

膀胱顶
右输尿管
膀胱体
膀胱上面的腹膜
输精管壶腹
膀胱底
精囊腺
前列腺底
前列腺沟
前列腺尖

后 面

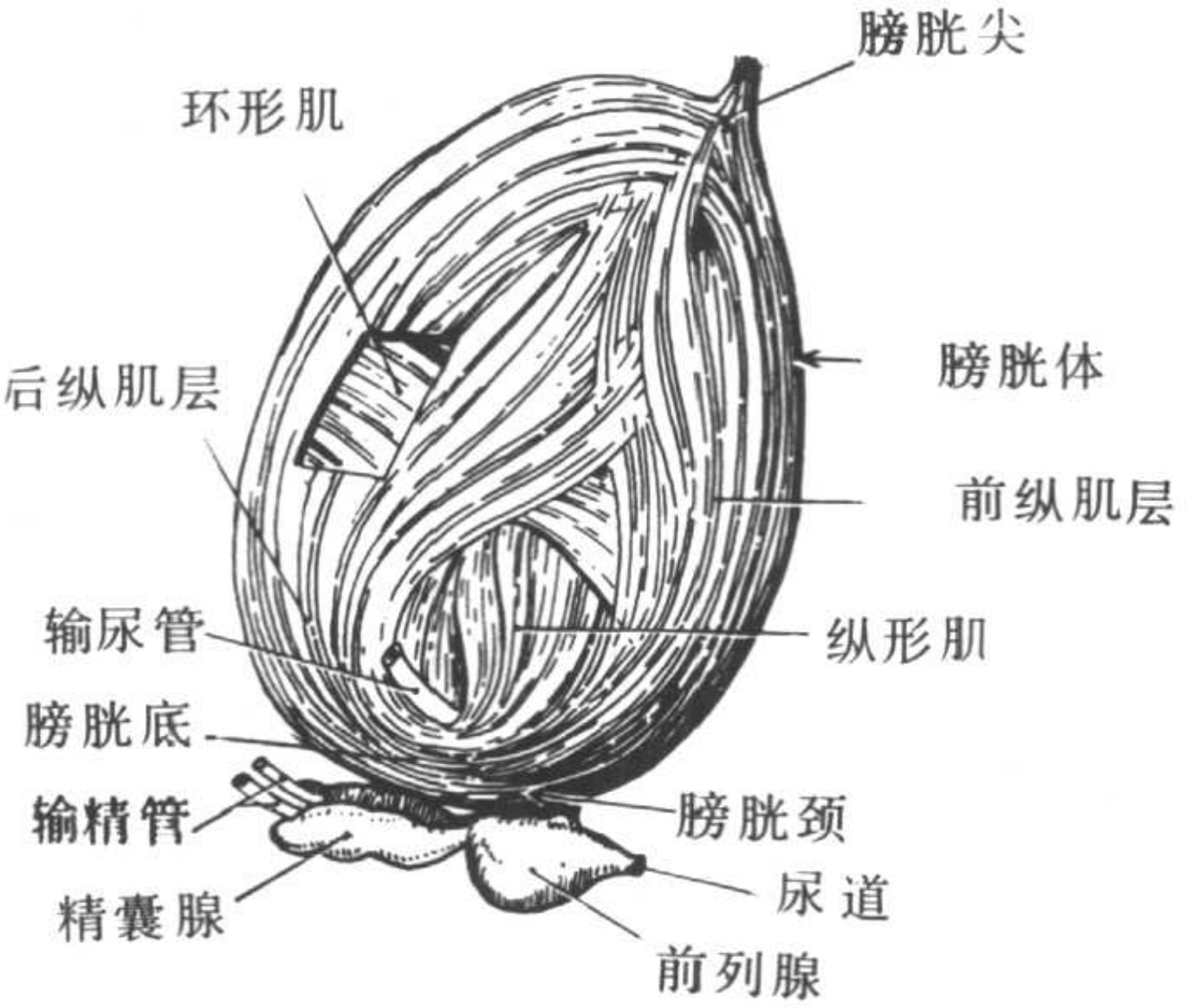
274. 膀 胱



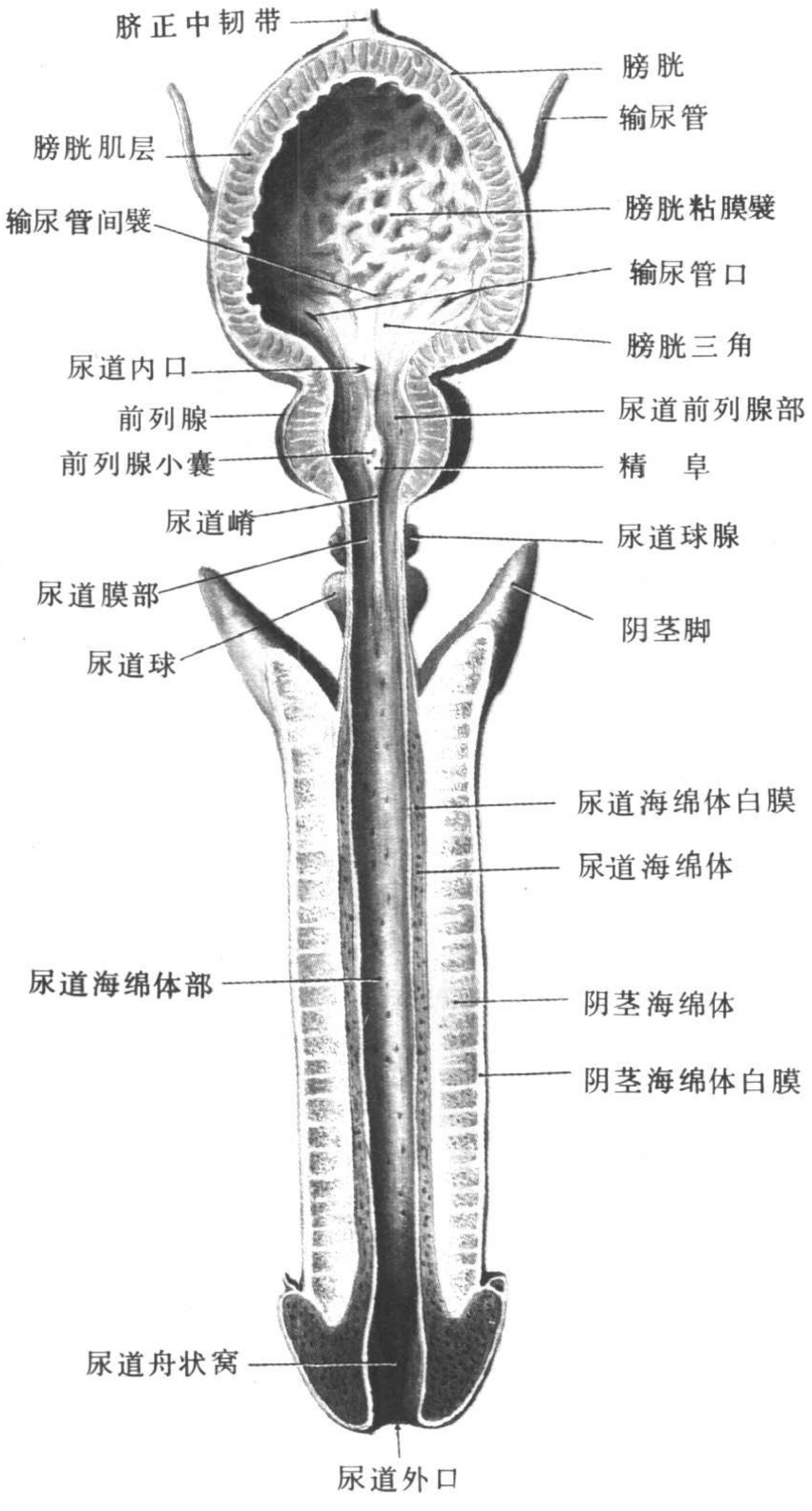
275. 膀胱及尿道前列腺部



277. 女性膀胱和尿道

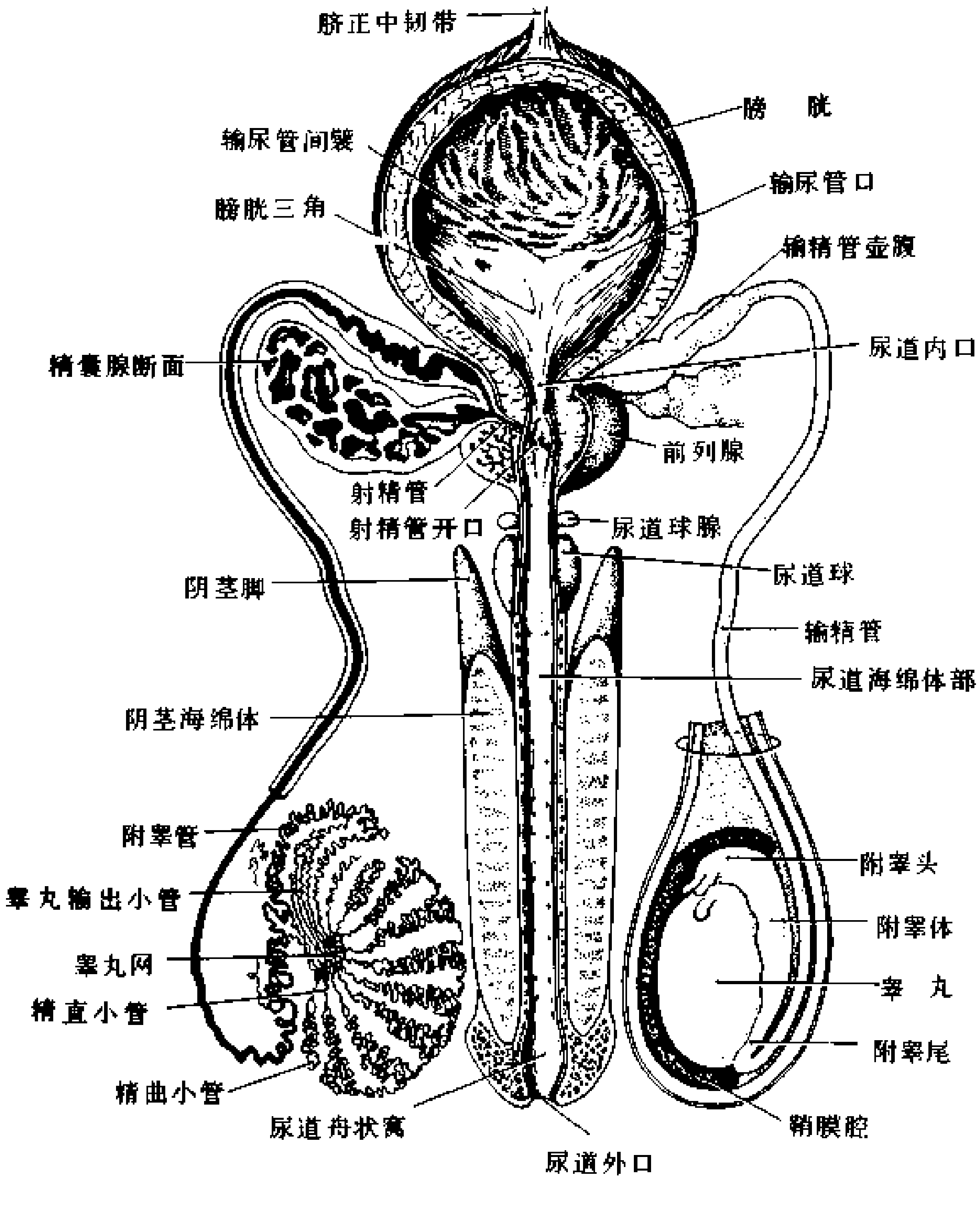


276. 膀胱肌织膜

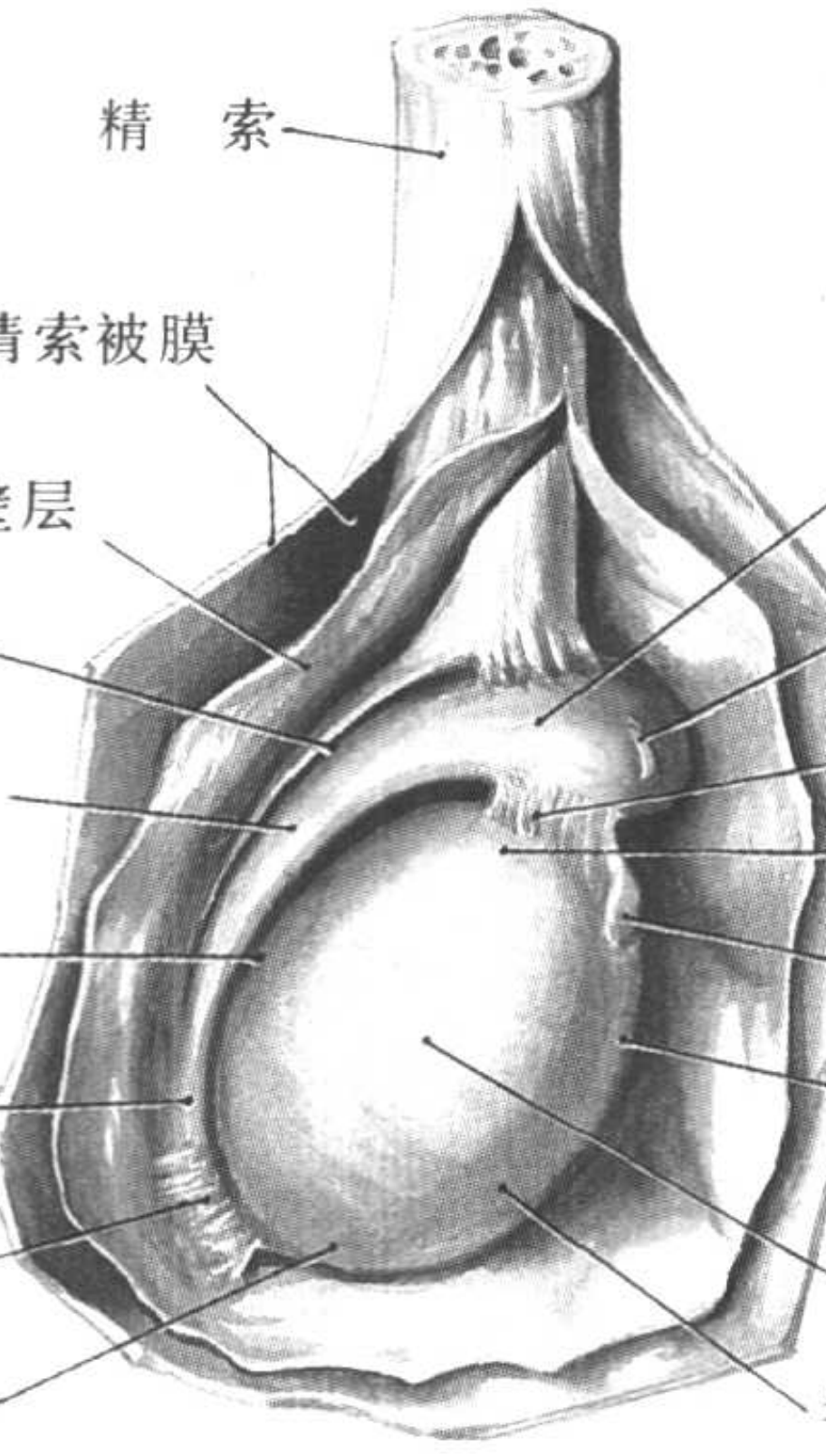


脐正中韧带
膀胱
输尿管
膀胱肌层
膀胱粘膜襞
输尿管间襞
输尿管口
膀胱三角
尿道内口
尿道前列腺部
前列腺
前列腺小囊
精　阜
尿道嵴
尿道球腺
尿道膜部
阴茎脚
尿道球
尿道海绵体白膜
尿道海绵体
尿道海绵体部
阴茎海绵体
阴茎海绵体白膜
尿道舟状窝
尿道外口

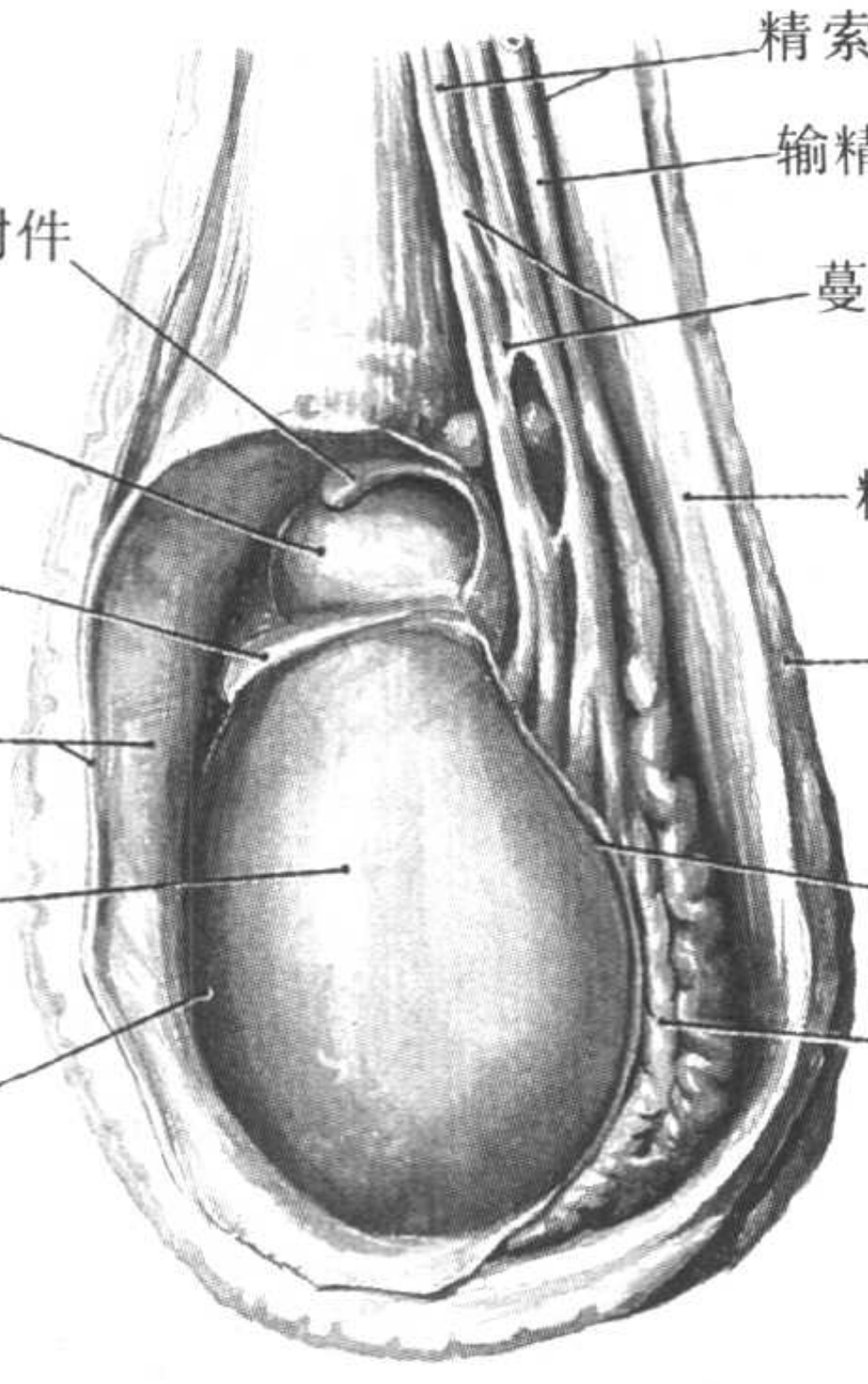
278. 男性膀胱和尿道


脐正中韧带
膀　胱
输尿管间襞
输尿管口
膀胱三角
输精管壶腹
尿道内口
精囊腺断面
前列腺
射精管
射精管开口
尿道球腺
尿道球
阴茎脚
输精管
尿道海绵体部
阴茎海绵体
附睾管
附睾头
睾丸输出小管
附睾体
睾丸网
睾　丸
精直小管
附睾尾
精曲小管
鞘膜腔
尿道舟状窝
尿道外口

279．男性生殖器概观

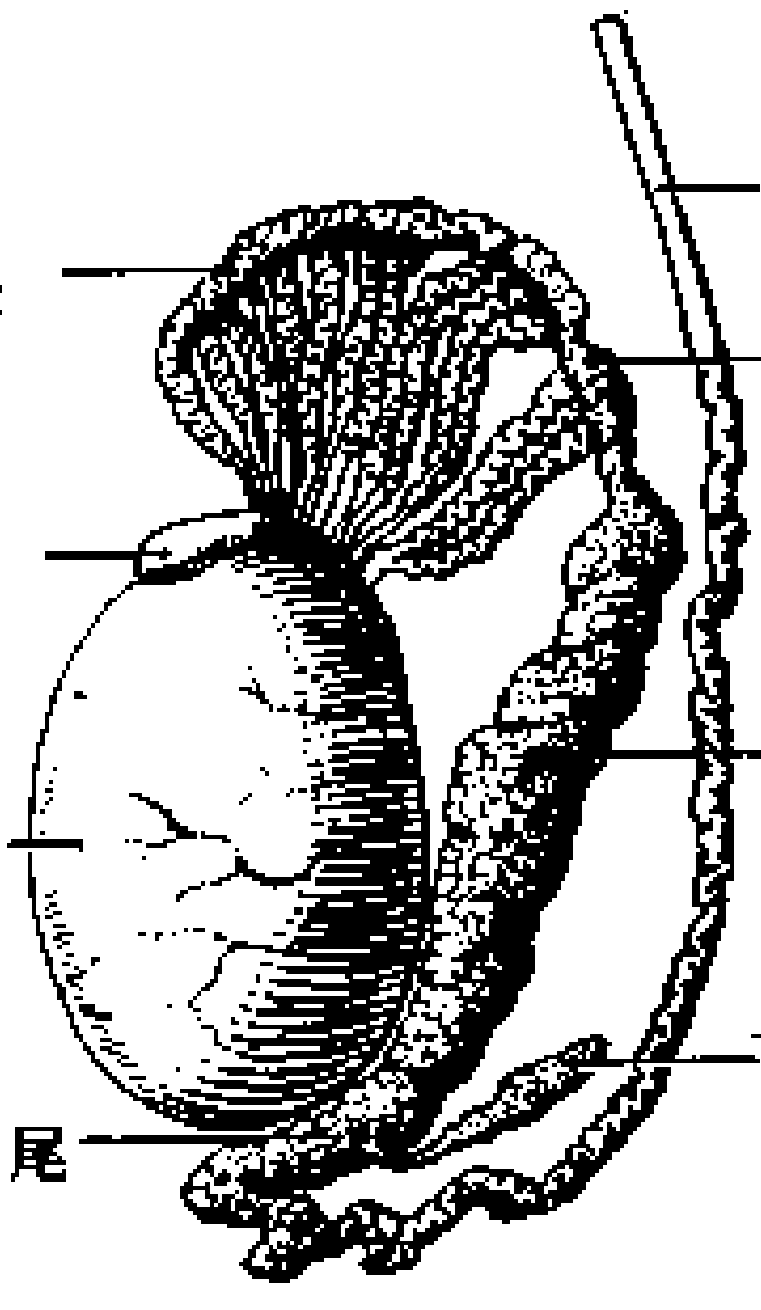


外侧面

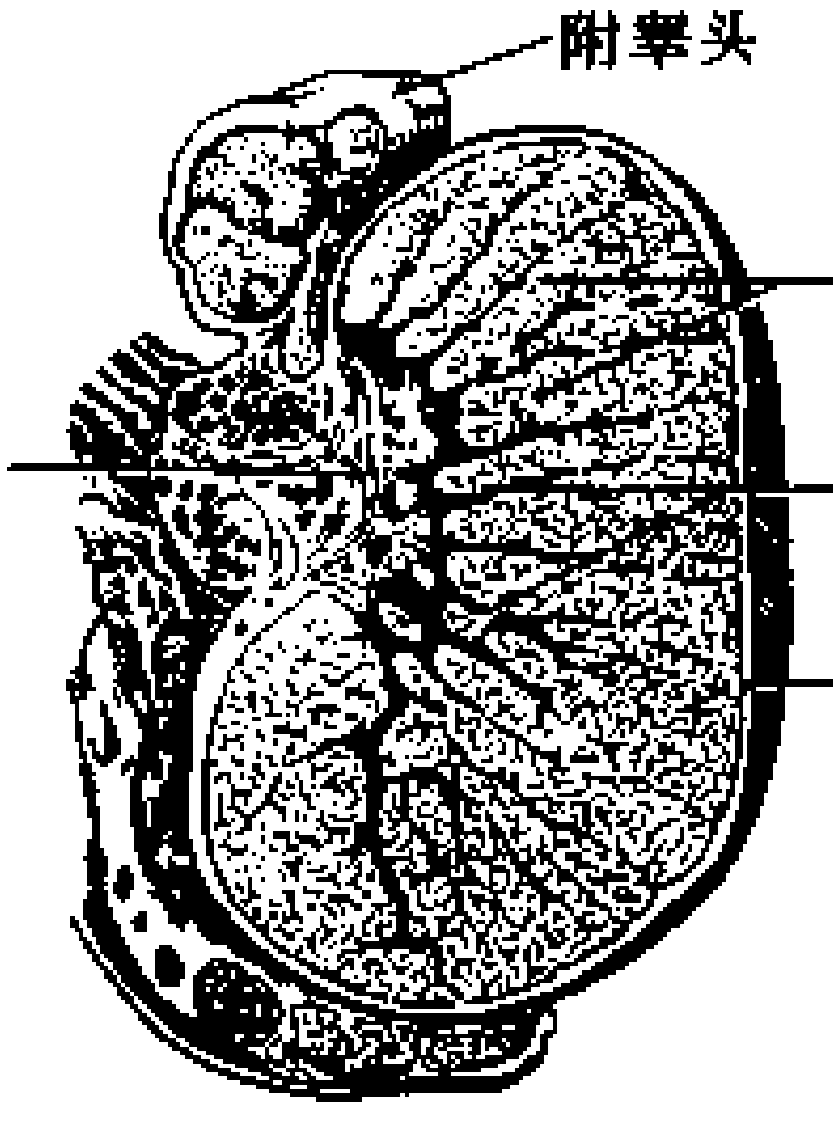


内侧面

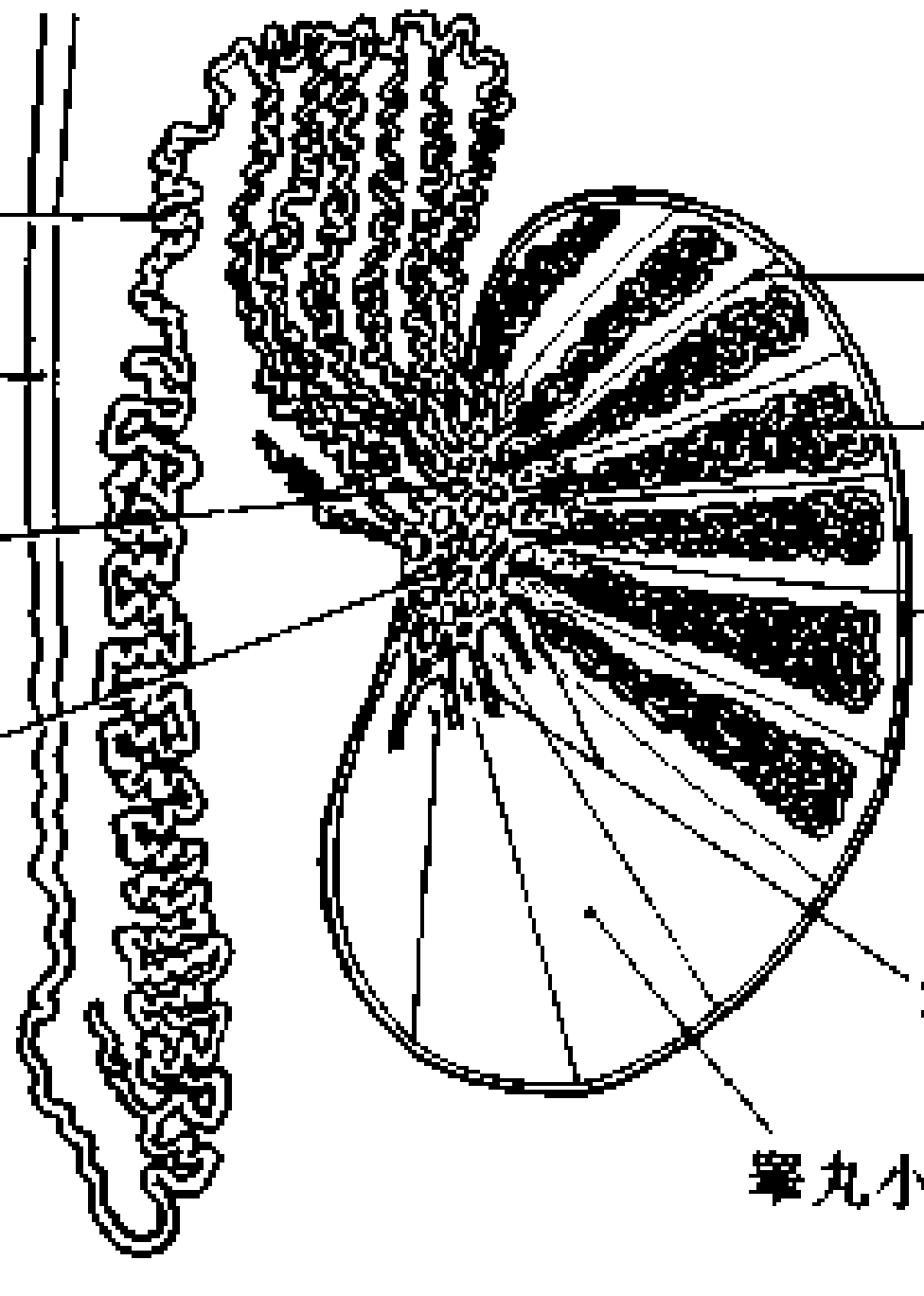
280. 睾　丸



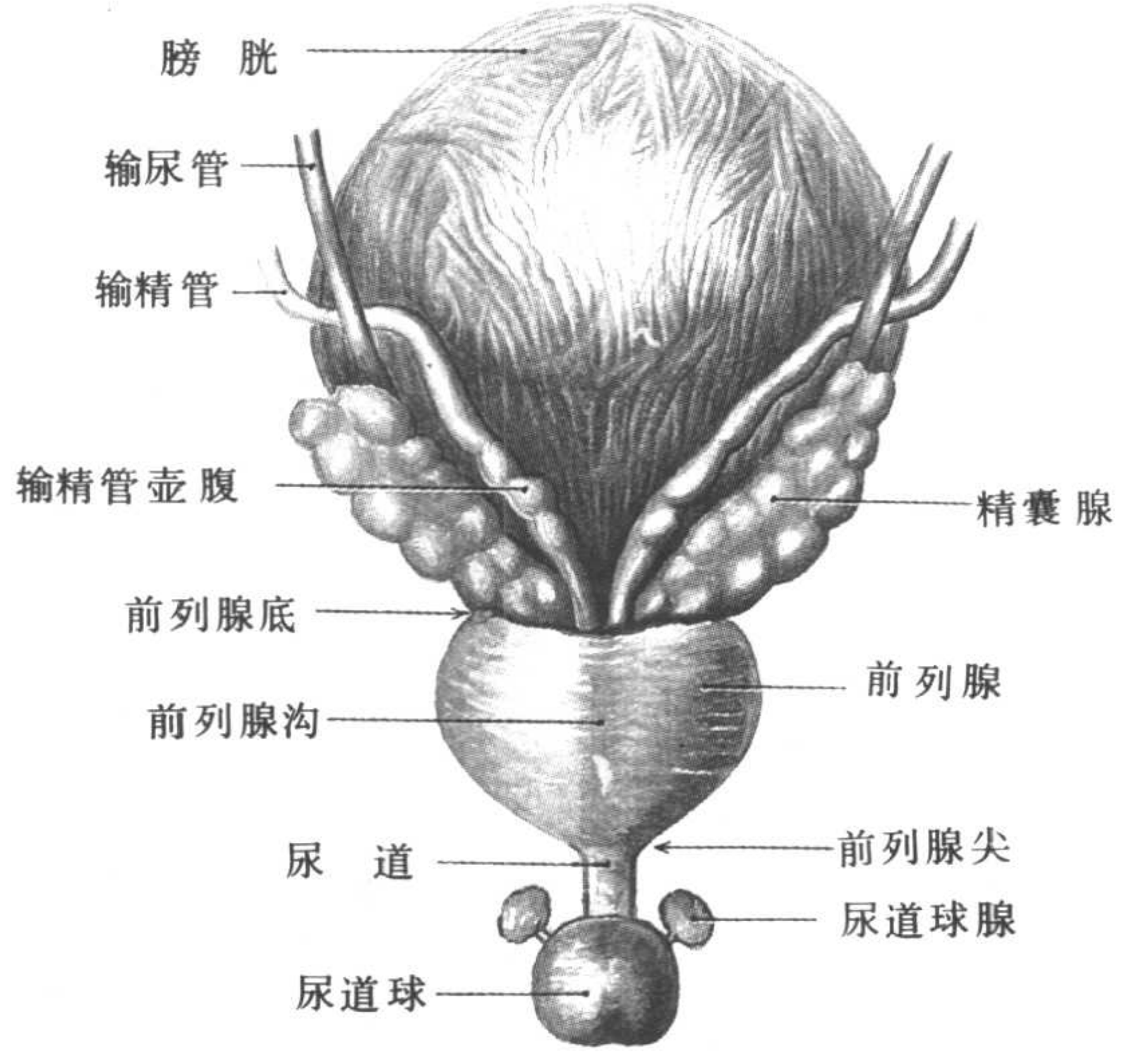
281. 睾丸及附睾



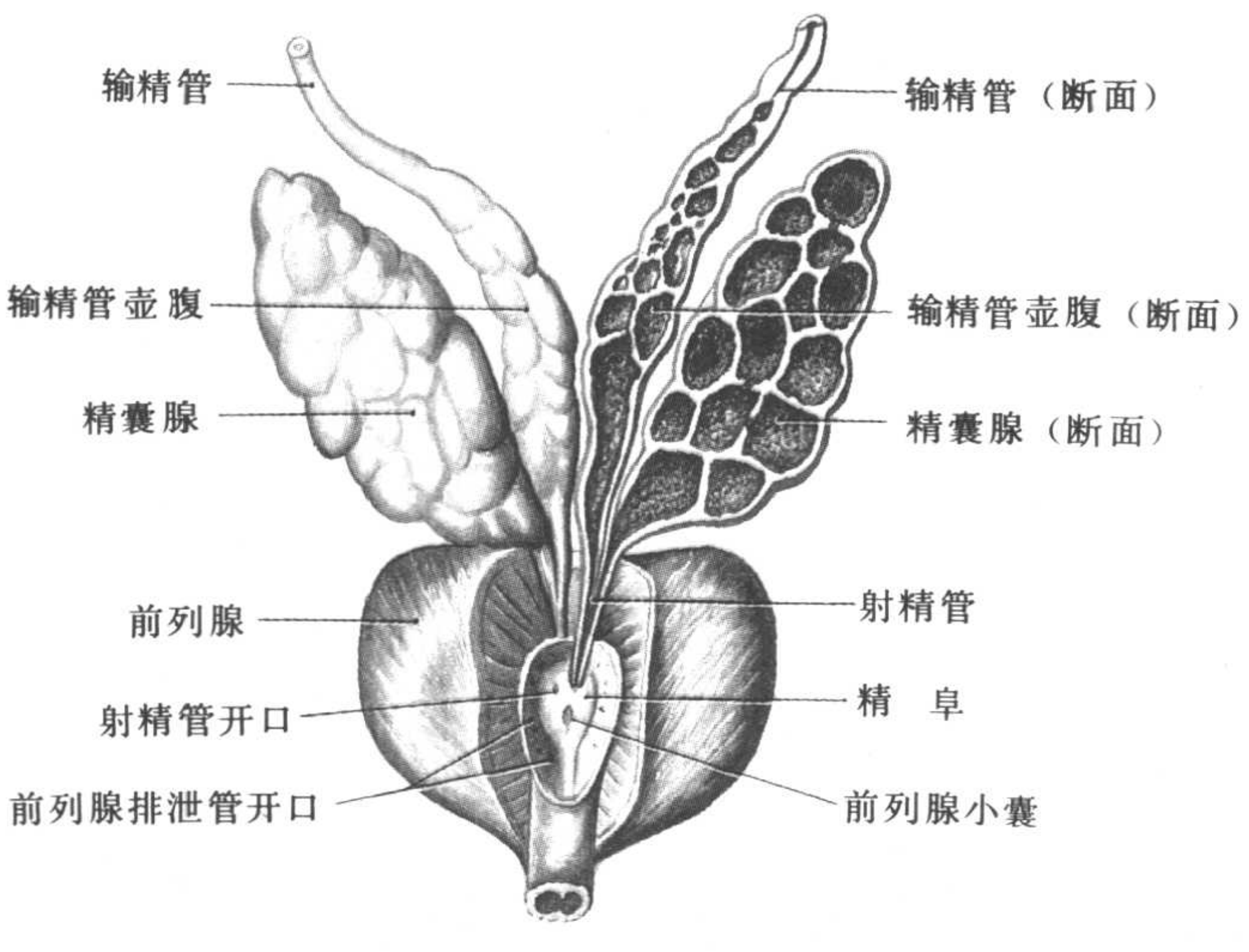
282. 睾丸的构造



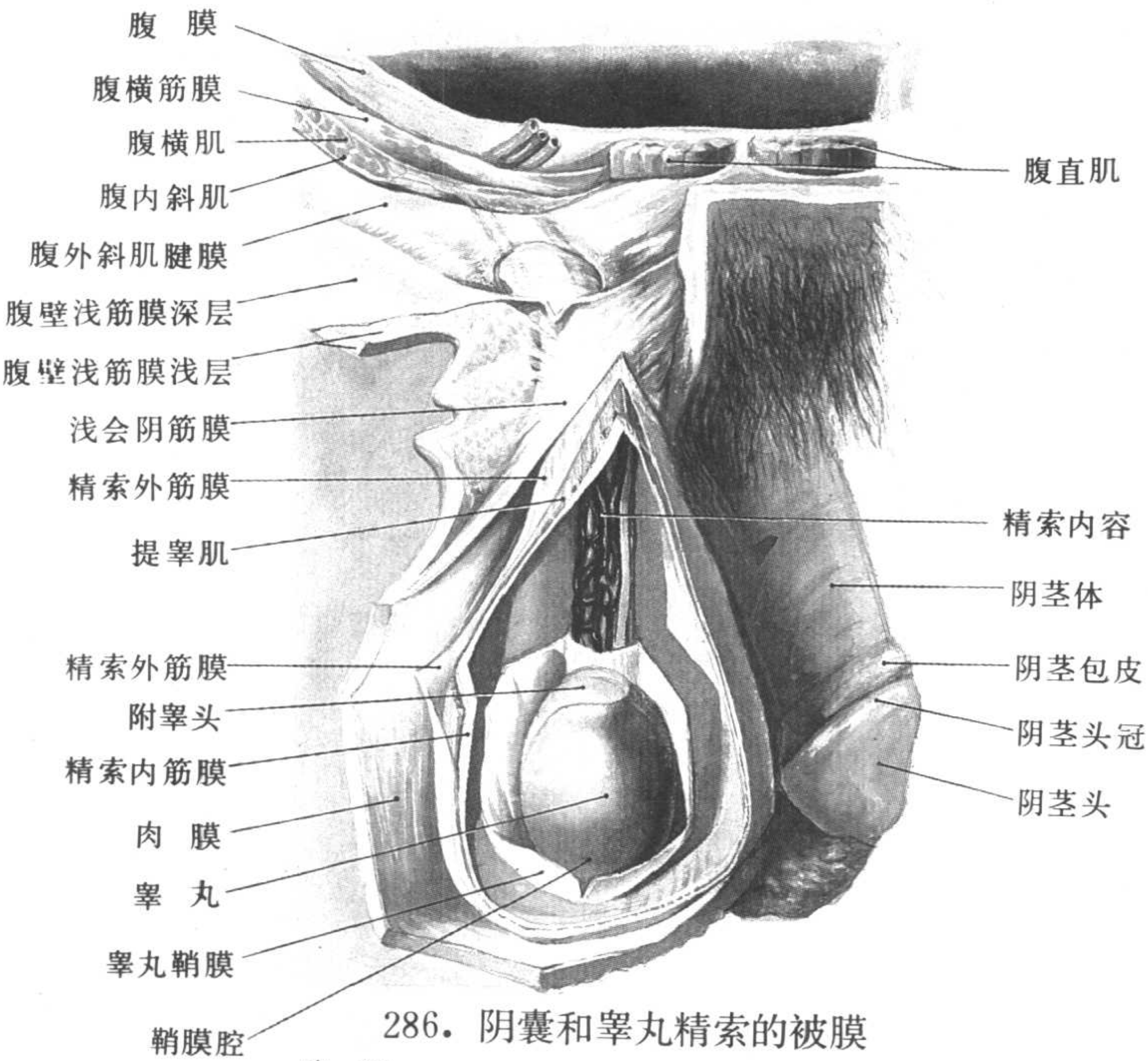
283. 睾丸及输精管道



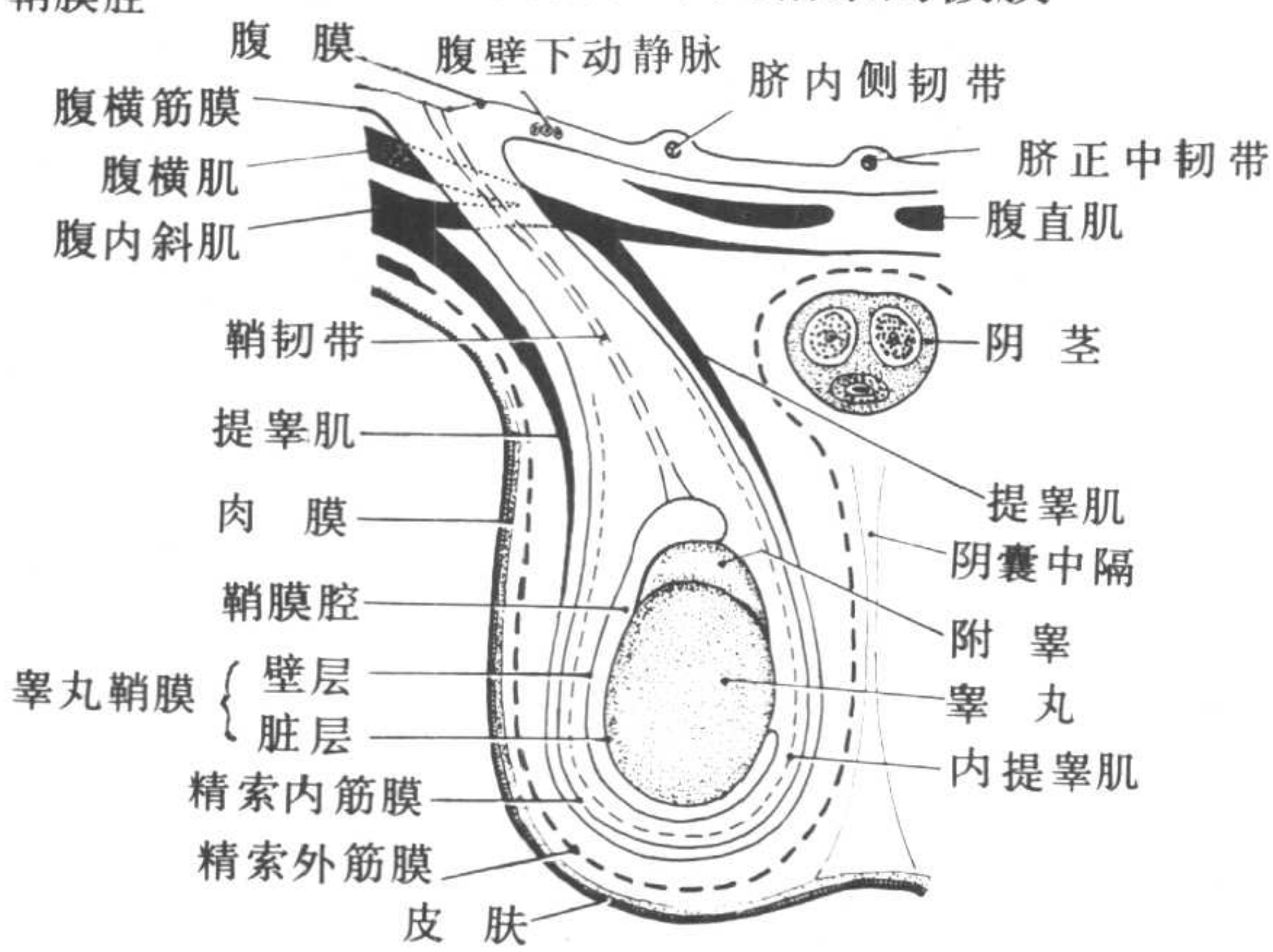
284. 精囊腺、前列腺和尿道球腺 后面



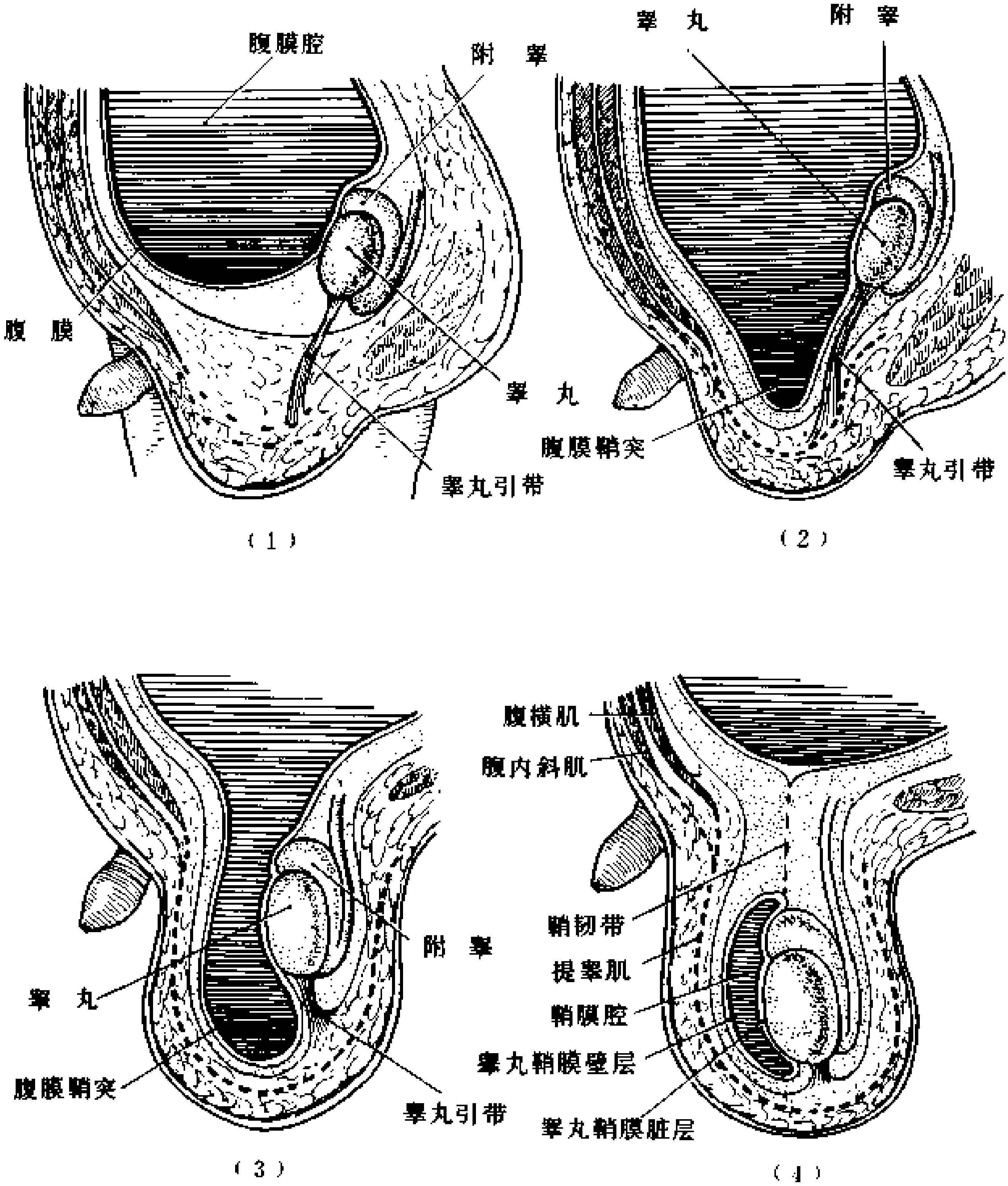
285. 射精管及开口



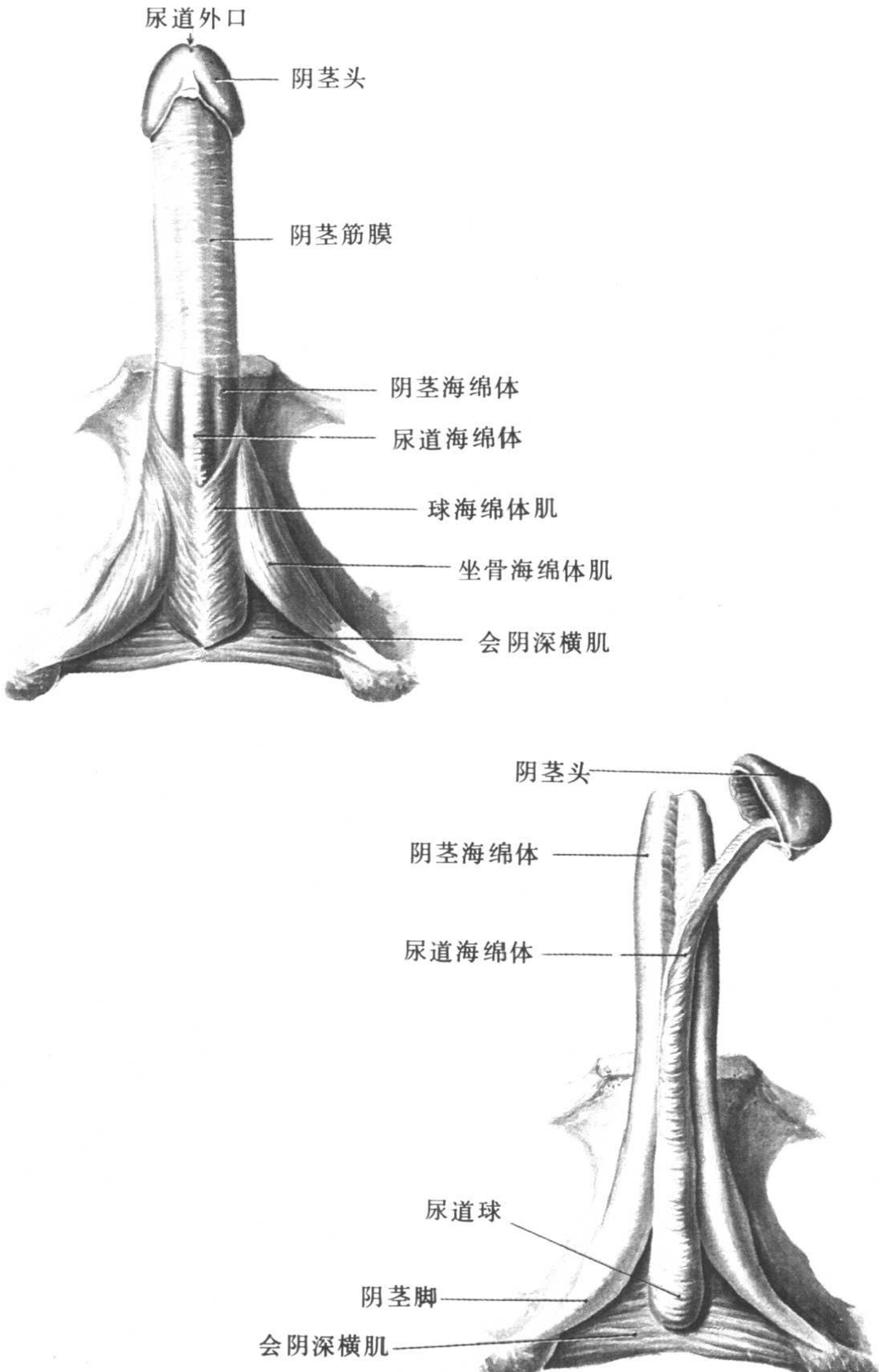
286. 阴囊和睾丸精索的被膜



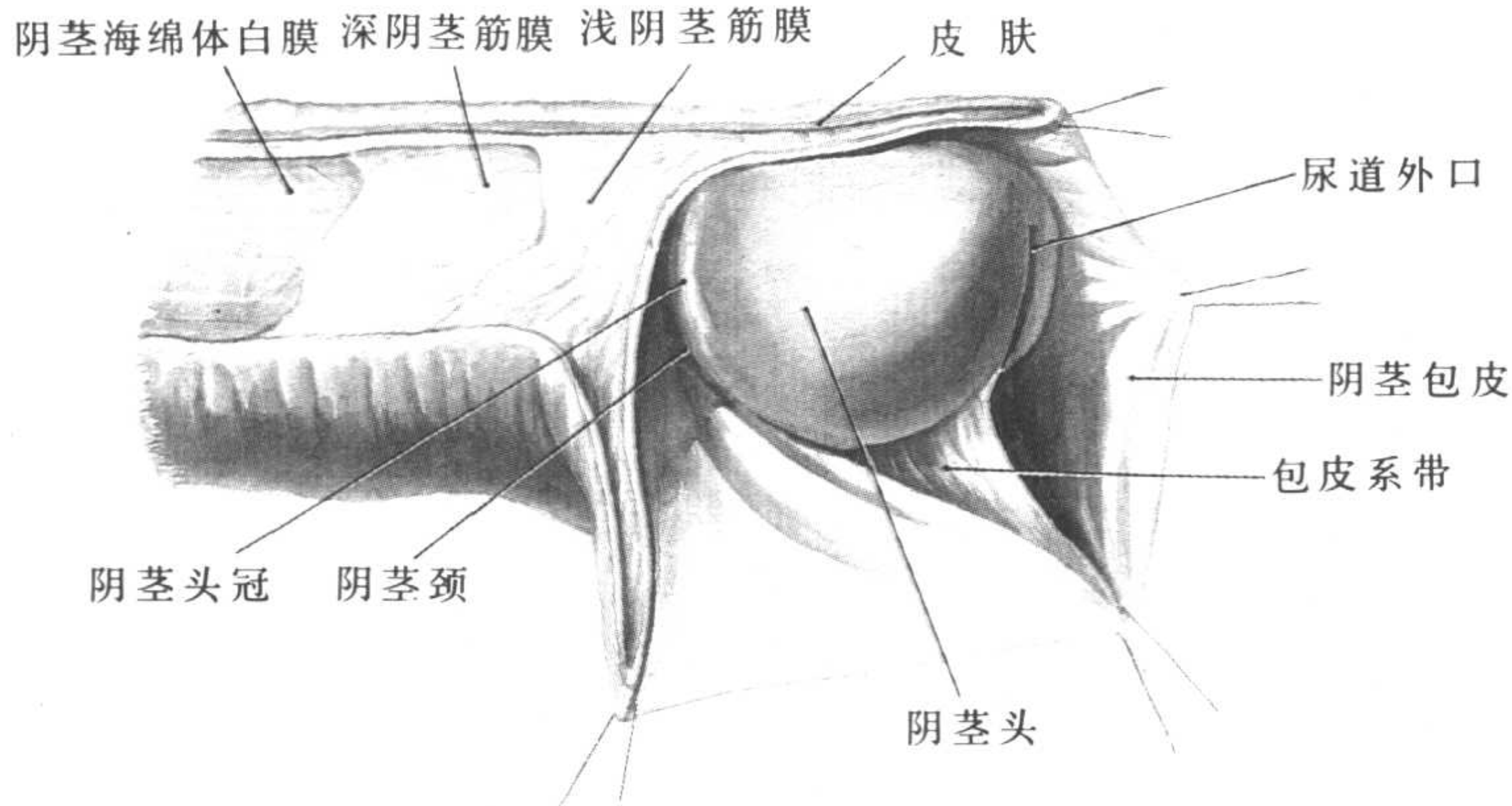
287. 睾丸精索被膜模式图


腹膜腔
附 睾
腹 膜
睾 丸
睾丸引带
(1)
睾 丸
附 睾
腹膜鞘突
睾丸引带
(2)
附 睾
睾 丸
腹膜鞘突
睾丸引带
(3)
腹横肌
腹内斜肌
鞘韧带
提睾肌
鞘膜腔
睾丸鞘膜壁层
睾丸鞘膜脏层
(4)

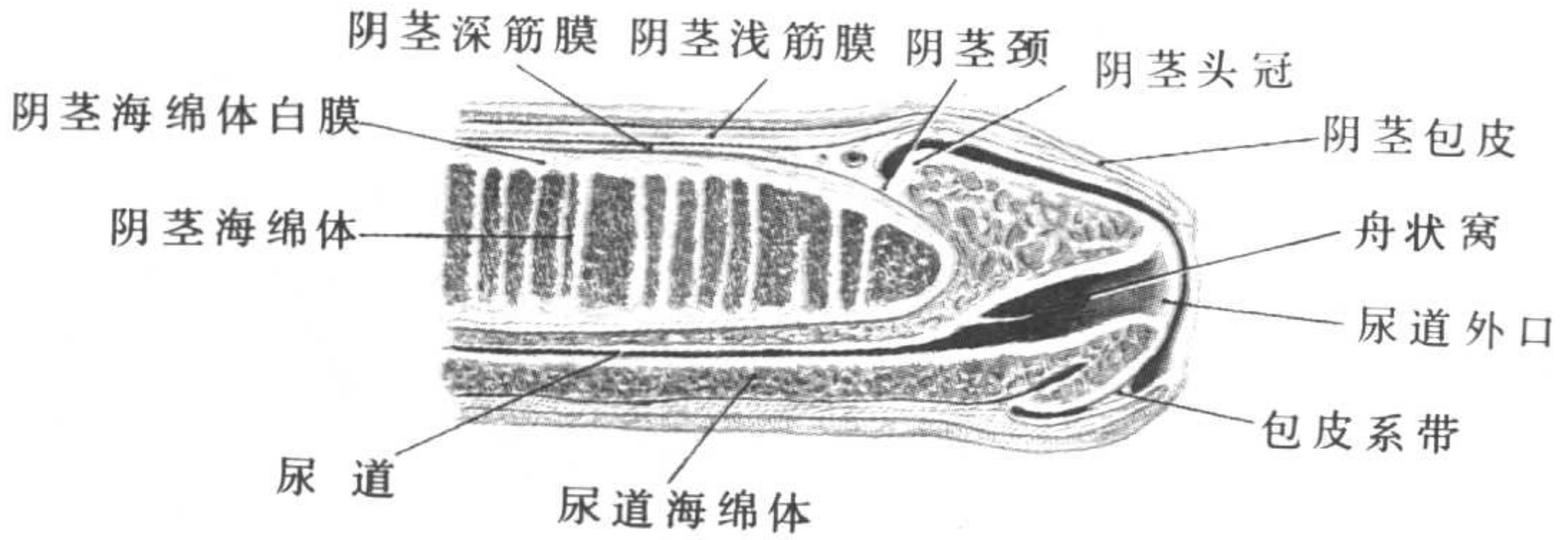
288. 睾丸下降


尿道外口
阴茎头
阴茎筋膜
阴茎海绵体
尿道海绵体
球海绵体肌
坐骨海绵体肌
会阴深横肌
阴茎头
阴茎海绵体
尿道海绵体
尿道球
阴茎脚
会阴深横肌

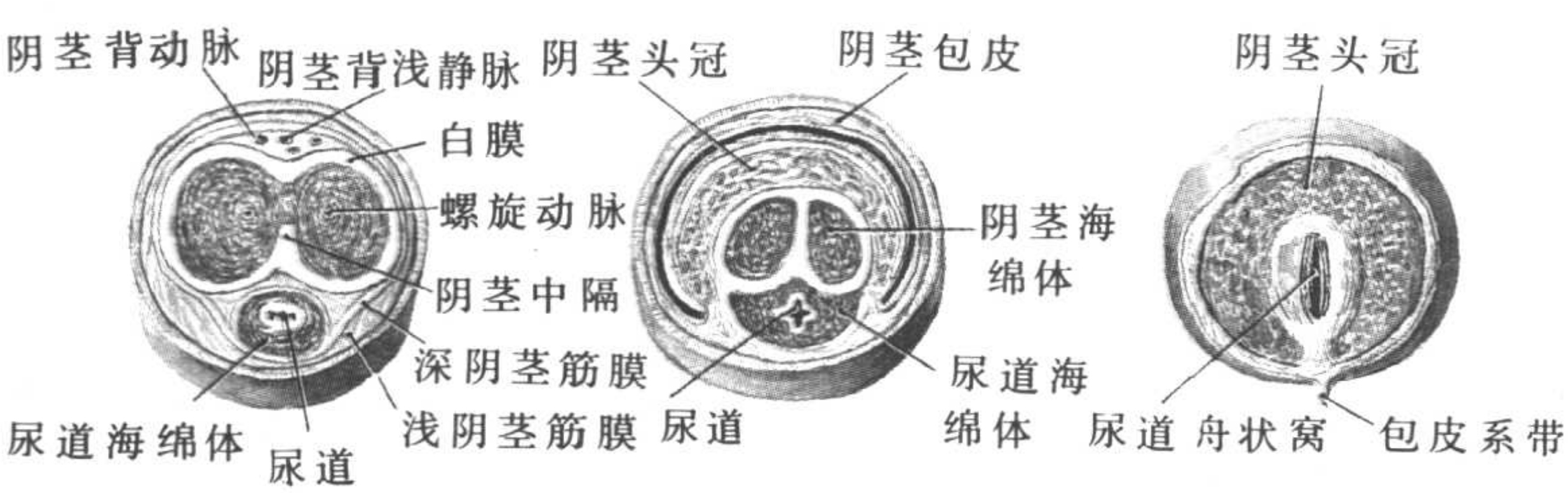
289. 阴茎的海绵体



阴茎包皮和阴茎筋膜

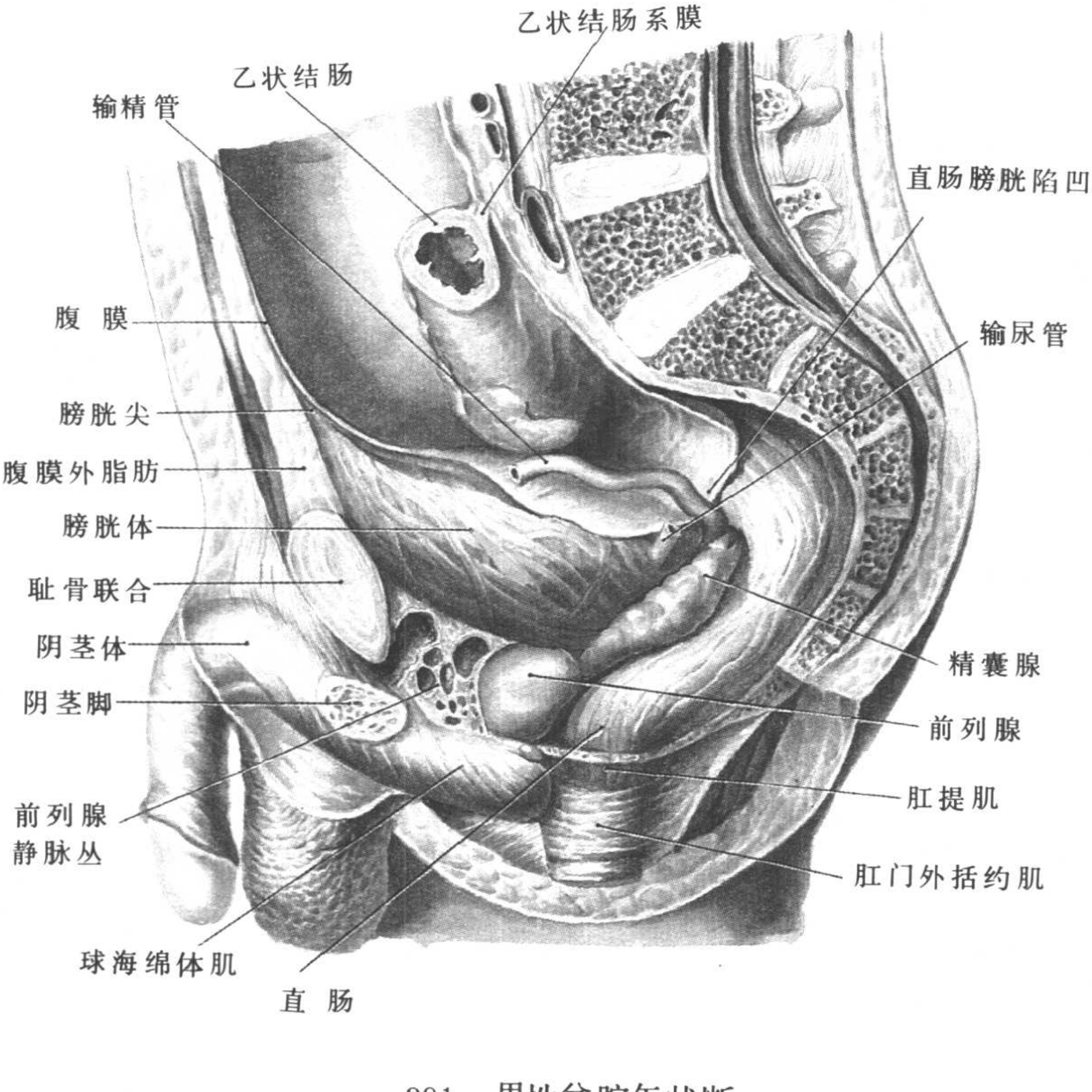


阴茎矢状断面

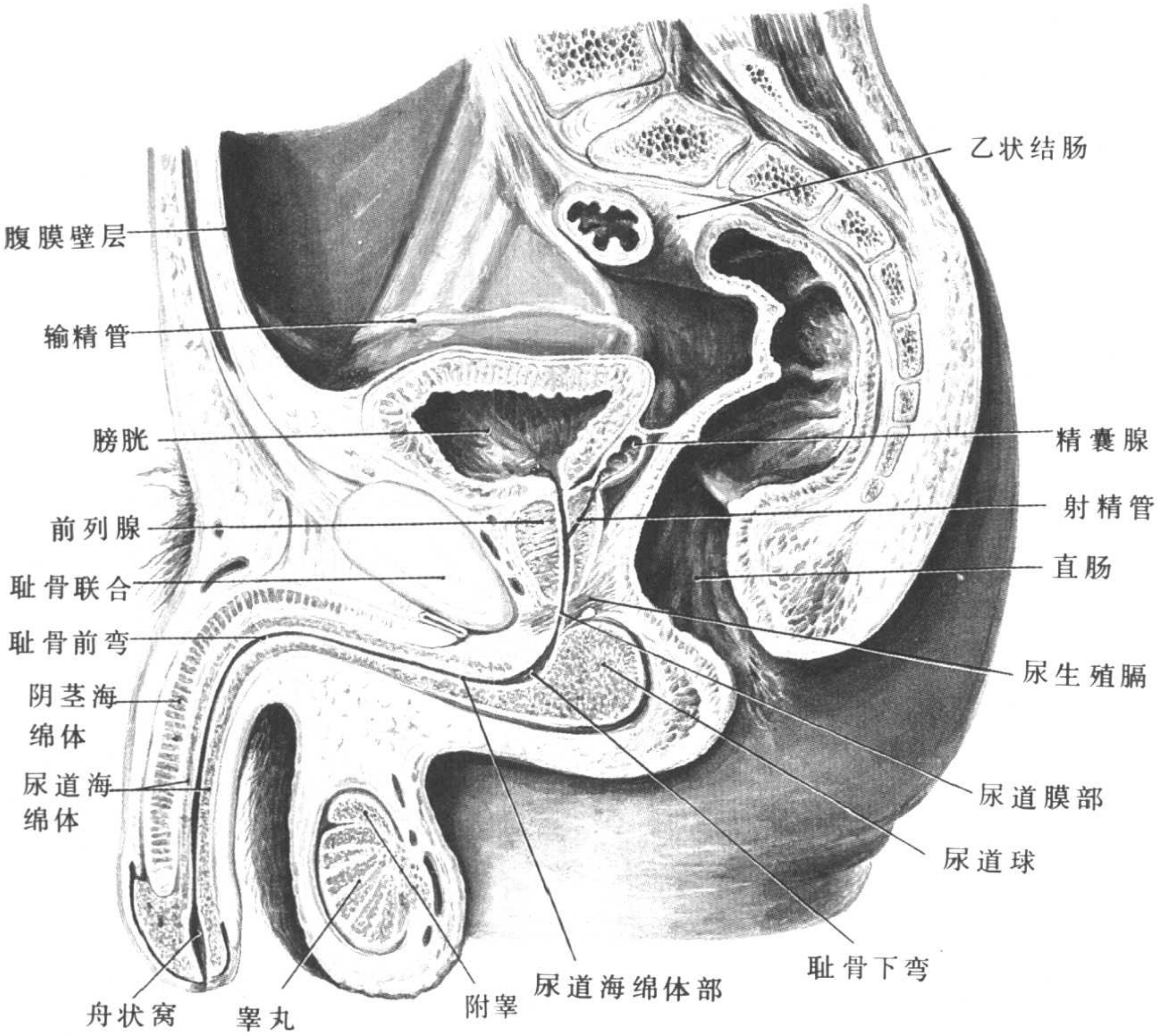


阴茎横断面

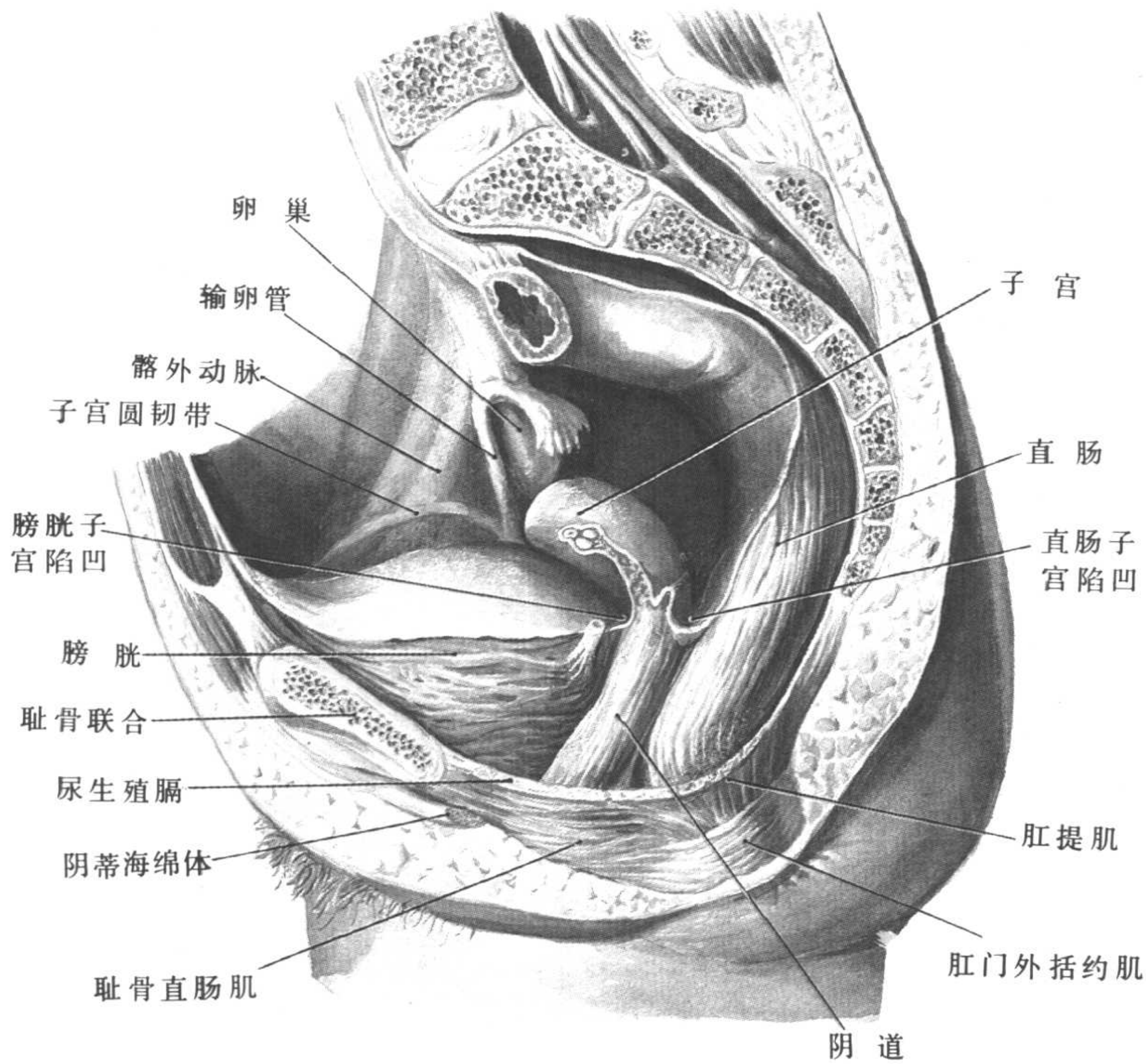
290. 阴茎的构造


乙状结肠系膜
乙状结肠
输精管
直肠膀胱陷凹
腹 膜
输尿管
膀胱尖
腹膜外脂肪
膀胱体
耻骨联合
阴茎体
精囊腺
阴茎脚
前列腺
肛提肌
前列腺
静脉丛
肛门外括约肌
球海绵体肌
直 肠

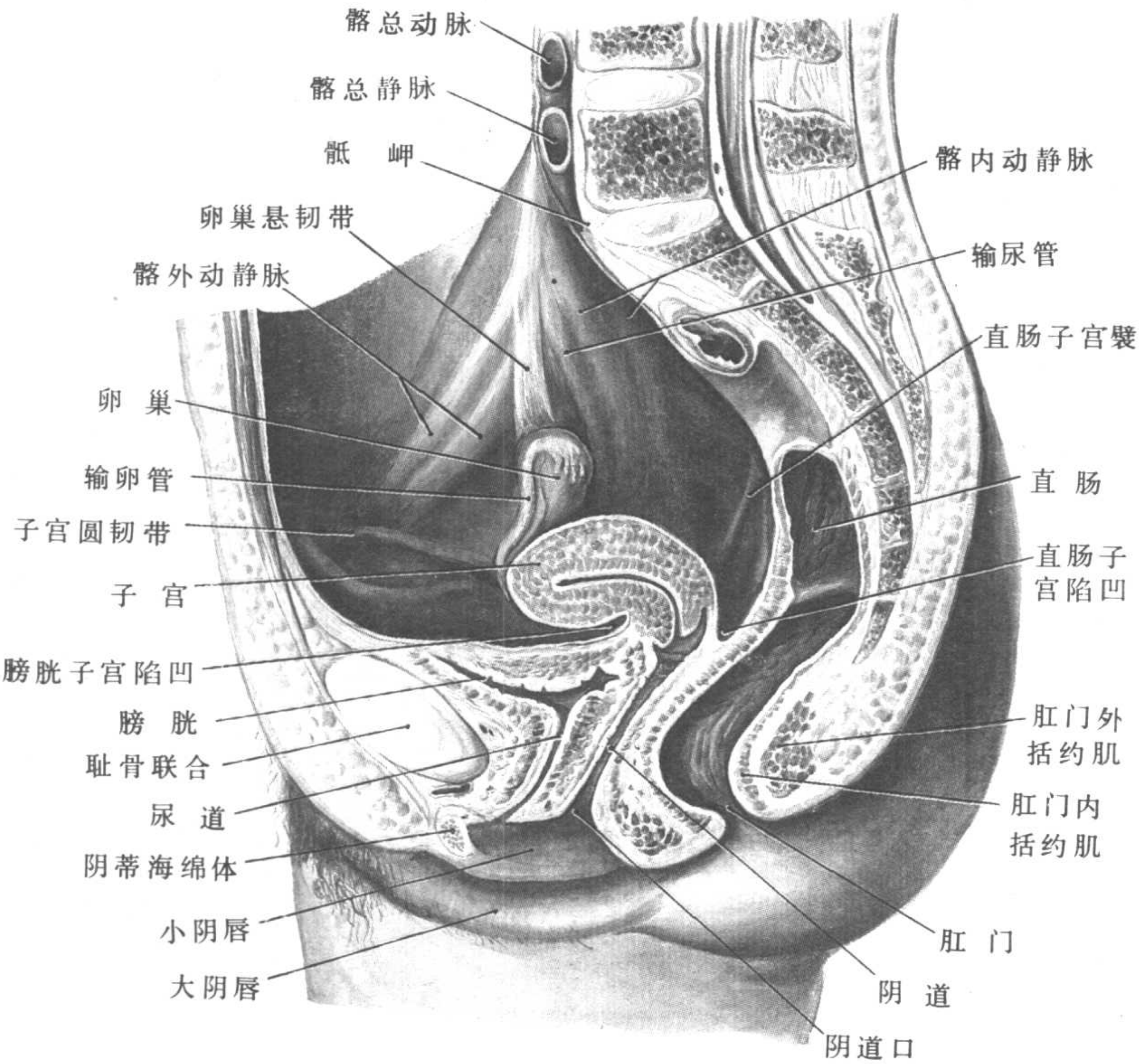
291．男性盆腔矢状断



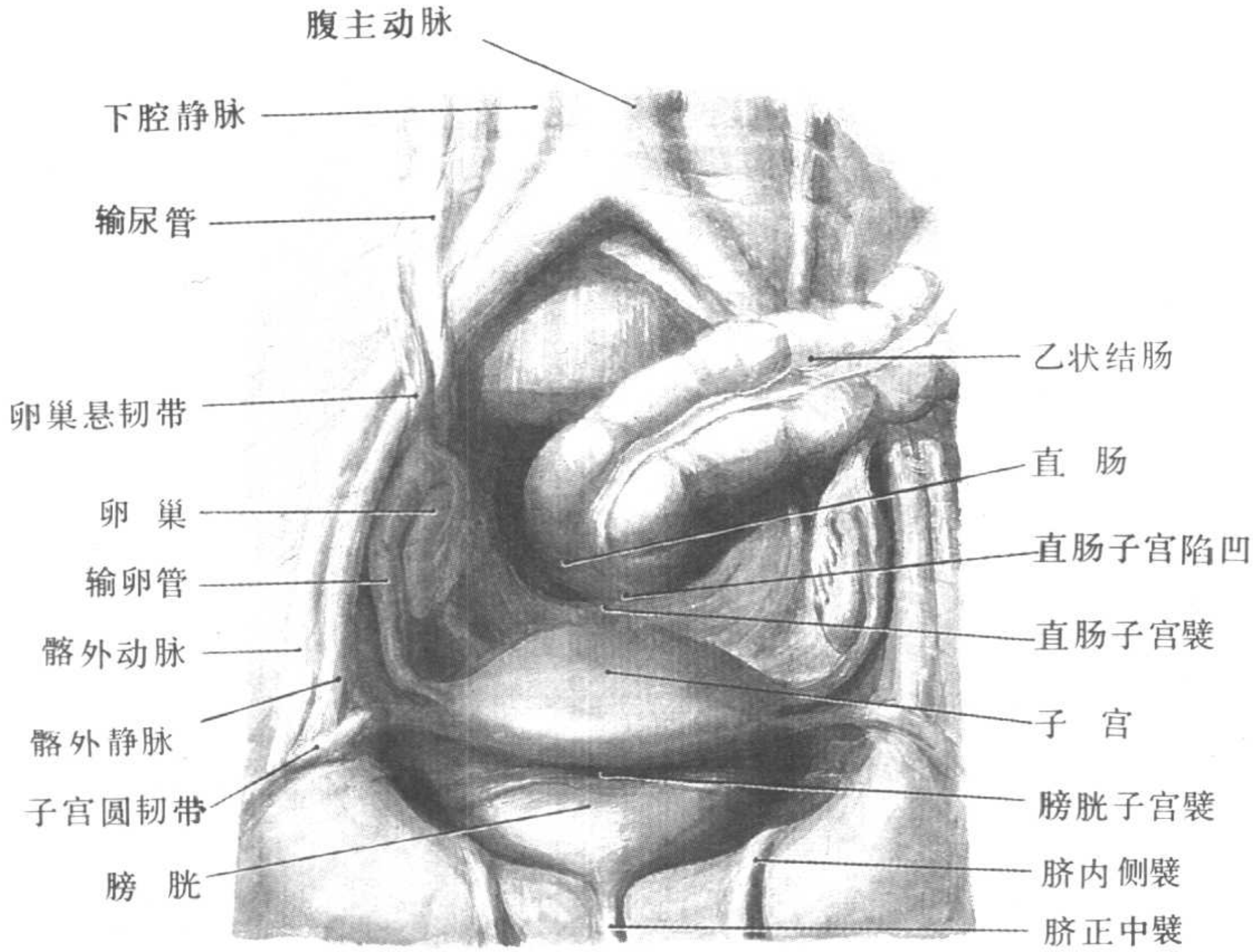
292. 男性盆腔正中矢状断


卵 巢
输卵管
髂外动脉
子宫圆韧带
膀胱子
宫陷凹
膀 胱
耻骨联合
尿生殖膈
阴蒂海绵体
耻骨直肠肌
子 宫
直 肠
直肠子
宫陷凹
肛提肌
肛门外括约肌
阴 道

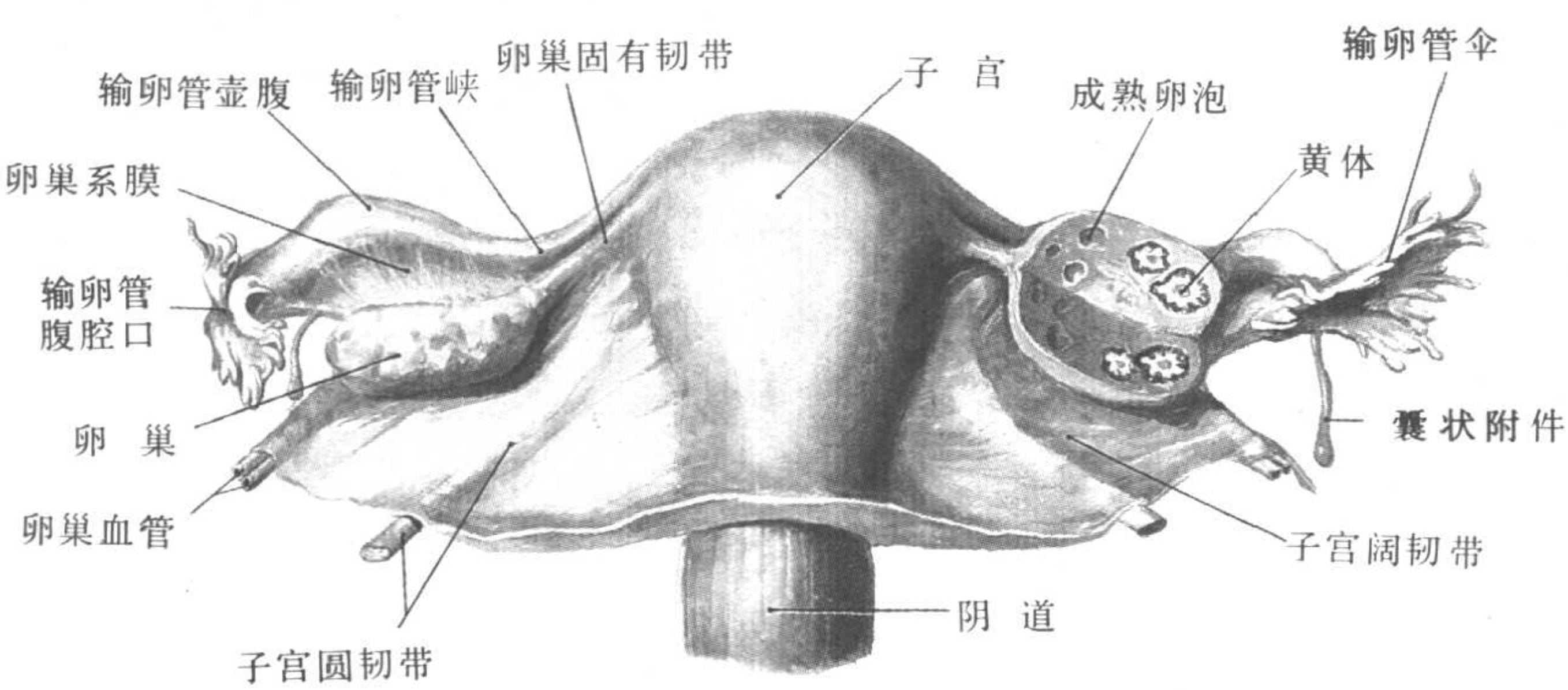
293. 女性盆腔矢状断



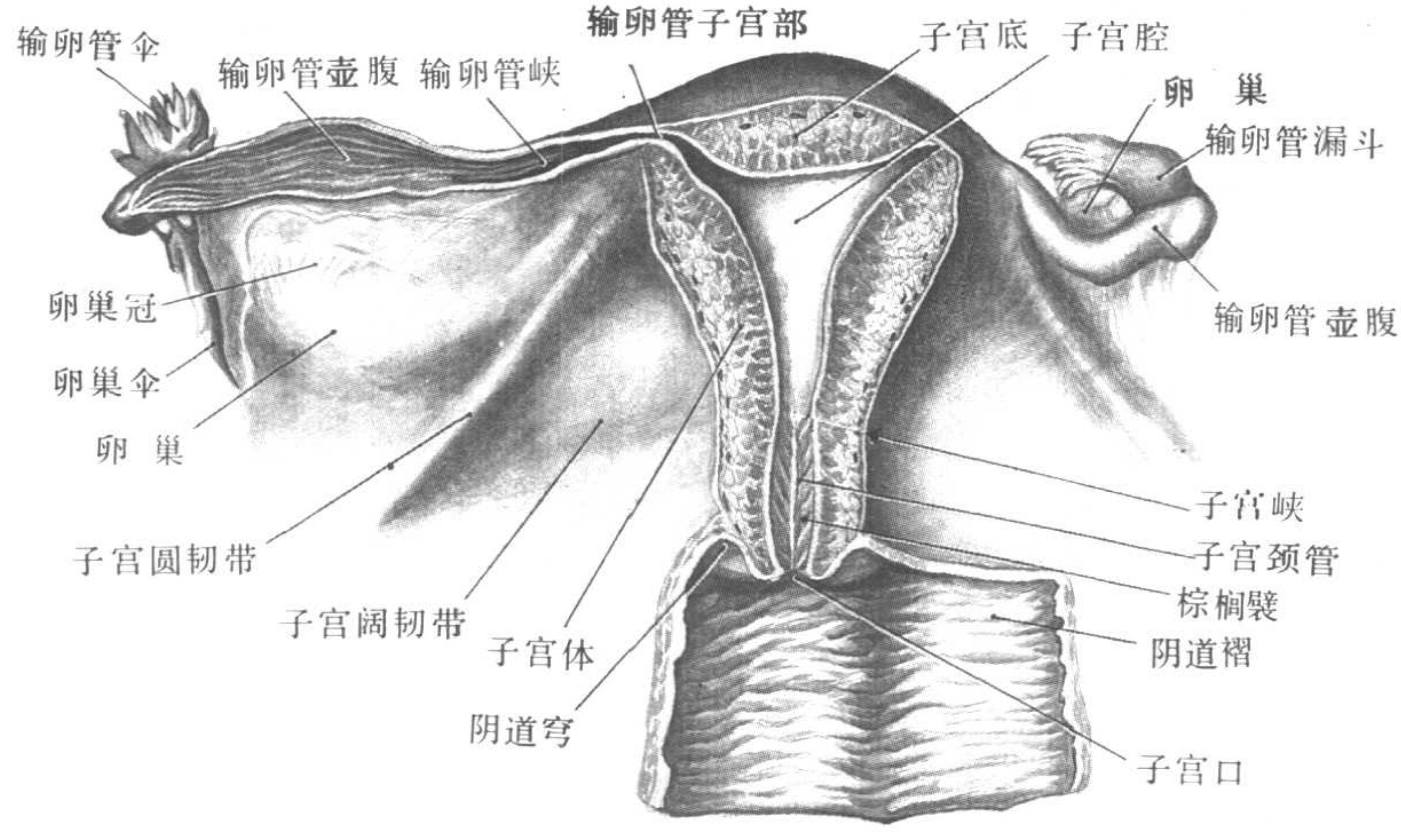
294. 女性盆腔正中矢状断



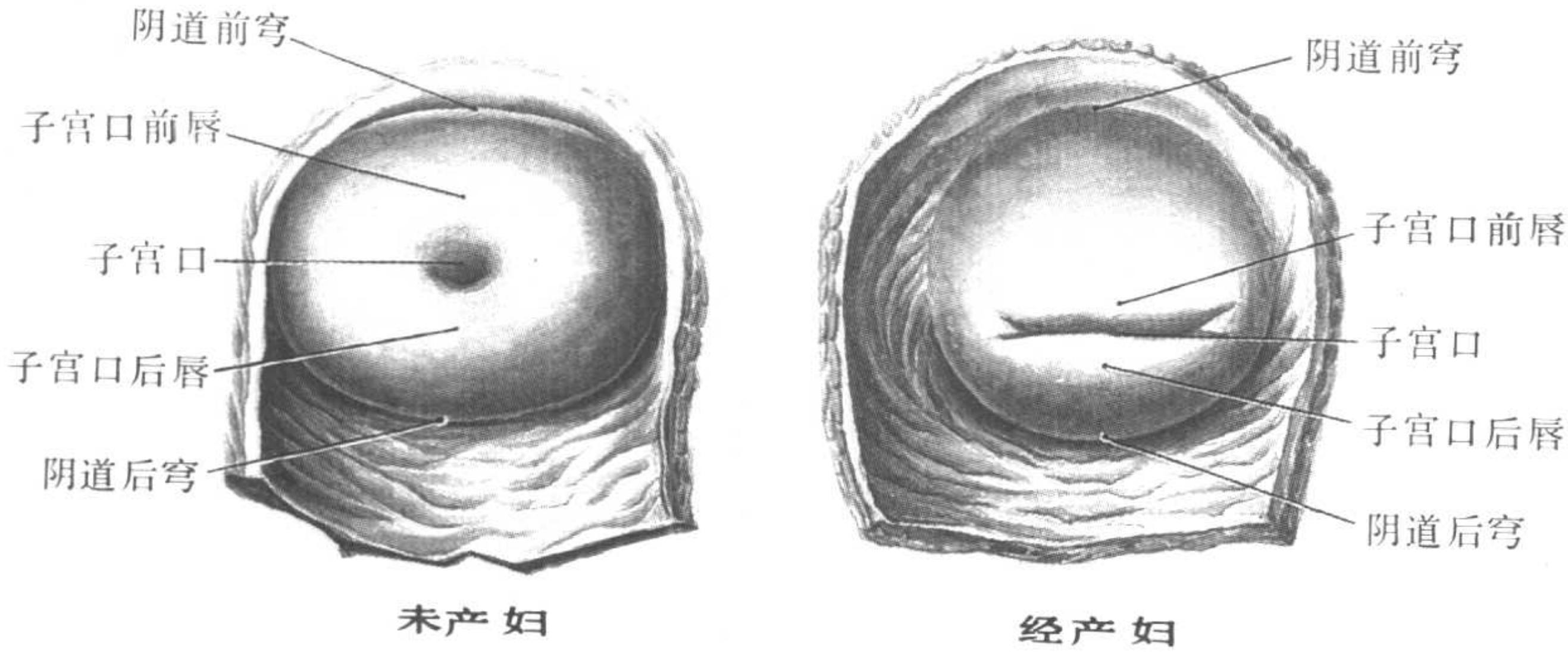
295. 女性盆腔　上面



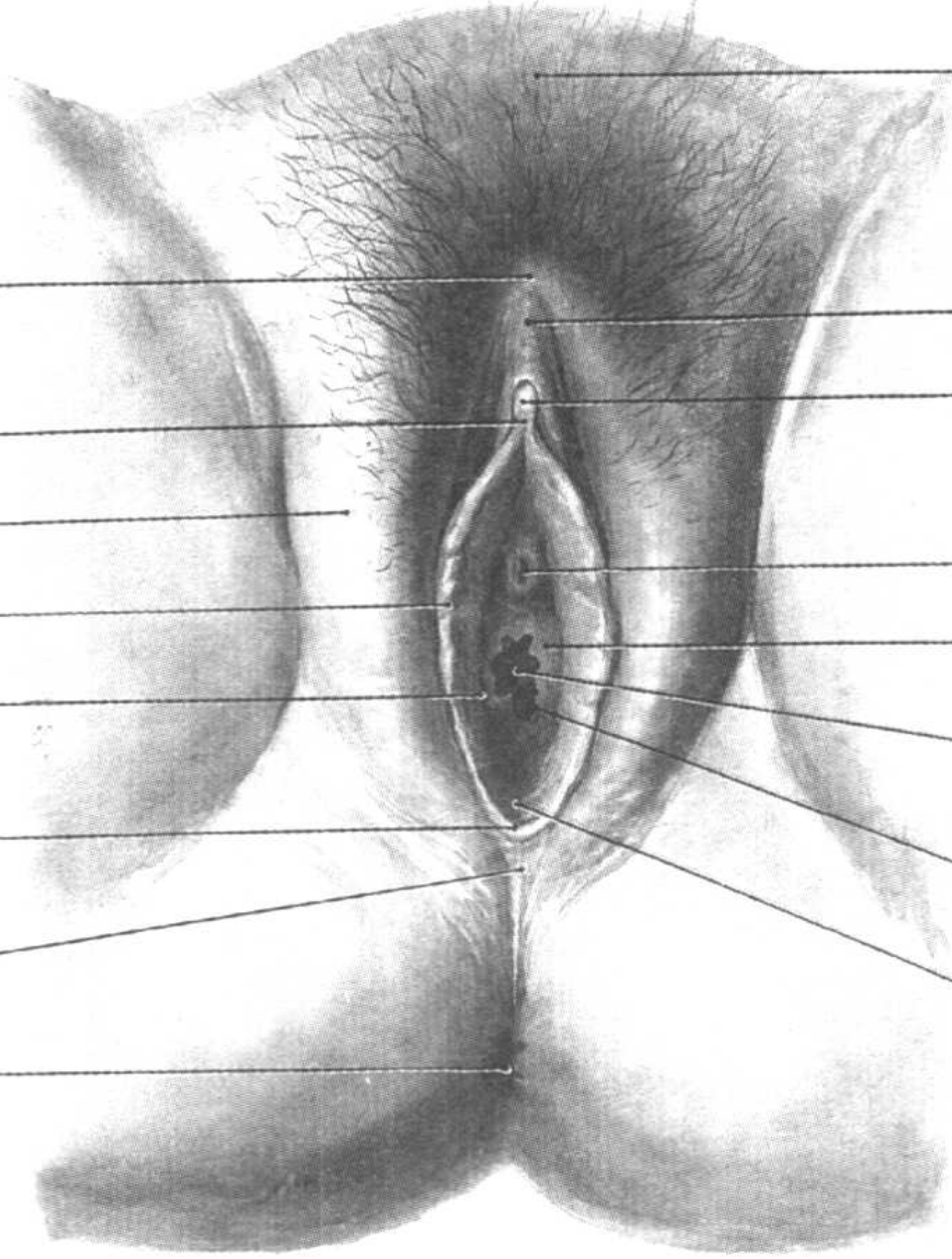
296. 女性内生殖器　后面



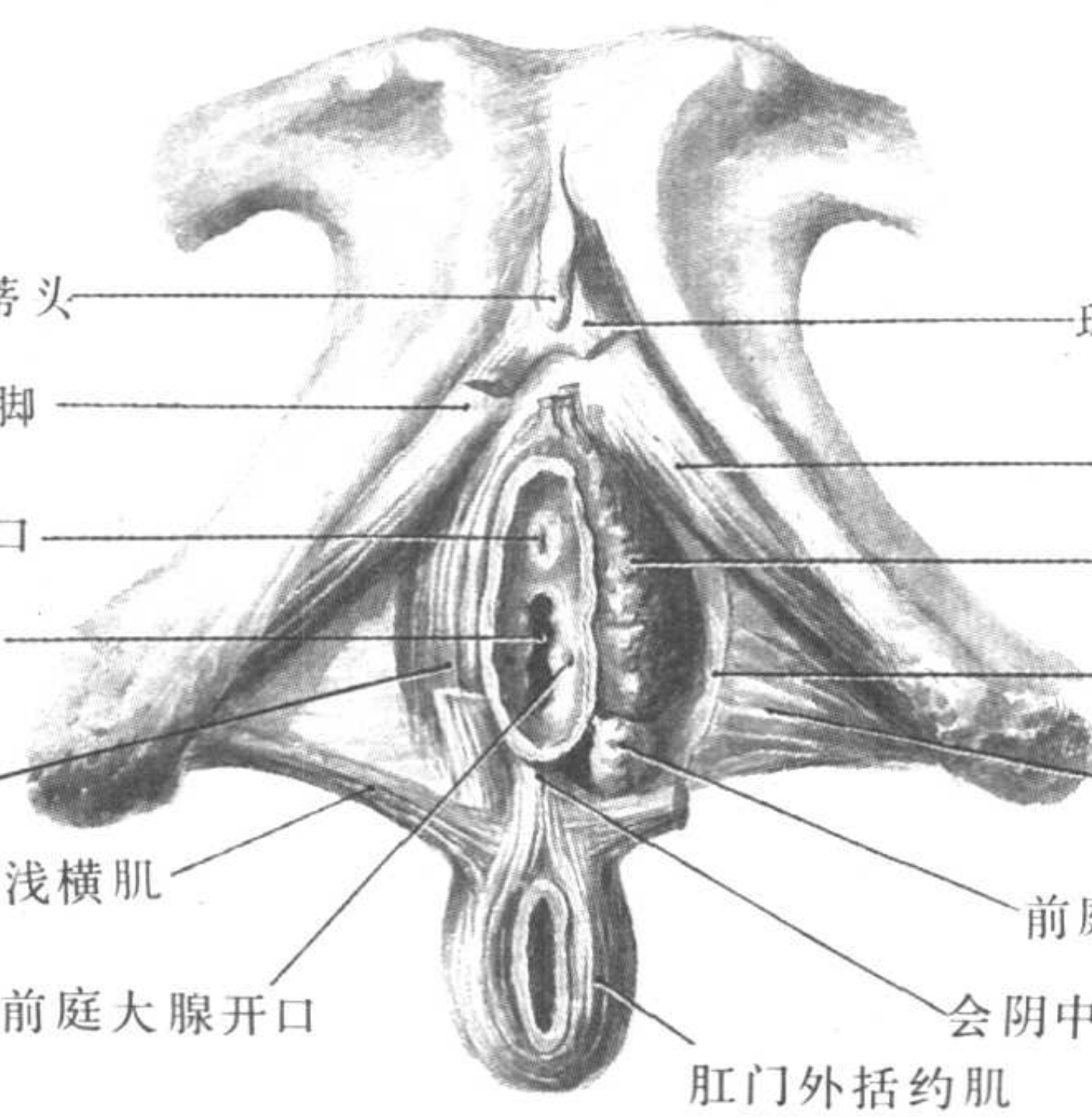
297. 女性内生殖器 前面



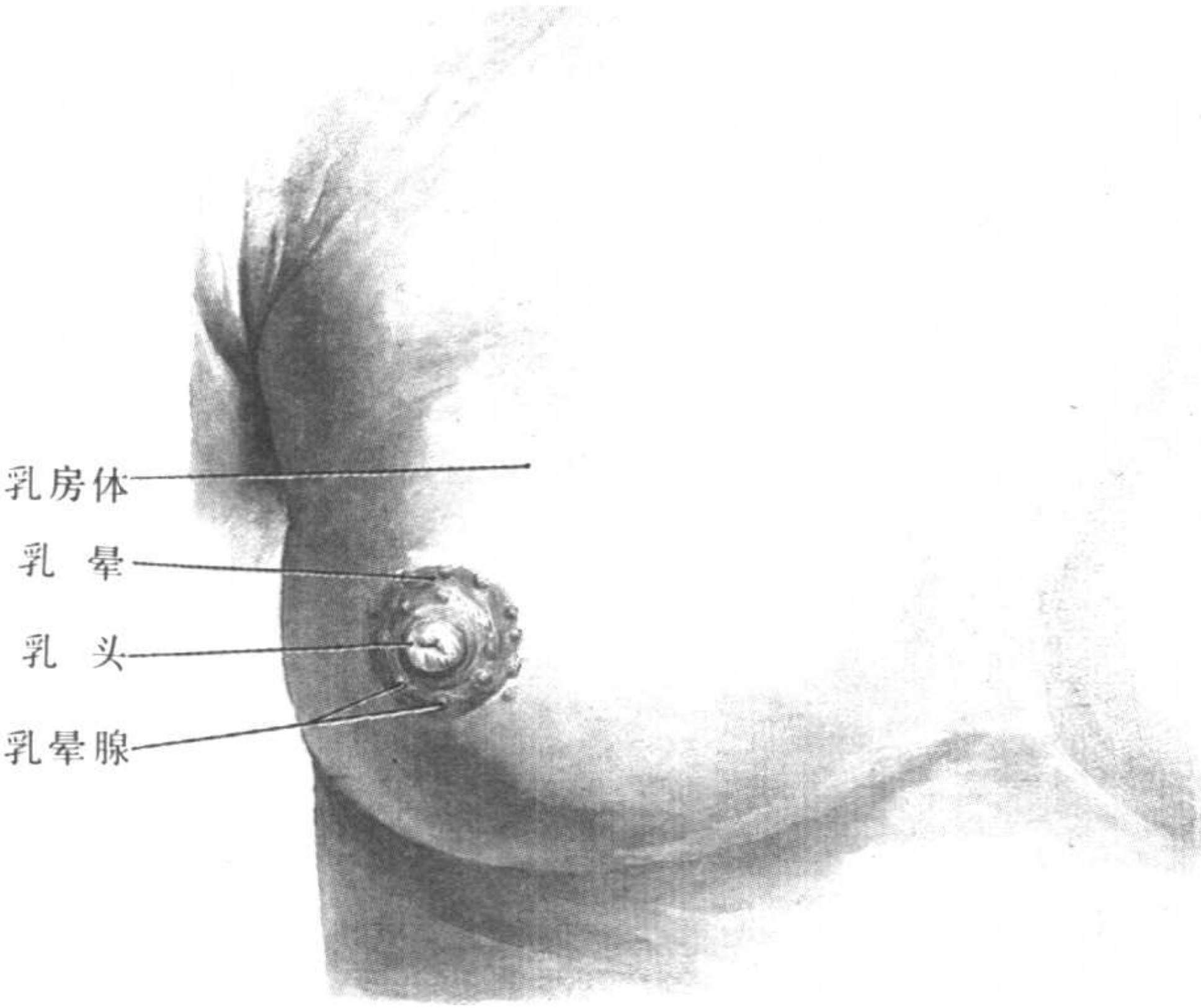
298. 子宫口



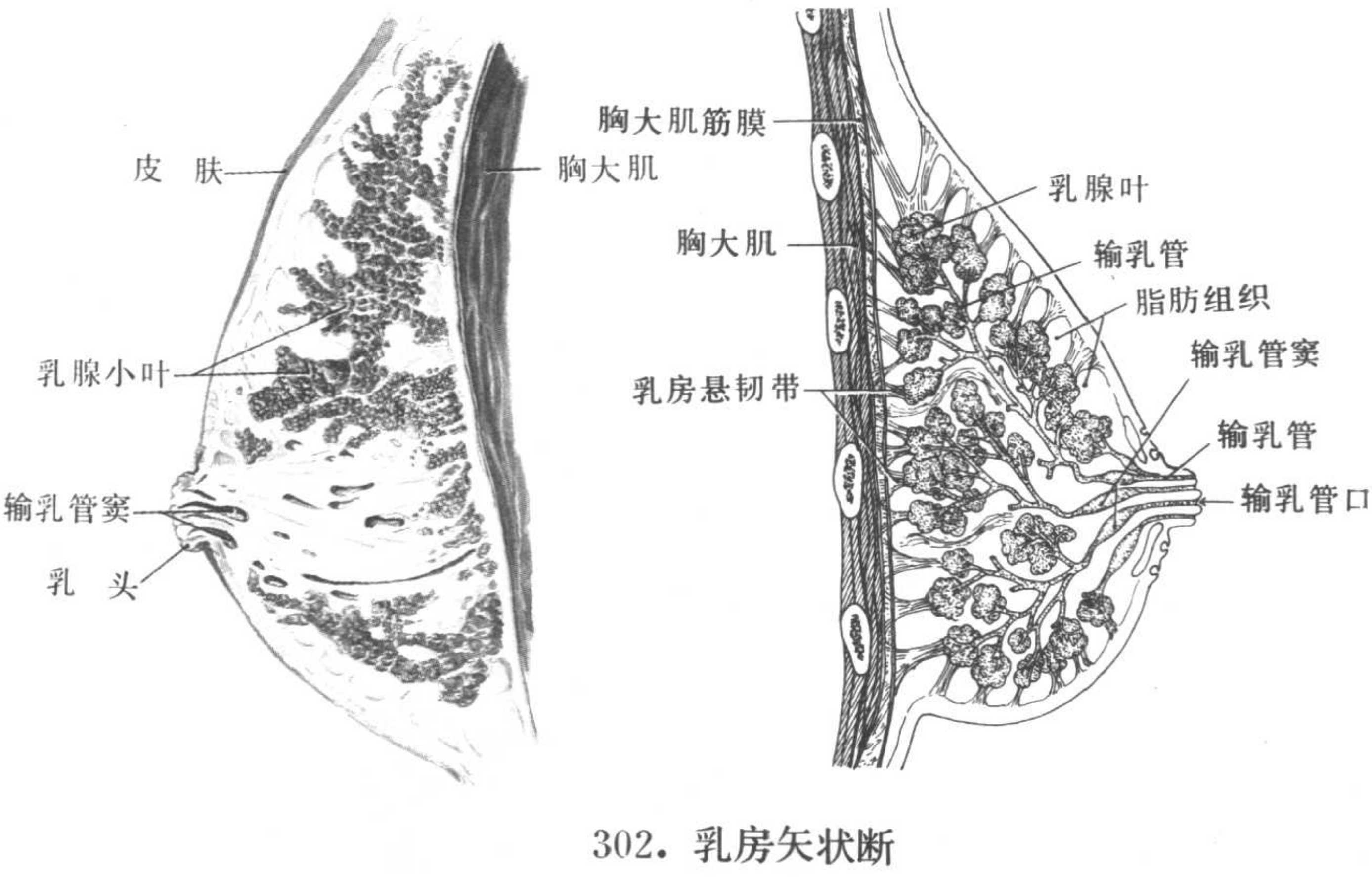
299. 女性外生殖器



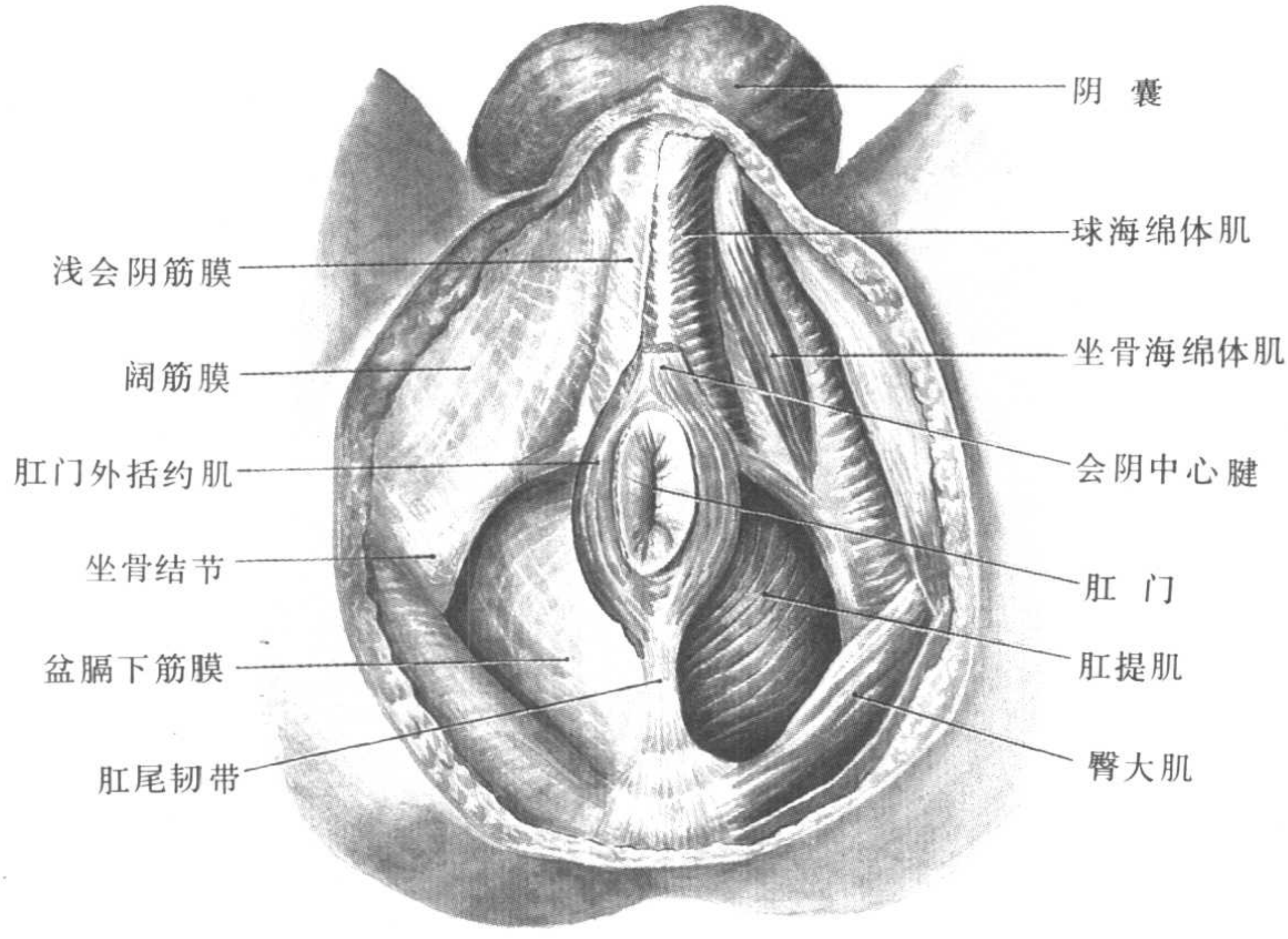
300. 前庭球和前庭大腺



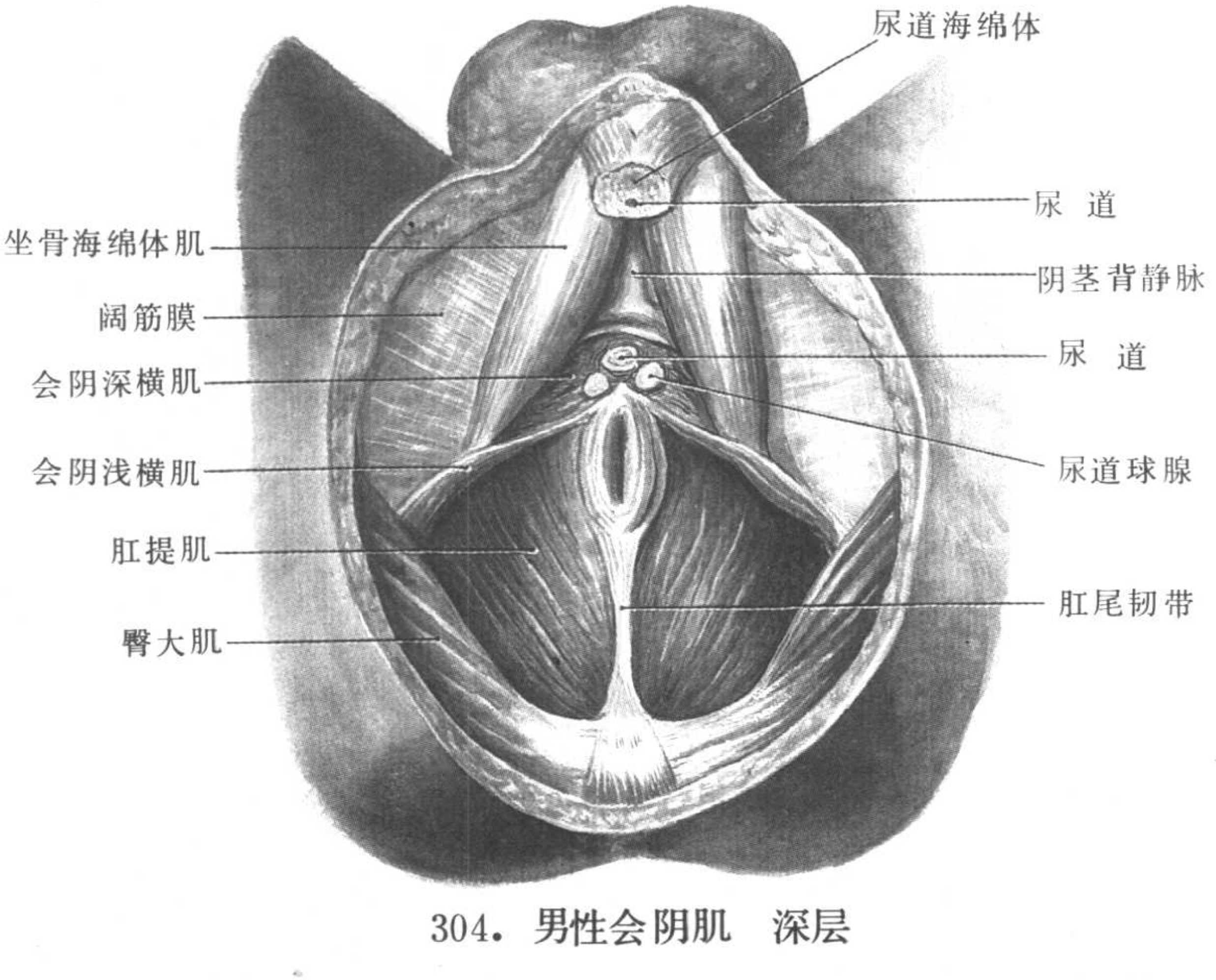
301. 乳 房



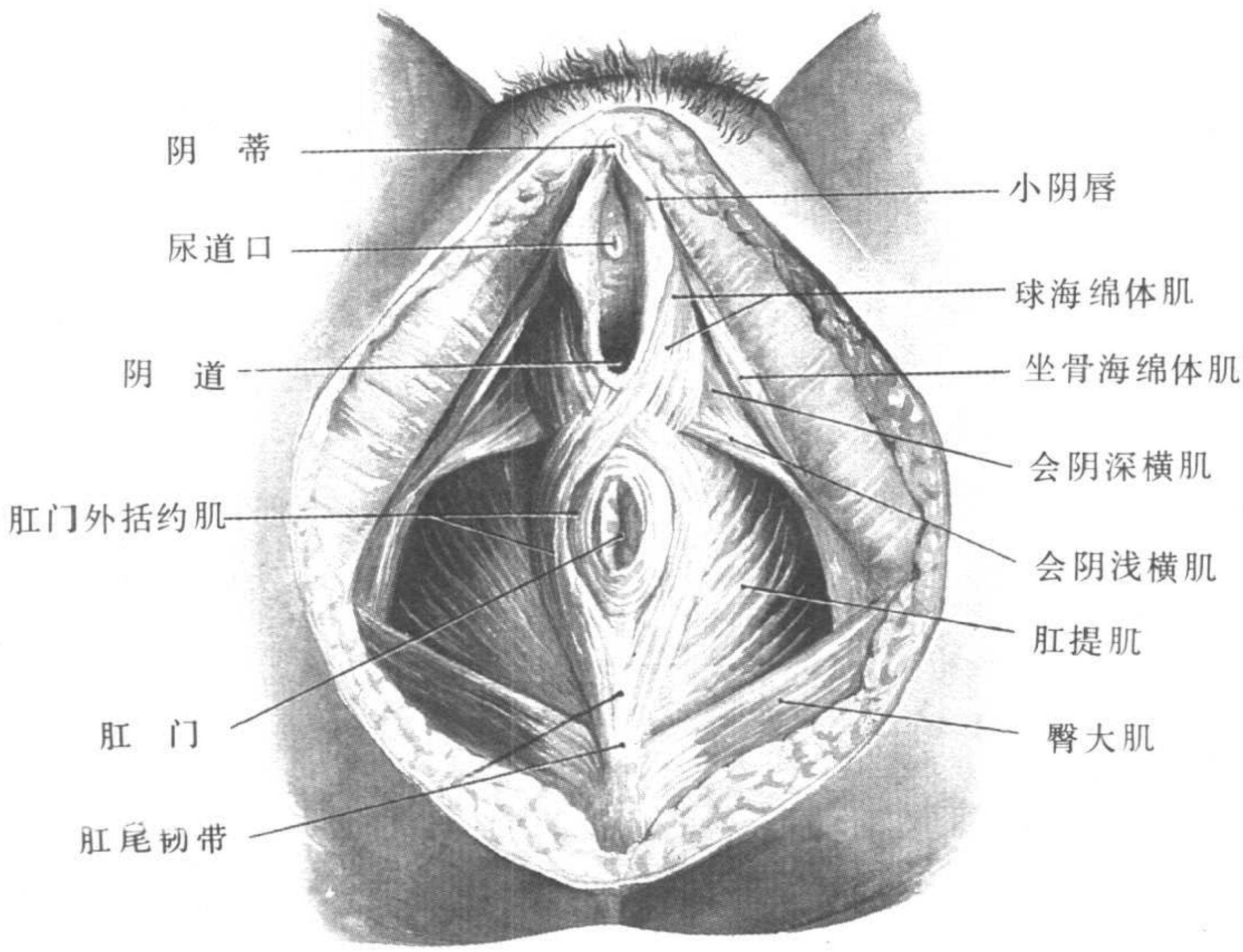
302. 乳房矢状断



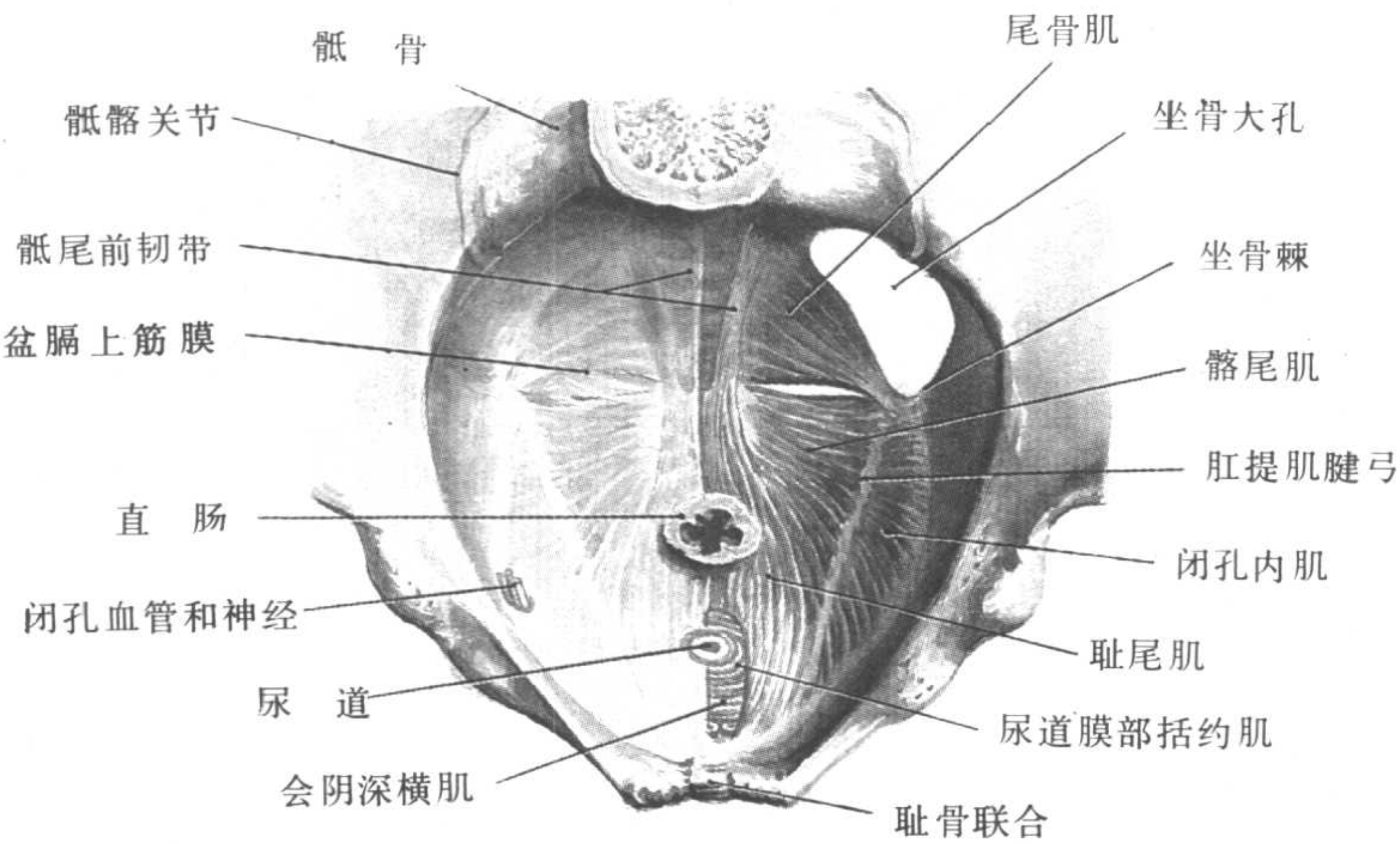
303. 男性会阴肌　浅层



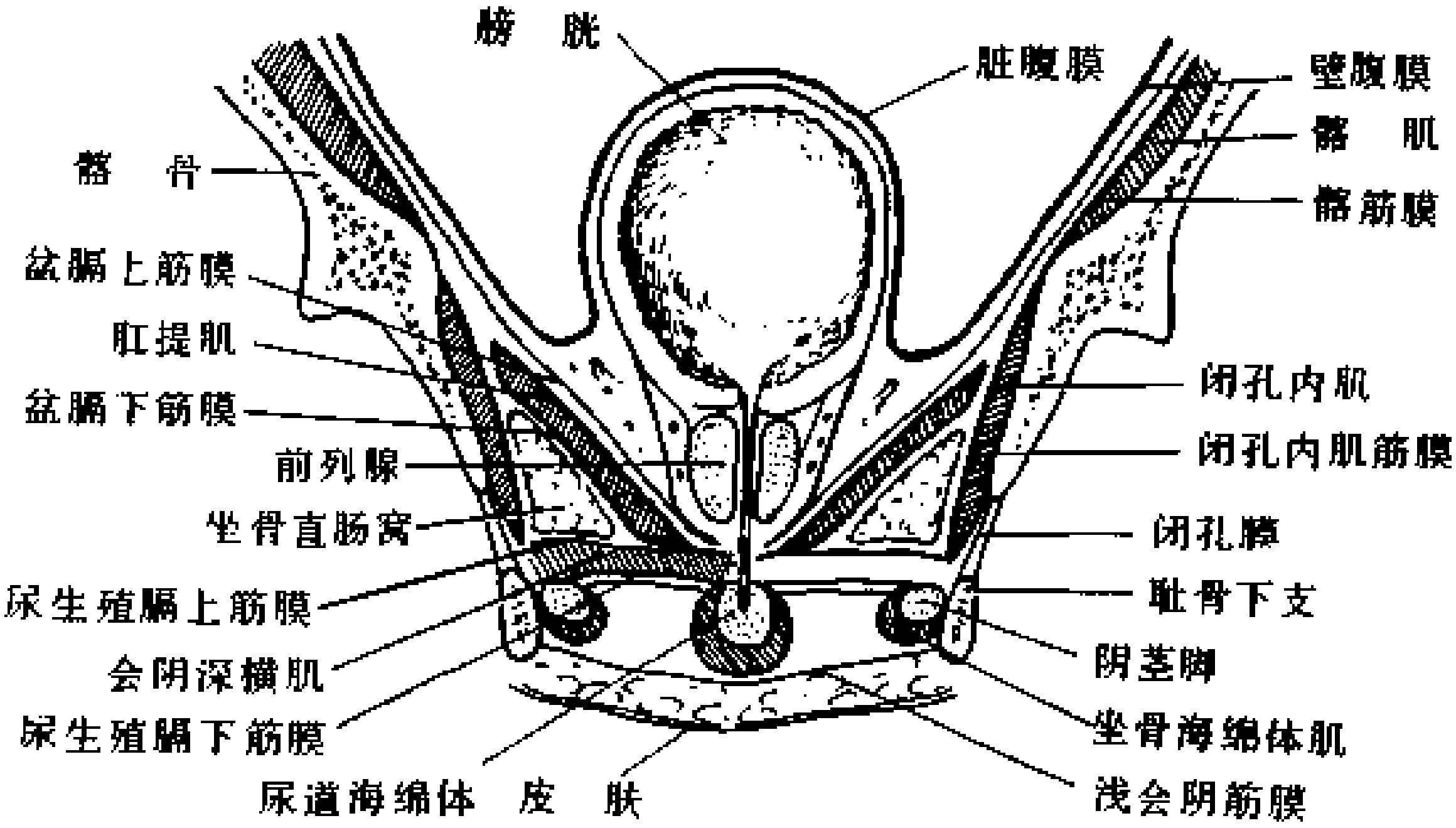
304. 男性会阴肌　深层



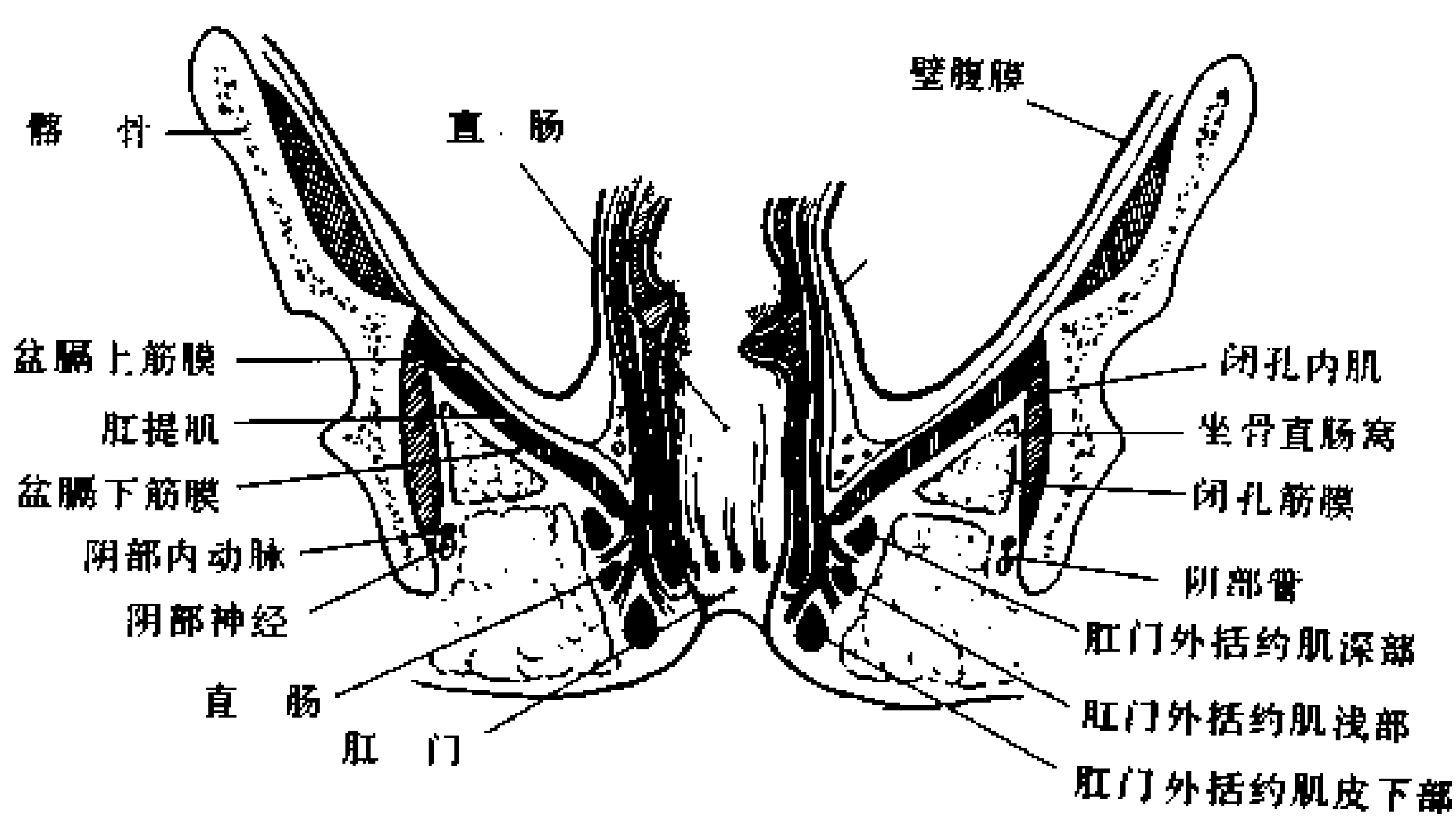
305. 女性会阴肌



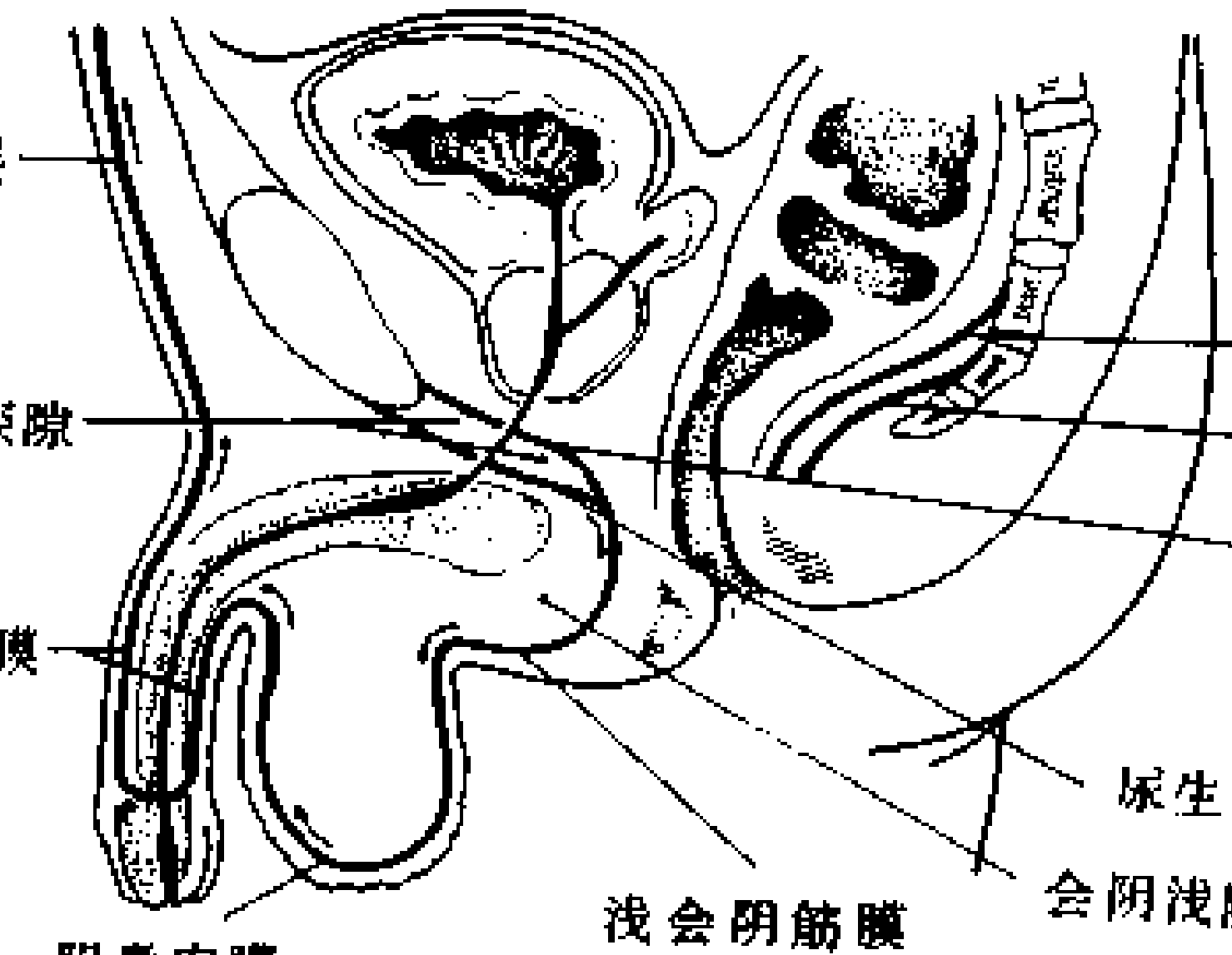
306. 盆底肌　内面



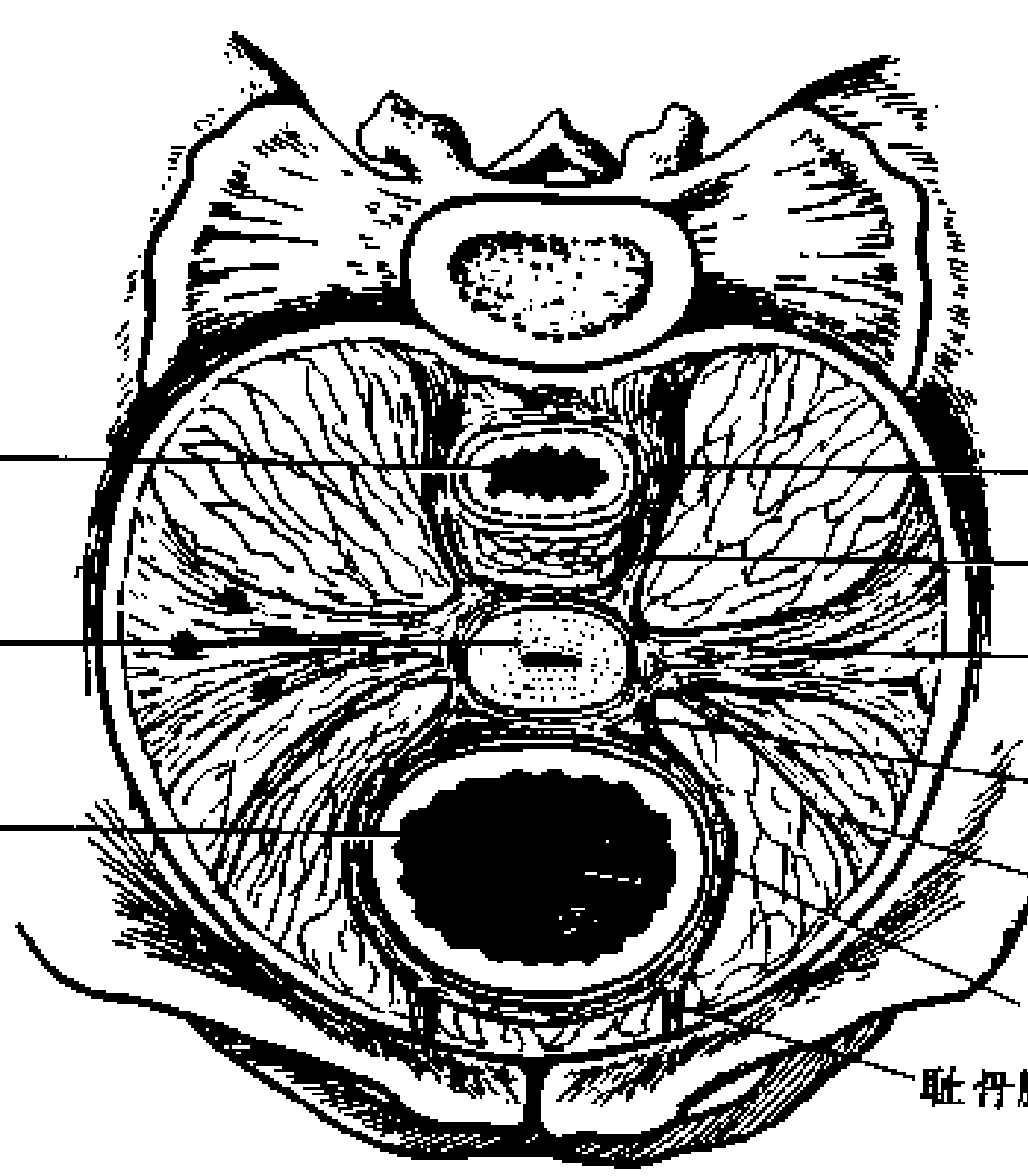
307. 盆腔冠状断（通过膀胱）



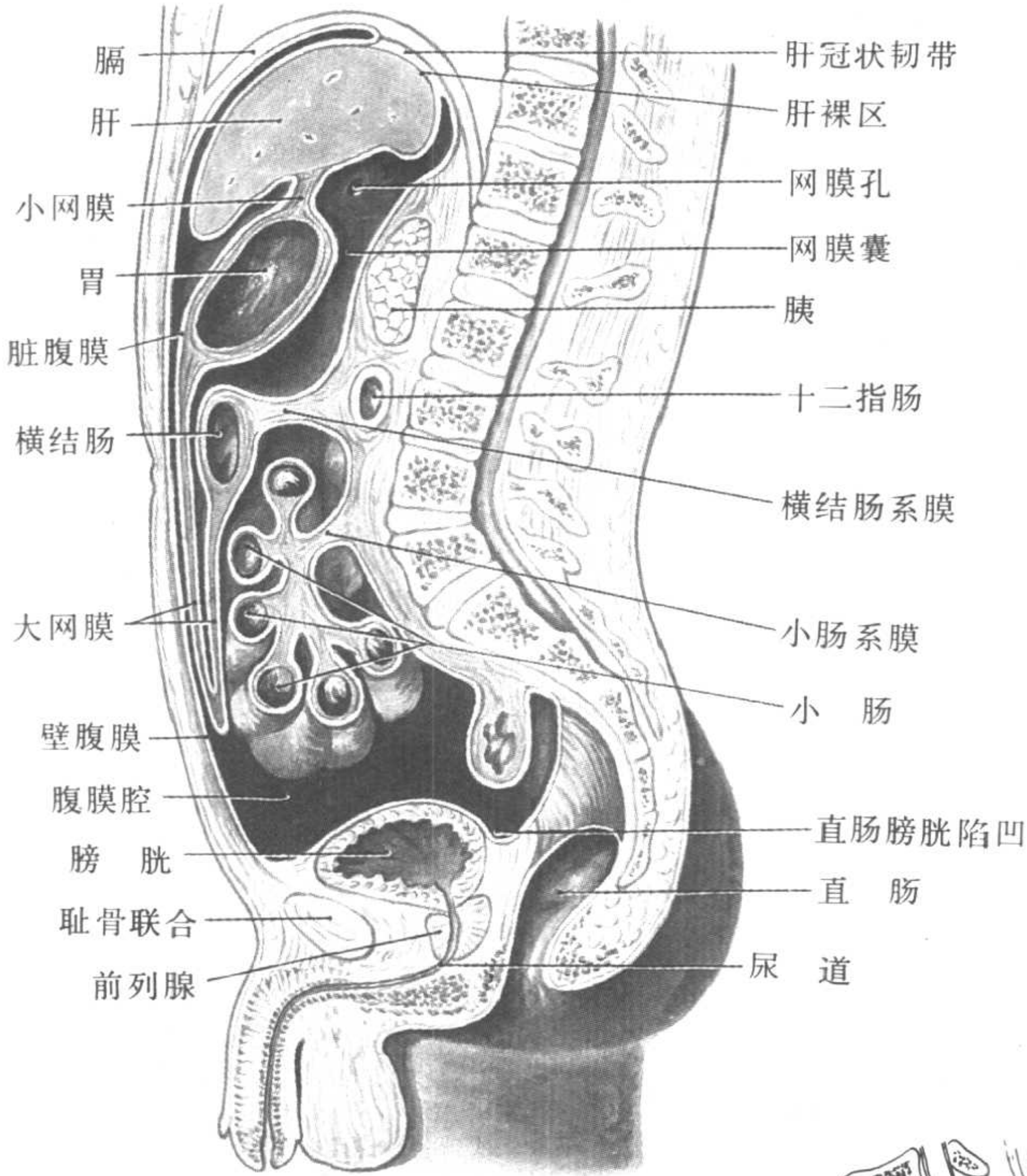
308. 盆腔冠状断（通过直肠）



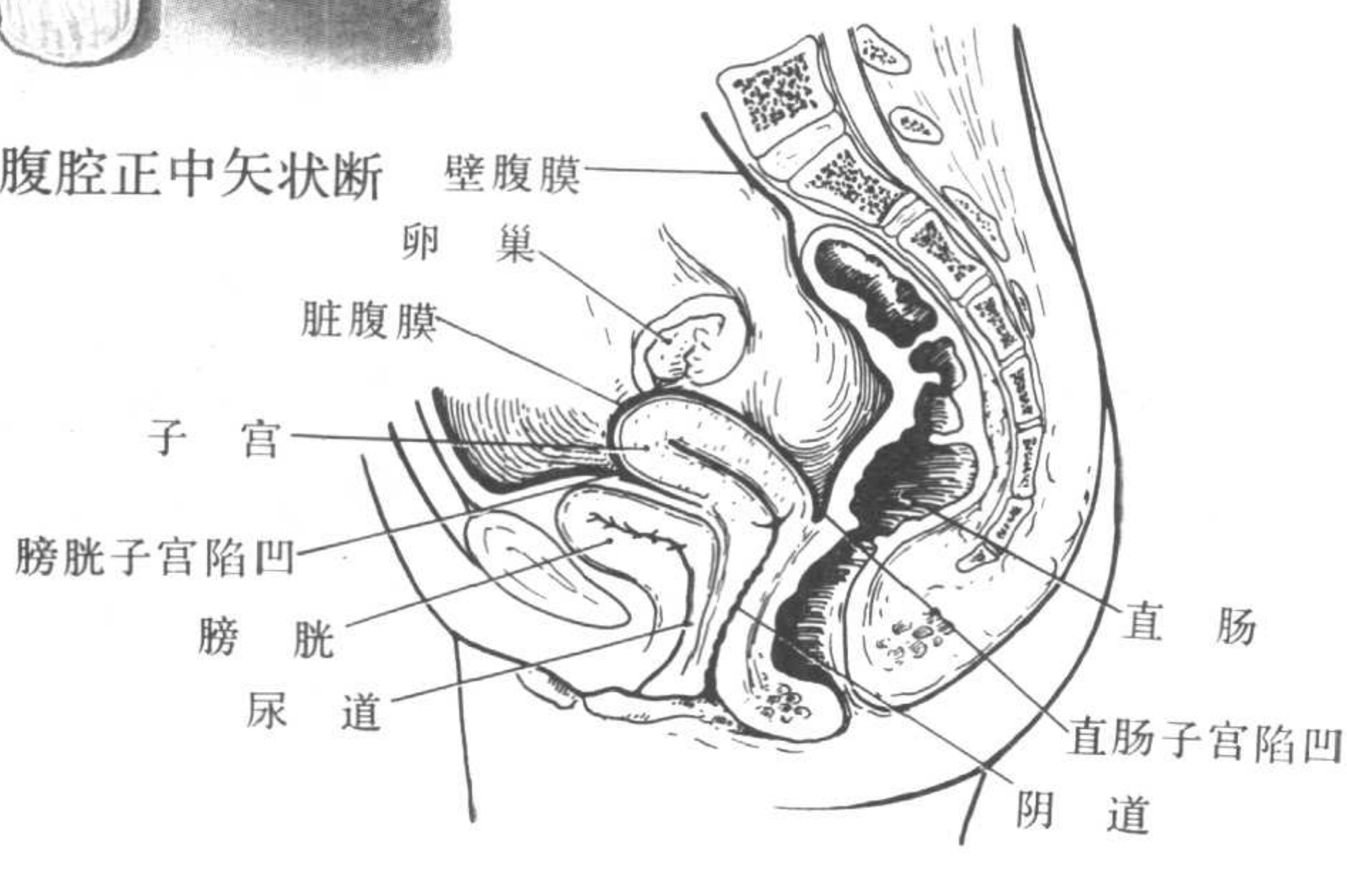
309．会阴筋膜与会阴浅、深隙



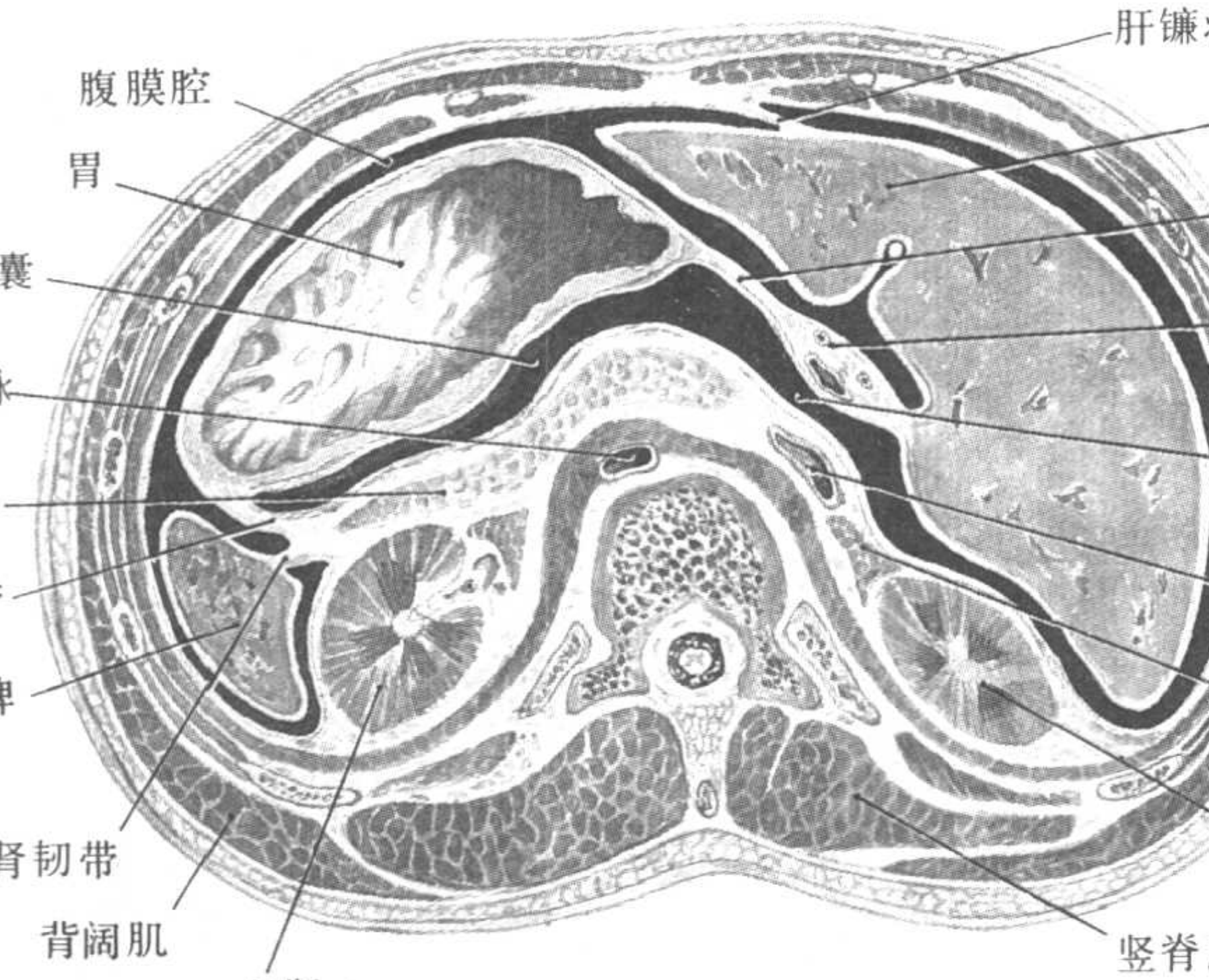
310．子宫固定装置



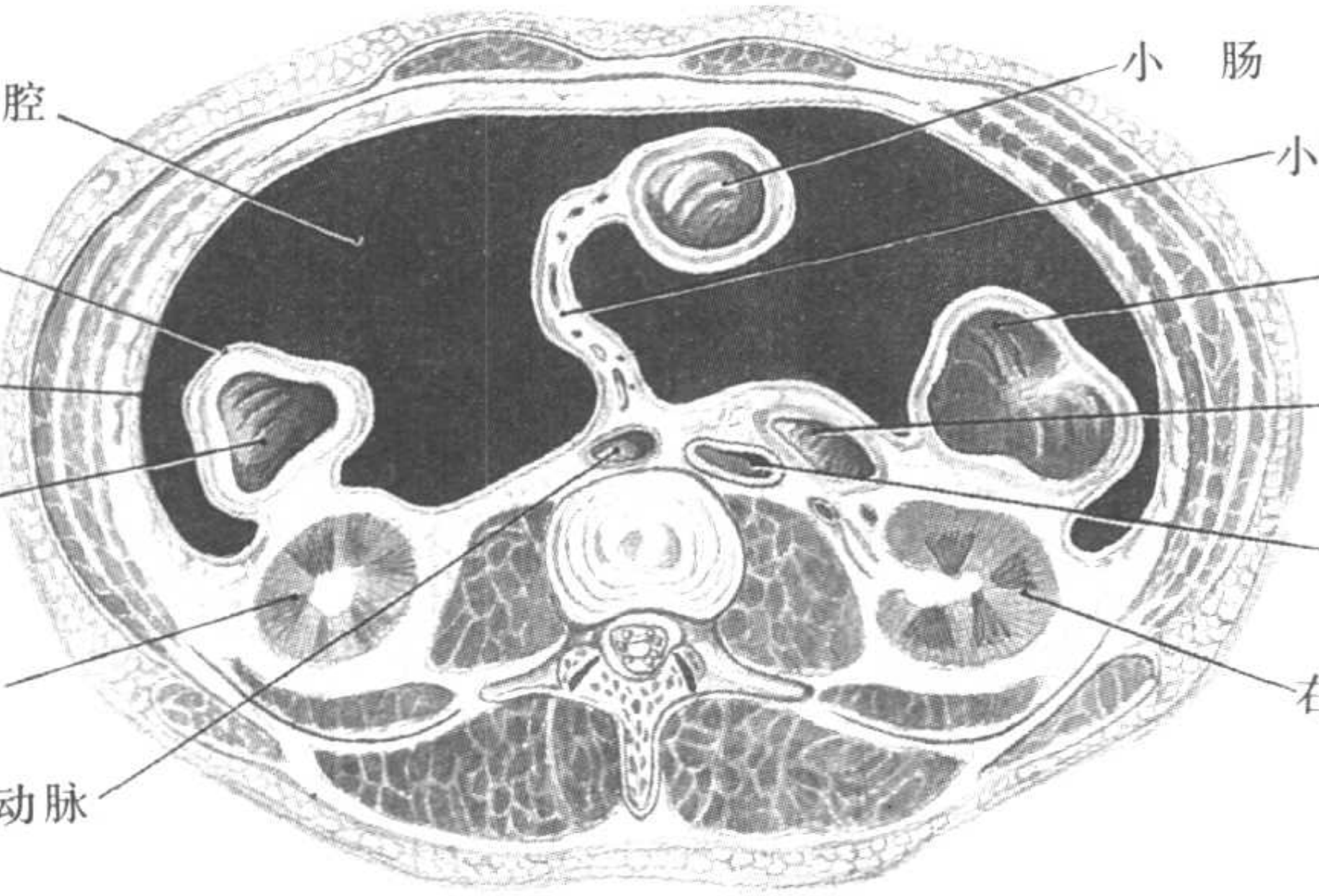
311．男性腹腔正中矢状断



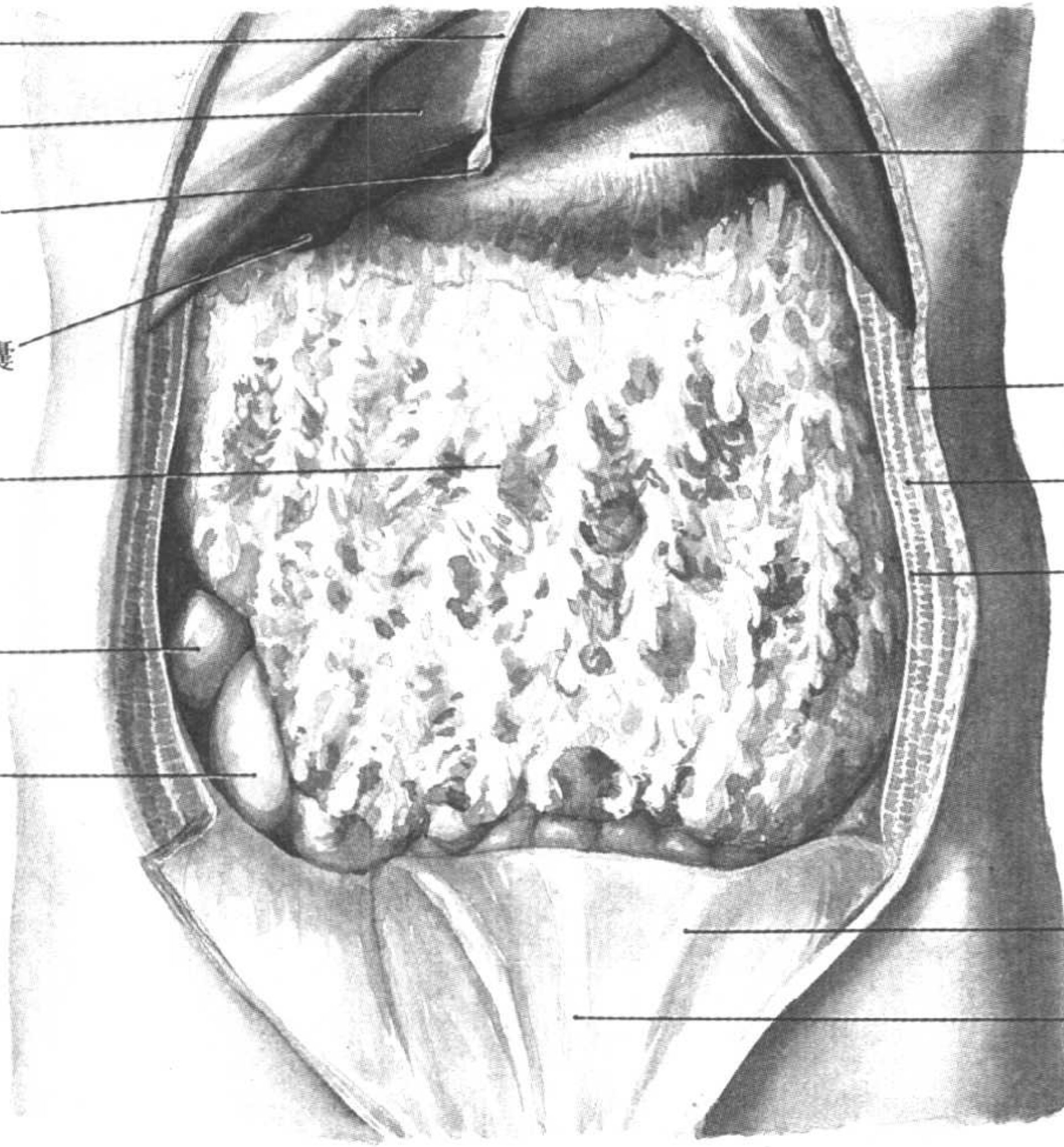
312．女性盆腔正中矢状断



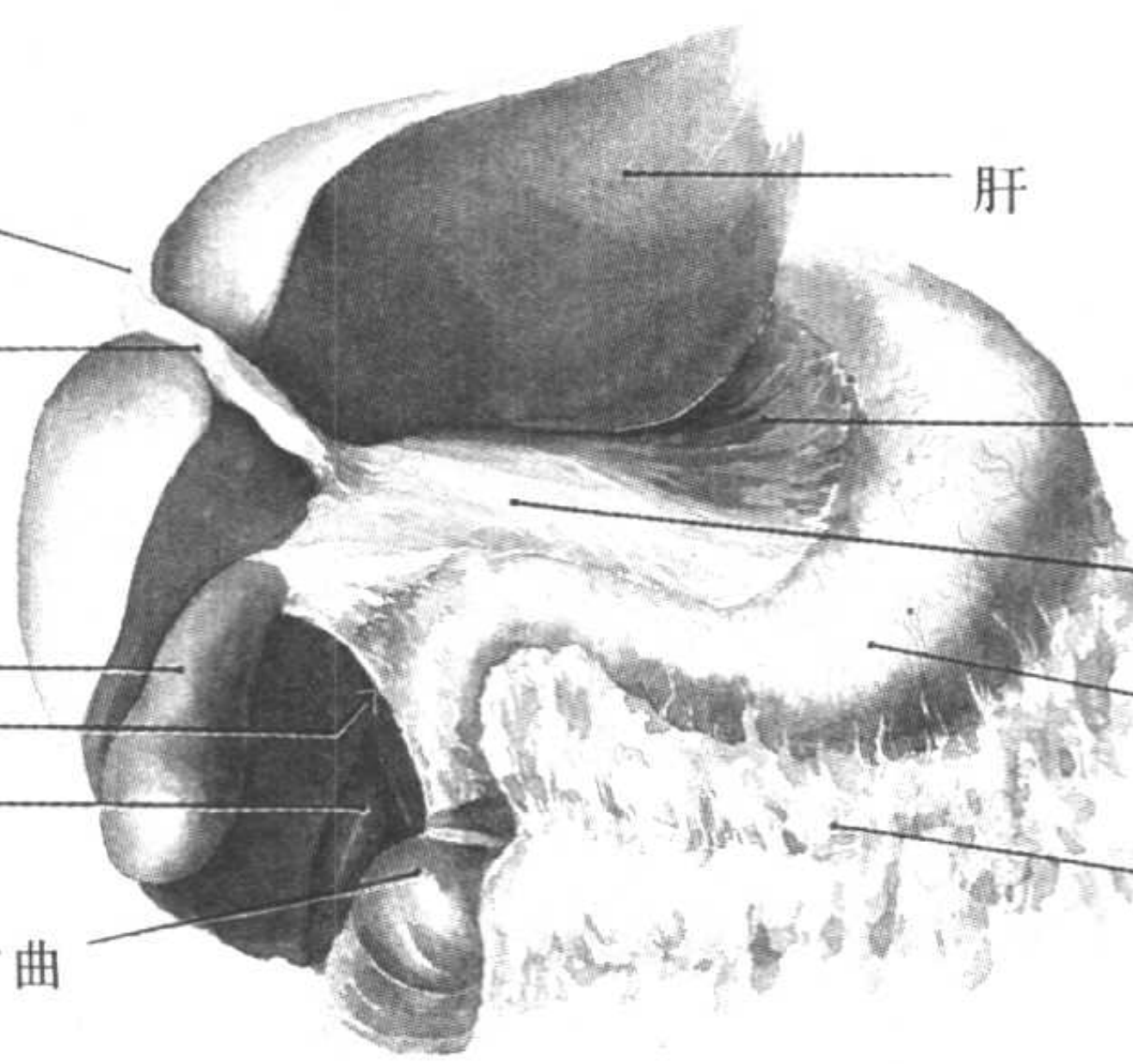
313. 腹膜腔横断（平网膜孔）



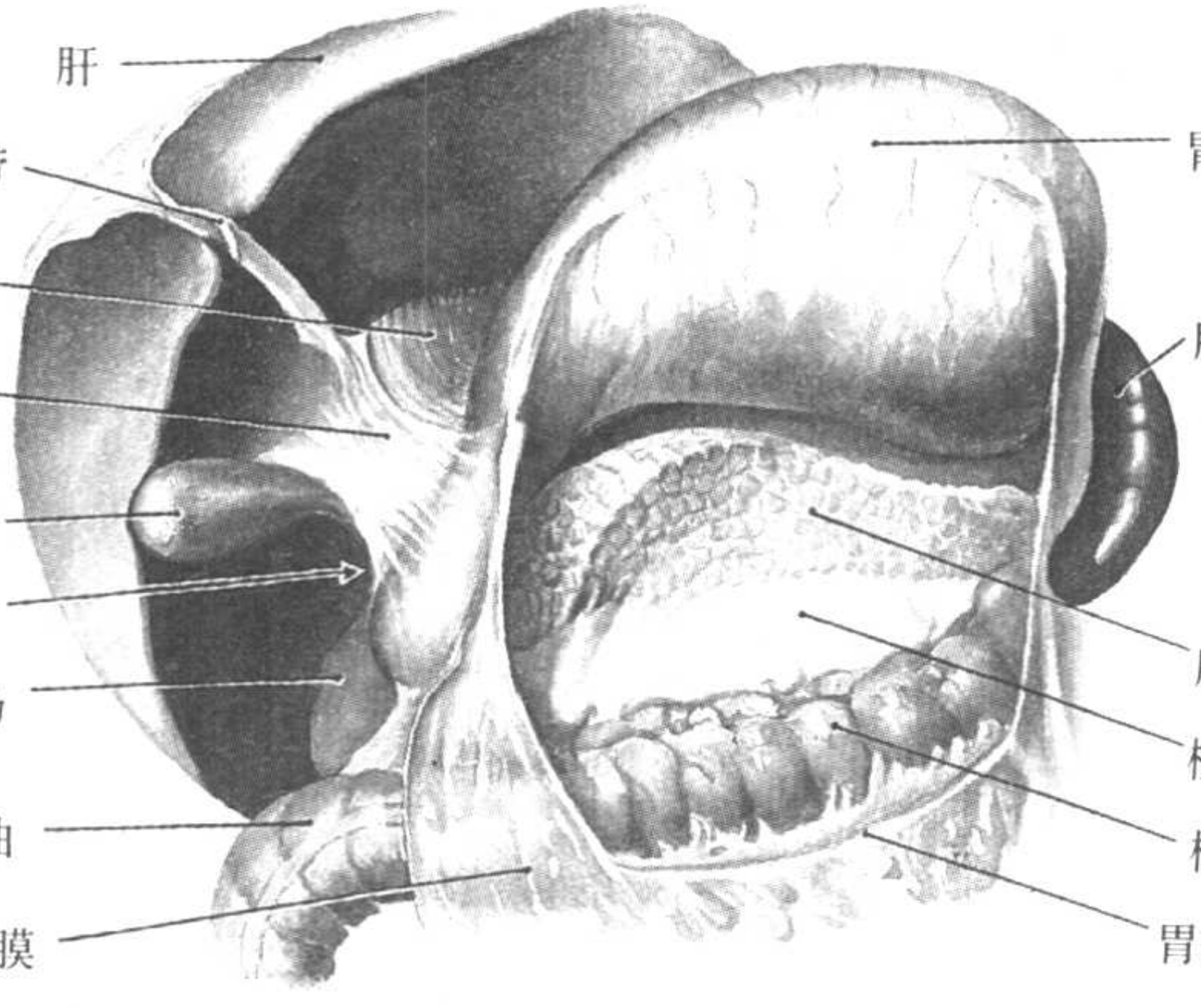
314. 腹膜腔横断（平2.3 腰椎间）



315. 大网膜



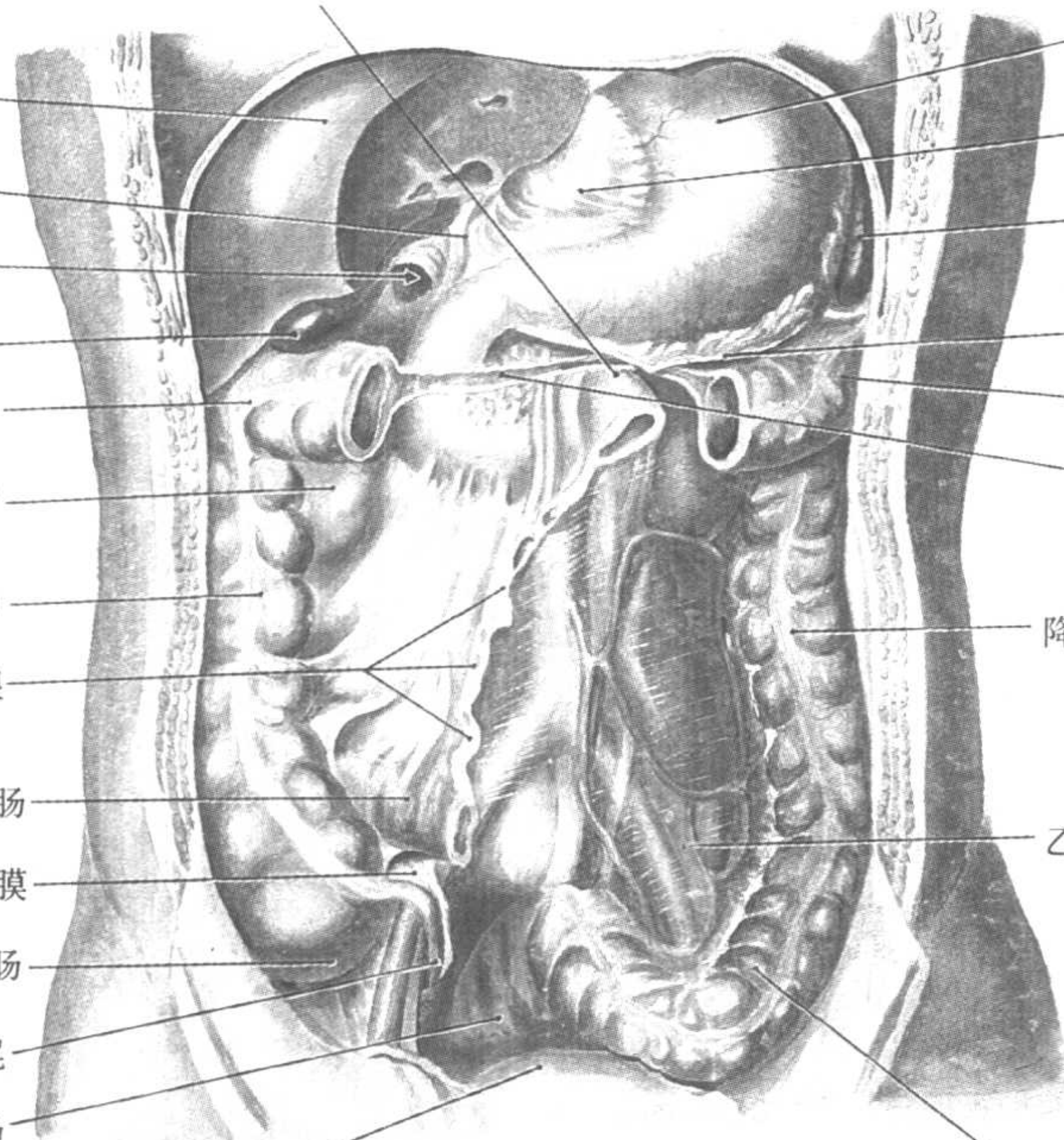
316. 小网膜



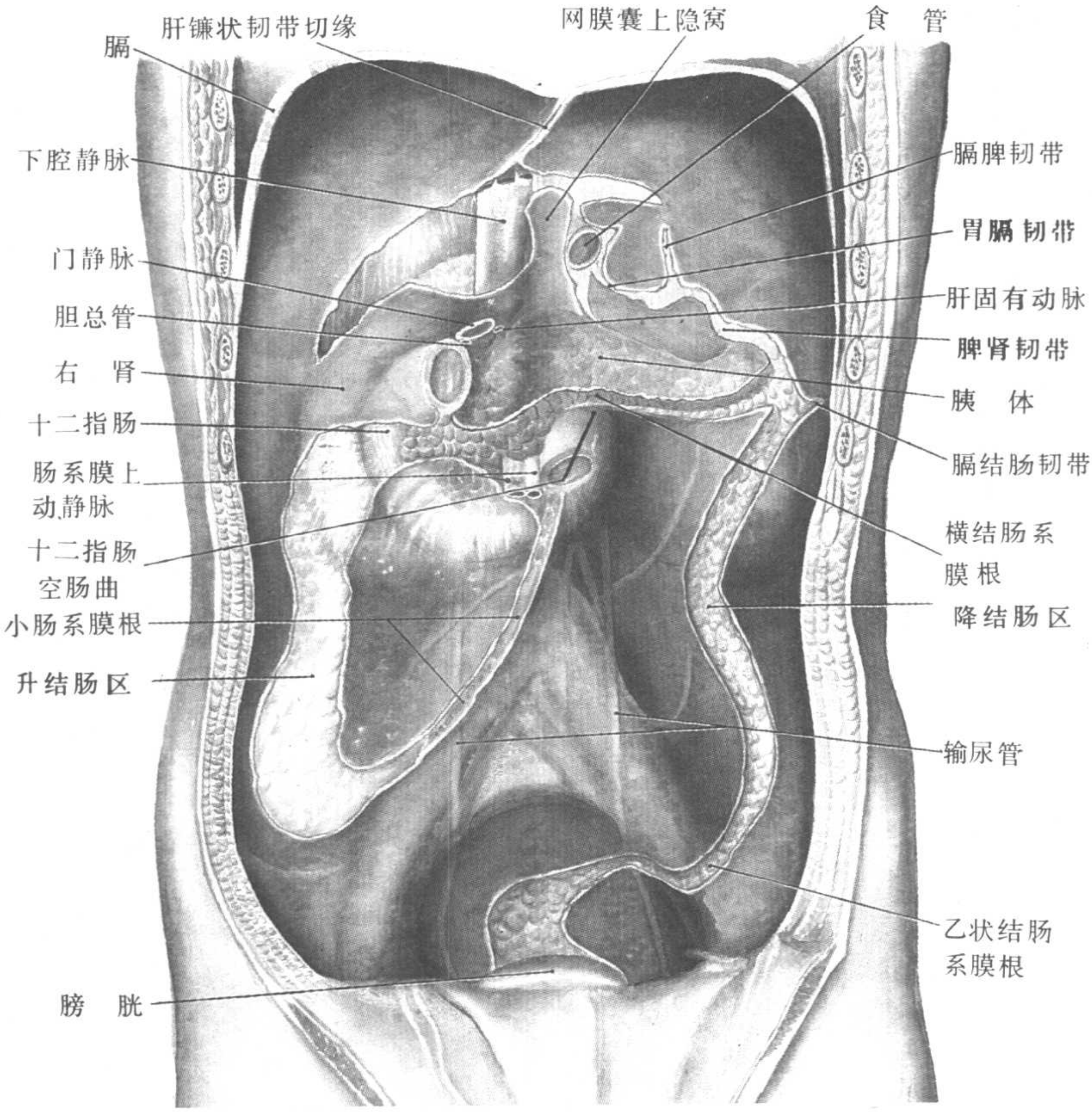
317. 腹膜腔上部的腹膜配布



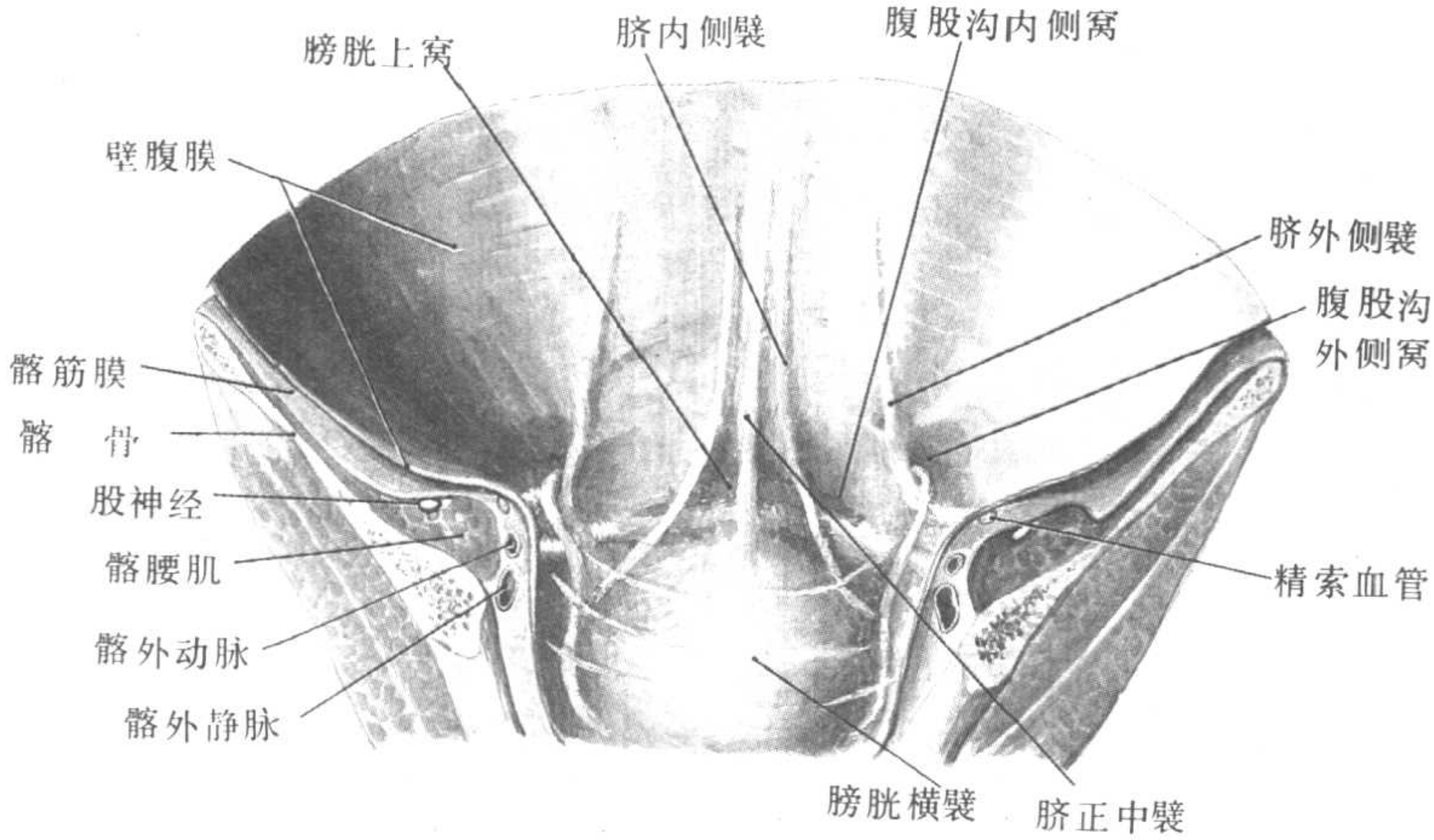
318. 腹膜腔下部的腹膜配布



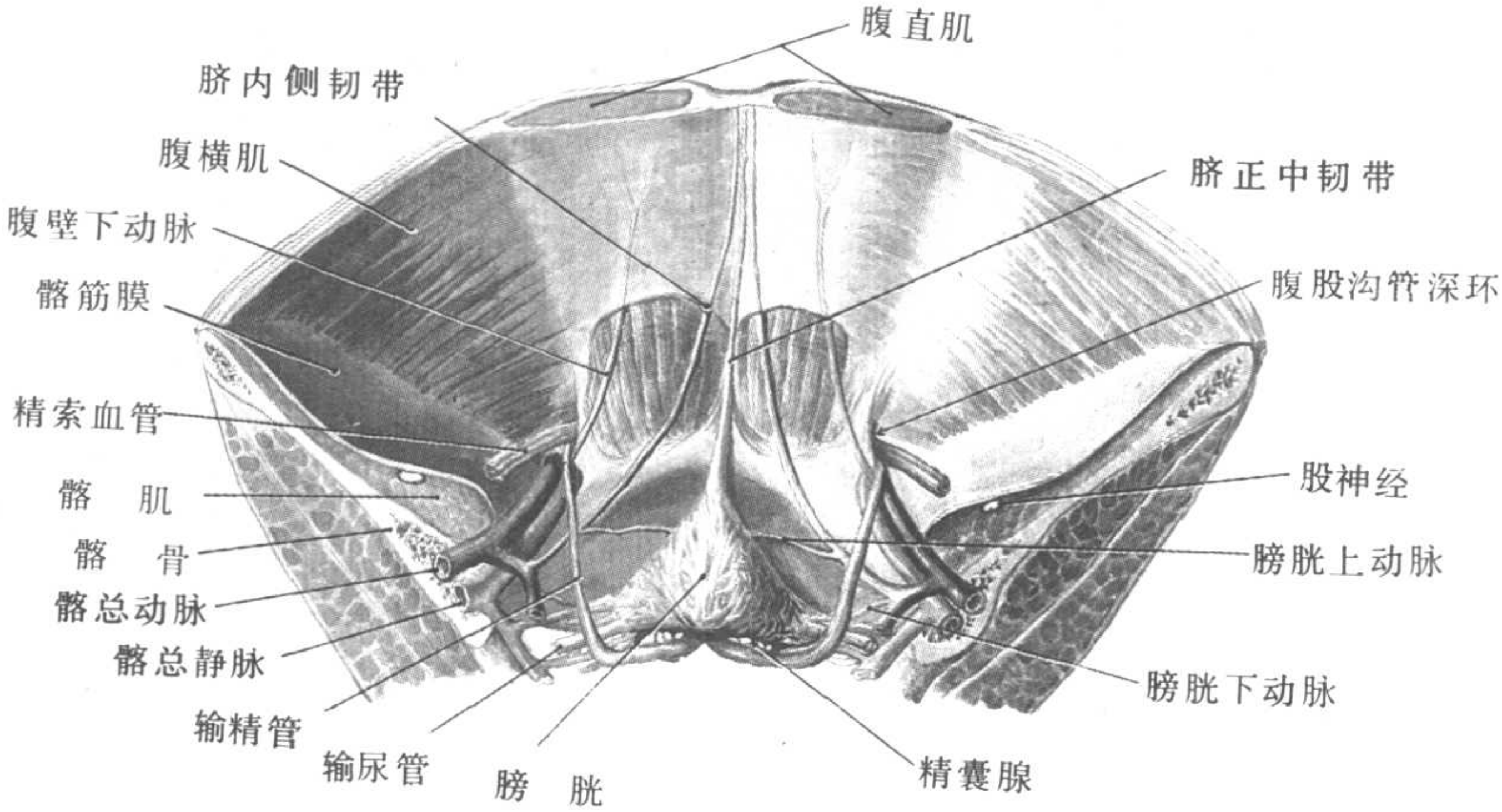
319. 腹后壁腹膜配布 (一)



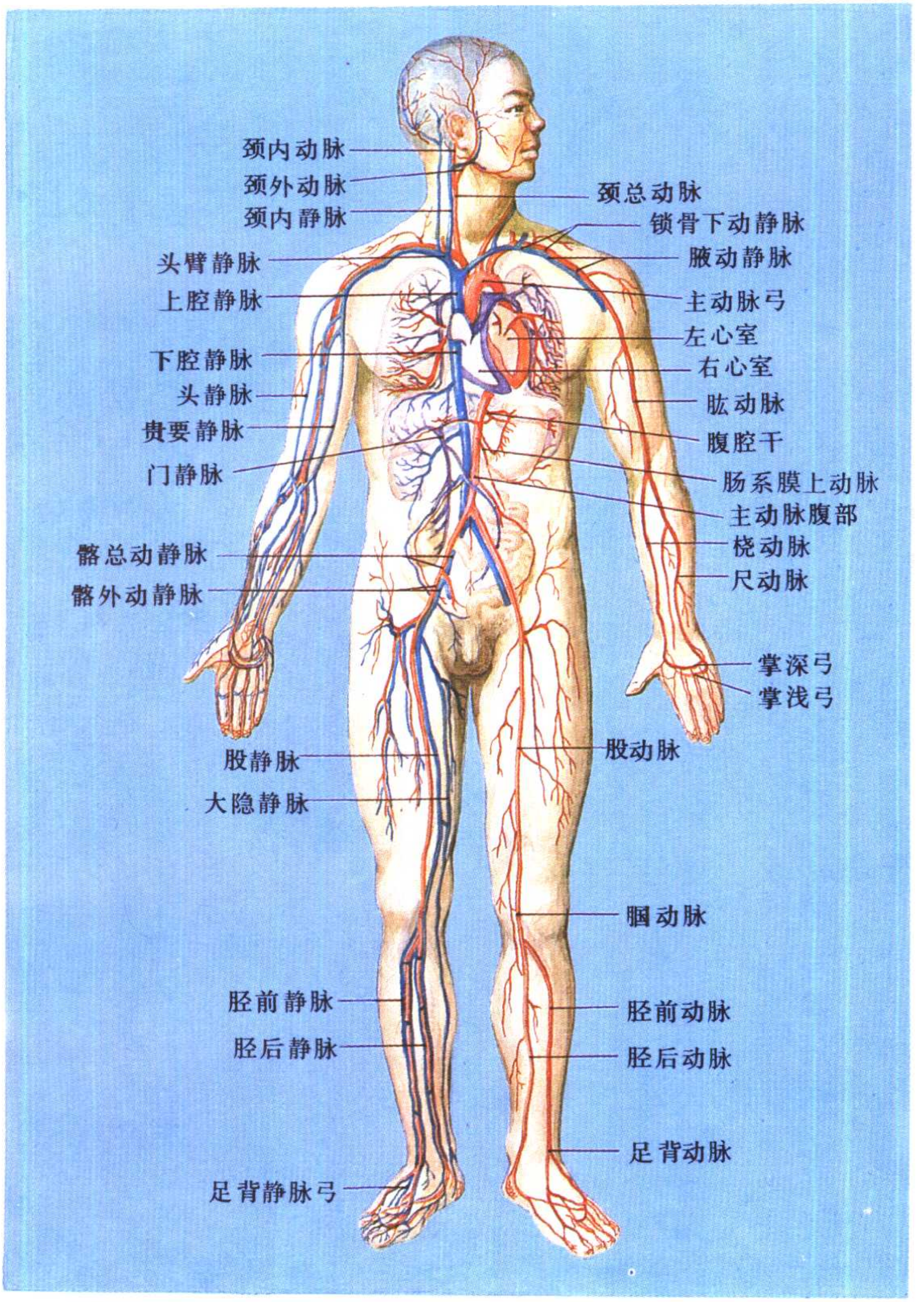
320. 腹后壁腹膜配布 （二）



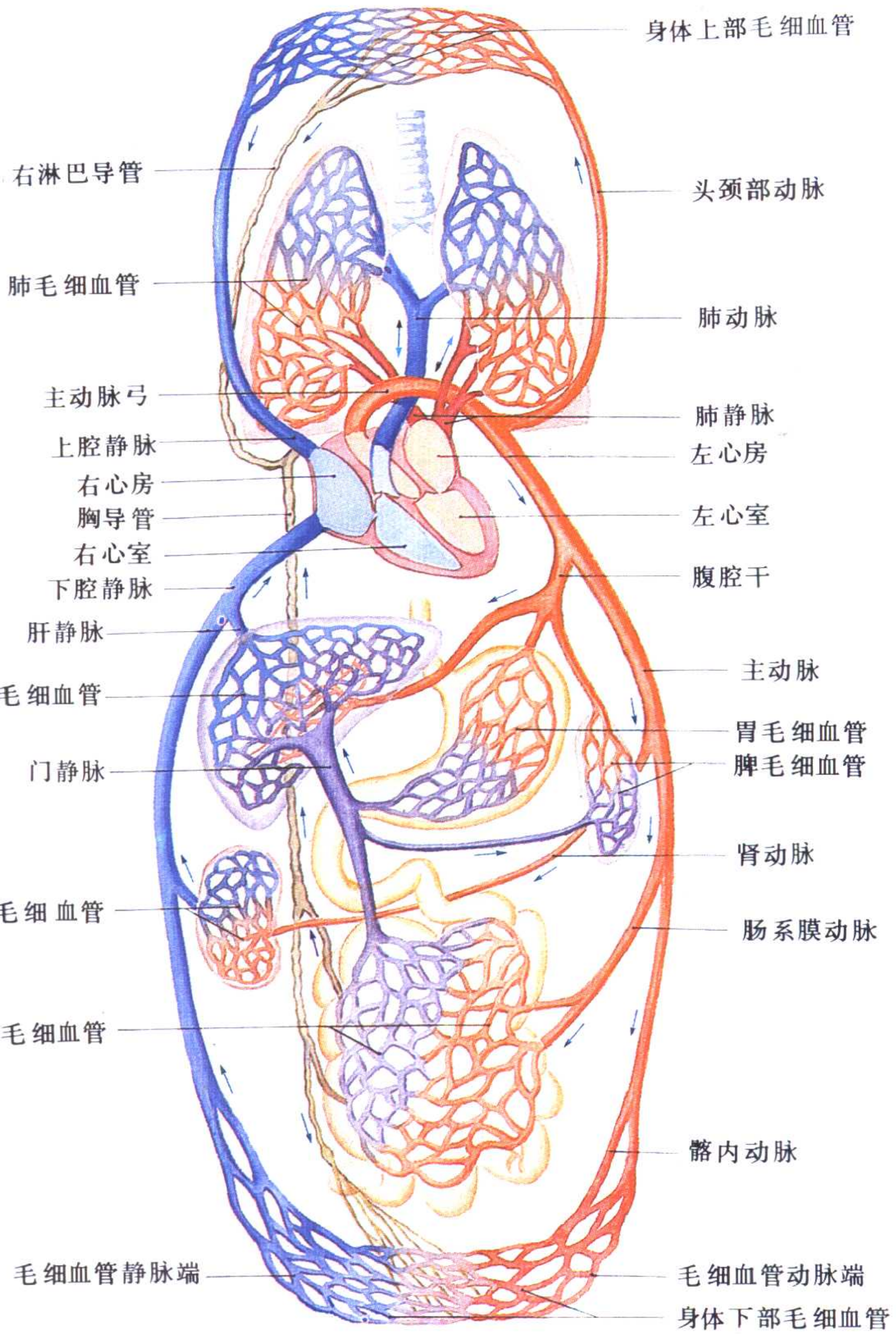
321. 腹前壁腹膜隐窝和皱襞



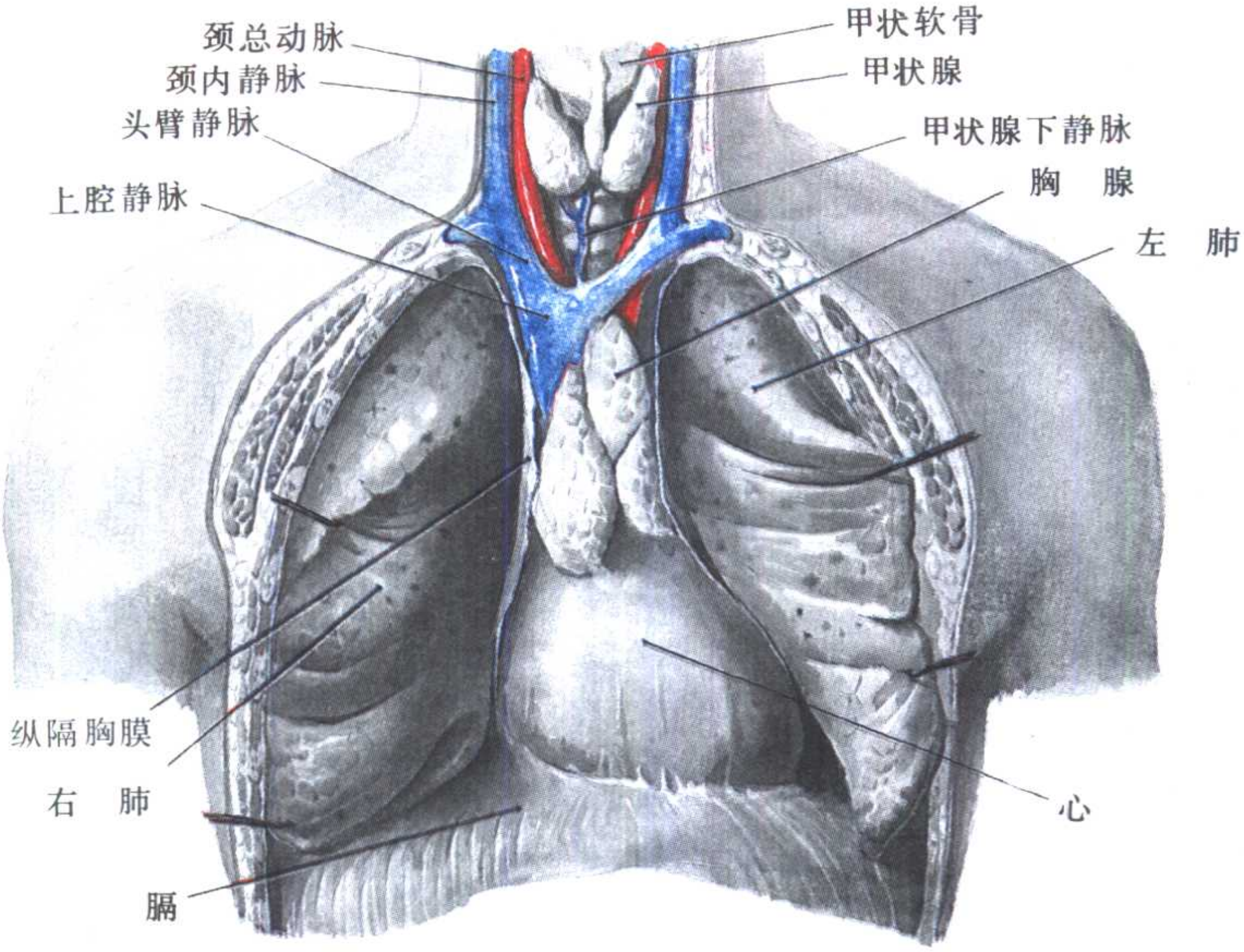
322. 腹前壁结构　内面


颈内动脉
颈外动脉
颈内静脉
颈总动脉
锁骨下动静脉
头臂静脉
腋动静脉
上腔静脉
主动脉弓
左心室
下腔静脉
右心室
头静脉
肱动脉
贵要静脉
腹腔干
门静脉
肠系膜上动脉
主动脉腹部
桡动脉
髂总动静脉
尺动脉
髂外动静脉
掌深弓
掌浅弓
股静脉
股动脉
大隐静脉
腘动脉
胫前静脉
胫前动脉
胫后静脉
胫后动脉
足背动脉
足背静脉弓

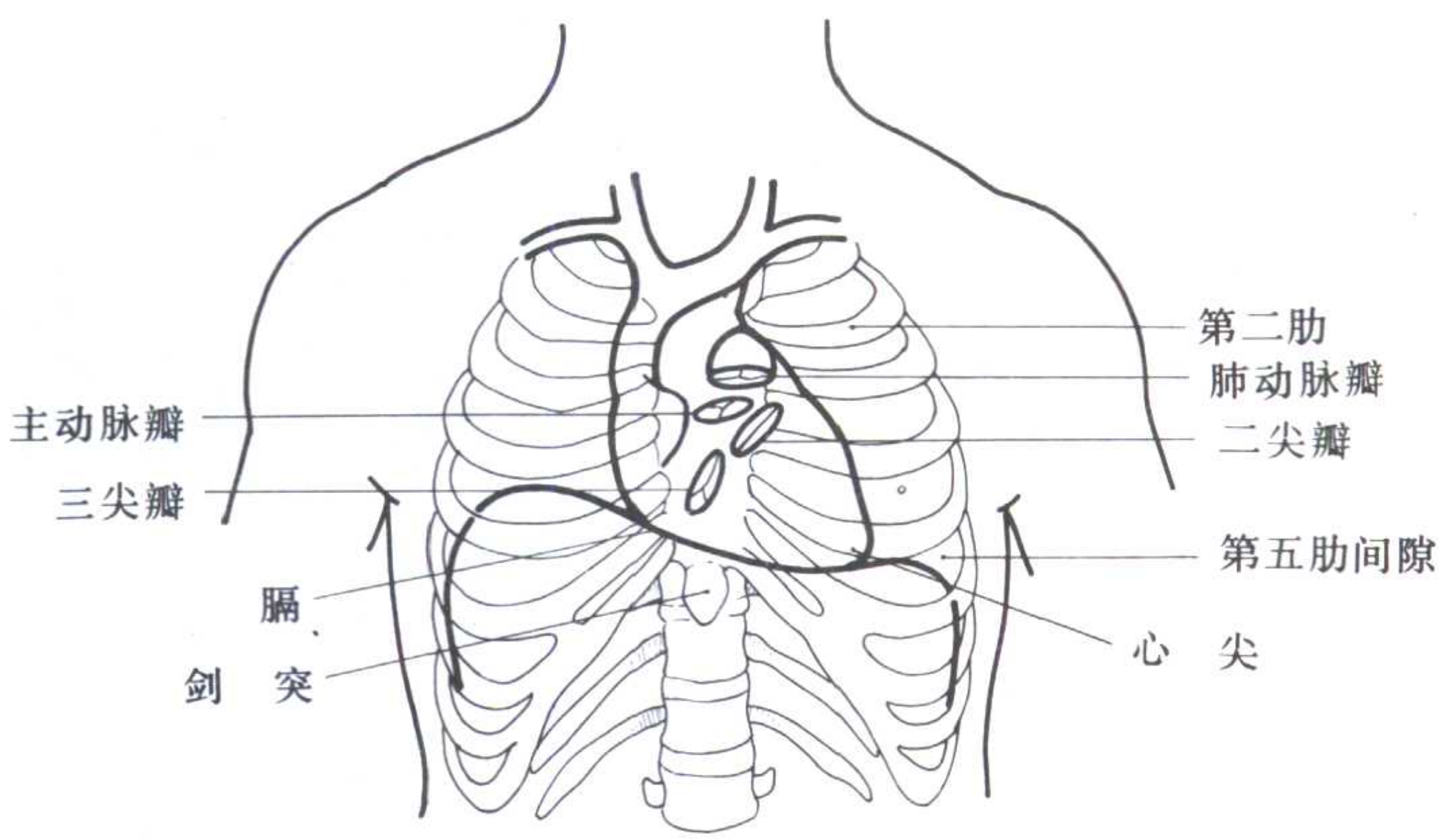
323. 全身血管概观


身体上部毛细血管
右淋巴导管
头颈部动脉
肺毛细血管
肺动脉
主动脉弓
肺静脉
上腔静脉
左心房
右心房
胸导管
左心室
右心室
腹腔干
下腔静脉
肝静脉
主动脉
肝毛细血管
胃毛细血管
脾毛细血管
门静脉
肾动脉
肾毛细血管
肠系膜动脉
肠毛细血管
髂内动脉
毛细血管静脉端
毛细血管动脉端
身体下部毛细血管

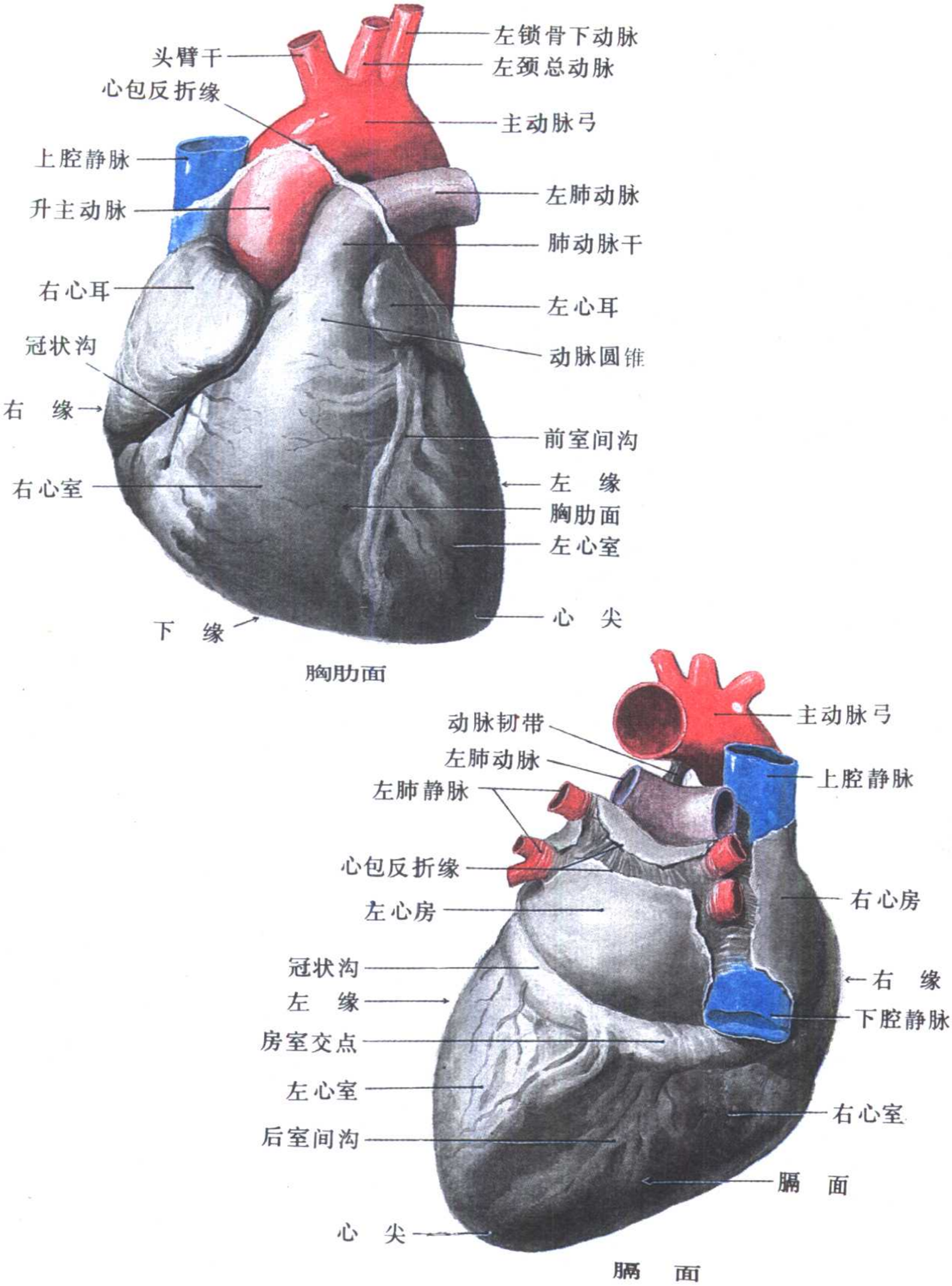
324．血液循环示意图



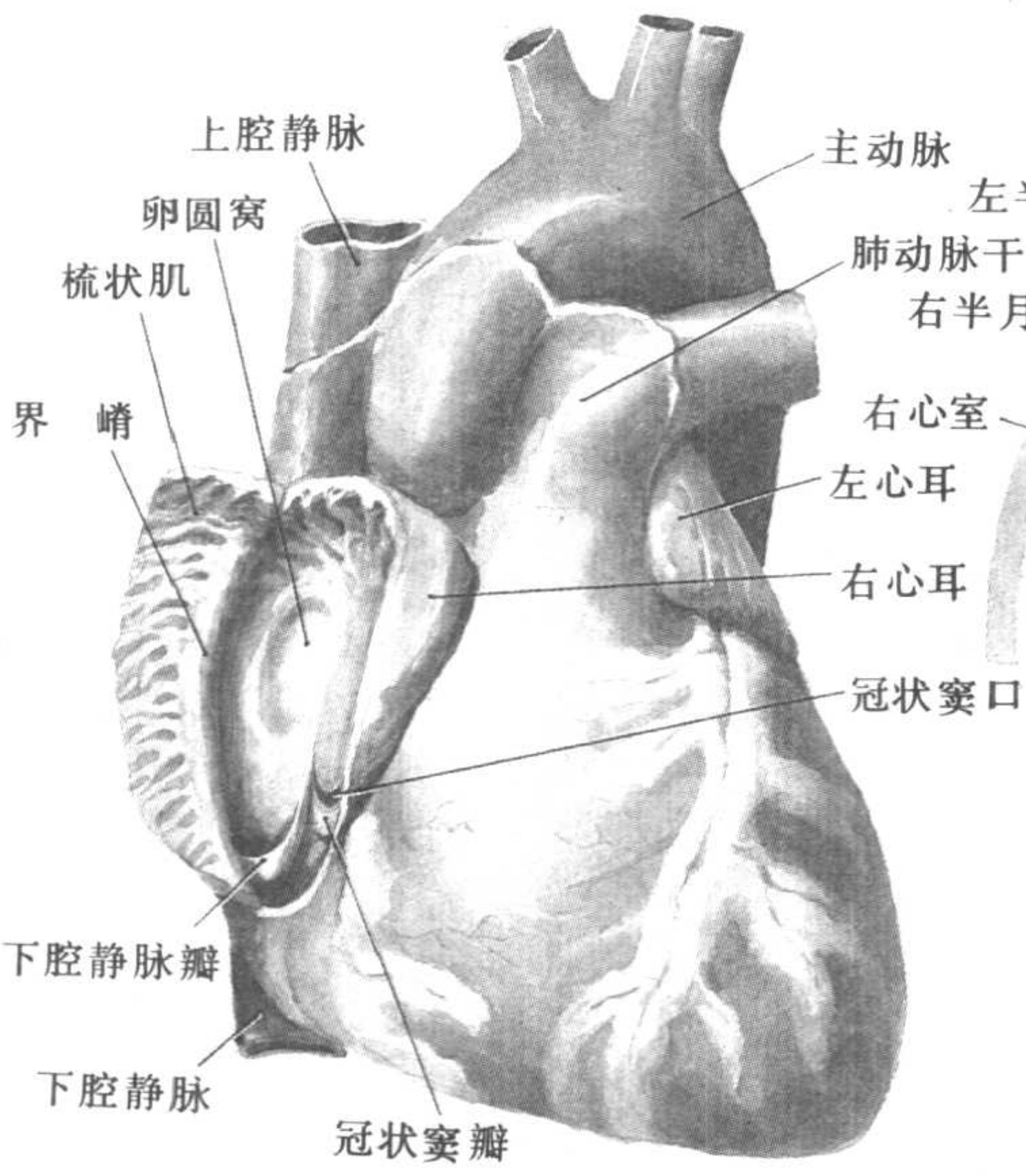
325. 心的位置



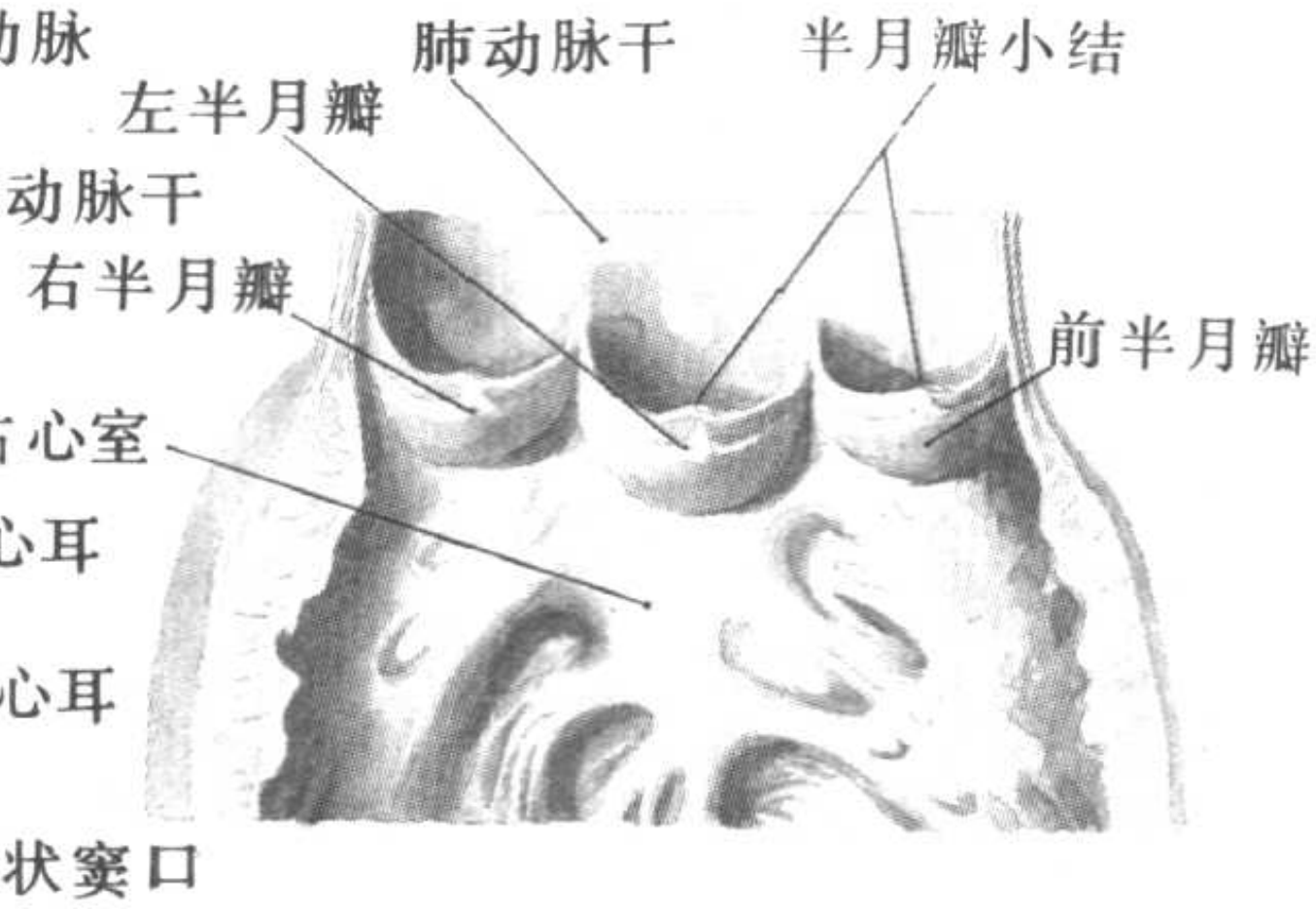
326. 心的体表投影


左锁骨下动脉
头臂干
左颈总动脉
心包反折缘
主动脉弓
上腔静脉
左肺动脉
升主动脉
肺动脉干
右心耳
左心耳
冠状沟
动脉圆锥
右　缘
前室间沟
左　缘
右心室
胸肋面
左心室
心　尖
下　缘
胸肋面
主动脉弓
动脉韧带
左肺动脉
上腔静脉
左肺静脉
心包反折缘
右心房
左心房
冠状沟
右　缘
左　缘
下腔静脉
房室交点
左心室
右心室
后室间沟
膈　面
心　尖
膈　面

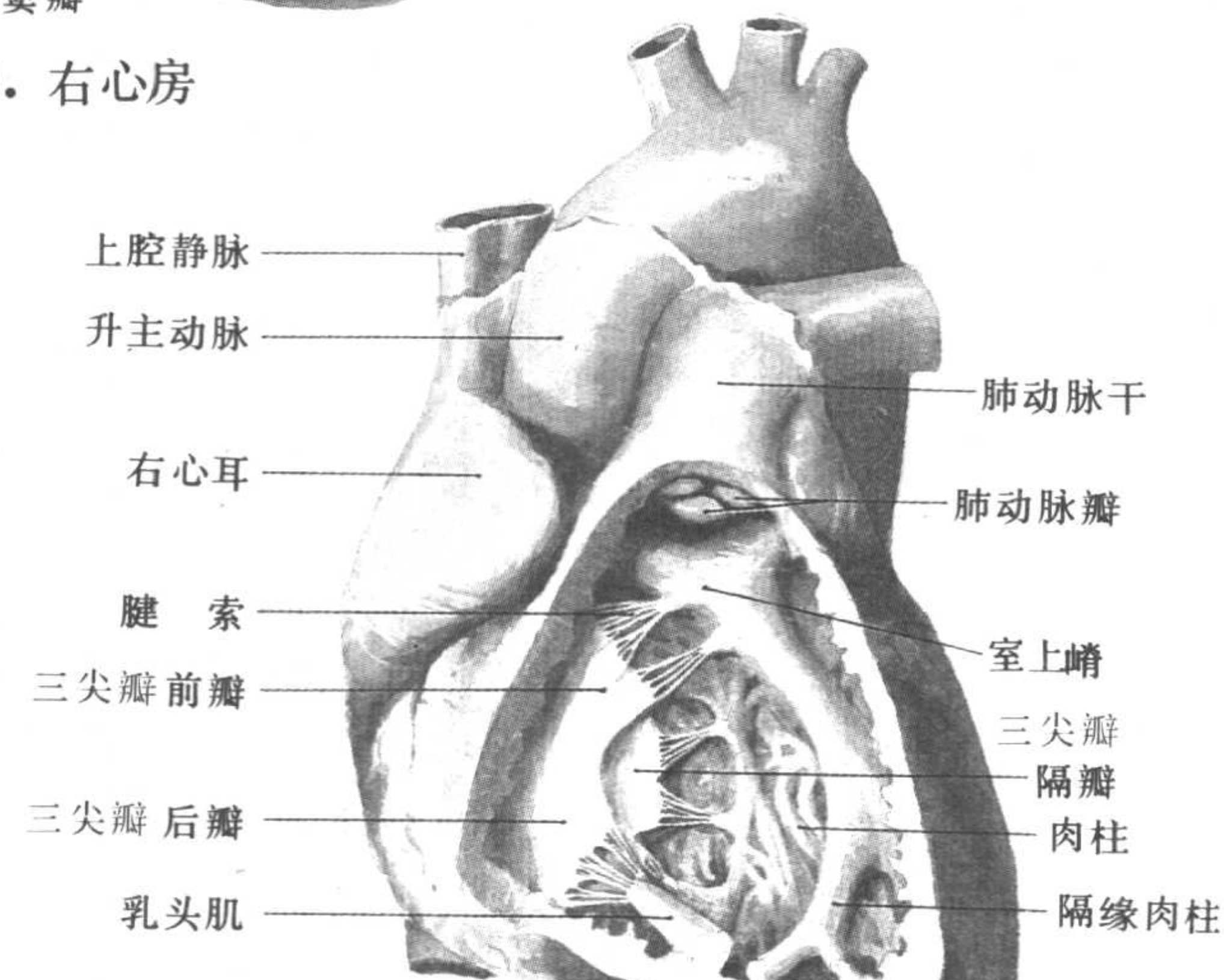
327. 心的外形



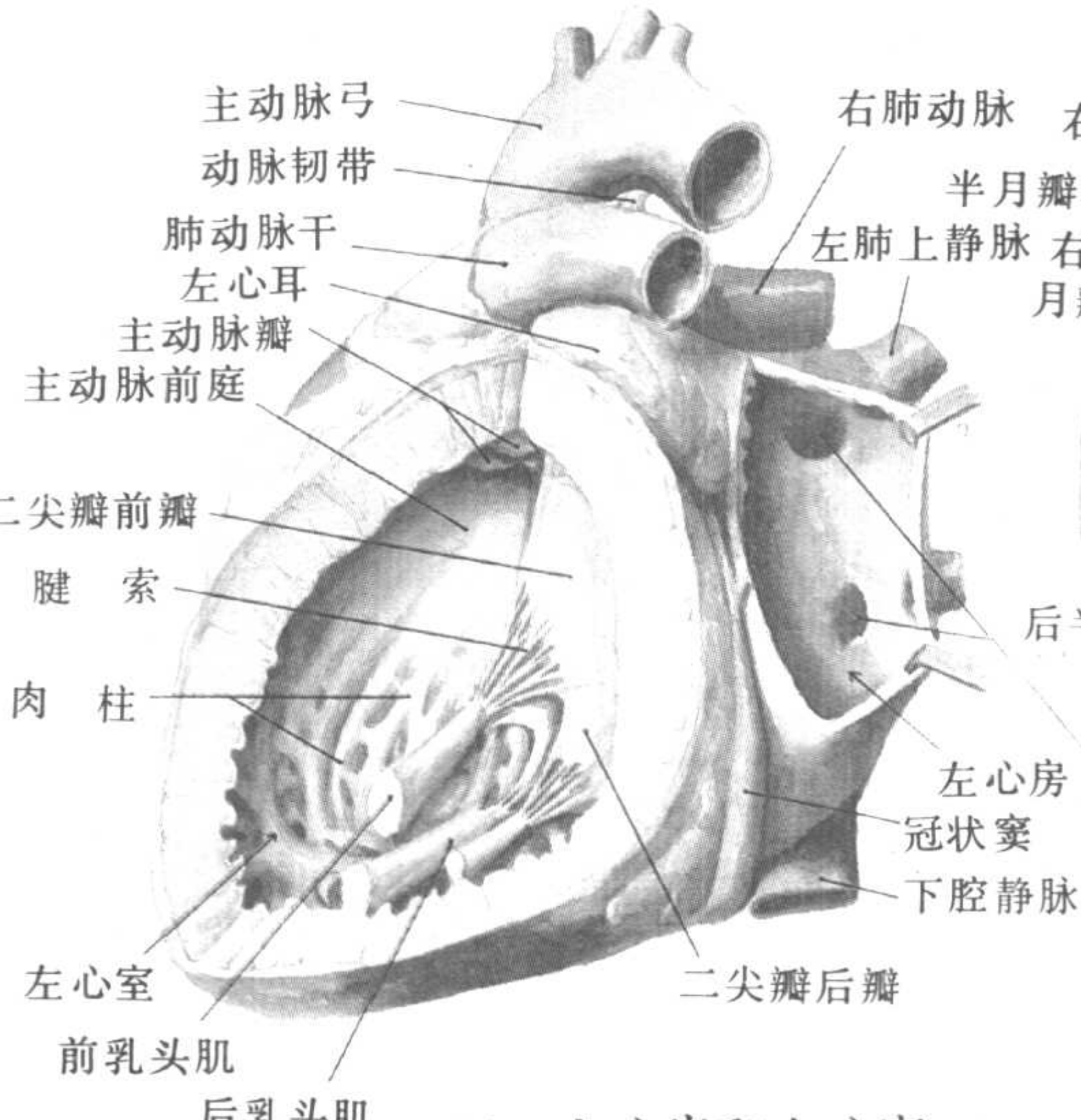
328. 右心房



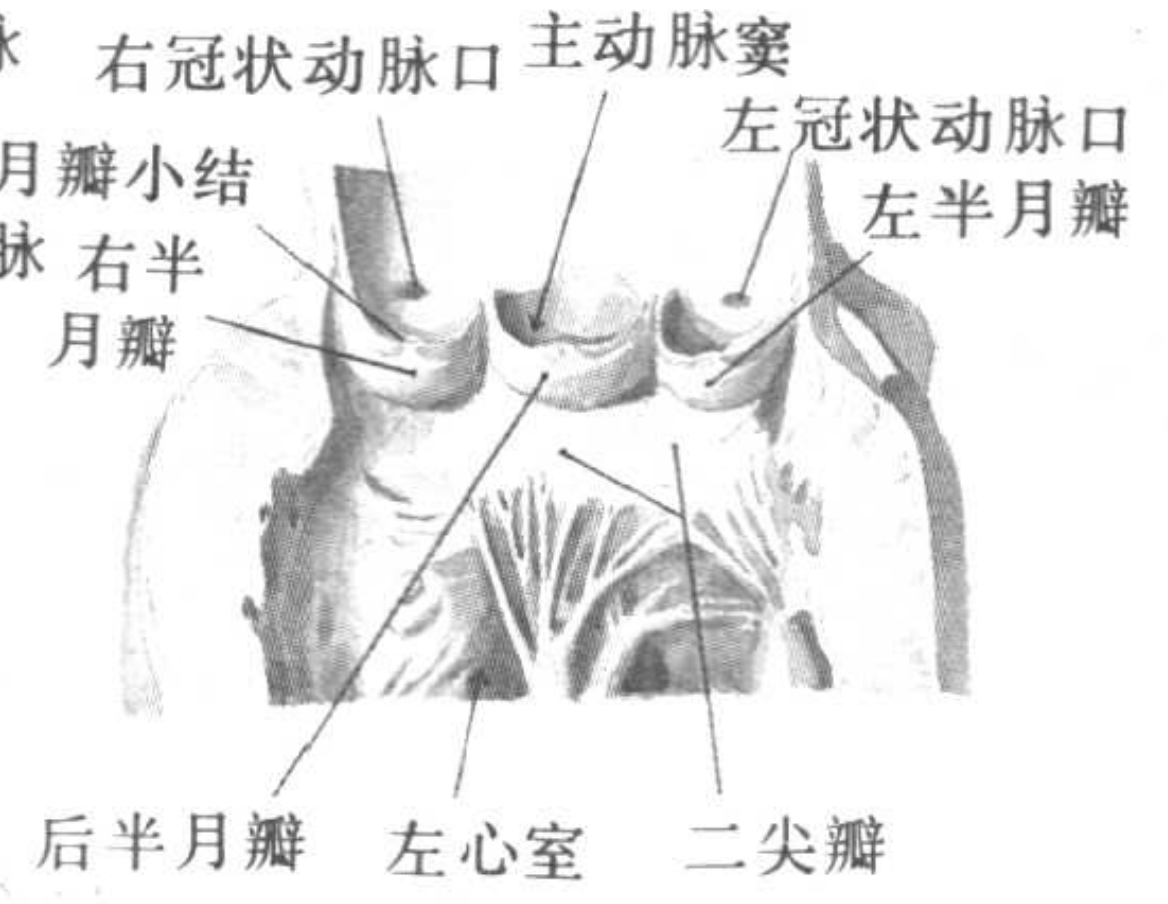
330. 肺动脉瓣



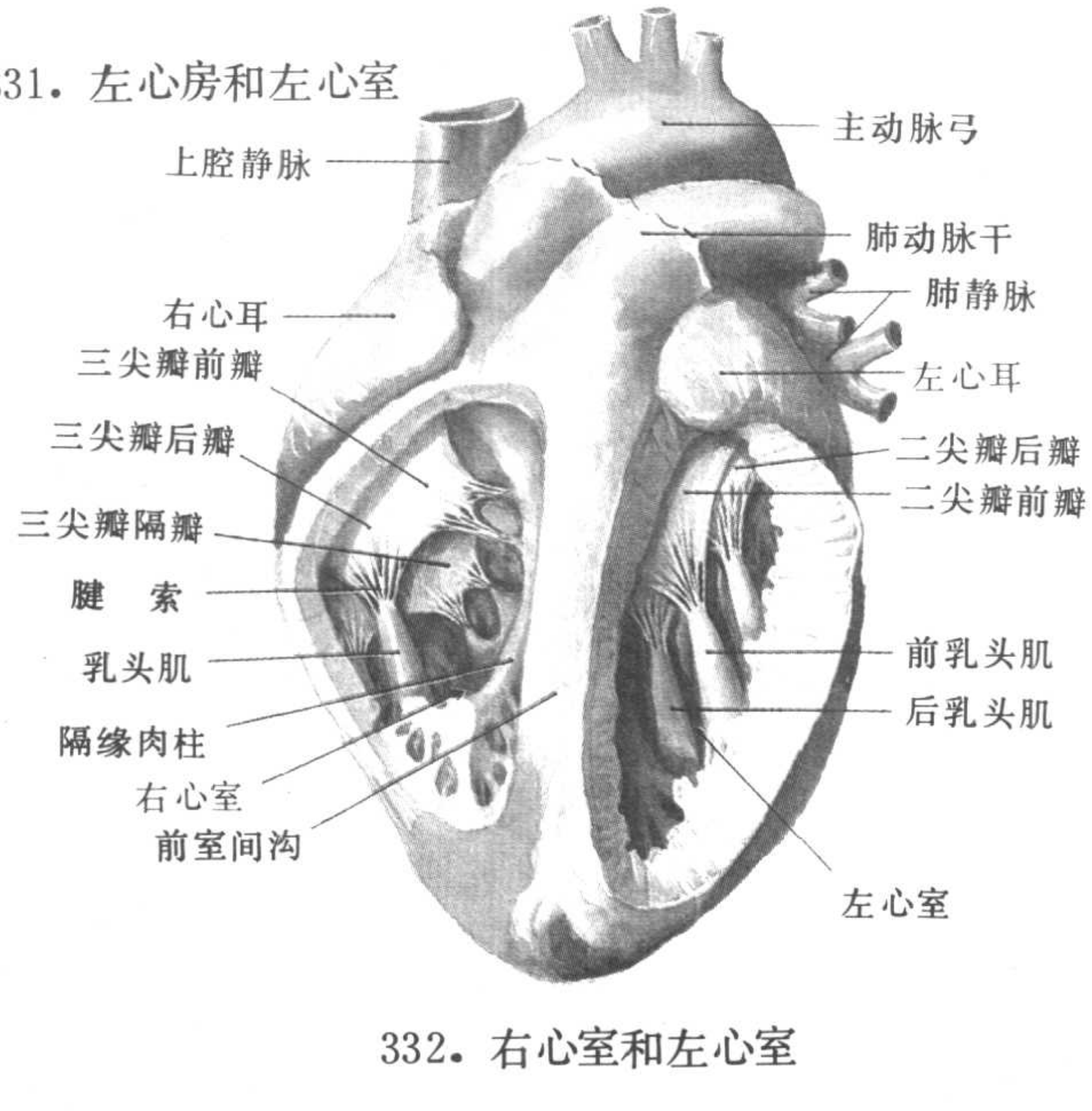
329. 右心室



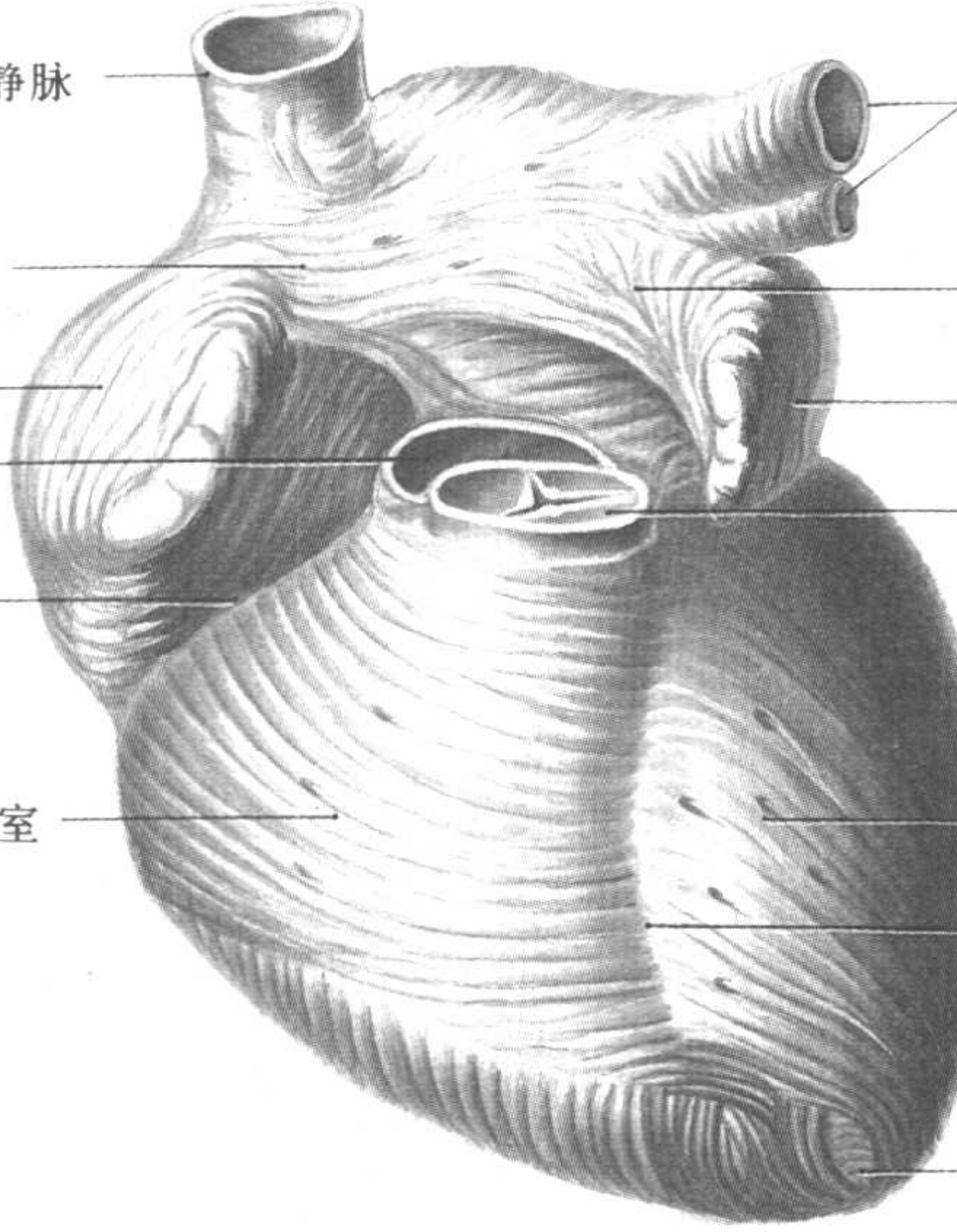
331. 左心房和左心室



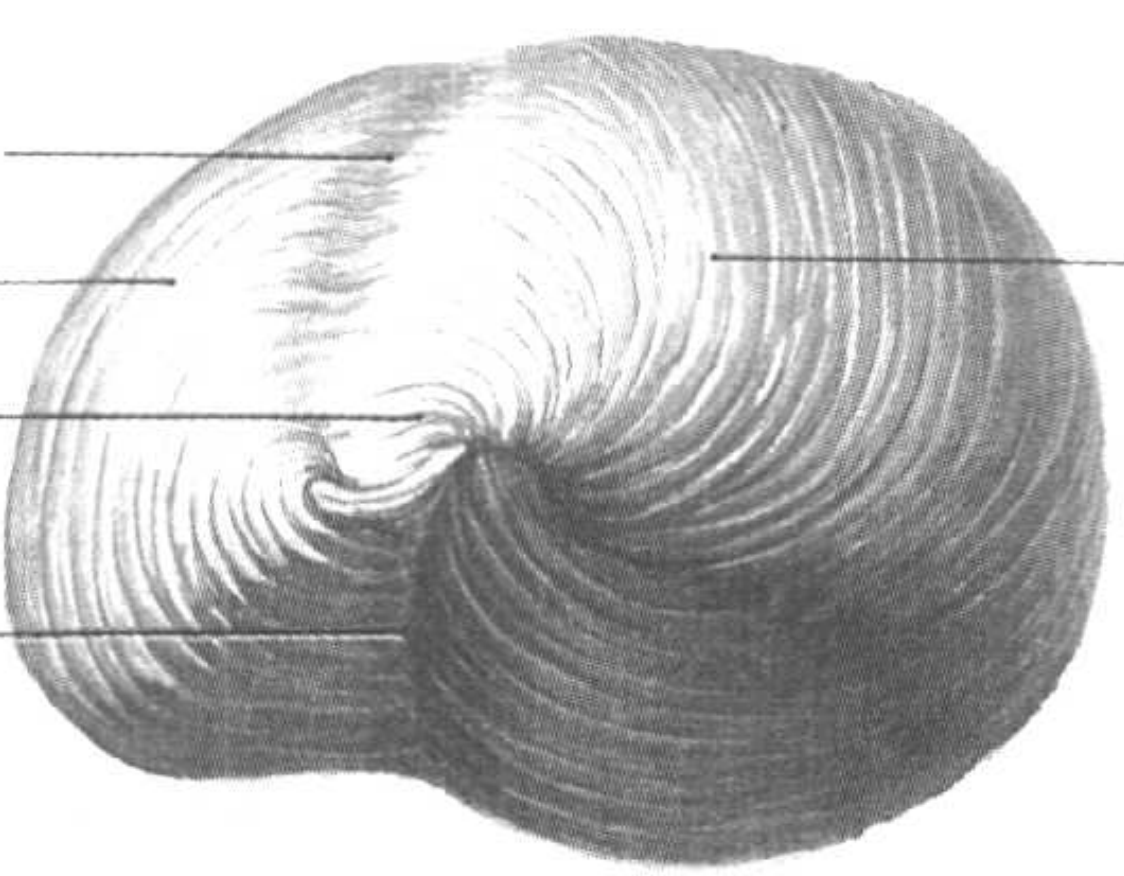
333. 主动脉瓣



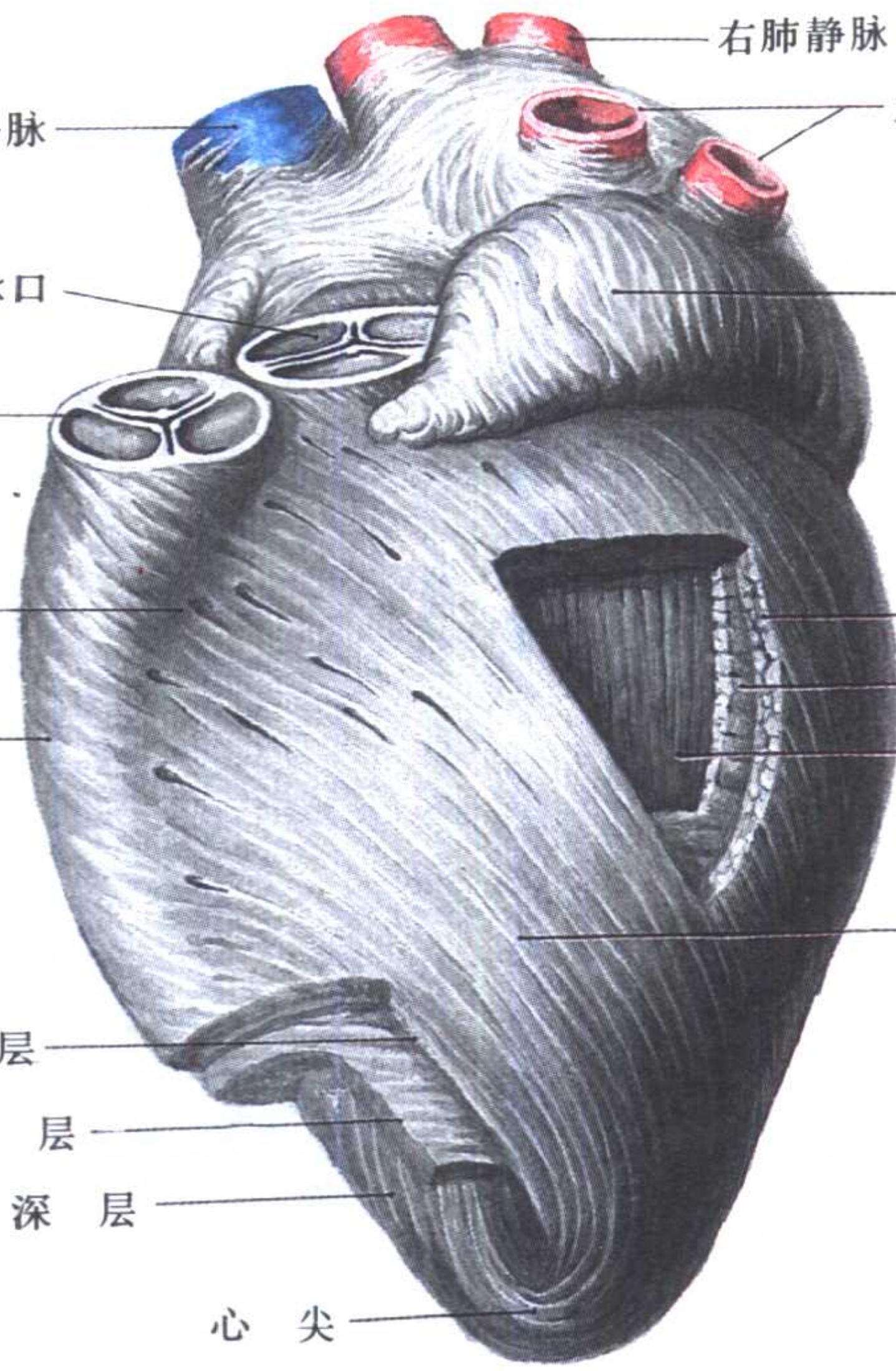
332. 右心室和左心室



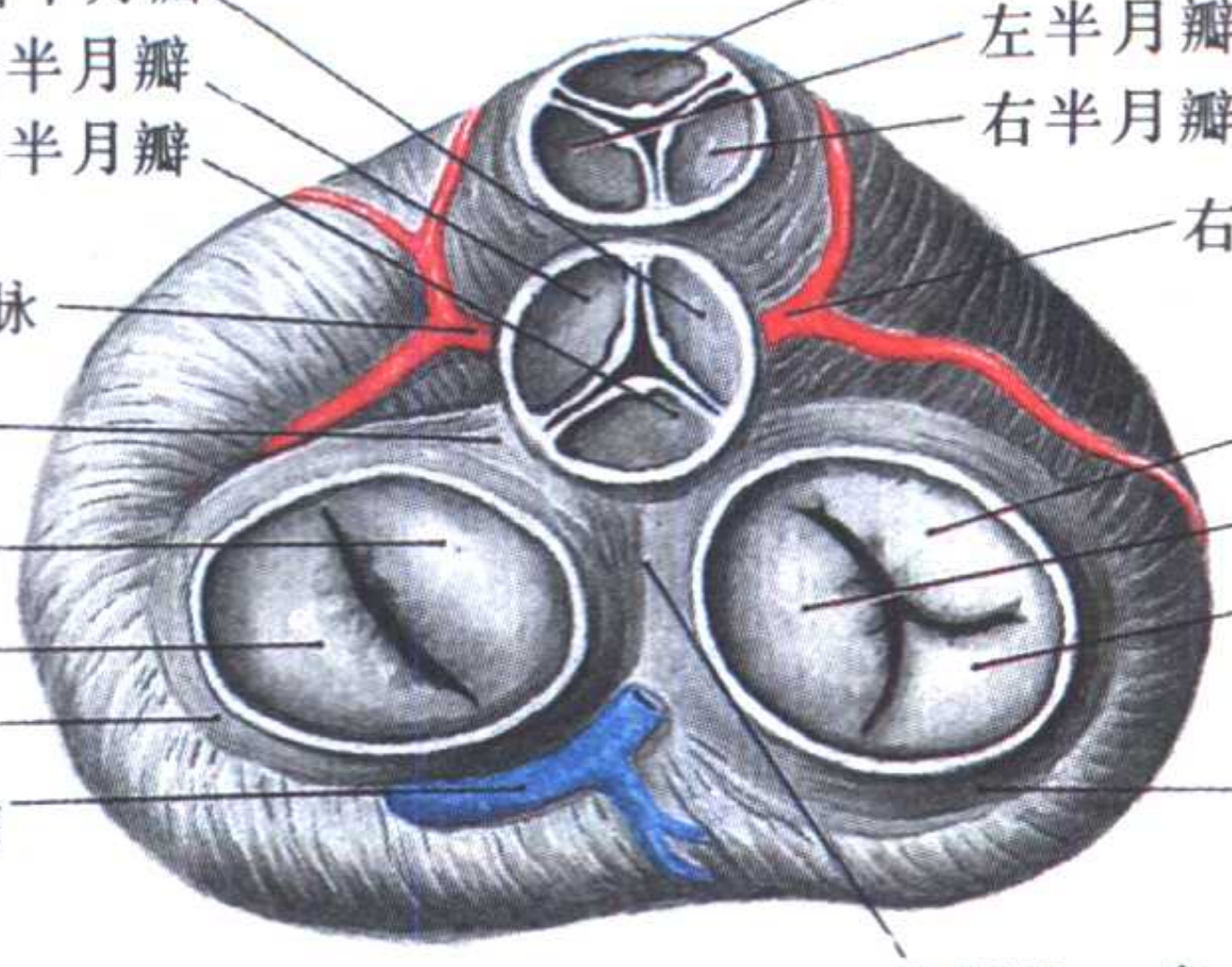
334. 心房和心室的肌层　浅层



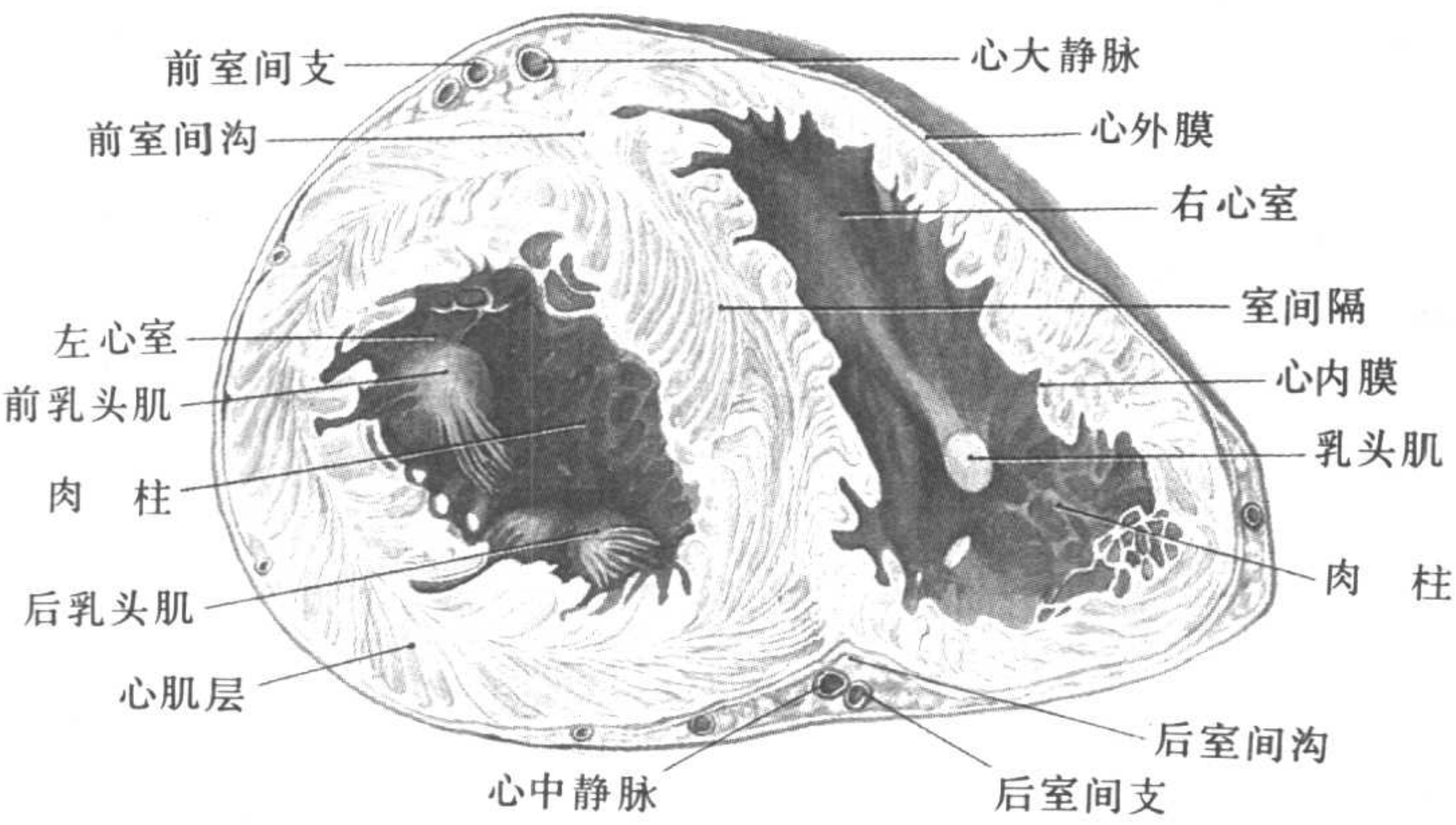
335. 心尖的肌层　　浅层



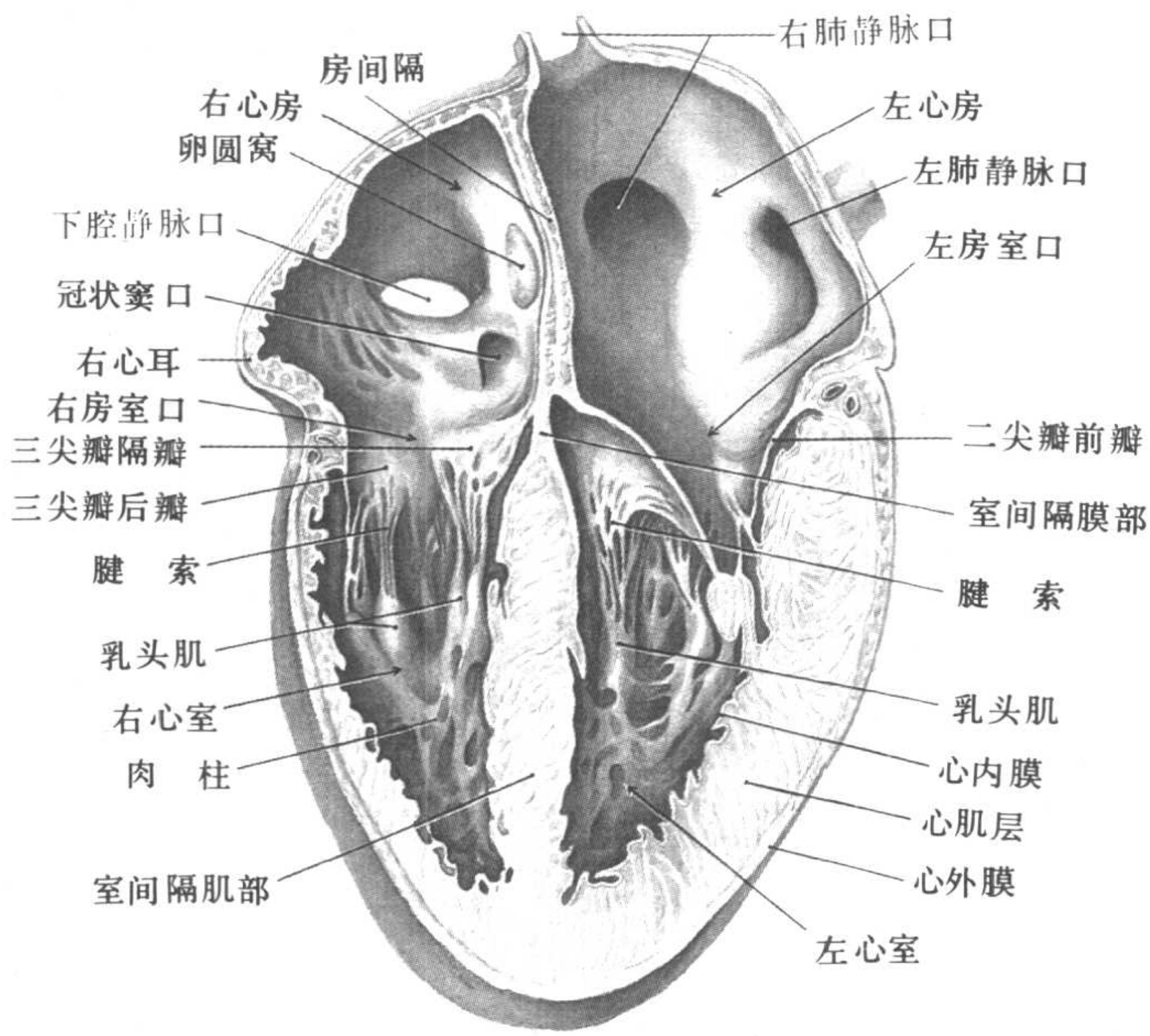
336．心室肌层的层次



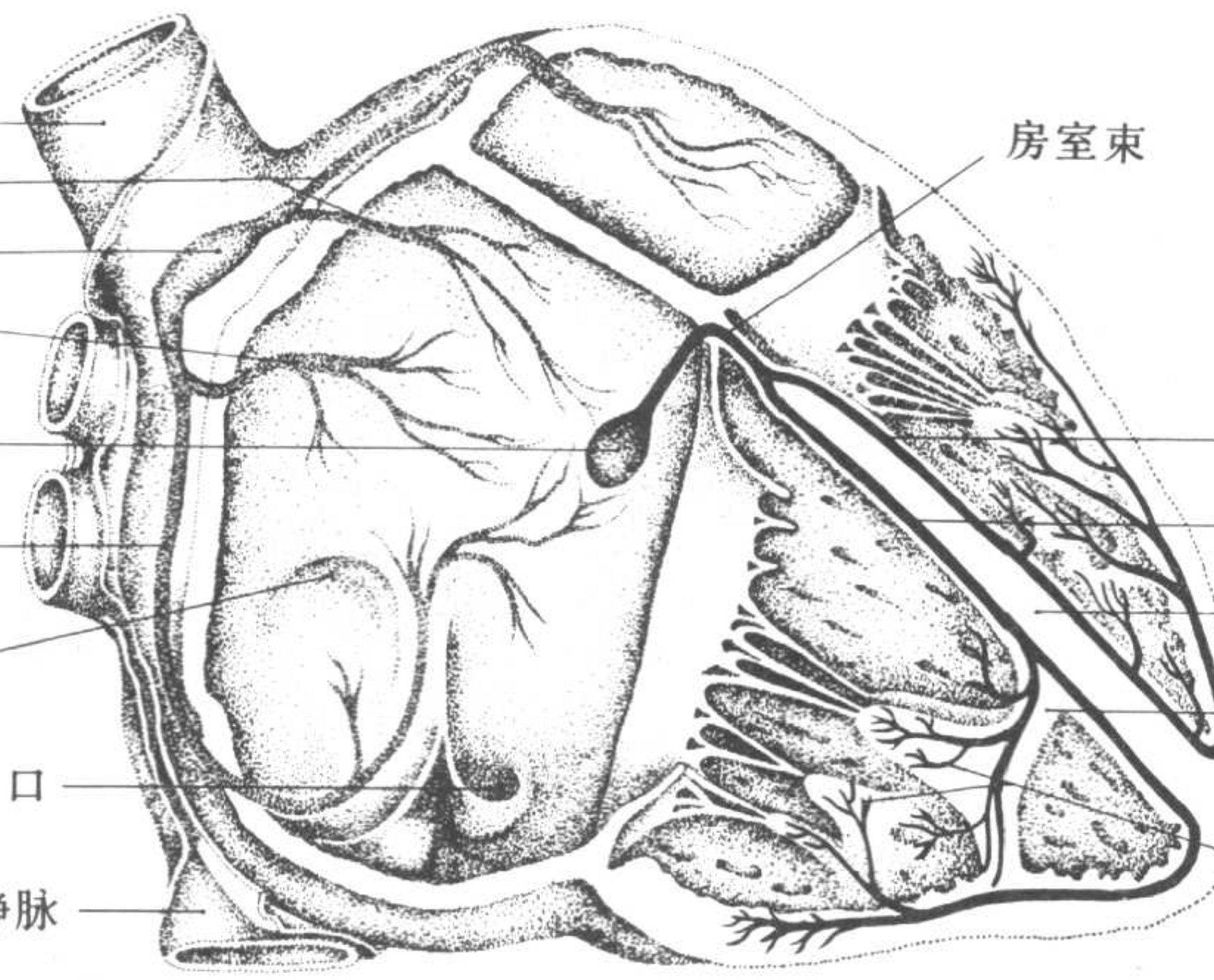
337． 心室肌层和纤维环



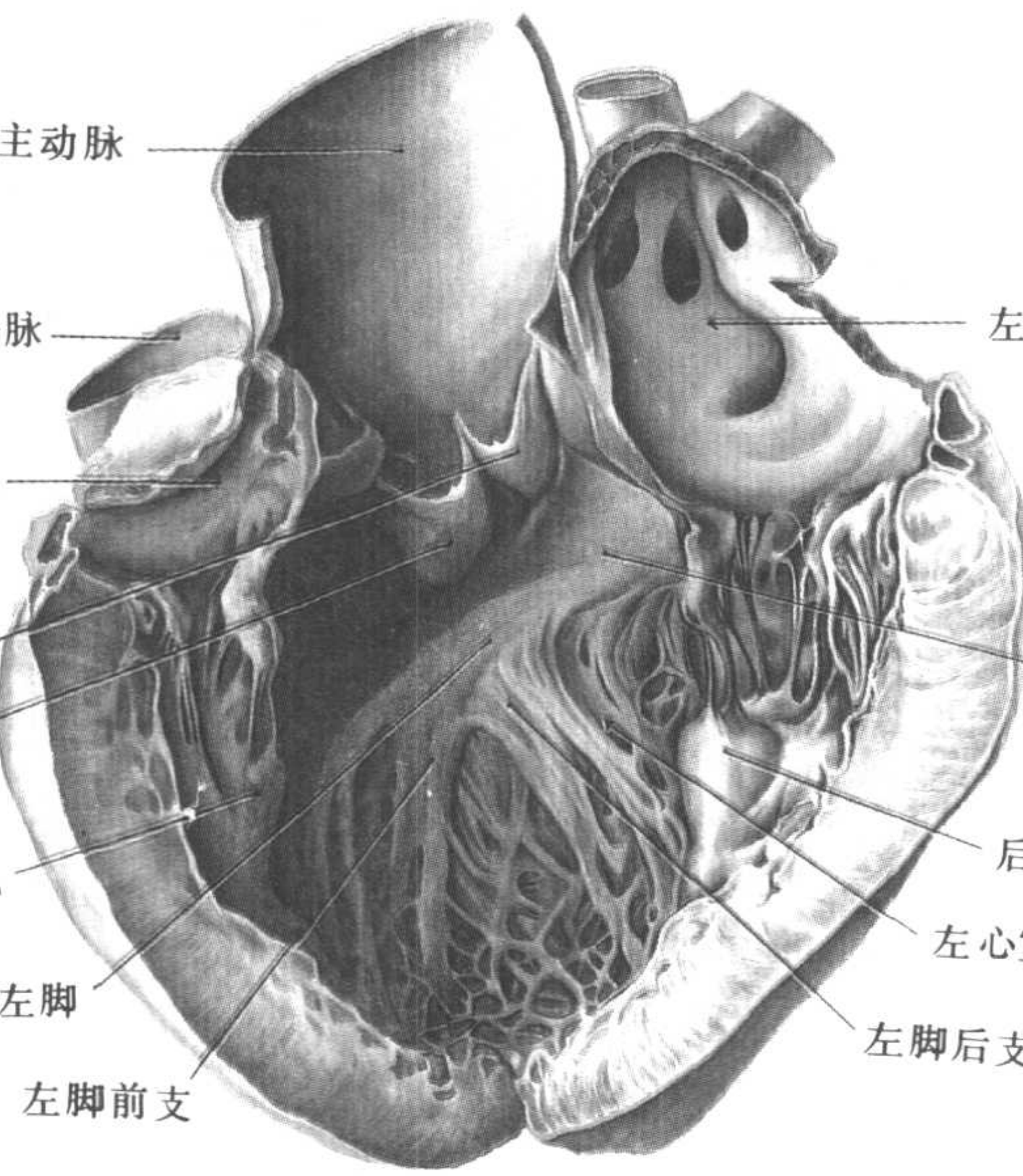
338. 心室横切面



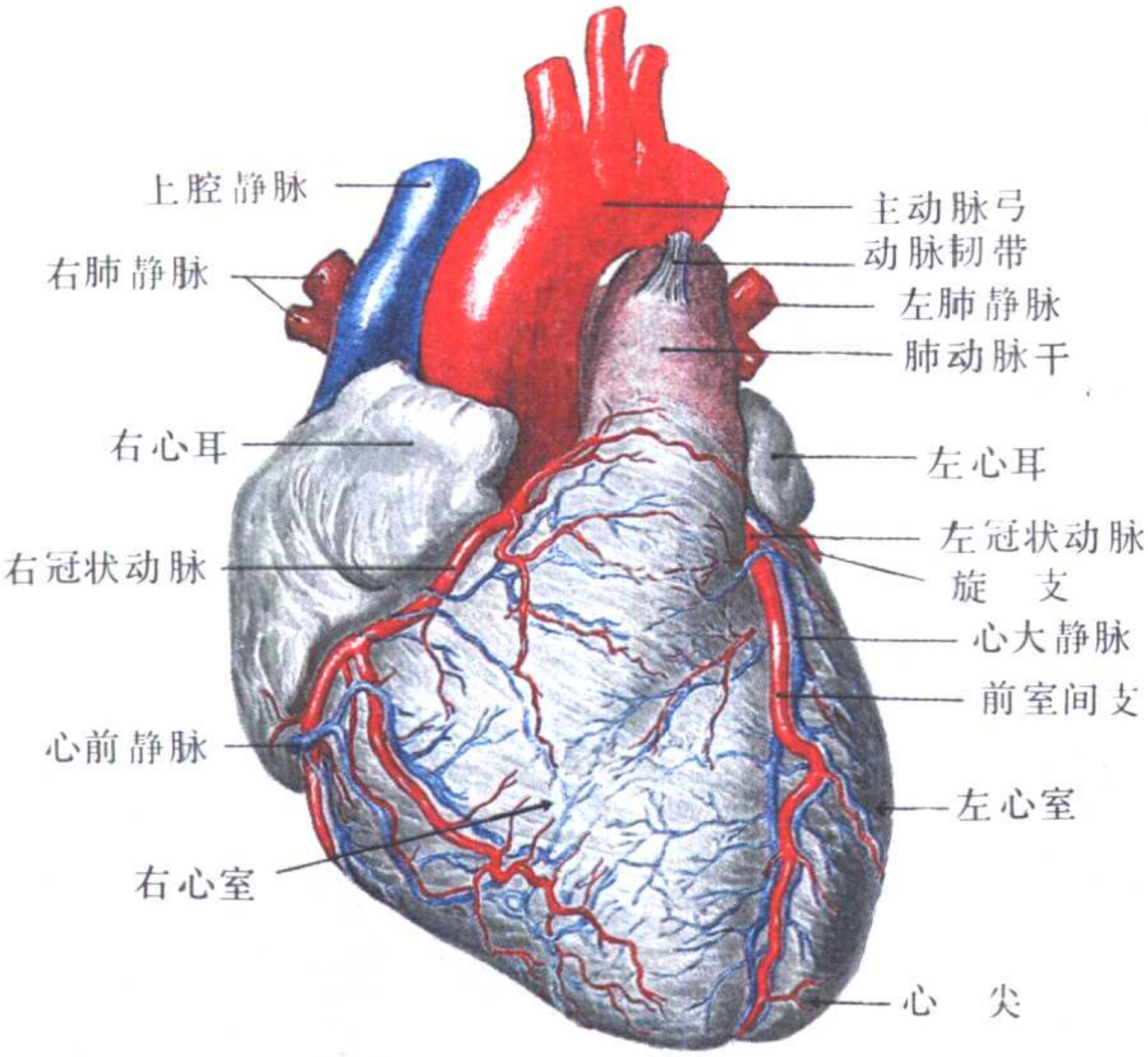
339. 房间隔和室间隔



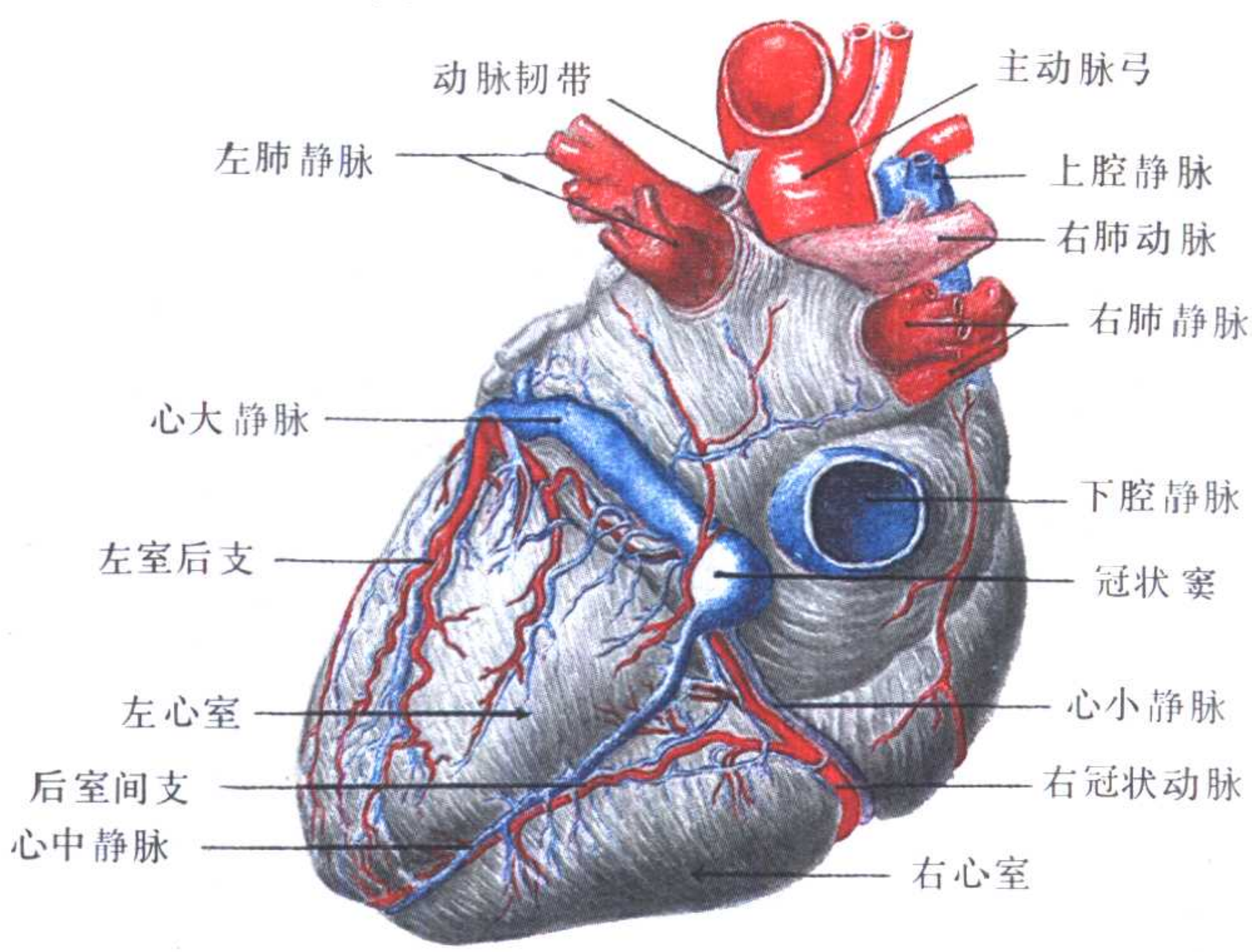
340. 心传导系



341. 房室束

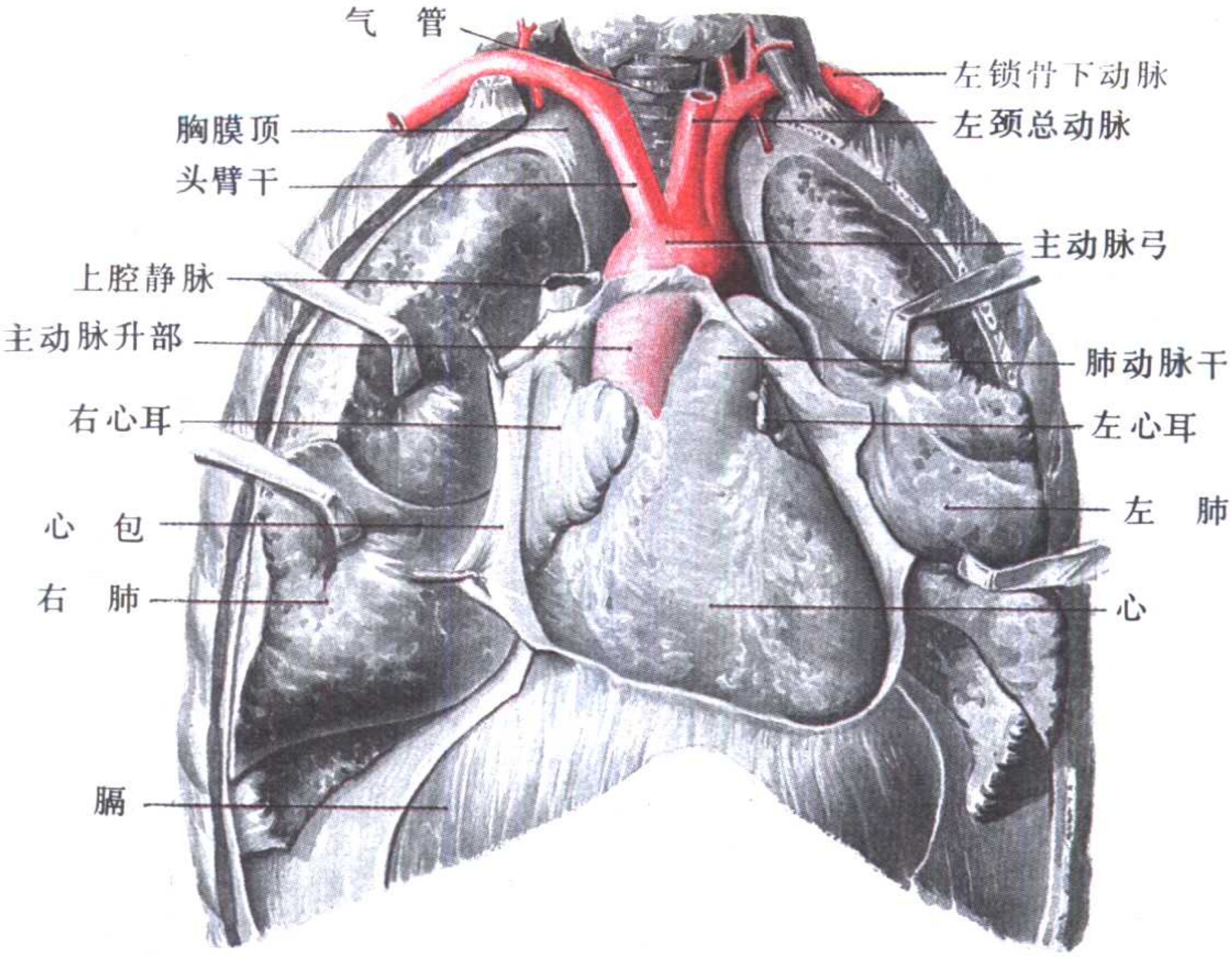


胸肋面

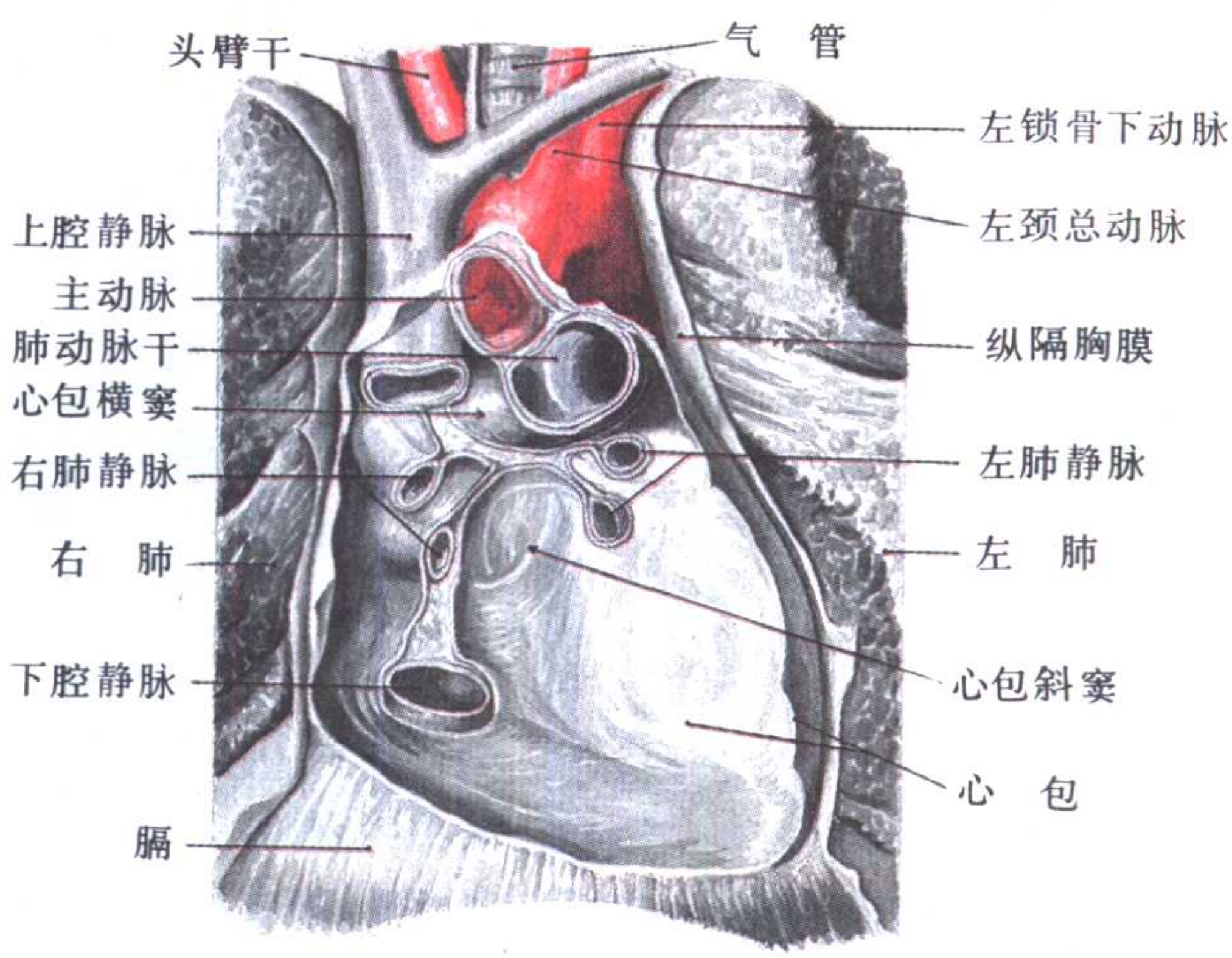


膈　面

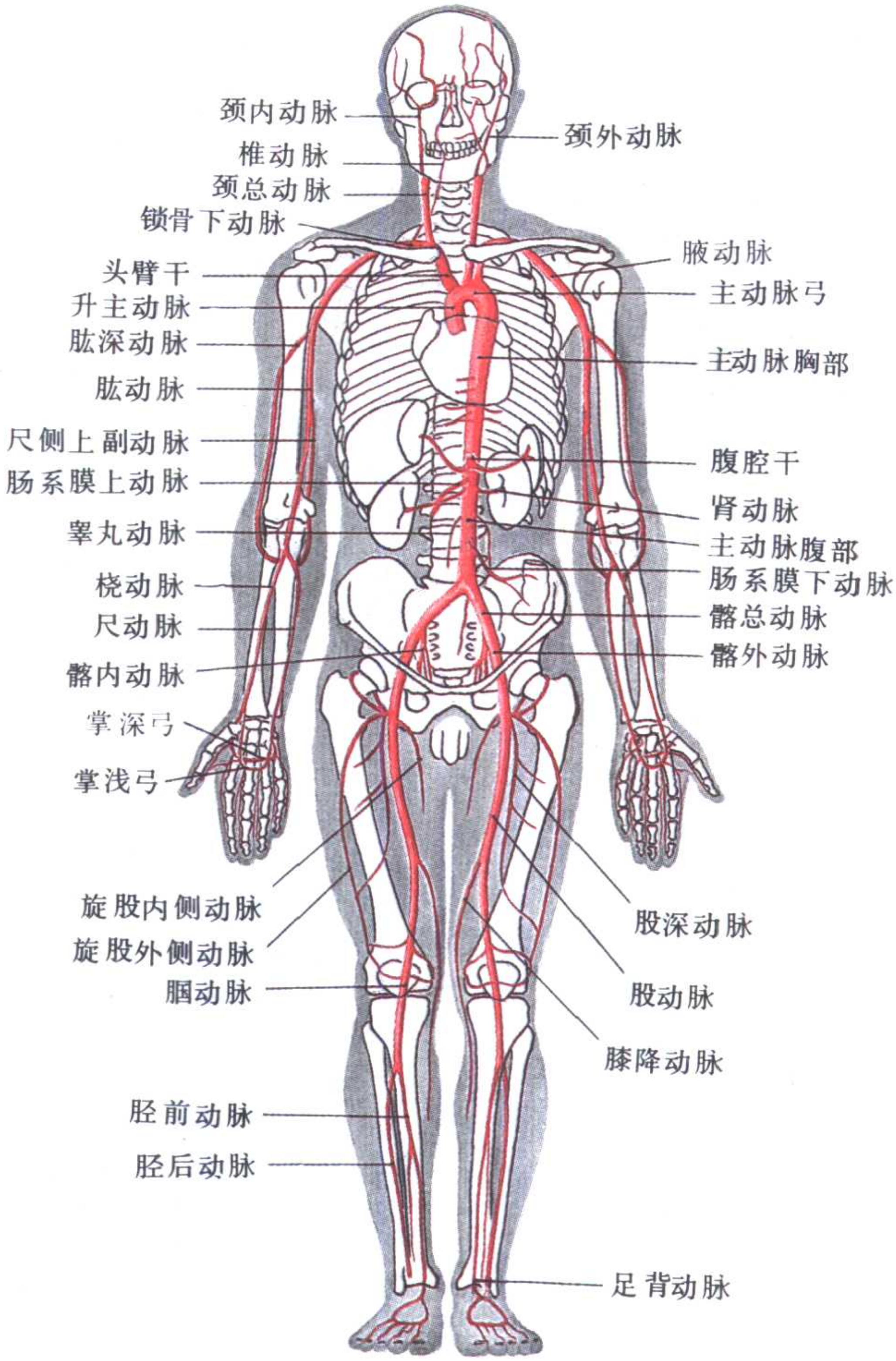
342. 心的血管



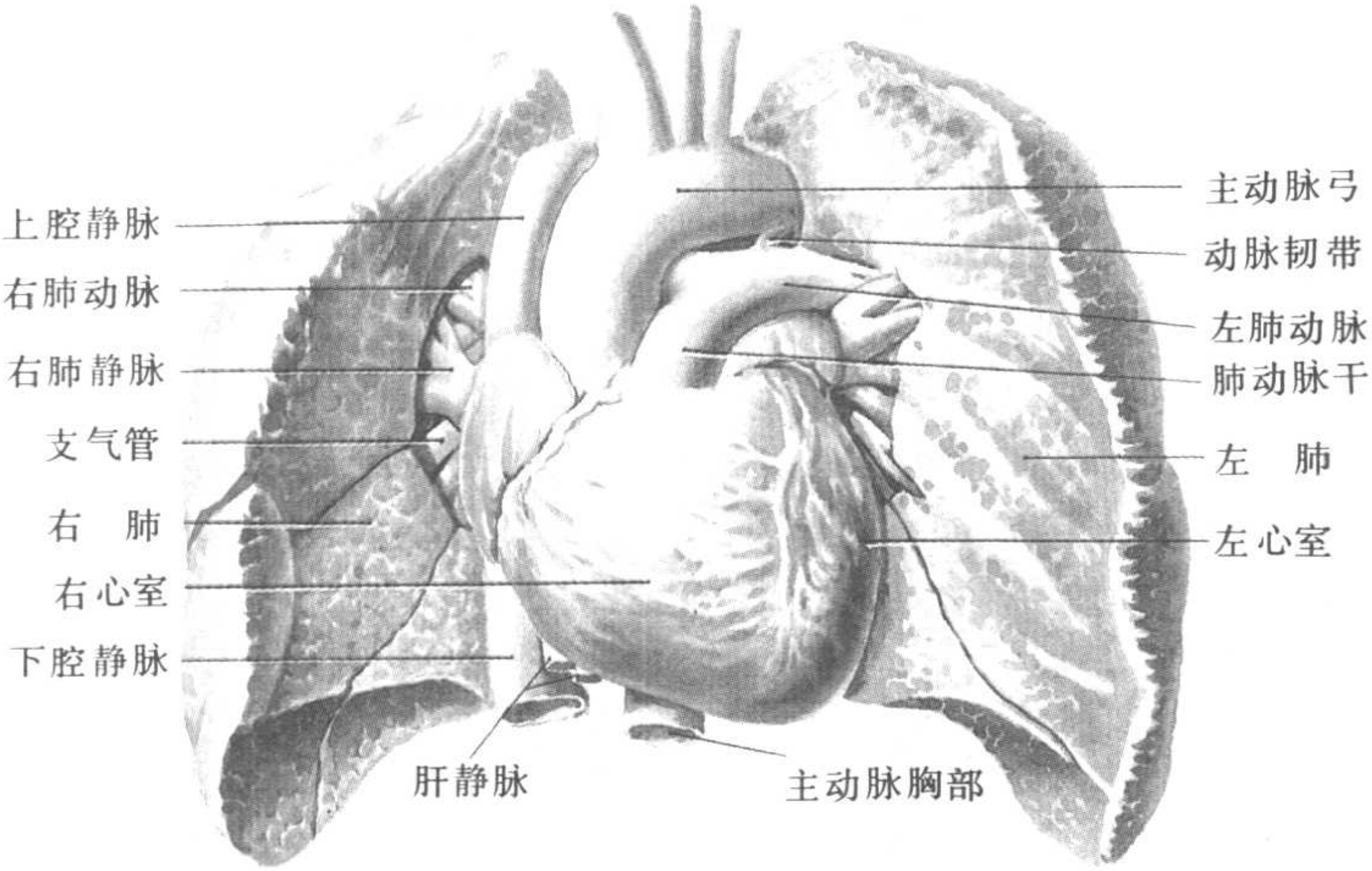
343. 心包



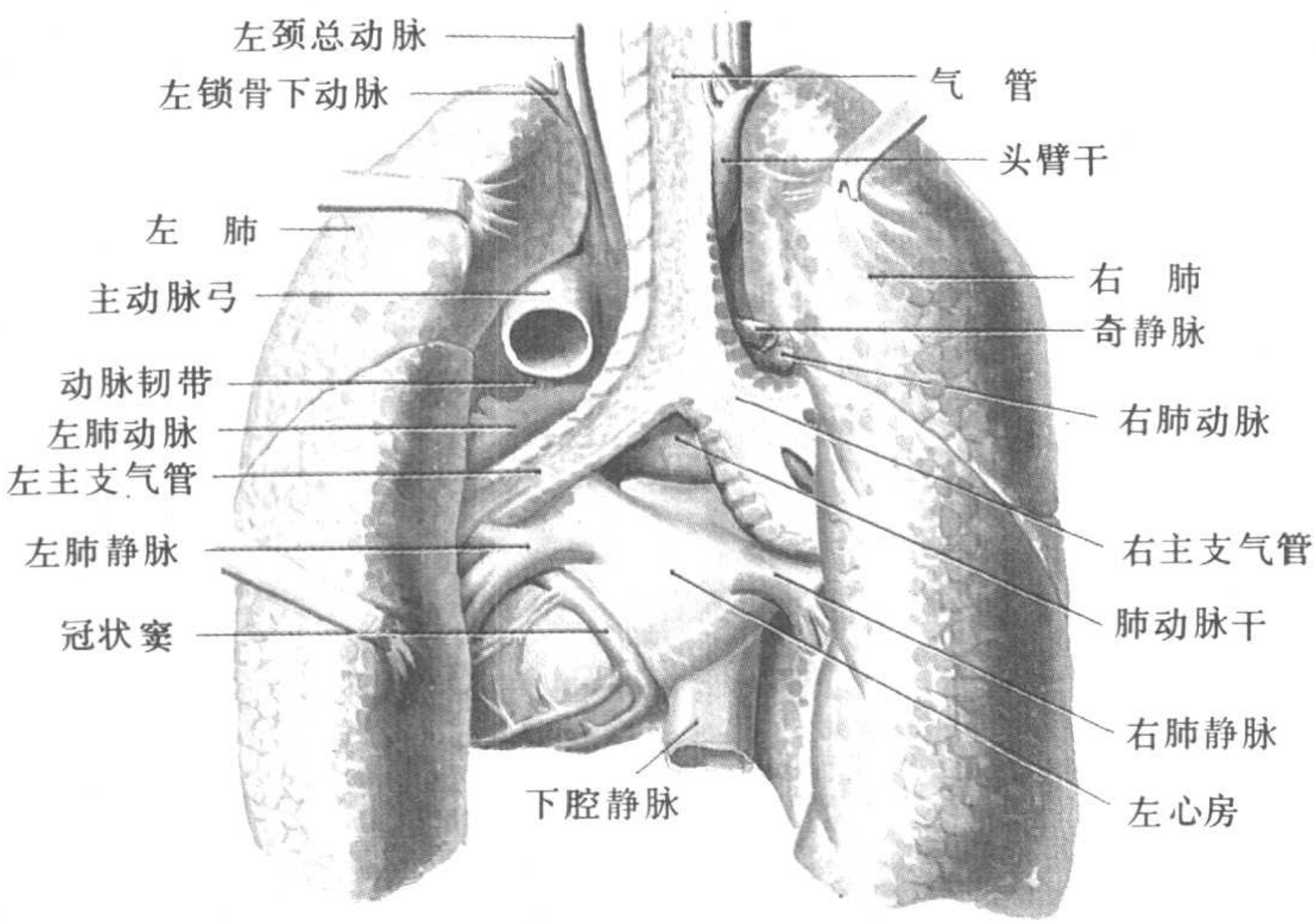
344 心包后壁


颈内动脉
颈外动脉
椎动脉
颈总动脉
锁骨下动脉
腋动脉
头臂干
主动脉弓
升主动脉
肱深动脉
主动脉胸部
肱动脉
尺侧上副动脉
腹腔干
肠系膜上动脉
肾动脉
睾丸动脉
主动脉腹部
桡动脉
肠系膜下动脉
尺动脉
髂总动脉
髂内动脉
髂外动脉
掌深弓
掌浅弓
旋股内侧动脉
股深动脉
旋股外侧动脉
腘动脉
股动脉
膝降动脉
胫前动脉
胫后动脉
足背动脉

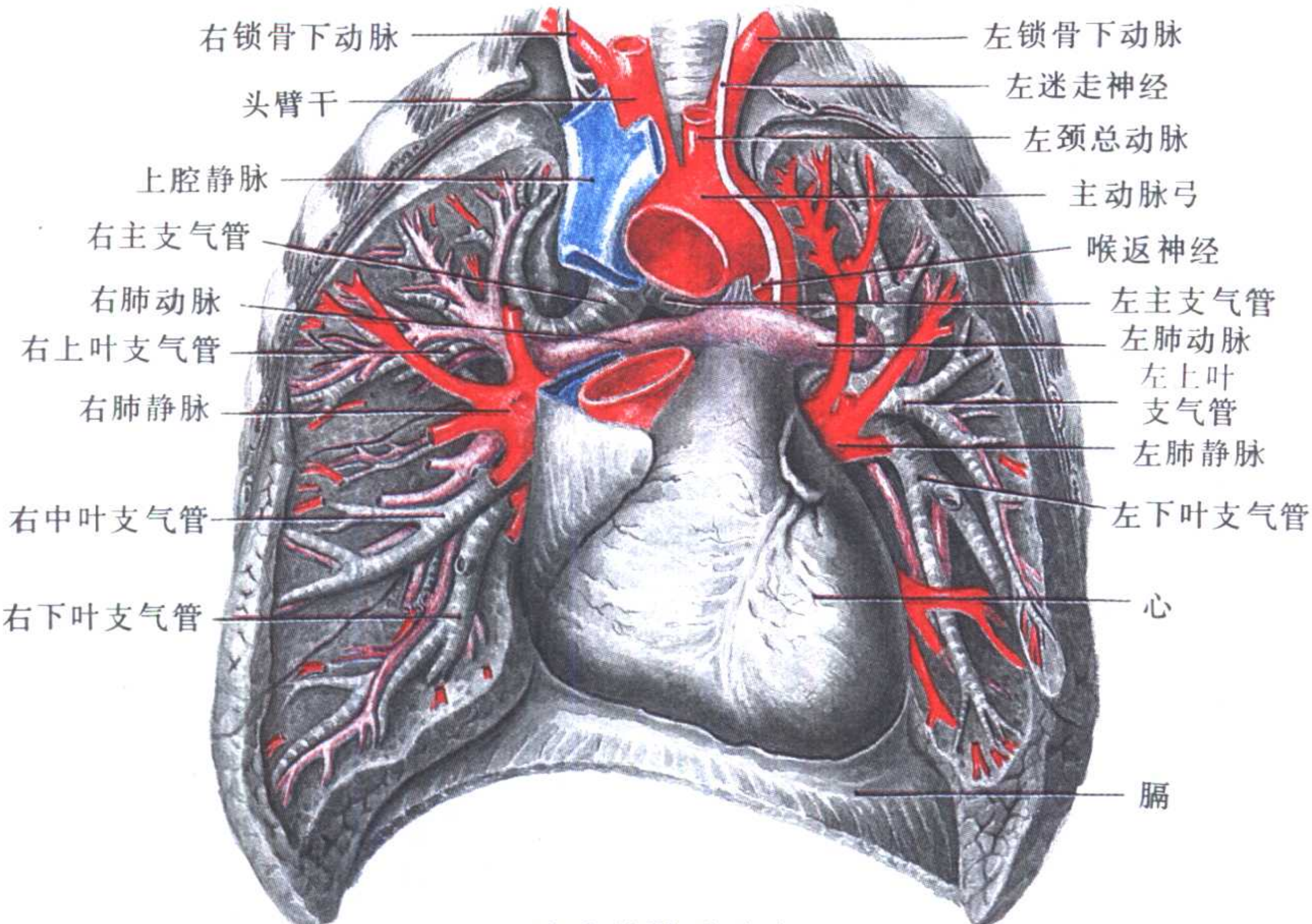
345．全身动脉概况



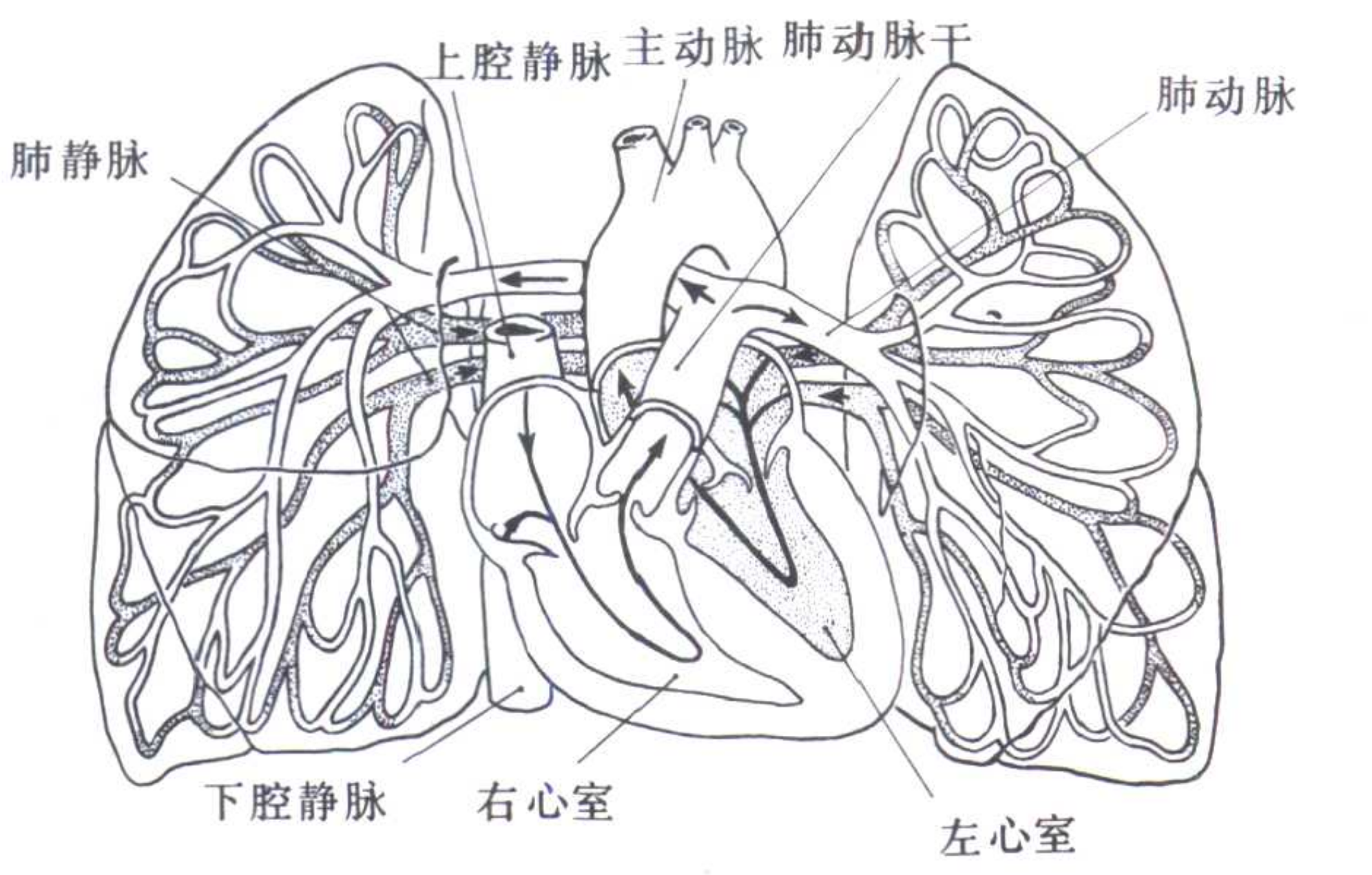
346. 肺循环血管　前面



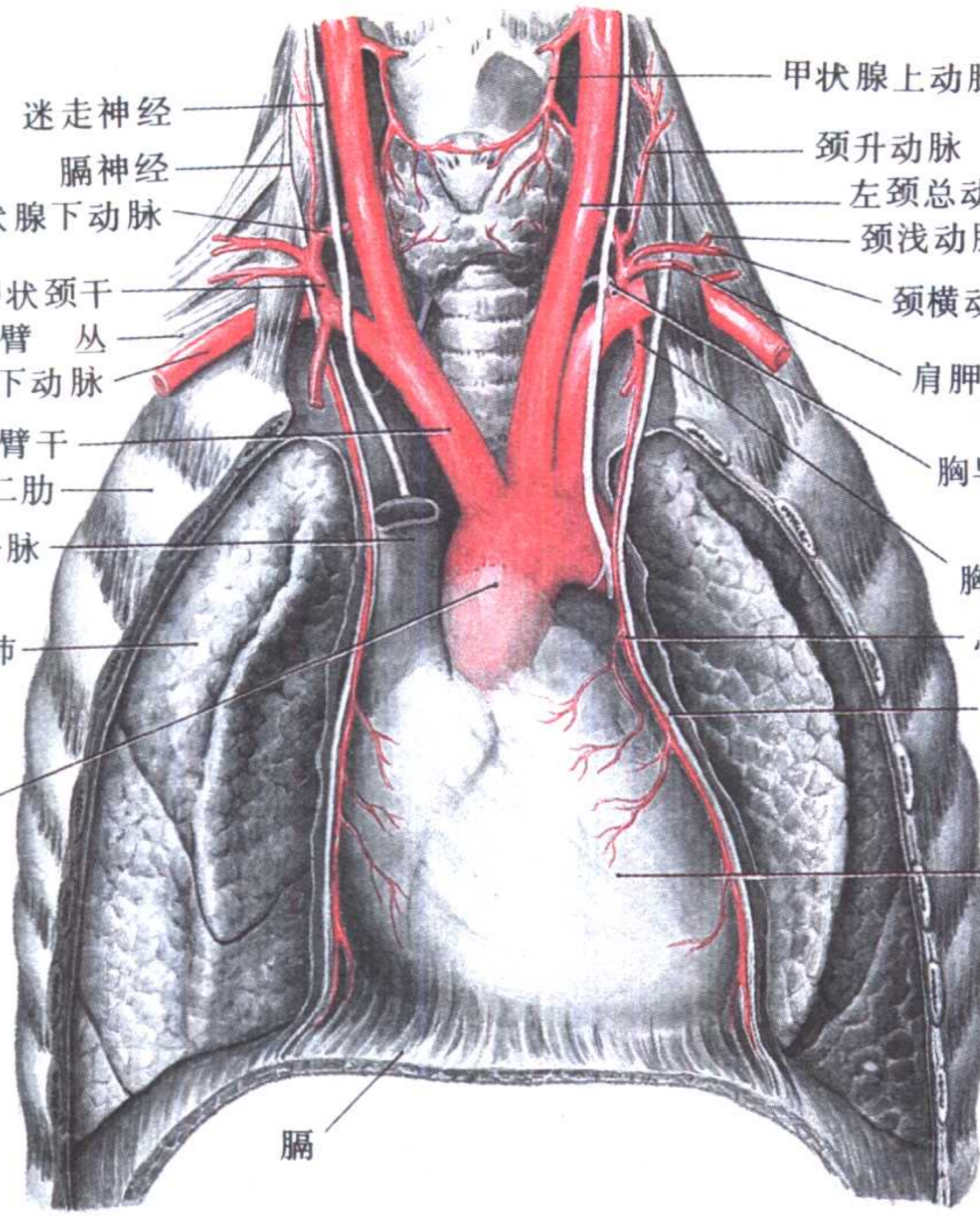
347. 肺循环血管　后面



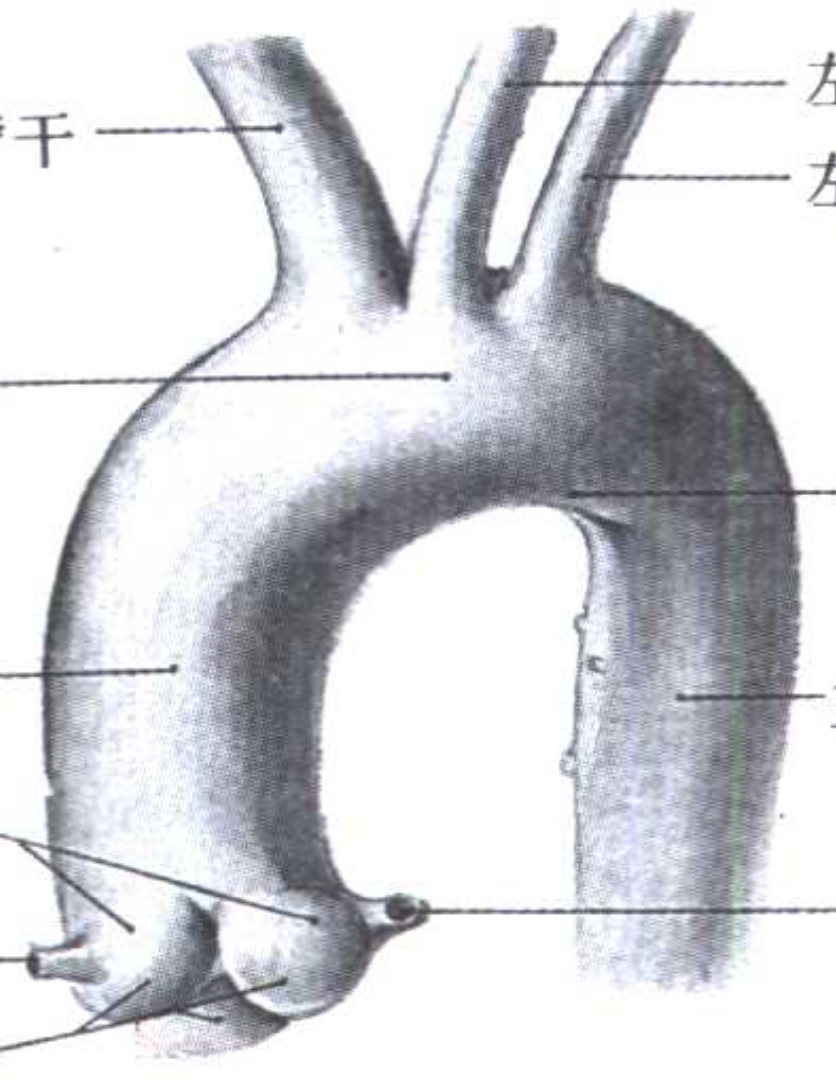
348. 肺动静脉及分支



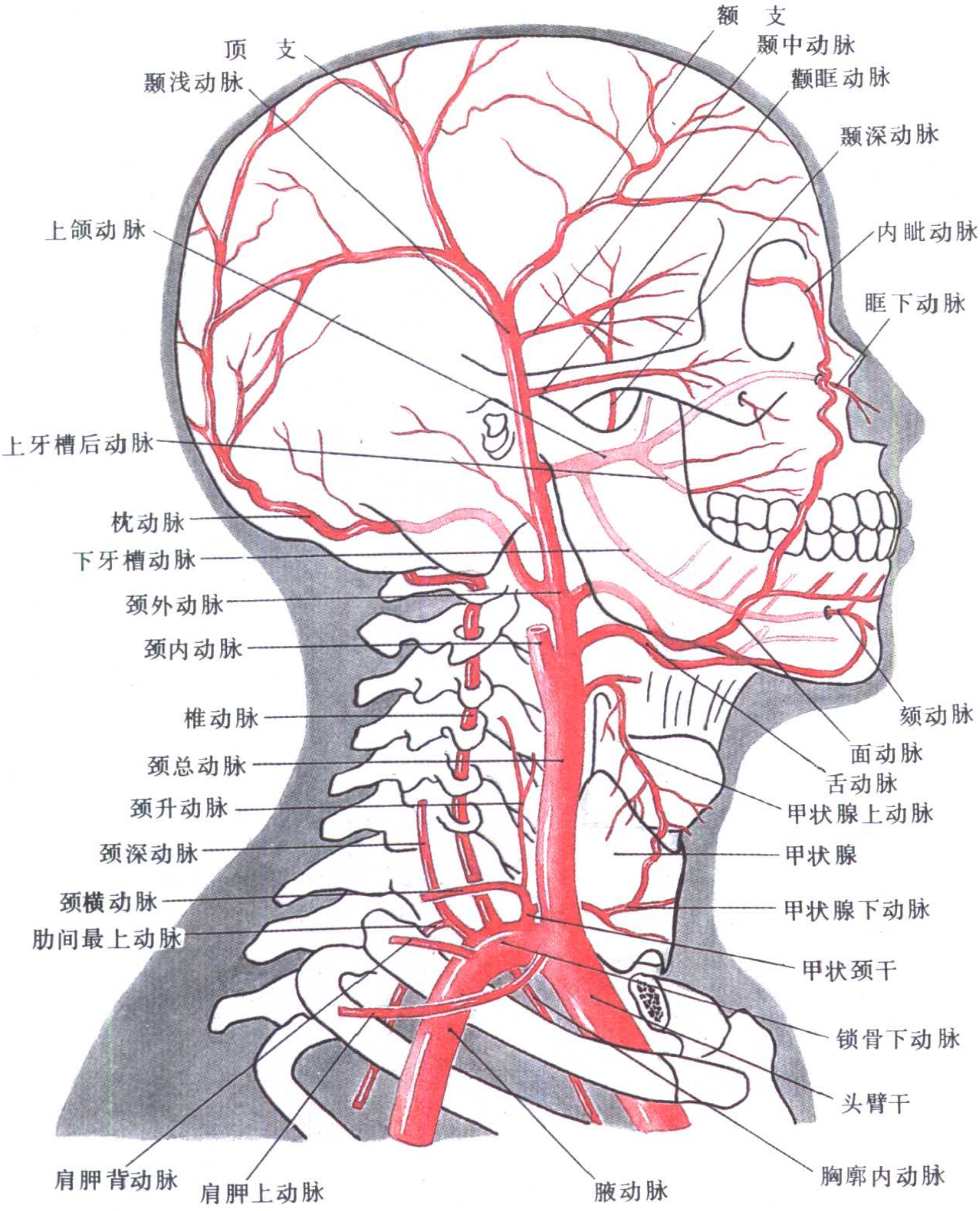
349. 肺循环模式图



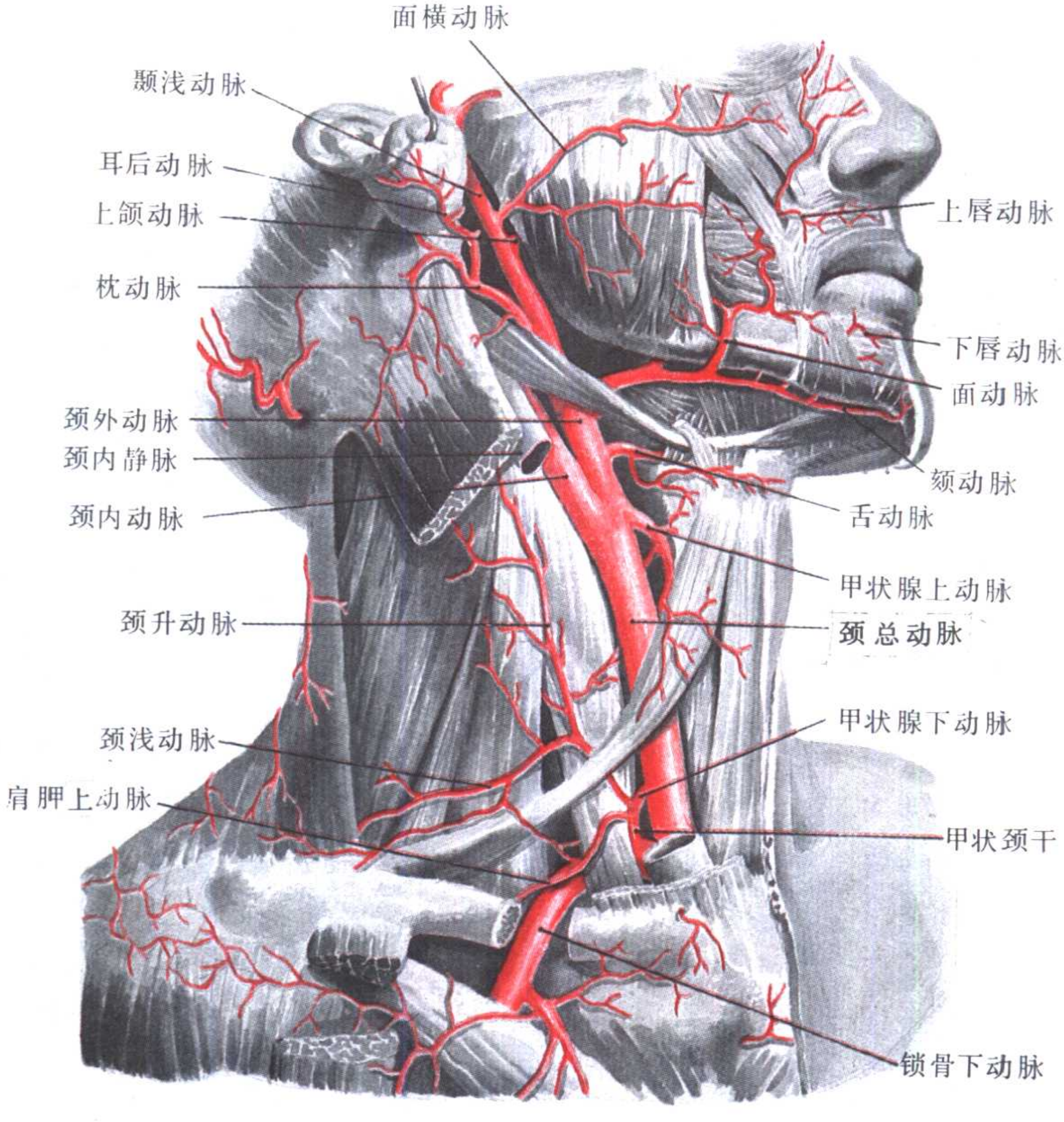
350. 主动脉弓及其分支



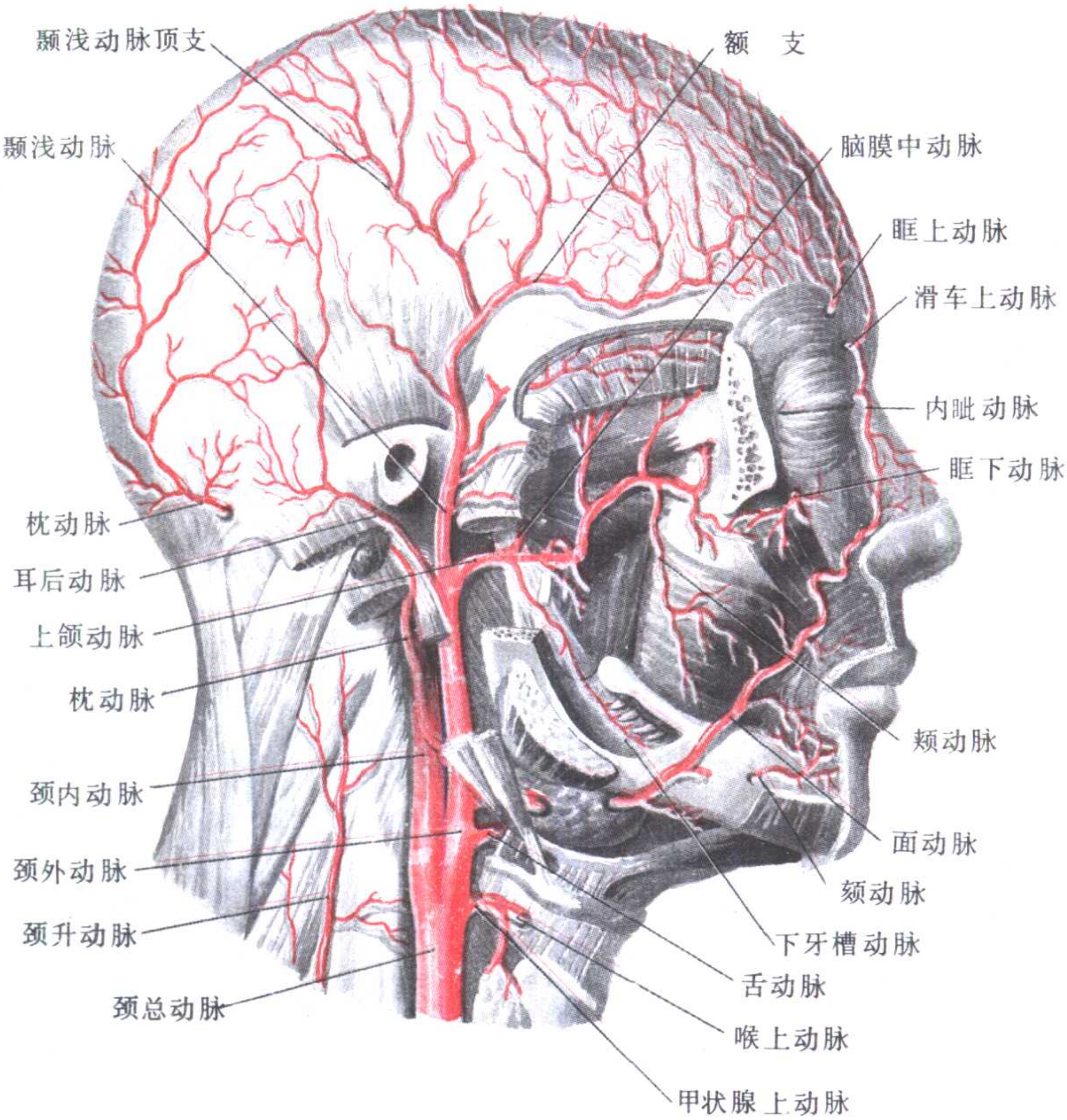
351. 主动脉分部及分支


额 支
顶 支
颞中动脉
颞浅动脉
颧眶动脉
颞深动脉
上颌动脉
内眦动脉
眶下动脉
上牙槽后动脉
枕动脉
下牙槽动脉
颈外动脉
颈内动脉
颏动脉
椎动脉
面动脉
颈总动脉
舌动脉
颈升动脉
甲状腺上动脉
颈深动脉
甲状腺
颈横动脉
甲状腺下动脉
肋间最上动脉
甲状颈干
锁骨下动脉
头臂干
胸廓内动脉
肩胛背动脉
肩胛上动脉
腋动脉

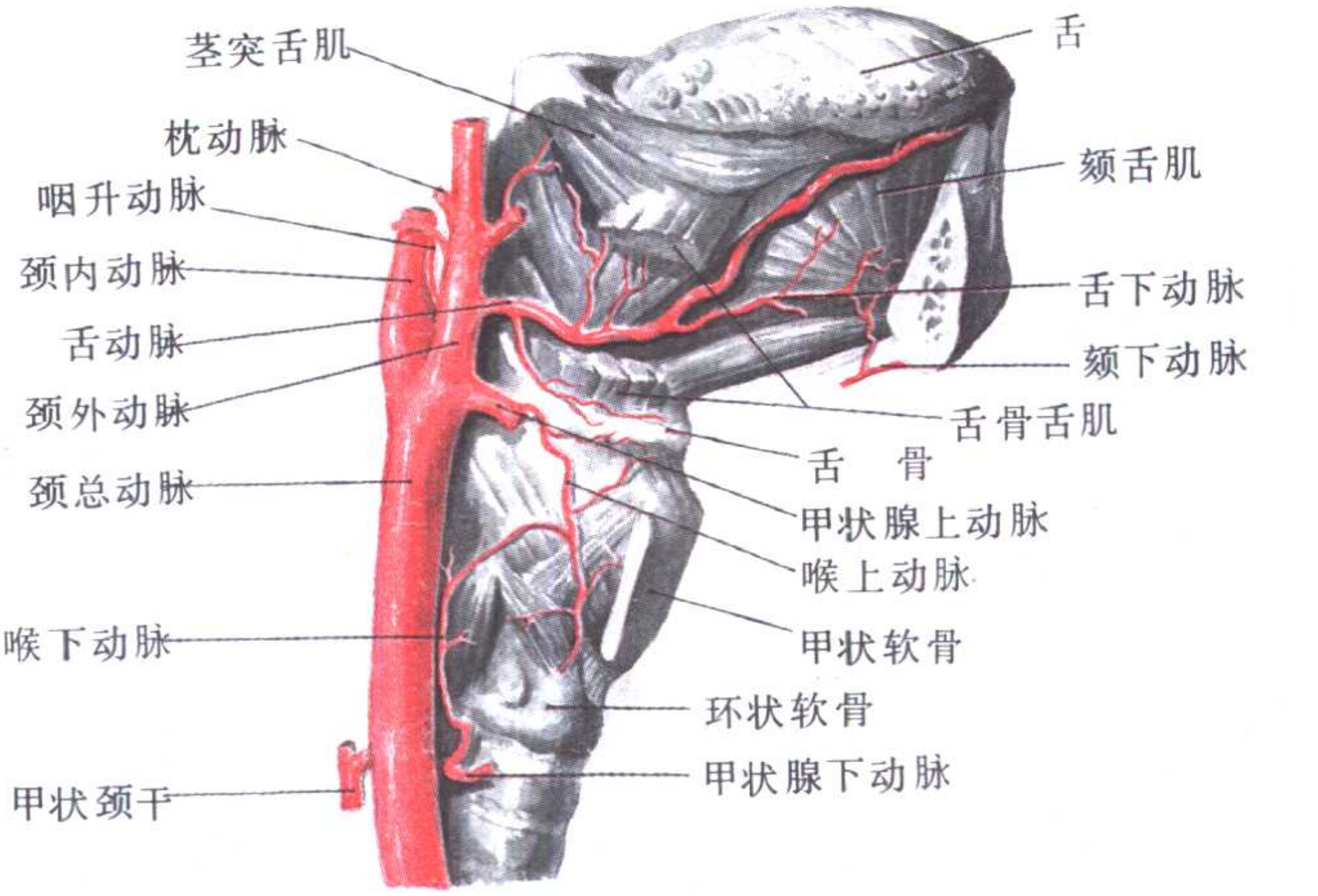
352. 头颈部动脉概观



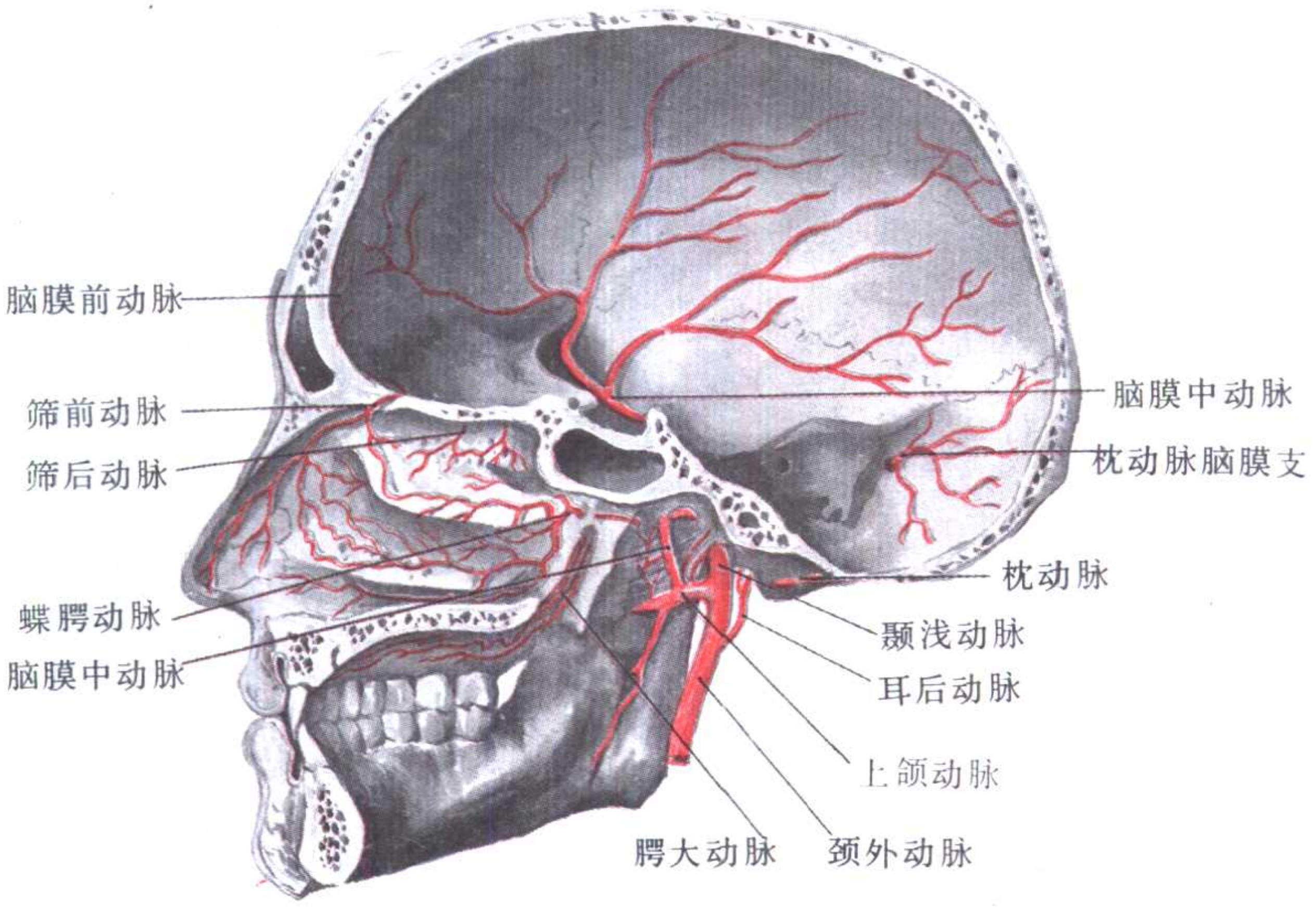
353. 颈总动脉及其分支



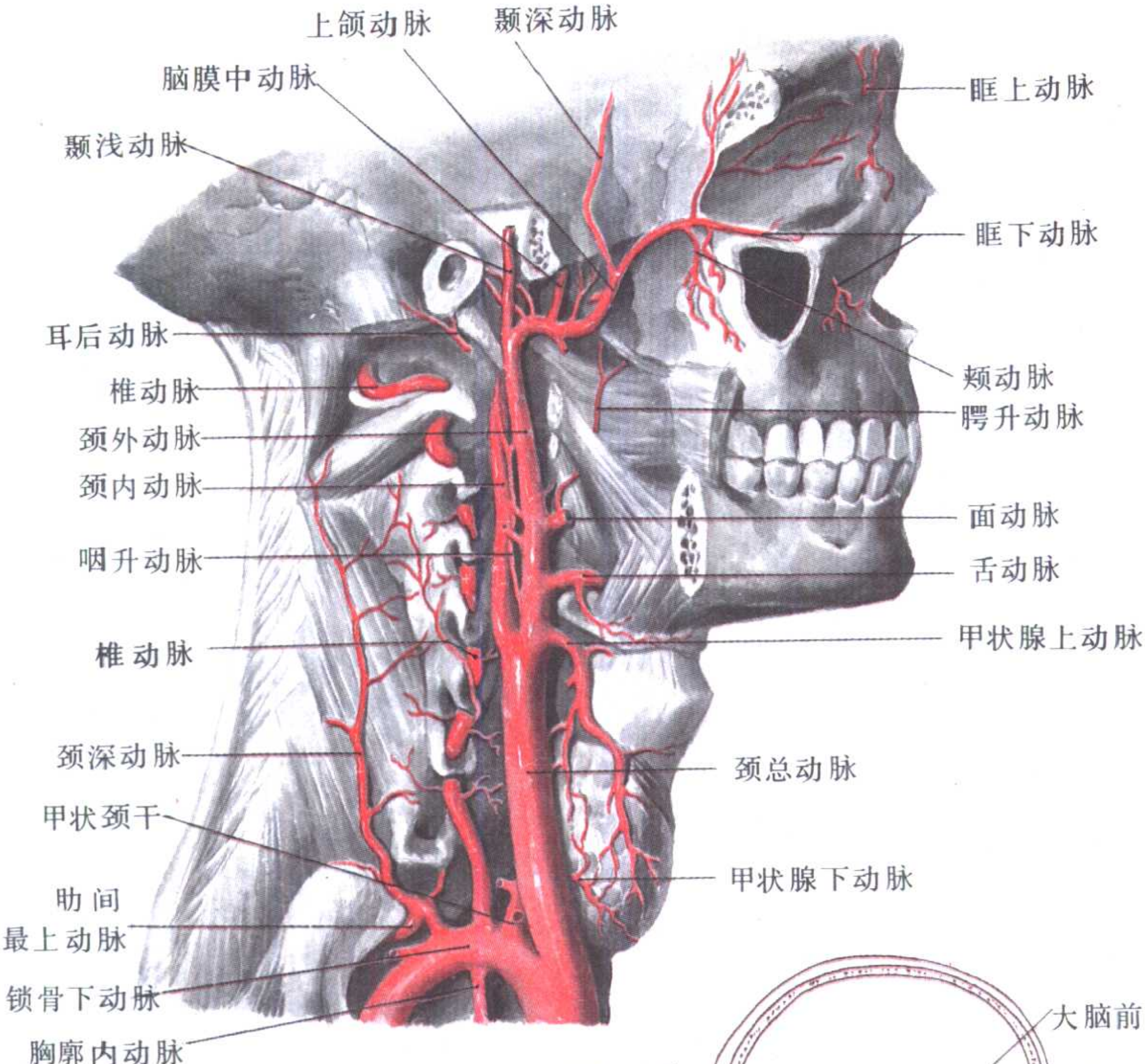
354. 颈外动脉及其分支



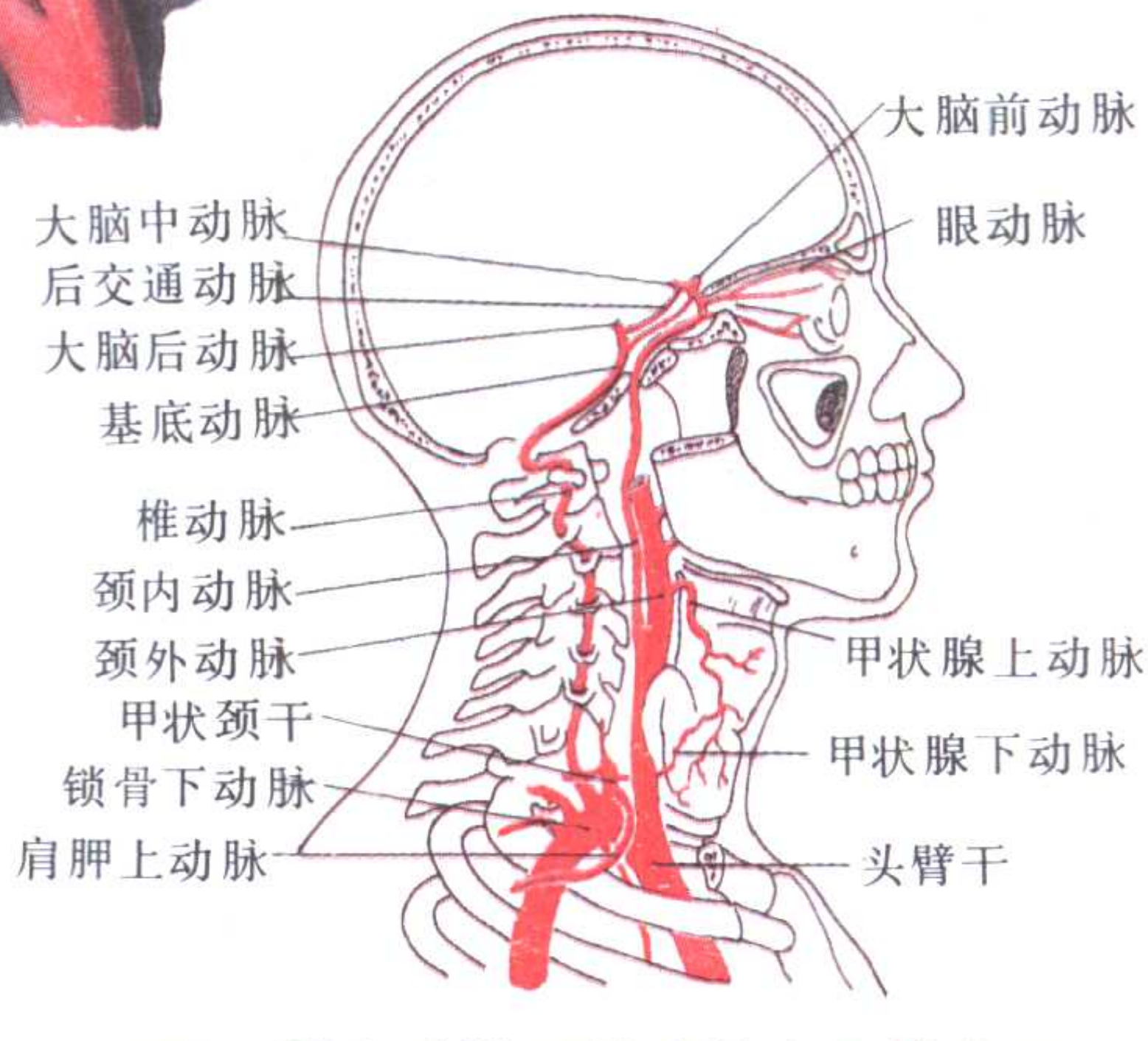
355．舌动脉



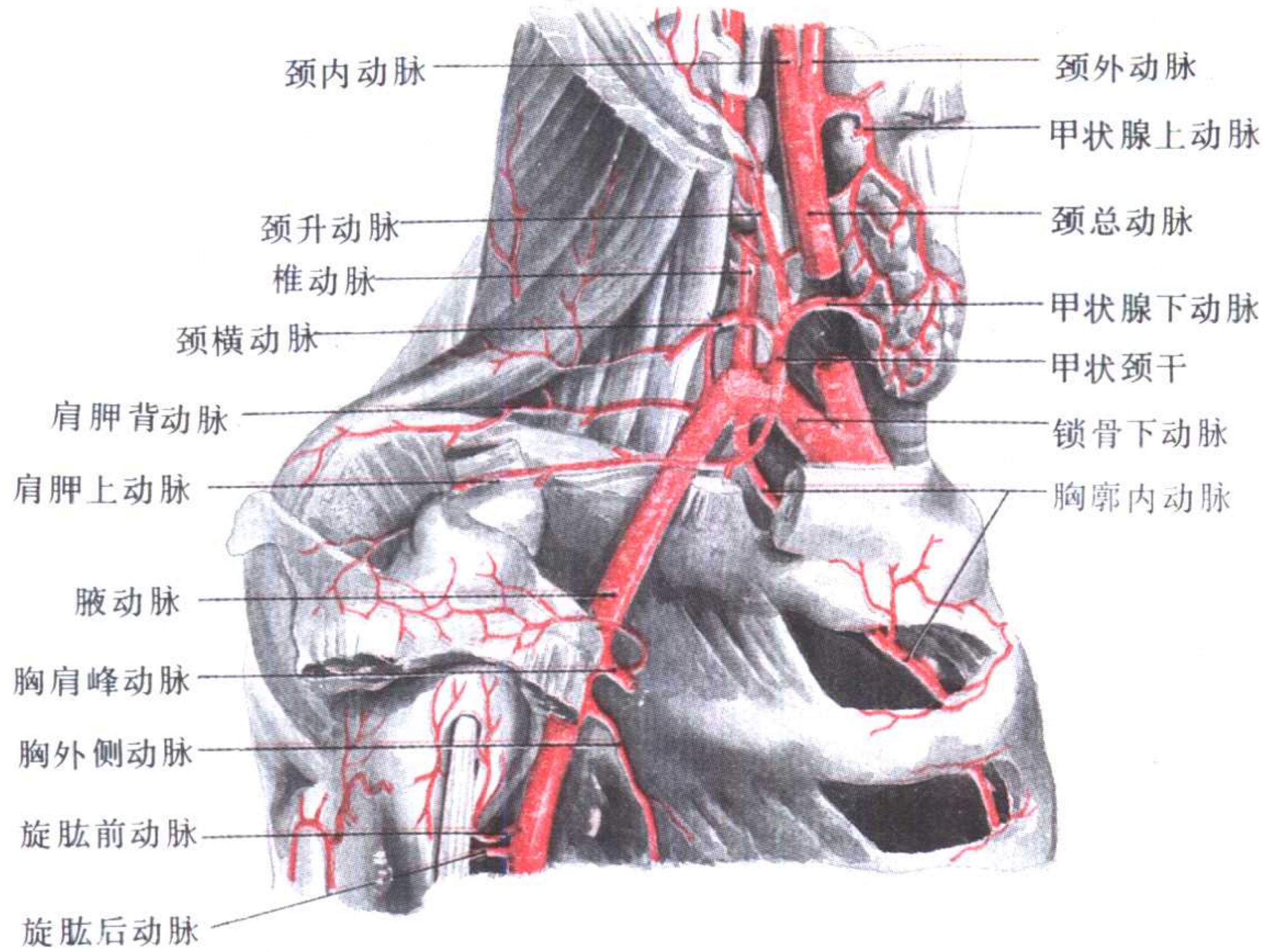
356．脑膜中动脉



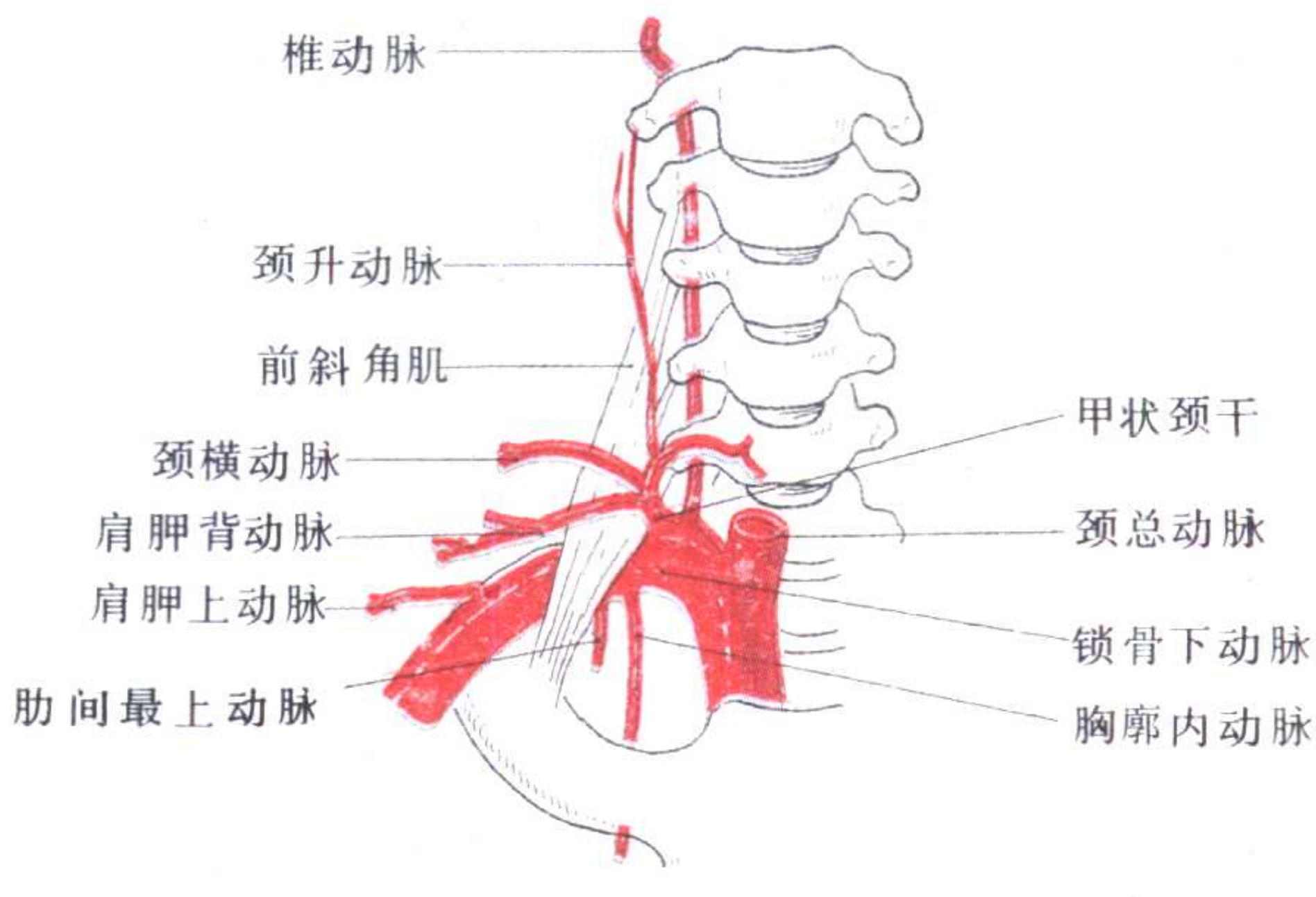
357．椎动脉和上颌动脉



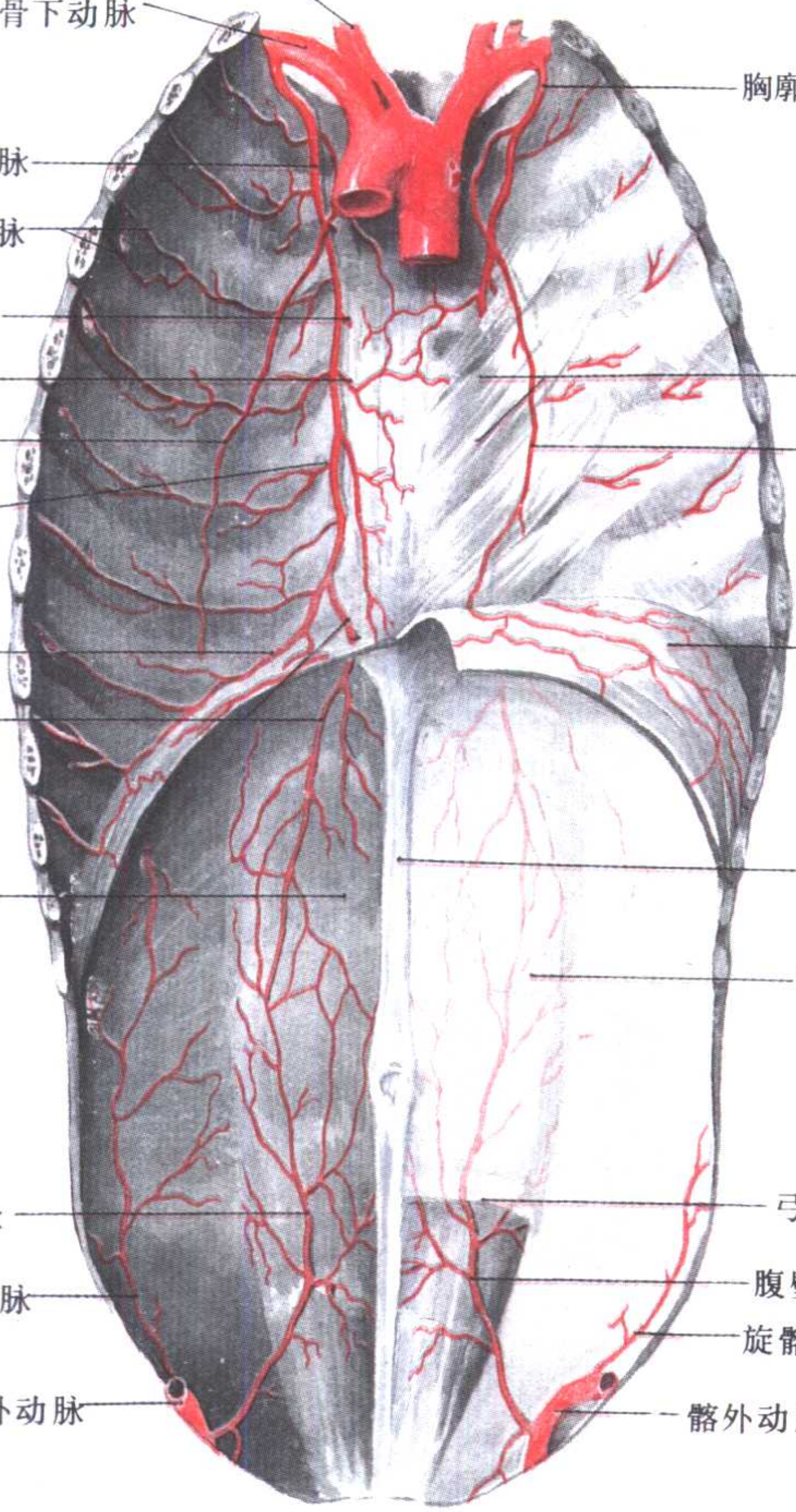
358．颈内动脉和椎动脉分支模式图



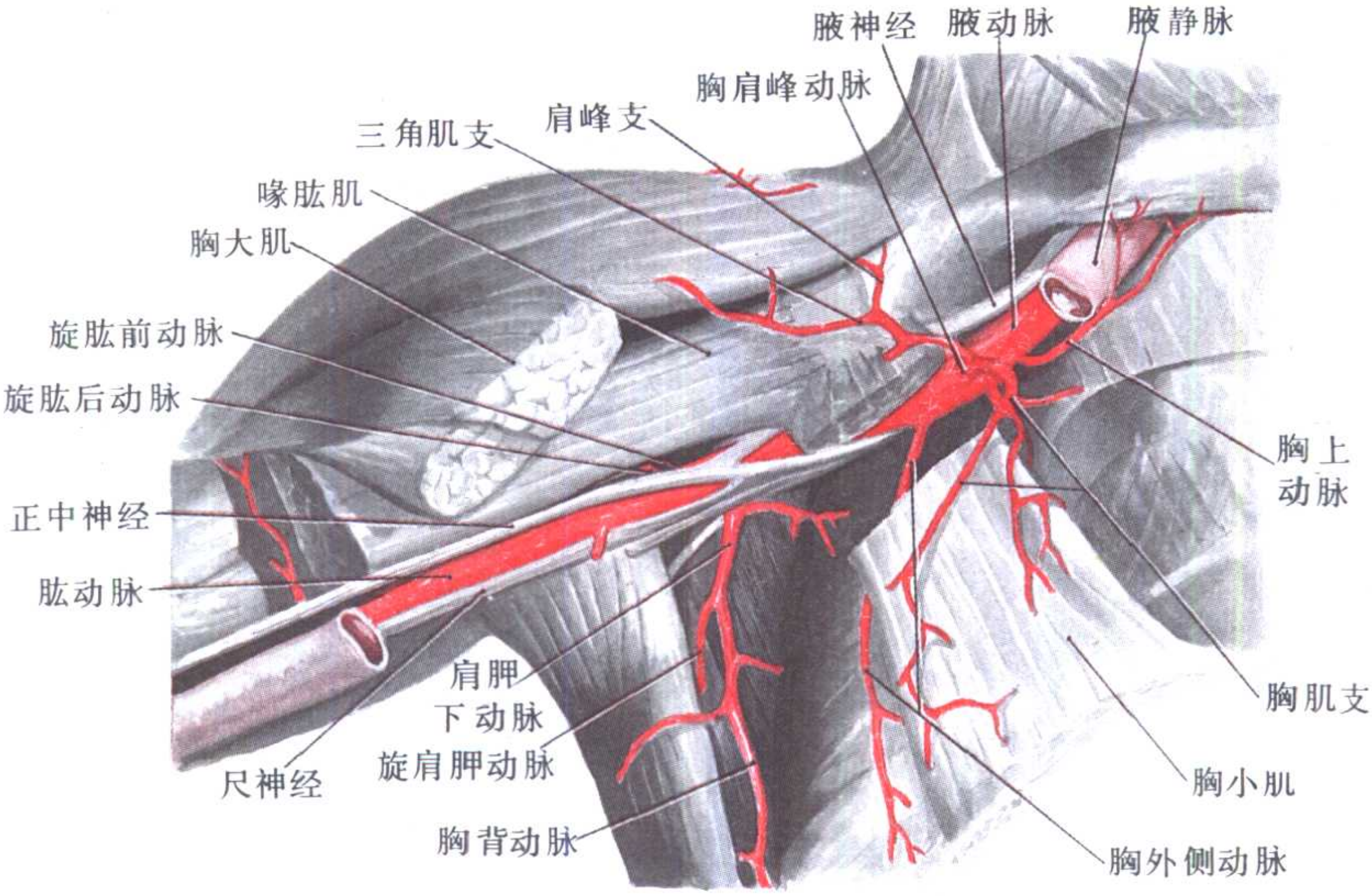
359. 锁骨下动脉及其分支



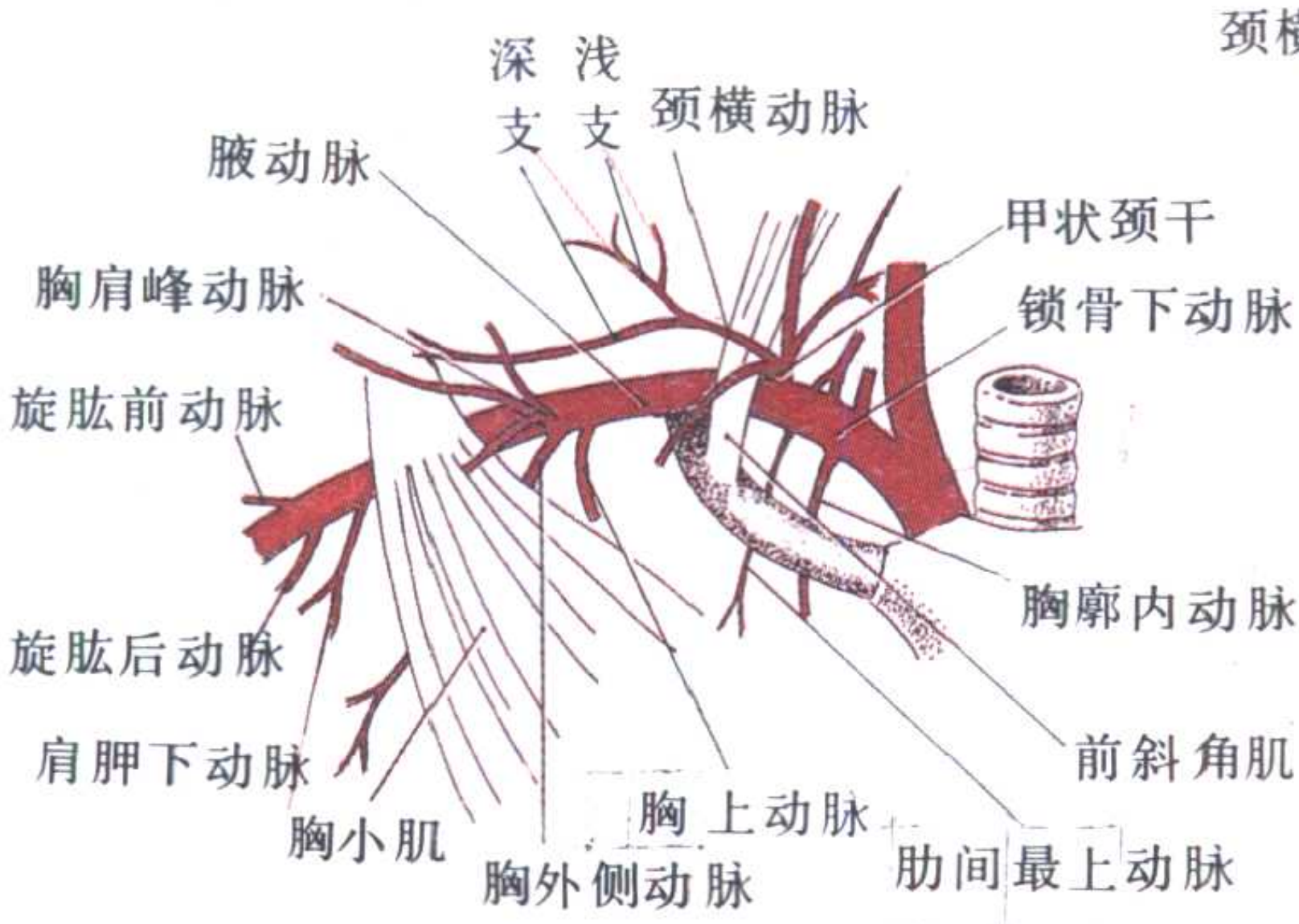
360. 锁骨下动脉分支模式图



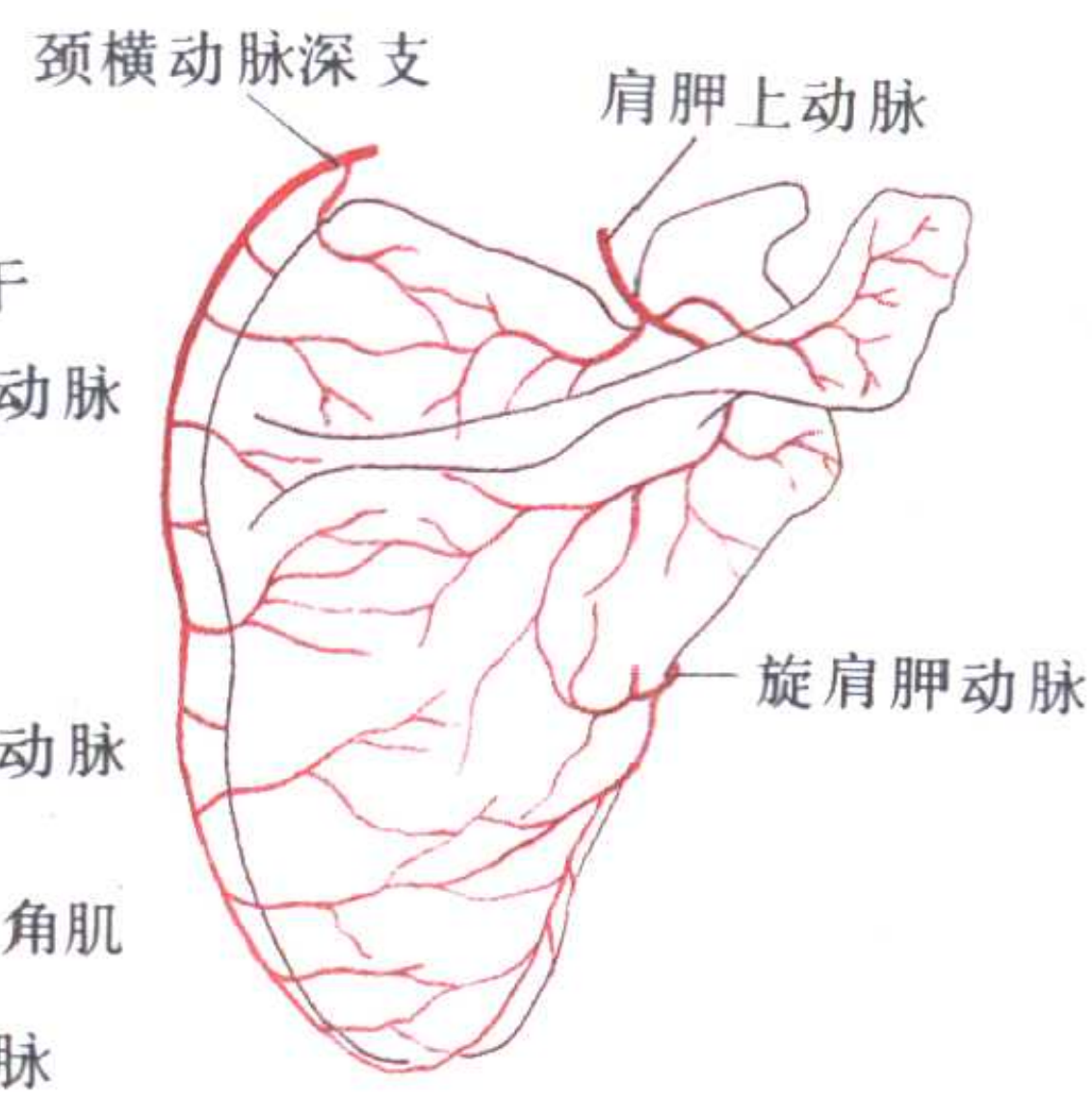
361. 胸前壁和腹前壁的动脉及吻合



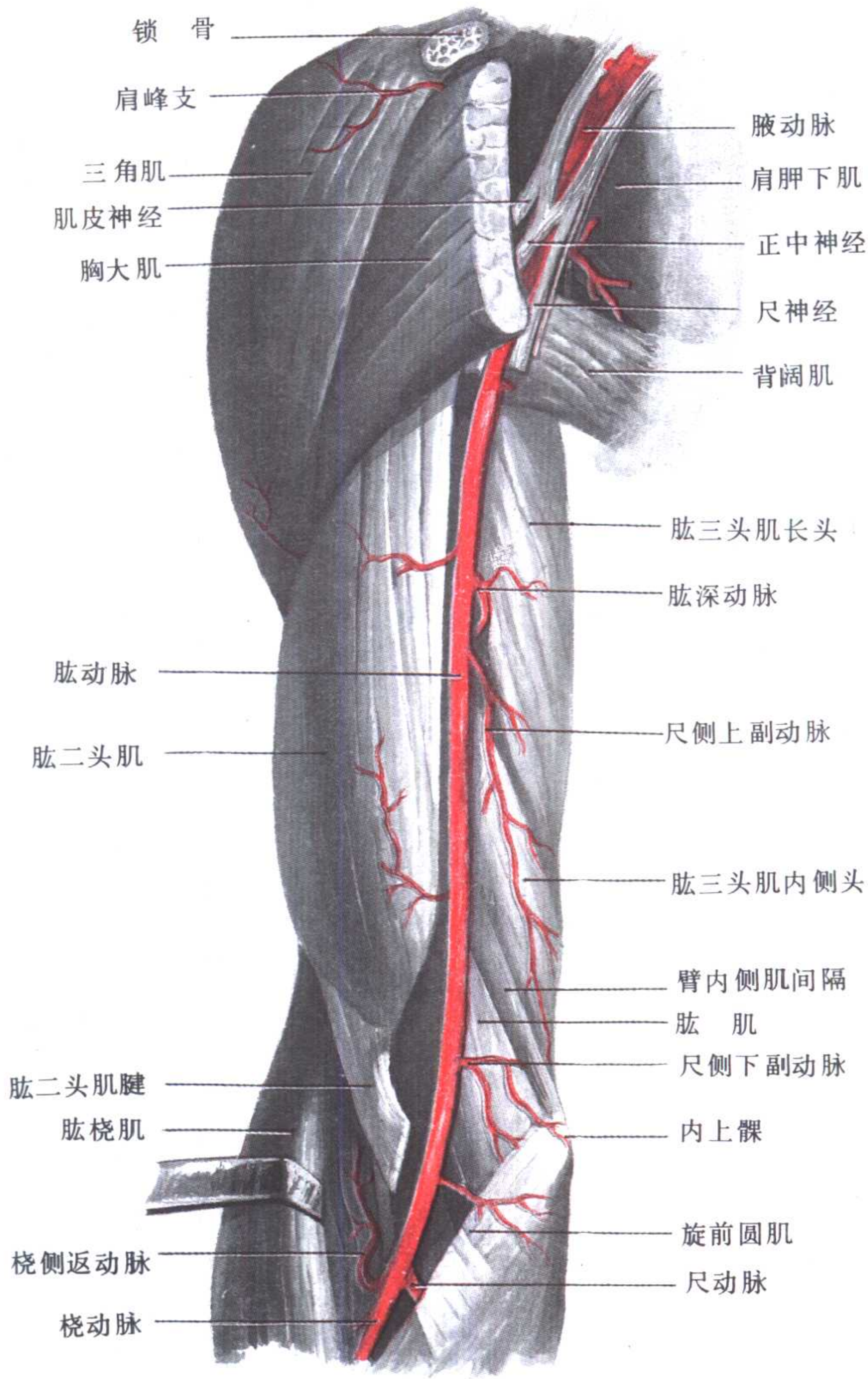
362. 腋动脉及其分支



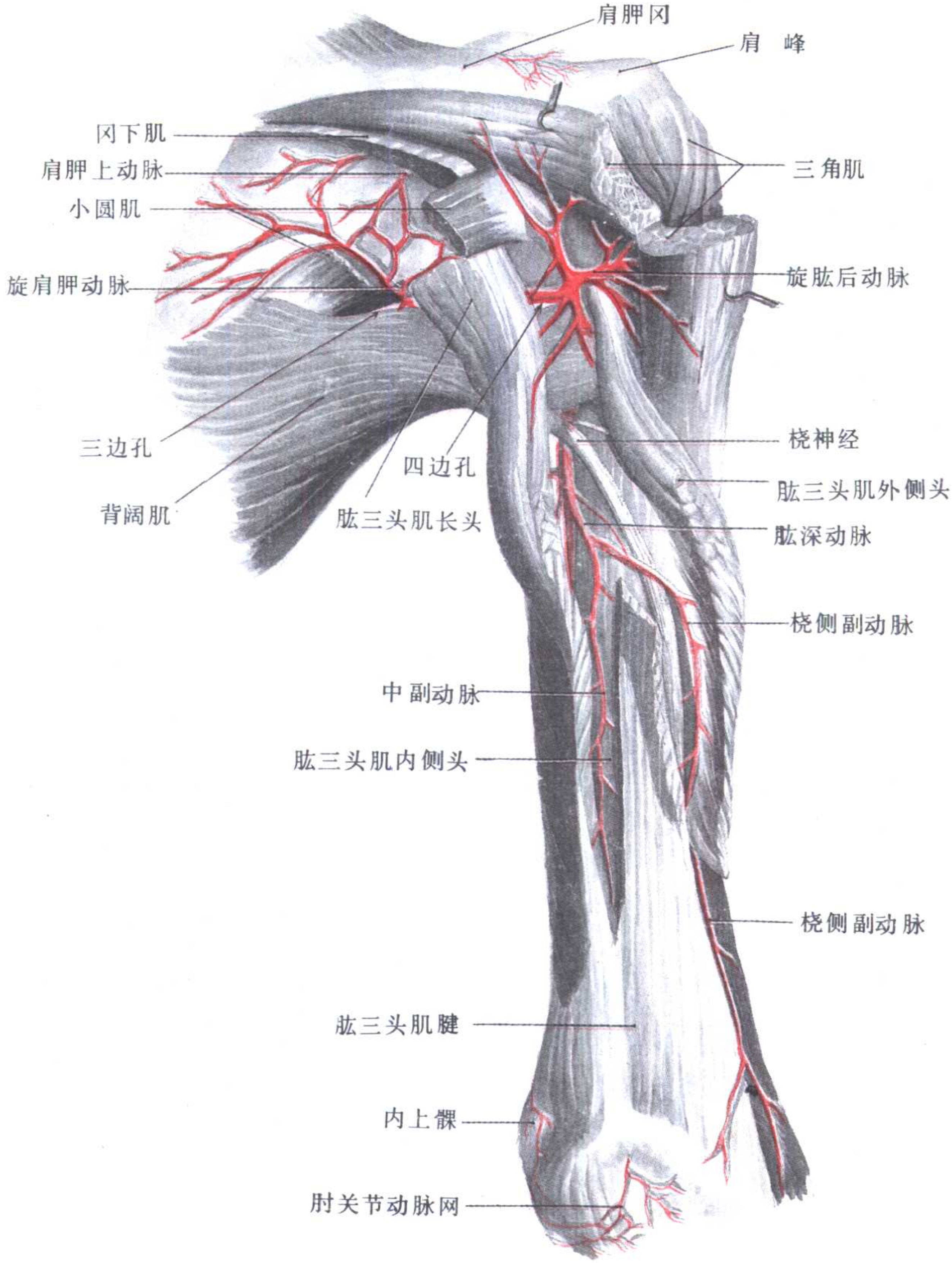
363. 腋动脉分支模式图



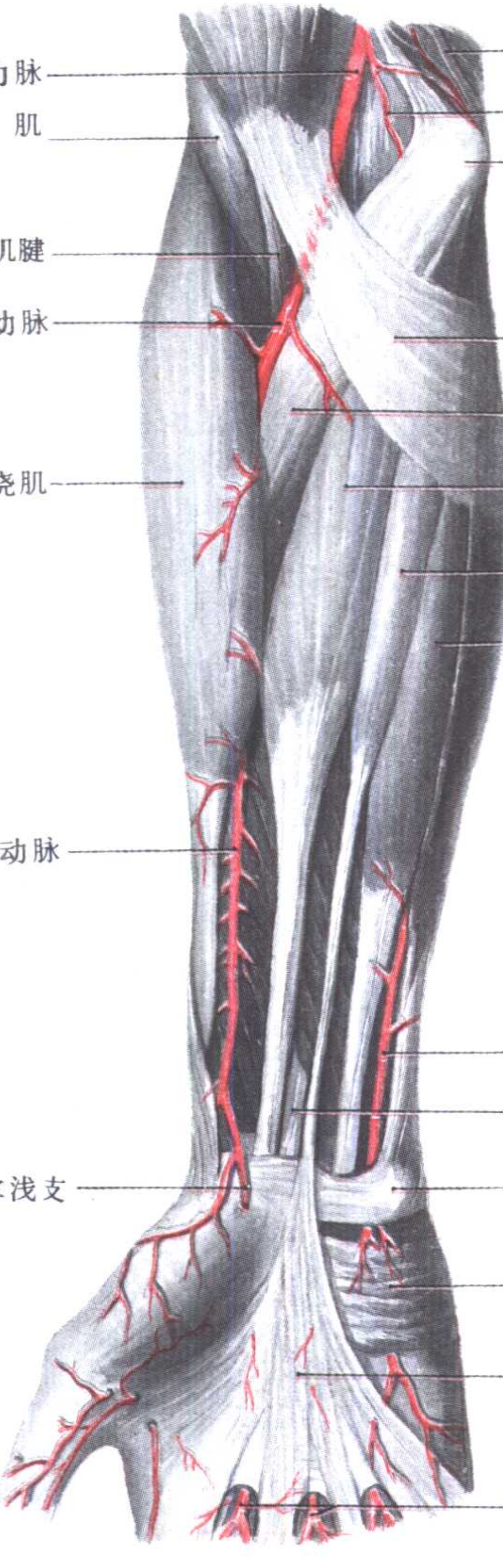
364. 肩胛动脉网模式图


锁　骨
肩峰支
三角肌
肌皮神经
胸大肌
腋动脉
肩胛下肌
正中神经
尺神经
背阔肌
肱三头肌长头
肱深动脉
肱动脉
肱二头肌
尺侧上副动脉
肱三头肌内侧头
臂内侧肌间隔
肱　肌
尺侧下副动脉
肱二头肌腱
肱桡肌
内上髁
旋前圆肌
桡侧返动脉
尺动脉
桡动脉

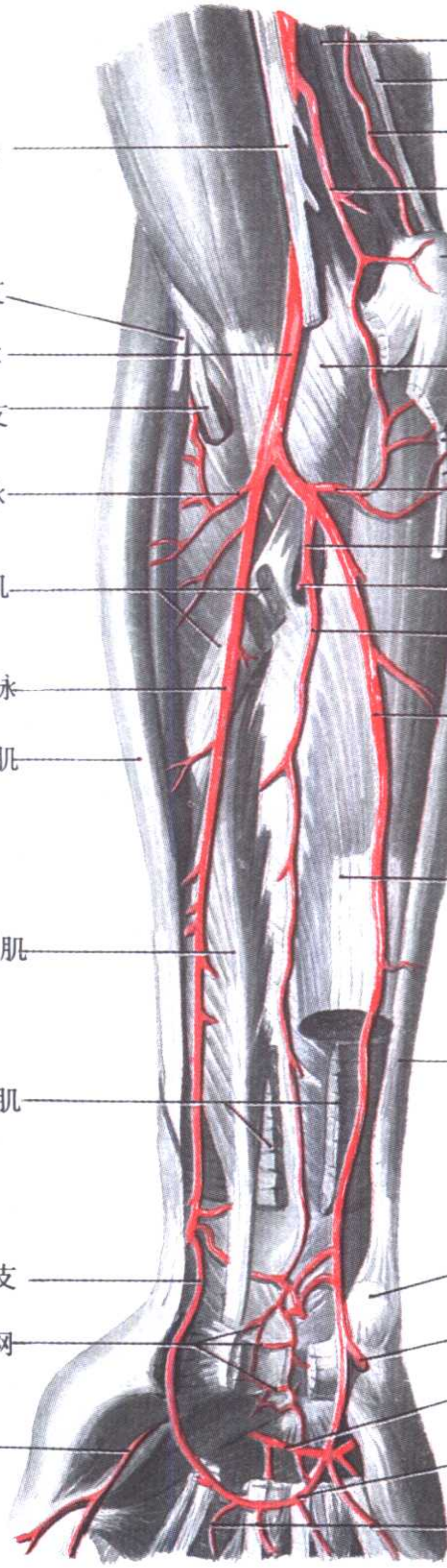
365. 臂部的动脉　前面



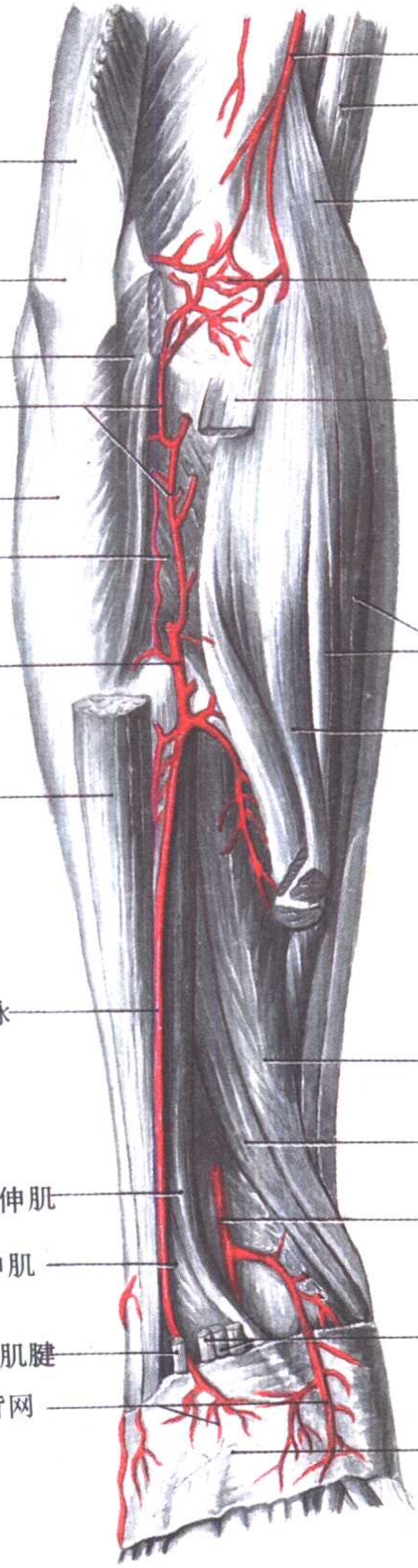
366. 肩部和臂部的动脉　后面



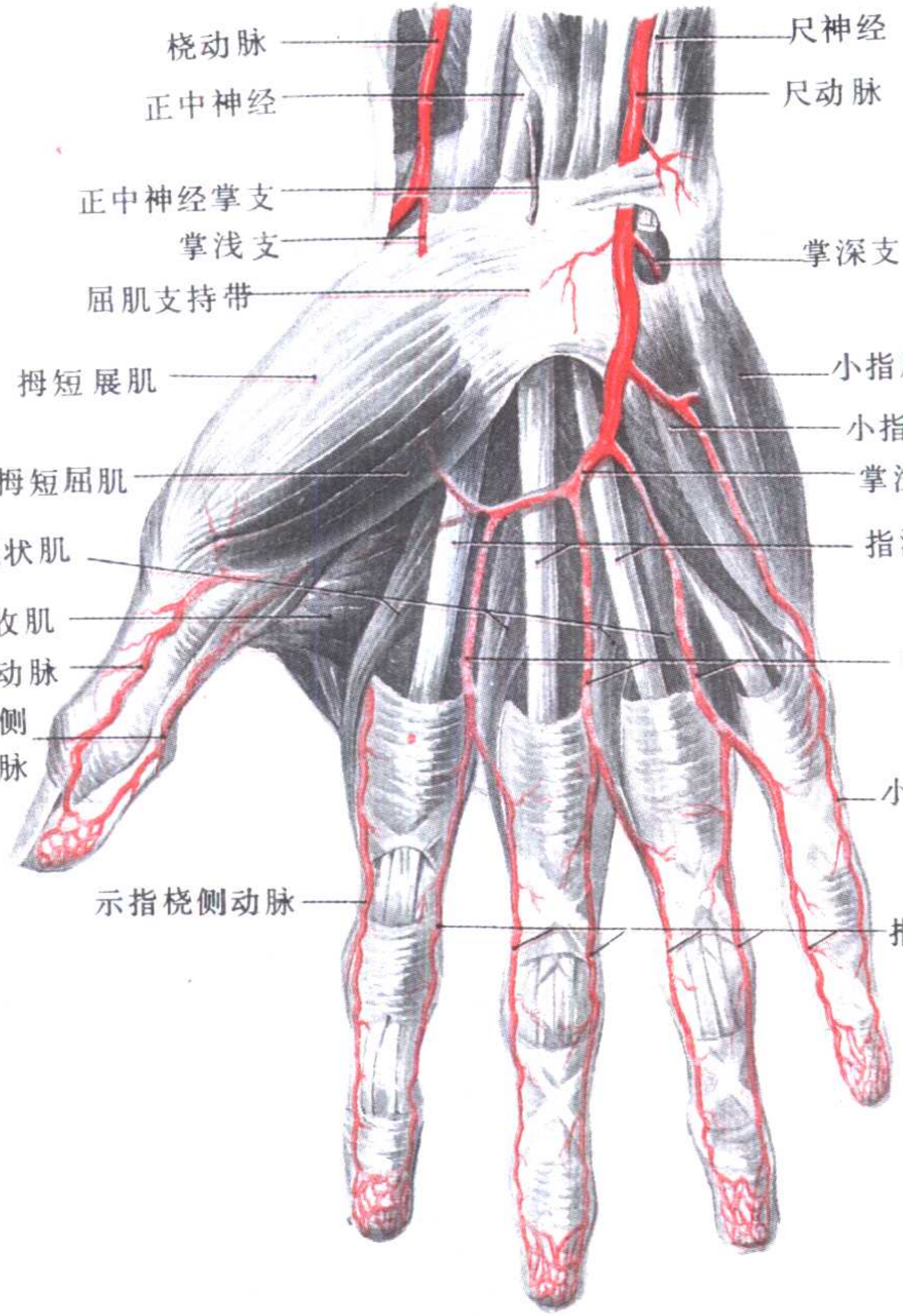
367. 前臂前面的动脉　浅层



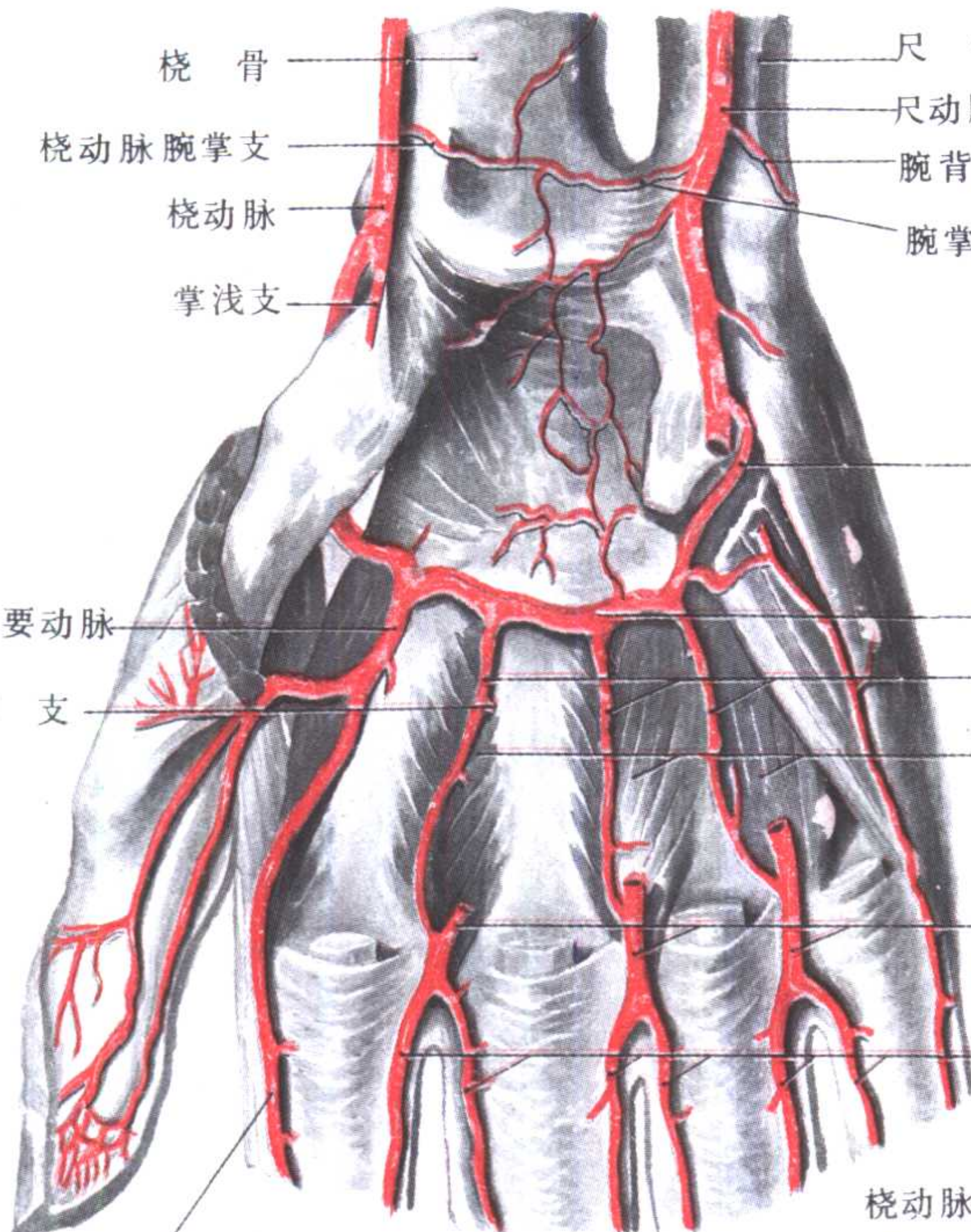
368. 前臂前面的动脉 深层


桡侧副动脉
肱二头肌
肱三头肌腱
肱桡肌
鹰　嘴
肘关节网
肘　肌
骨间返动脉
尺侧腕伸肌
尺侧腕屈肌
旋后肌
桡侧腕长短伸肌
骨间后动脉
指伸肌
尺侧腕伸肌
骨间后动脉
拇长展肌
拇短伸肌
拇长伸肌
骨间前动脉
示指伸肌
指伸肌腱
小指伸肌腱
腕背网
伸肌支持带

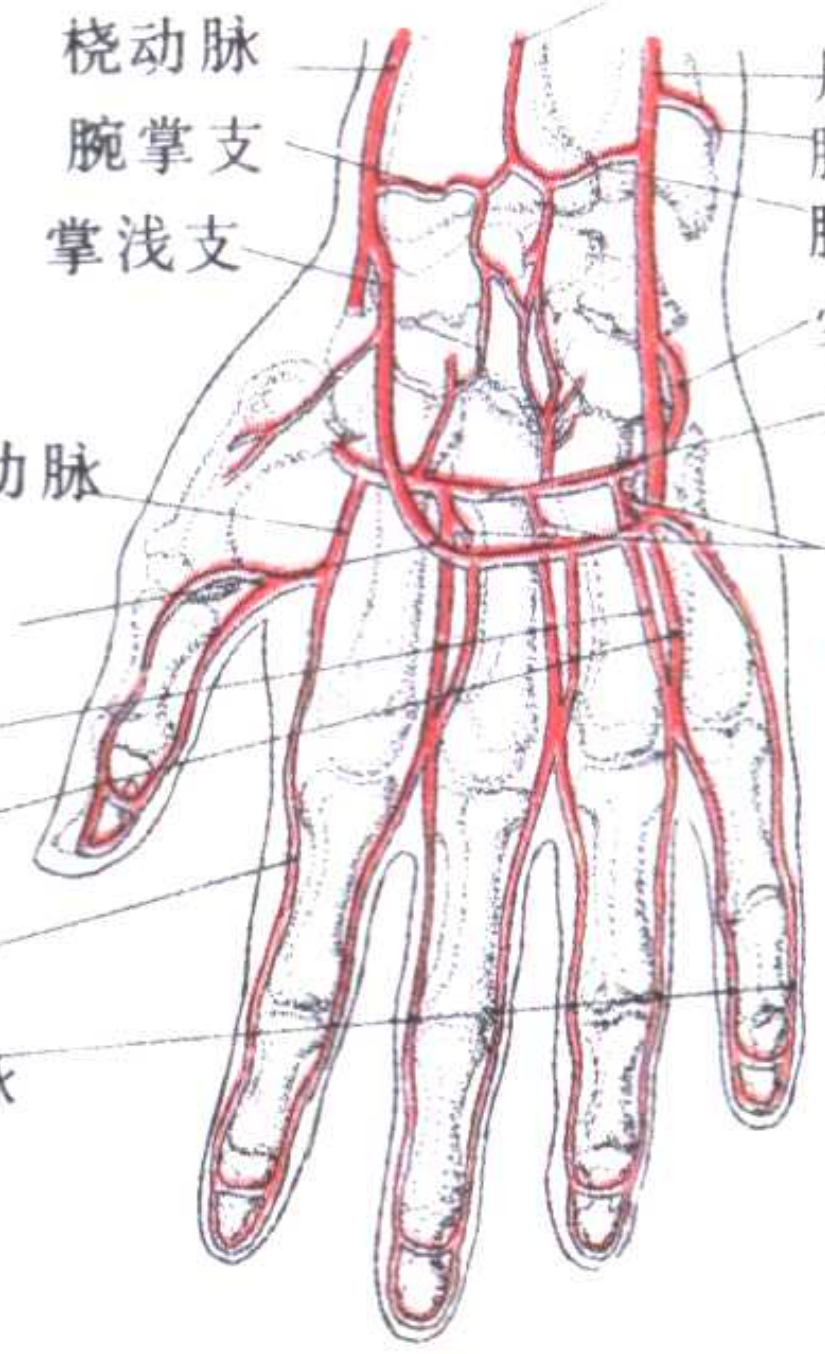
369．前臂后面的动脉


桡动脉
正中神经
正中神经掌支
掌浅支
屈肌支持带
拇短展肌
拇短屈肌
蚓状肌
拇收肌
拇指桡掌侧动脉
拇指尺掌侧
动脉
示指桡侧动脉
尺神经
尺动脉
掌深支
小指展肌
小指短屈肌
掌浅弓
指浅屈肌腱
指掌侧总动脉
小指尺掌侧动脉
指掌侧固有动脉

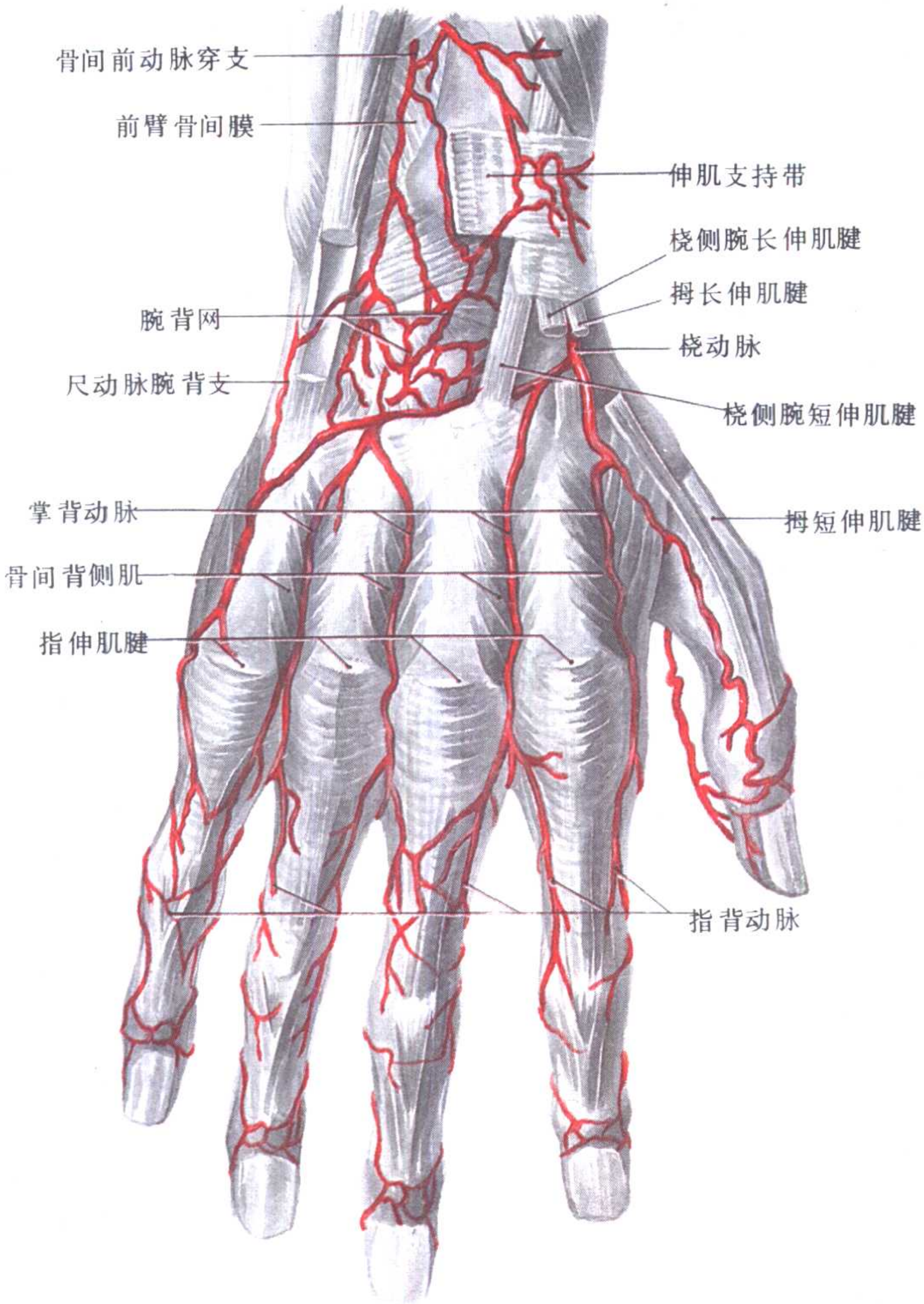
370. 手掌动脉　浅层



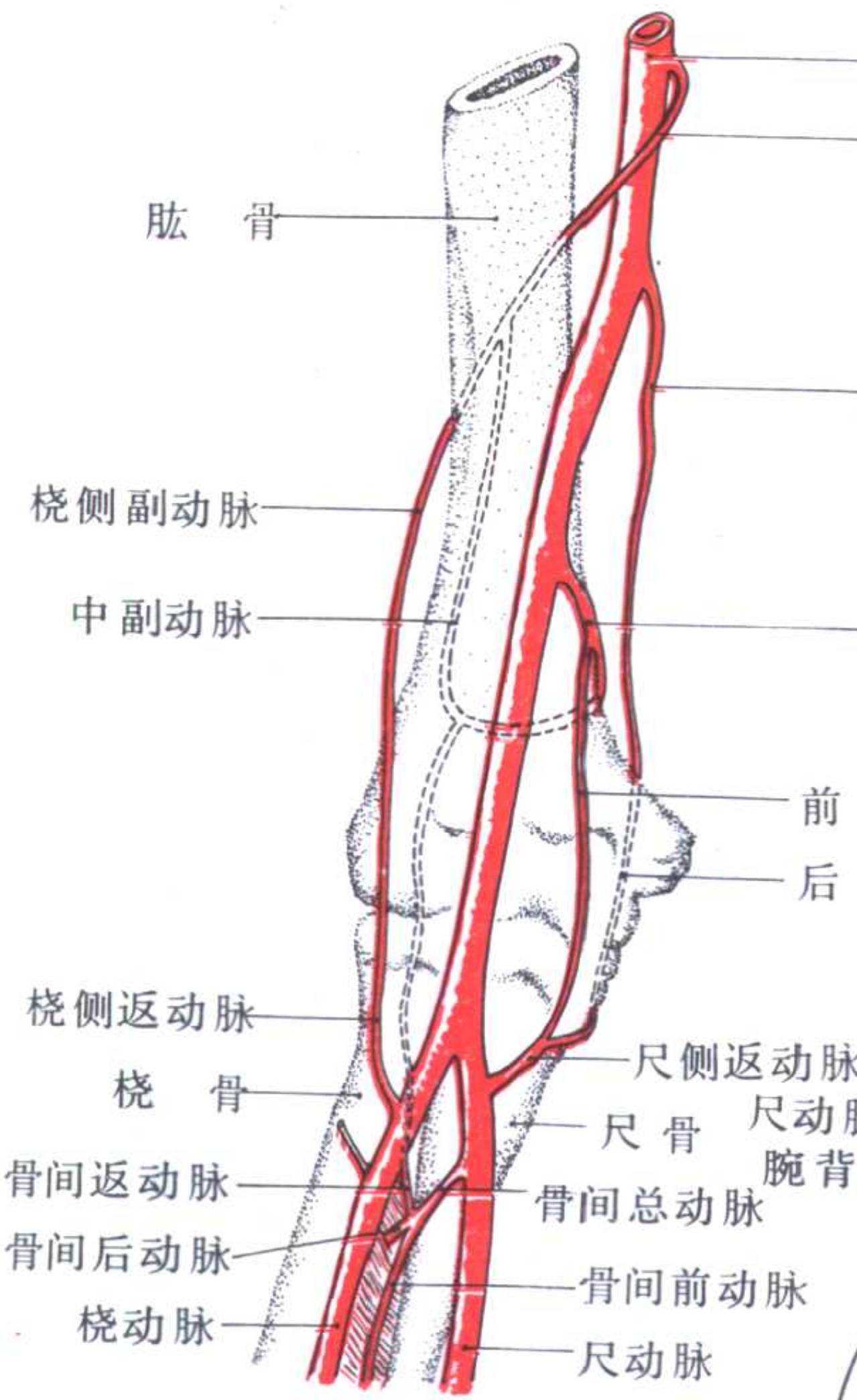
371．手掌动脉　深层



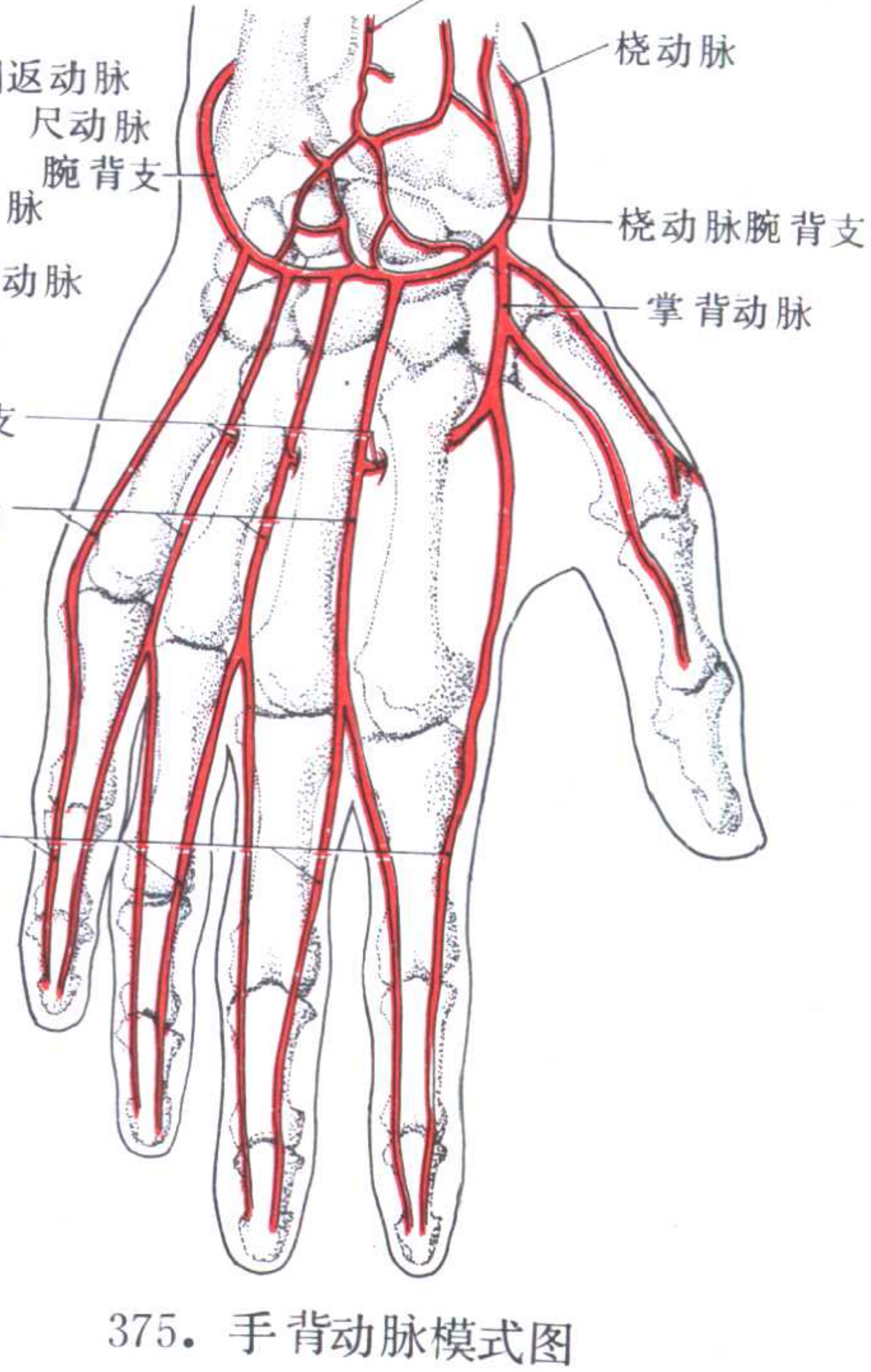
372．掌浅弓和掌深弓


骨间前动脉穿支
前臂骨间膜
伸肌支持带
桡侧腕长伸肌腱
拇长伸肌腱
桡动脉
腕背网
尺动脉腕背支
桡侧腕短伸肌腱
掌背动脉
拇短伸肌腱
骨间背侧肌
指伸肌腱
指背动脉

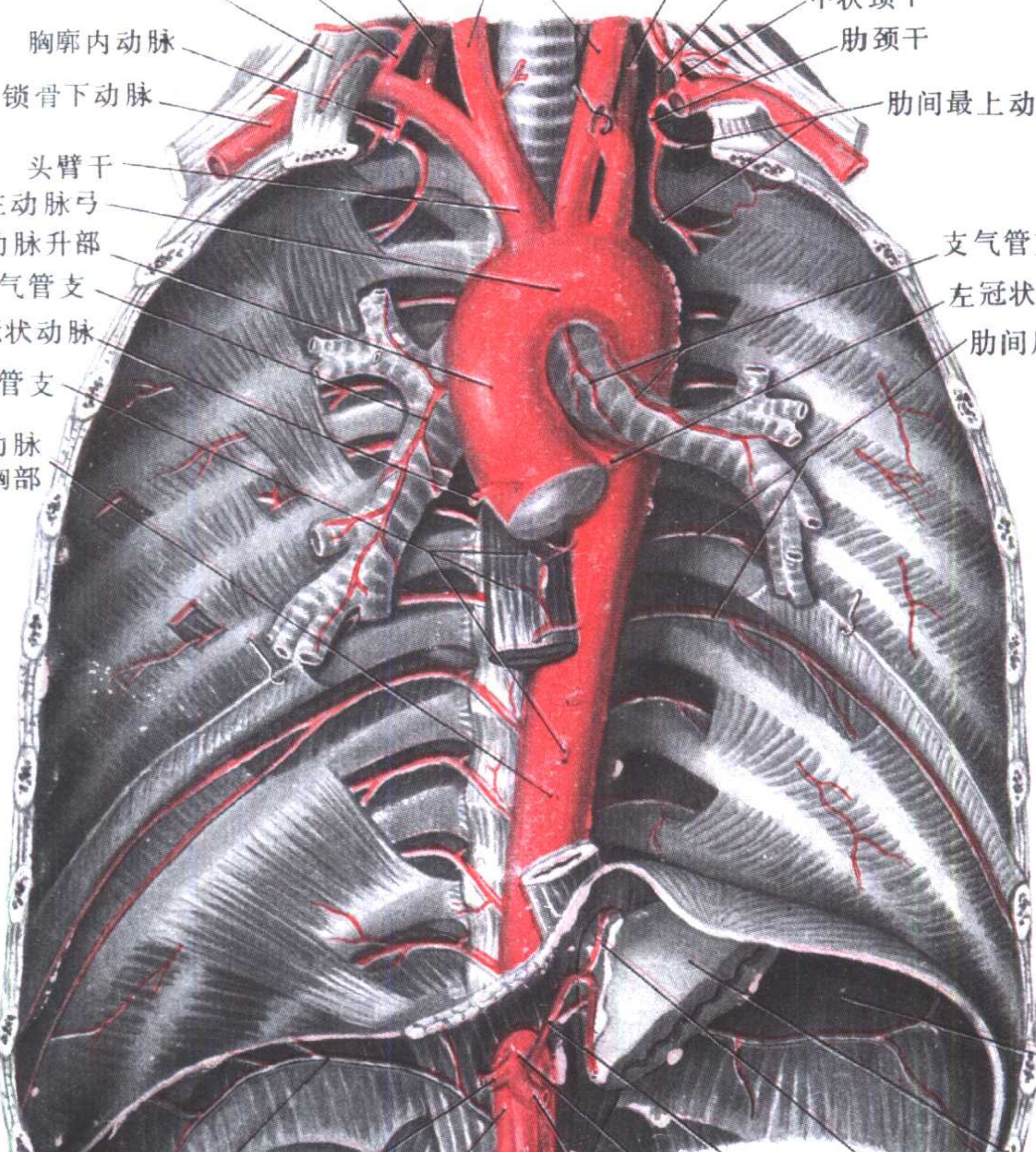
373. 手背动脉



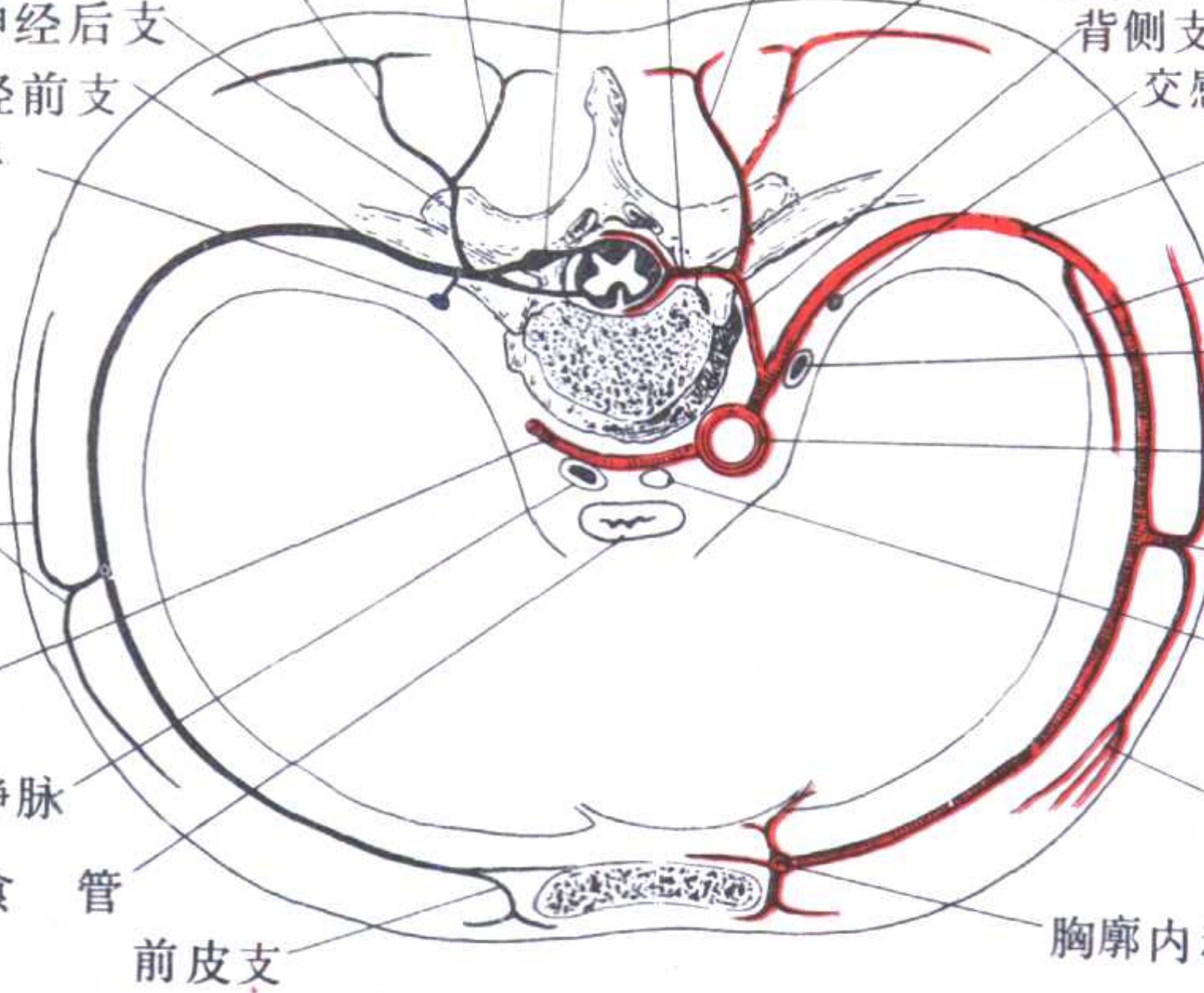
374. 肘关节网模式图



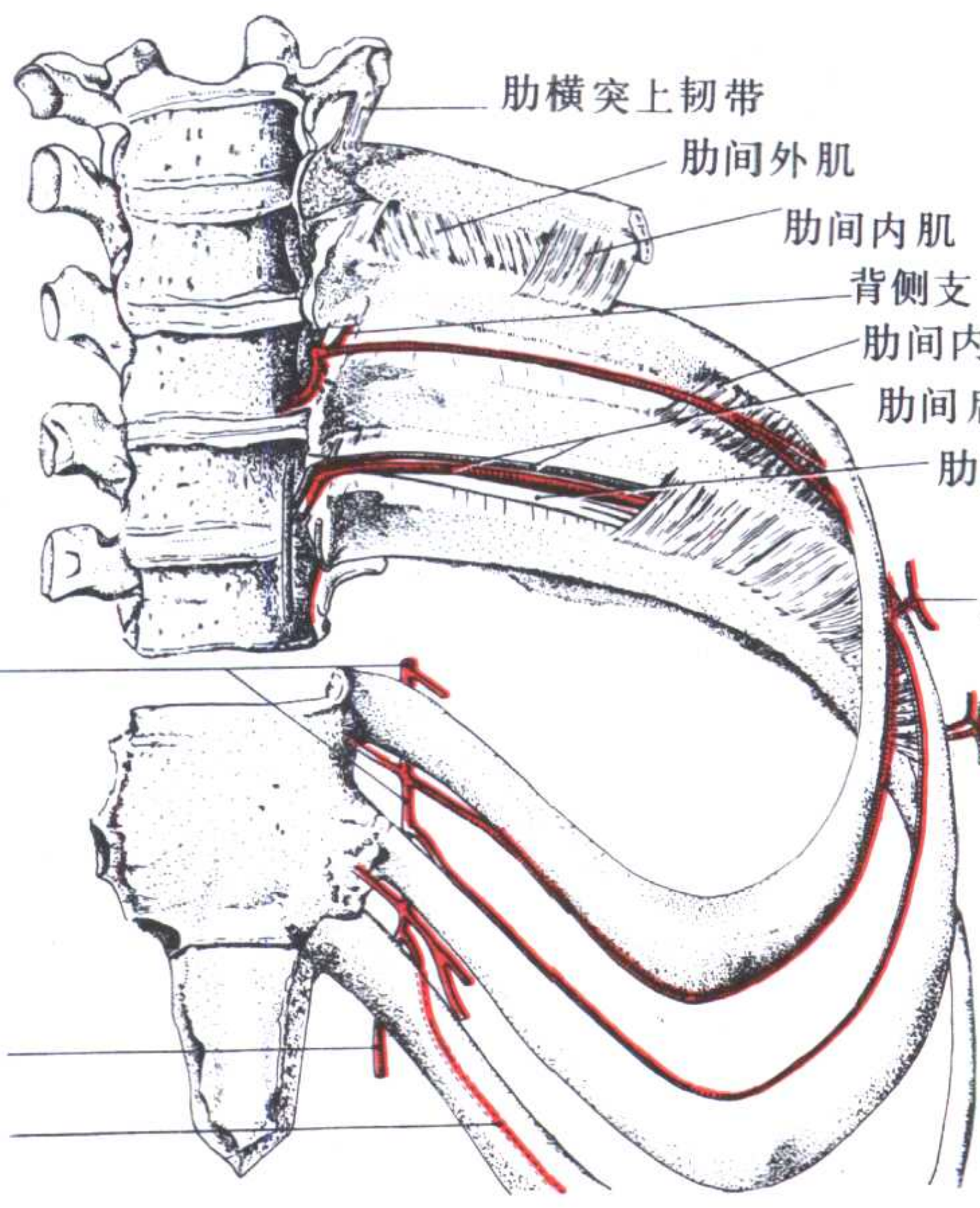
375. 手背动脉模式图



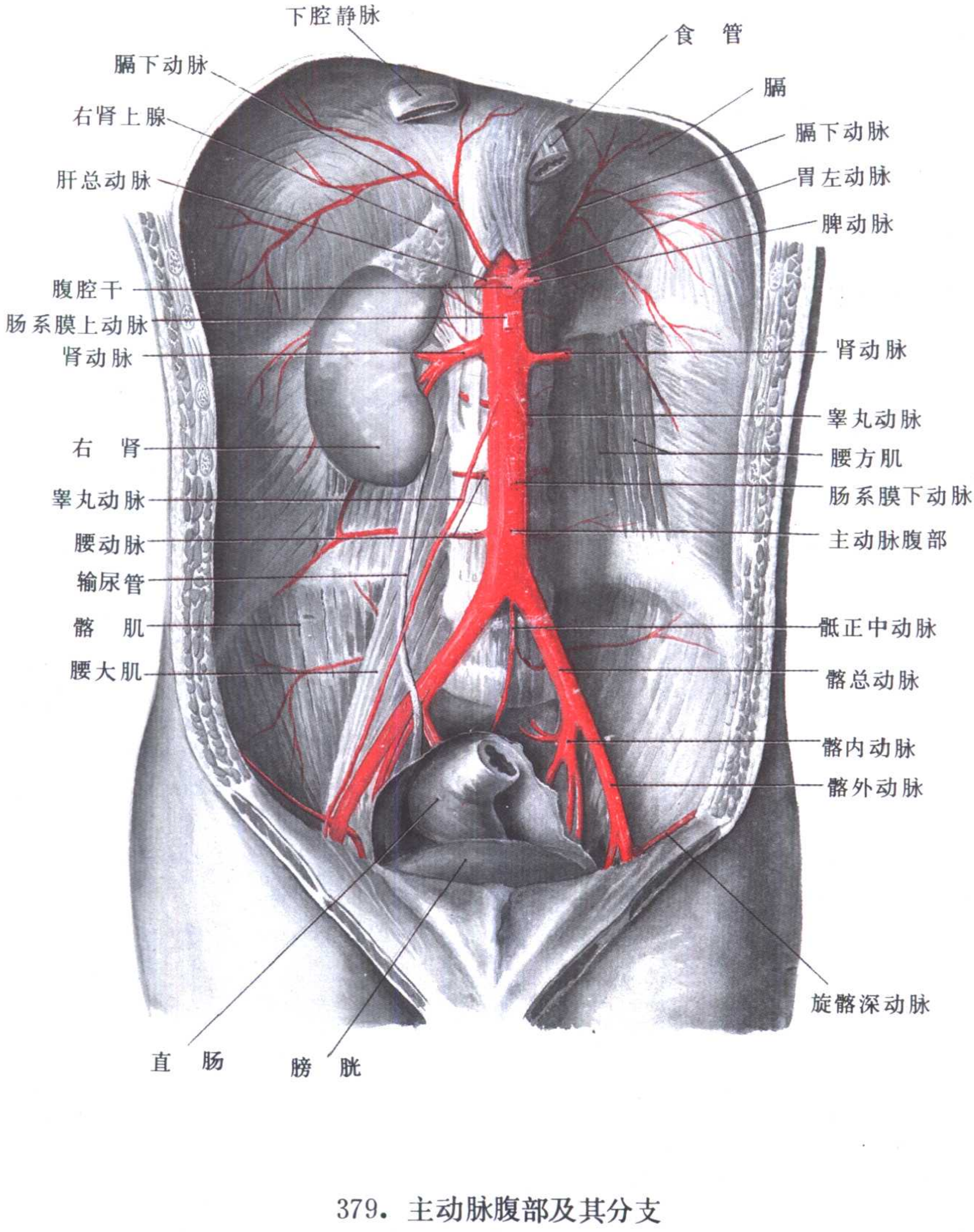
376. 主动脉胸部及其分支



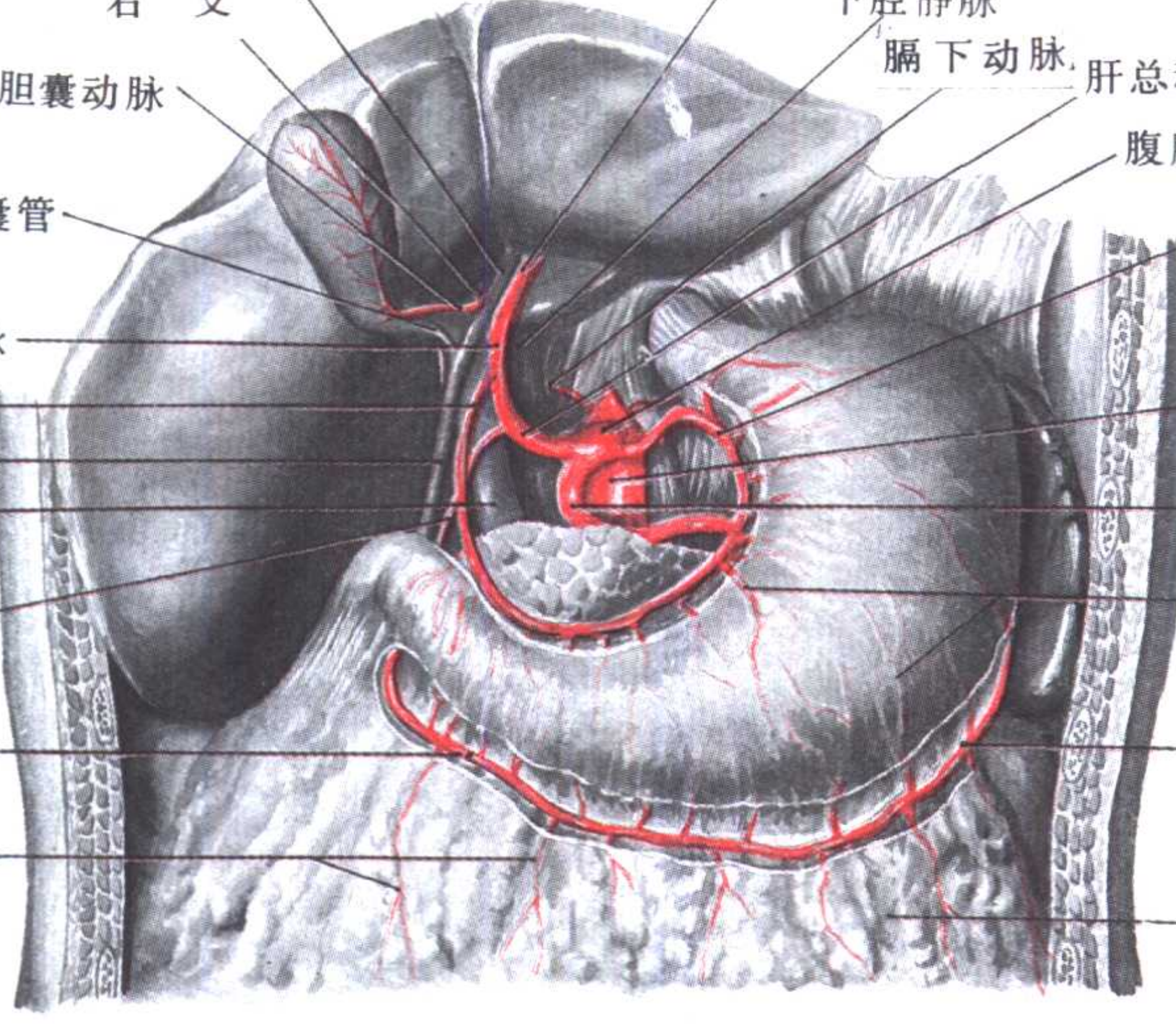
377. 胸壁的动脉和神经



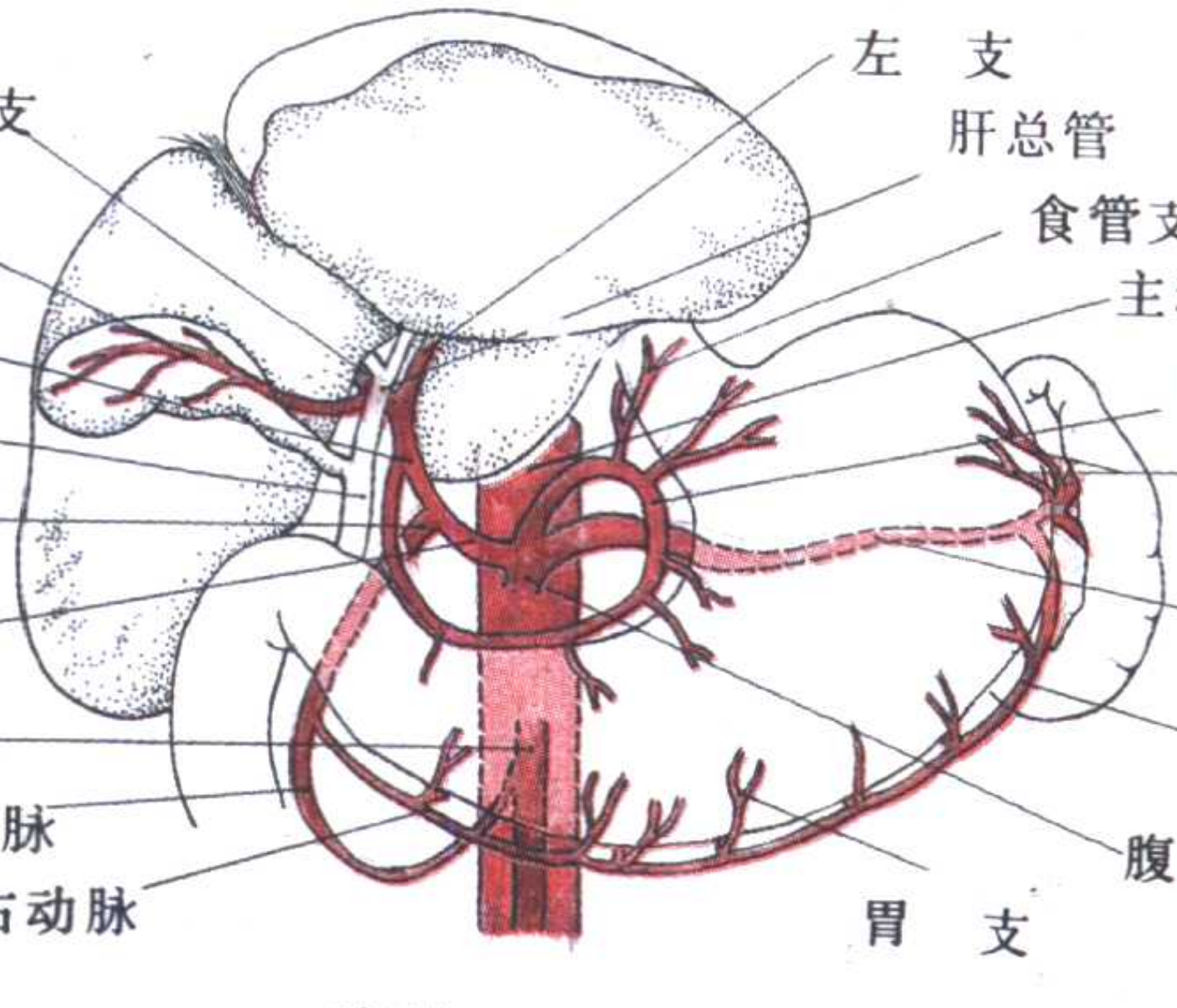
378. 胸廓内动脉和肋间后动脉



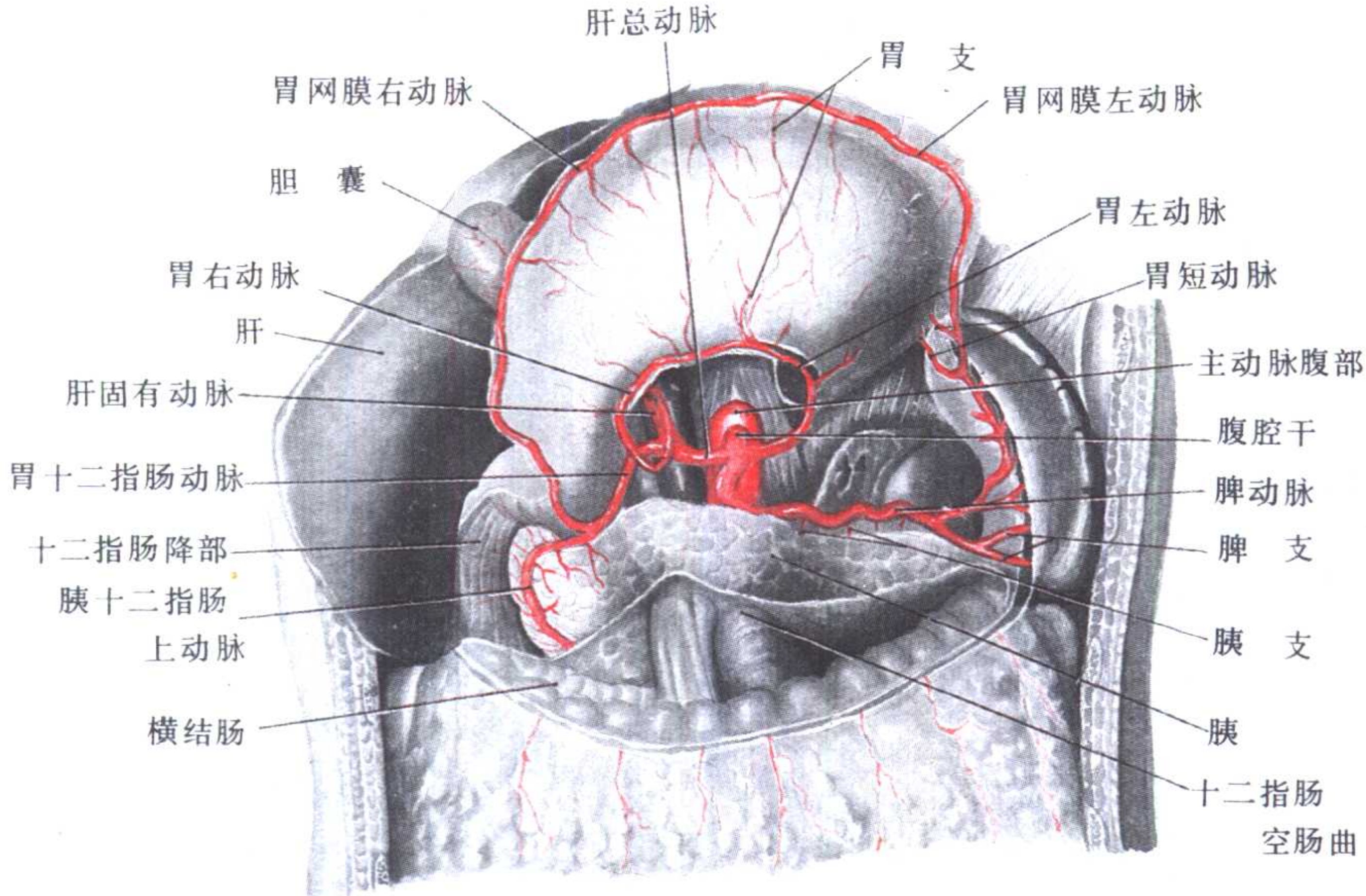
379. 主动脉腹部及其分支



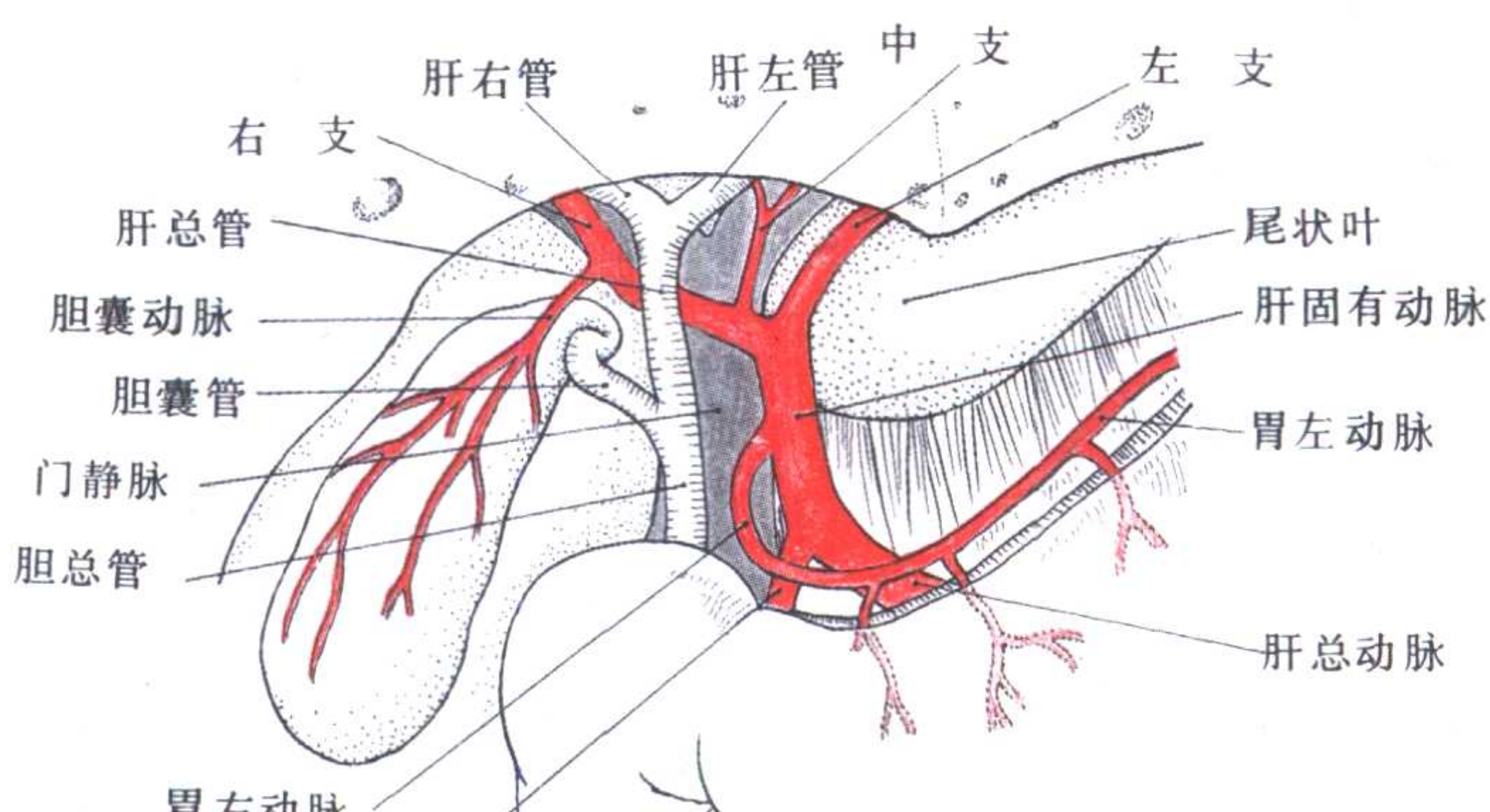
380. 腹腔干及其分支　（一）



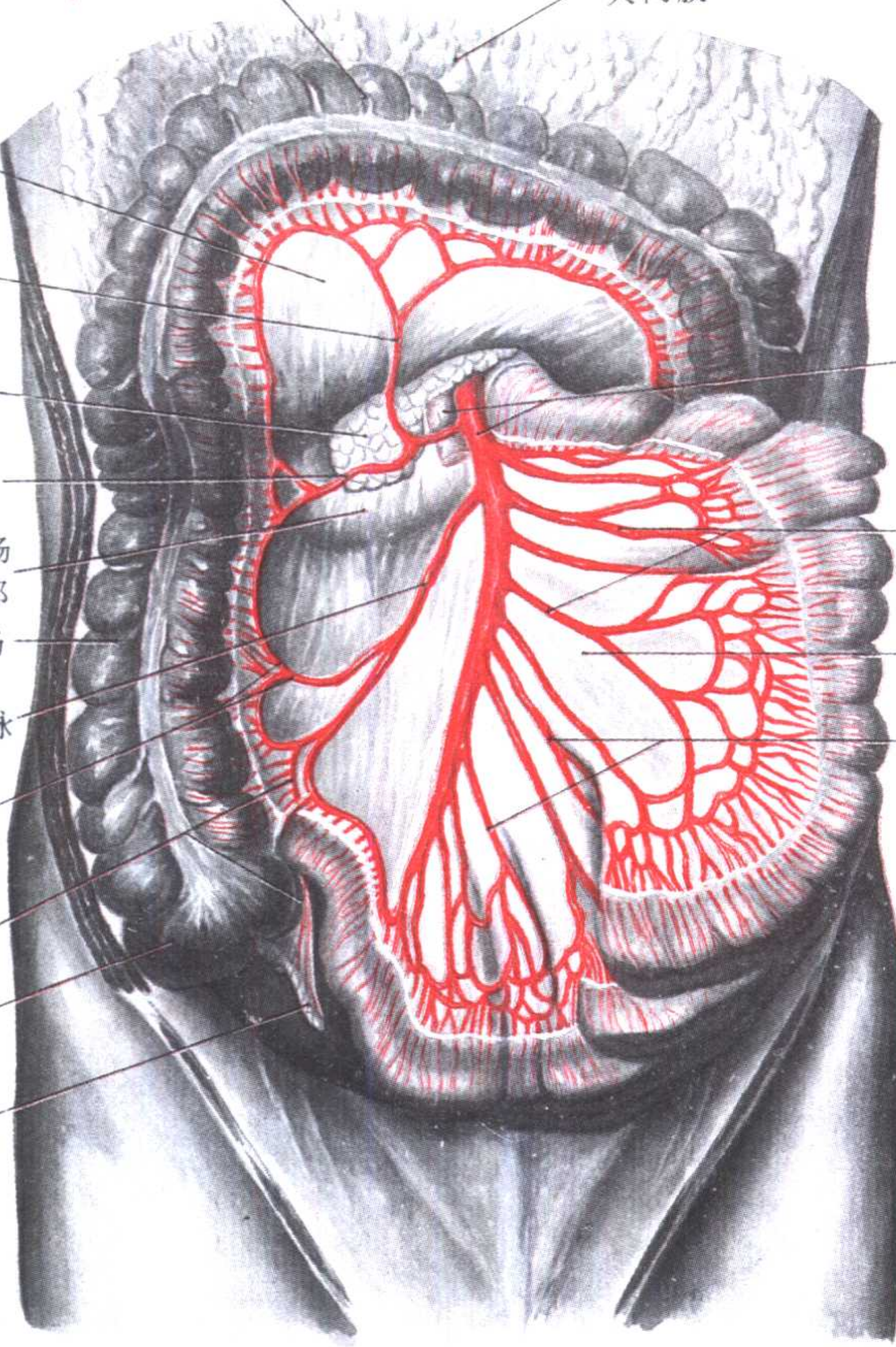
381. 腹腔干及其分支模式图



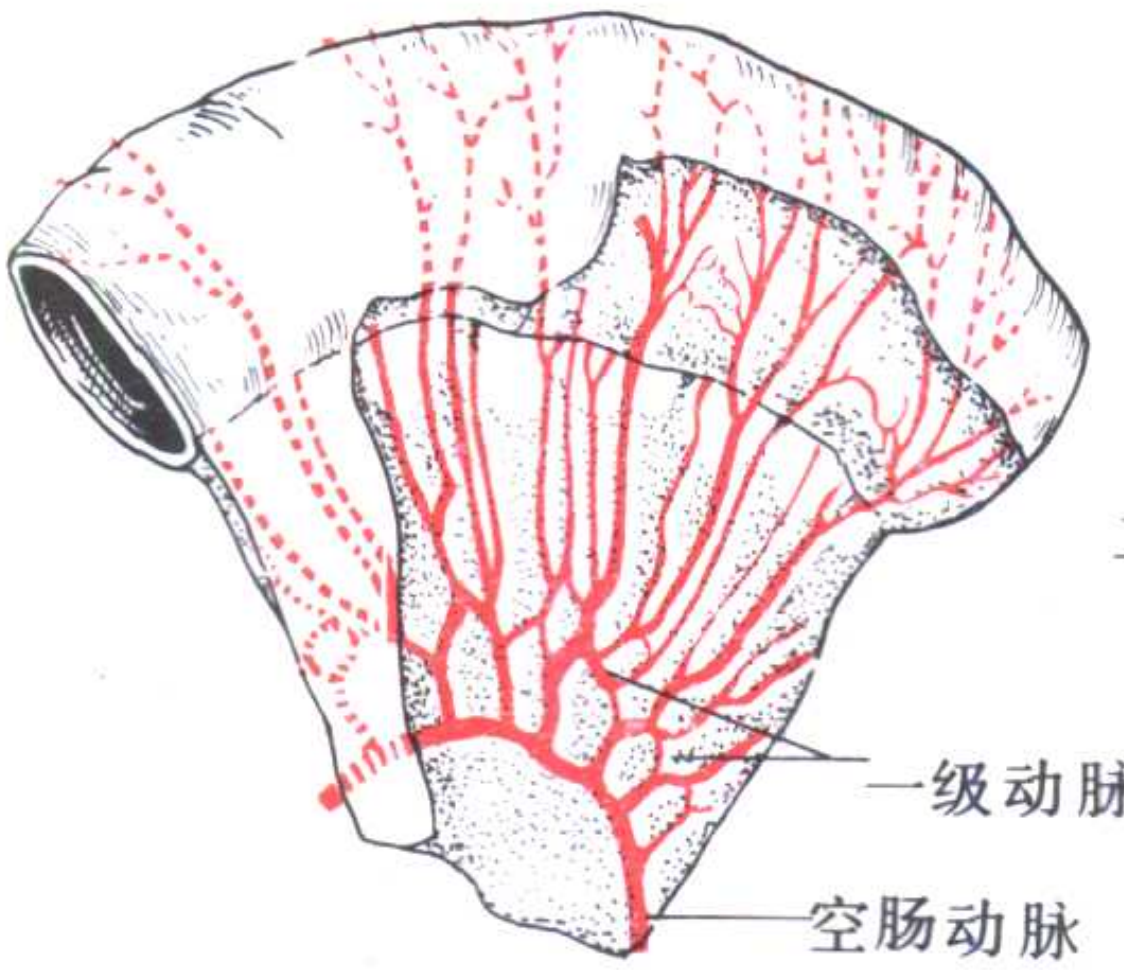
382. 腹腔干及其分支 （二）



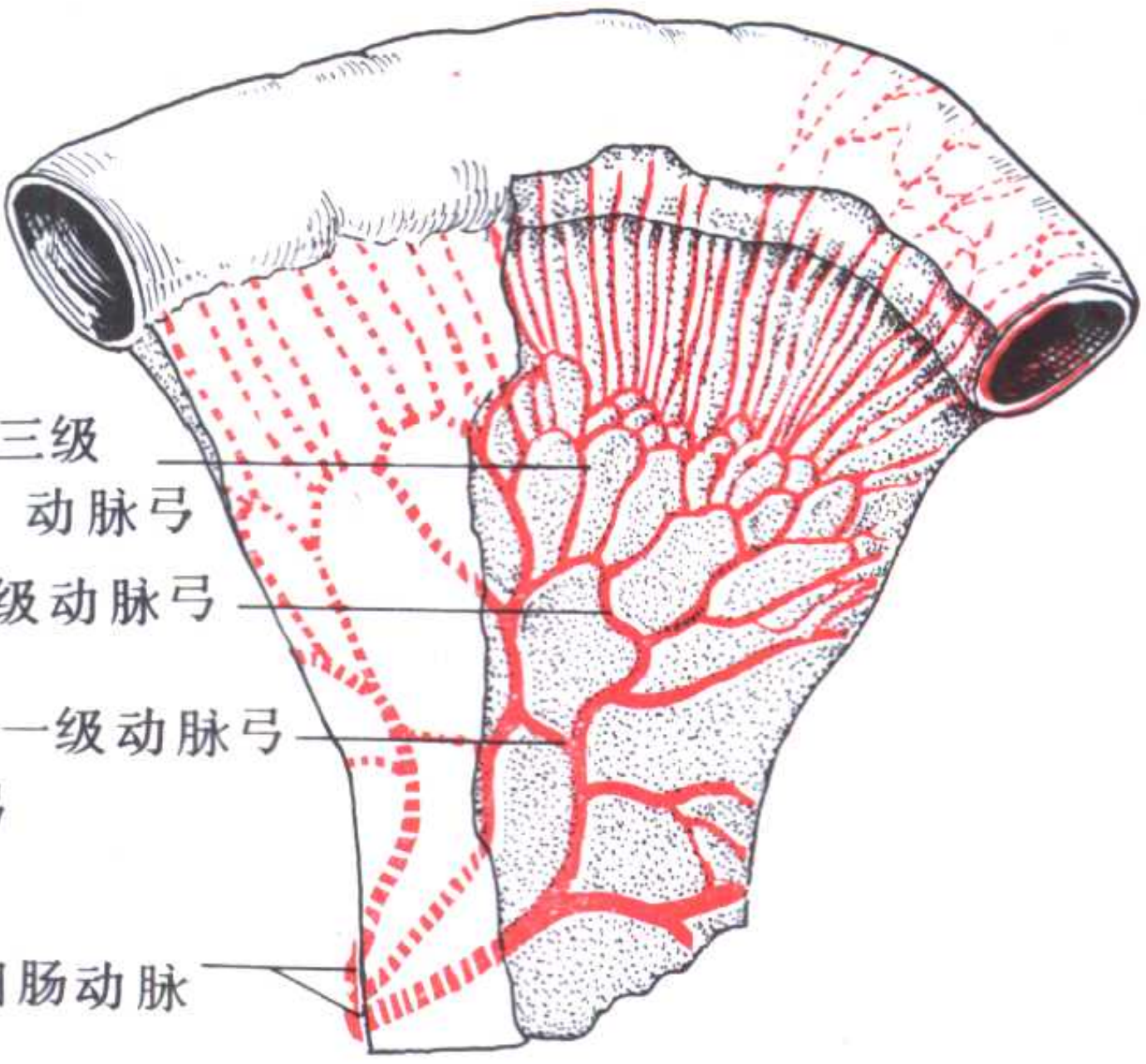
383. 肝门诸结构



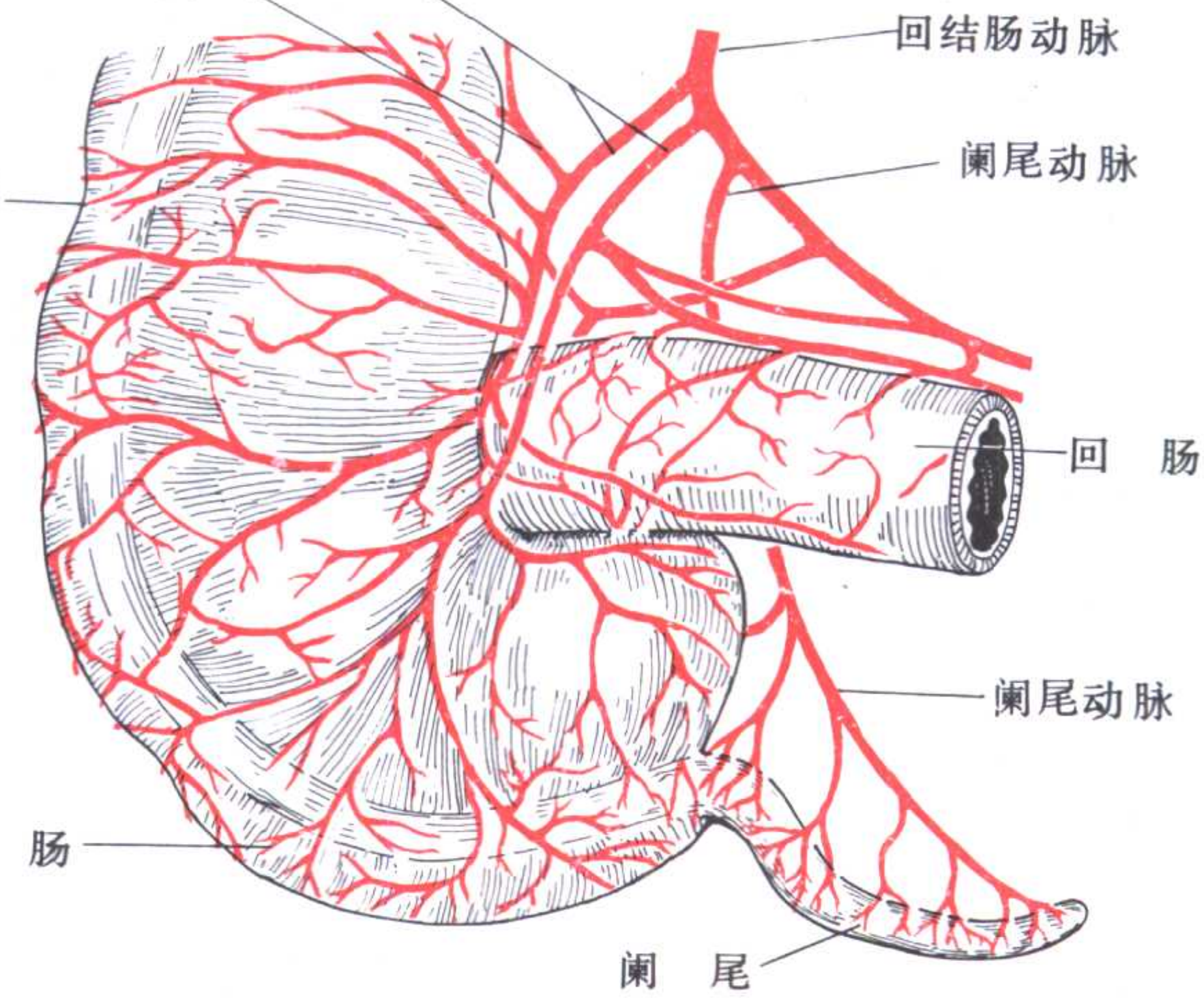
384. 肠系膜上动脉及其分支



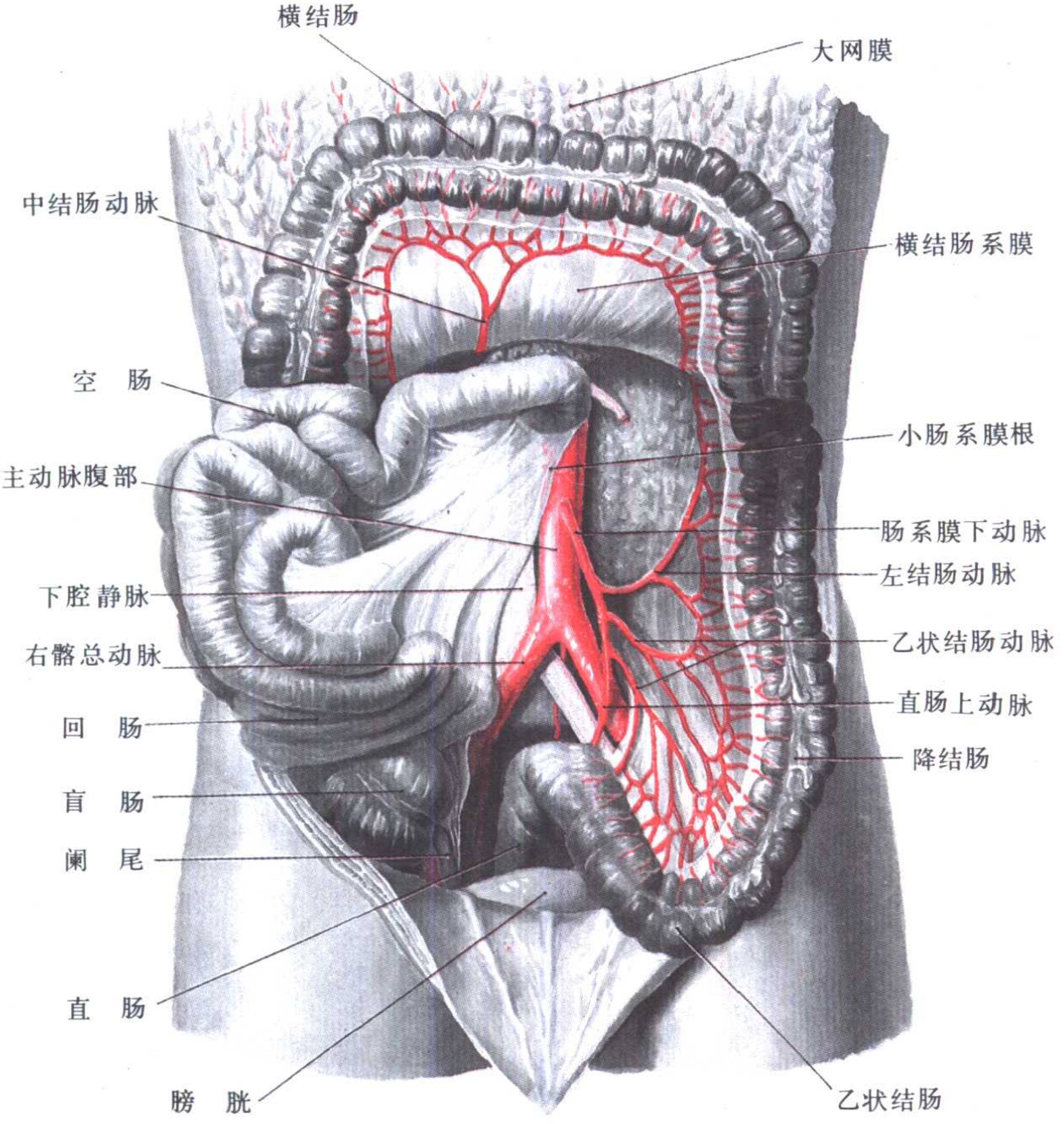
385 空肠动脉弓



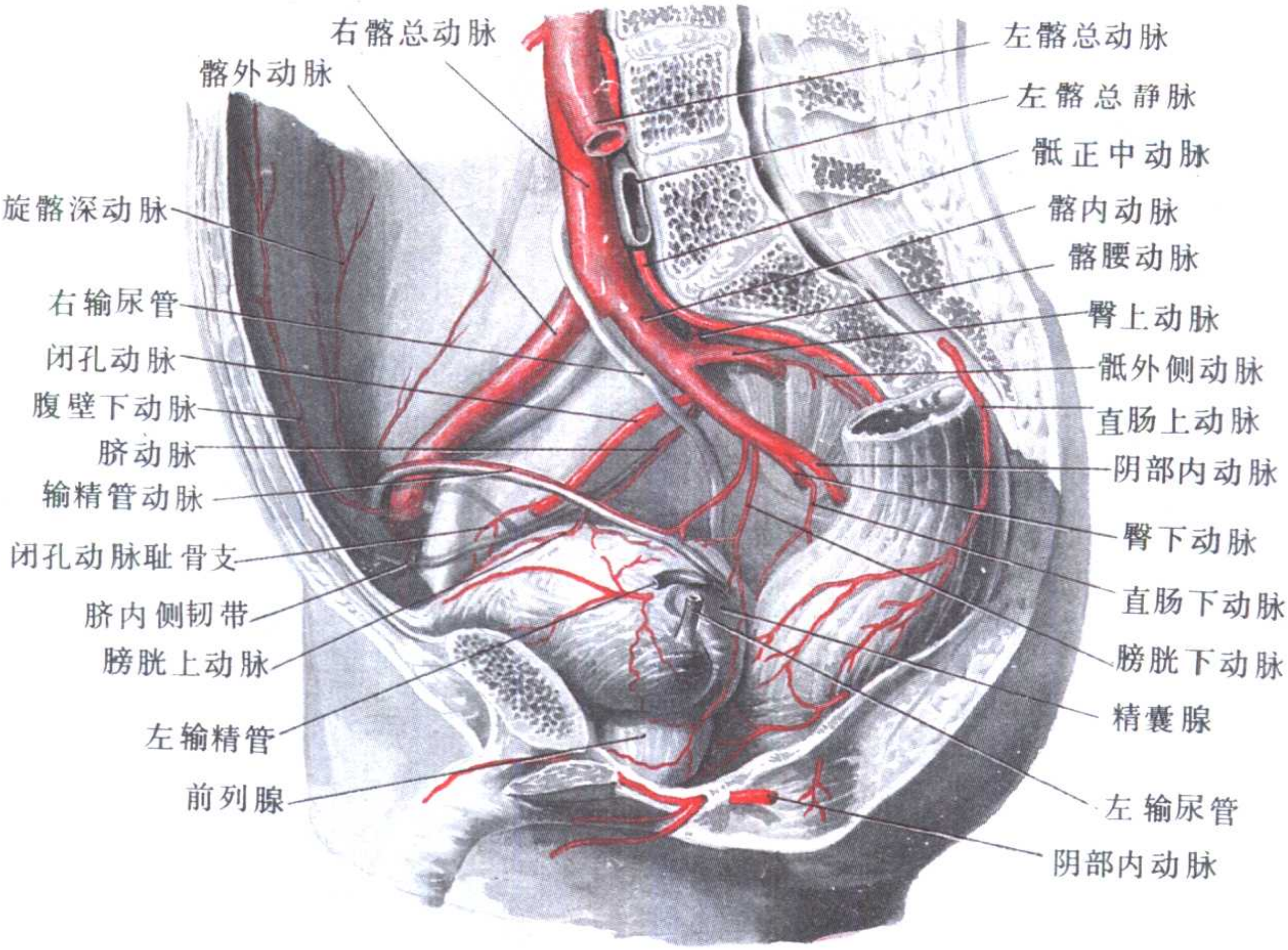
386. 回肠动脉弓



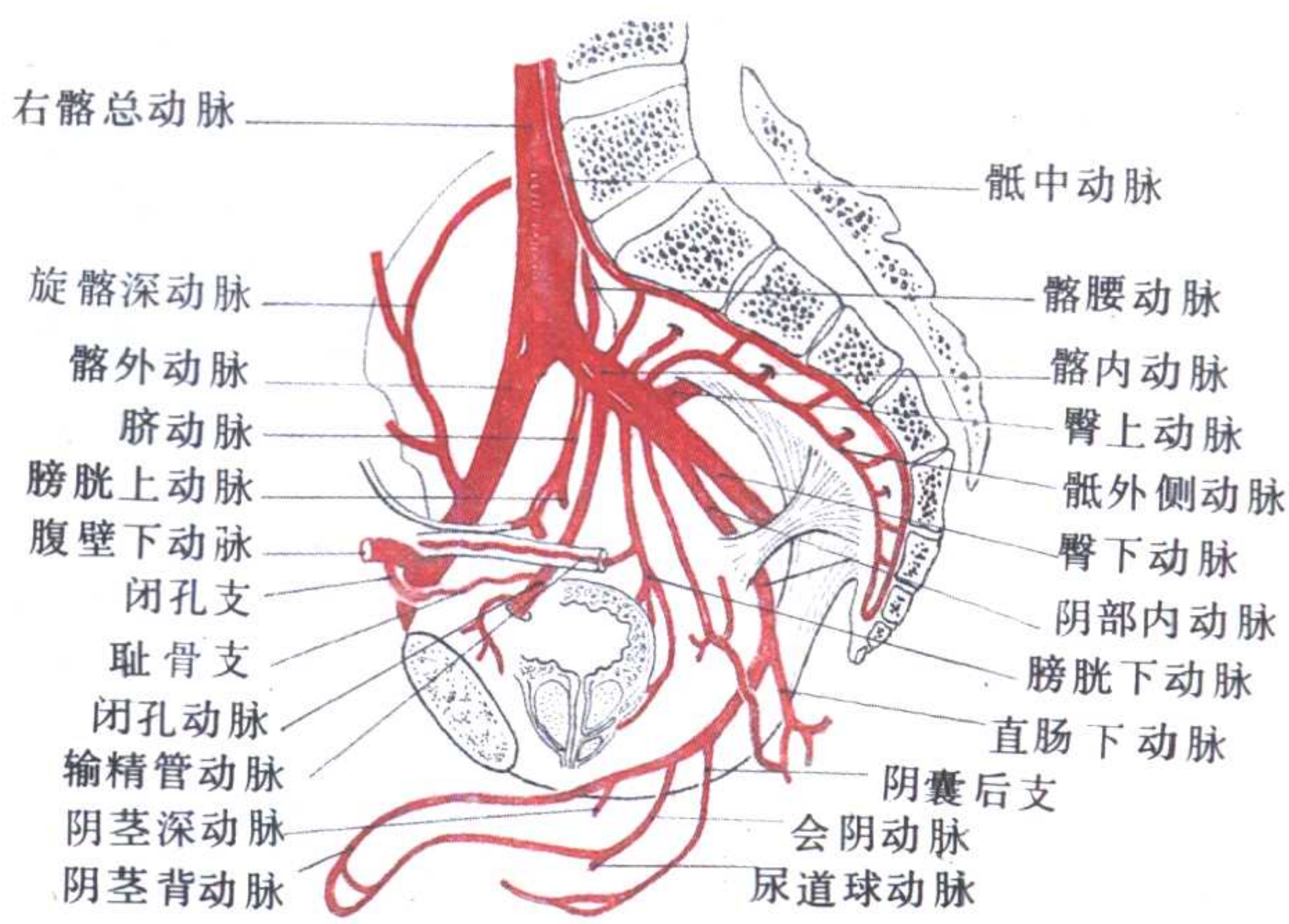
387. 回结肠动脉及其分支



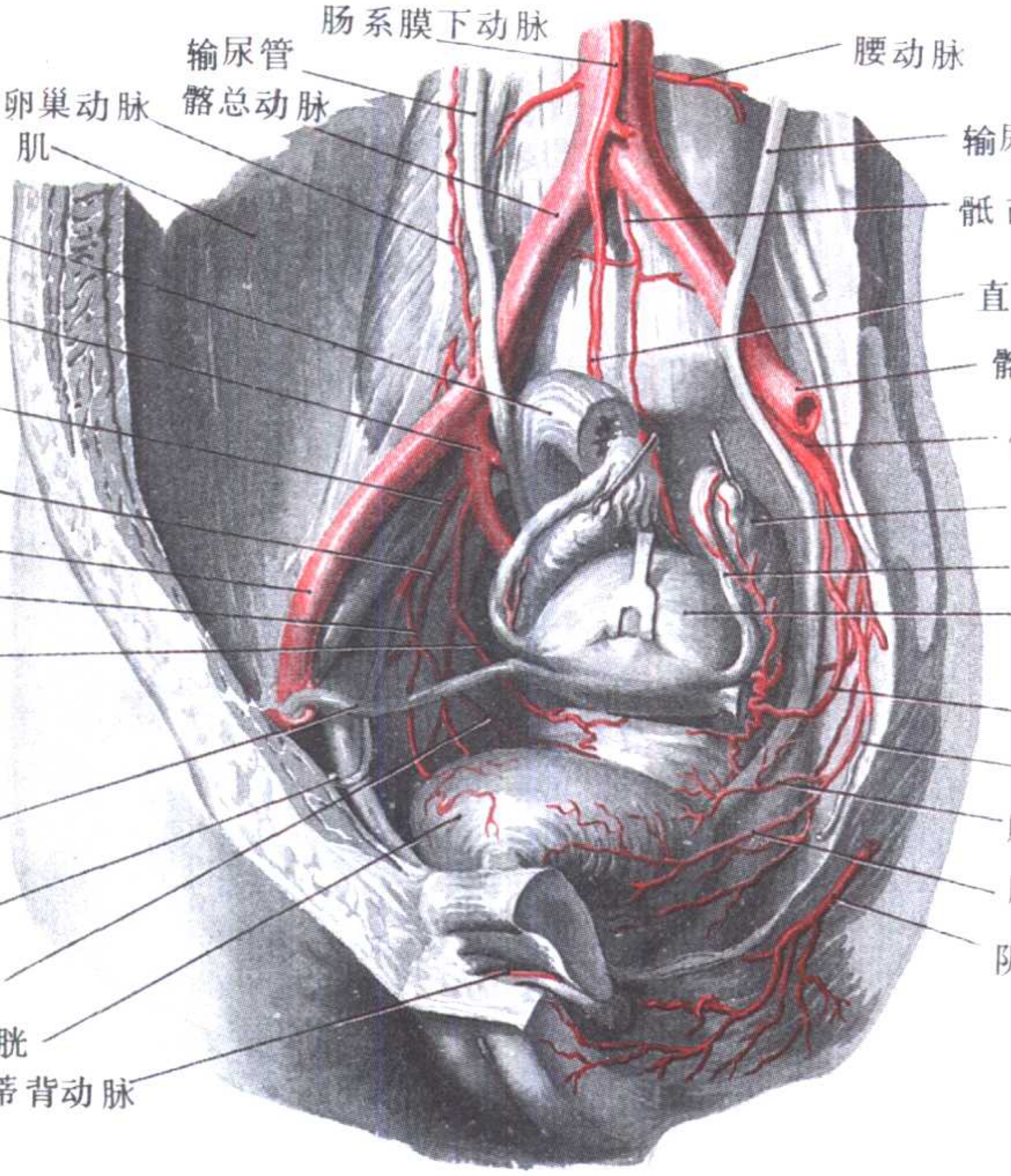
388. 肠系膜下动脉及其分支



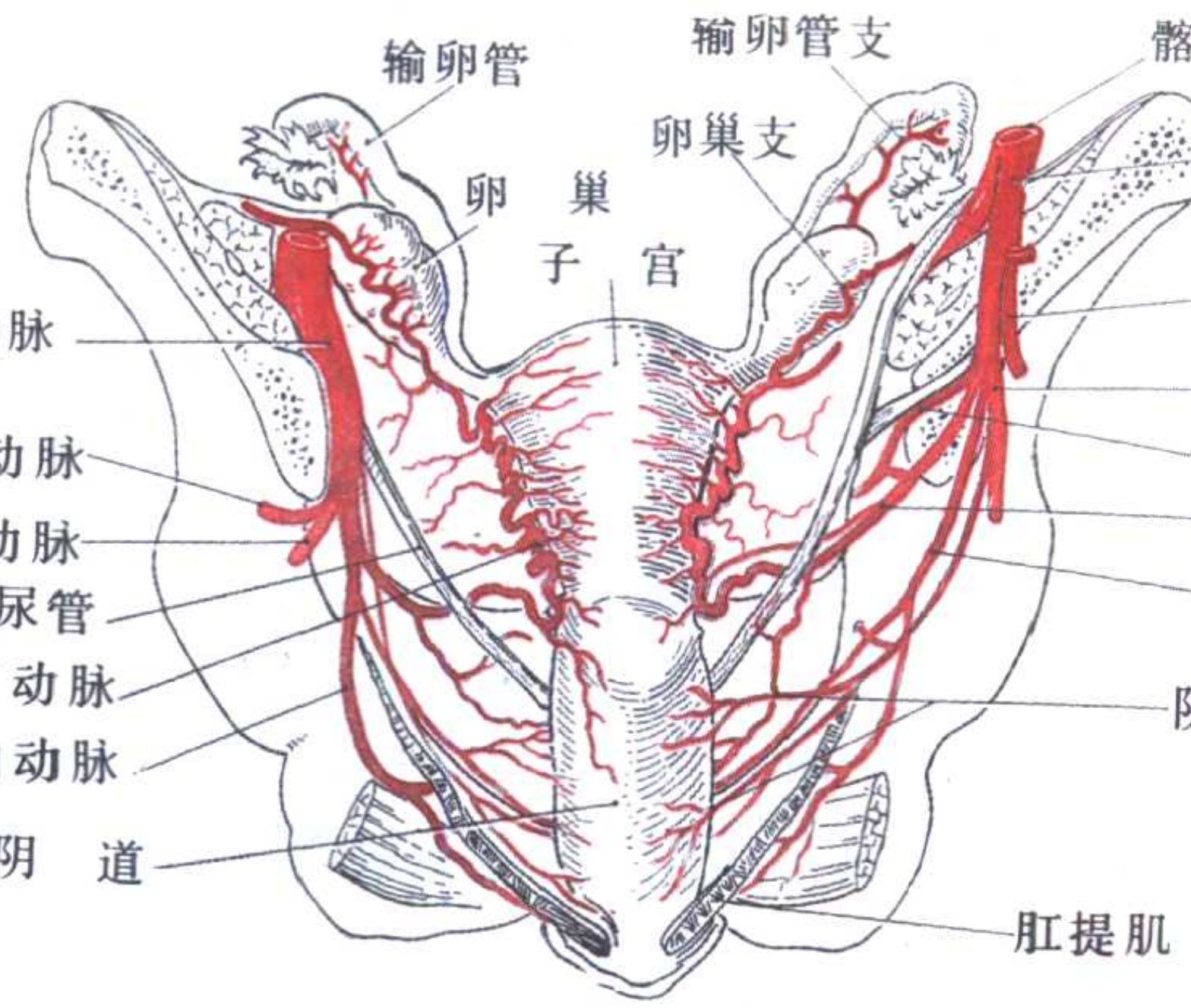
389. 男性盆腔动脉



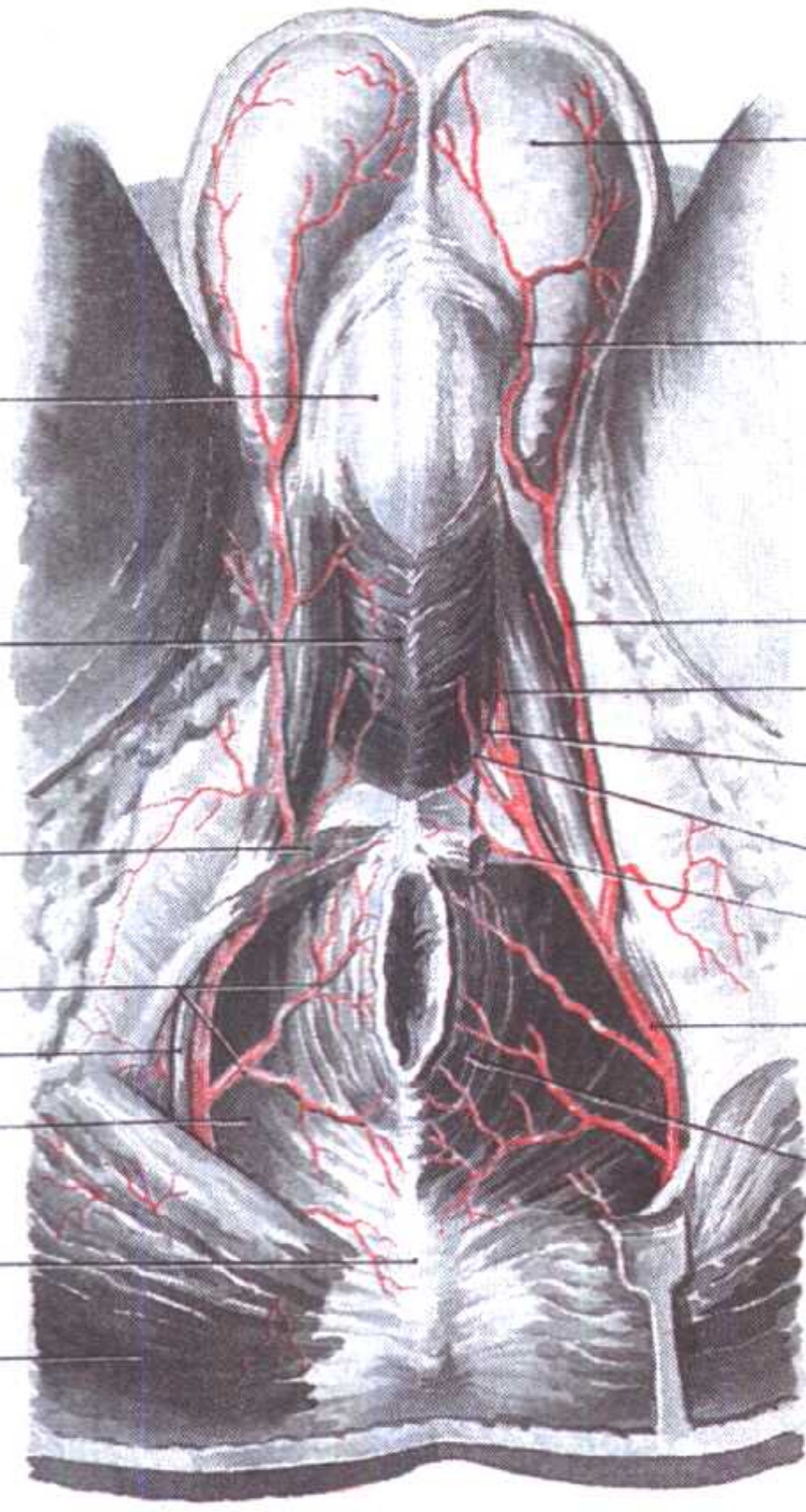
390. 髂内动脉分支模式图



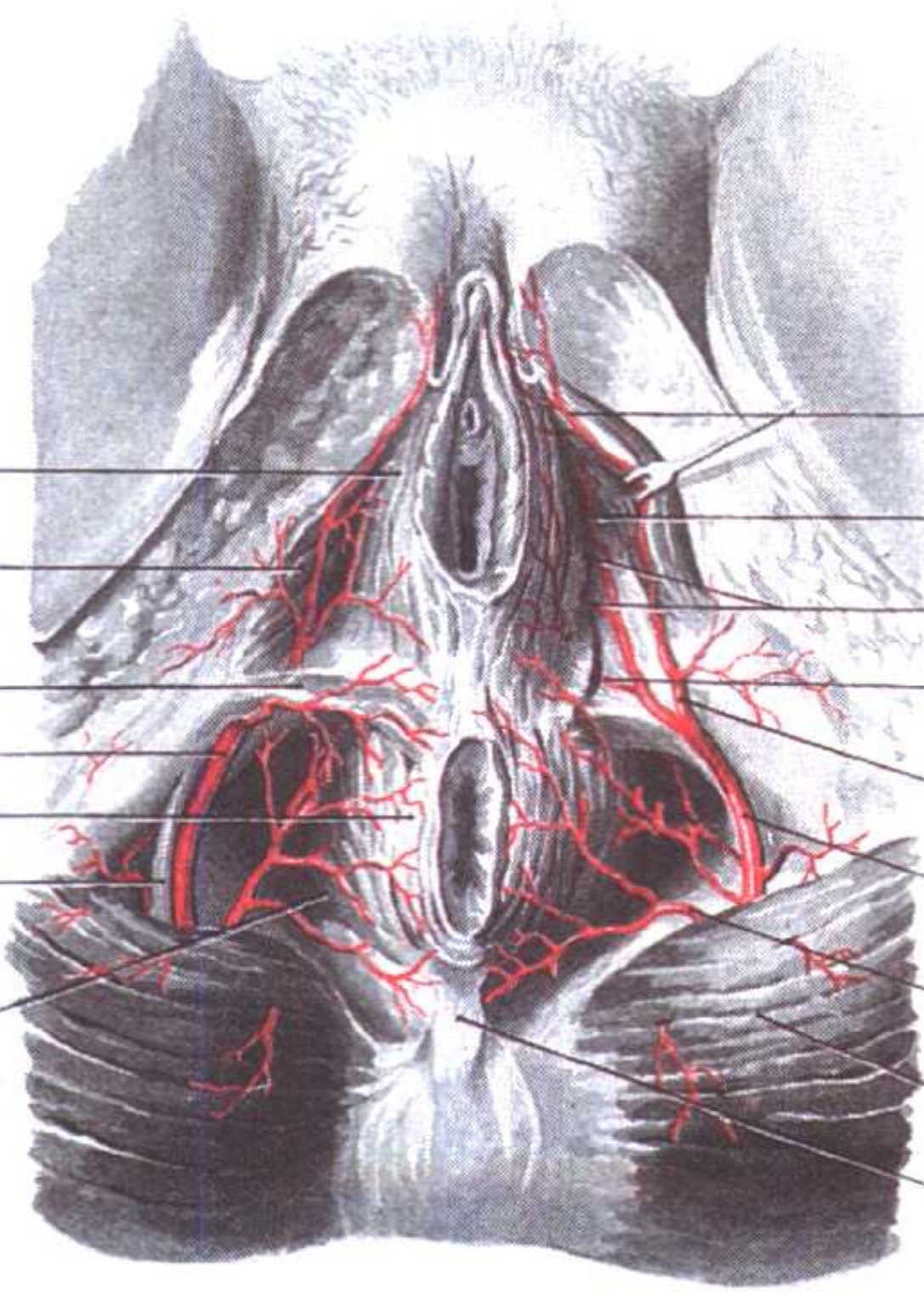
391. 女性盆腔动脉



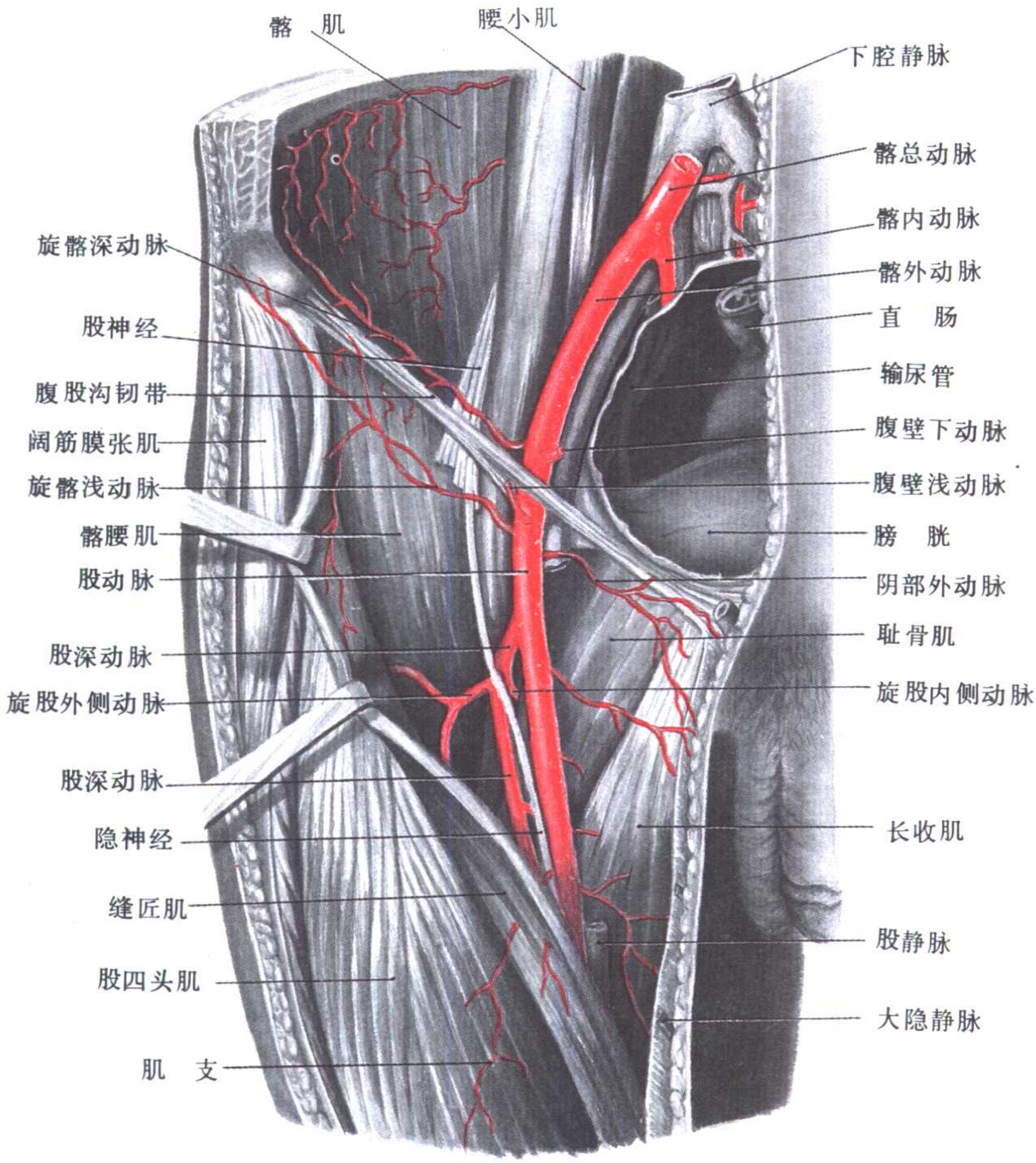
392. 子宫动脉 后面



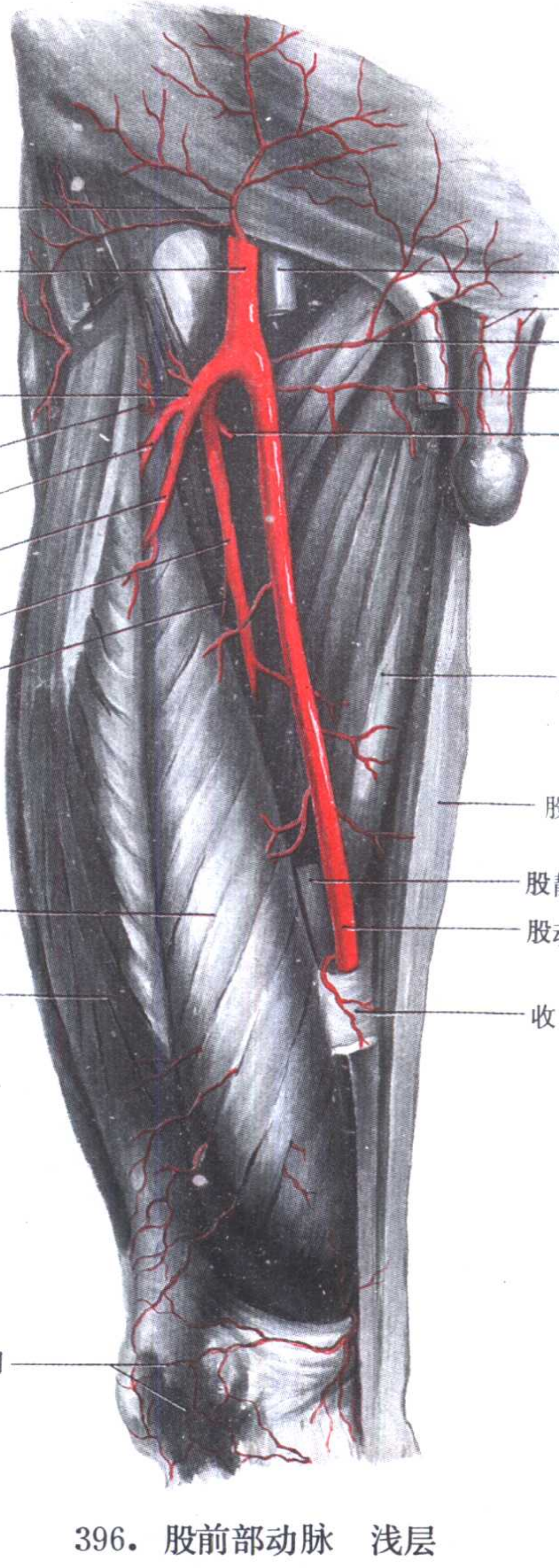
393. 男性会阴的动脉



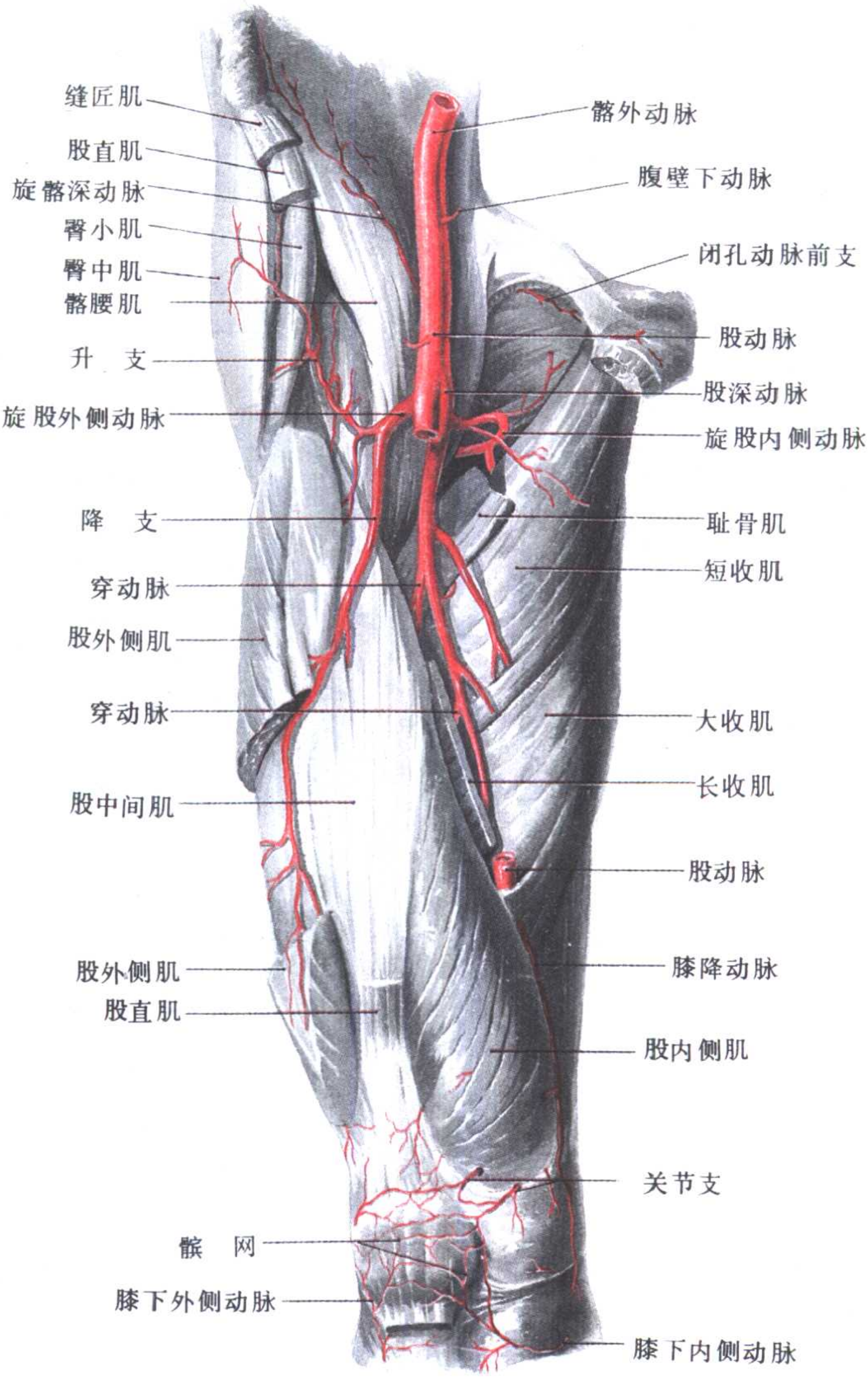
394. 女性会阴的动脉



395. 髂外动脉和股动脉

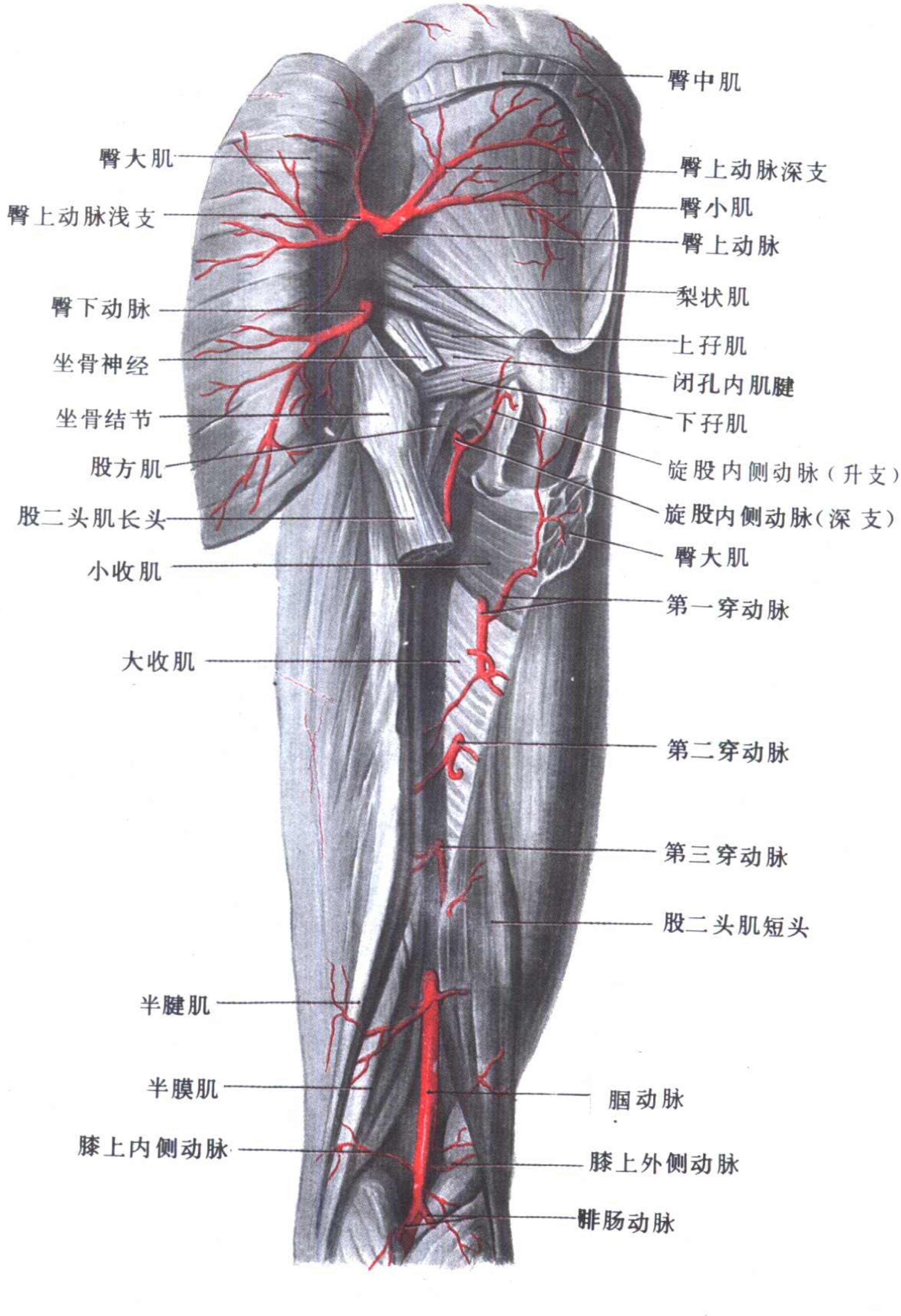

旋髂浅动脉
股动脉
旋股外侧动脉
升　支
横　支
降　支
股深动脉
穿动脉
股内侧肌
股直肌
髌　网
股静脉
阴茎背动脉
腹壁浅动脉
阴部外动脉
旋股内侧动脉
大收肌
股薄肌
股静脉
股动脉
收肌管腱板

396. 股前部动脉　浅层

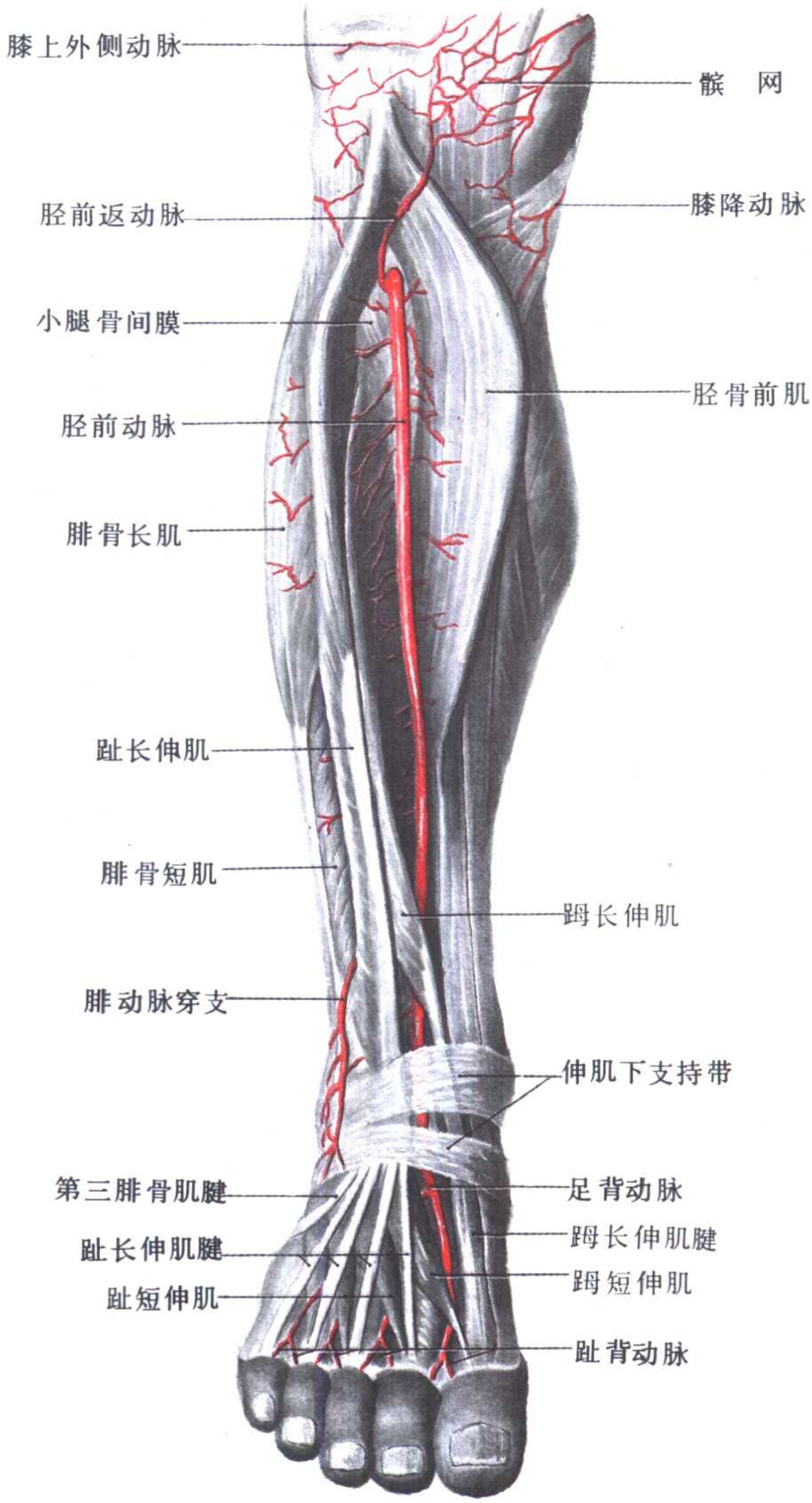


缝匠肌
股直肌
旋髂深动脉
臀小肌
臀中肌
髂腰肌
升 支
旋股外侧动脉
降 支
穿动脉
股外侧肌
穿动脉
股中间肌
股外侧肌
股直肌
髌 网
膝下外侧动脉
髂外动脉
腹壁下动脉
闭孔动脉前支
股动脉
股深动脉
旋股内侧动脉
耻骨肌
短收肌
大收肌
长收肌
股动脉
膝降动脉
股内侧肌
关节支
膝下内侧动脉

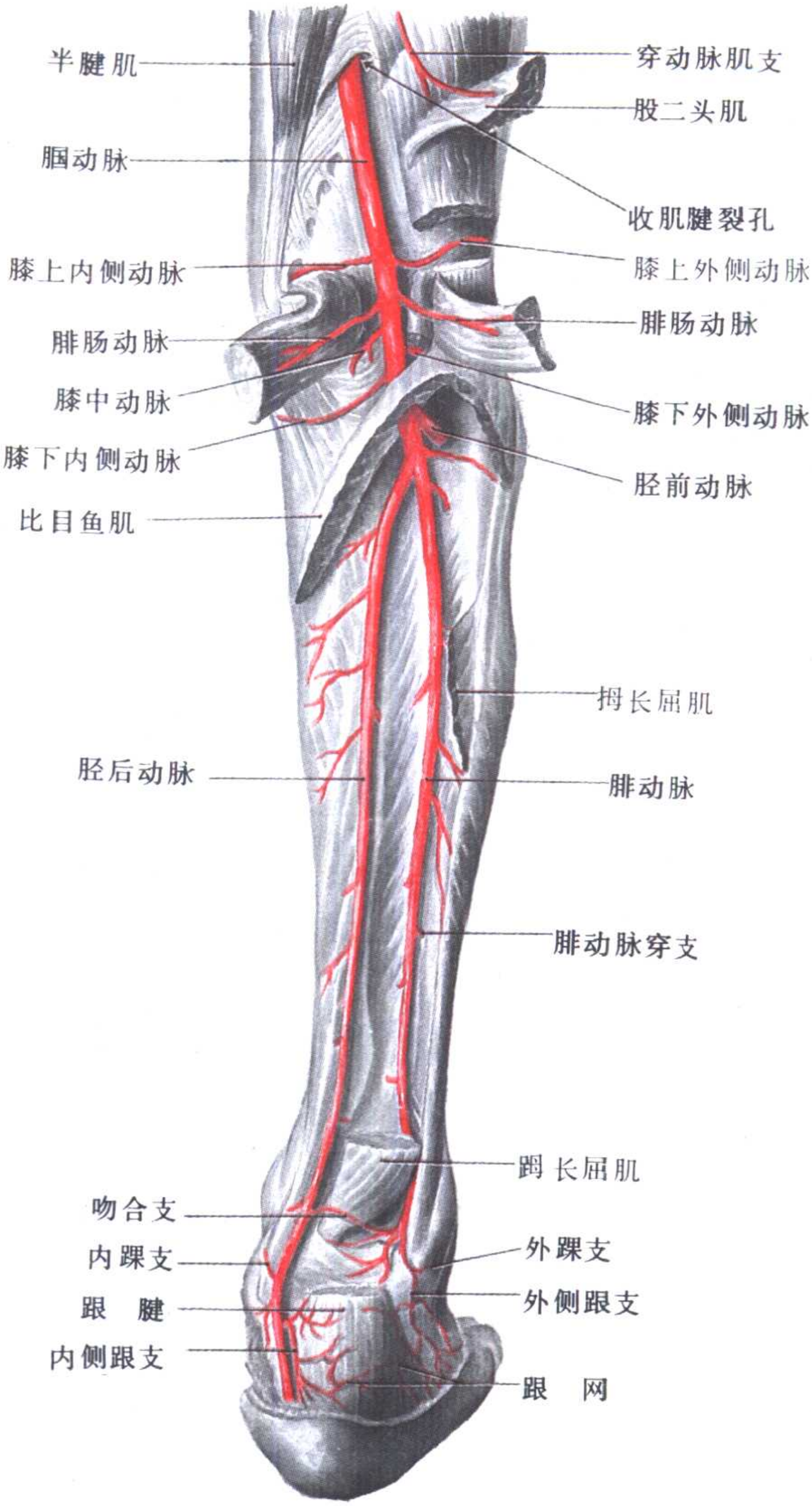
397. 股前部动脉 深层


臀中肌
臀大肌
臀上动脉深支
臀上动脉浅支
臀小肌
臀上动脉
臀下动脉
梨状肌
上孖肌
坐骨神经
闭孔内肌腱
坐骨结节
下孖肌
股方肌
旋股内侧动脉（升支）
旋股内侧动脉（深支）
股二头肌长头
臀大肌
小收肌
第一穿动脉
大收肌
第二穿动脉
第三穿动脉
股二头肌短头
半腱肌
半膜肌
腘动脉
膝上内侧动脉
膝上外侧动脉
腓肠动脉

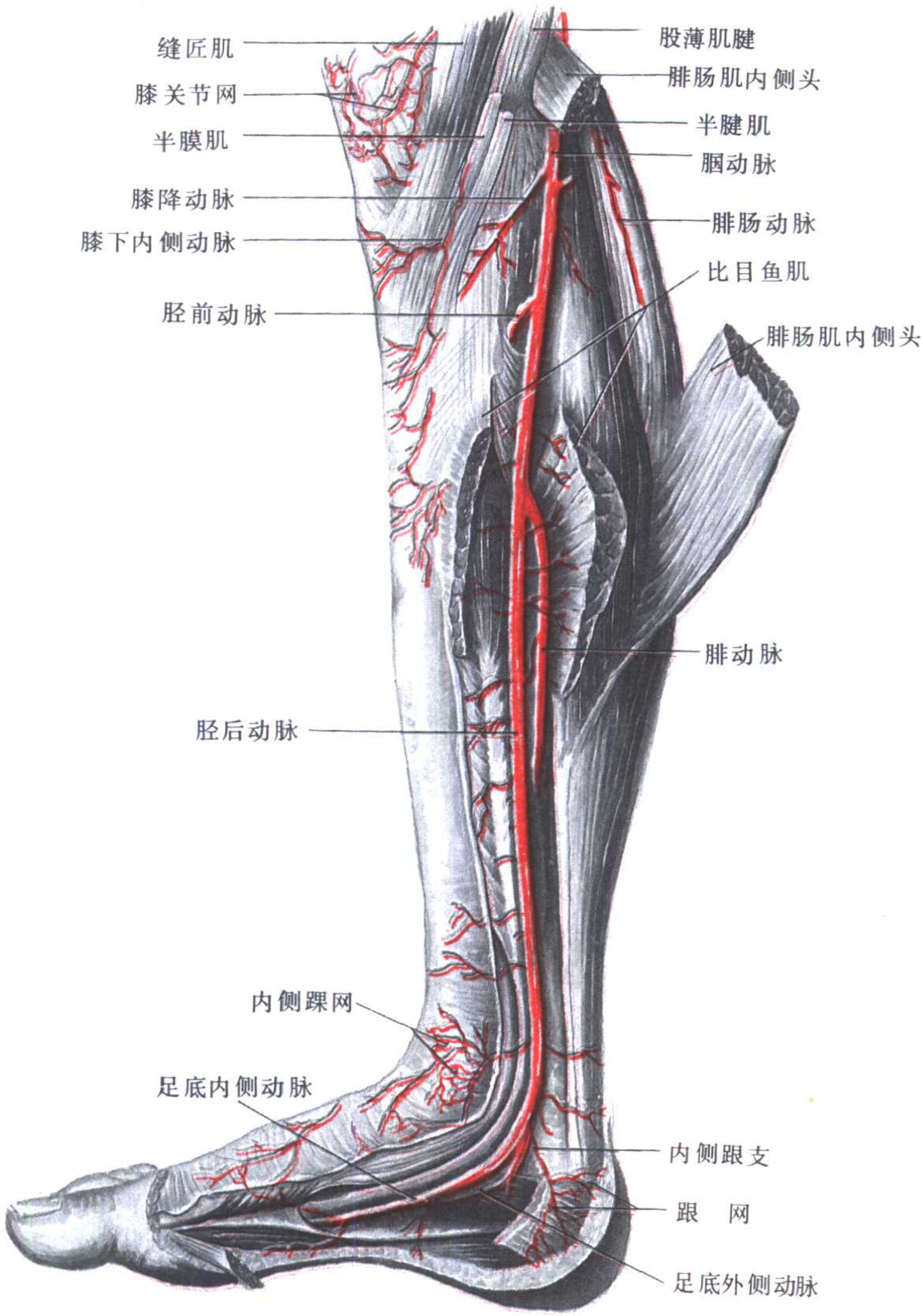
398. 臀及股后部动脉


膝上外侧动脉
髌网
胫前返动脉
膝降动脉
小腿骨间膜
胫骨前肌
胫前动脉
腓骨长肌
趾长伸肌
腓骨短肌
踇长伸肌
腓动脉穿支
伸肌下支持带
第三腓骨肌腱
足背动脉
趾长伸肌腱
踇长伸肌腱
趾短伸肌
踇短伸肌
趾背动脉

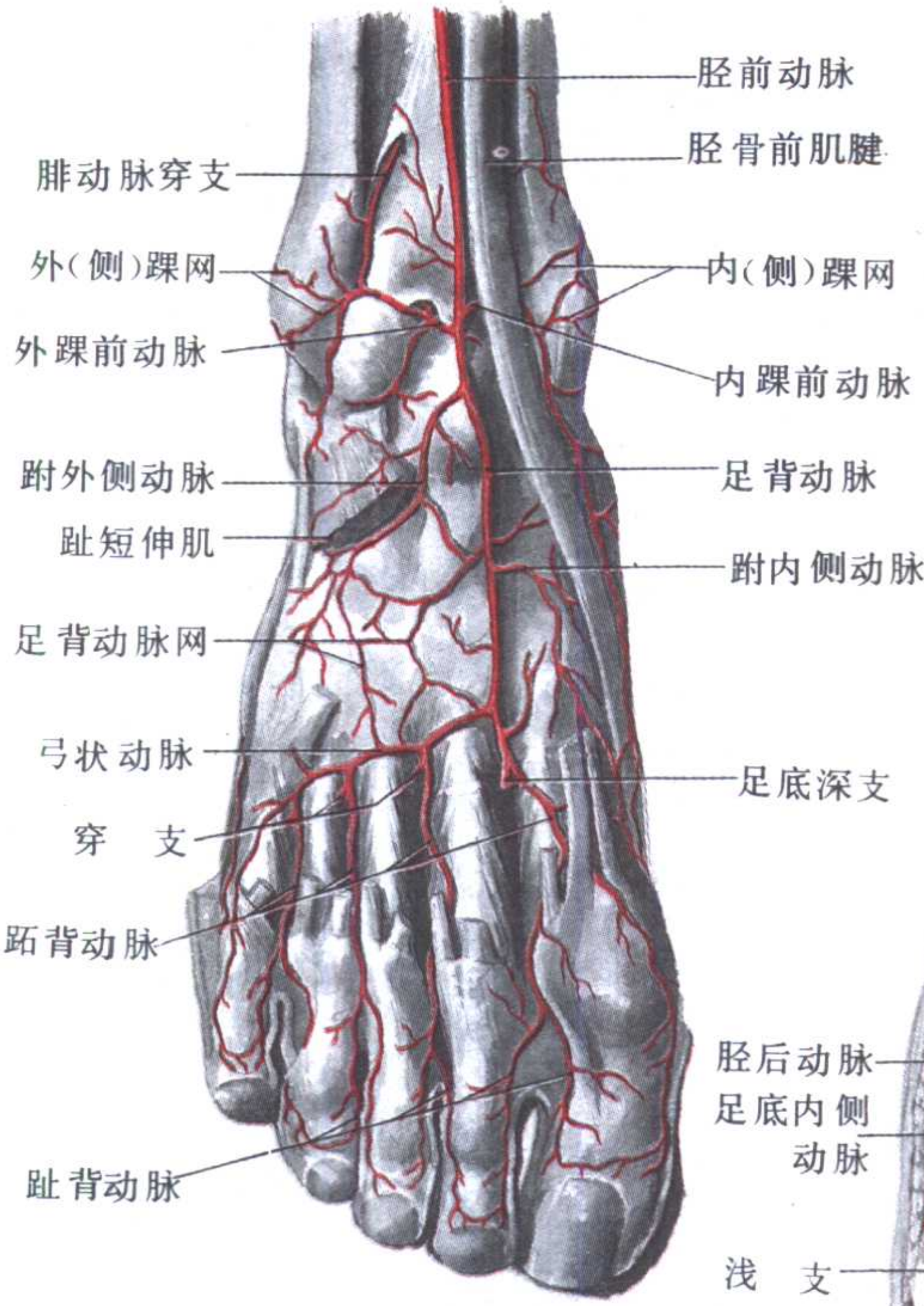
399. 小腿的动脉　前面


半腱肌
腘动脉
膝上内侧动脉
腓肠动脉
膝中动脉
膝下内侧动脉
比目鱼肌
胫后动脉
吻合支
内踝支
跟 腱
内侧跟支
穿动脉肌支
股二头肌
收肌腱裂孔
膝上外侧动脉
腓肠动脉
膝下外侧动脉
胫前动脉
拇长屈肌
腓动脉
腓动脉穿支
踇长屈肌
外踝支
外侧跟支
跟 网

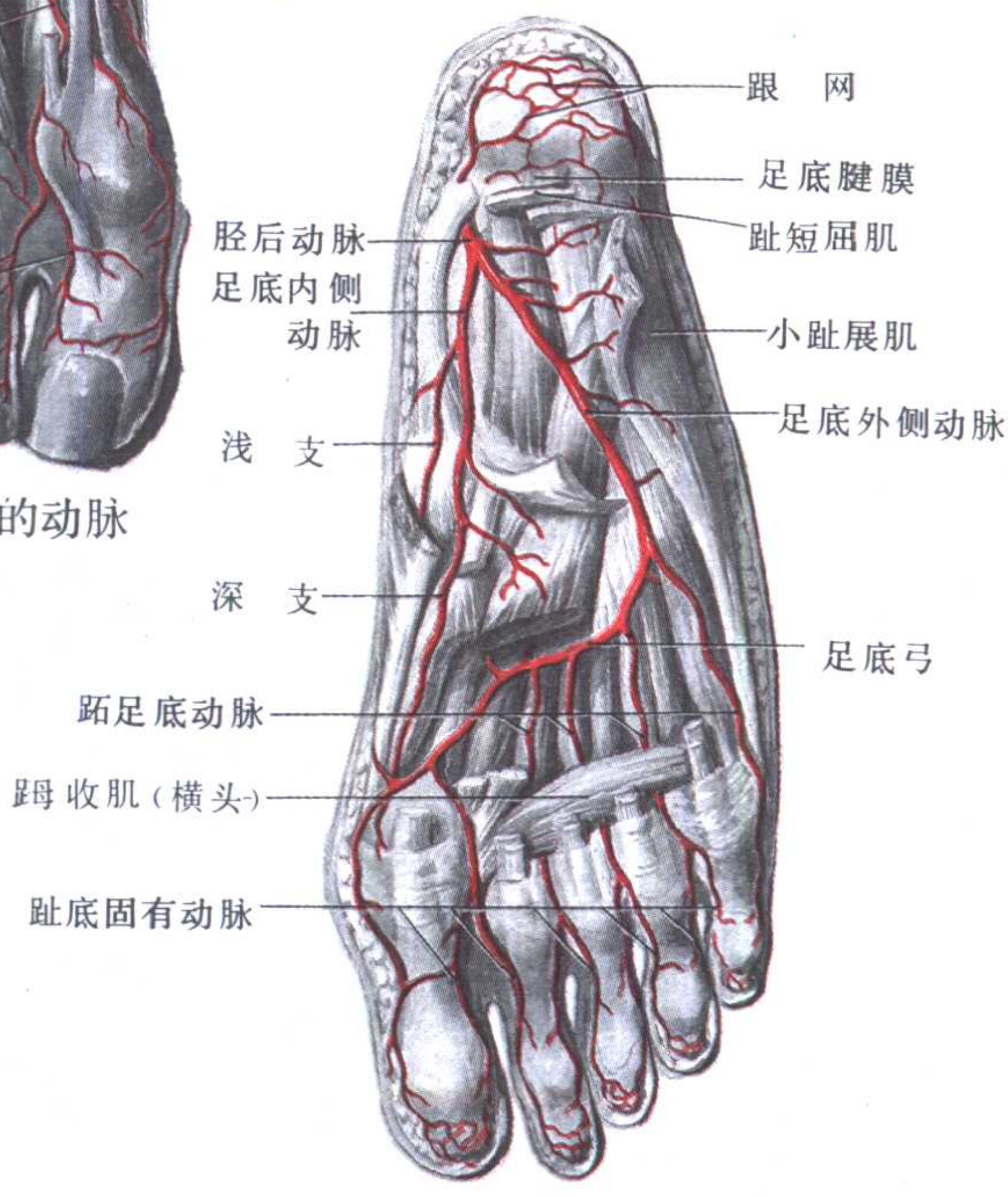
400. 小腿的动脉 后面



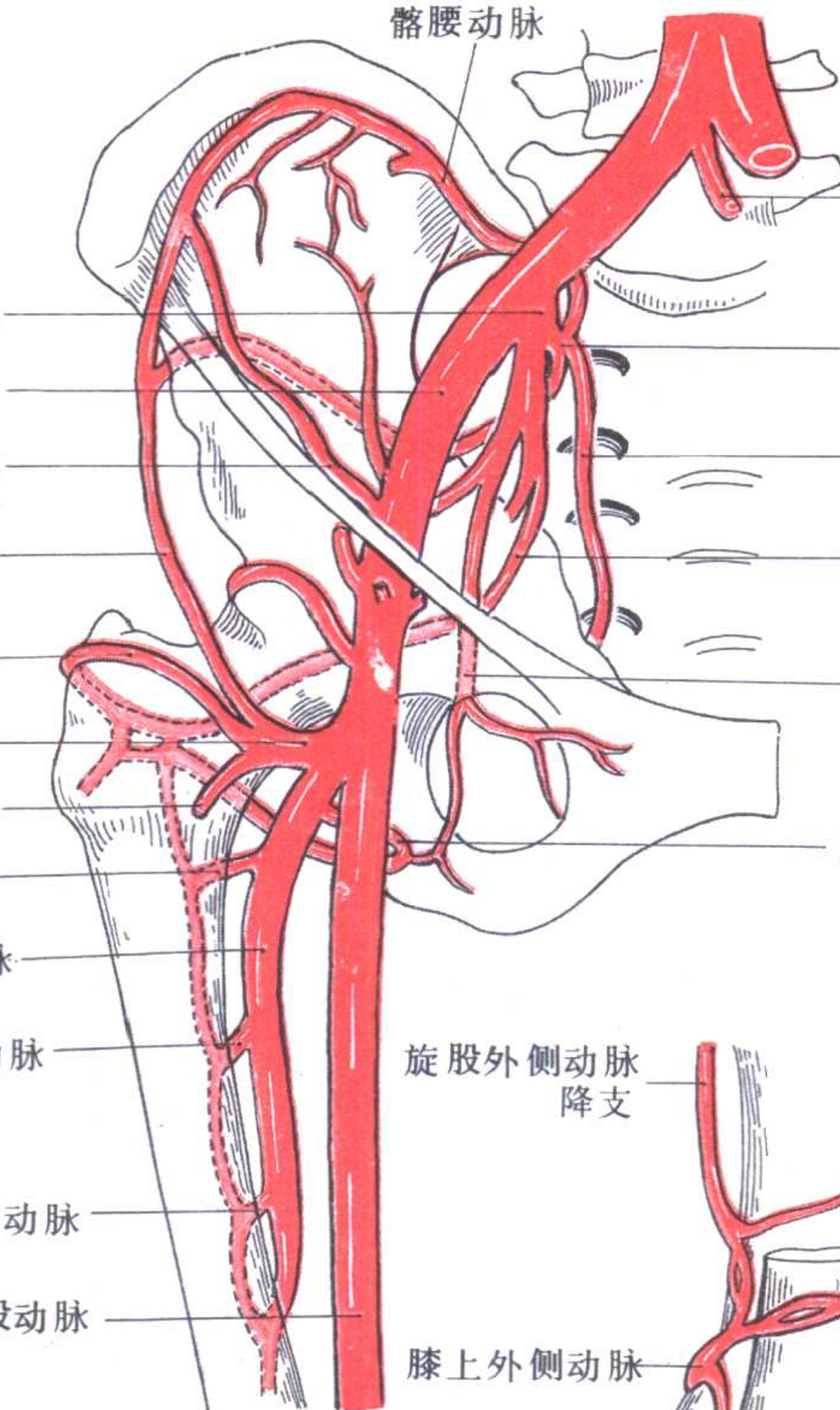
401．小腿的动脉　内侧面



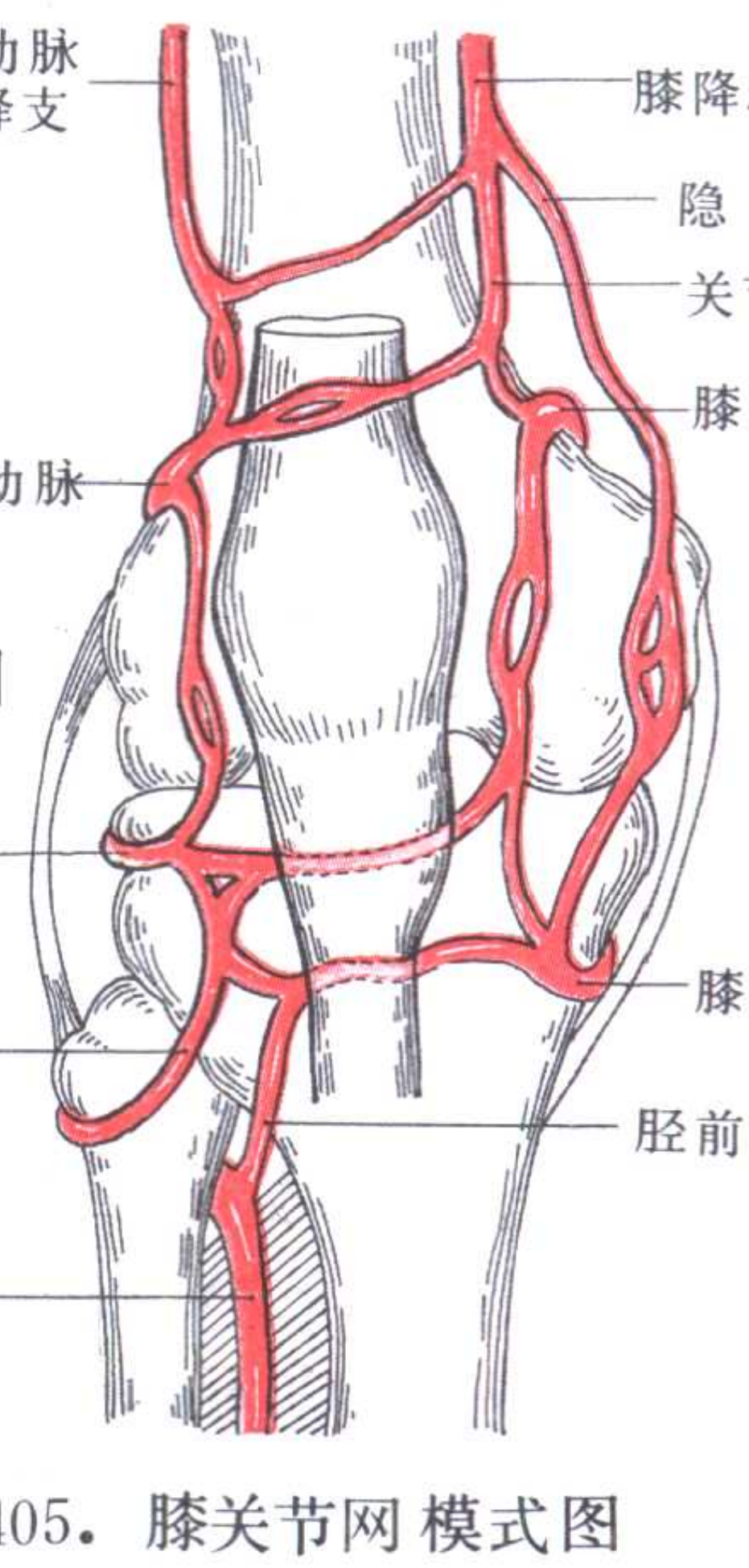
402. 足背的动脉



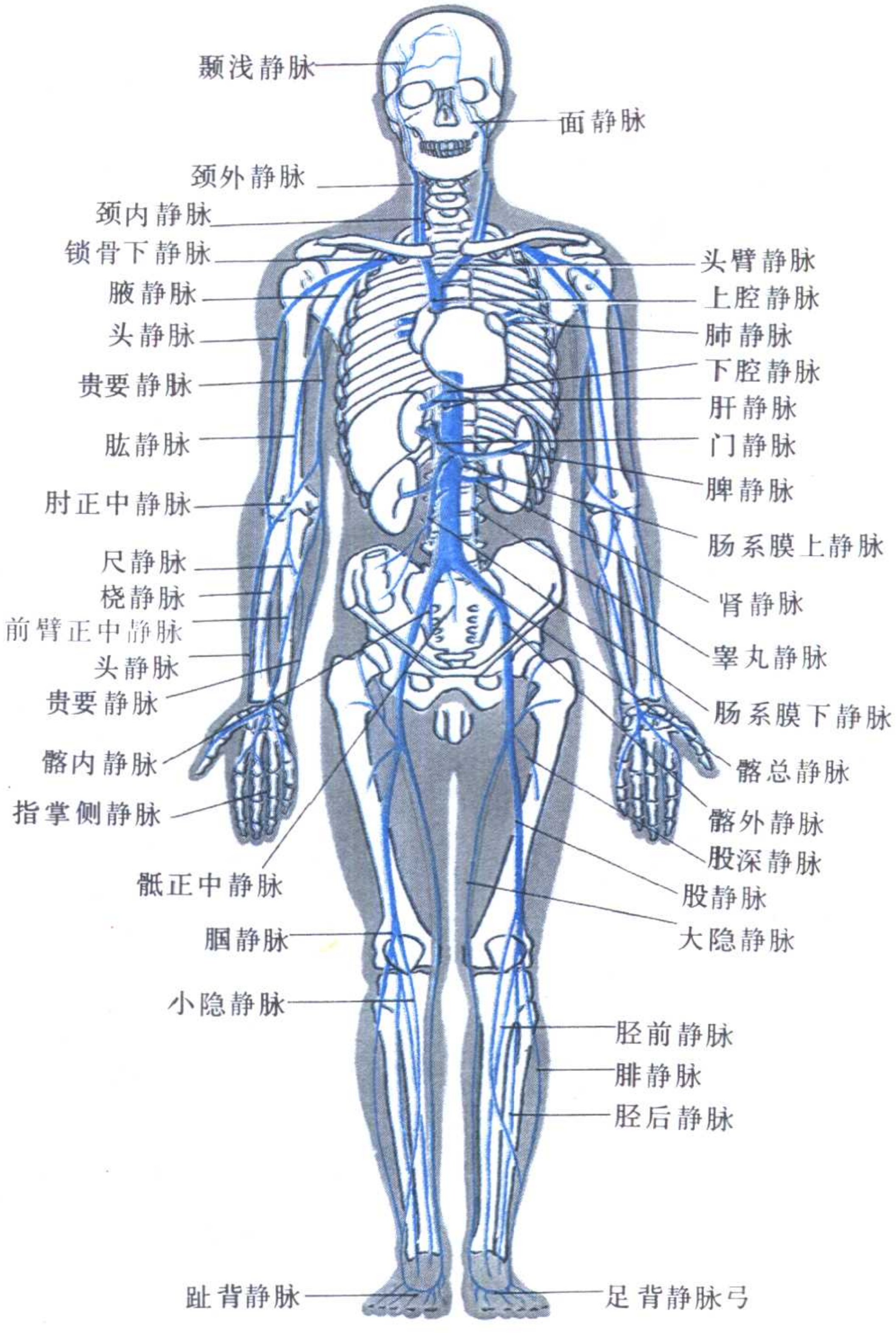
403. 足底的动脉



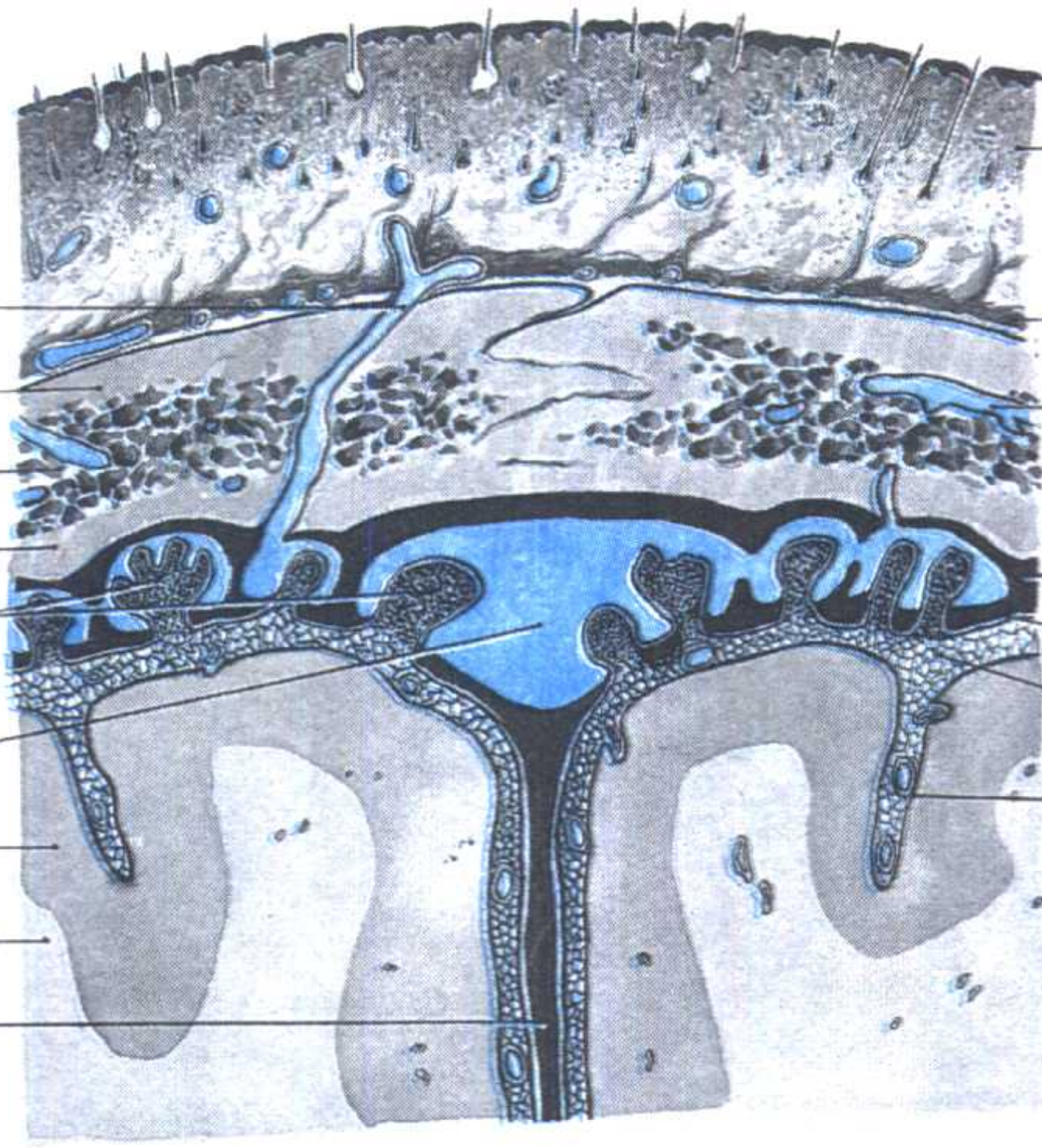
404. 髋周围的动脉吻合模式图



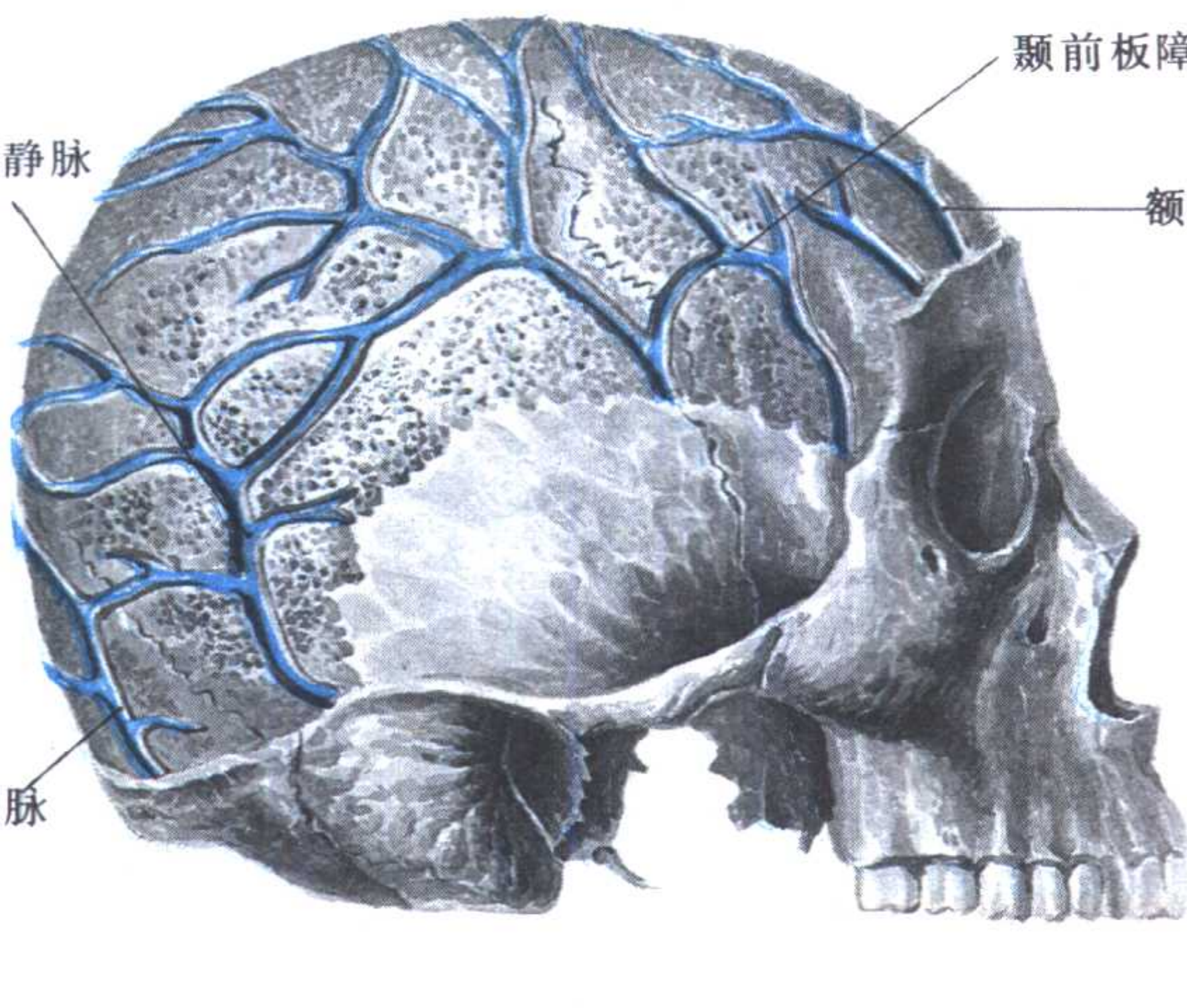
405. 膝关节网模式图


颞浅静脉
面静脉
颈外静脉
颈内静脉
锁骨下静脉
腋静脉
头静脉
贵要静脉
肱静脉
肘正中静脉
尺静脉
桡静脉
前臂正中静脉
头静脉
贵要静脉
髂内静脉
指掌侧静脉
骶正中静脉
腘静脉
小隐静脉
趾背静脉
头臂静脉
上腔静脉
肺静脉
下腔静脉
肝静脉
门静脉
脾静脉
肠系膜上静脉
肾静脉
睾丸静脉
肠系膜下静脉
髂总静脉
髂外静脉
股深静脉
股静脉
大隐静脉
胫前静脉
腓静脉
胫后静脉
足背静脉弓

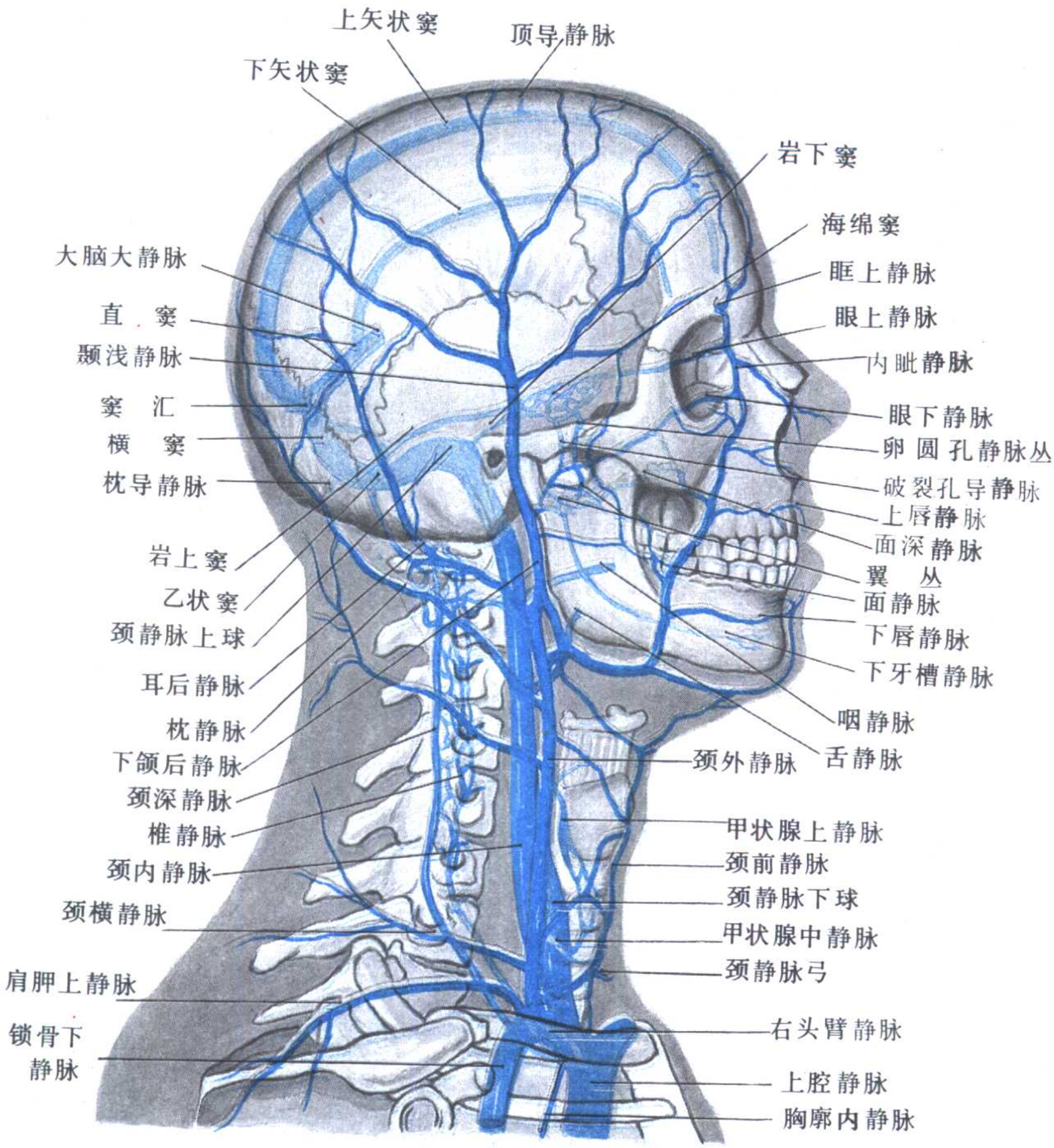
406. 全身静脉概观



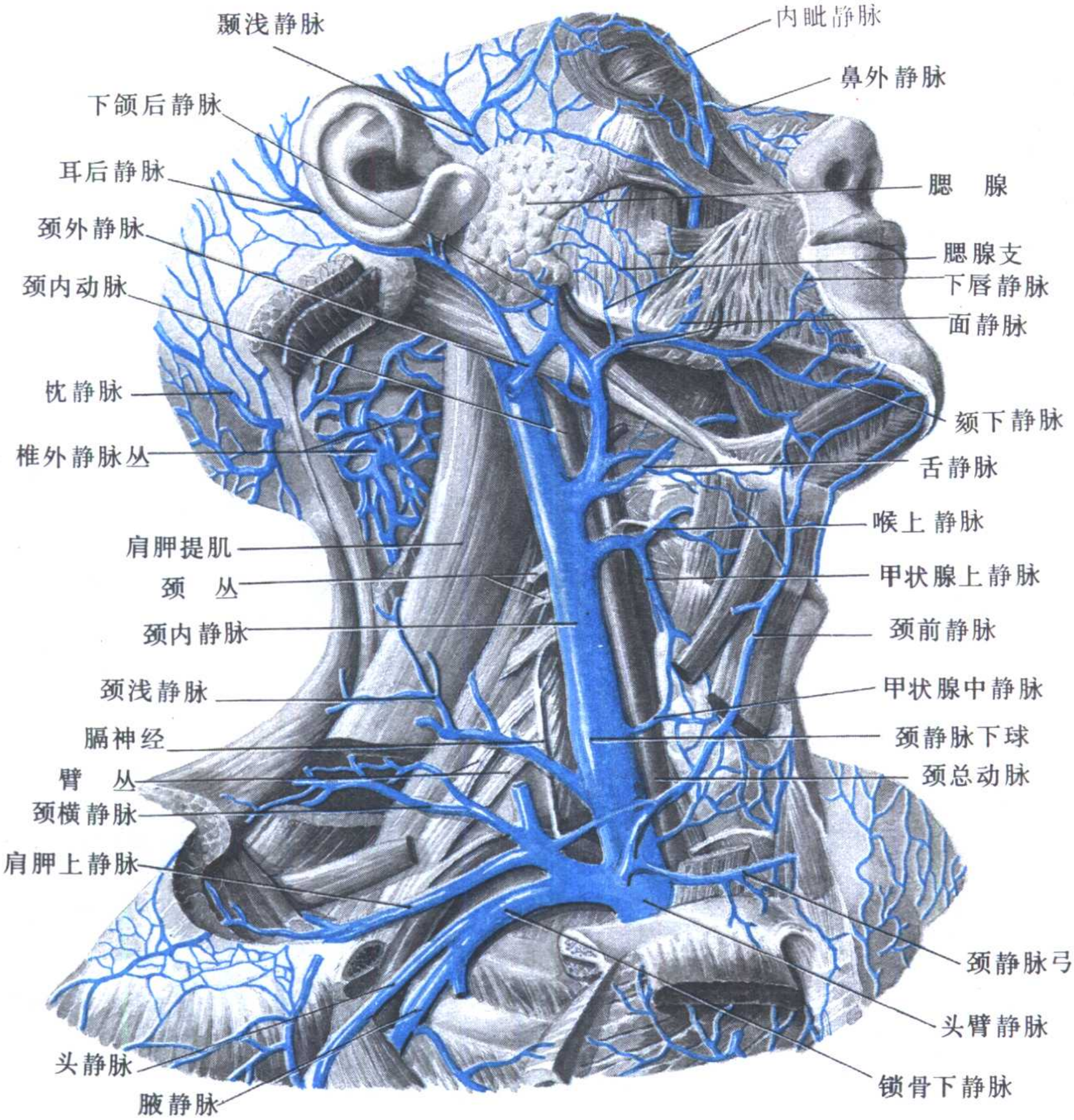
407．硬脑膜窦和导血管



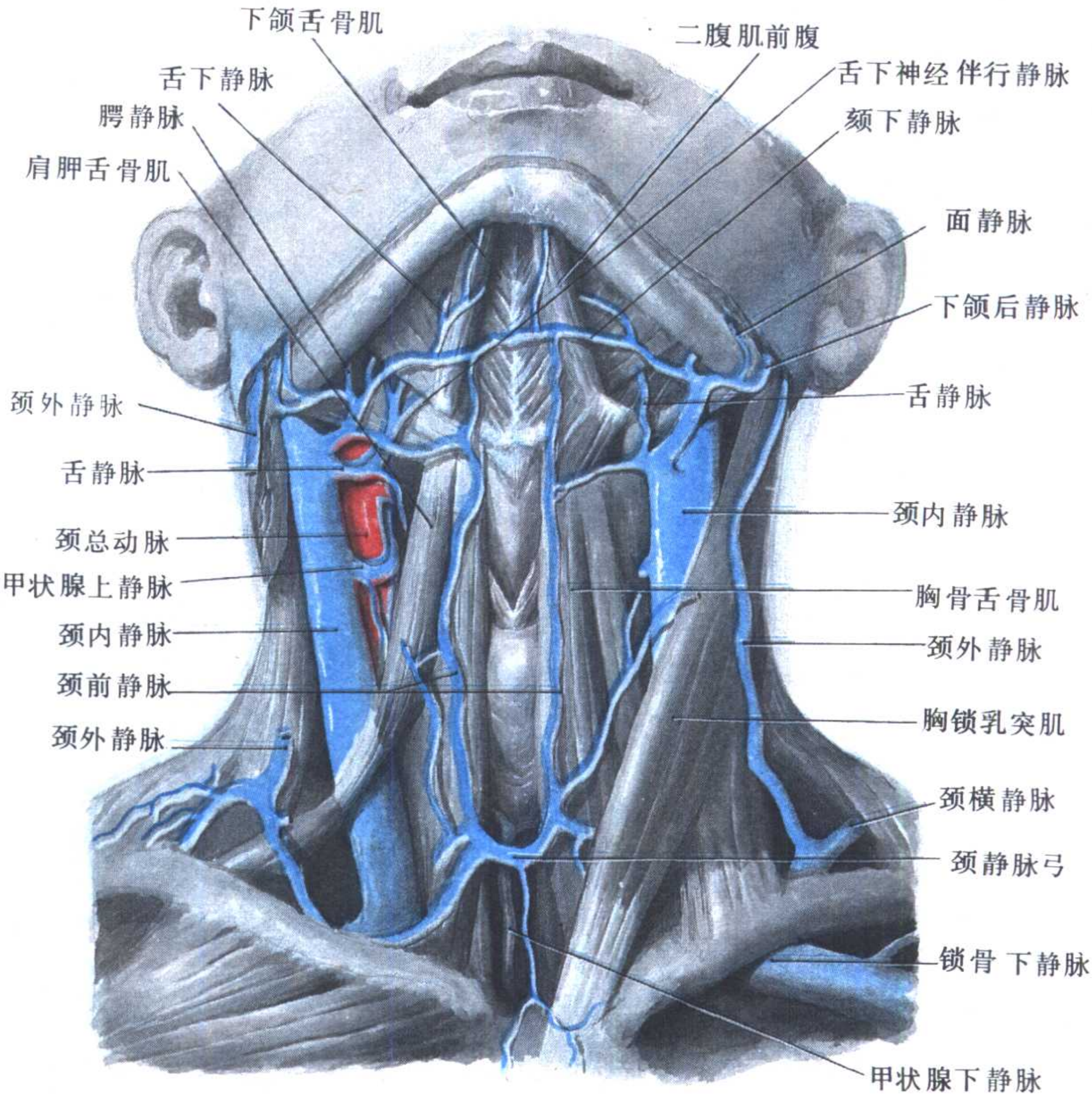
408．板障静脉


上矢状窦
顶导静脉
下矢状窦
岩下窦
海绵窦
大脑大静脉
眶上静脉
直 窦
眼上静脉
颞浅静脉
内眦静脉
窦 汇
眼下静脉
横 窦
卵圆孔静脉丛
枕导静脉
破裂孔导静脉
上唇静脉
面深静脉
岩上窦
翼 丛
乙状窦
面静脉
颈静脉上球
下唇静脉
下牙槽静脉
耳后静脉
咽静脉
枕静脉
舌静脉
下颌后静脉
颈外静脉
颈深静脉
甲状腺上静脉
椎静脉
颈前静脉
颈内静脉
颈静脉下球
颈横静脉
甲状腺中静脉
颈静脉弓
肩胛上静脉
右头臂静脉
锁骨下
静脉
上腔静脉
胸廓内静脉

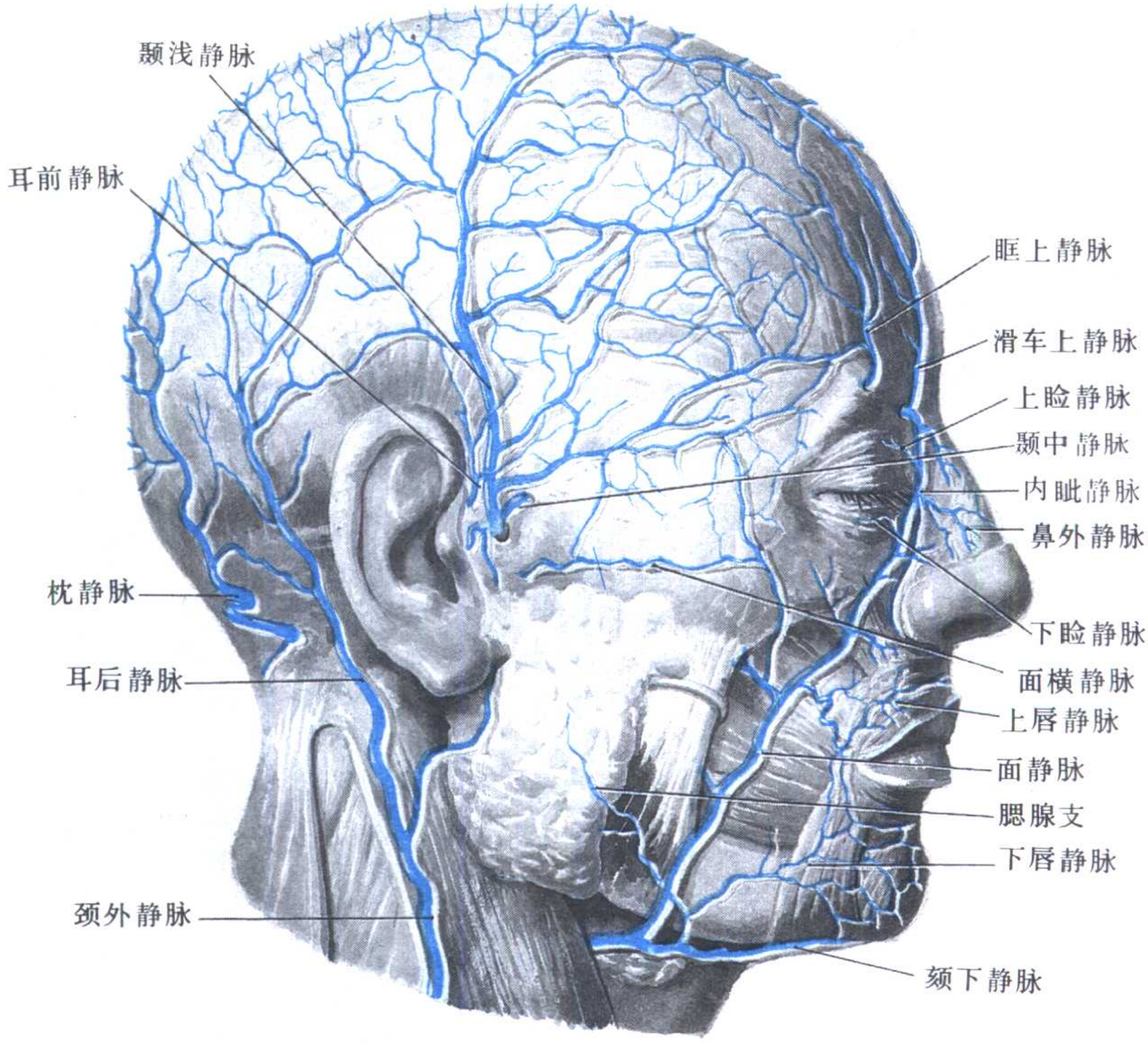
409．头颈部静脉概观


颞浅静脉
内眦静脉
鼻外静脉
下颌后静脉
耳后静脉
腮 腺
颈外静脉
腮腺支
下唇静脉
颈内动脉
面静脉
枕静脉
颏下静脉
椎外静脉丛
舌静脉
喉上静脉
肩胛提肌
甲状腺上静脉
颈 丛
颈内静脉
颈前静脉
颈浅静脉
甲状腺中静脉
膈神经
颈静脉下球
臂 丛
颈总动脉
颈横静脉
肩胛上静脉
颈静脉弓
头臂静脉
头静脉
锁骨下静脉
腋静脉

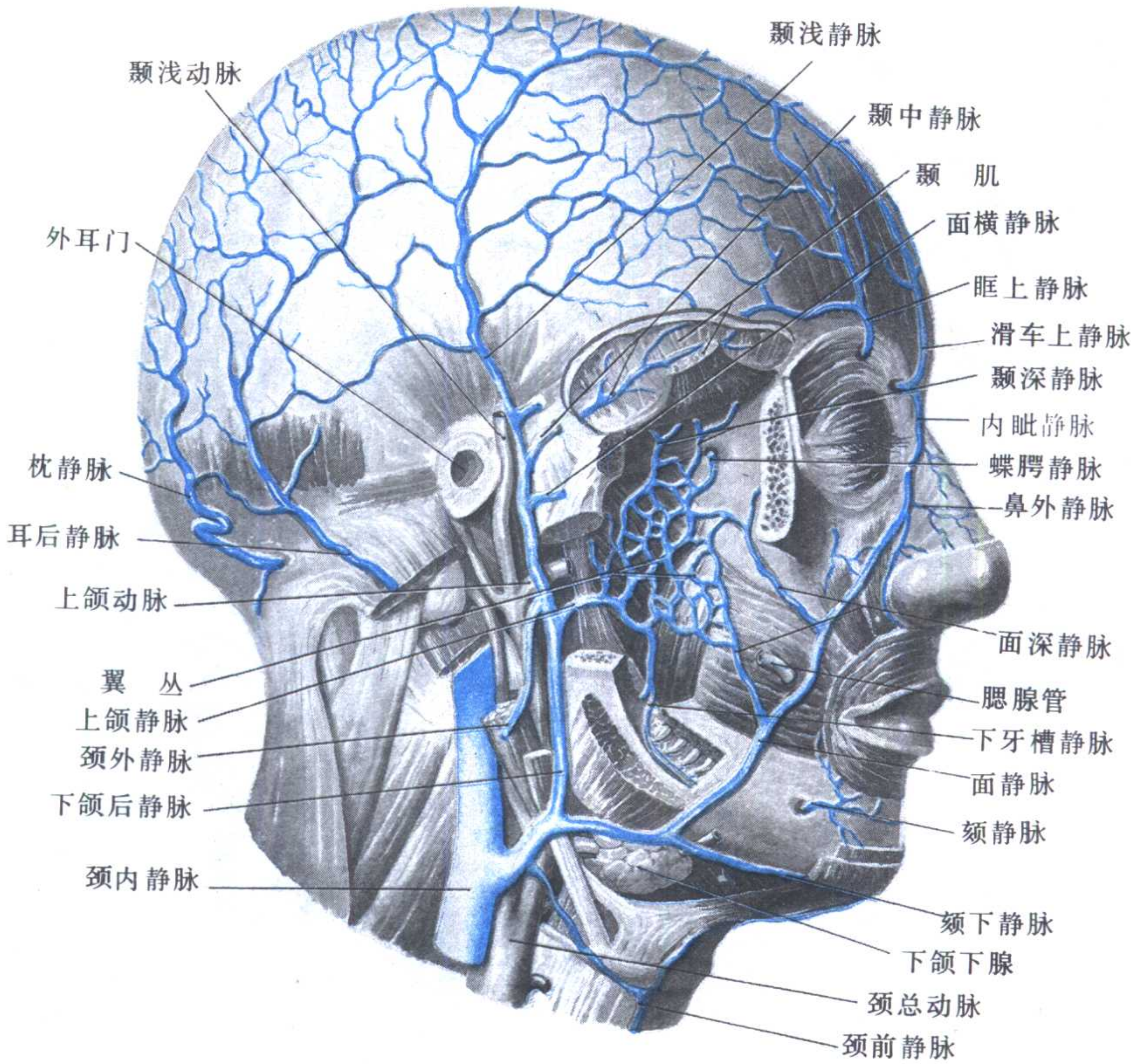
410. 头颈部静脉


下颌舌骨肌
二腹肌前腹
舌下静脉
舌下神经伴行静脉
腭静脉
颏下静脉
肩胛舌骨肌
面静脉
下颌后静脉
颈外静脉
舌静脉
舌静脉
颈内静脉
颈总动脉
甲状腺上静脉
胸骨舌骨肌
颈内静脉
颈外静脉
颈前静脉
胸锁乳突肌
颈外静脉
颈横静脉
颈静脉弓
锁骨下静脉
甲状腺下静脉

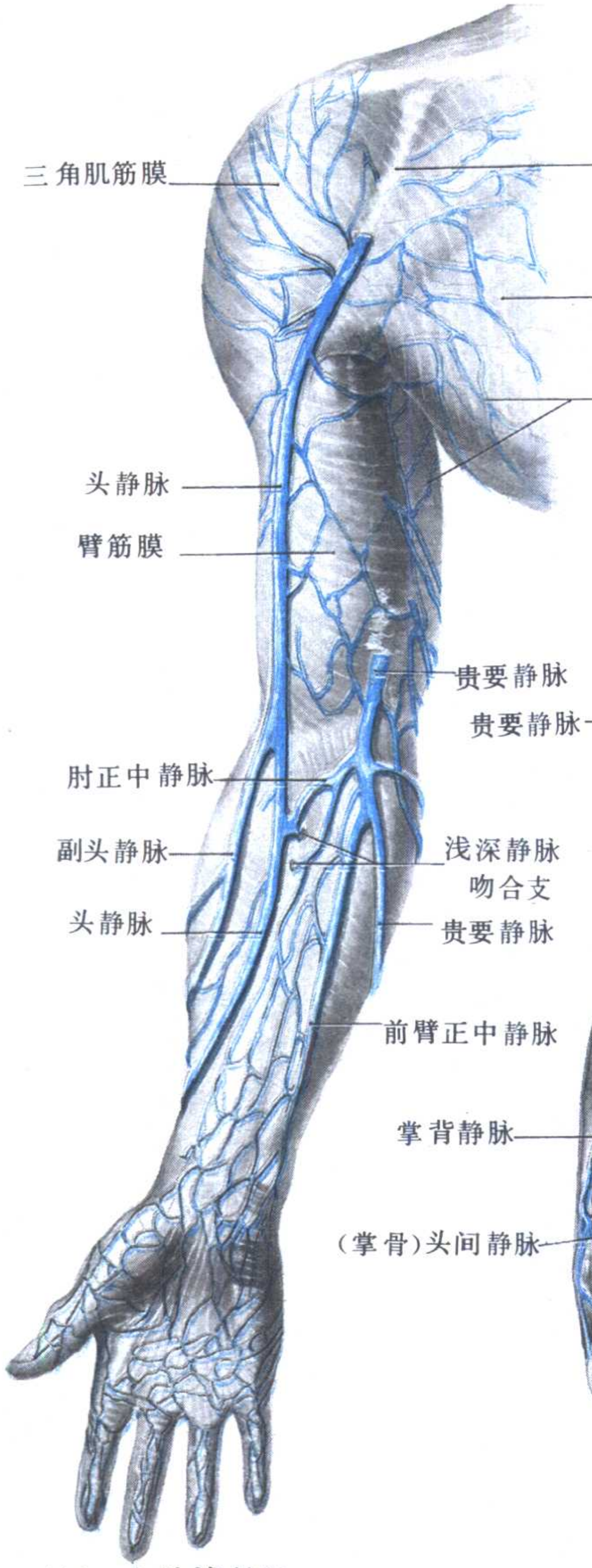
411．颈前部静脉


颞浅静脉
耳前静脉
眶上静脉
滑车上静脉
上睑静脉
颞中静脉
内眦静脉
鼻外静脉
枕静脉
下睑静脉
耳后静脉
面横静脉
上唇静脉
面静脉
腮腺支
下唇静脉
颈外静脉
颏下静脉

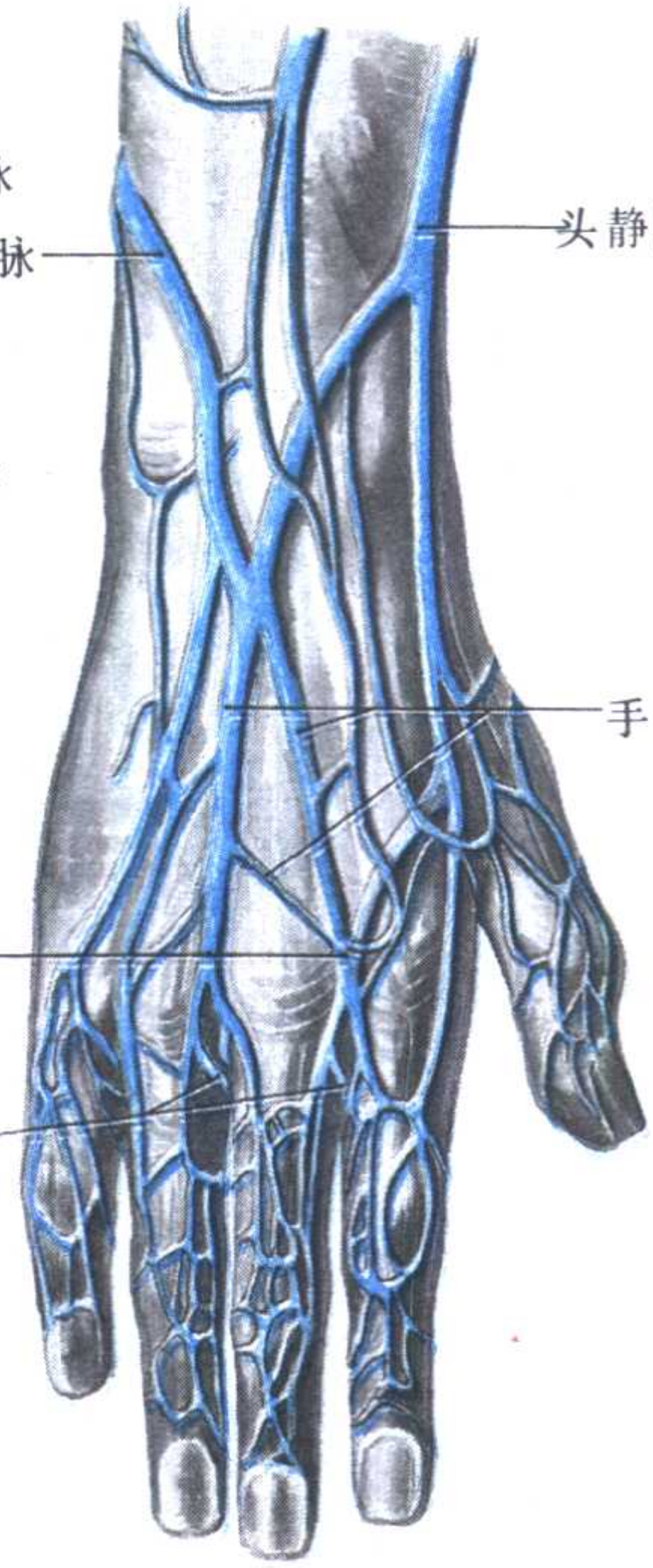
412. 头面部静脉　浅层


颞浅动脉
颞浅静脉
颞中静脉
颞　肌
面横静脉
眶上静脉
滑车上静脉
颞深静脉
内眦静脉
蝶腭静脉
鼻外静脉
外耳门
枕静脉
耳后静脉
上颌动脉
翼　丛
上颌静脉
颈外静脉
下颌后静脉
颈内静脉
面深静脉
腮腺管
下牙槽静脉
面静脉
颏静脉
颏下静脉
下颌下腺
颈总动脉
颈前静脉

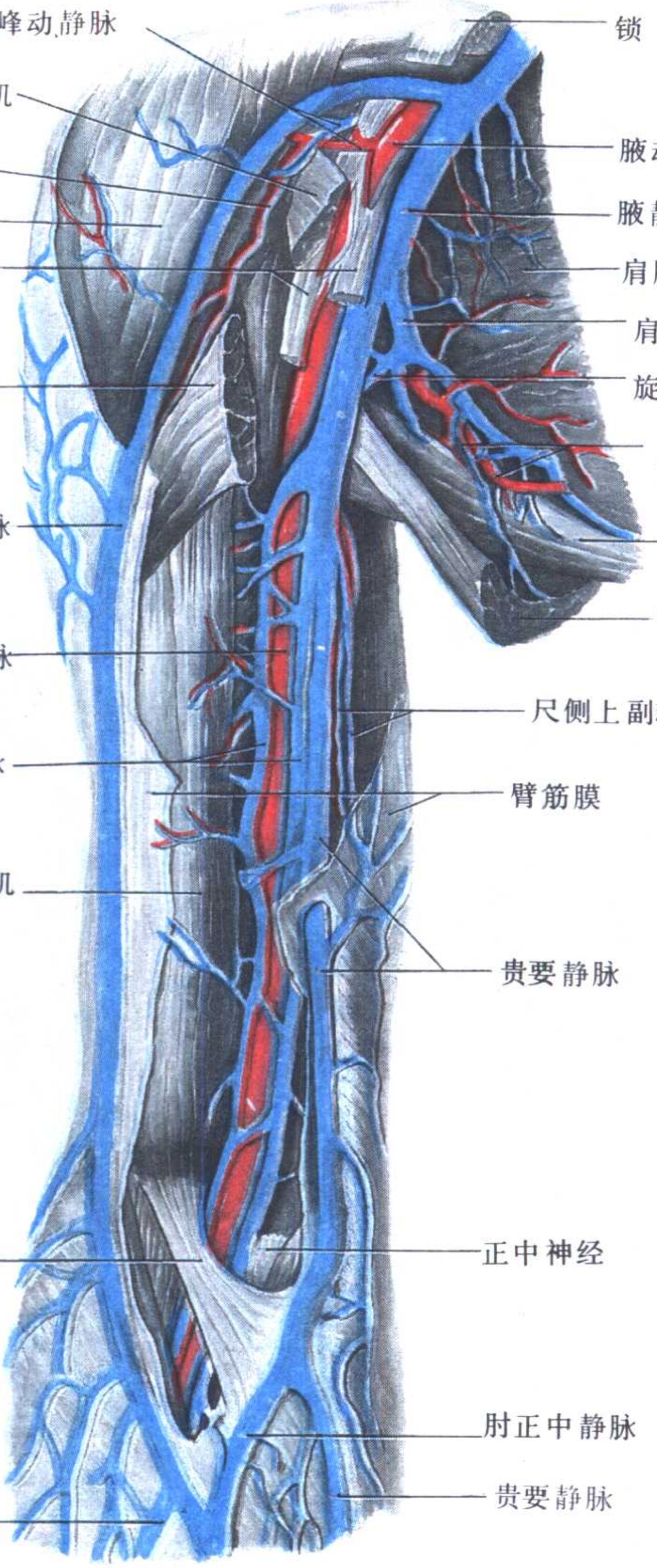
413. 头面部静脉　深层



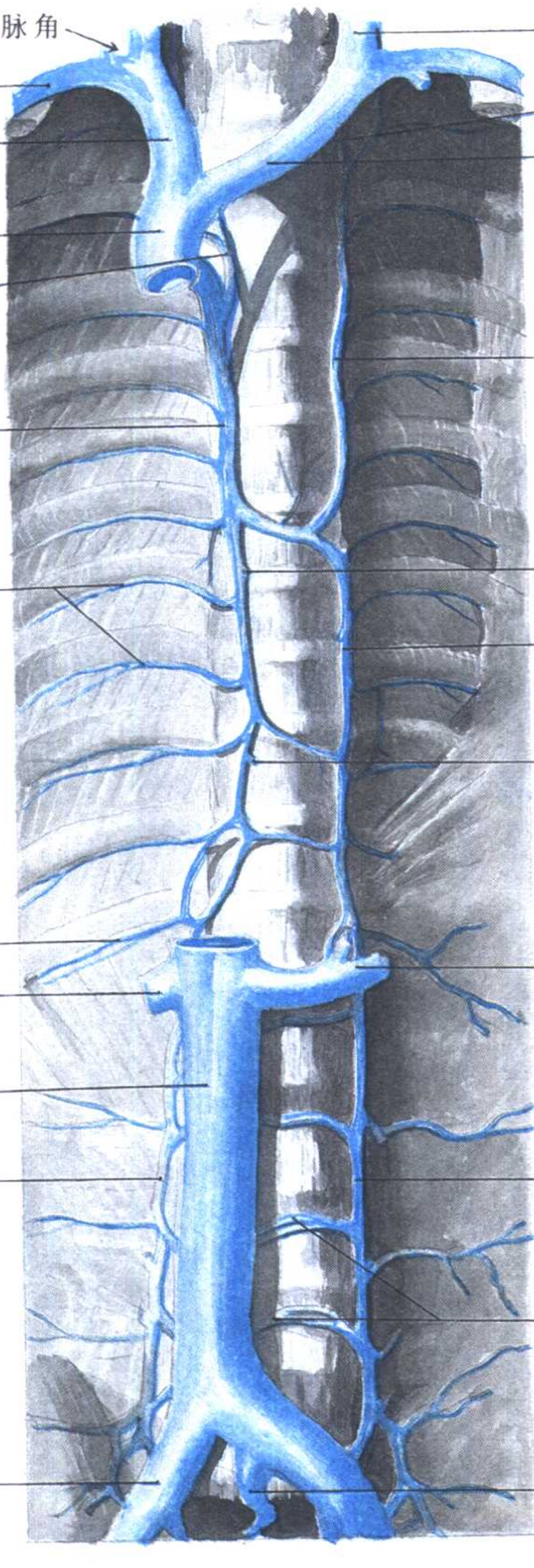
414. 上肢浅静脉



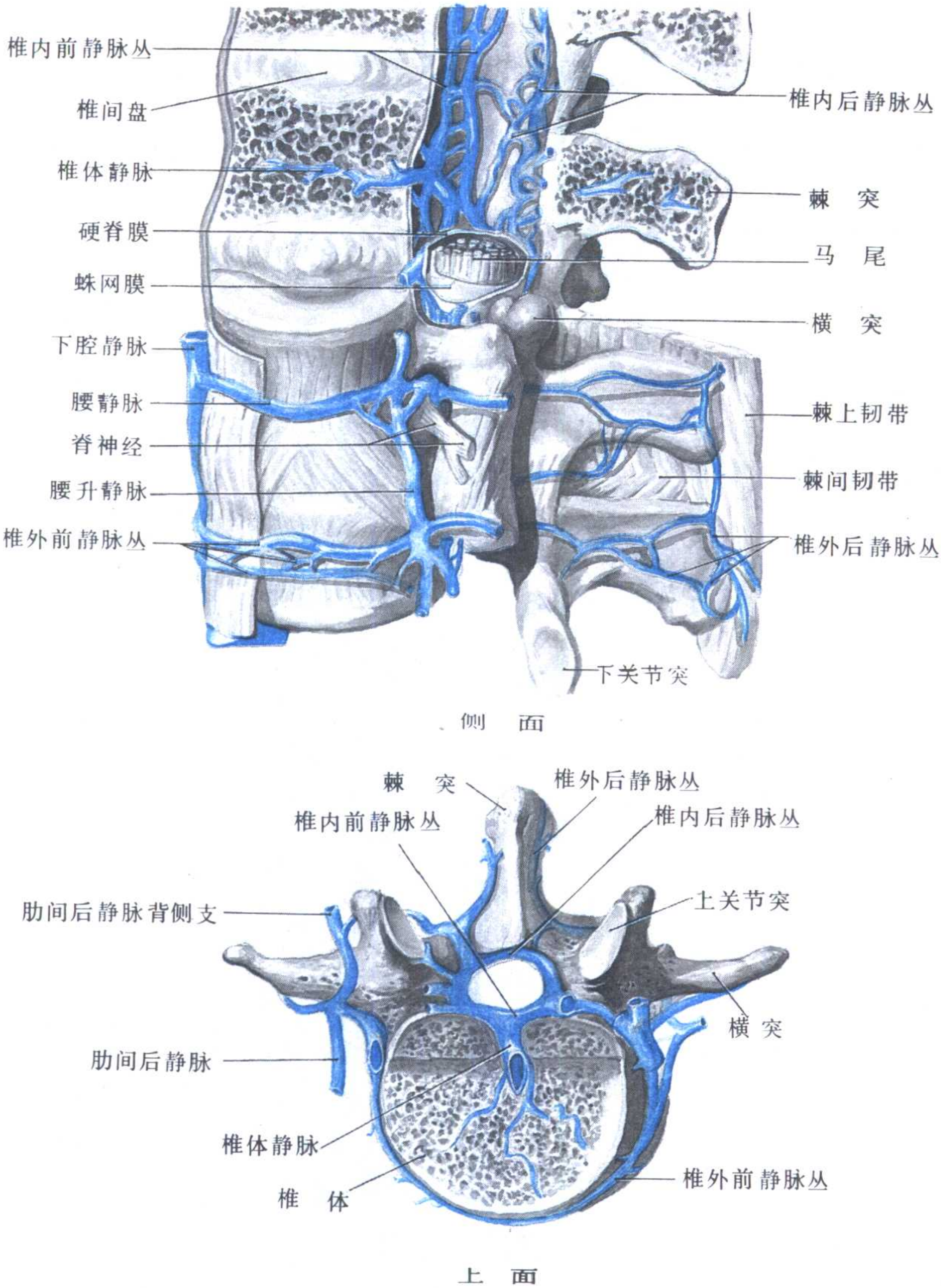
415. 手背静脉


胸肩峰动静脉
胸小肌
三角肌支
三角肌
臂丛
胸大肌
头静脉
肱动脉
肱静脉
肱二头肌
肱二头肌腱膜
头静脉
锁骨
腋动脉
腋静脉
肩胛下肌
肩胛下静脉
旋肩胛静脉
胸背动静脉
大圆肌
背阔肌
尺侧上副动静脉
臂筋膜
贵要静脉
正中神经
肘正中静脉
贵要静脉

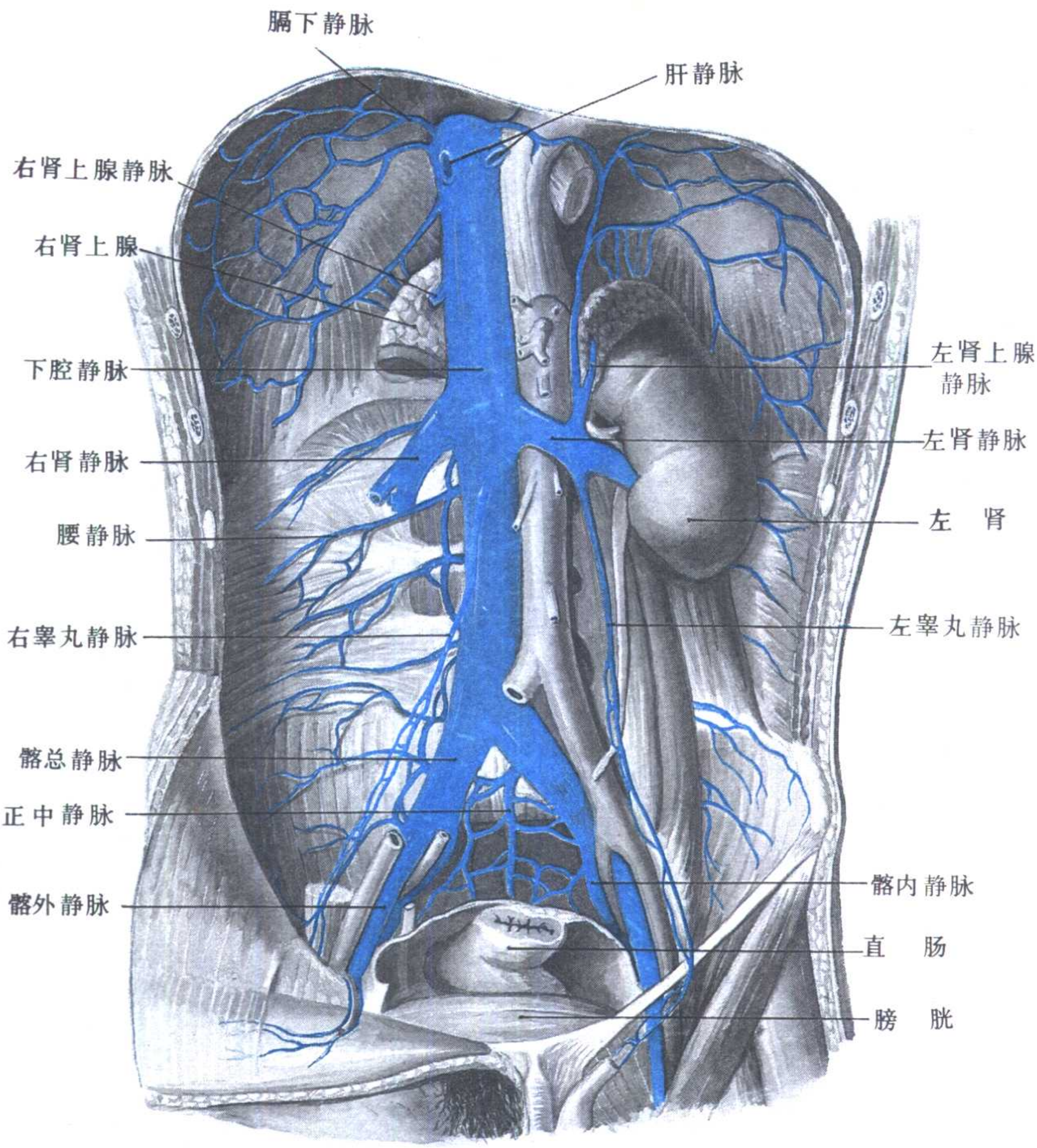
416. 臂部的静脉　前面



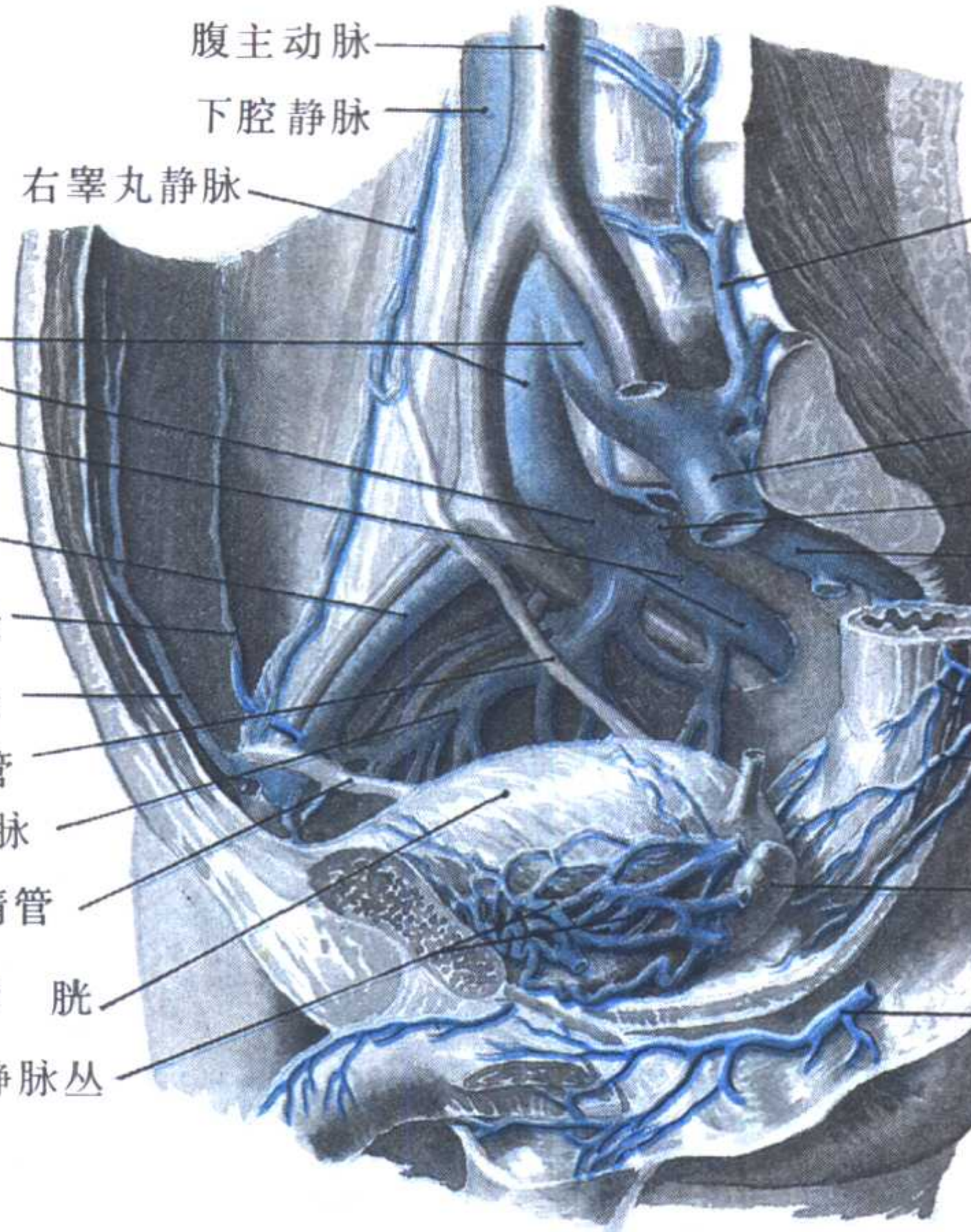
417. 奇静脉与上下腔静脉


椎内前静脉丛
椎间盘
椎体静脉
硬脊膜
蛛网膜
下腔静脉
腰静脉
脊神经
腰升静脉
椎外前静脉丛
椎内后静脉丛
棘　突
马　尾
横　突
棘上韧带
棘间韧带
椎外后静脉丛
下关节突
侧　面
棘　突
椎外后静脉丛
椎内前静脉丛
椎内后静脉丛
肋间后静脉背侧支
上关节突
横突
肋间后静脉
椎体静脉
椎　体
椎外前静脉丛
上　面

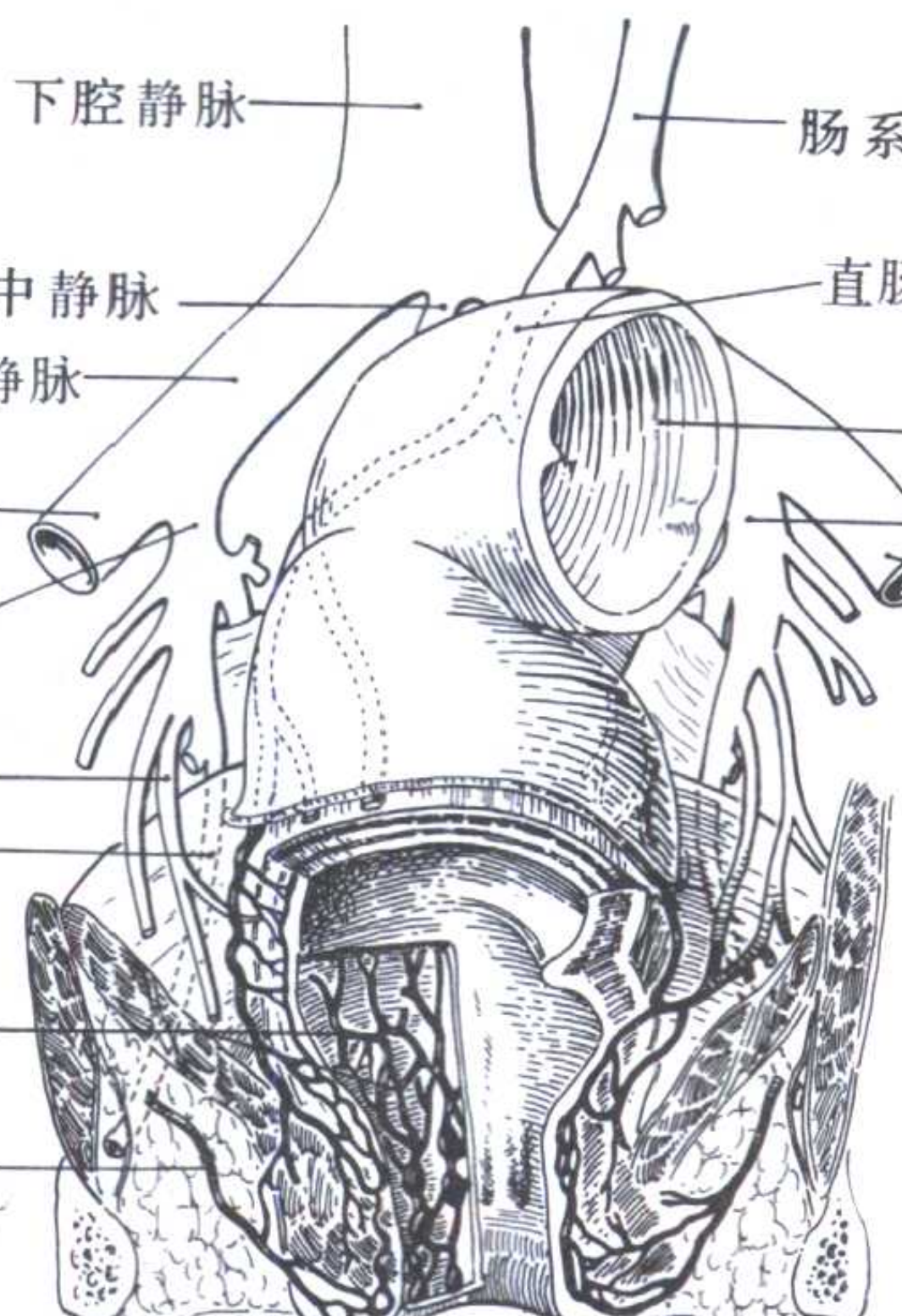
418. 椎静脉丛



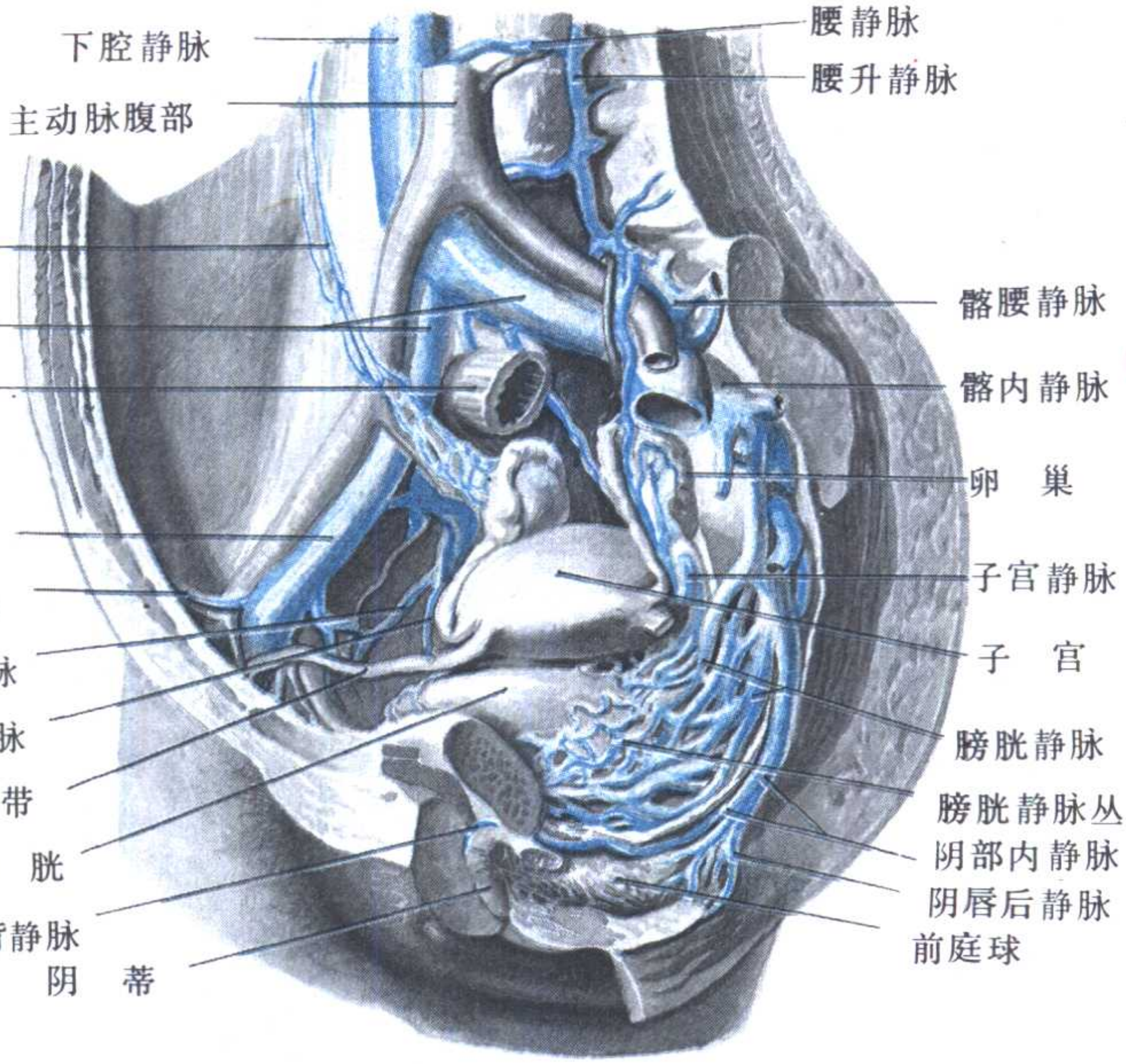
419．下腔静脉及其属支



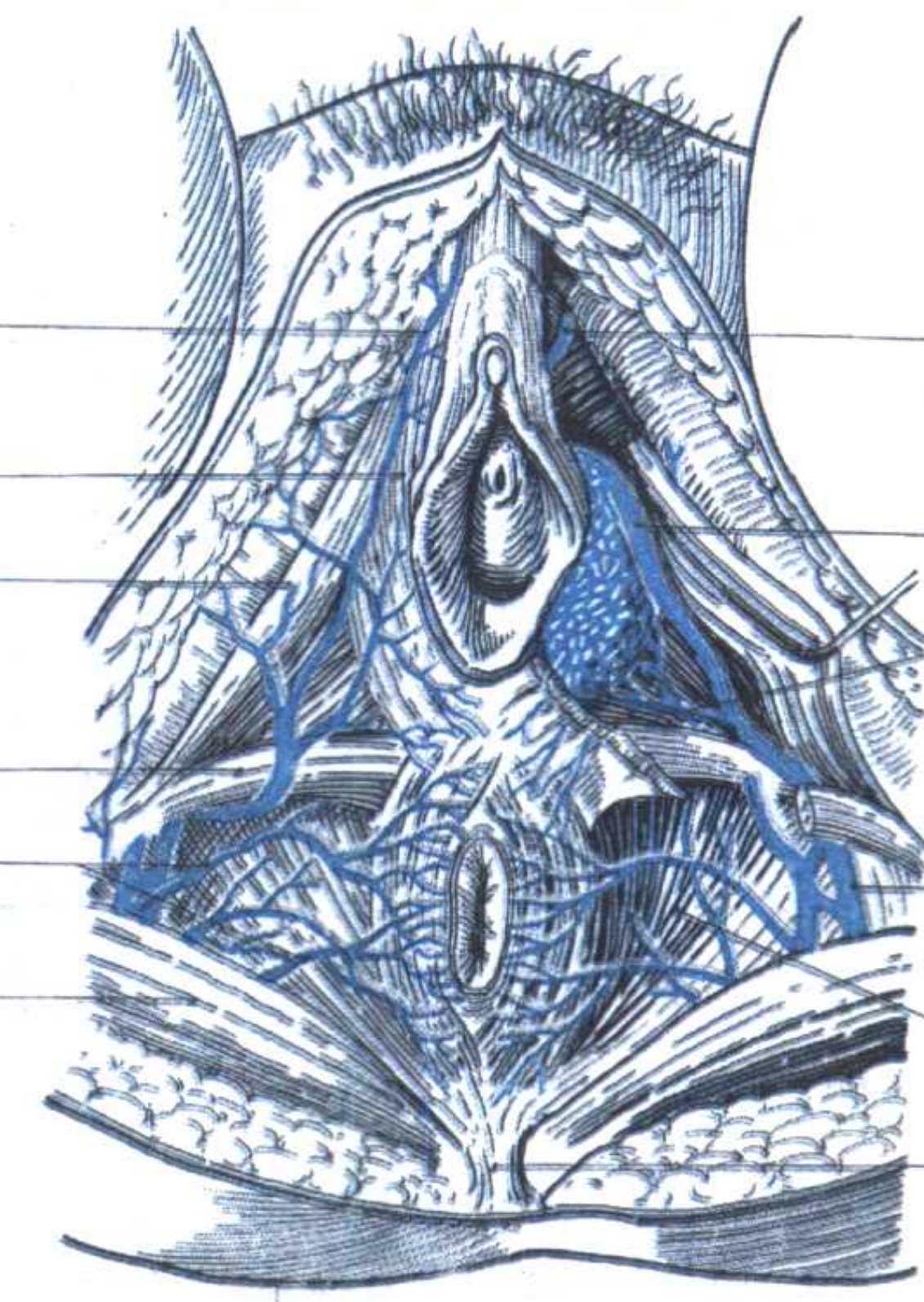
420．男性盆腔静脉



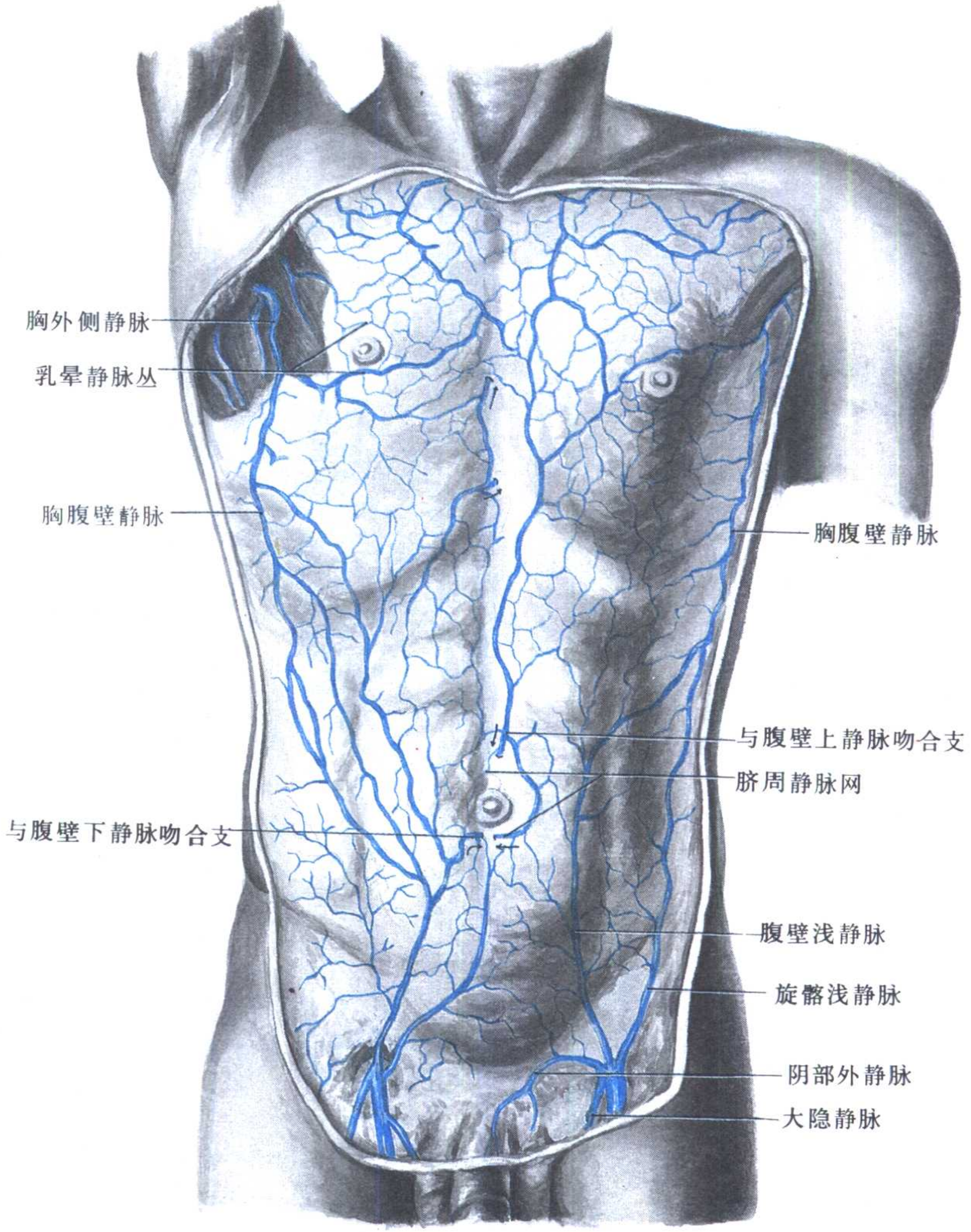
421．直肠静脉丛



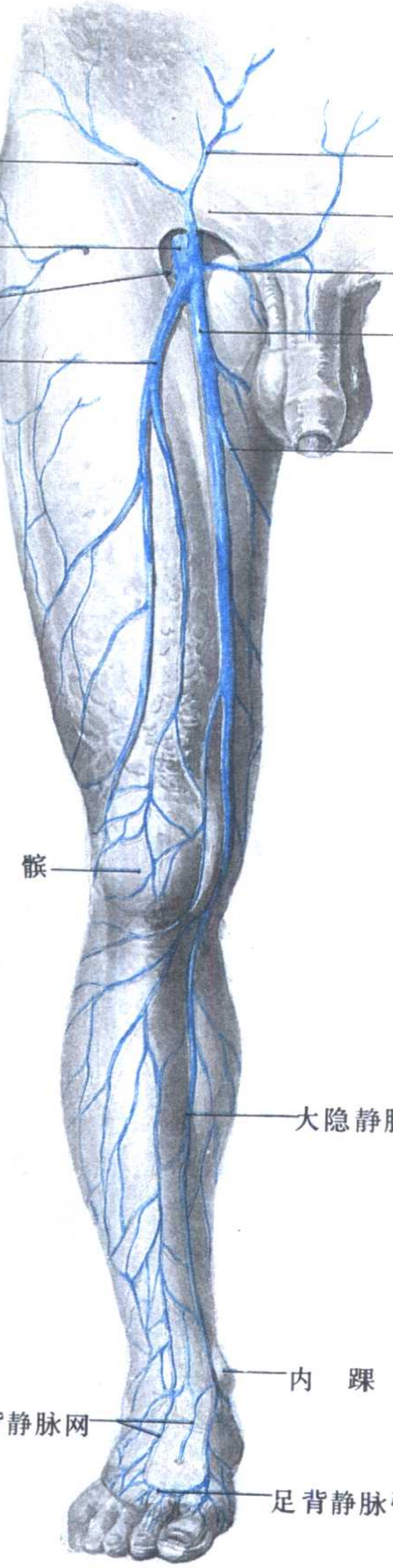
422. 女性盆腔静脉



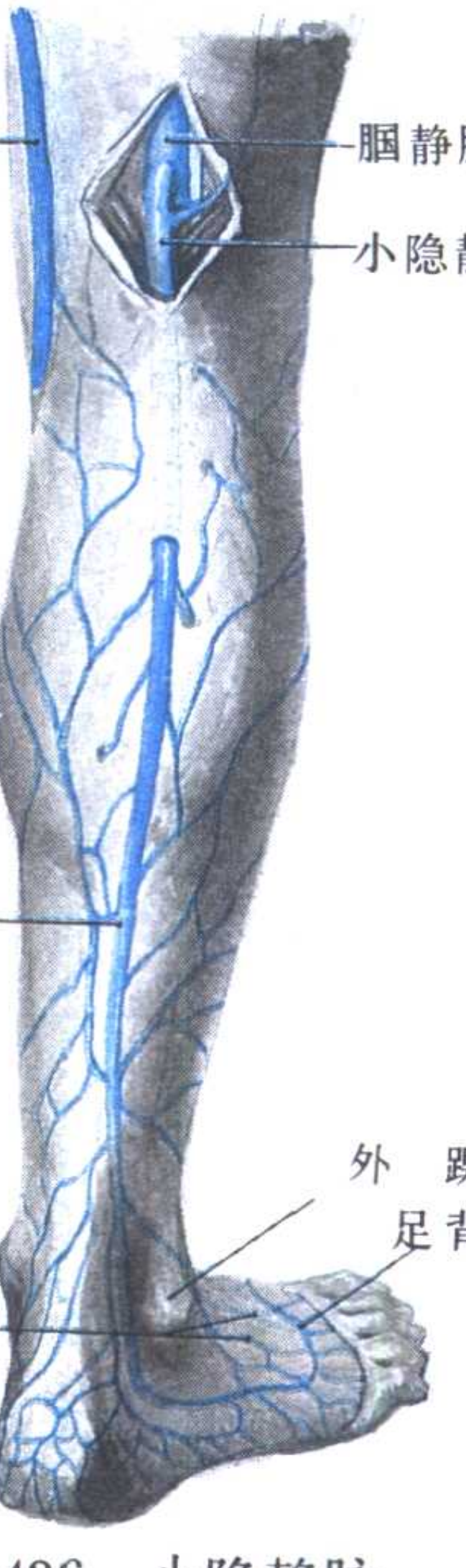
423. 女会阴静脉


胸外侧静脉
乳晕静脉丛
胸腹壁静脉
胸腹壁静脉
与腹壁上静脉吻合支
脐周静脉网
与腹壁下静脉吻合支
腹壁浅静脉
旋髂浅静脉
阴部外静脉
大隐静脉

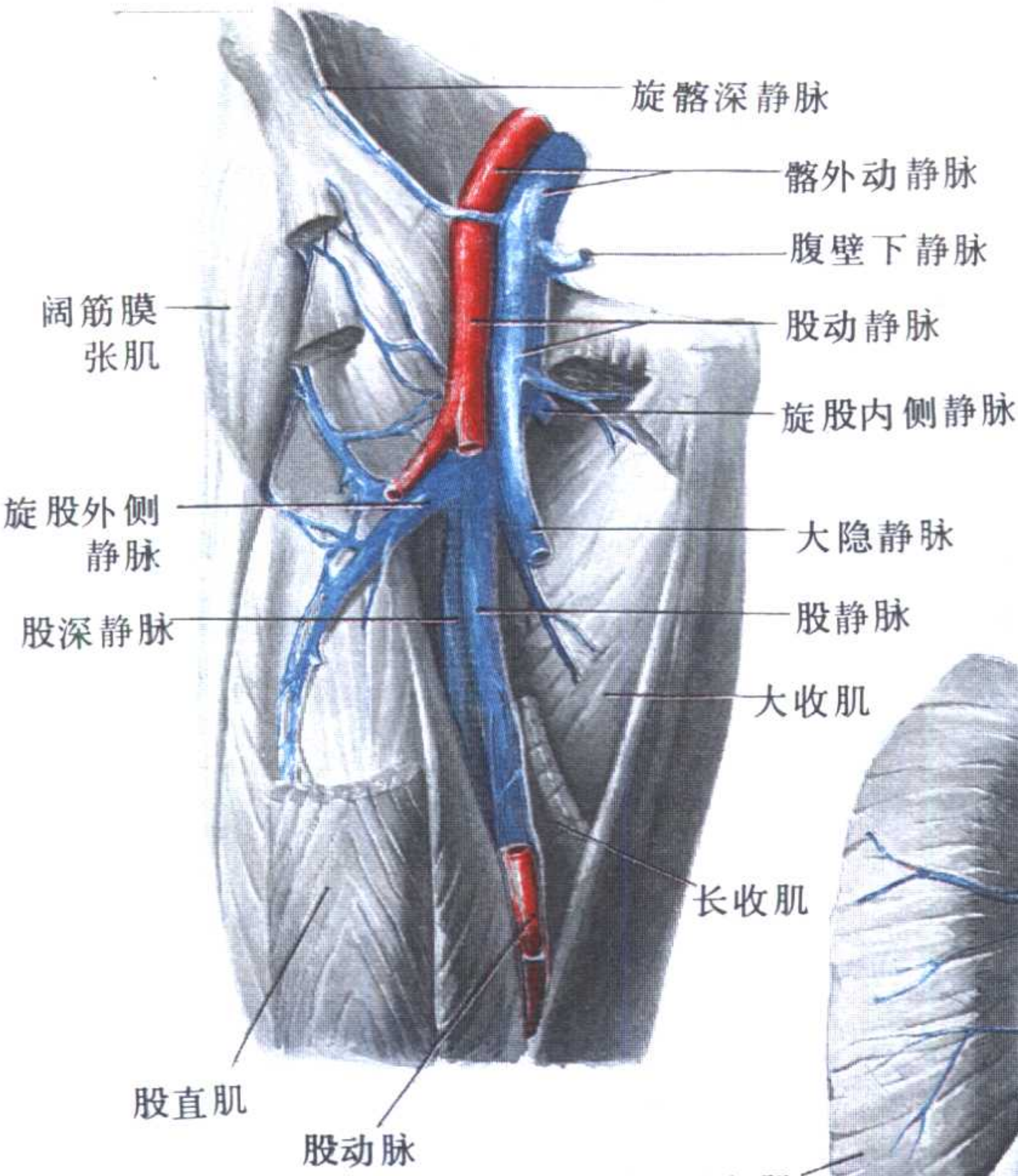
424. 胸腹壁的浅静脉



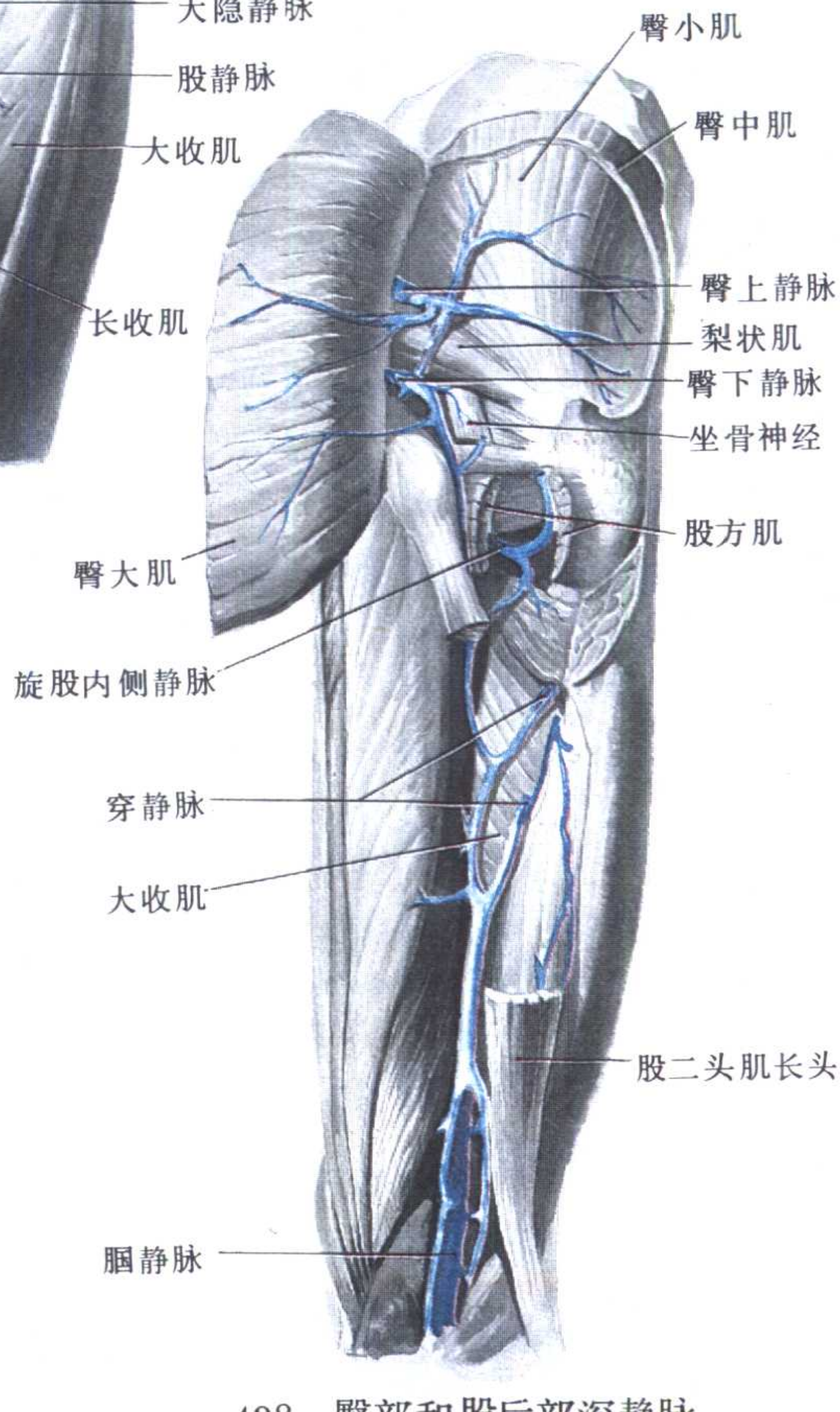
425. 大隐静脉及其属支



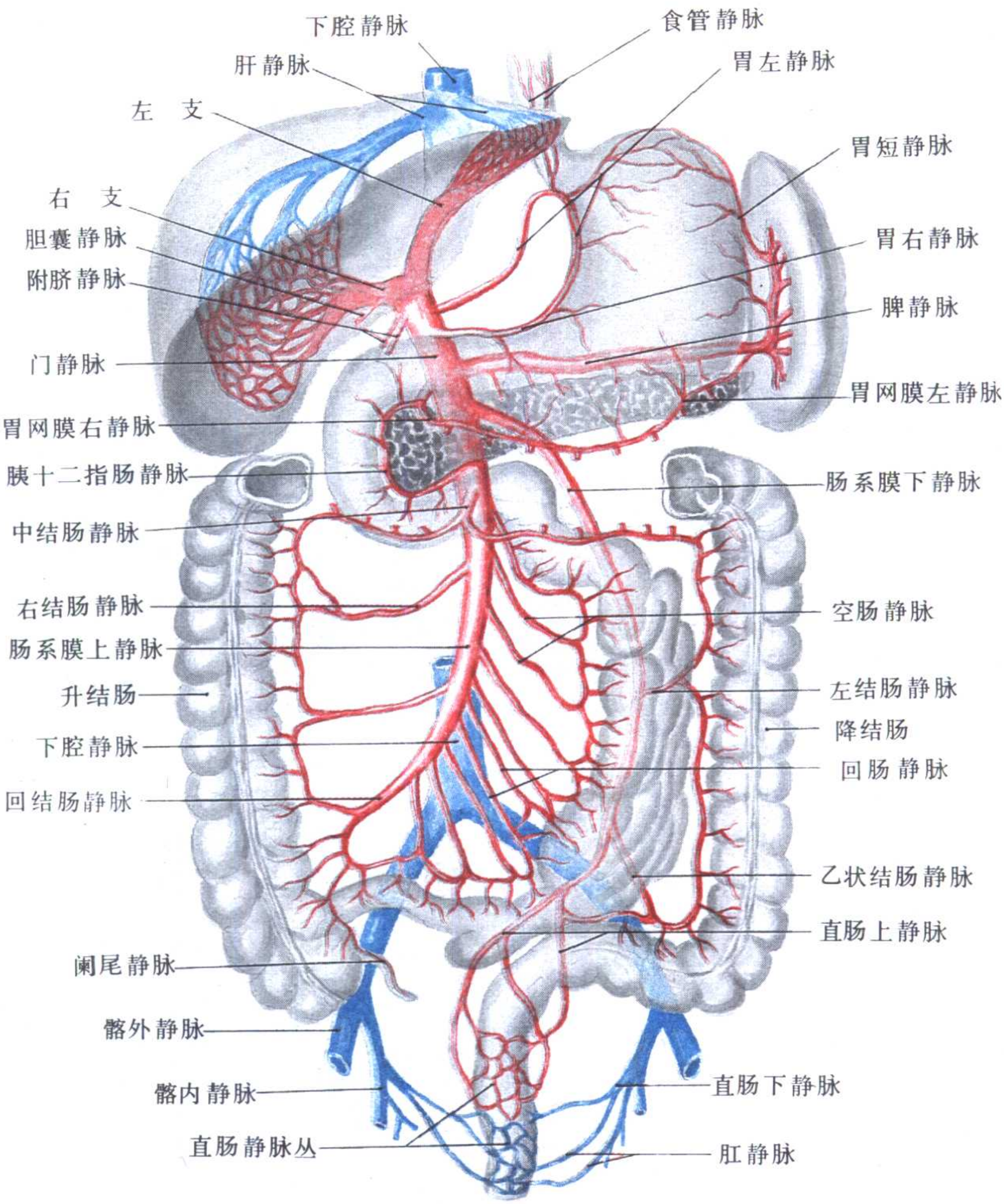
426. 小隐静脉



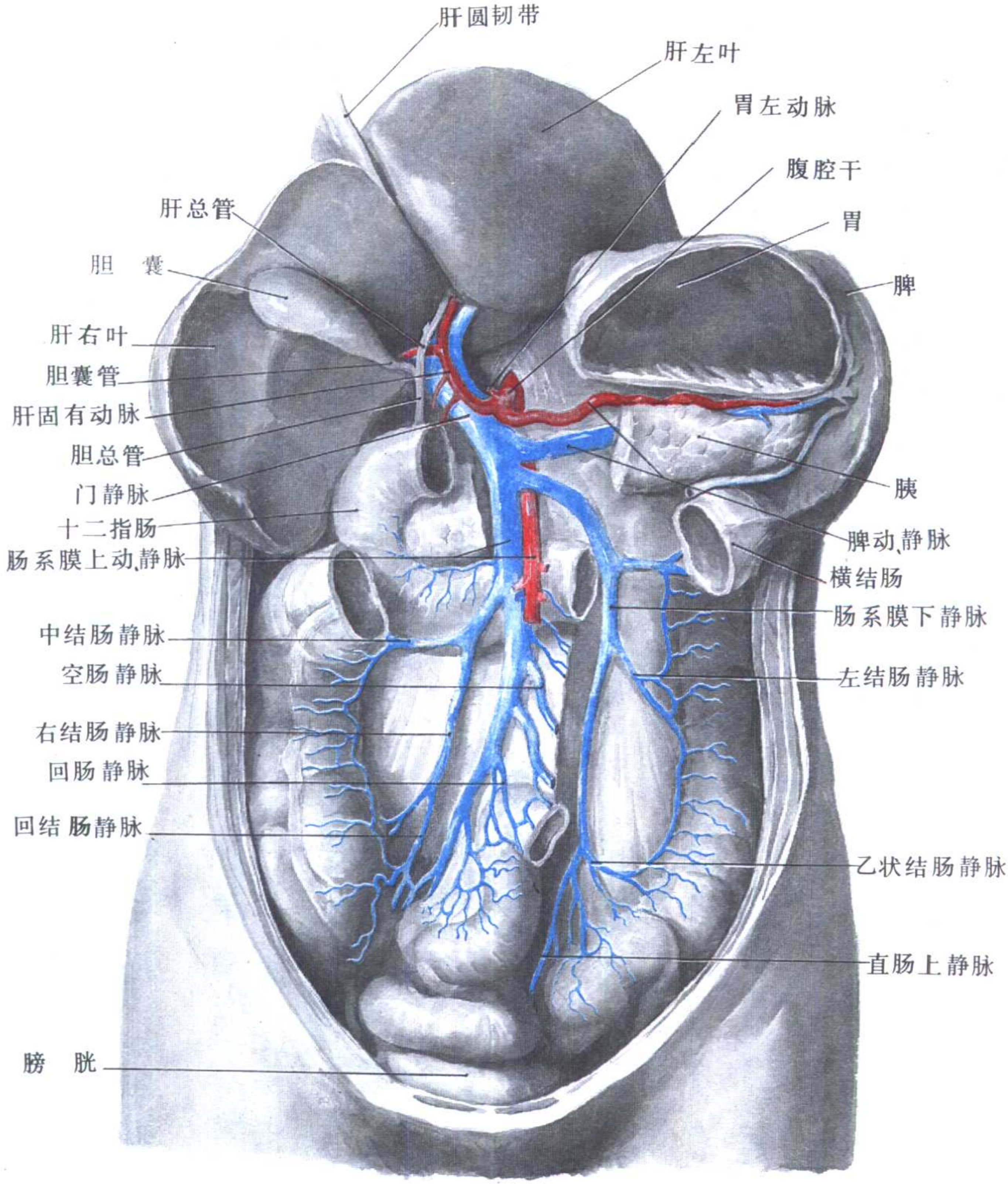
427. 股前部深静脉



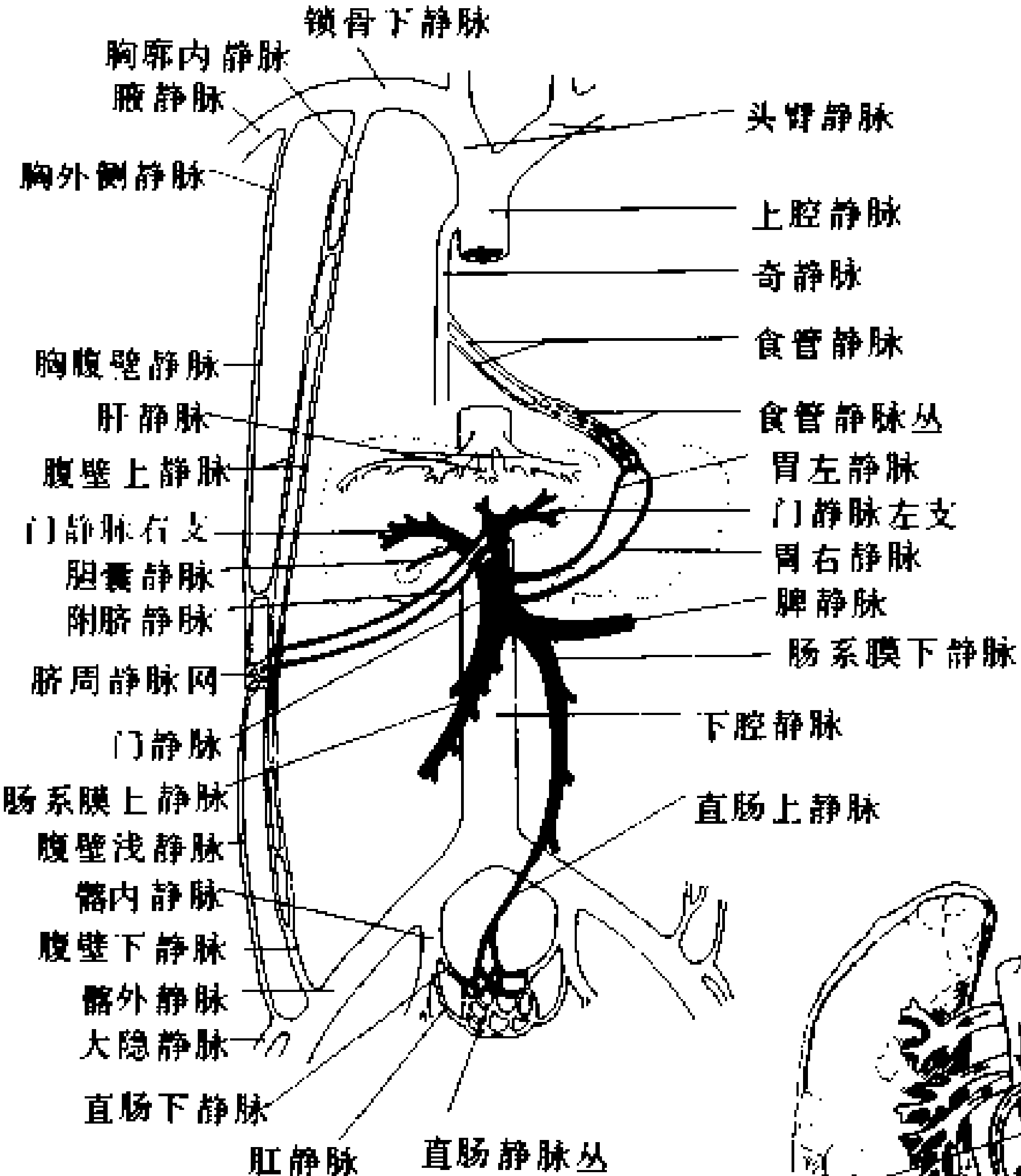
428. 臀部和股后部深静脉



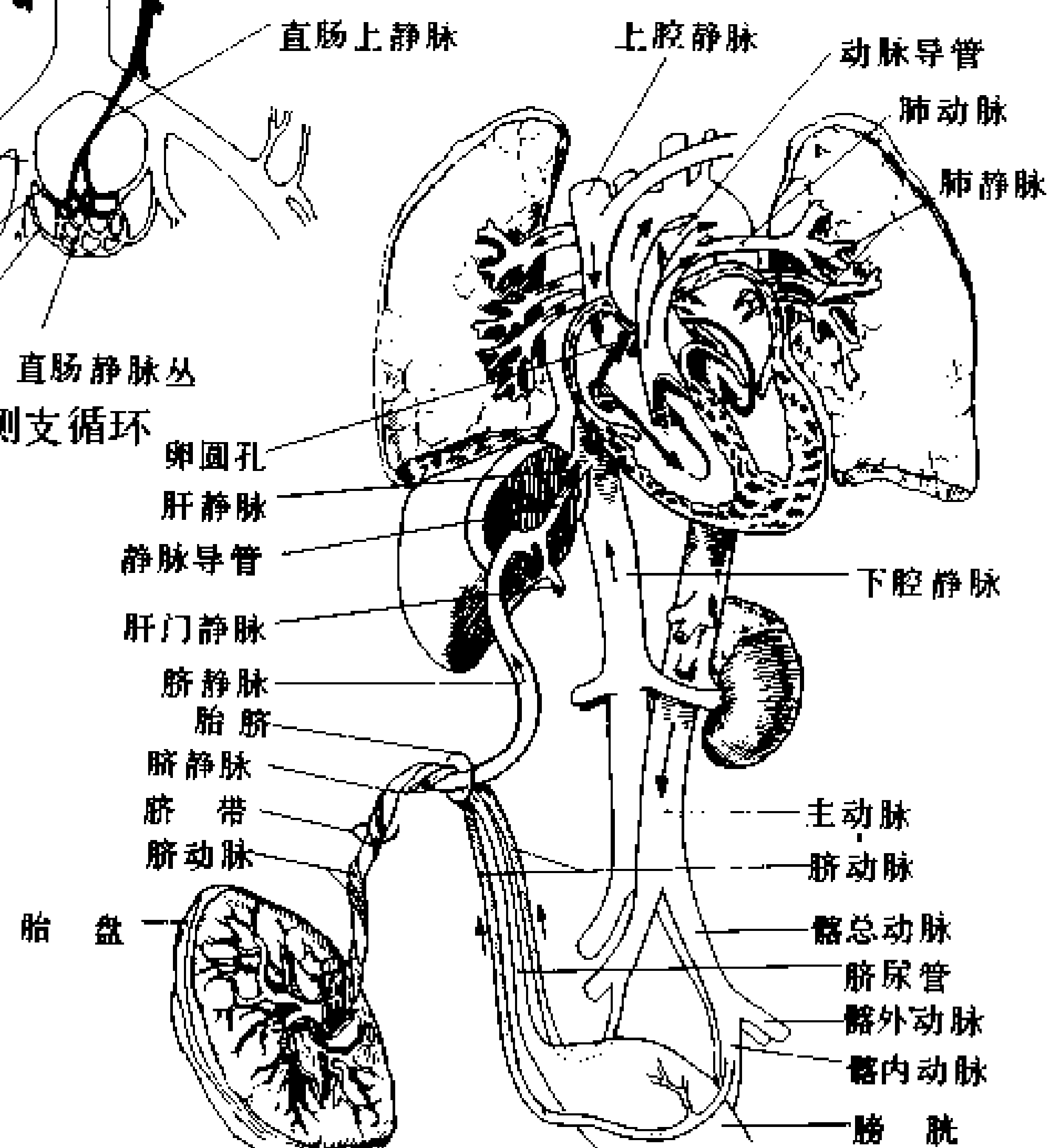
429. 门静脉及其属支模式图



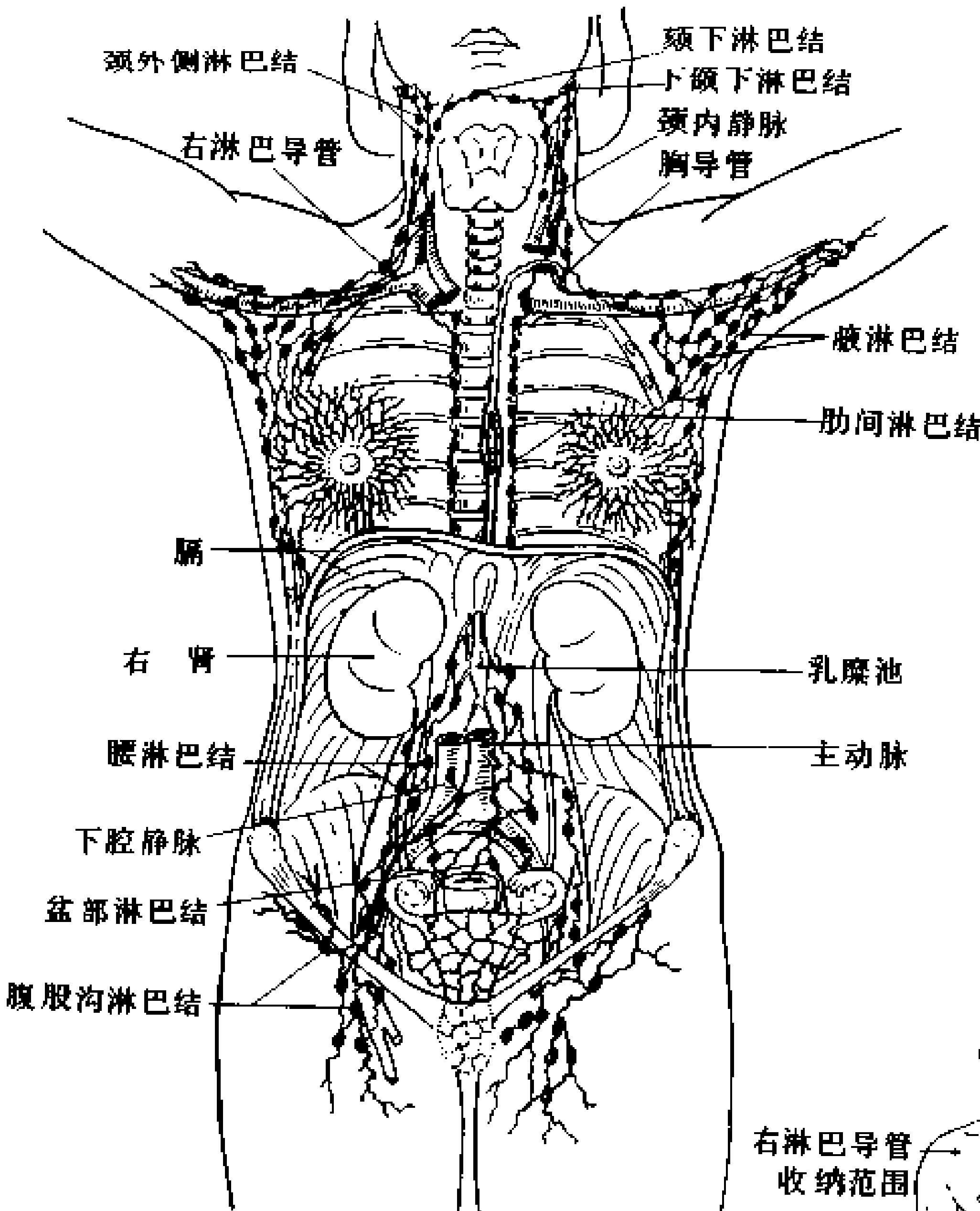
430. 门静脉的合成及属支



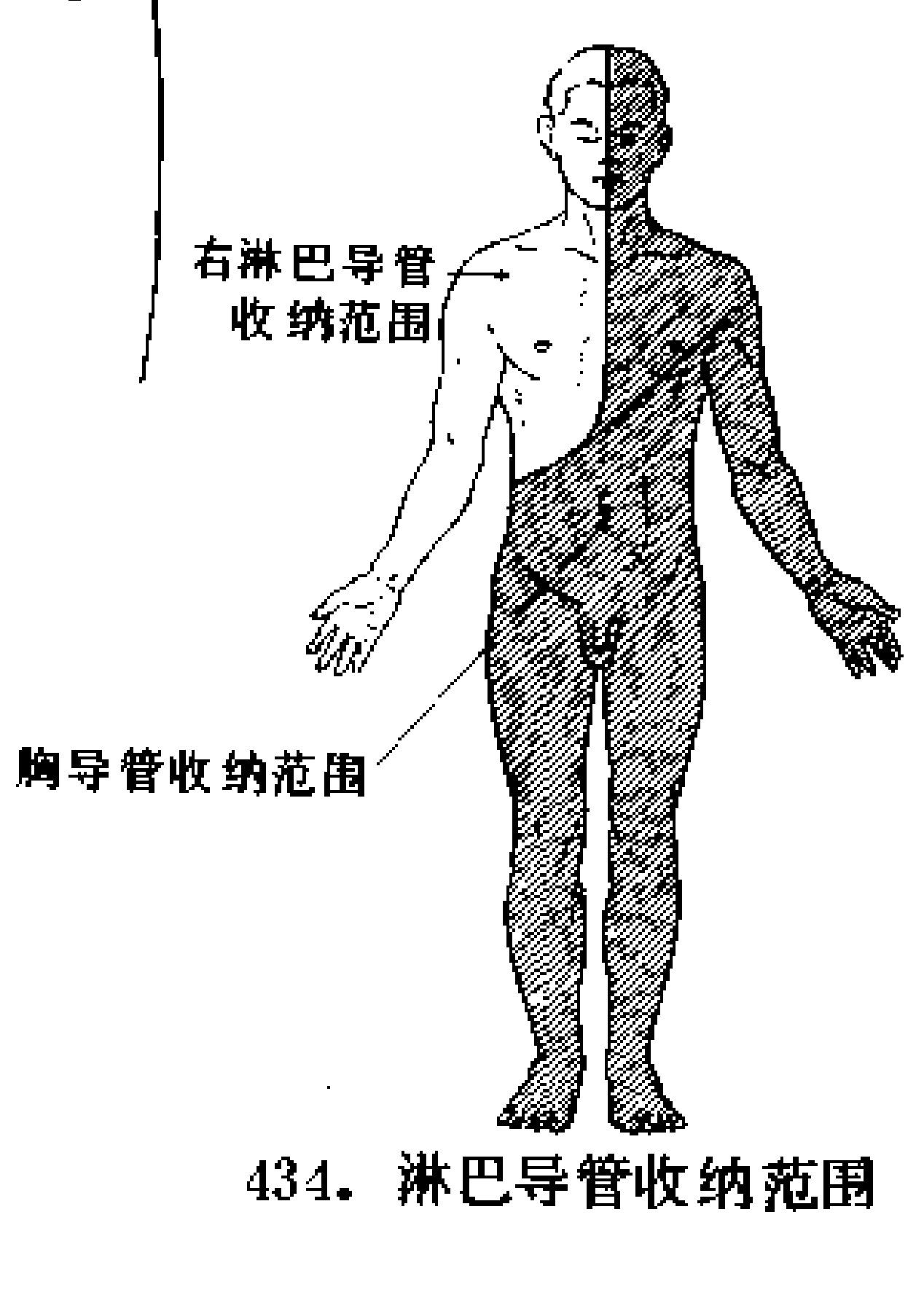
431. 门静脉系的侧支循环



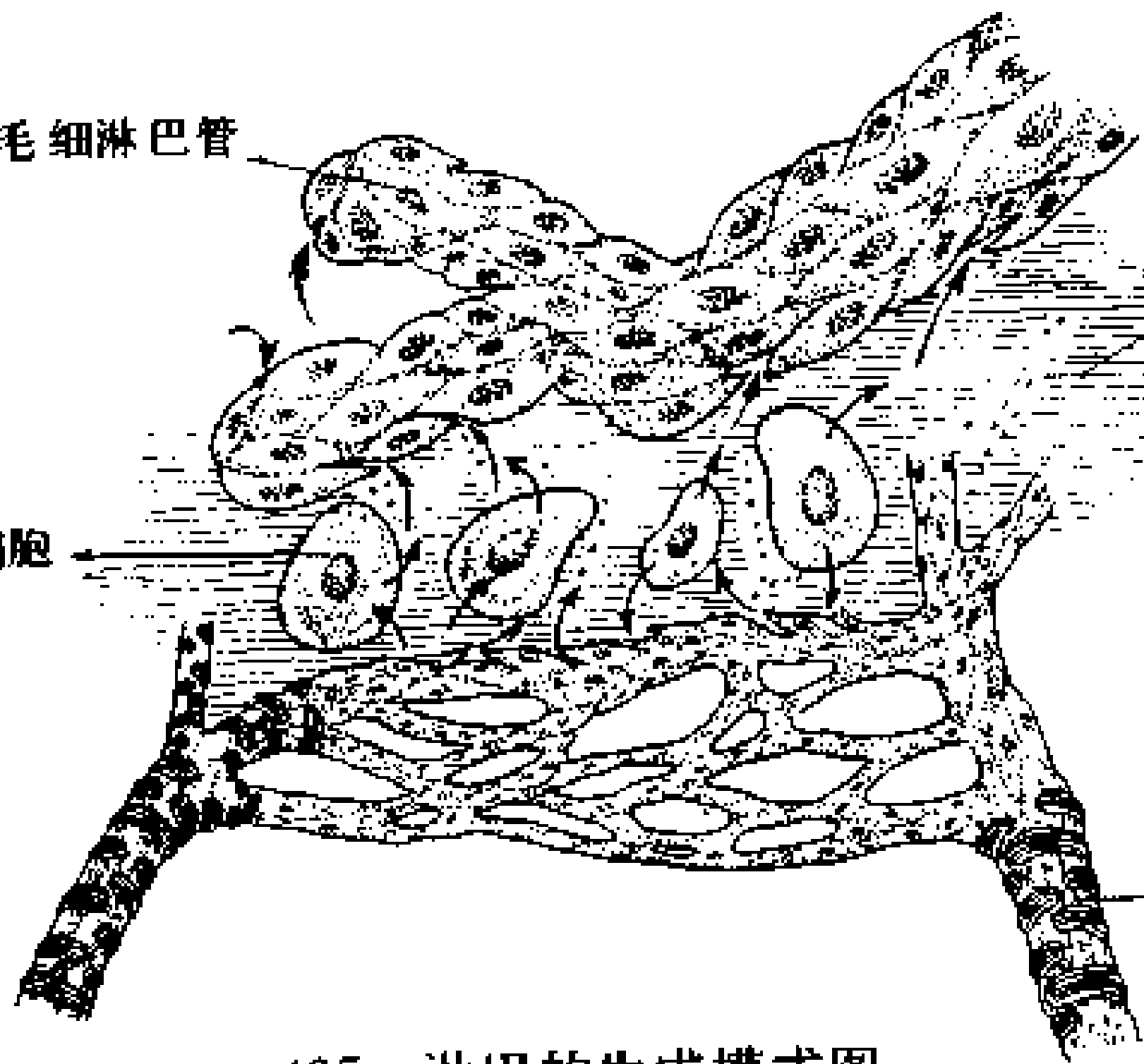
432. 胎血循环



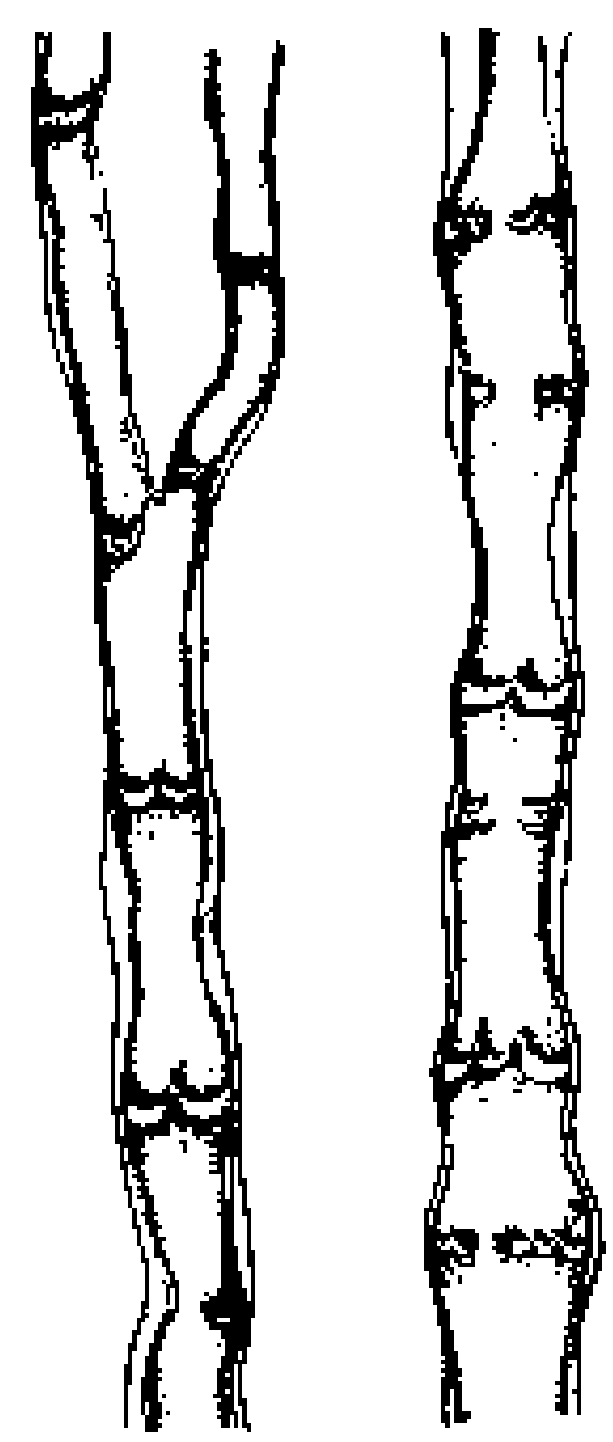
433. 淋巴系概观



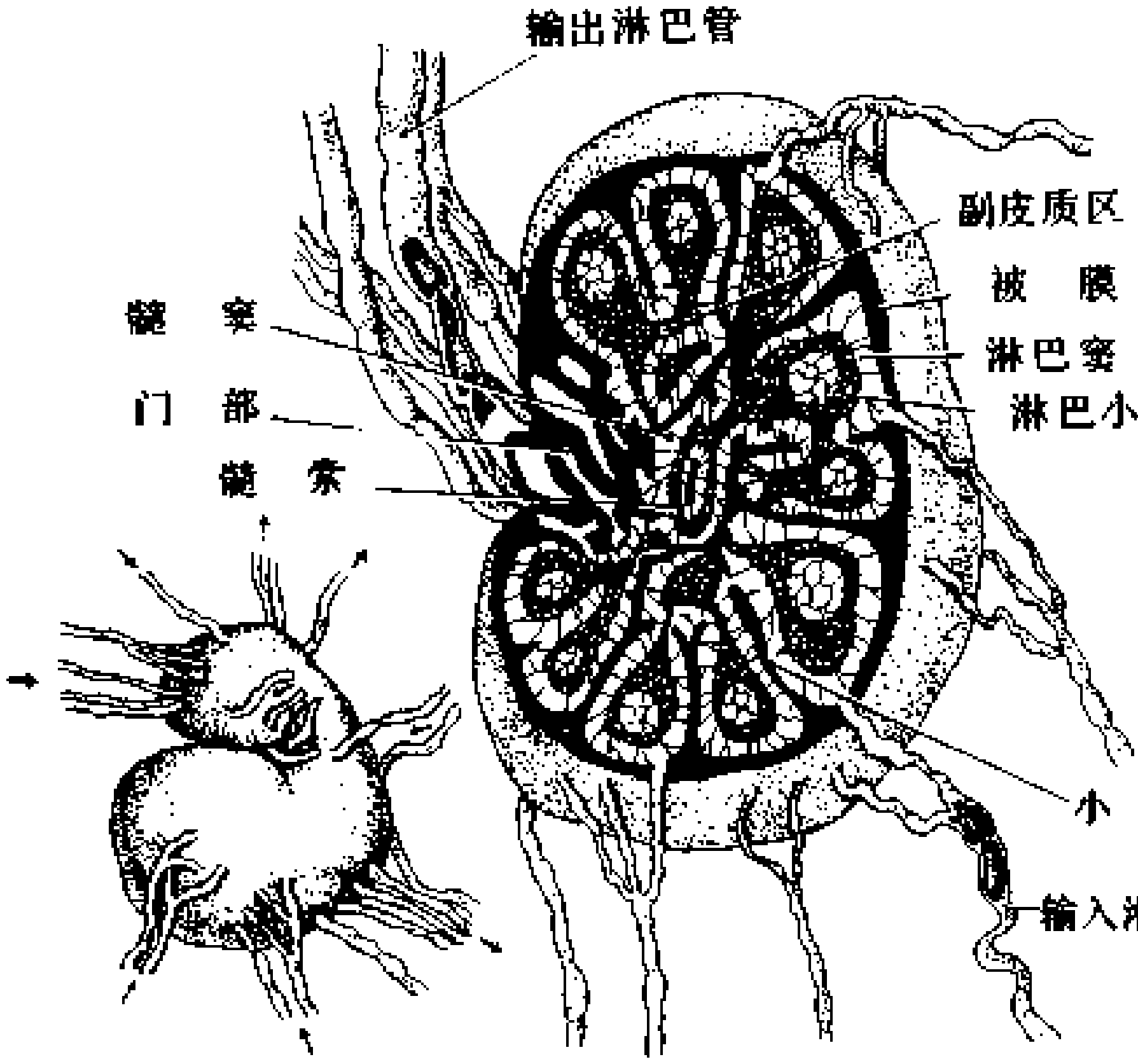
434. 淋巴导管收纳范围



435．淋巴的生成模式图



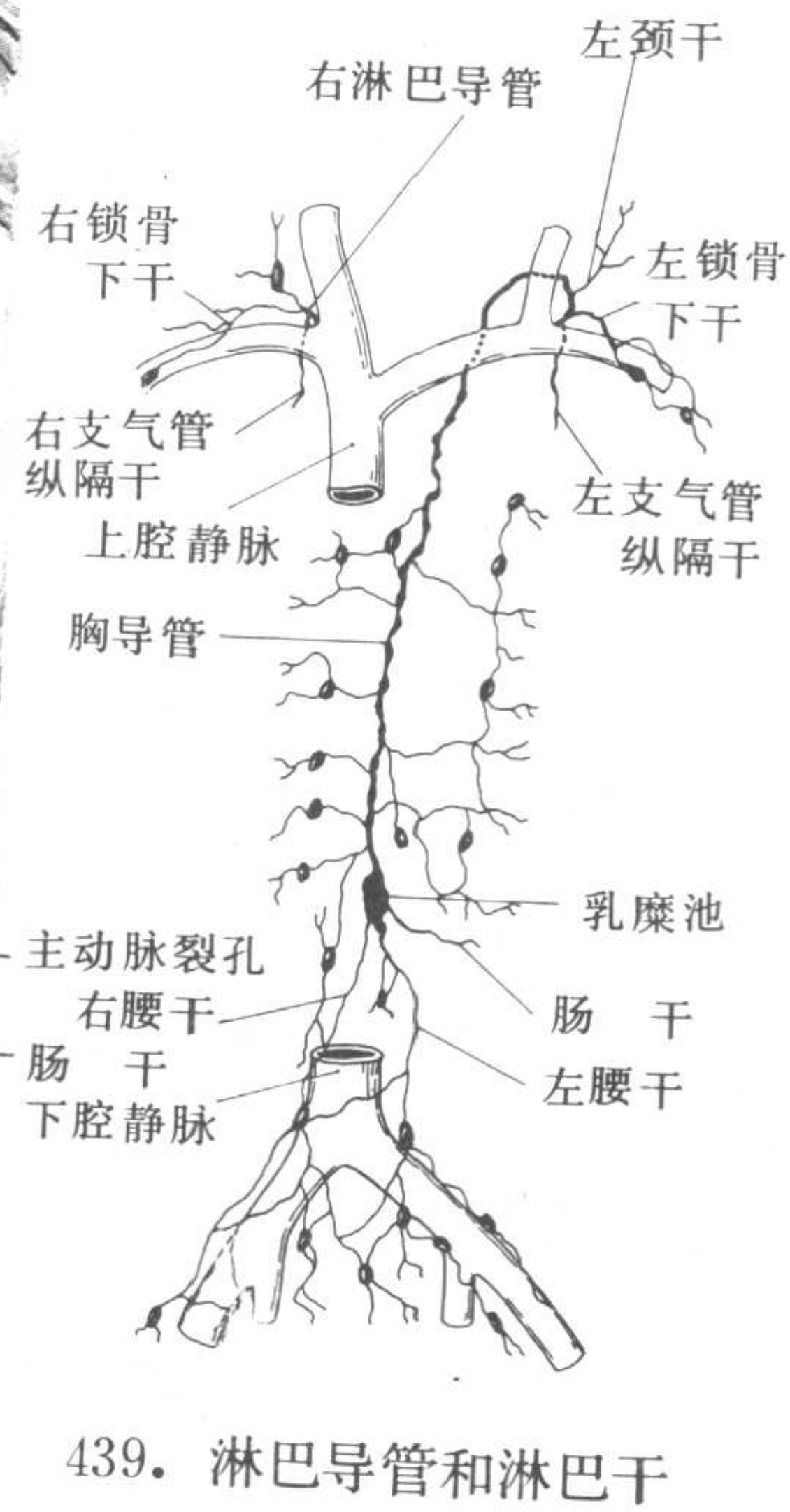
436．淋巴管瓣膜



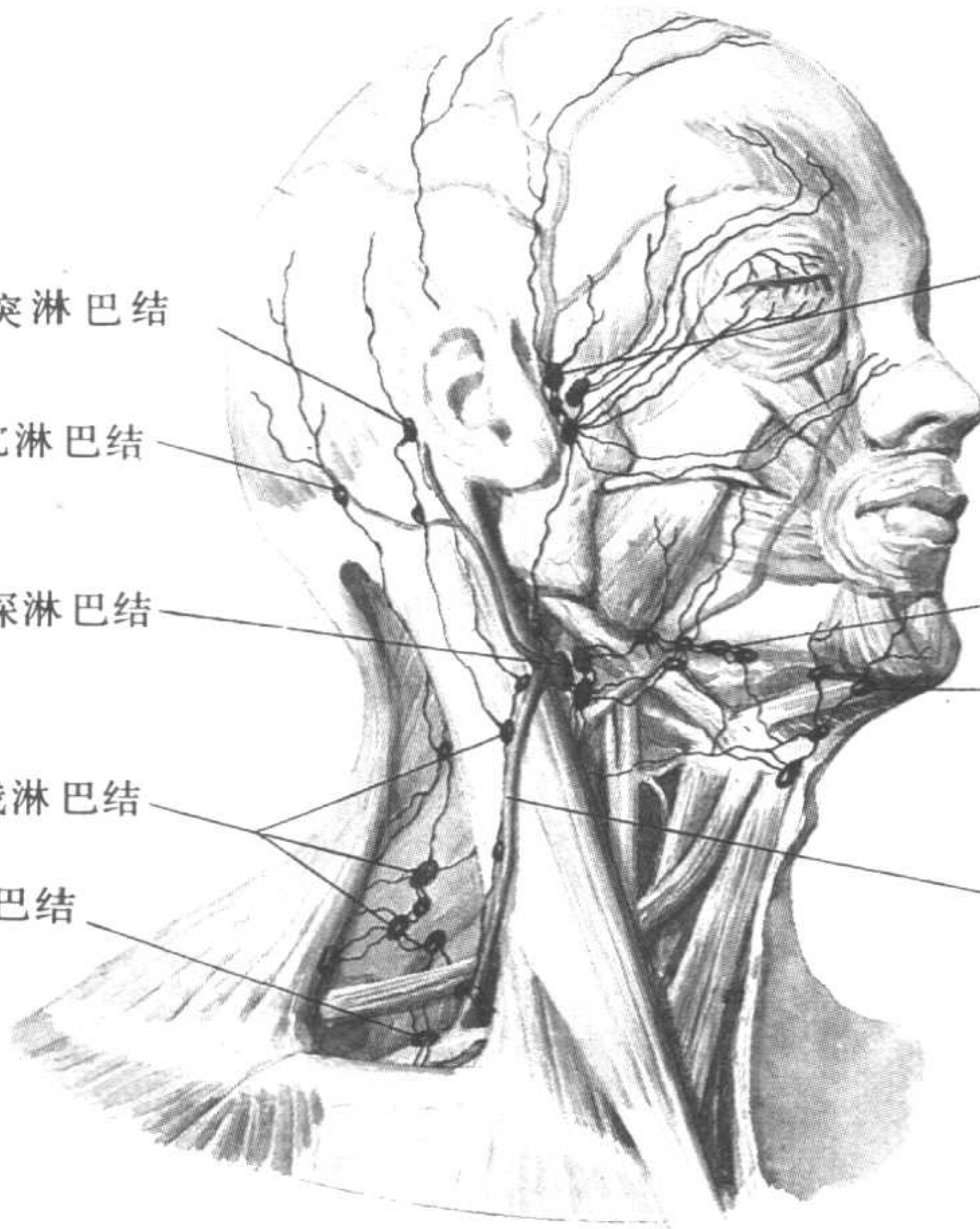
437．淋巴结



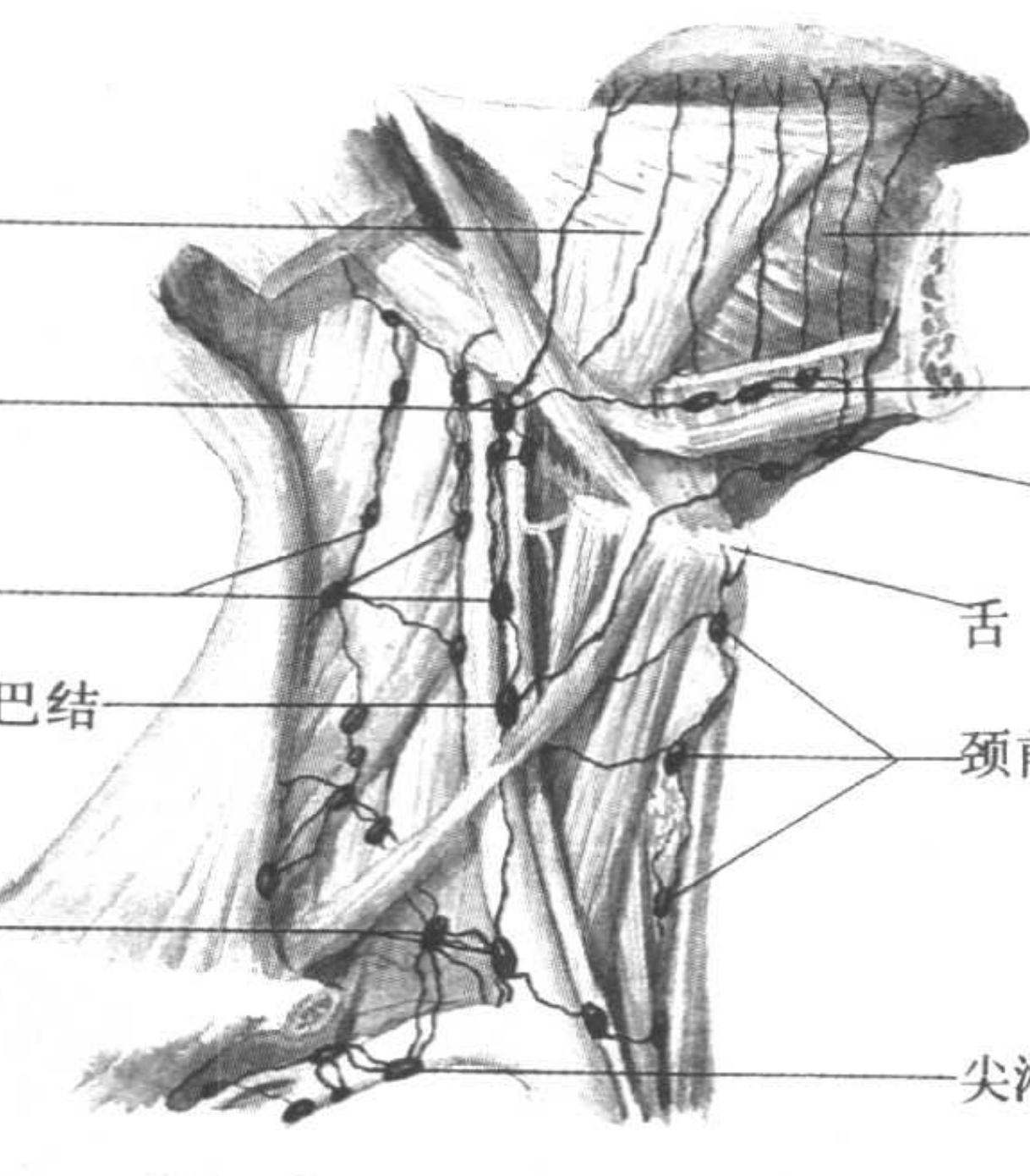
438. 胸导管和右淋巴导管



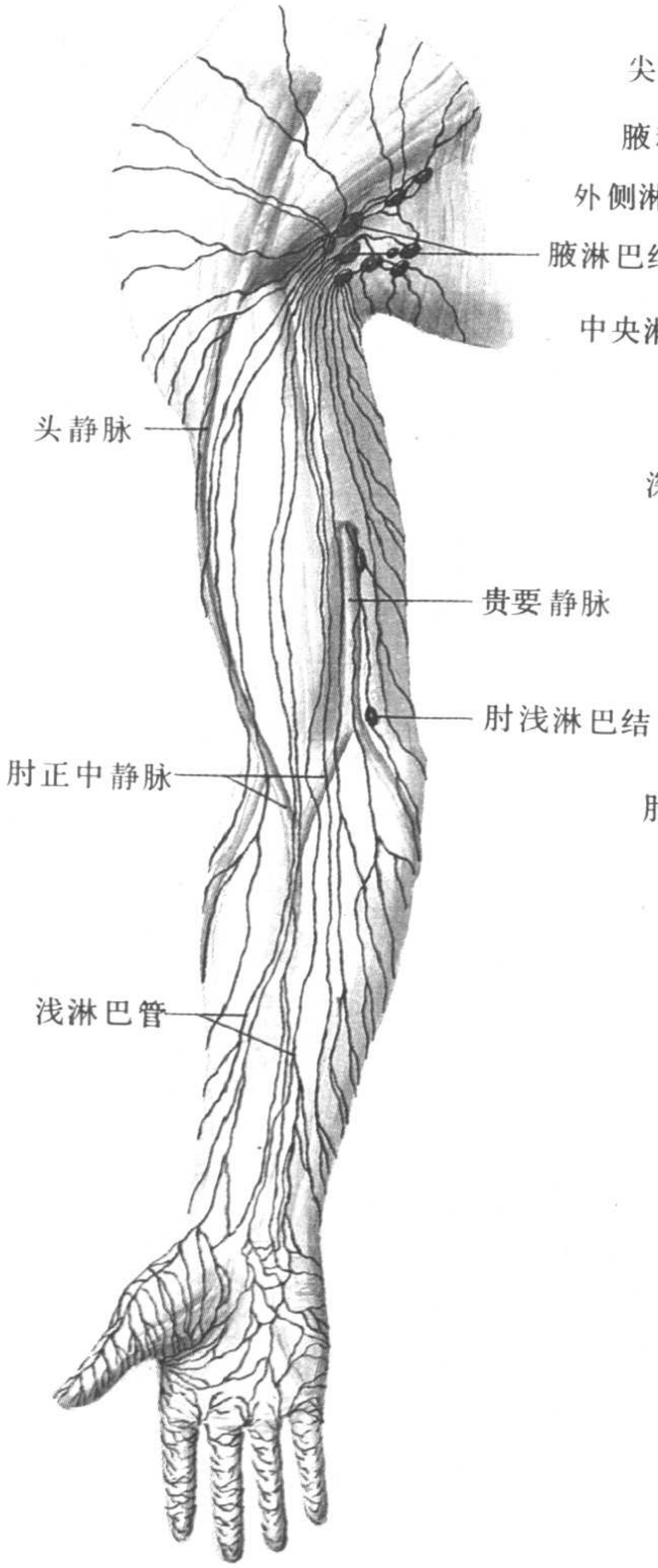
439. 淋巴导管和淋巴干



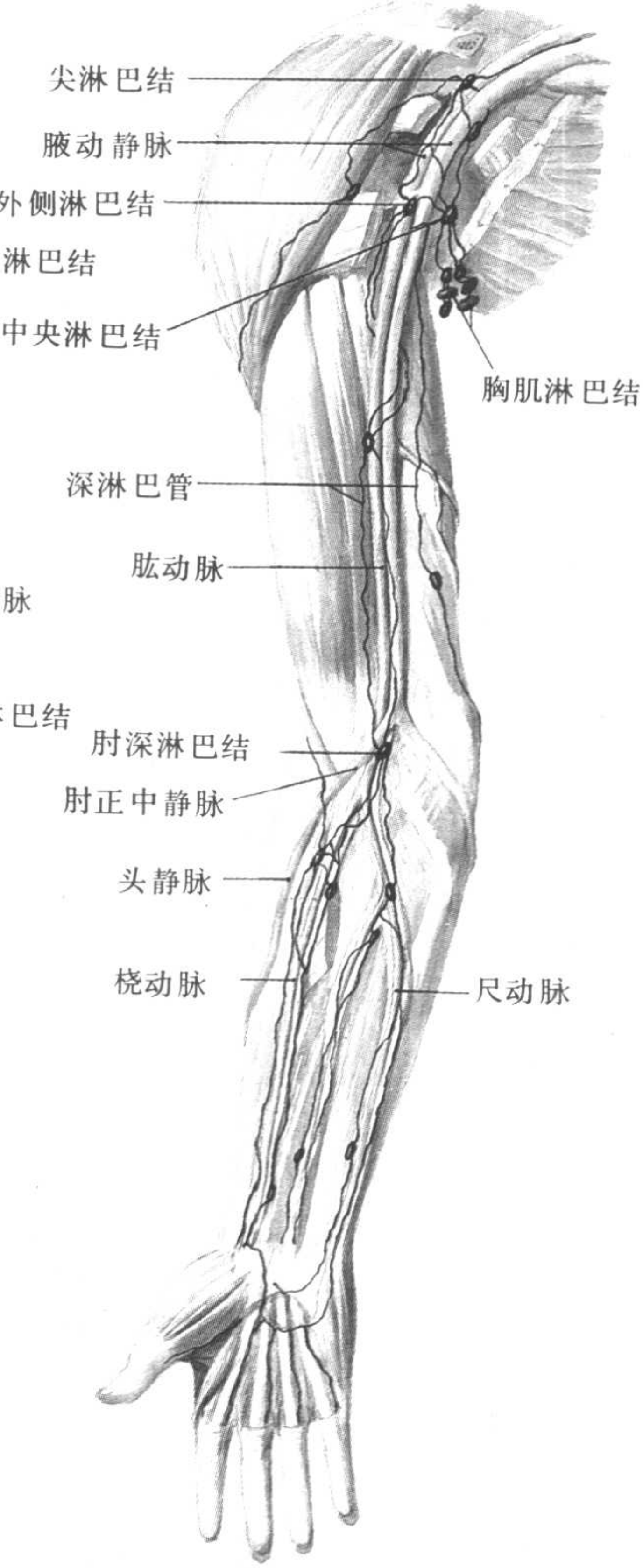
440. 头颈部淋巴管和淋巴结



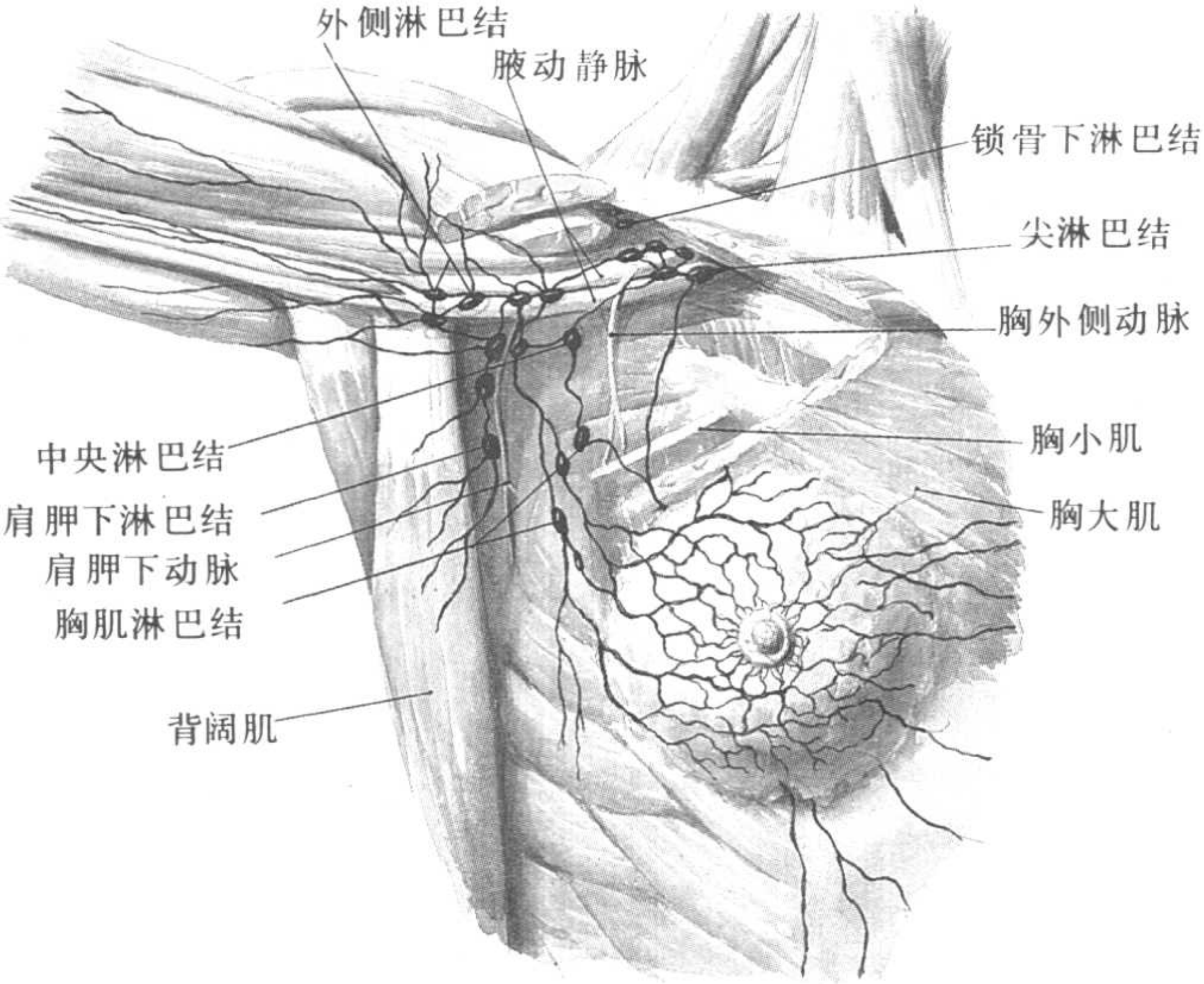
441. 颈深部淋巴管和淋巴结



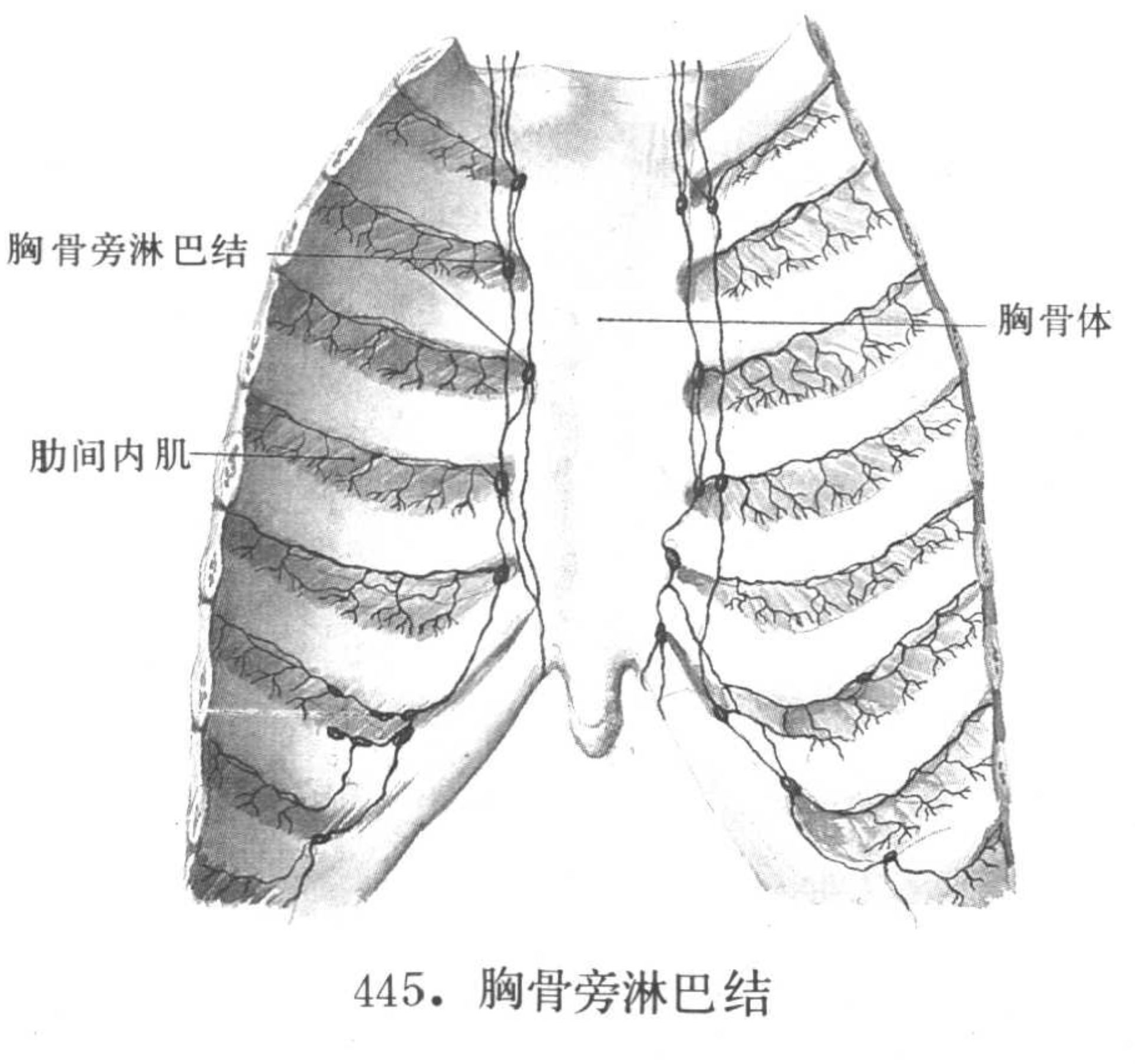
442. 上肢的浅淋巴管和淋巴结



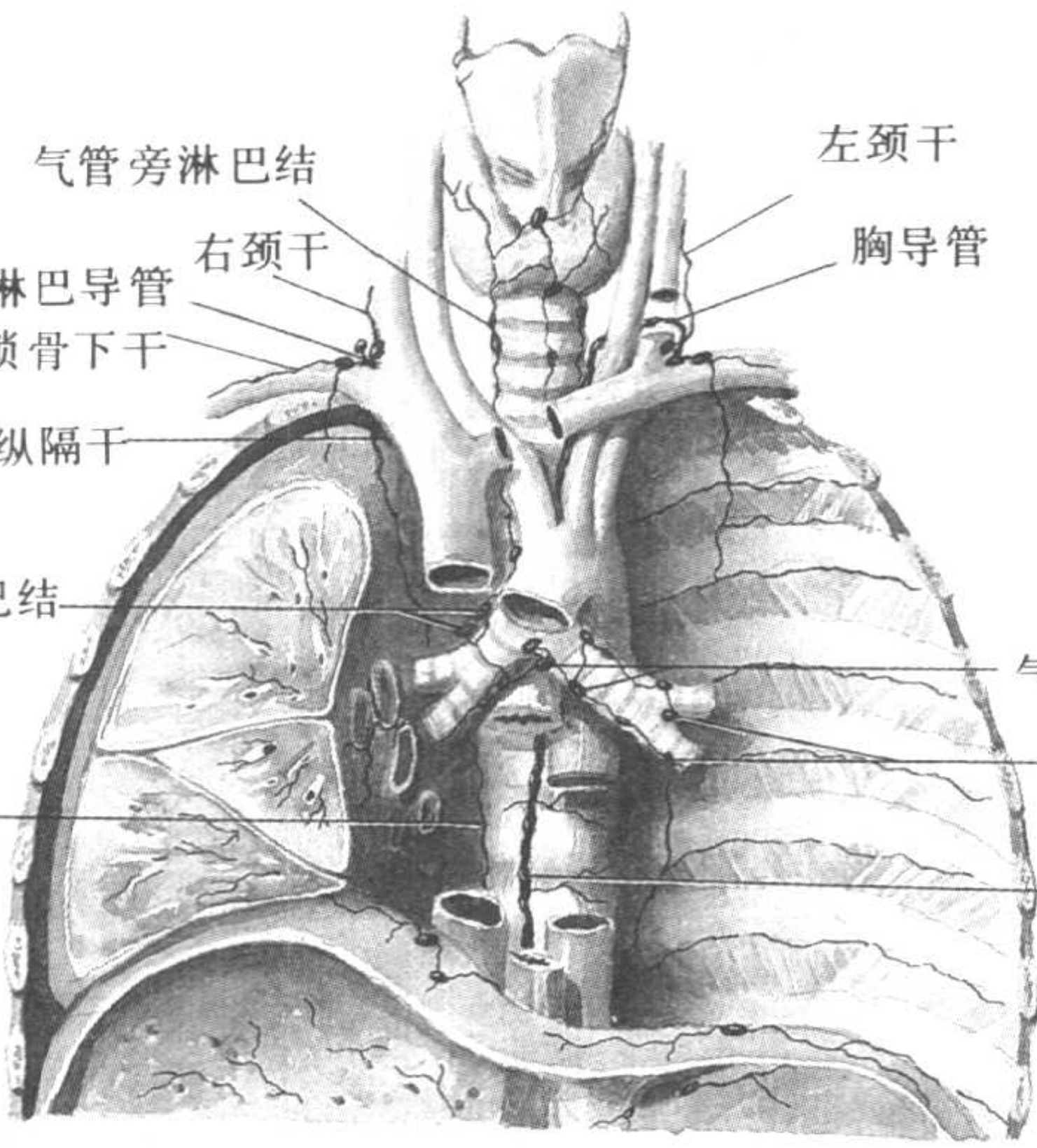
443. 上肢的深淋巴管和淋巴结



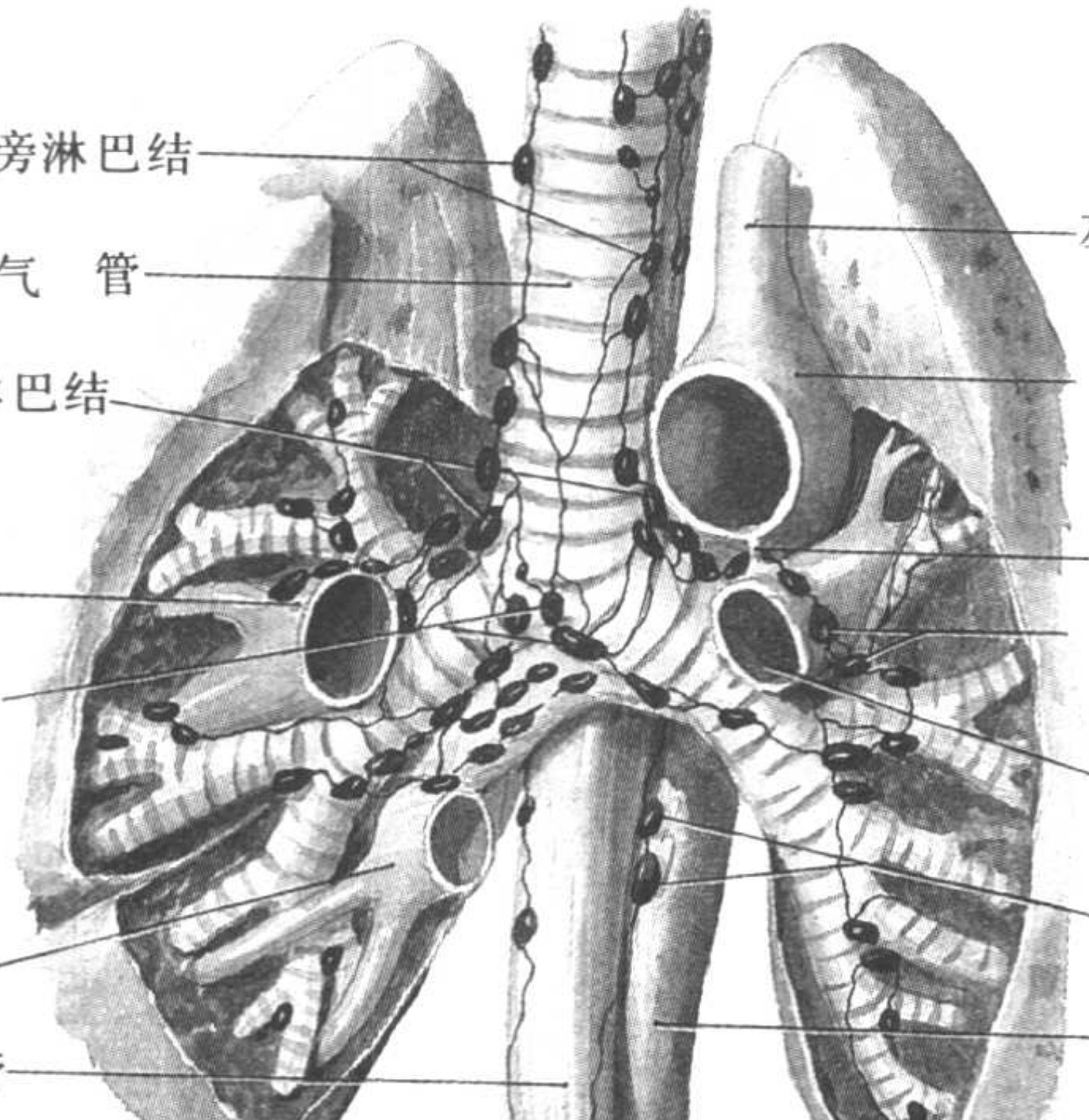
444. 腋淋巴结



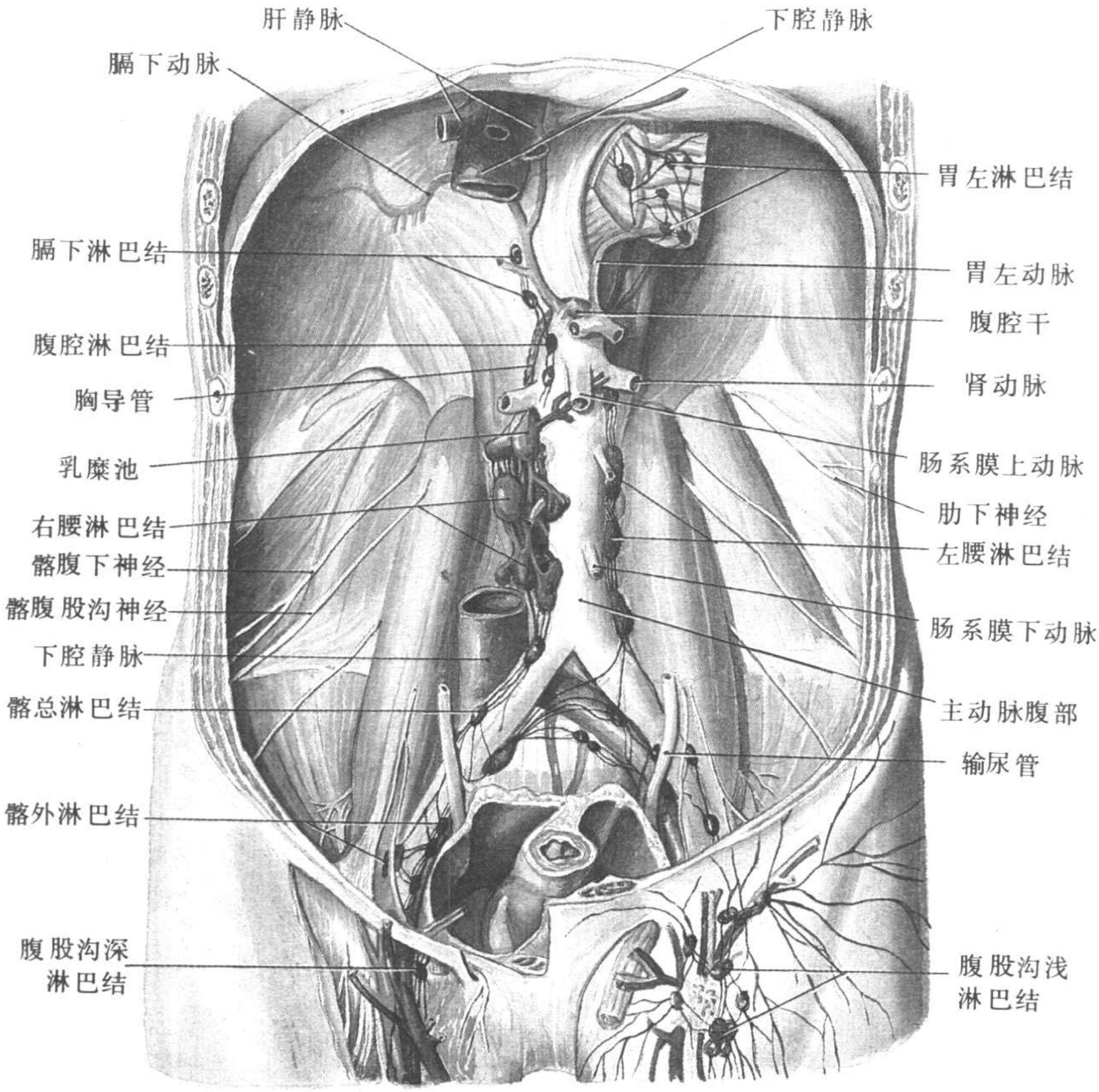
445. 胸骨旁淋巴结



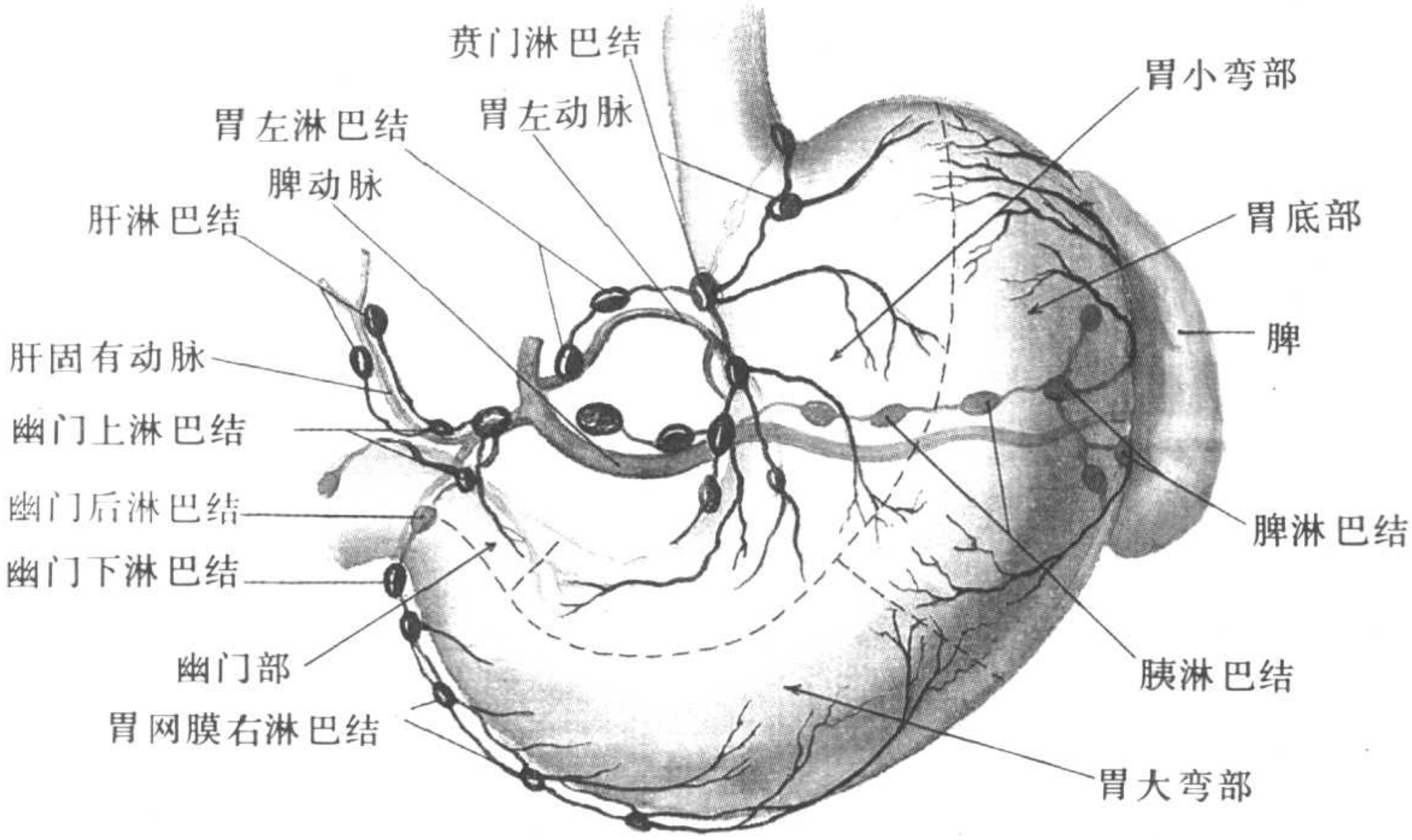
446. 胸腔内淋巴结



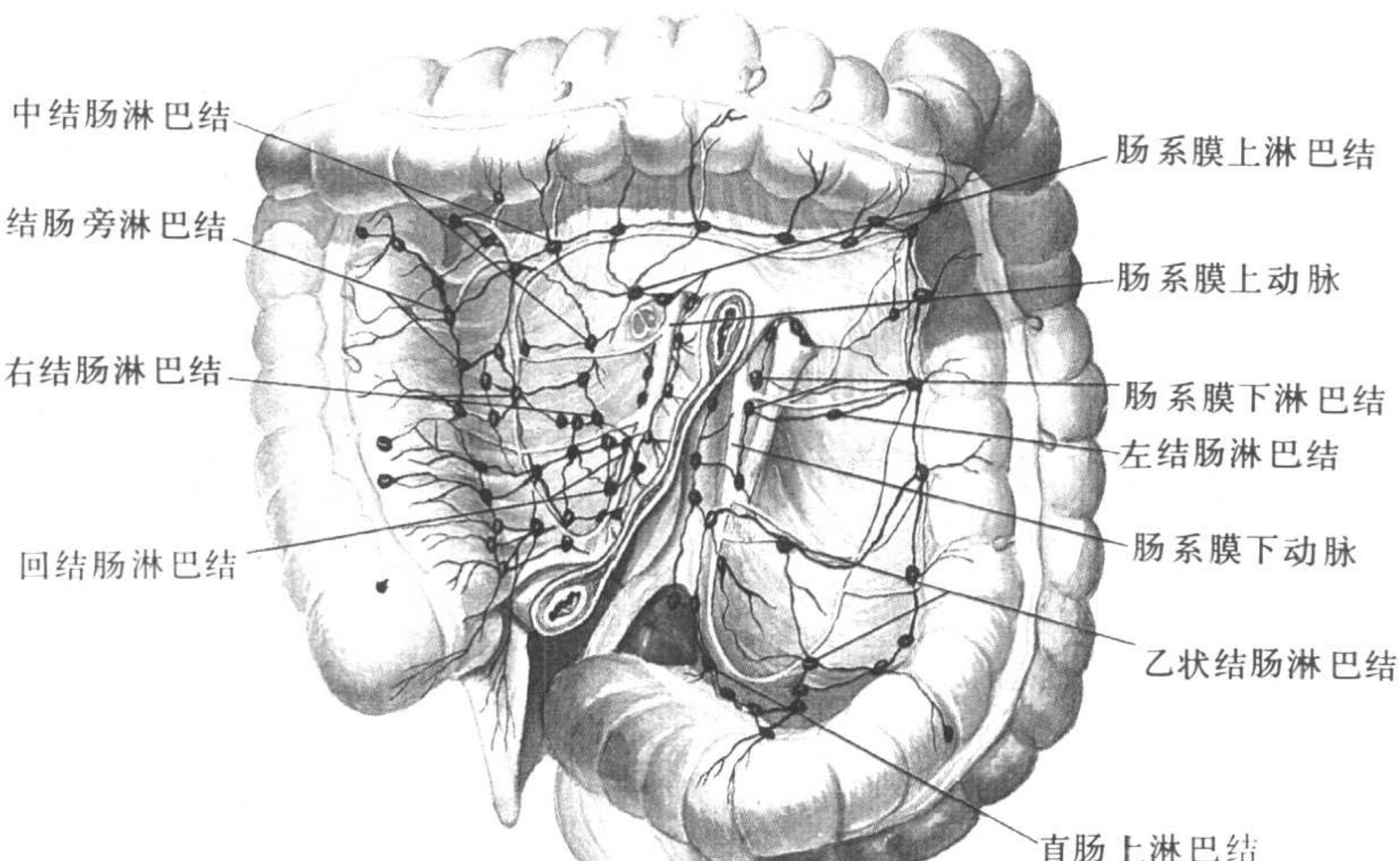
447. 气管、支气管和肺淋巴结


肝静脉
下腔静脉
膈下动脉
胃左淋巴结
膈下淋巴结
胃左动脉
腹腔干
腹腔淋巴结
肾动脉
胸导管
肠系膜上动脉
乳糜池
肋下神经
右腰淋巴结
左腰淋巴结
髂腹下神经
髂腹股沟神经
肠系膜下动脉
下腔静脉
主动脉腹部
髂总淋巴结
输尿管
髂外淋巴结
腹股沟深
淋巴结
腹股沟浅
淋巴结

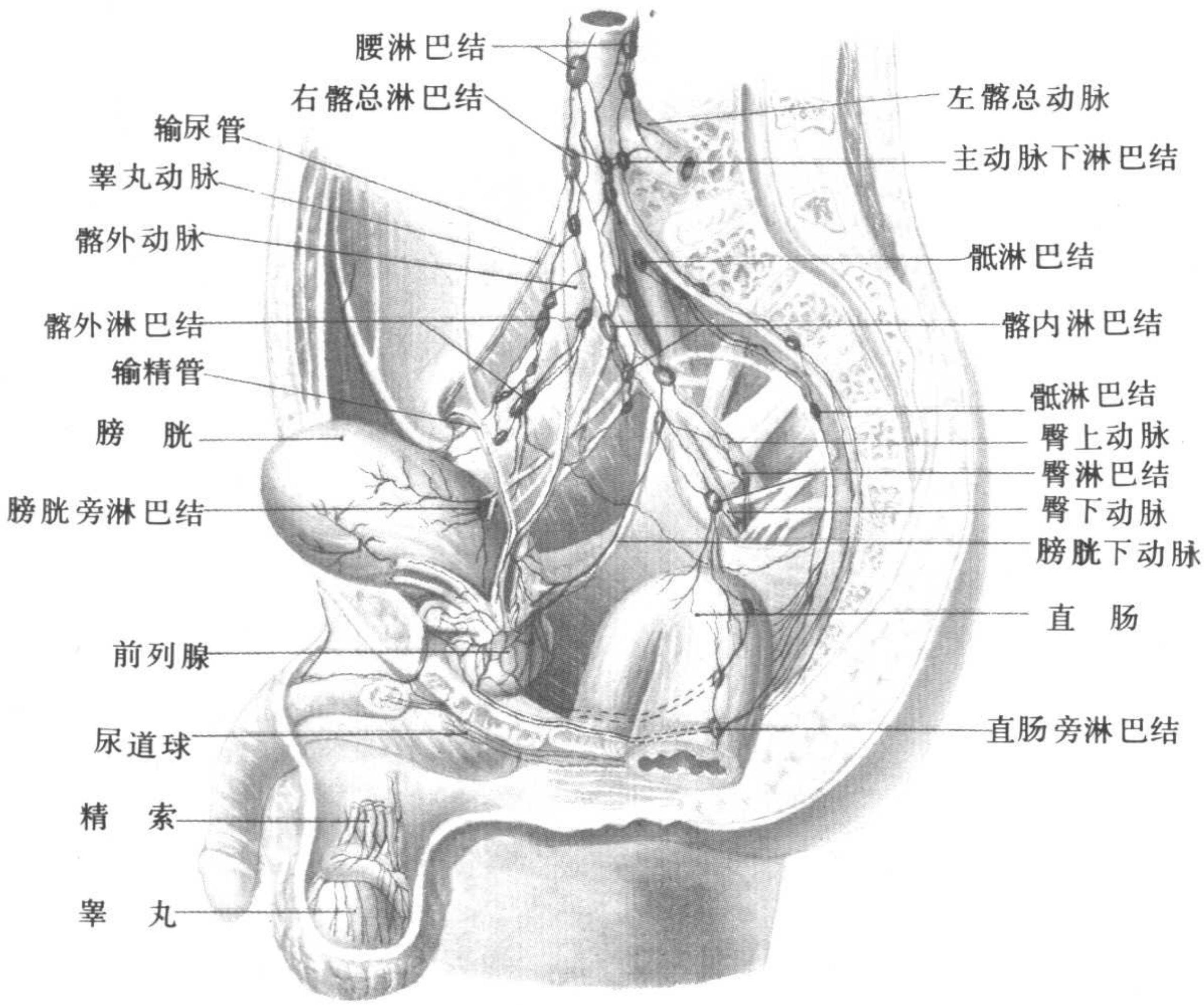
448. 腹后壁的淋巴结



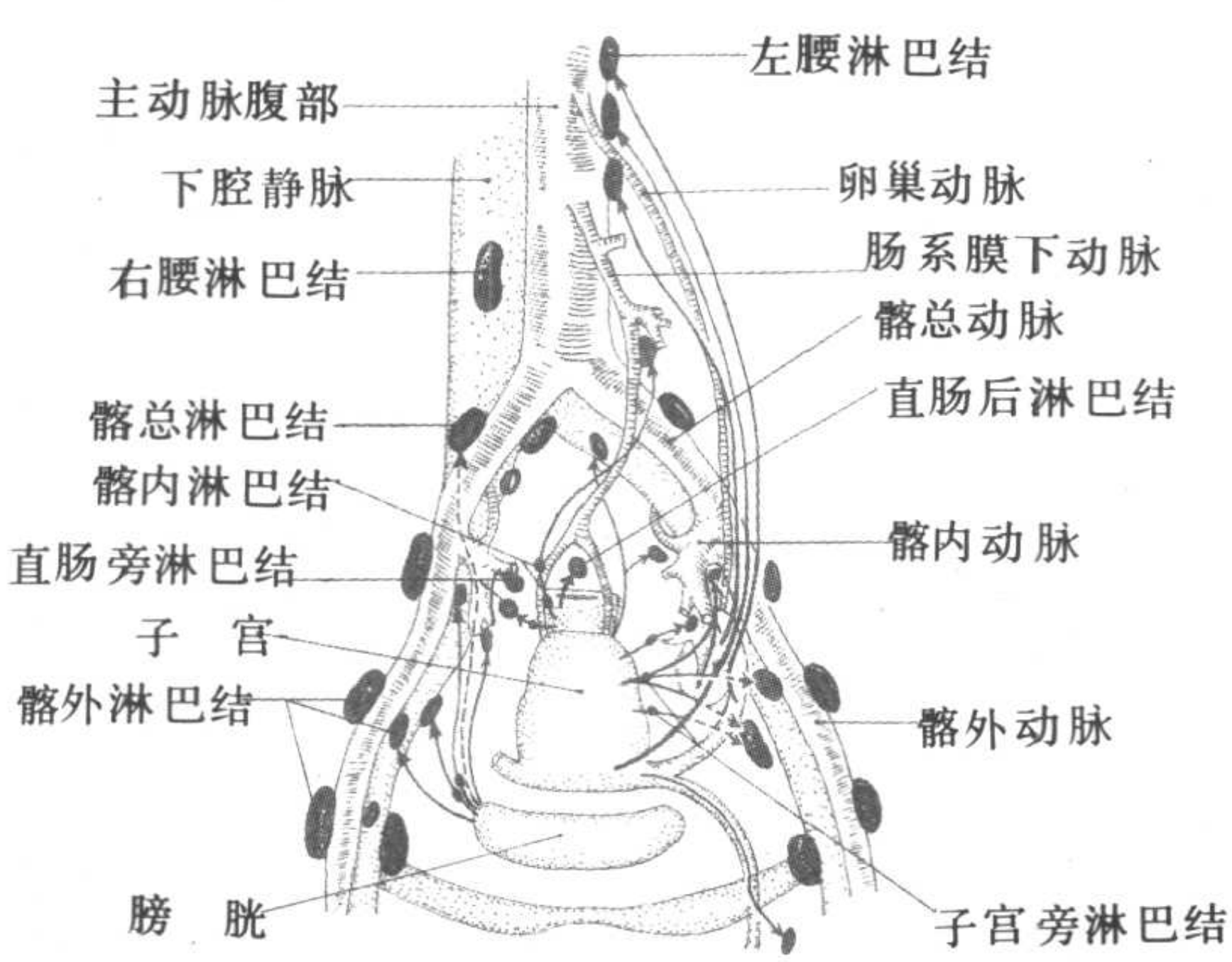
449. 胃的淋巴结



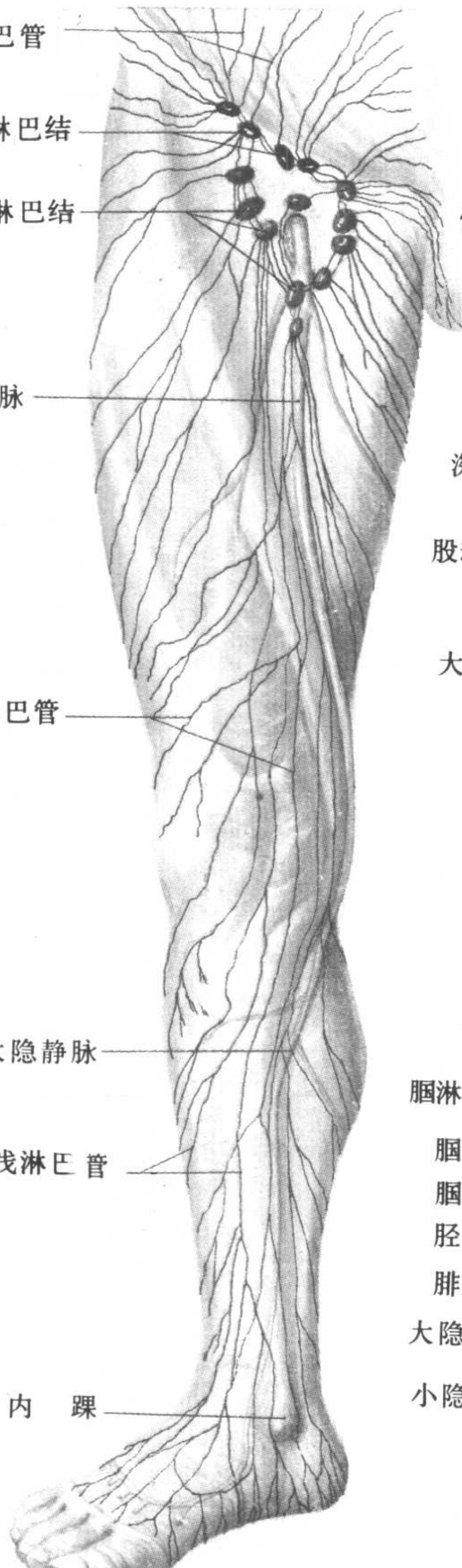
450. 结肠的淋巴结



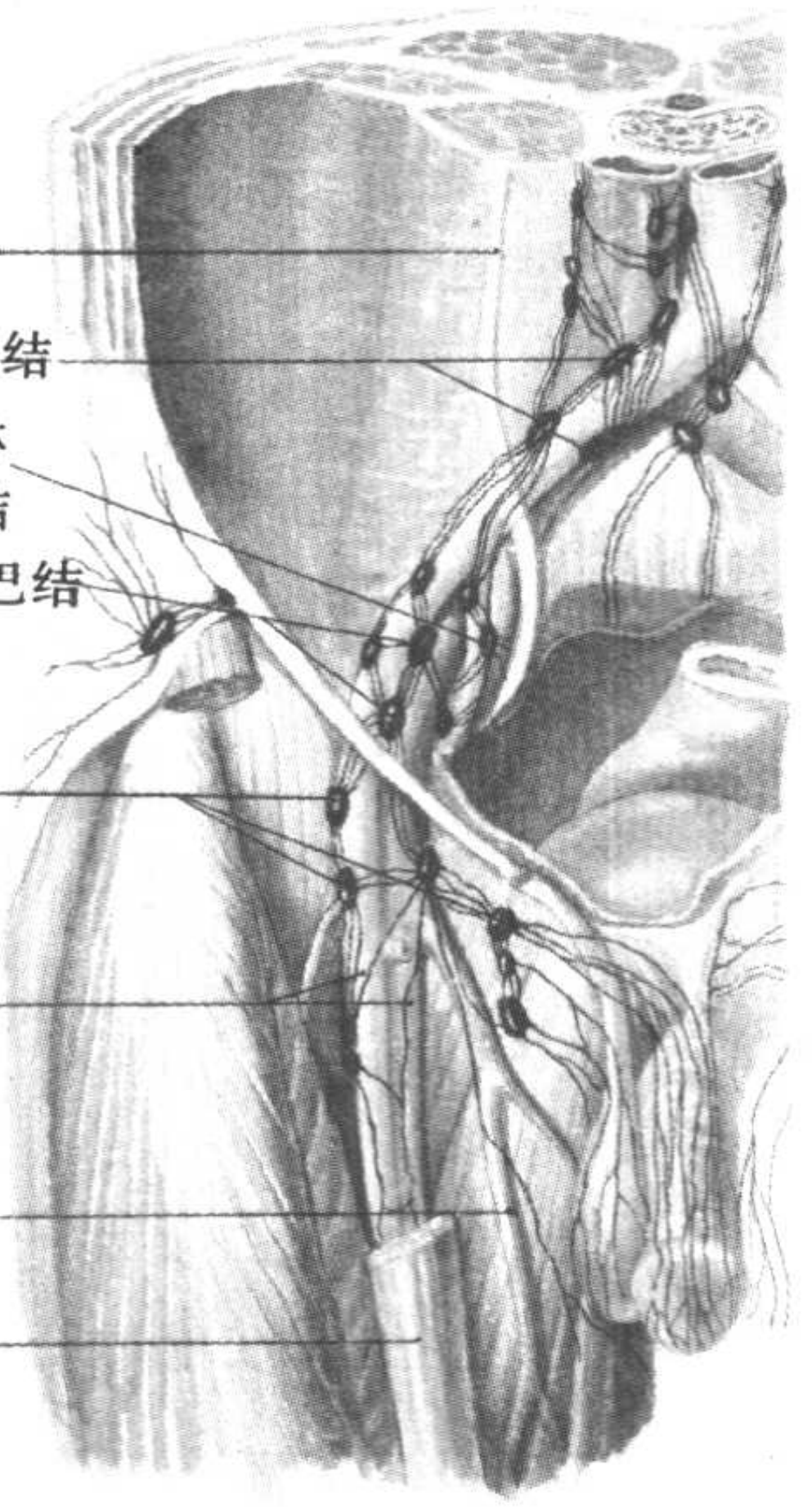
451．盆腔的淋巴结



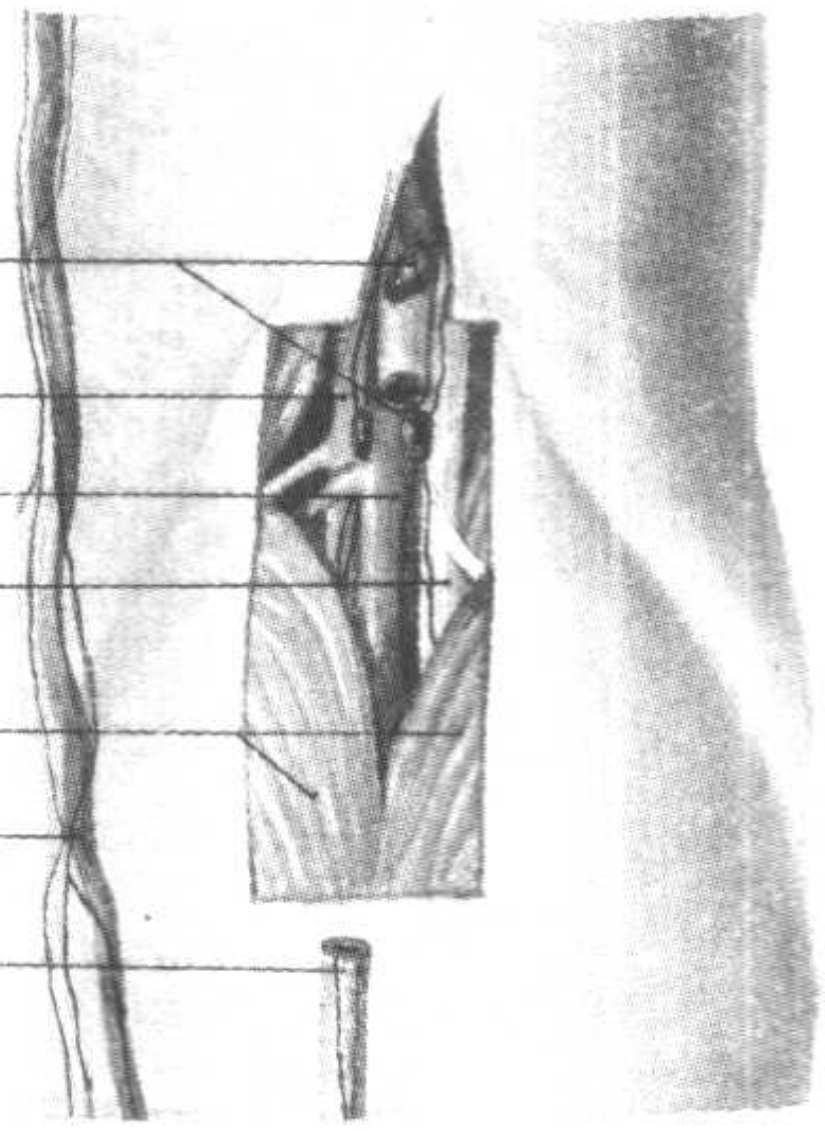
452．女性生殖器的淋巴结和淋巴管模式图



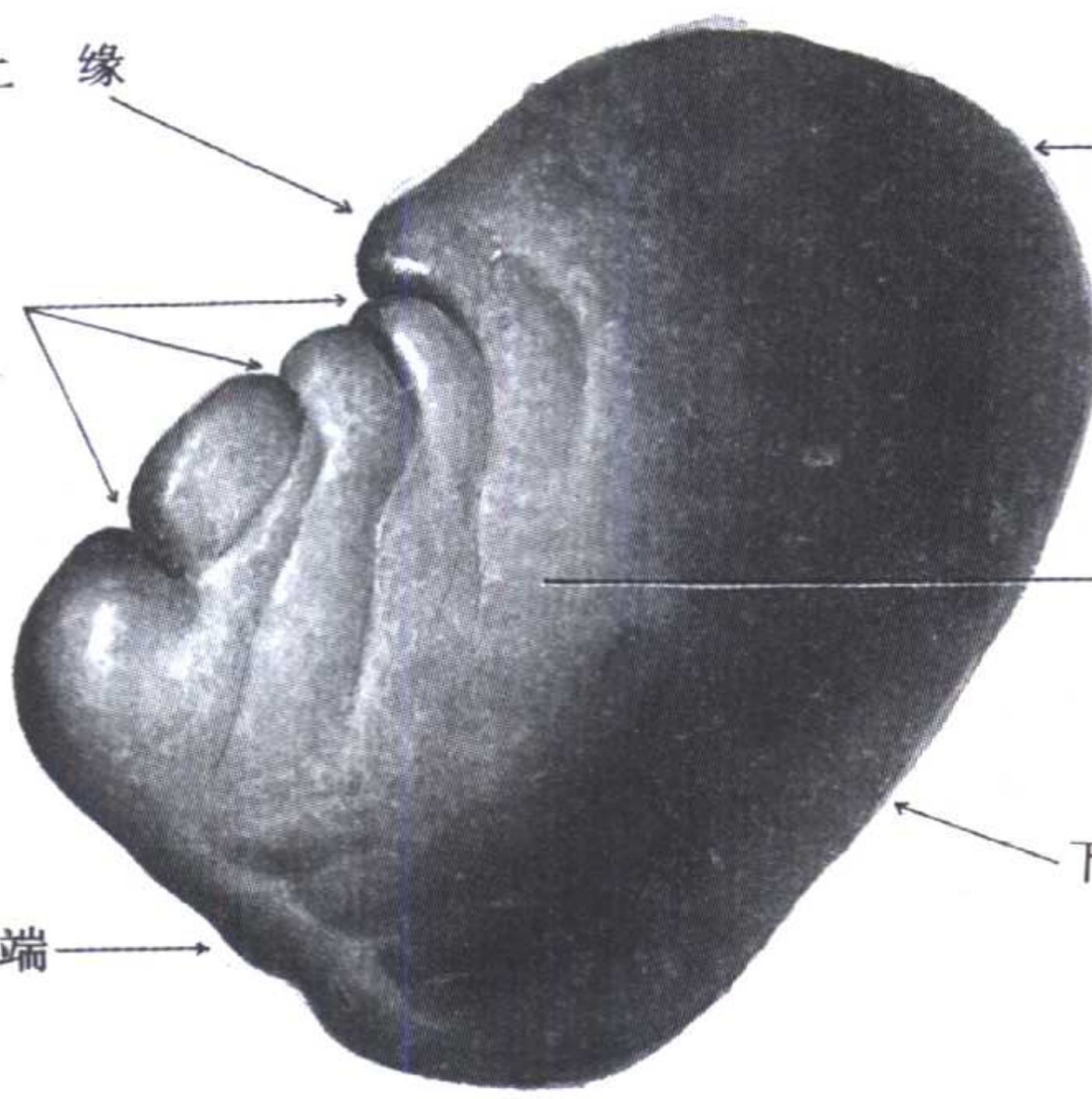
453. 下肢的浅淋巴管和淋巴结



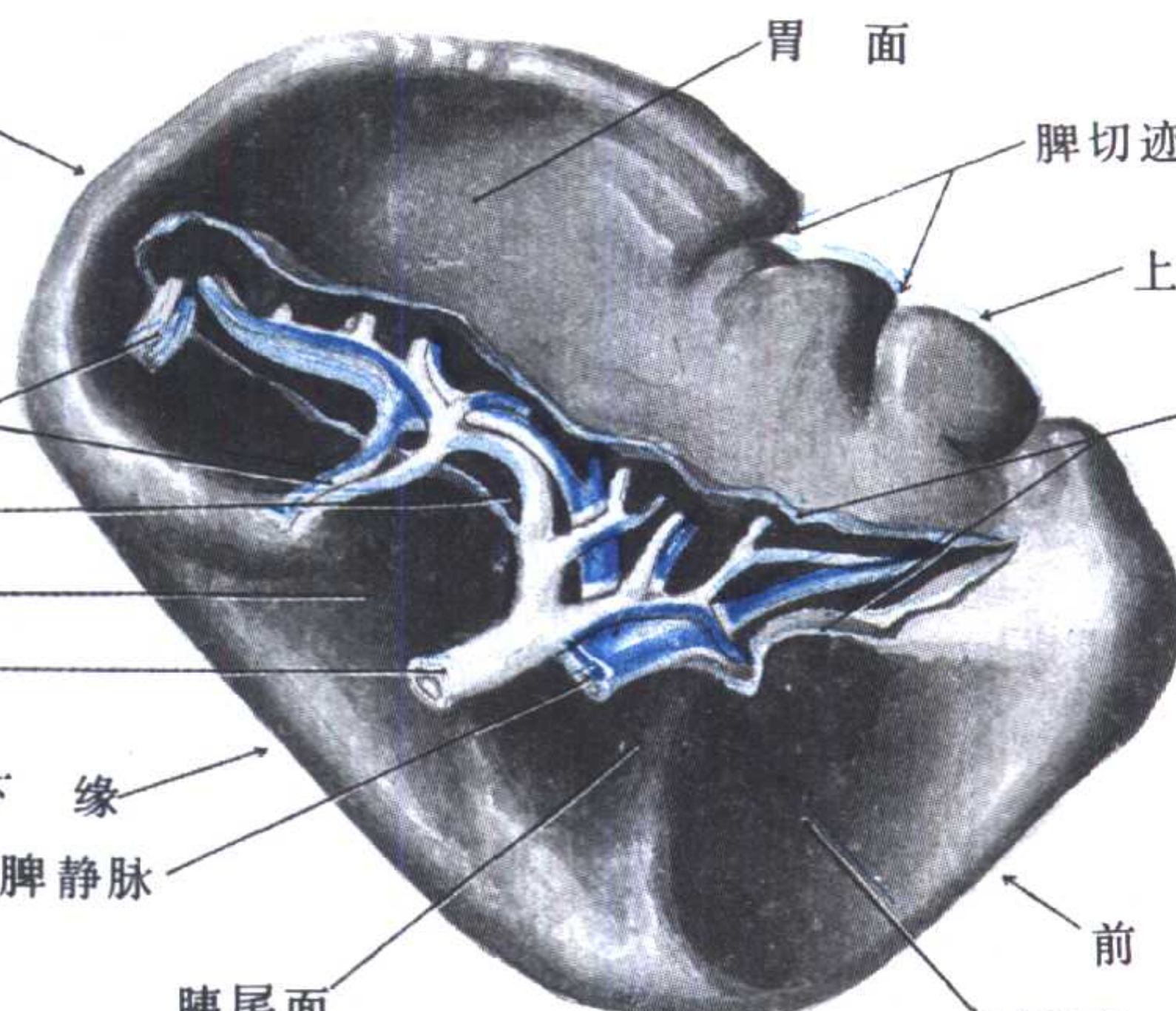
454. 腹股沟深淋巴结



455. 腘淋巴结

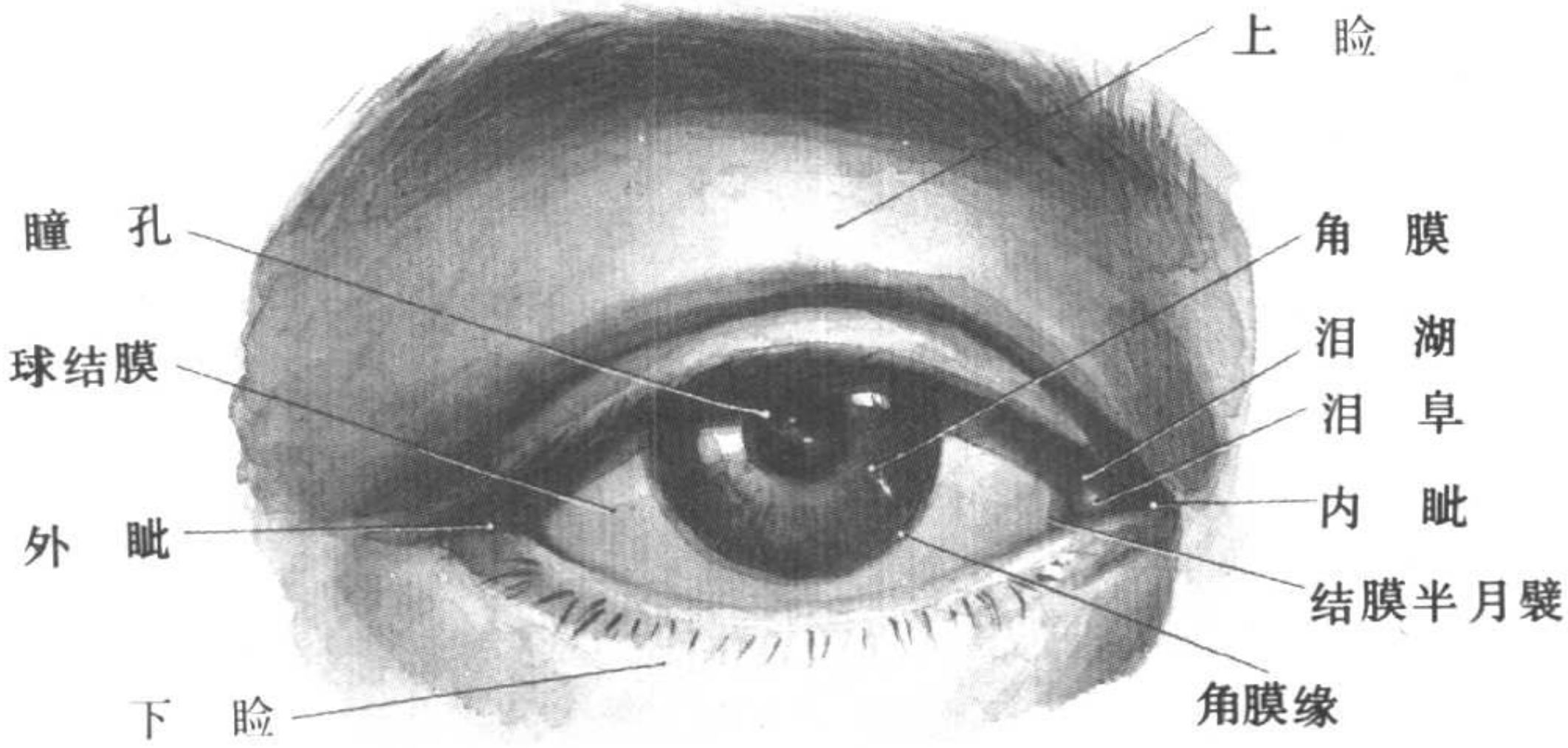

上 缘
后 端
脾切迹
膈 面
下 缘
前 端

膈 面

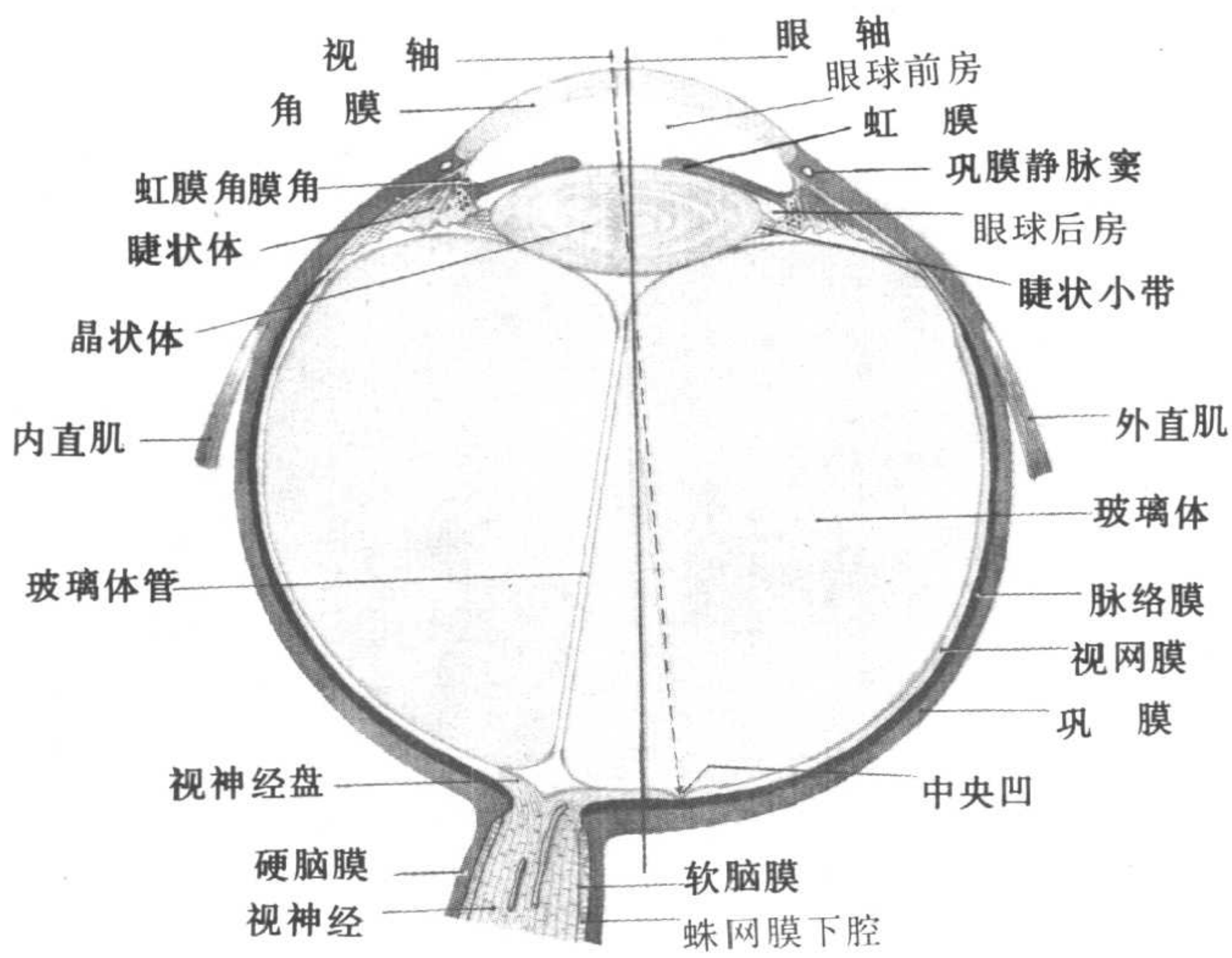

胃 面
后 端
脾切迹
上 缘
胃短动、静脉
腹膜切缘
脾 门
肾 面
脾动脉
下 缘
脾静脉
前 端
胰尾面
结肠面

脏 面

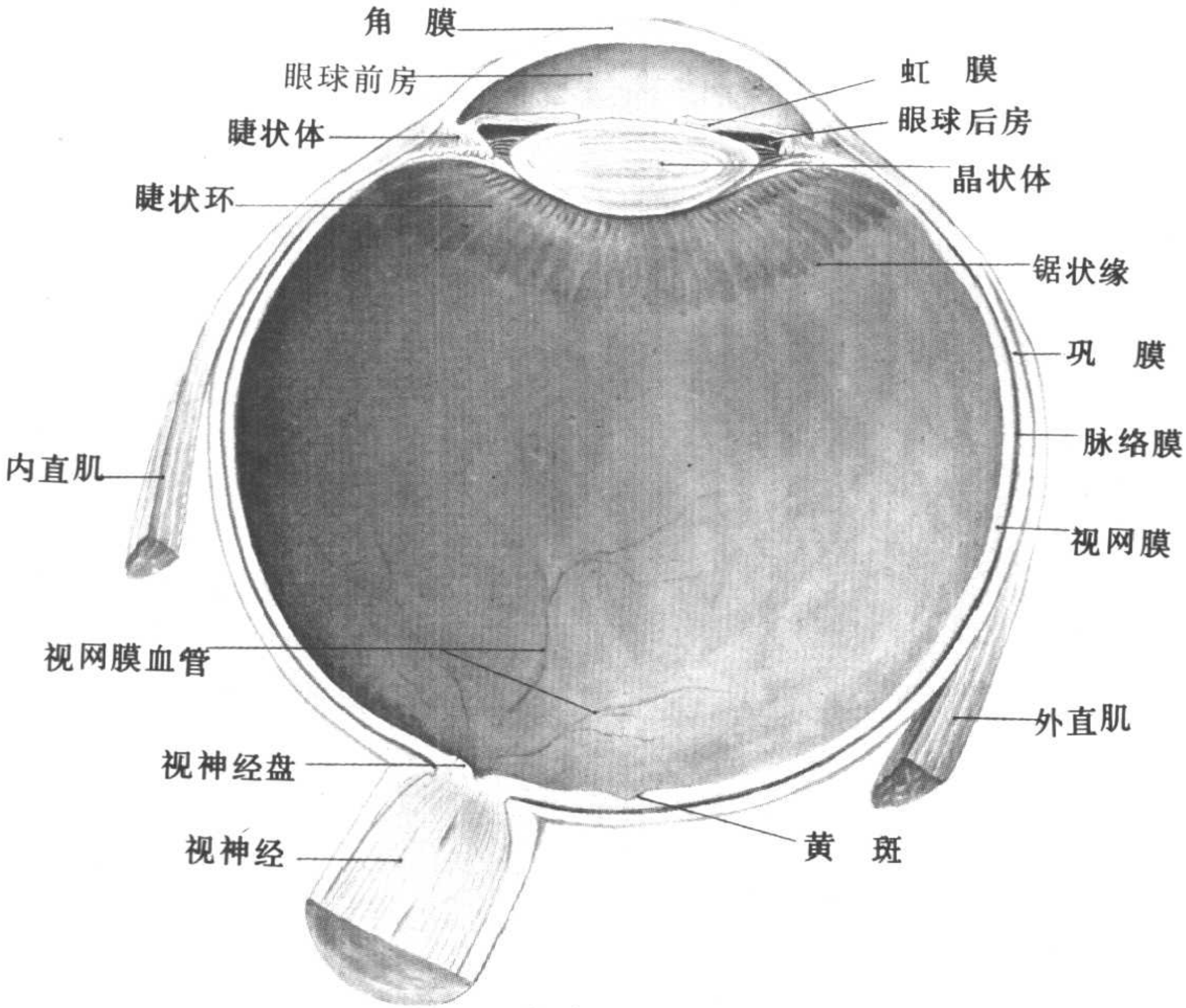
456. 脾



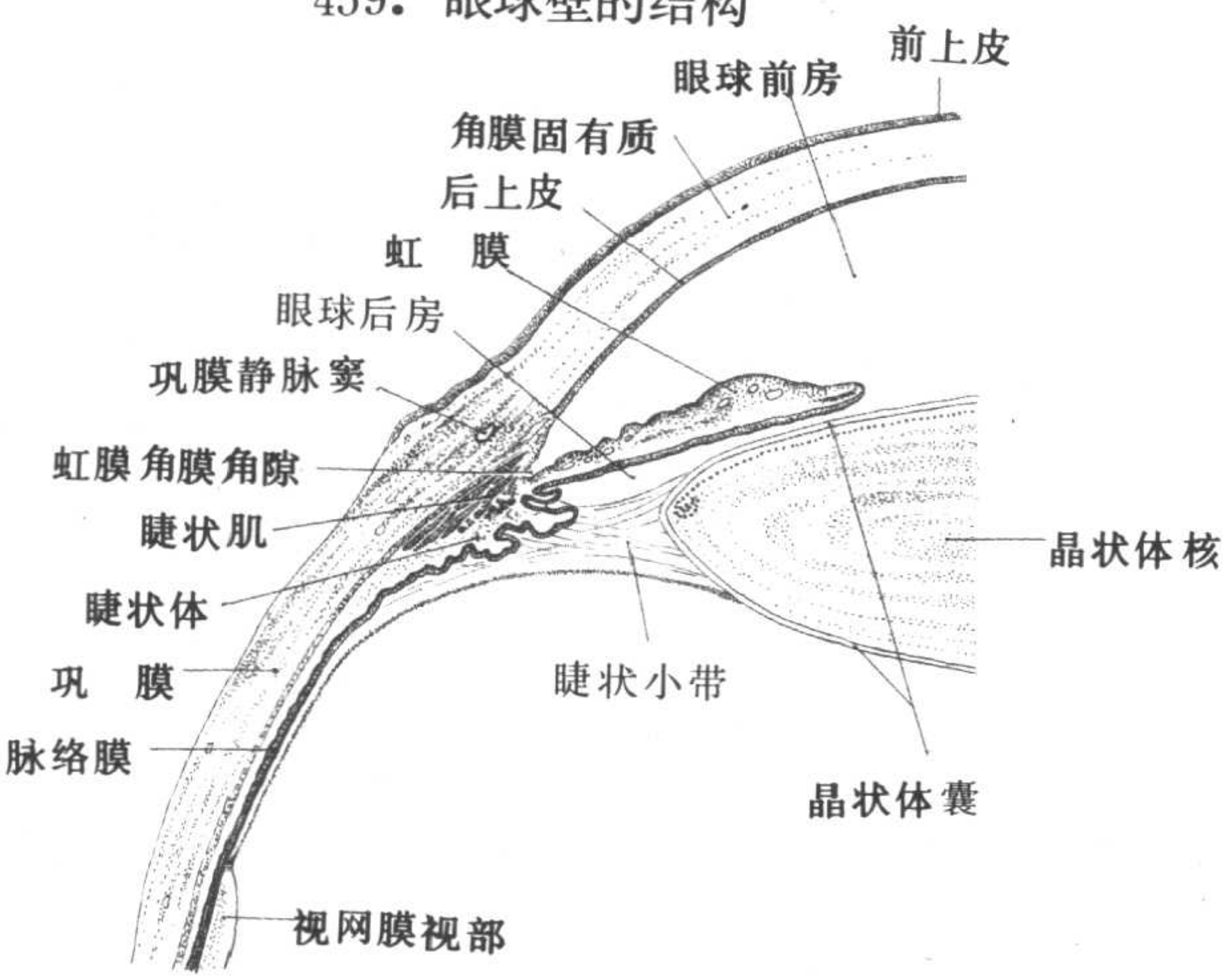
457. 眼的外貌



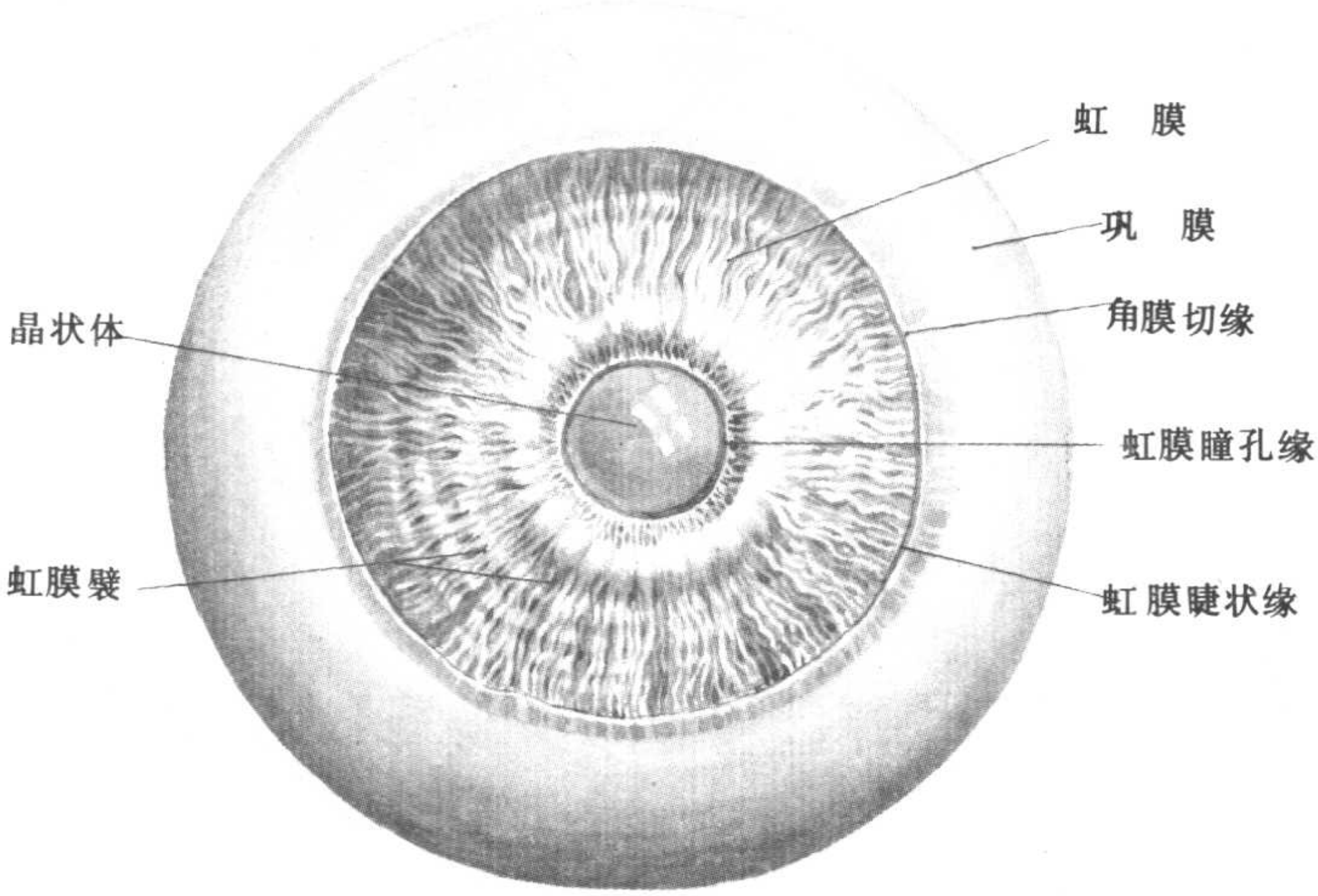
458. 眼球水平切面



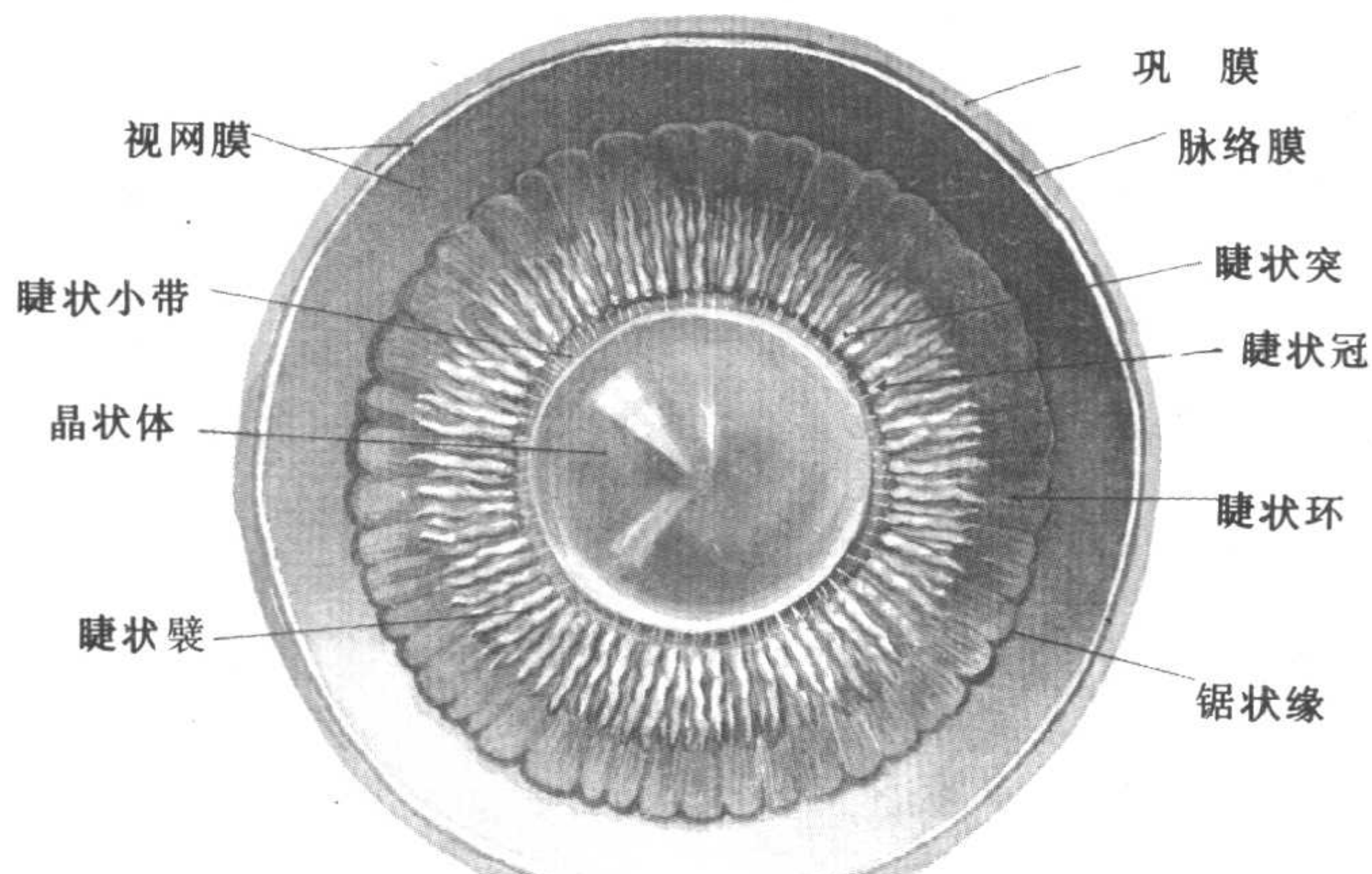
459. 眼球壁的结构



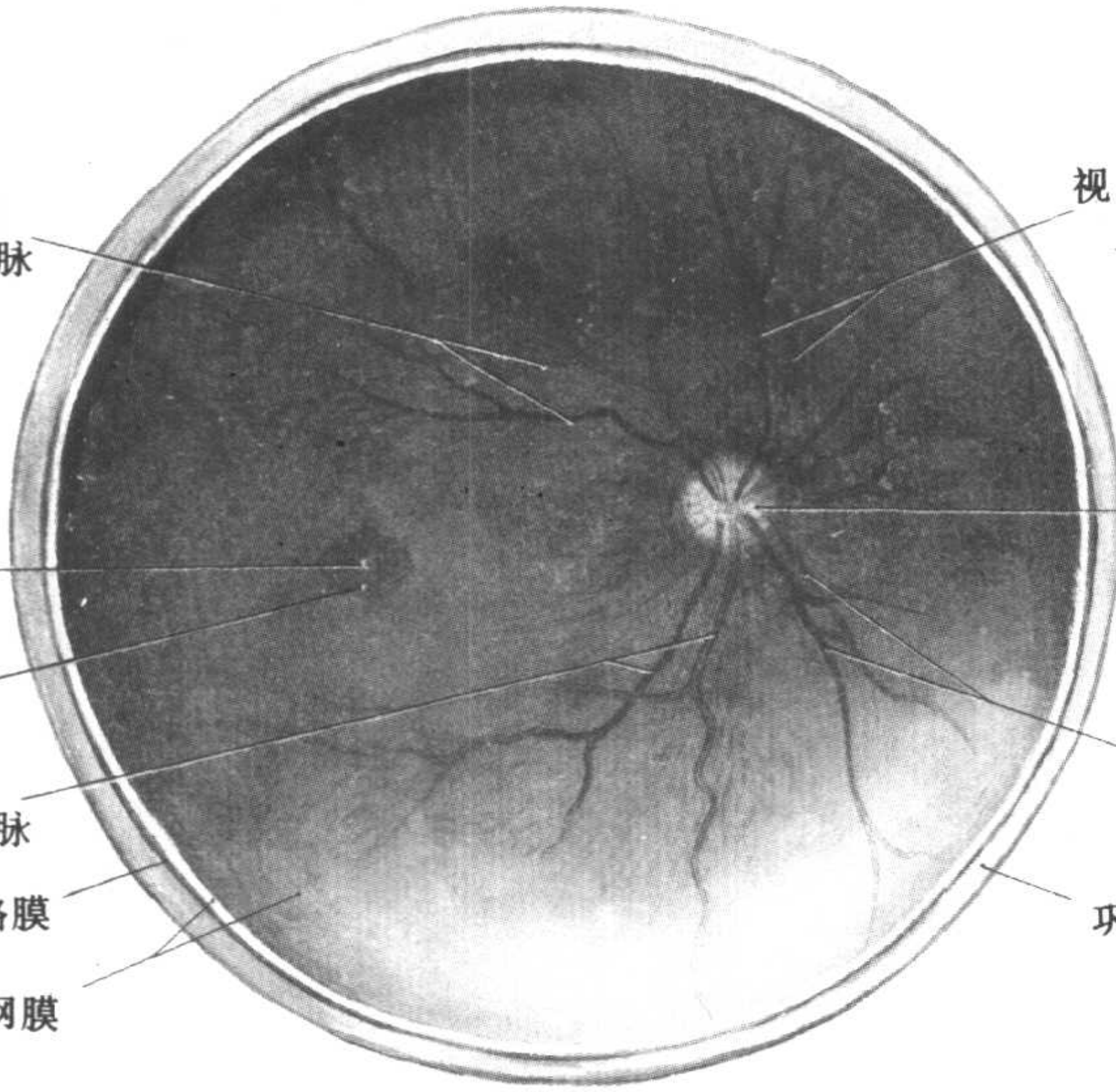
460. 眼球前部水平切面



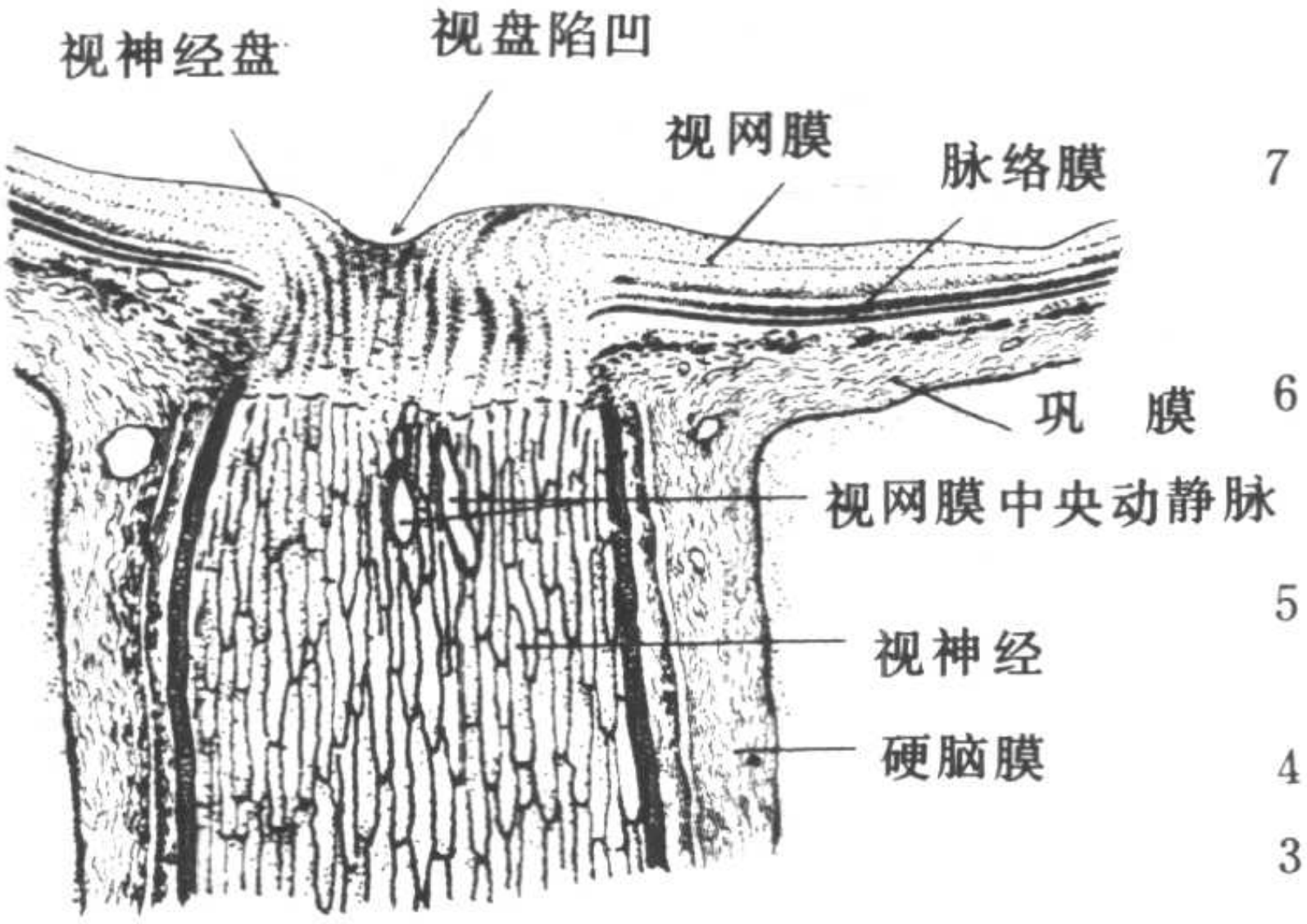
461. 眼球前部 前面



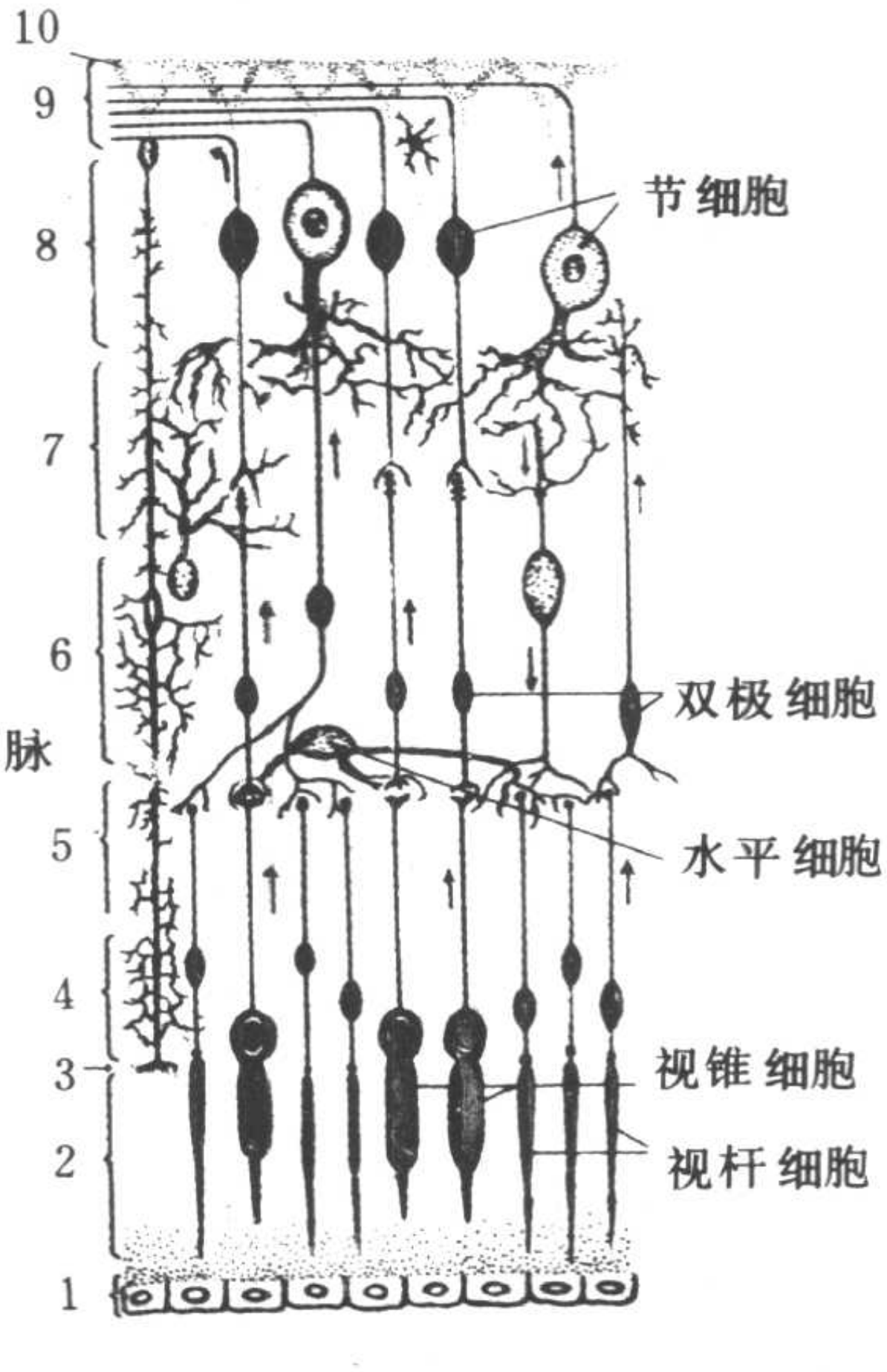
462. 眼球前部 内面



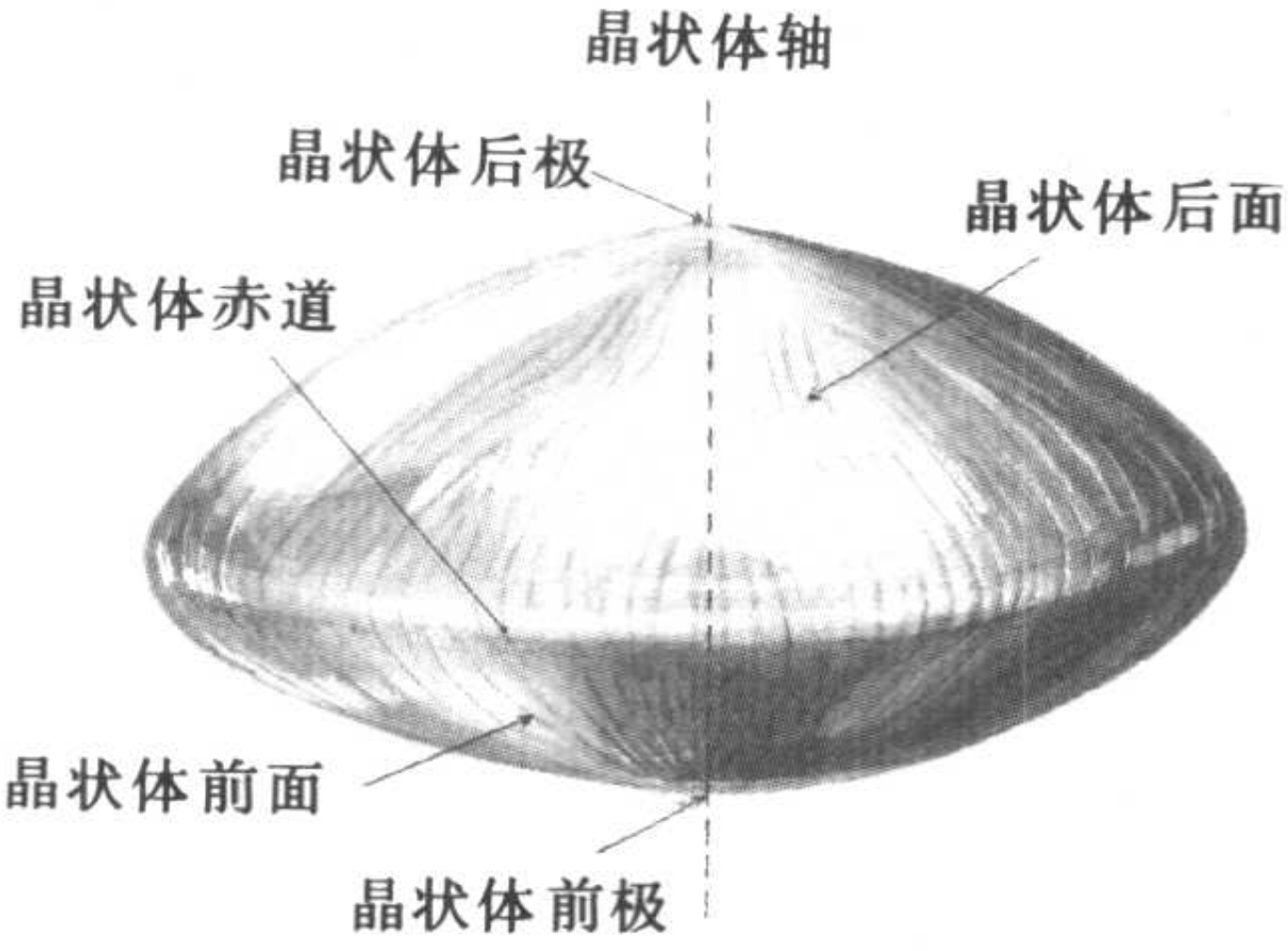
463. 眼球后部 内面

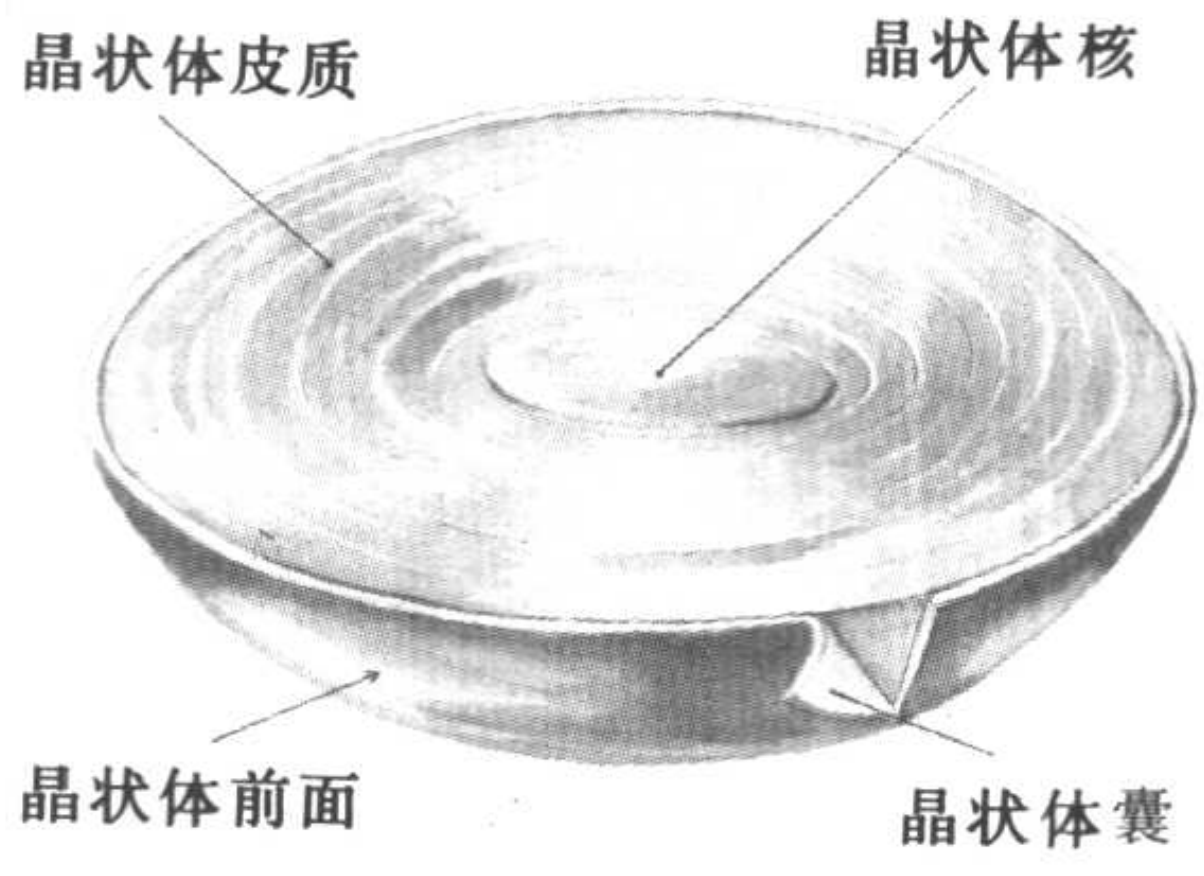


464. 视神经盘

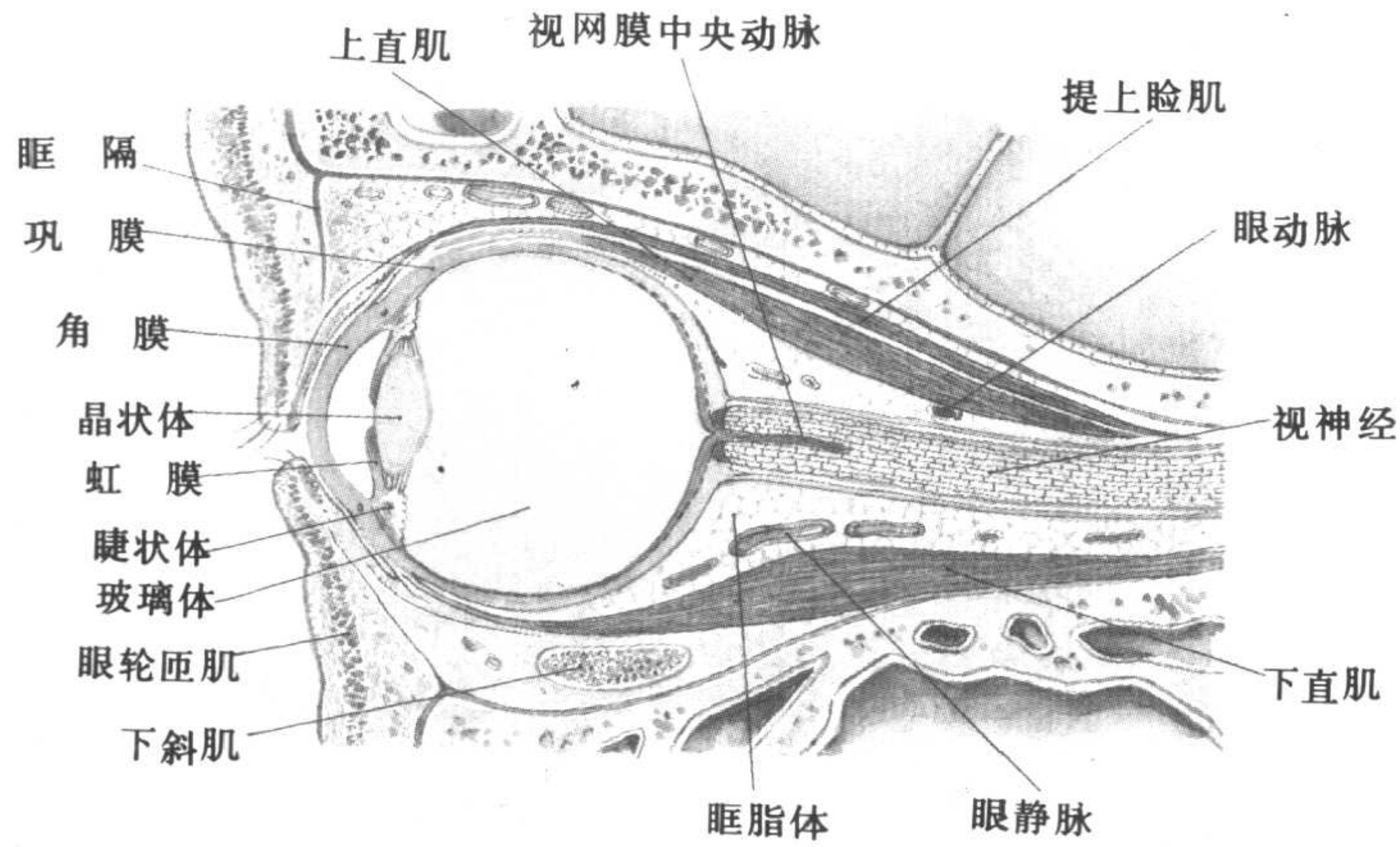


465. 视网膜构造

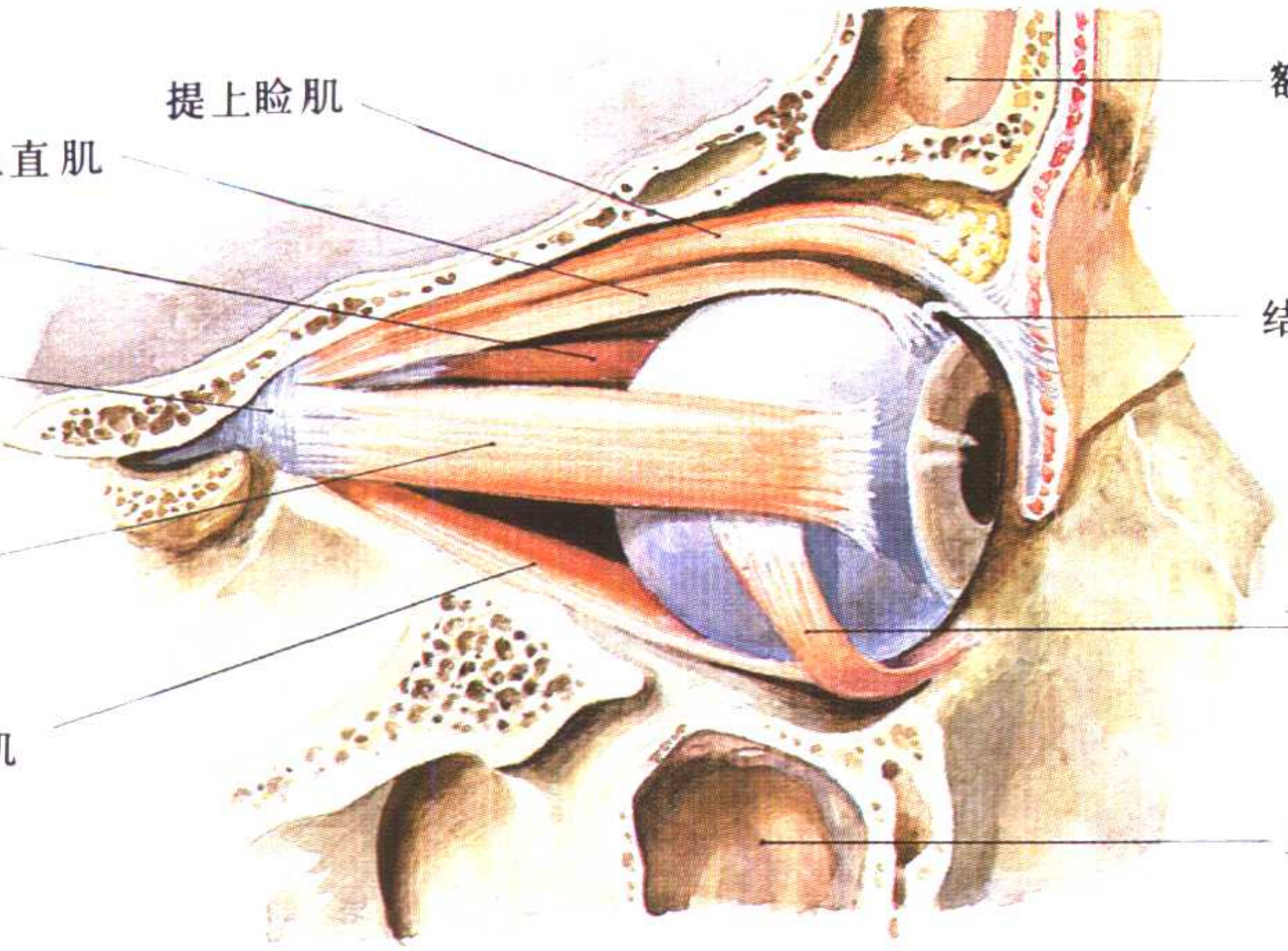




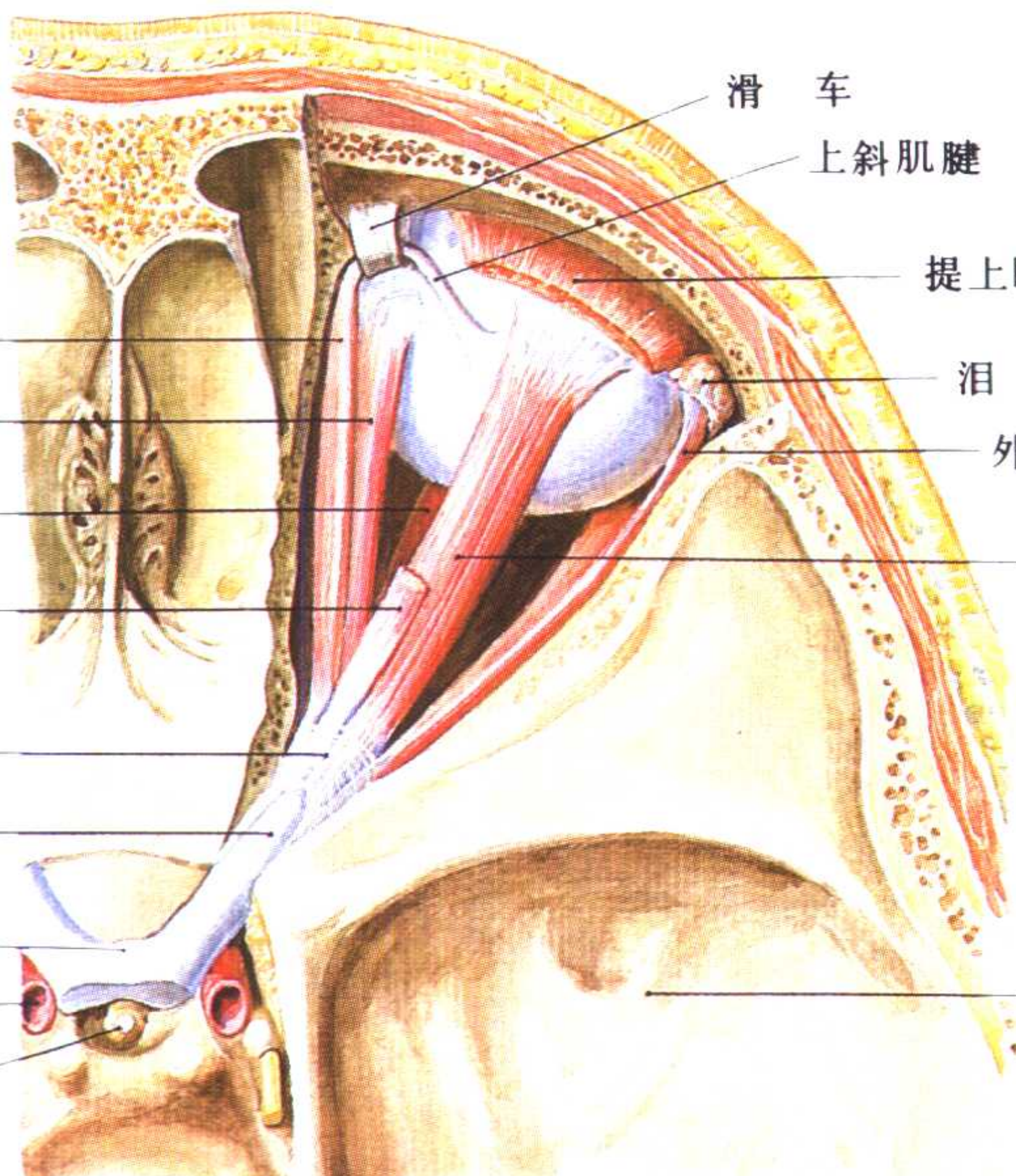
466. 晶状体



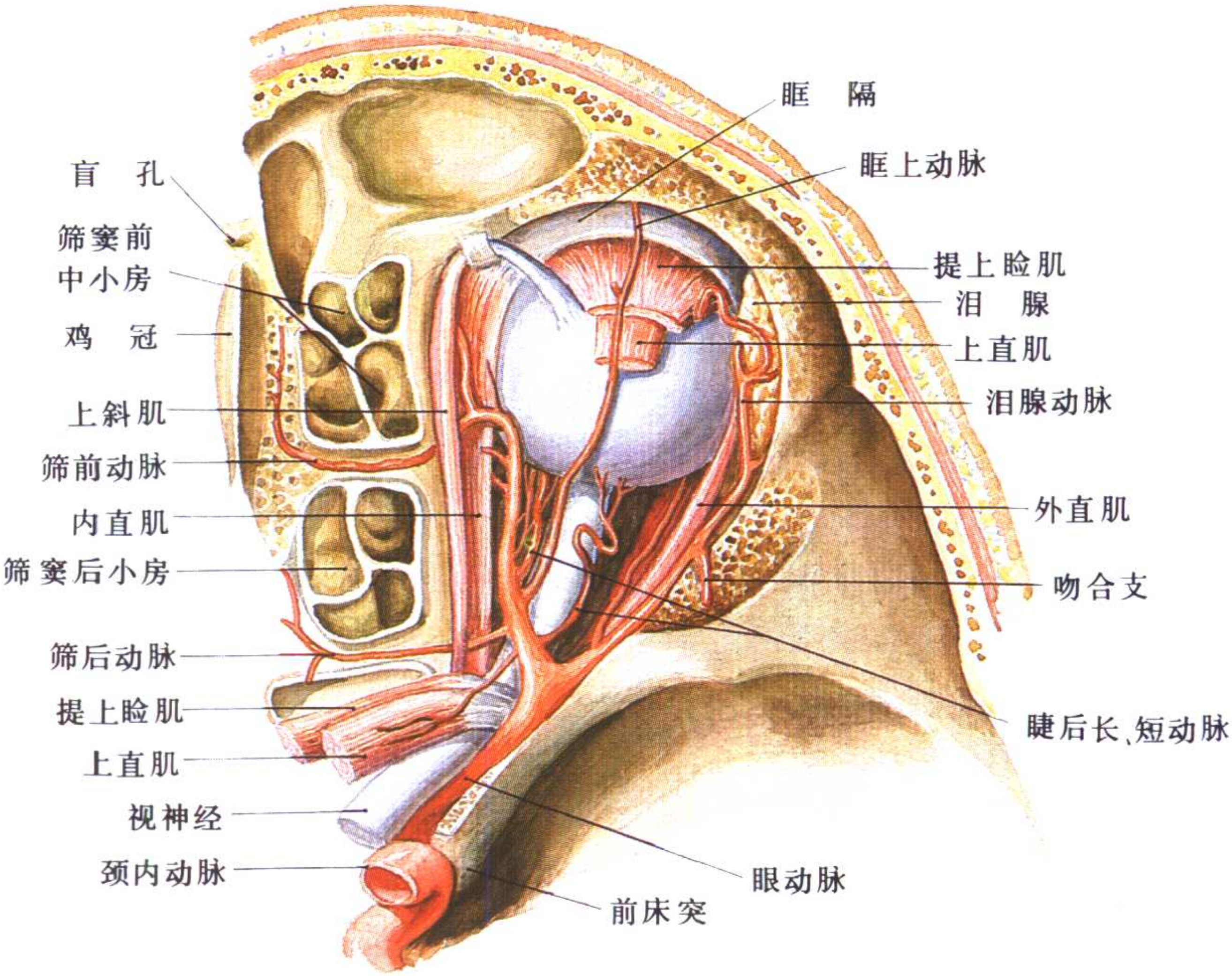
467. 眼眶矢状切面



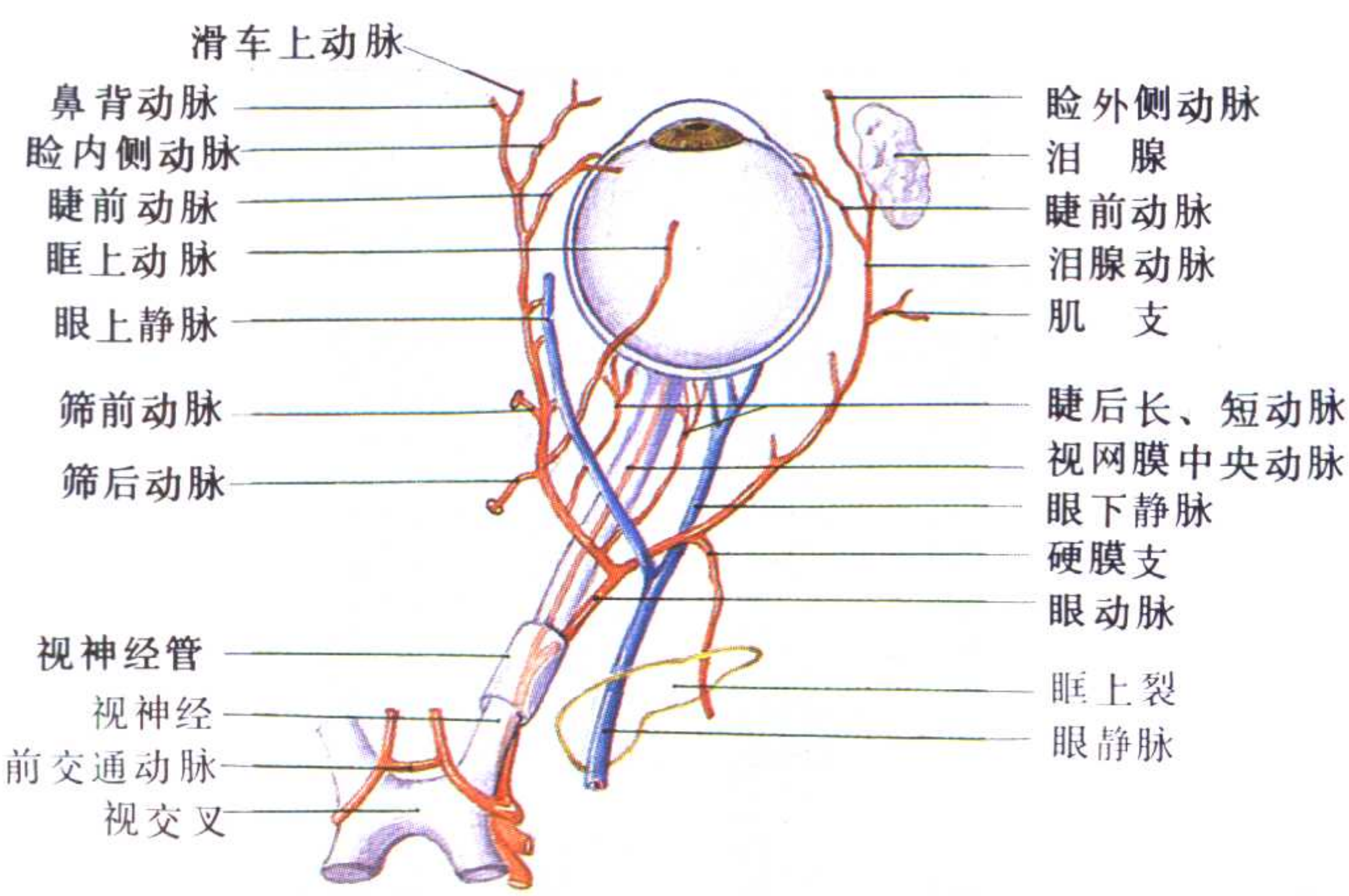
468. 眼球外肌　外侧面



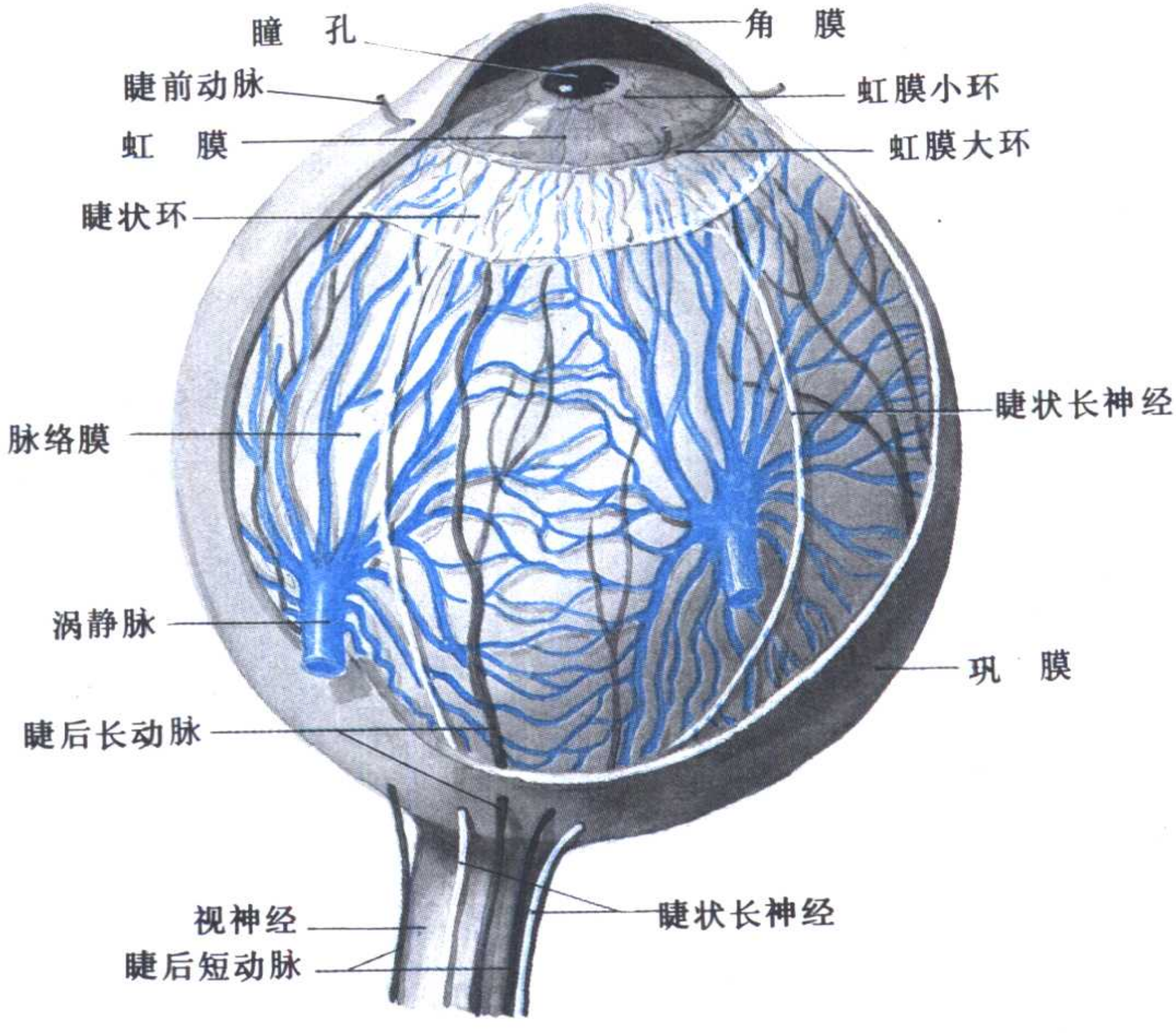
469. 眼球外肌　上面



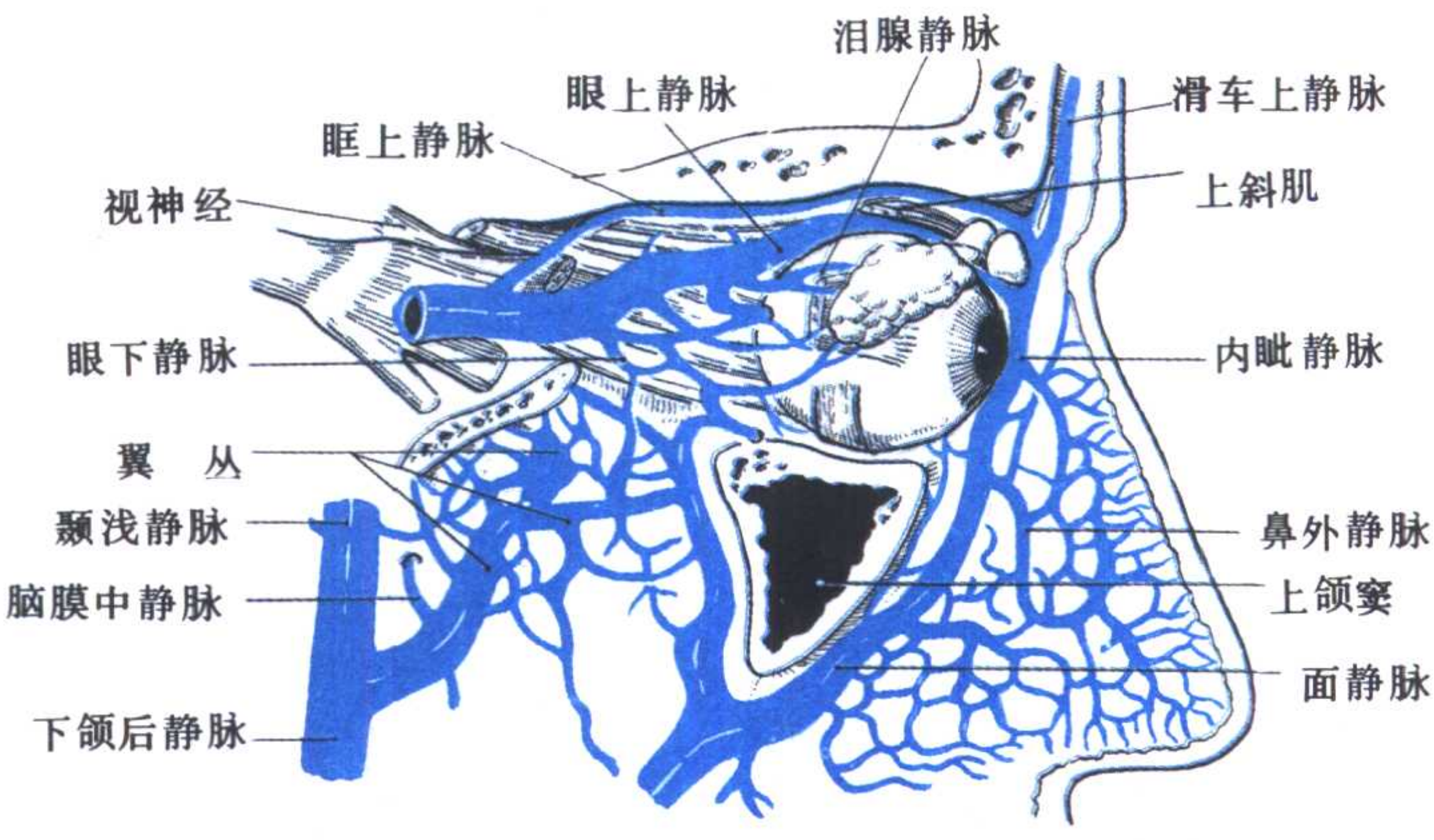
470. 眼的动脉



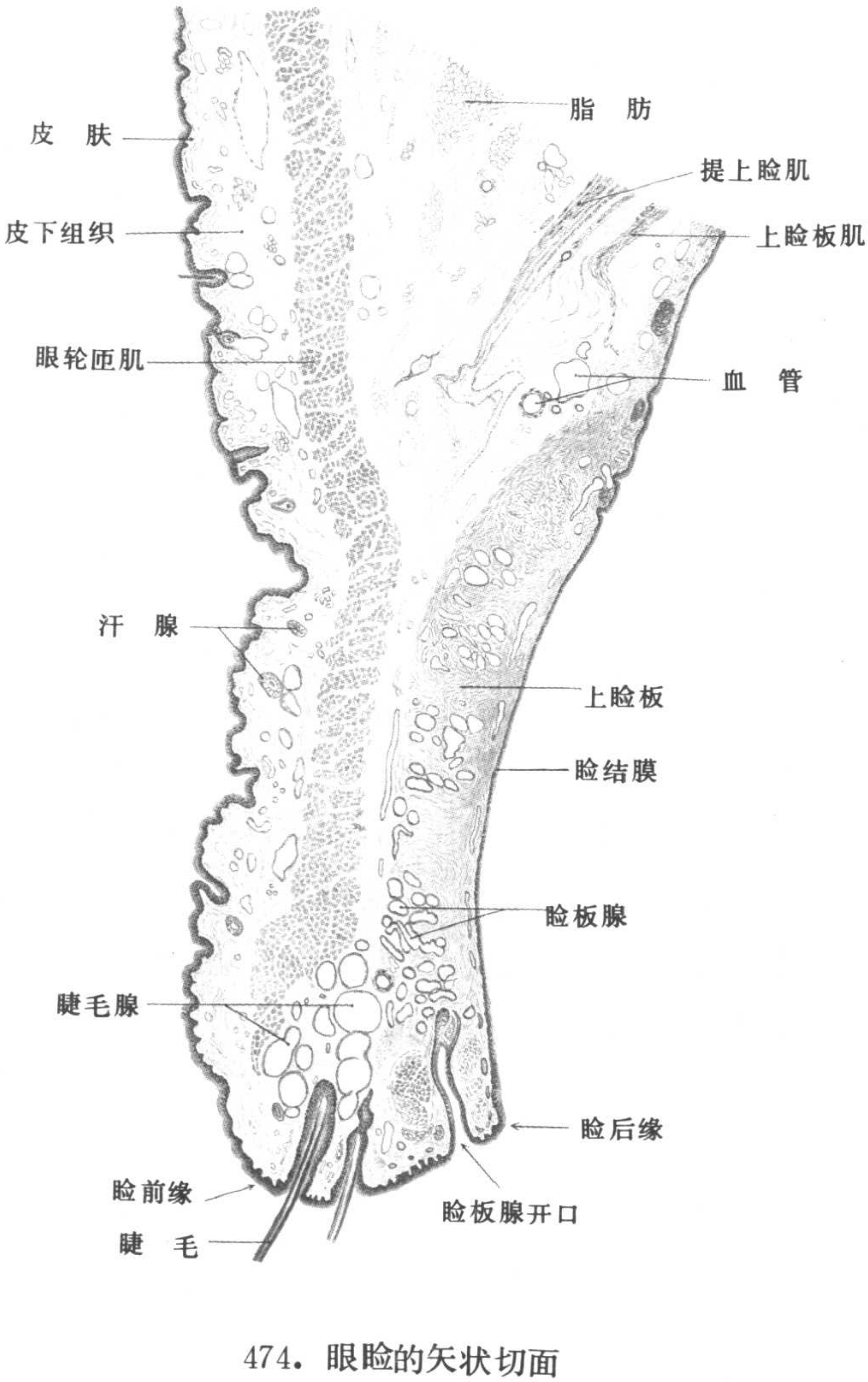
471. 眼的血管



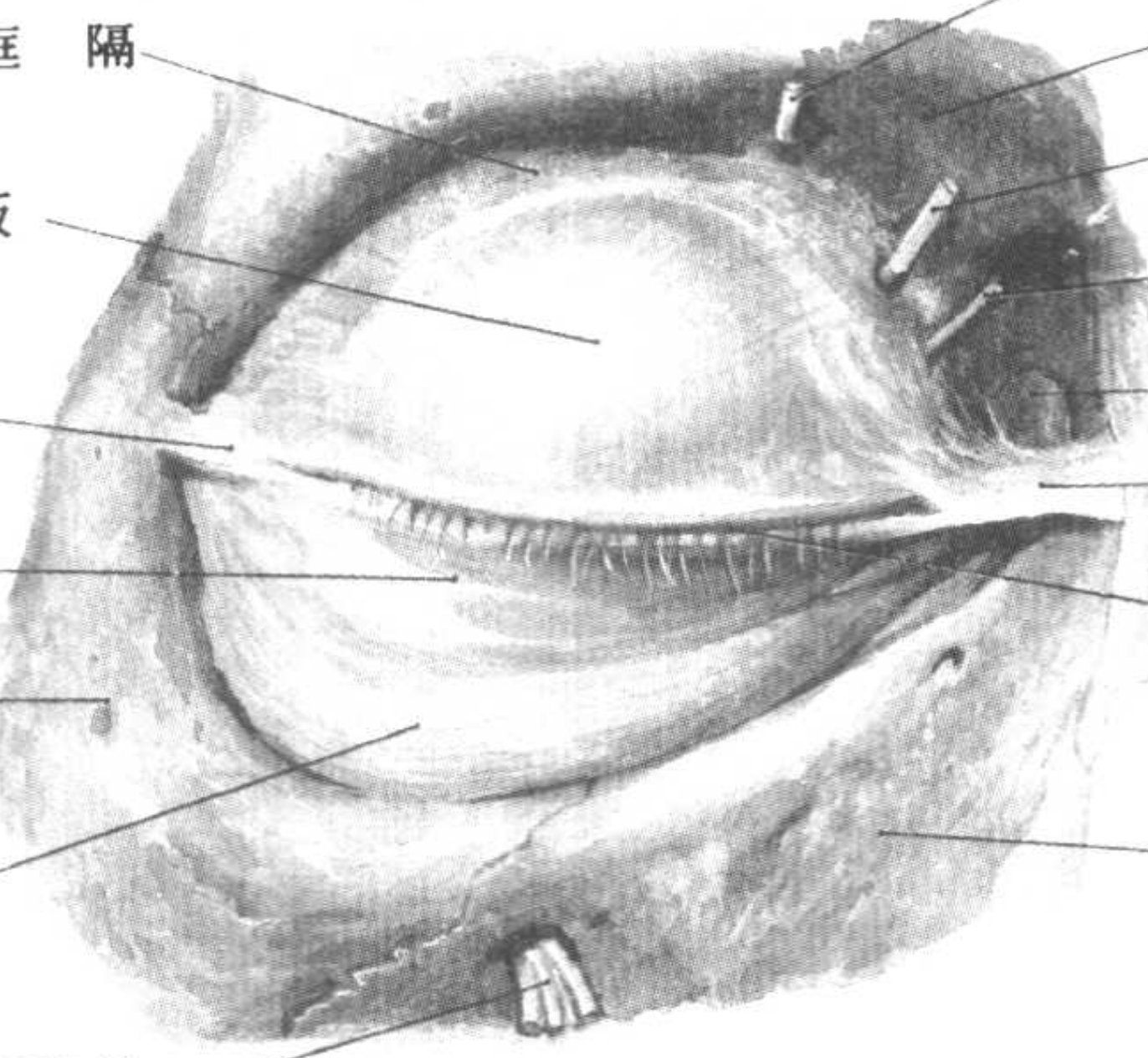
472．眼球血管



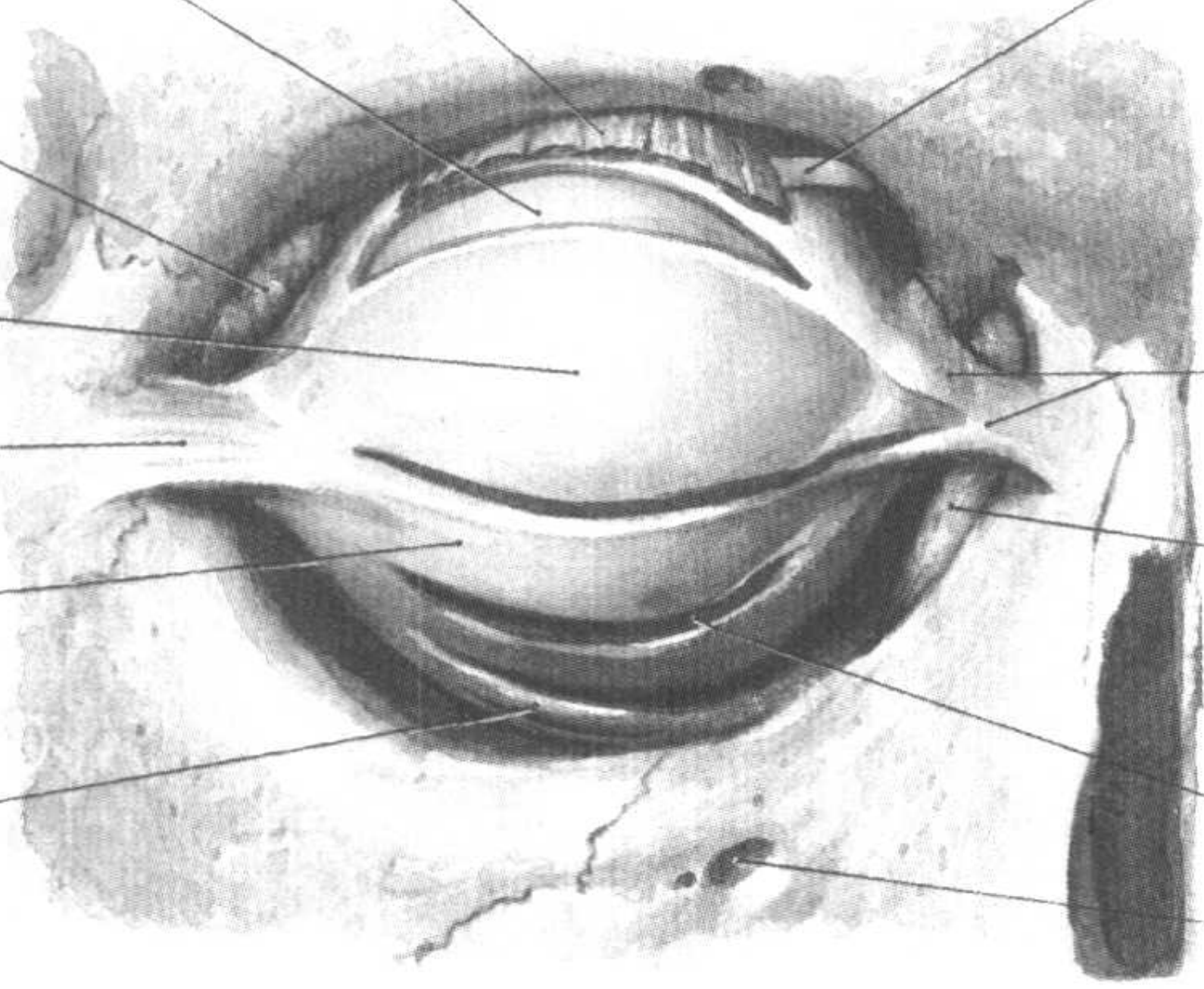
473．眶内外的静脉



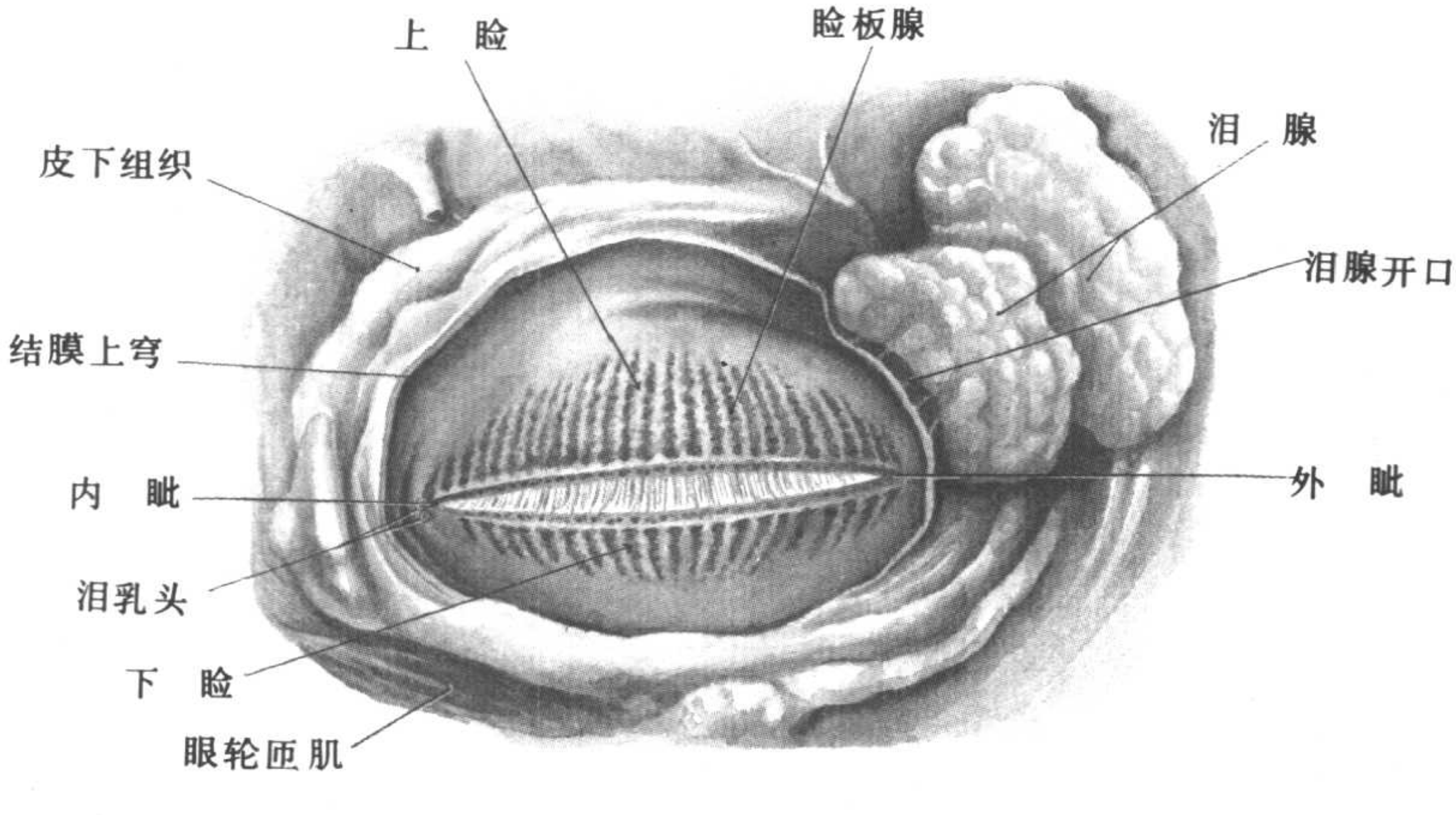
474. 眼睑的矢状切面


眶上神经
眶 隔
额 骨
滑车上神经
上睑板
滑车下神经
泪 囊
睑外侧韧带
睑内侧韧带
下睑板
睑 裂
颧 骨
眶 隔
上颌骨
眶下神经

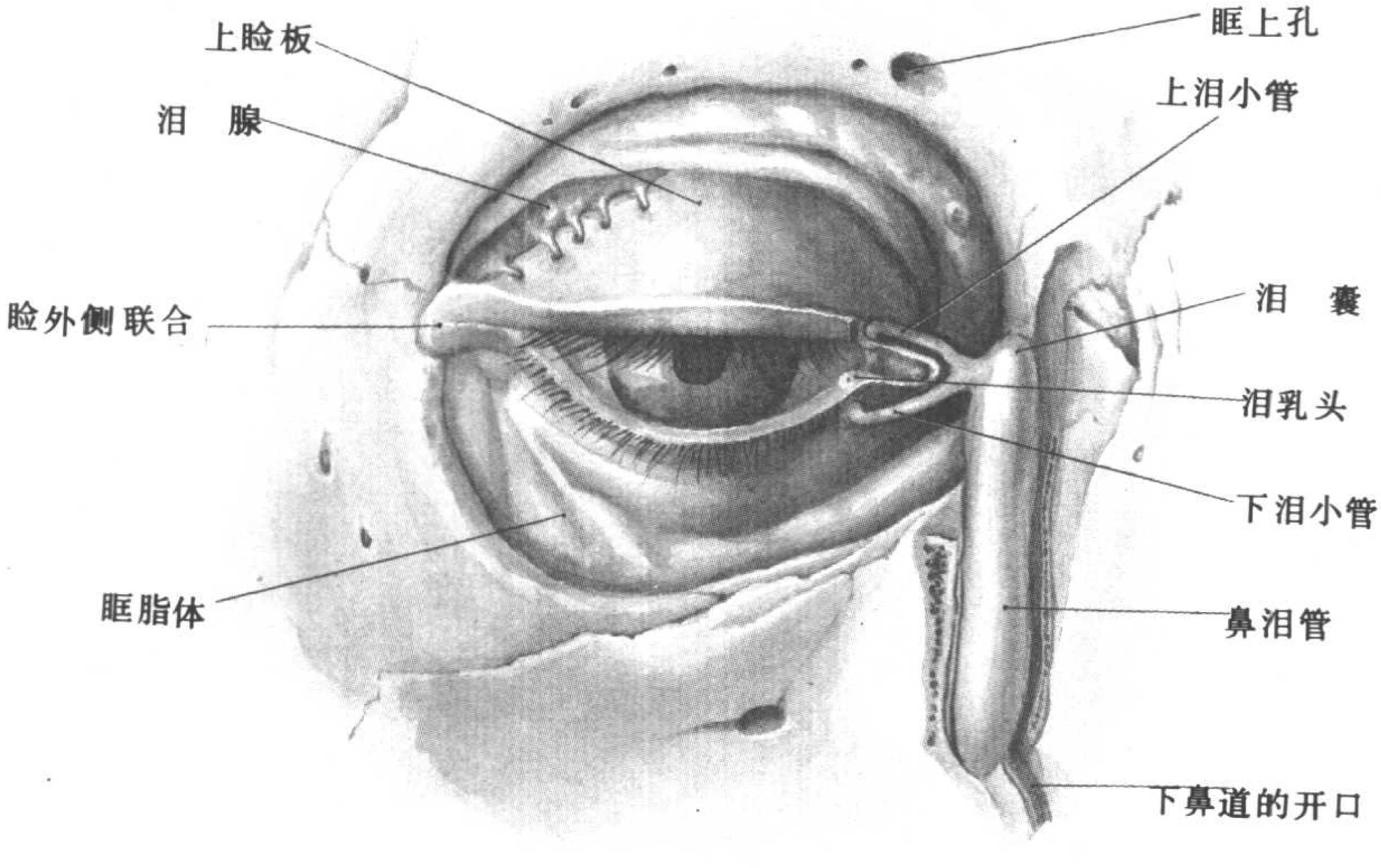
475. 眶隔


结膜上穹
提上睑肌
上斜肌腱
泪 腺
上睑板
睑内侧韧带
睑外侧韧带
泪 囊
下睑板
结膜下穹
下斜肌
眶下孔

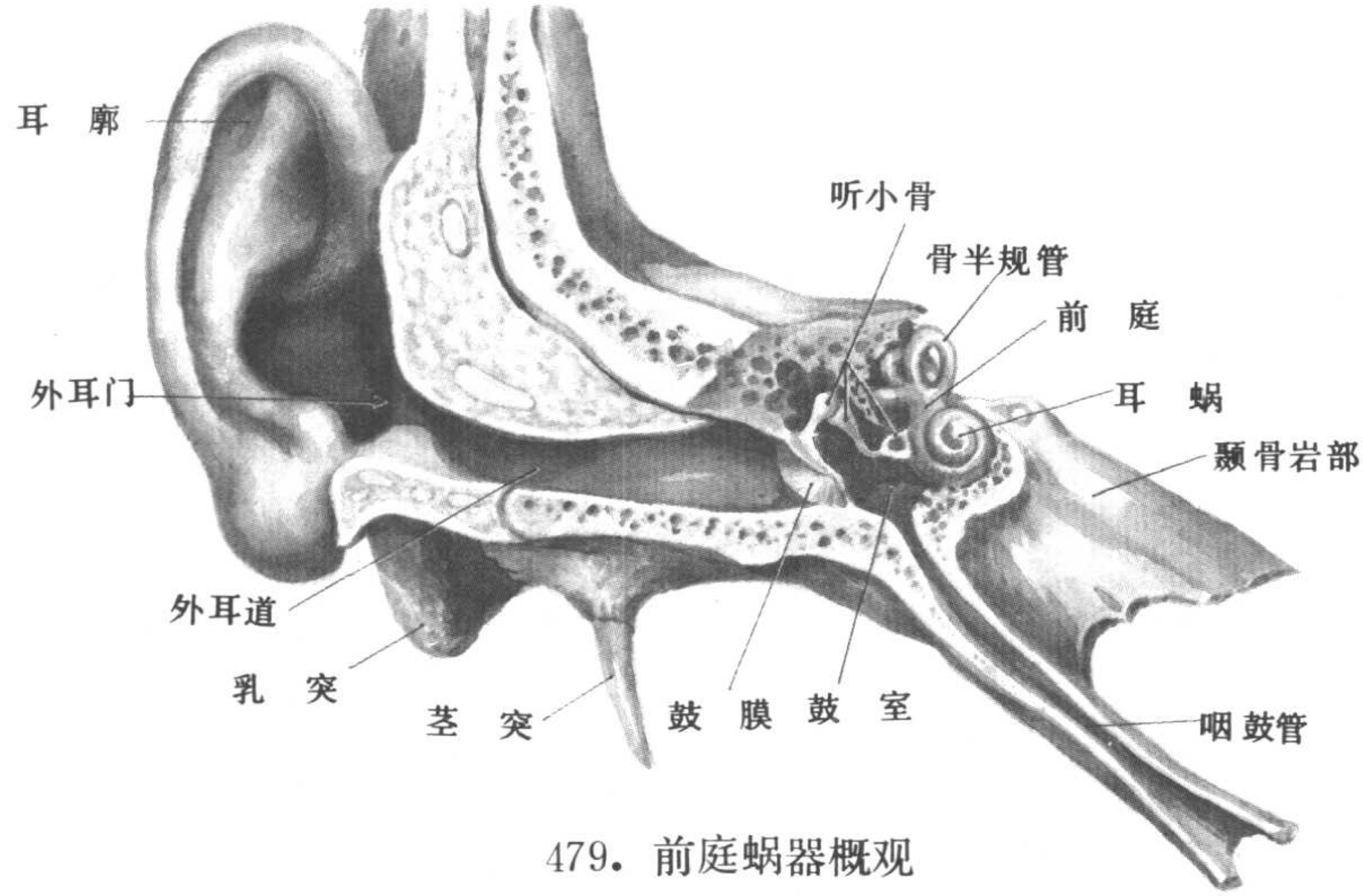
476. 睑板



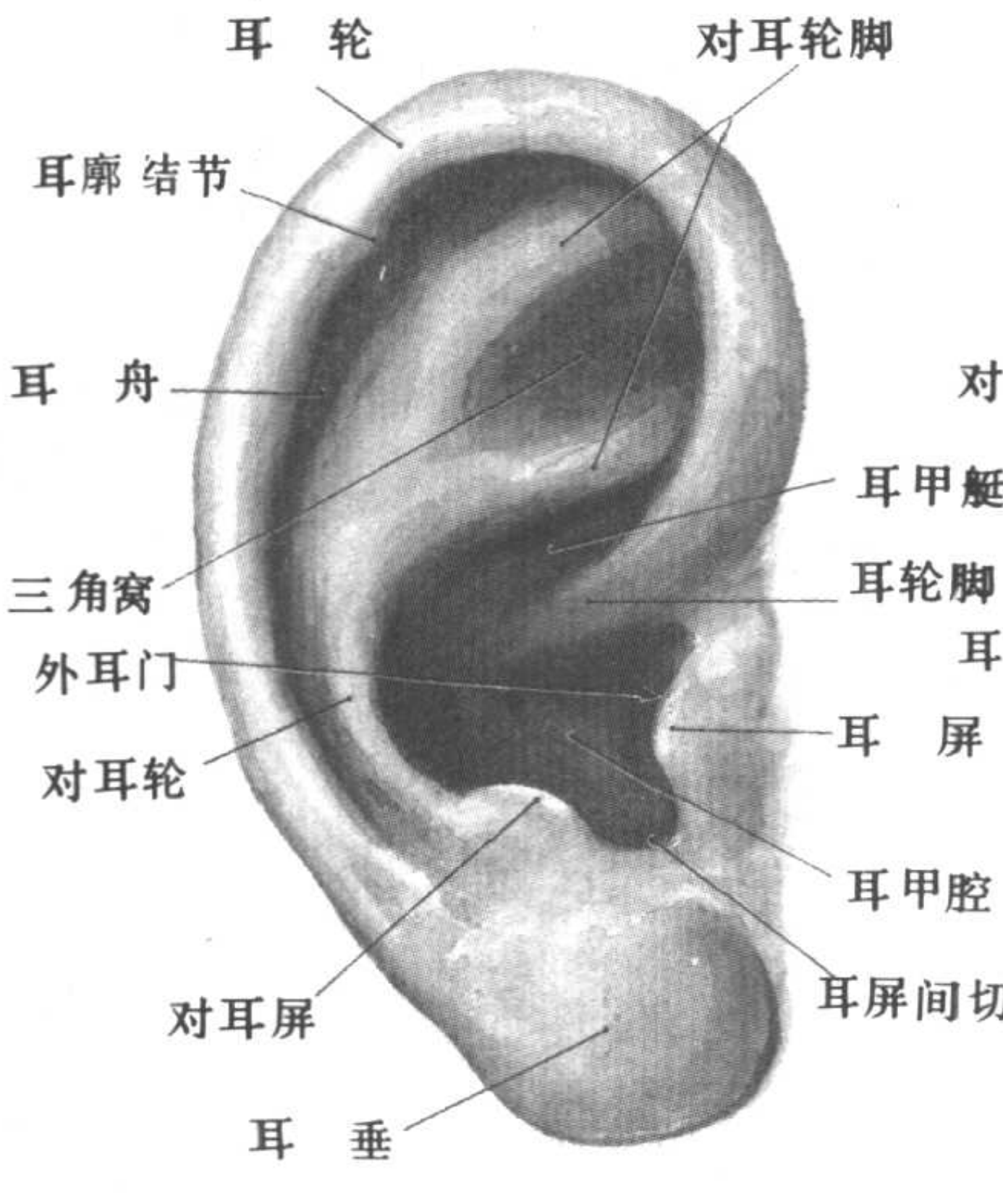
477. 睑板腺和泪腺　后面



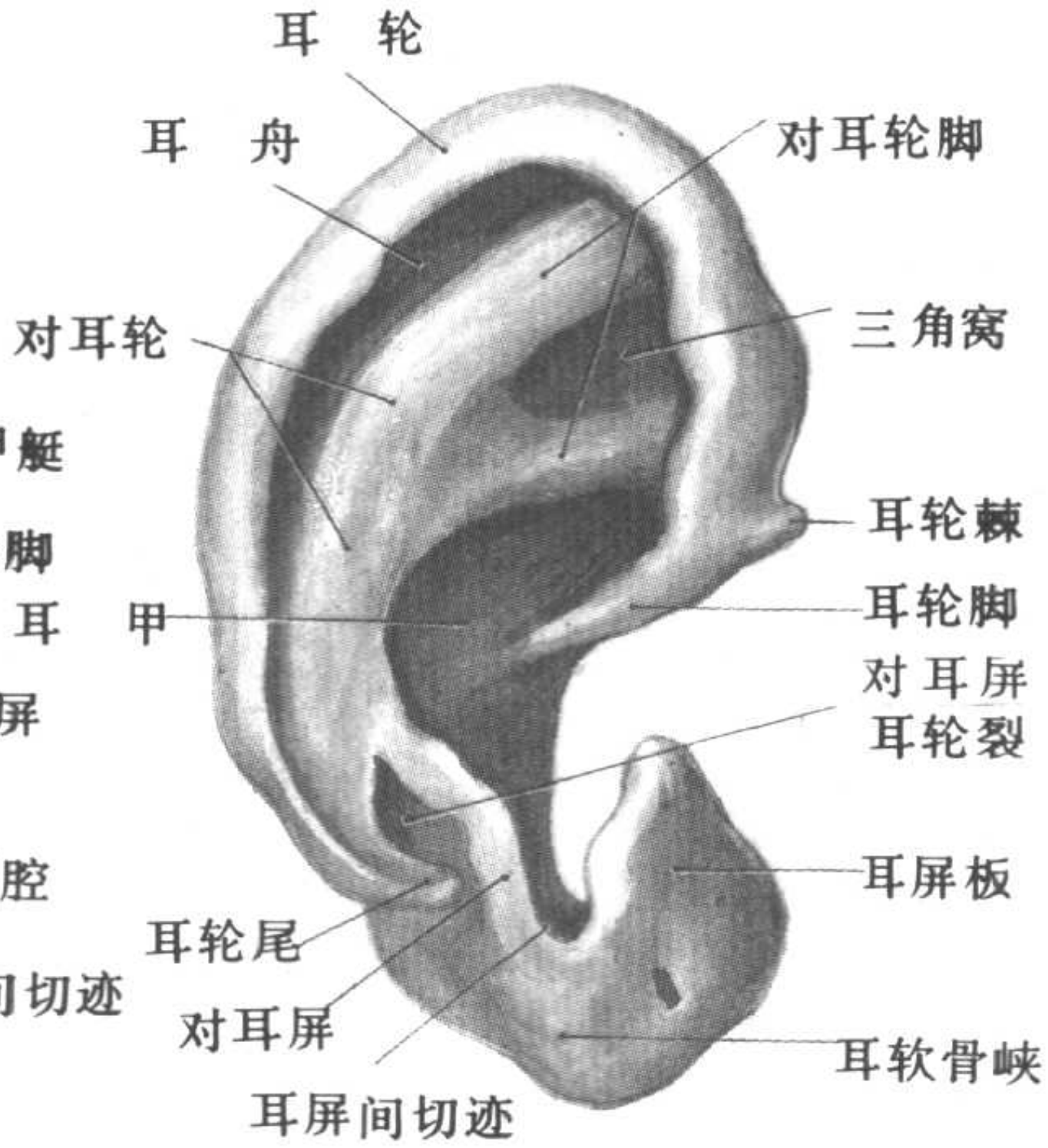
478. 泪　器



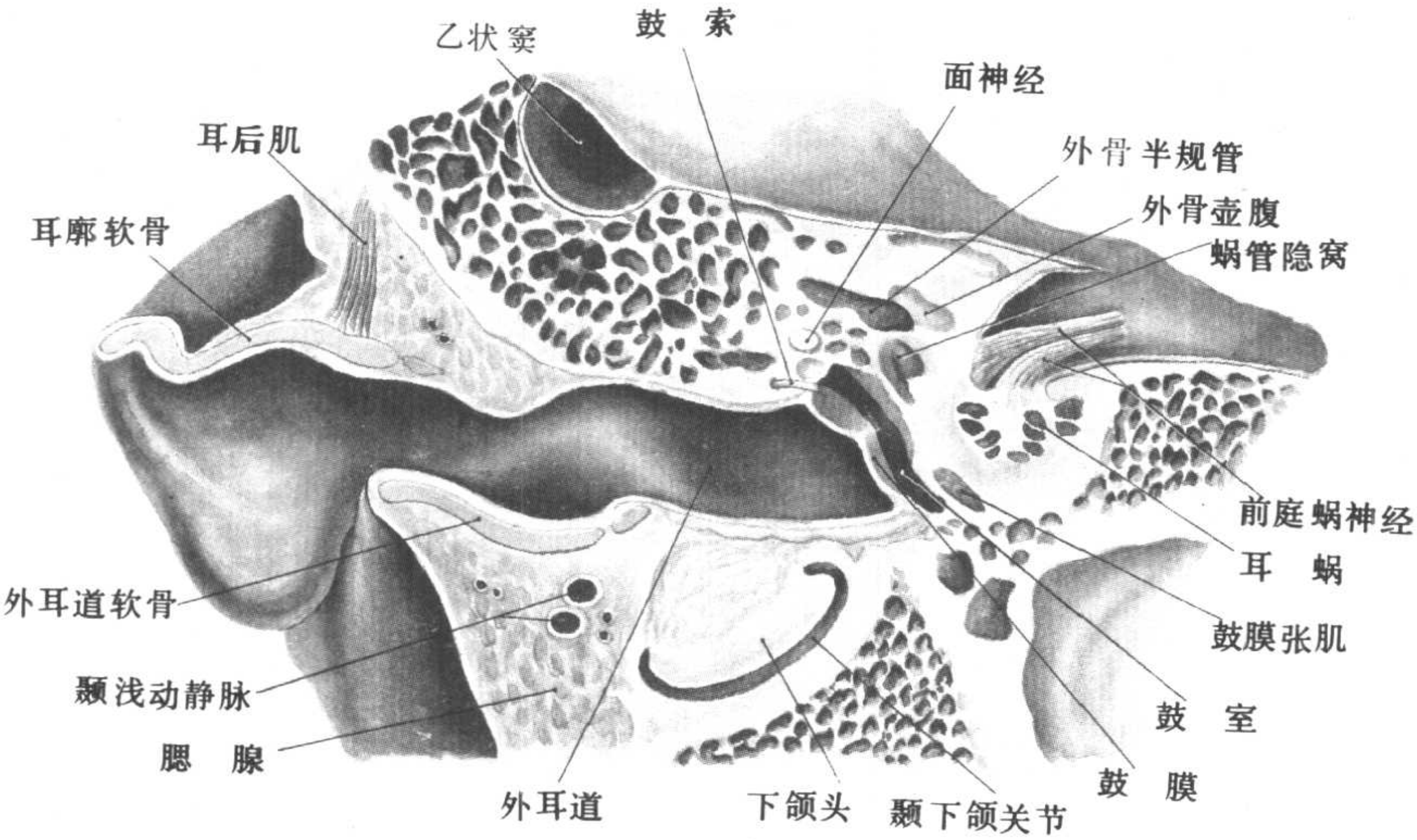
479. 前庭蜗器概观



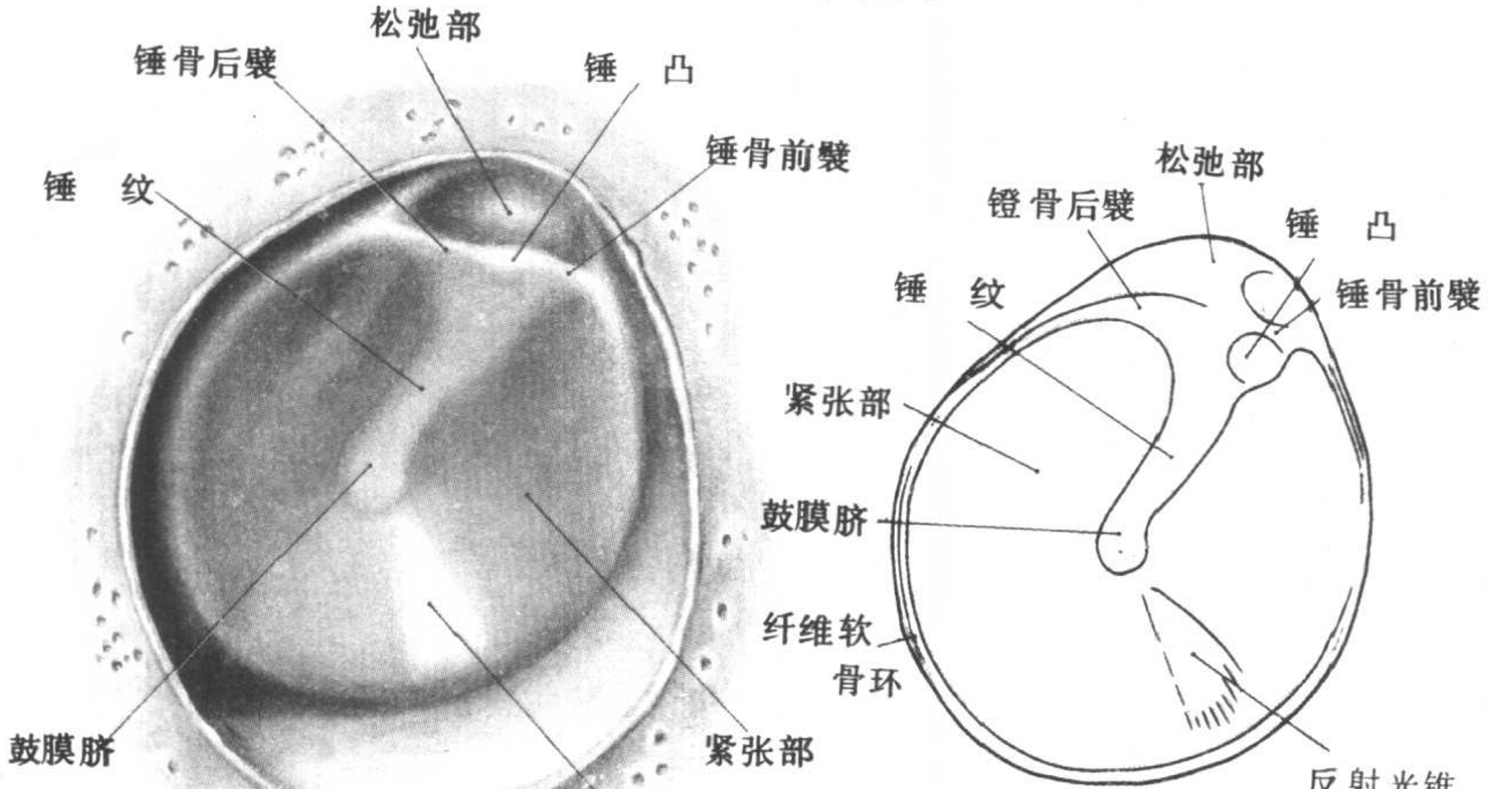
480. 耳 廓



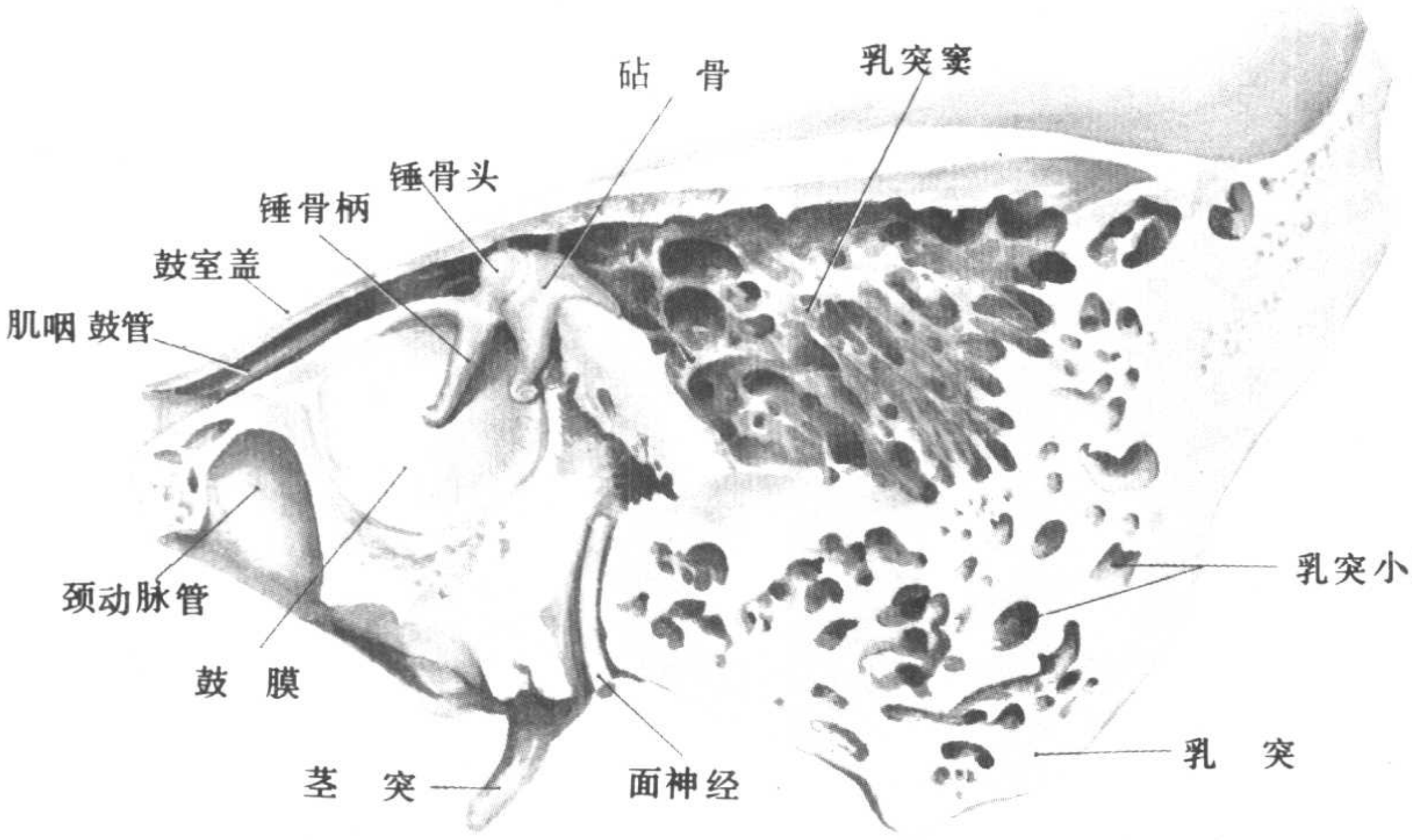
481. 耳廓软骨



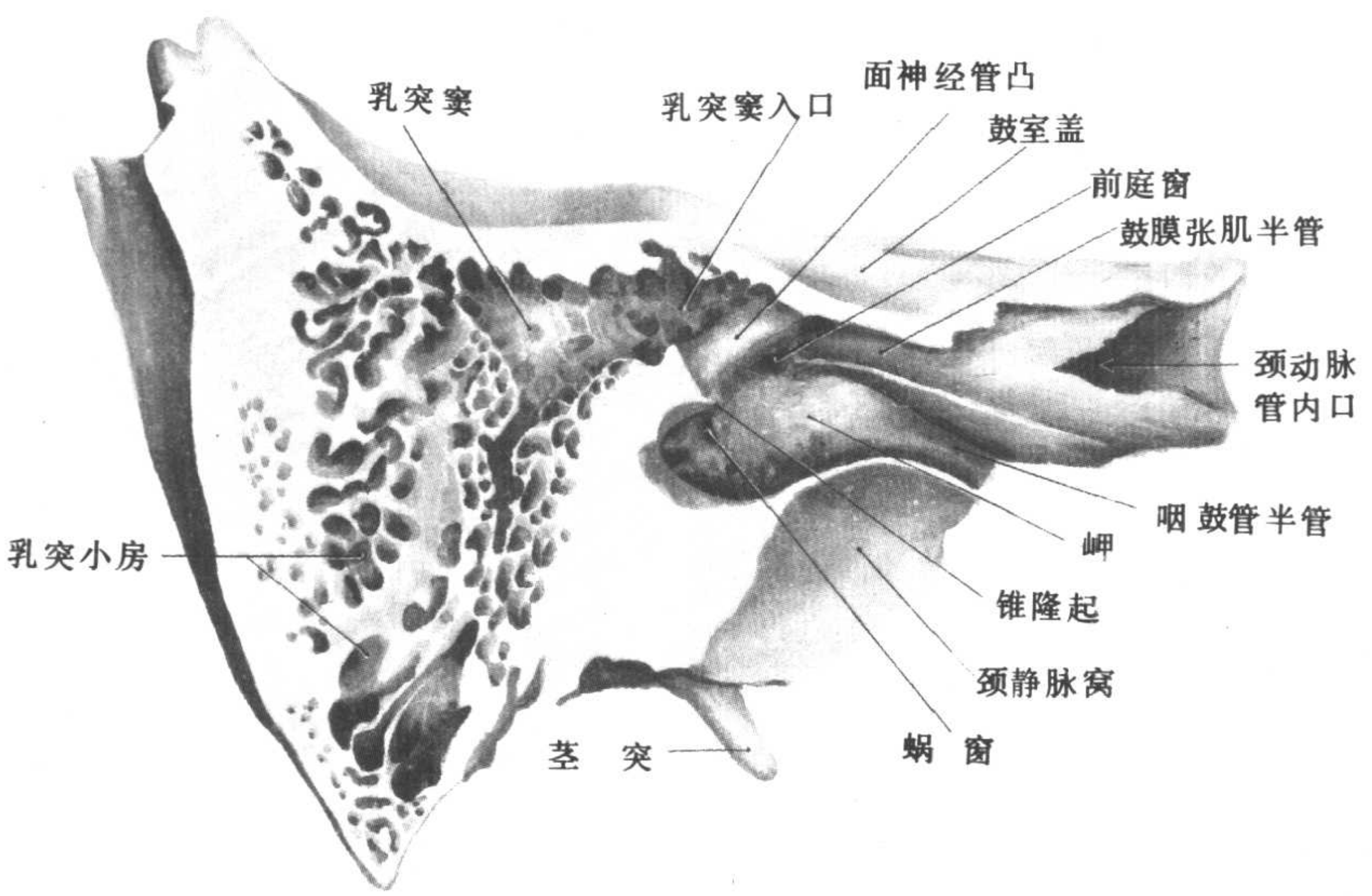
482. 外耳道水平切面



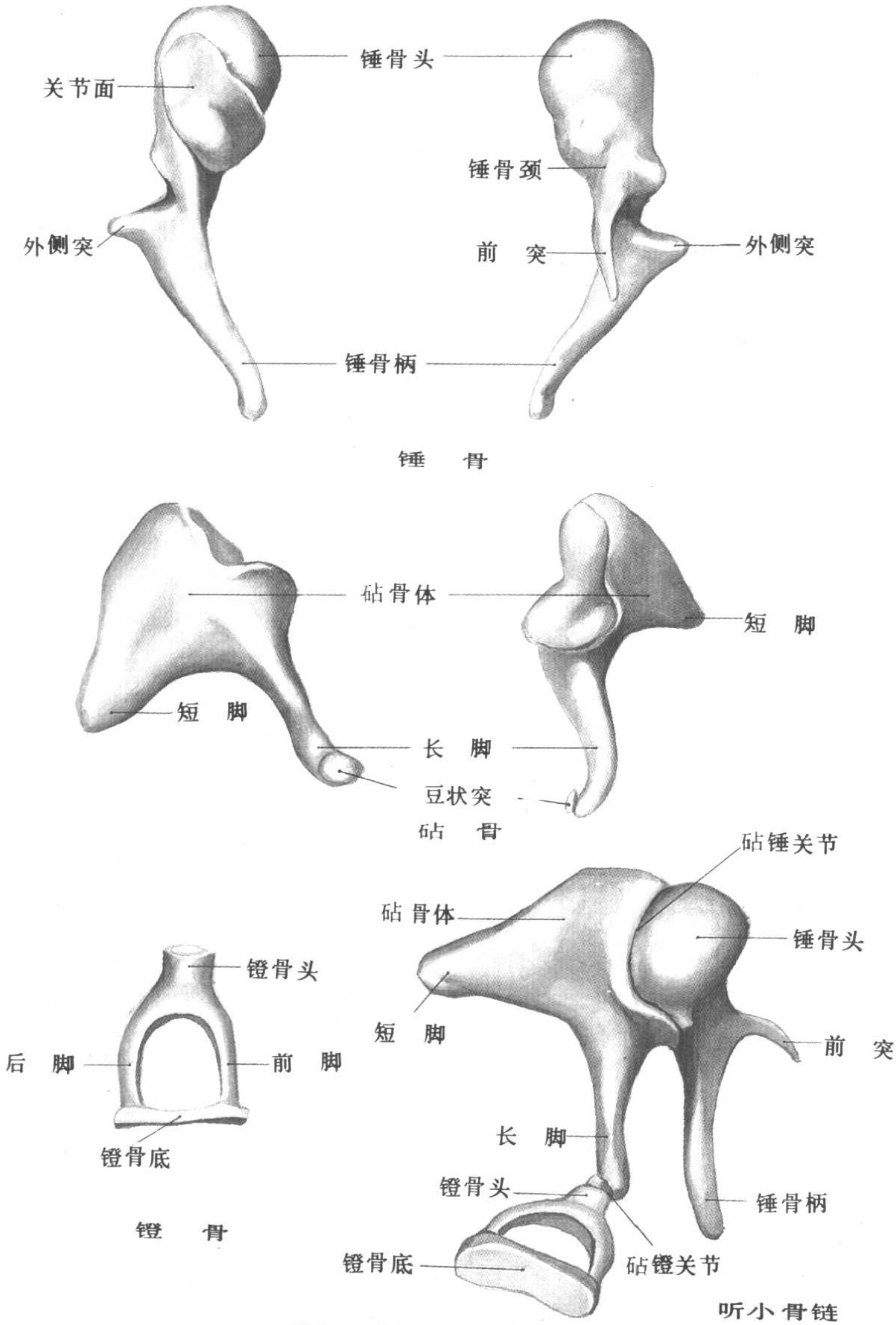
483. 鼓膜 外面



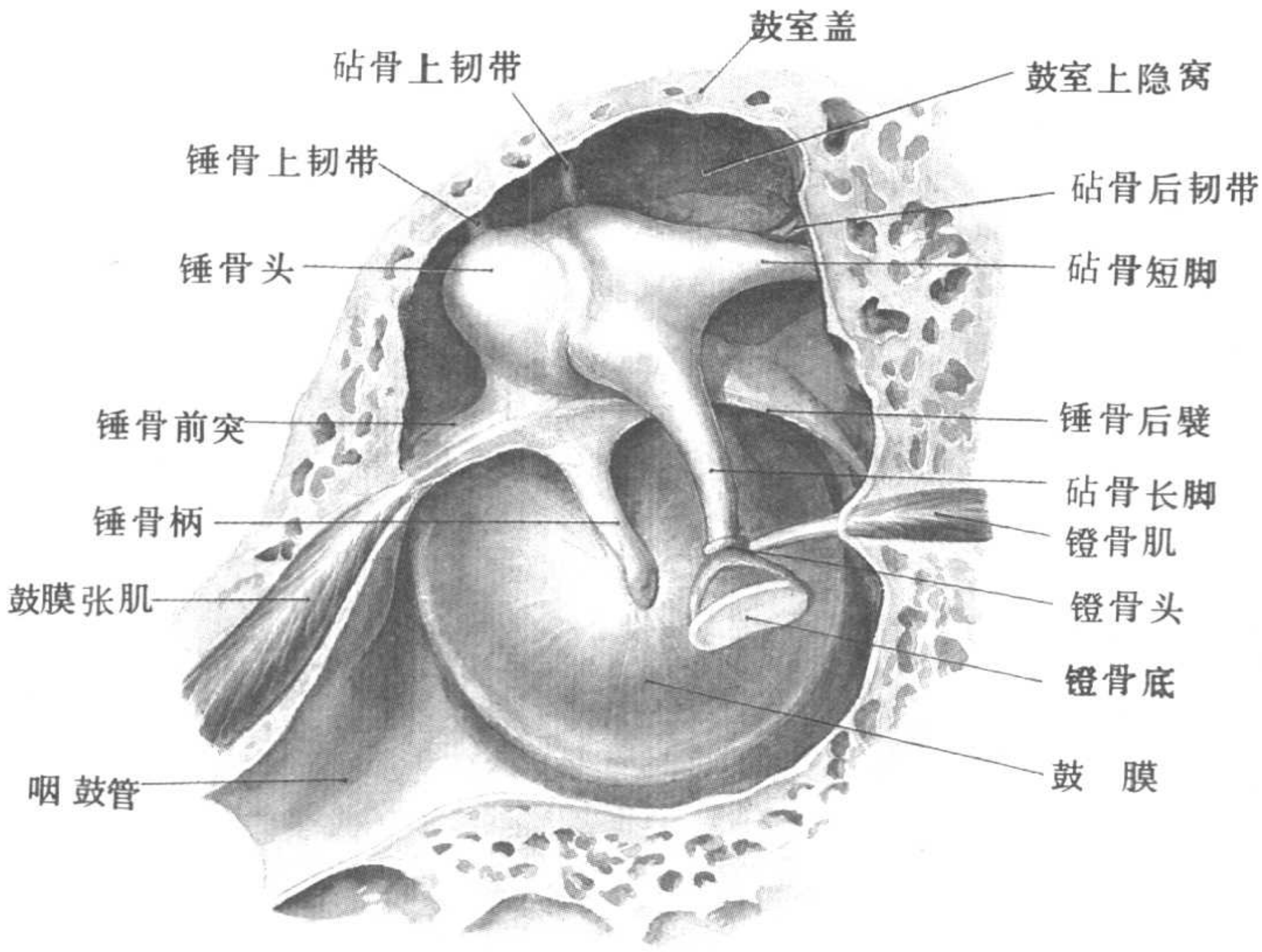
484. 鼓室壁　（一）



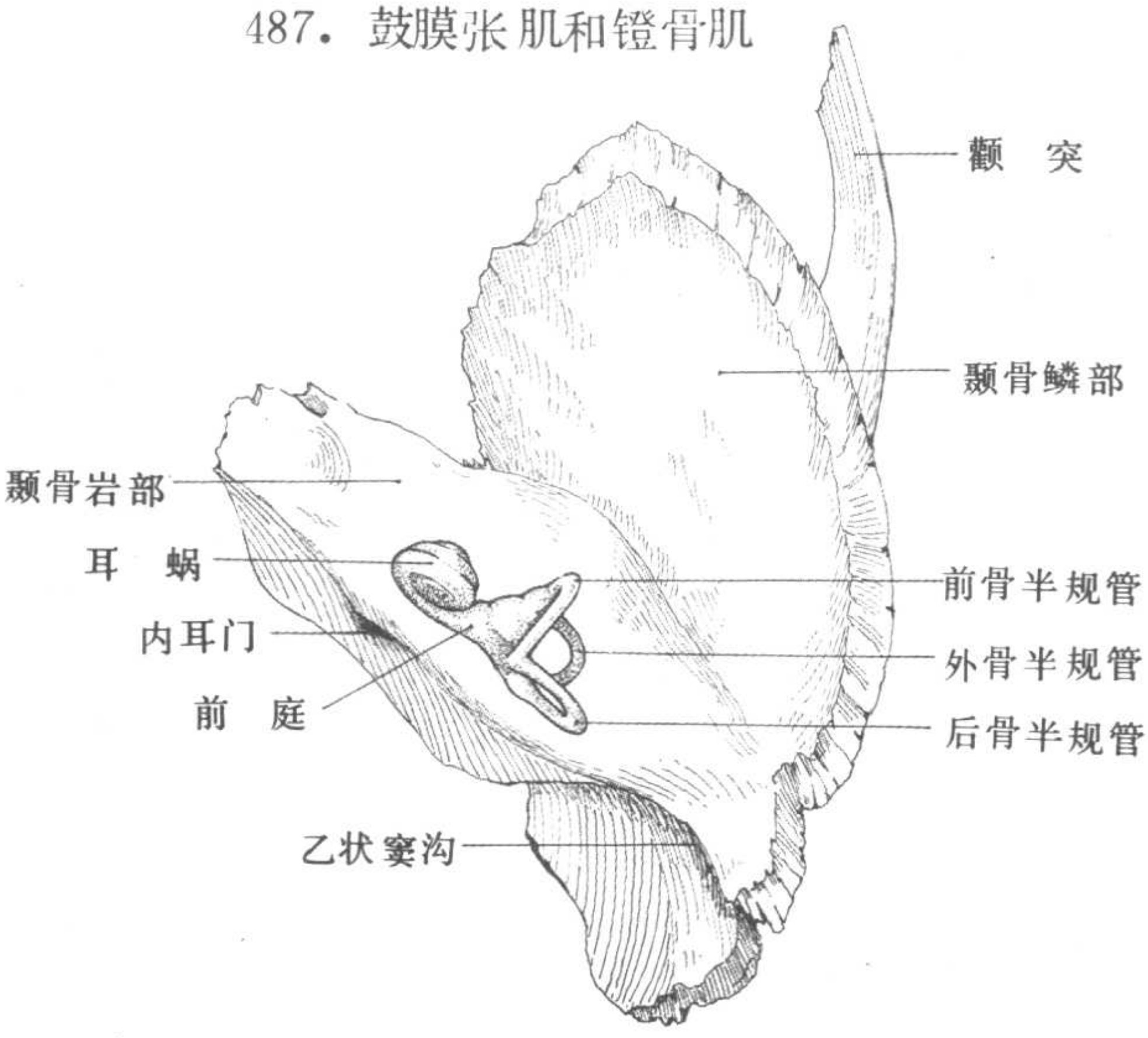
485. 鼓室壁　（二）


锤骨头
关节面
锤骨颈
外侧突
前 突
外侧突
锤骨柄
锤 骨
砧骨体
短 脚
短 脚
长 脚
豆状突
砧 骨
砧锤关节
砧骨体
锤骨头
镫骨头
短 脚
前 突
后 脚
前 脚
镫骨底
长 脚
镫骨头
锤骨柄
镫 骨
镫骨底
砧镫关节
听小骨链

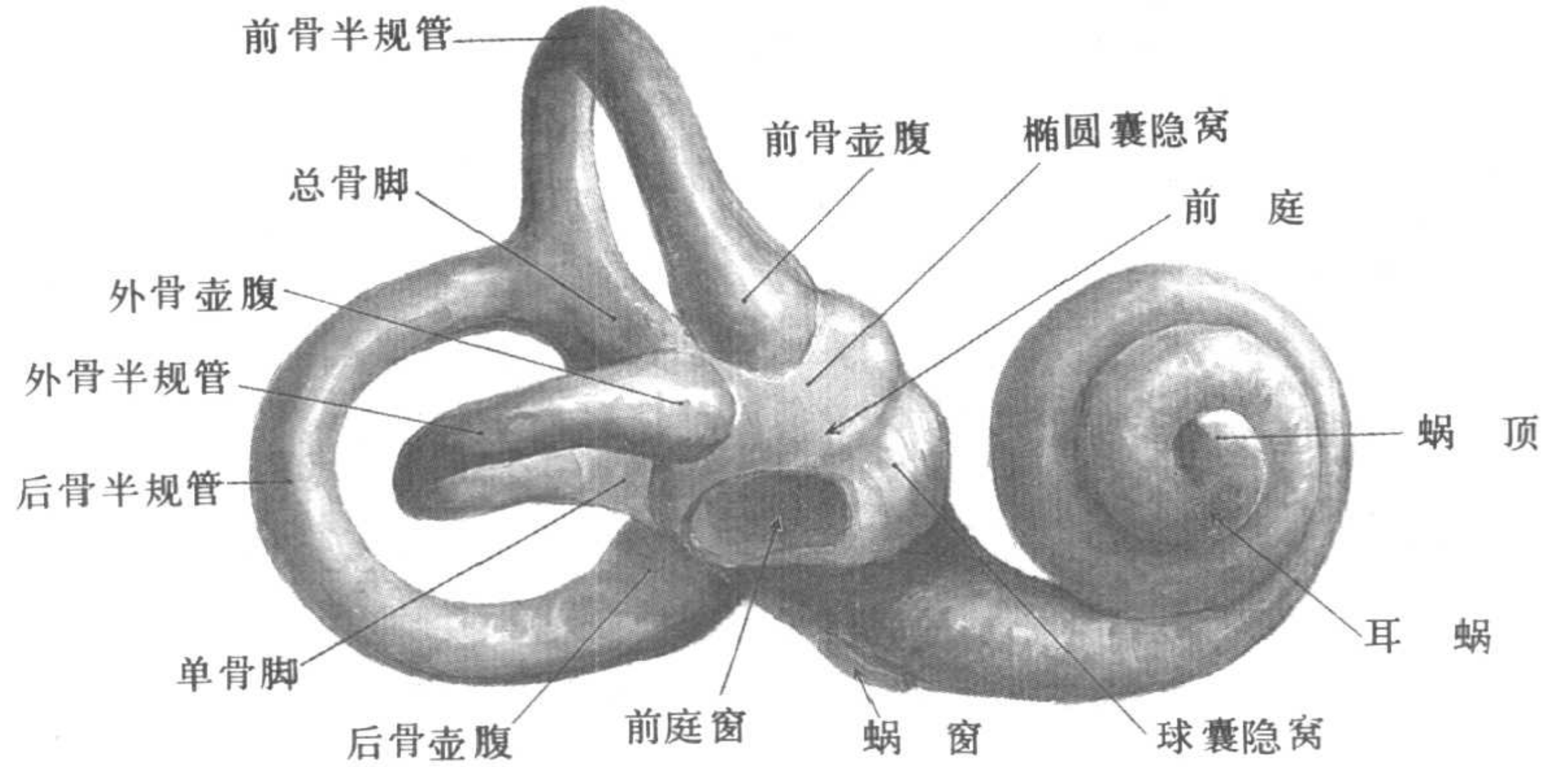
486. 听小骨 左侧



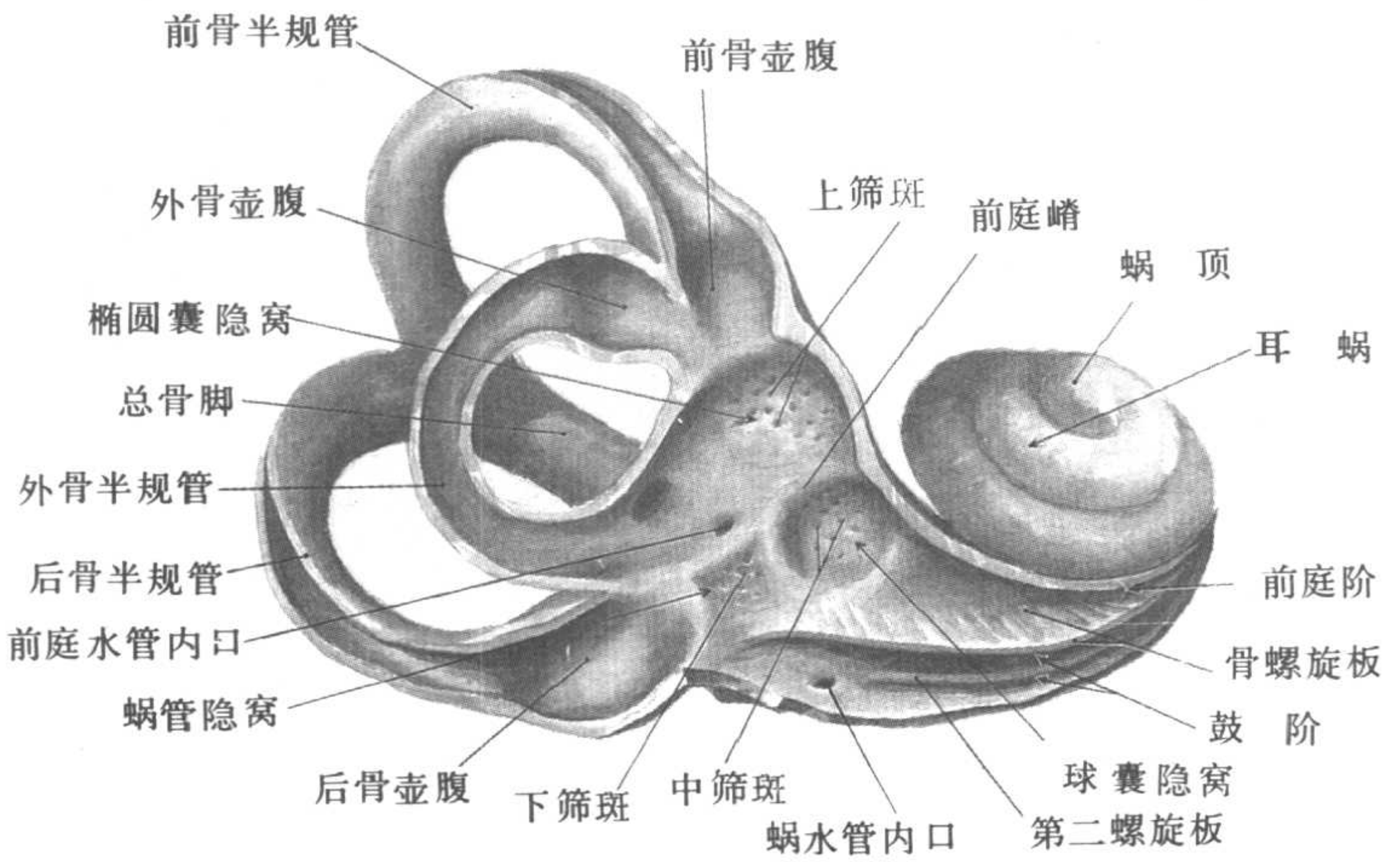
487．鼓膜张肌和镫骨肌



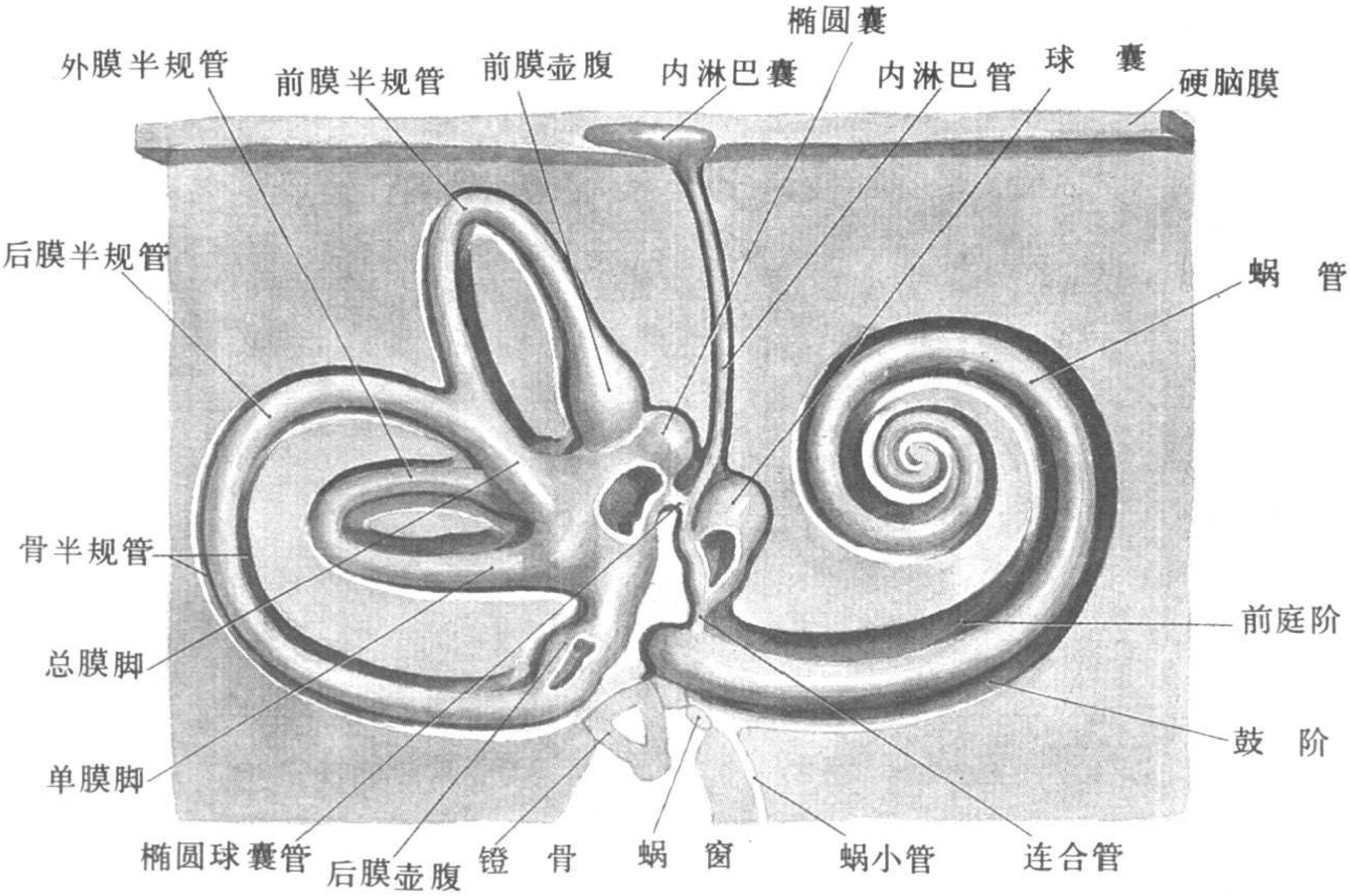
488．内耳的位置



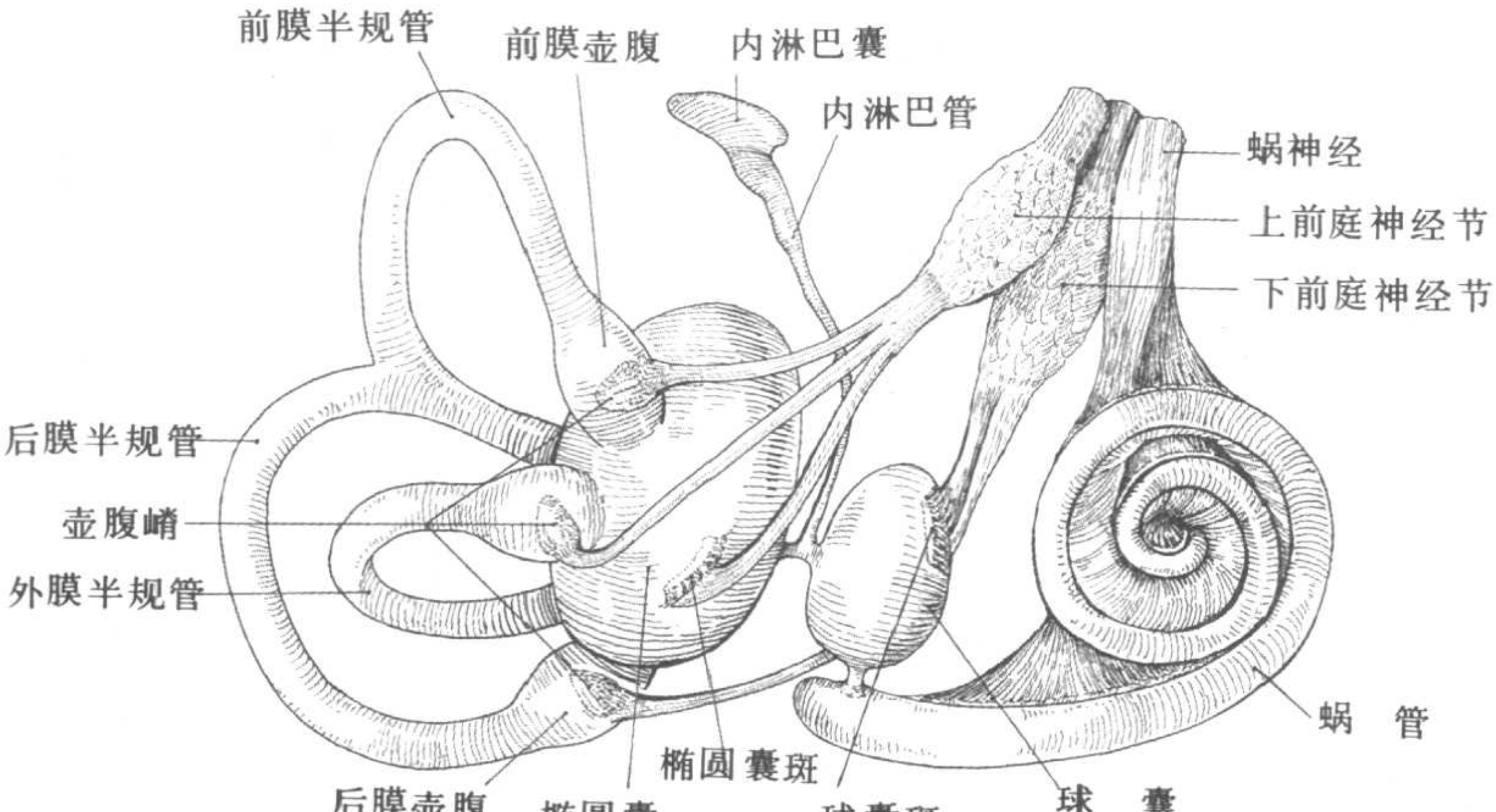
489. 骨迷路



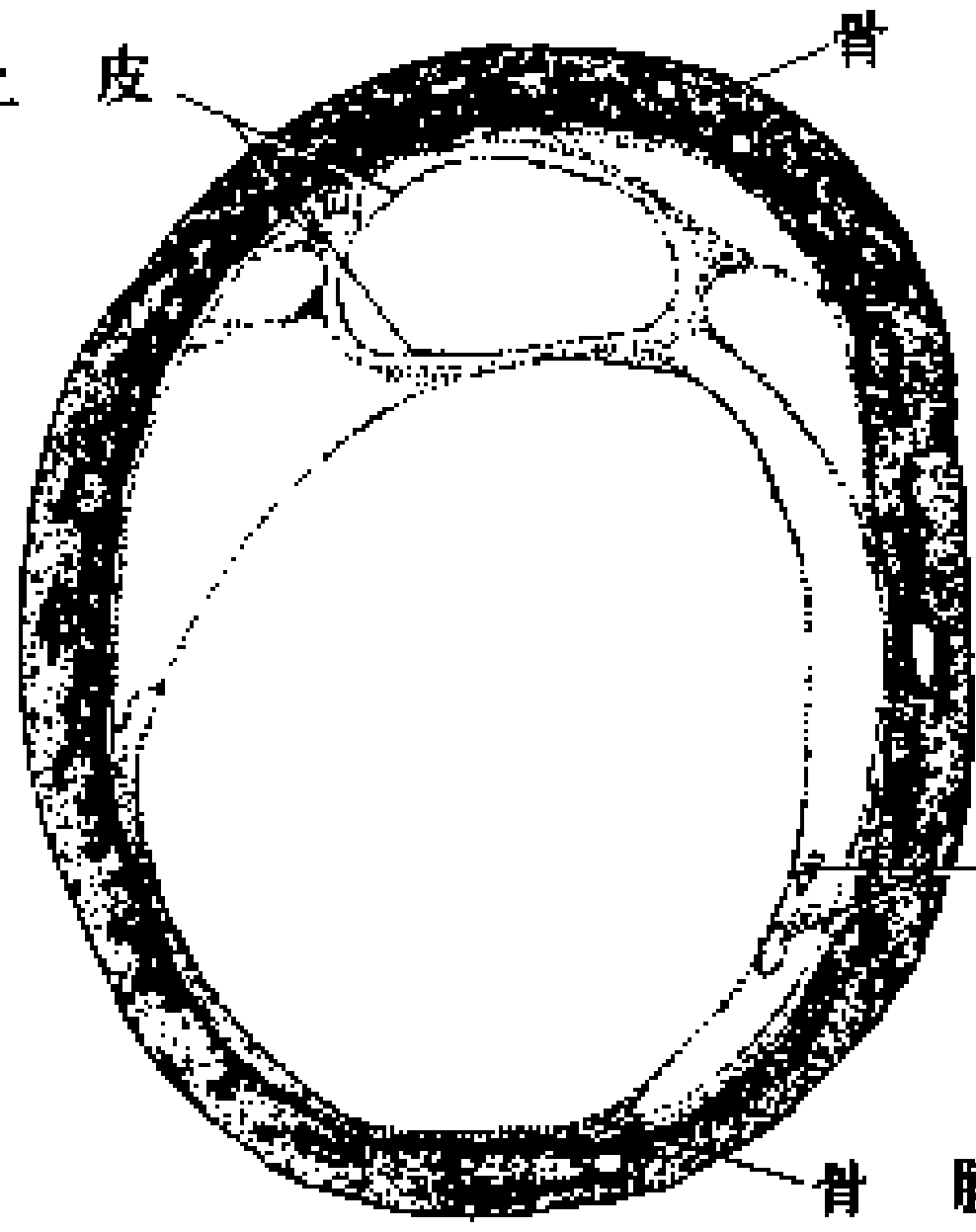
490. 骨迷路　剖开



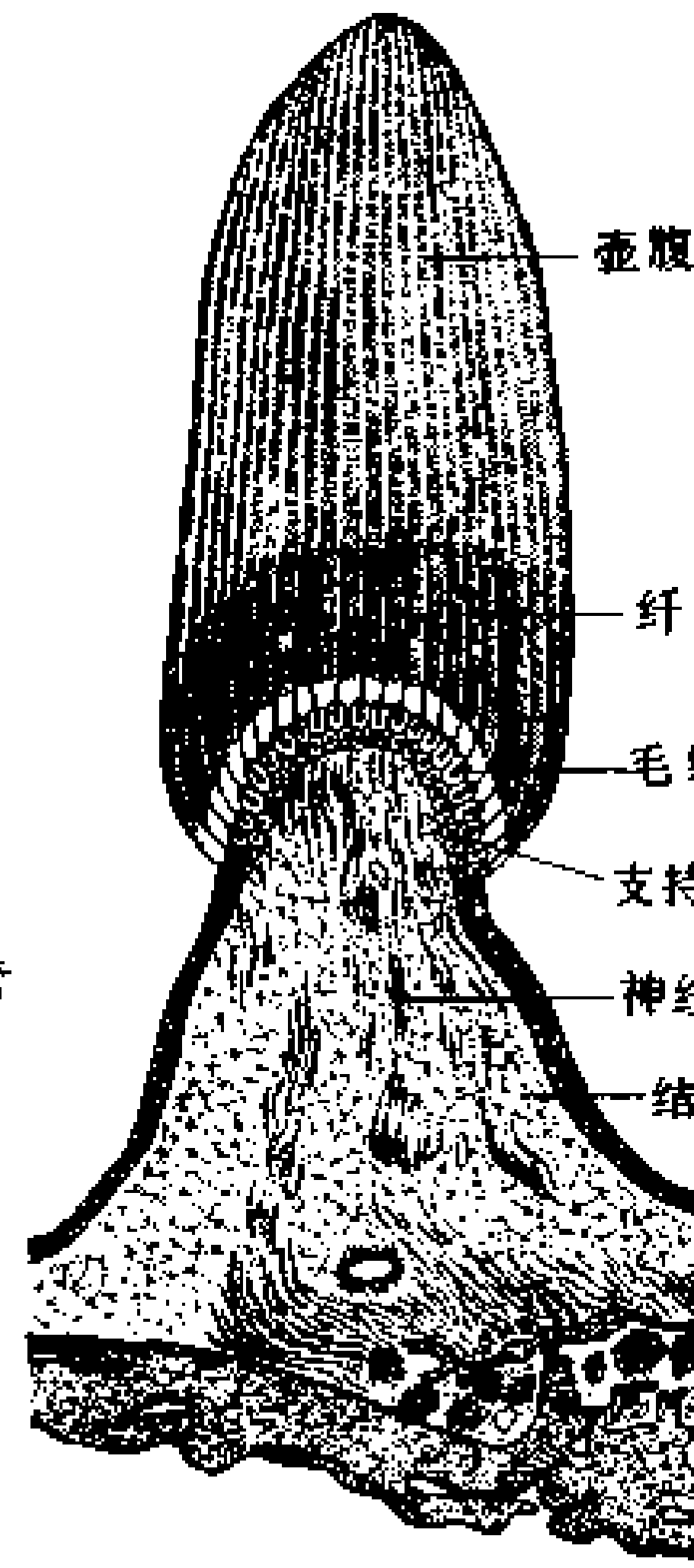
491. 膜迷路



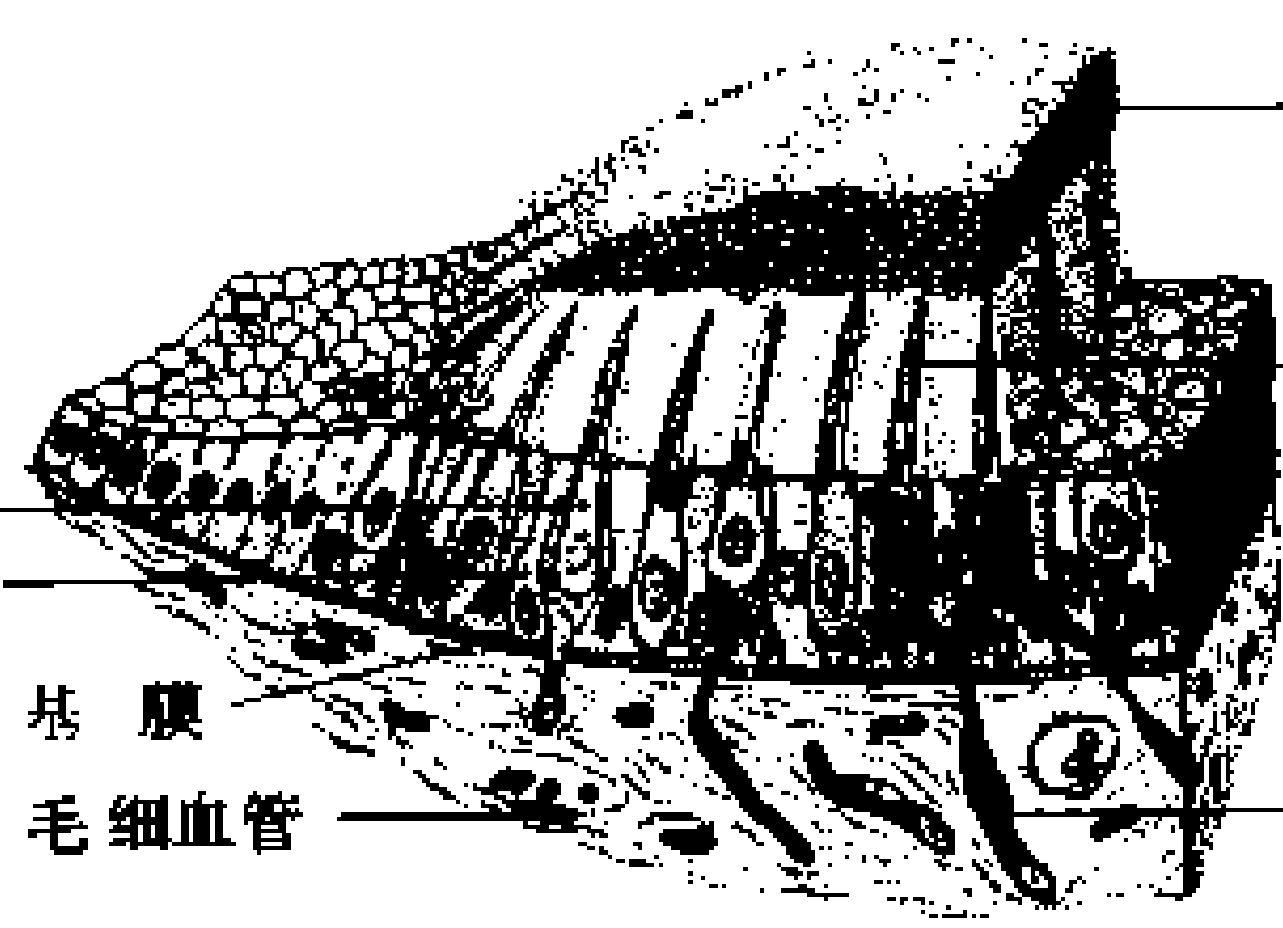
492. 前庭蜗神经与膜迷路



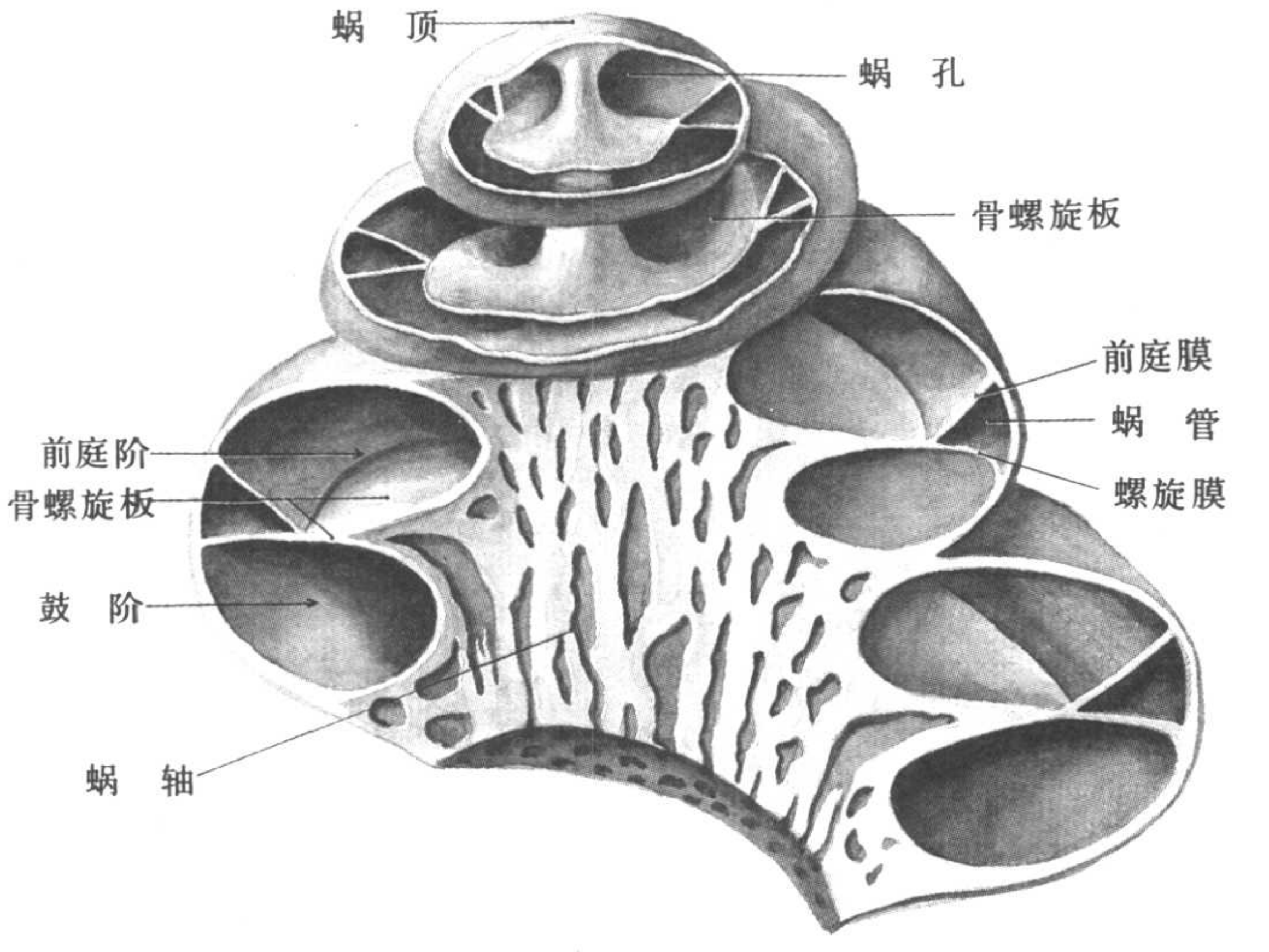
493. 半规管横断（新生儿）



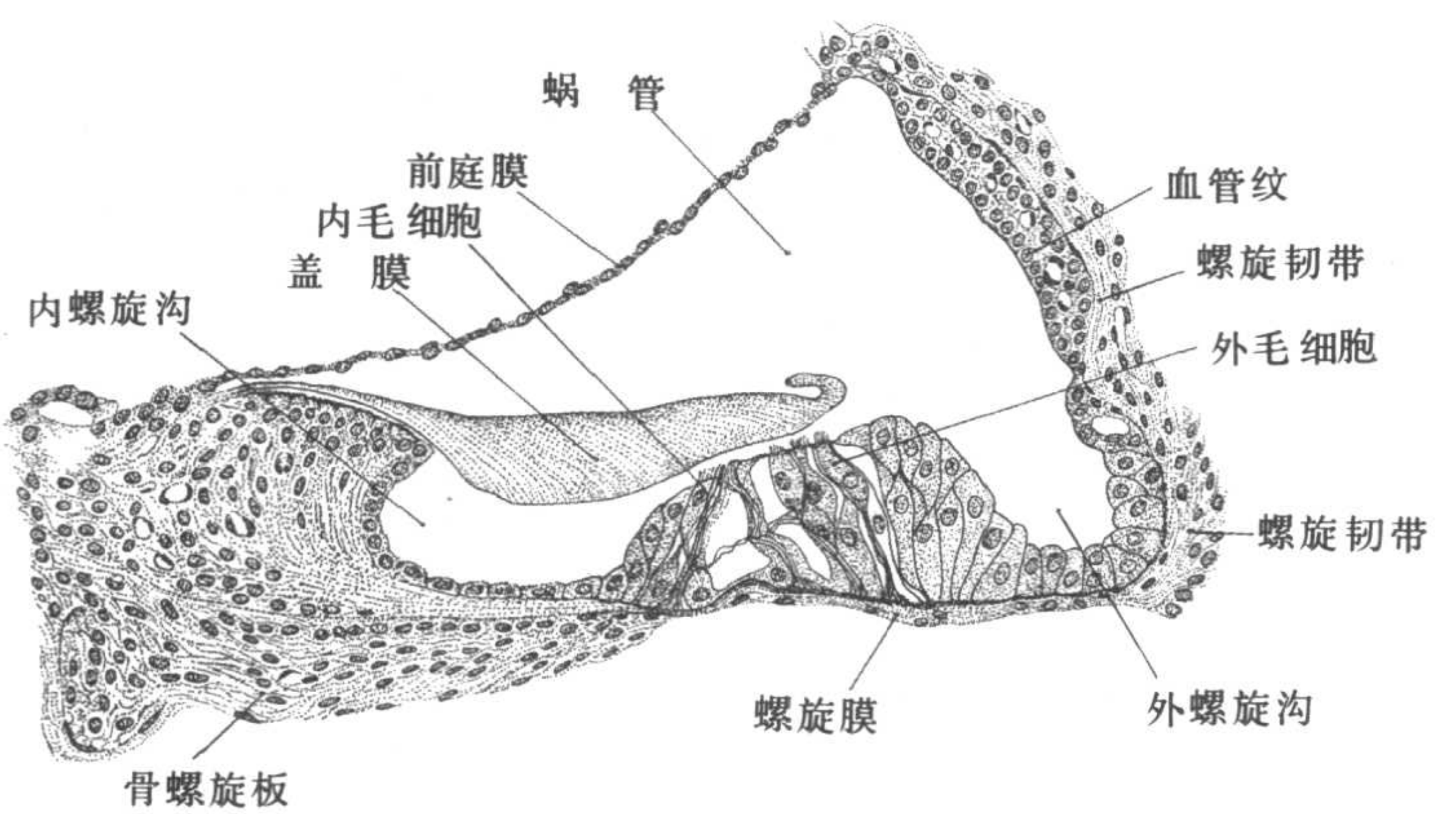
494. 壶腹嵴构造



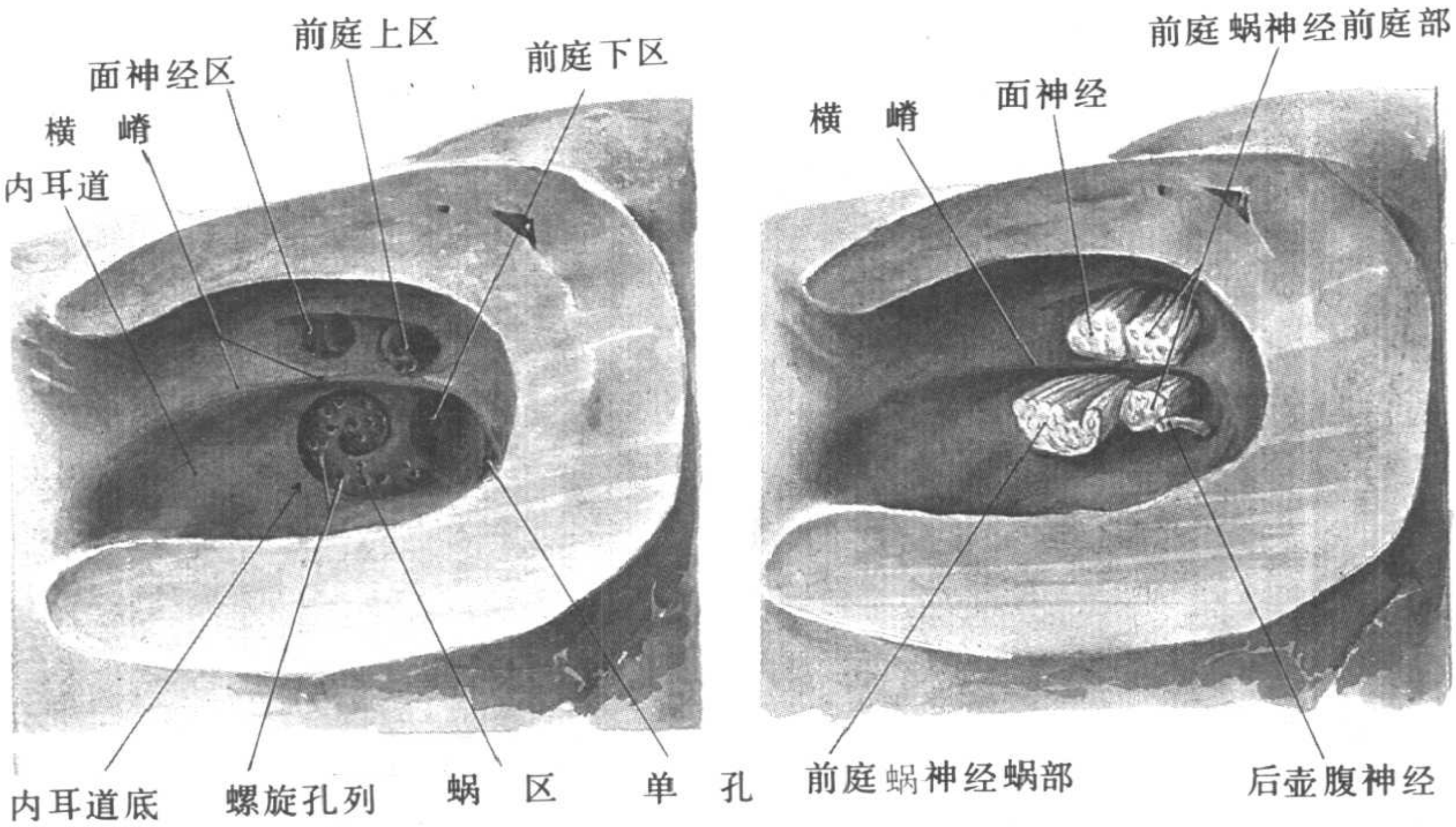
495. 位觉斑构造



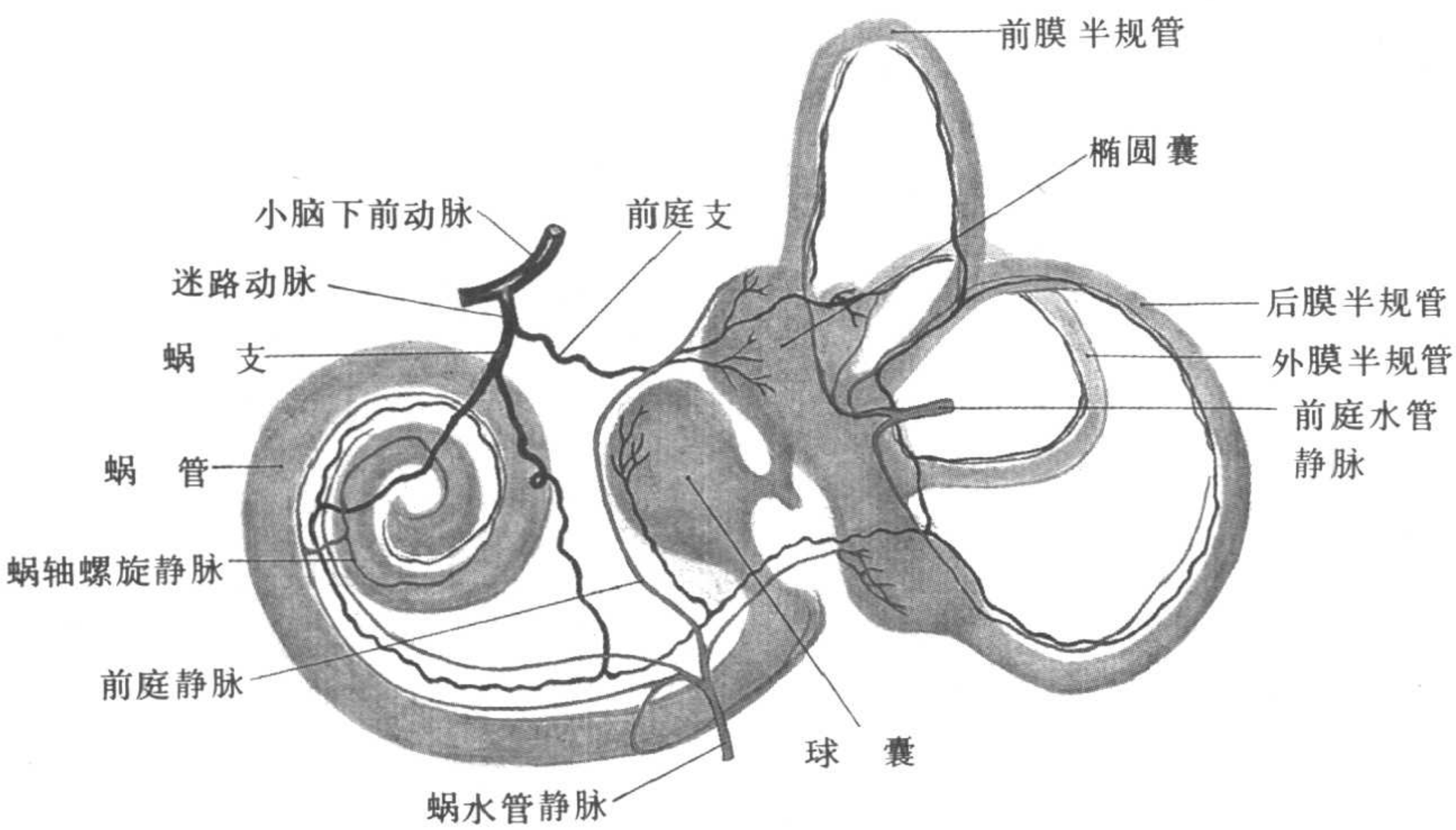
496. 耳蜗及蜗管



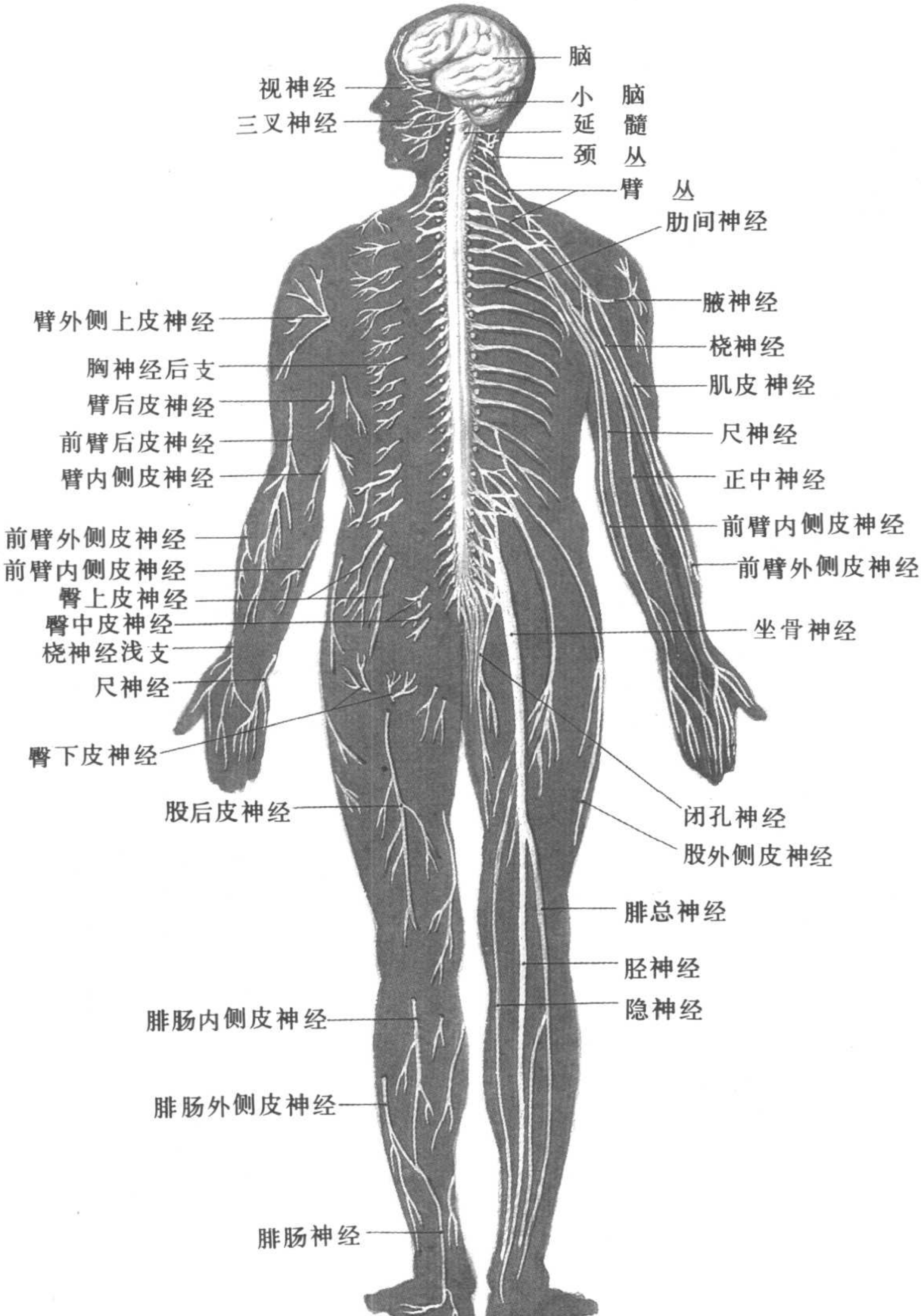
497. 螺旋器构造



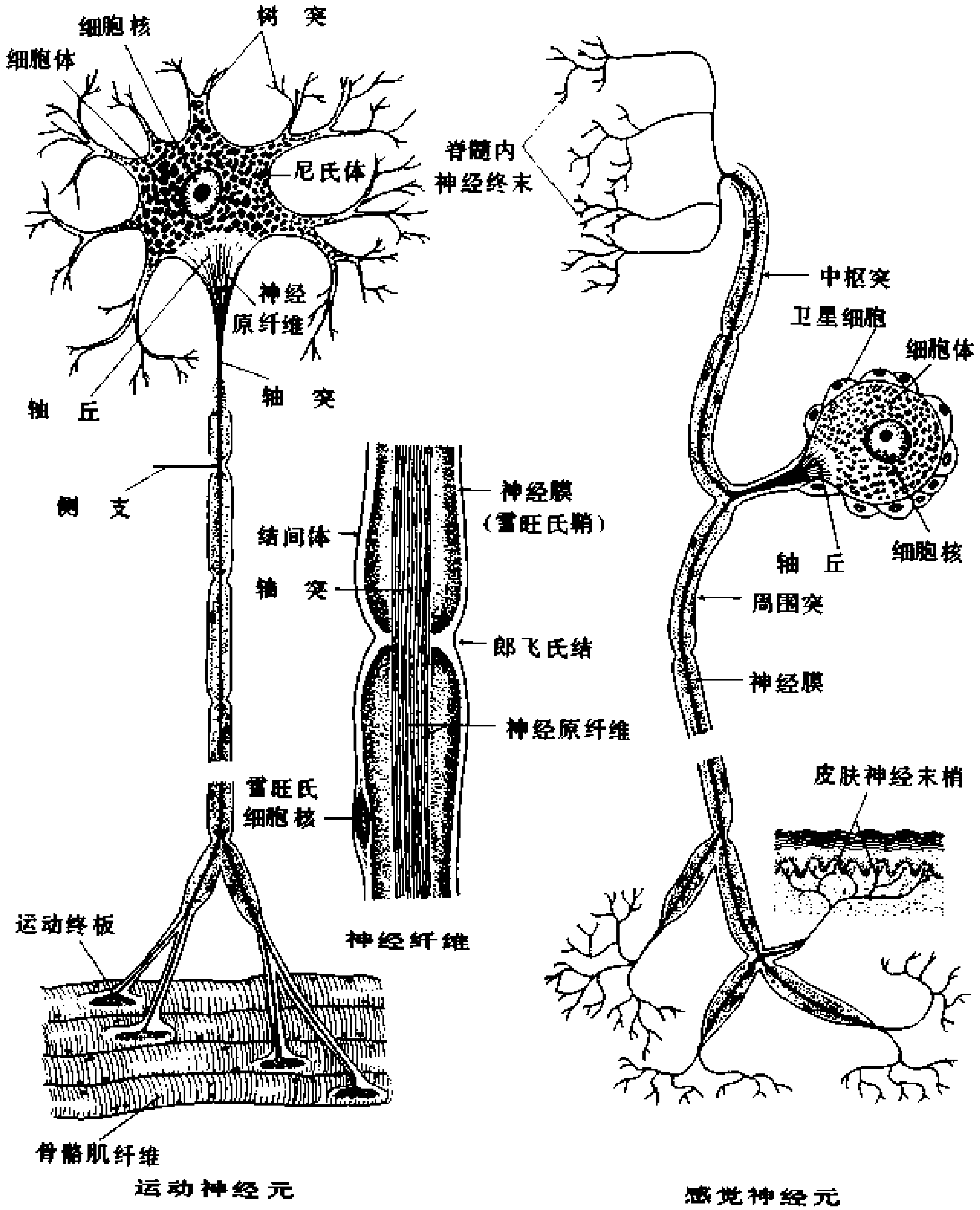
498．内耳道底



499．内耳的血管

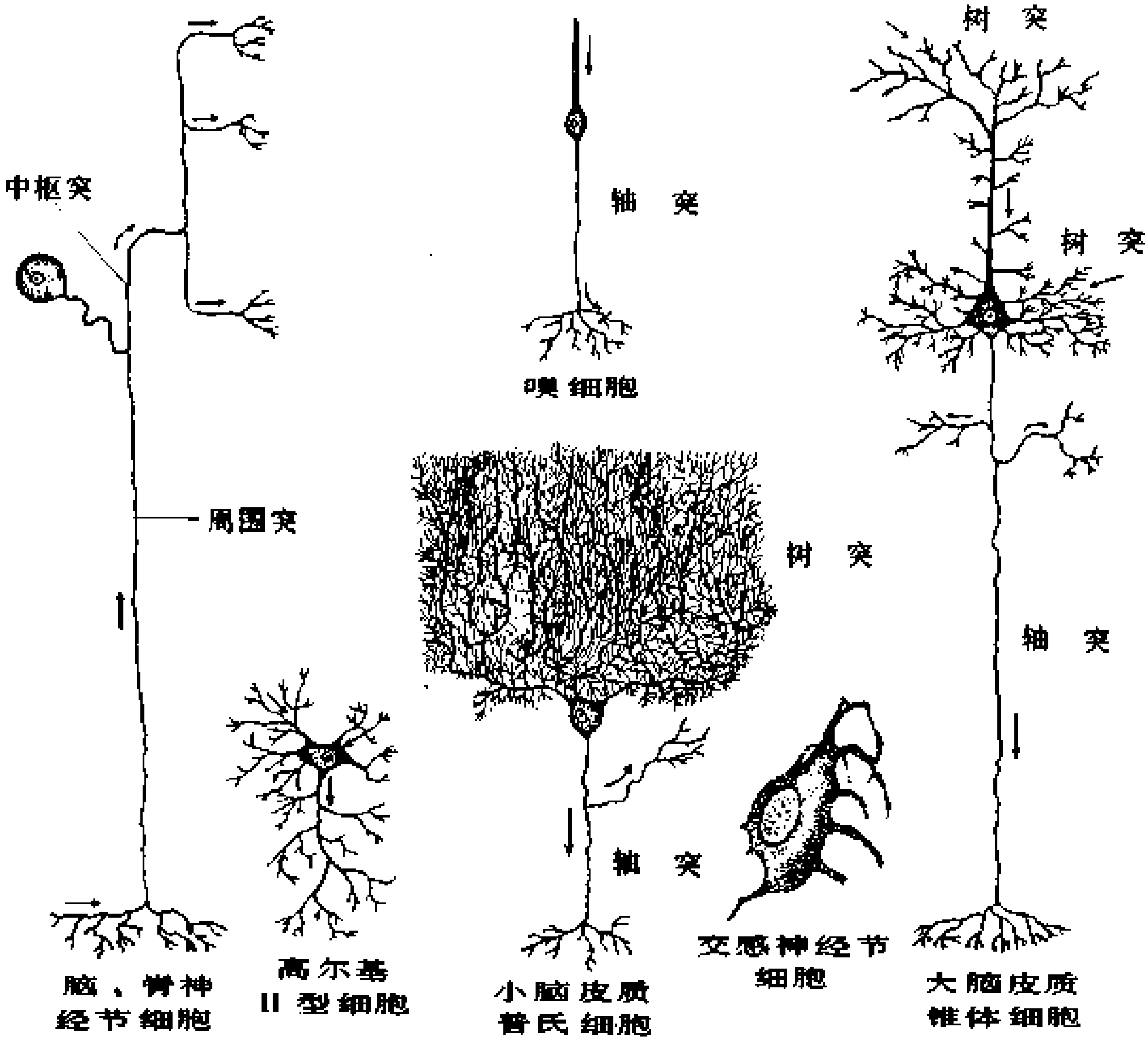

脑
视神经
小 脑
三叉神经
延 髓
颈 丛
臂 丛
肋间神经
腋神经
臂外侧上皮神经
桡神经
胸神经后支
肌皮神经
臂后皮神经
尺神经
前臂后皮神经
正中神经
臂内侧皮神经
前臂内侧皮神经
前臂外侧皮神经
前臂外侧皮神经
前臂内侧皮神经
臀上皮神经
臀中皮神经
坐骨神经
桡神经浅支
尺神经
臀下皮神经
闭孔神经
股后皮神经
股外侧皮神经
腓总神经
胫神经
隐神经
腓肠内侧皮神经
腓肠外侧皮神经
腓肠神经

500. 神经系概观

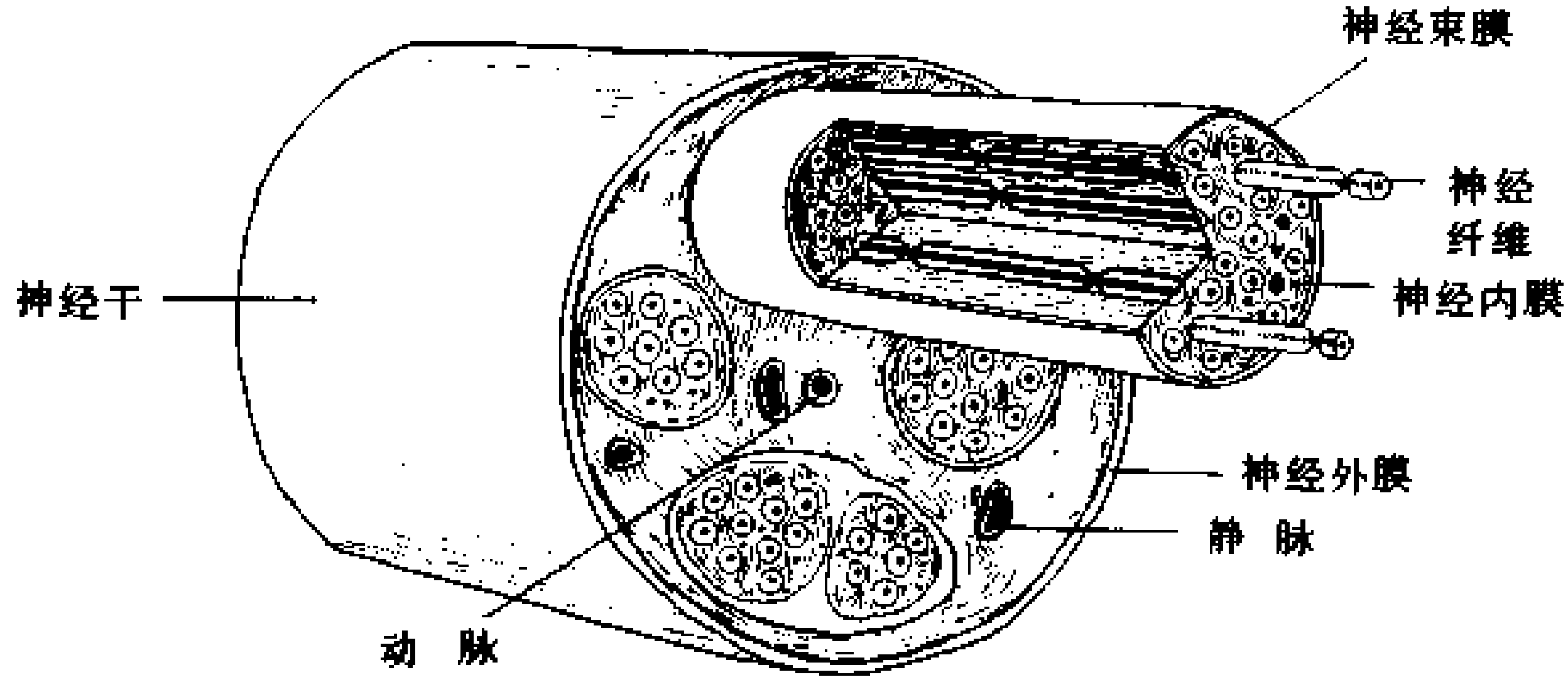


细胞核
树突
细胞体
尼氏体
神经
原纤维
轴丘
轴突
侧支
结间体
轴突
神经膜
（雪旺氏鞘）
郎飞氏结
神经原纤维
雪旺氏
细胞核
运动终板
骨骼肌纤维
运动神经元
神经纤维
脊髓内
神经终末
中枢突
卫星细胞
细胞体
轴丘
细胞核
周围突
神经膜
皮肤神经末梢
感觉神经元

501．神经元

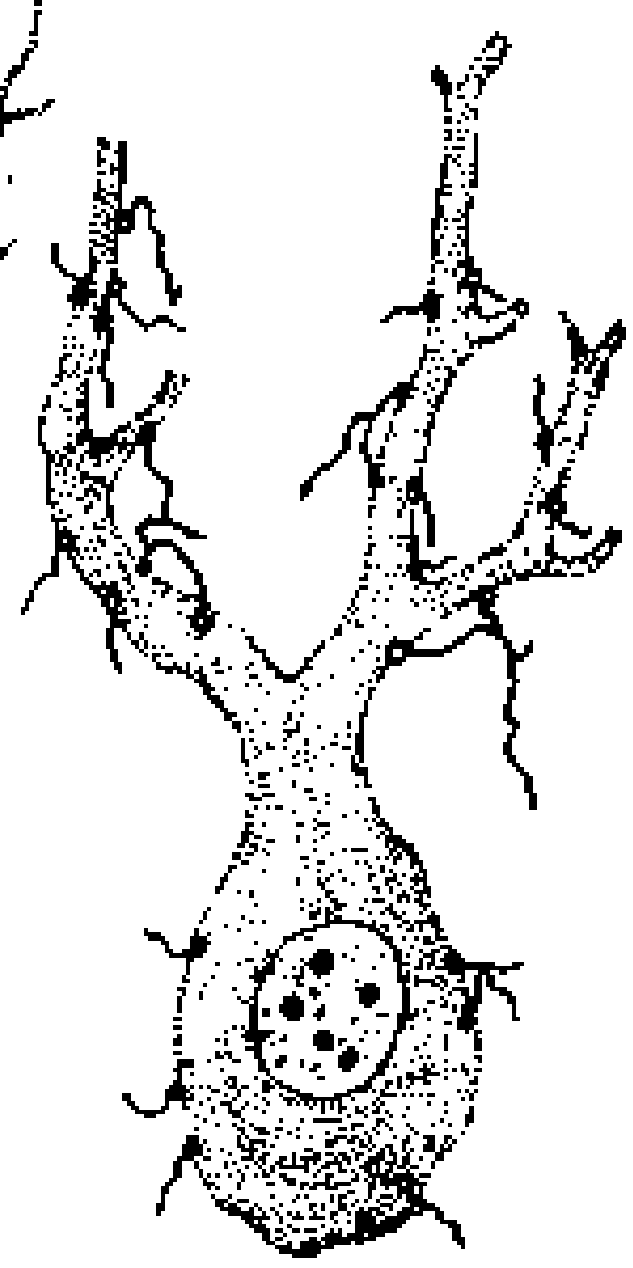


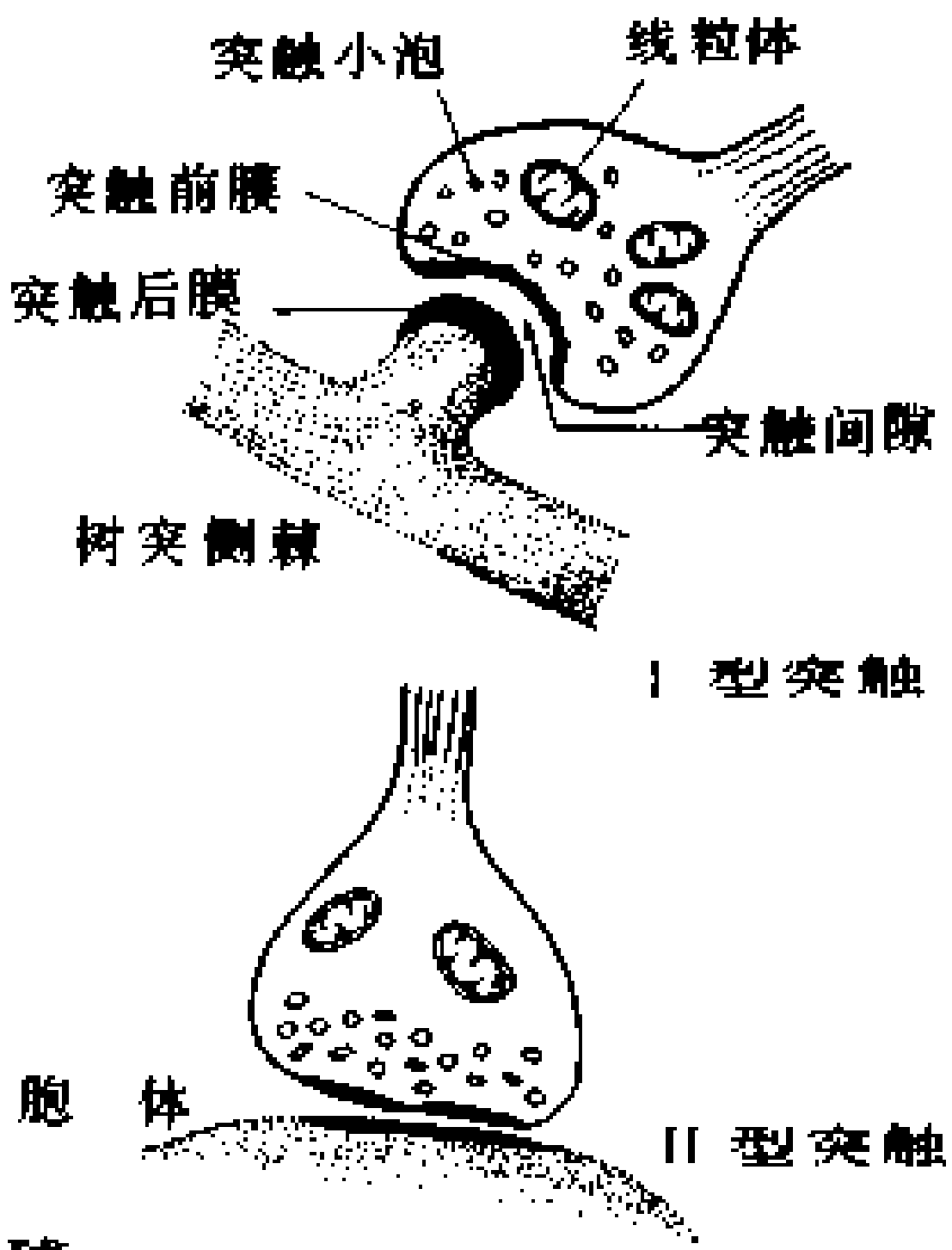
502. 神经元的类型



503. 神经干的结构


小脑普氏细胞树突上的攀缘纤维和终球

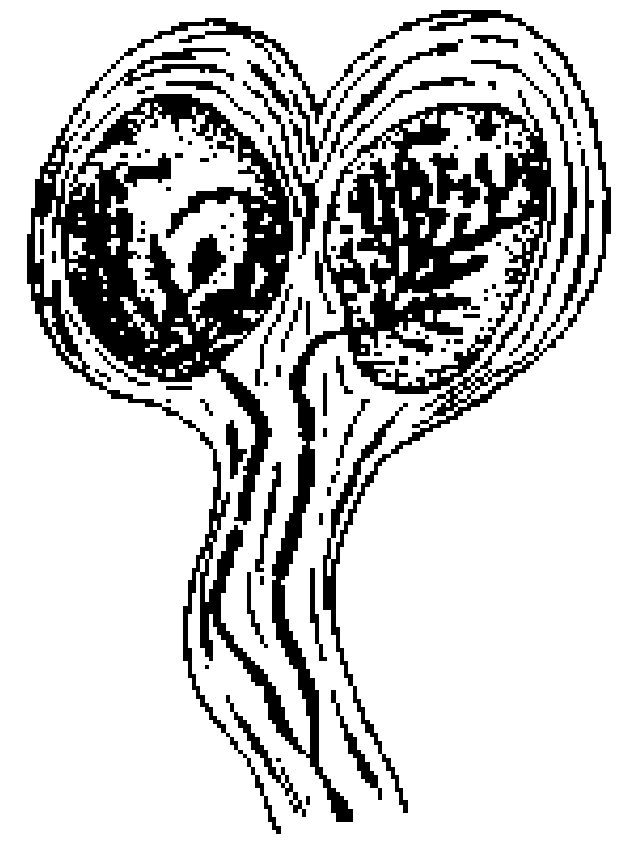

脊髓运动神经元的终球

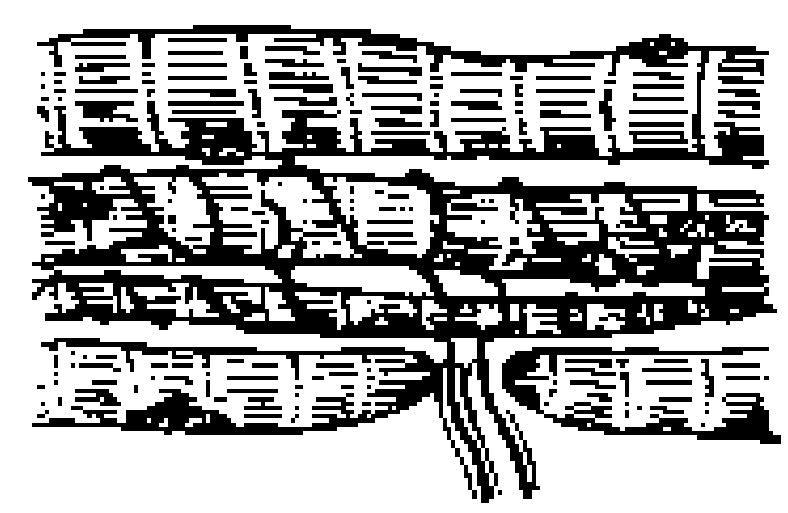


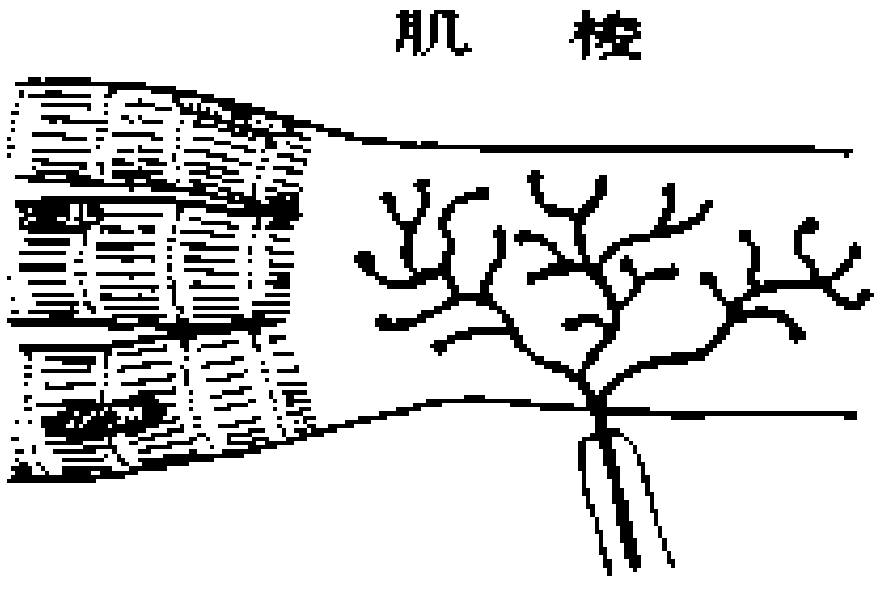
突触的电镜像

504. 突 触

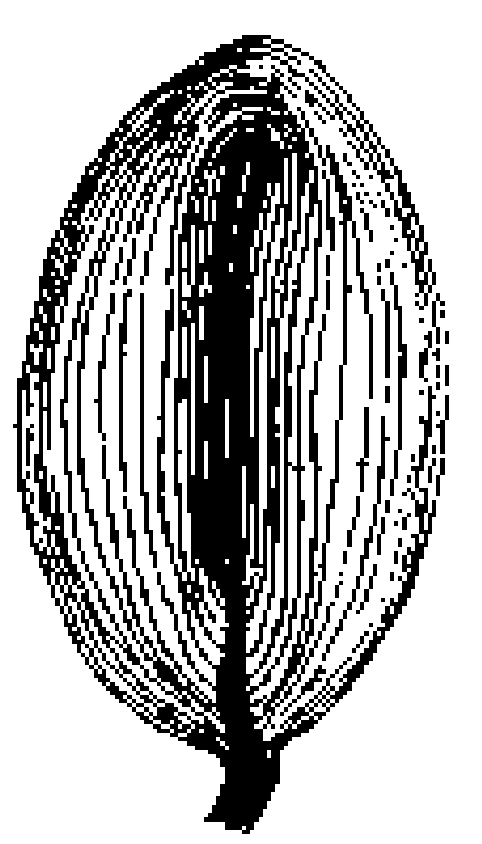

游离神经末梢（痛觉）

Krause 终球
（温觉）


肌 梭

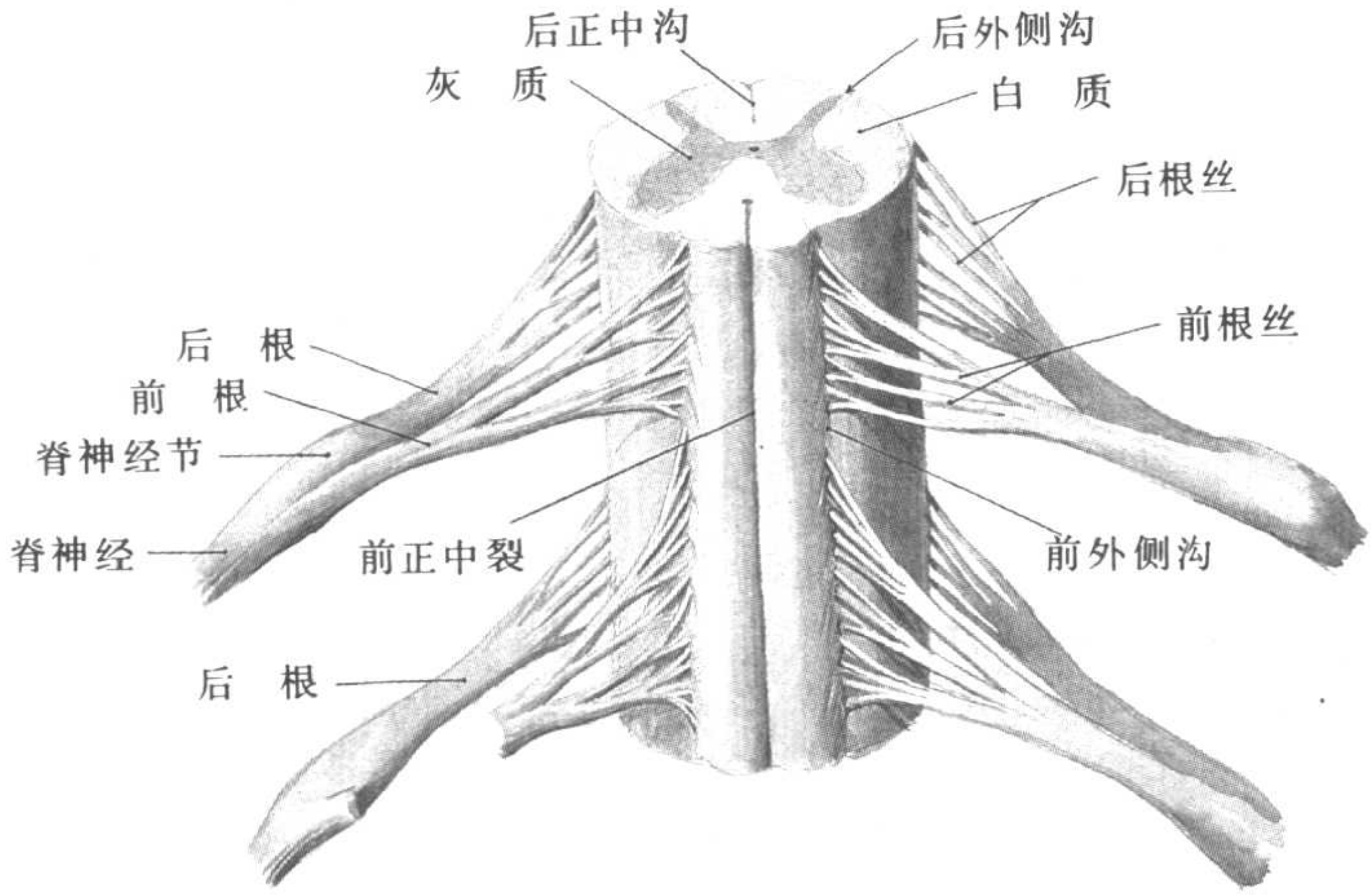

腱 梭


触觉小体

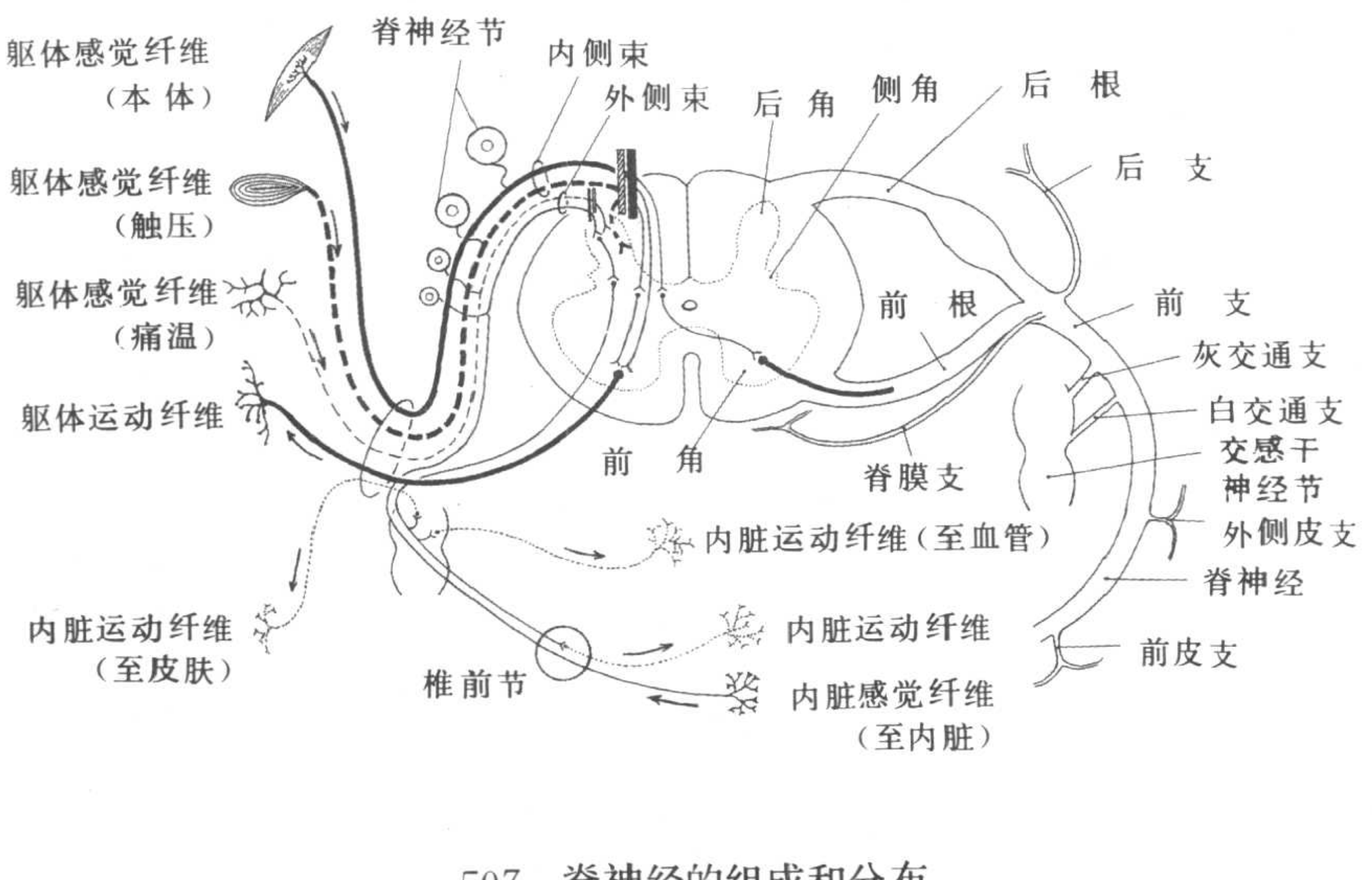

环层小体（压觉）


运动终板

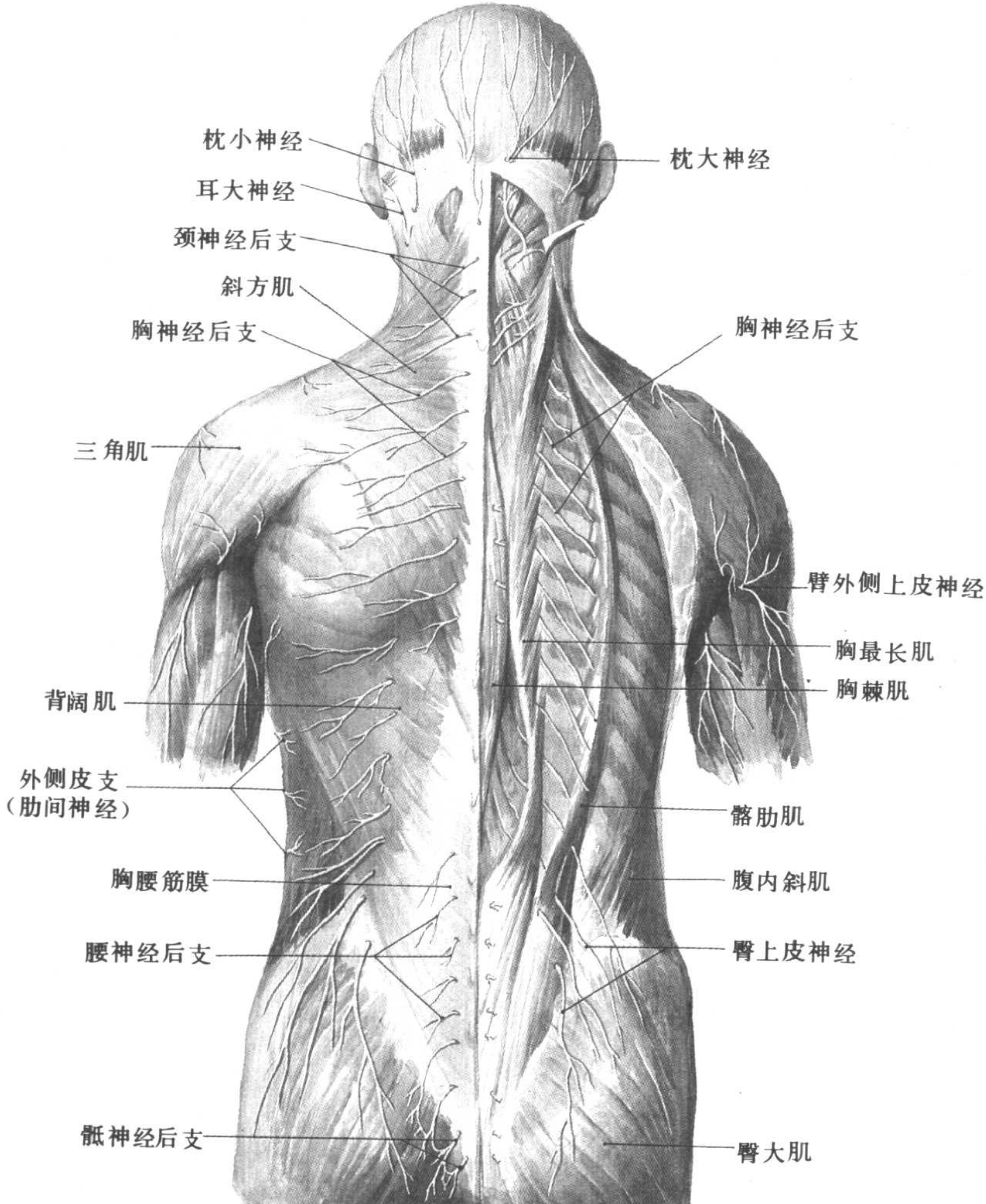
505. 神经末梢



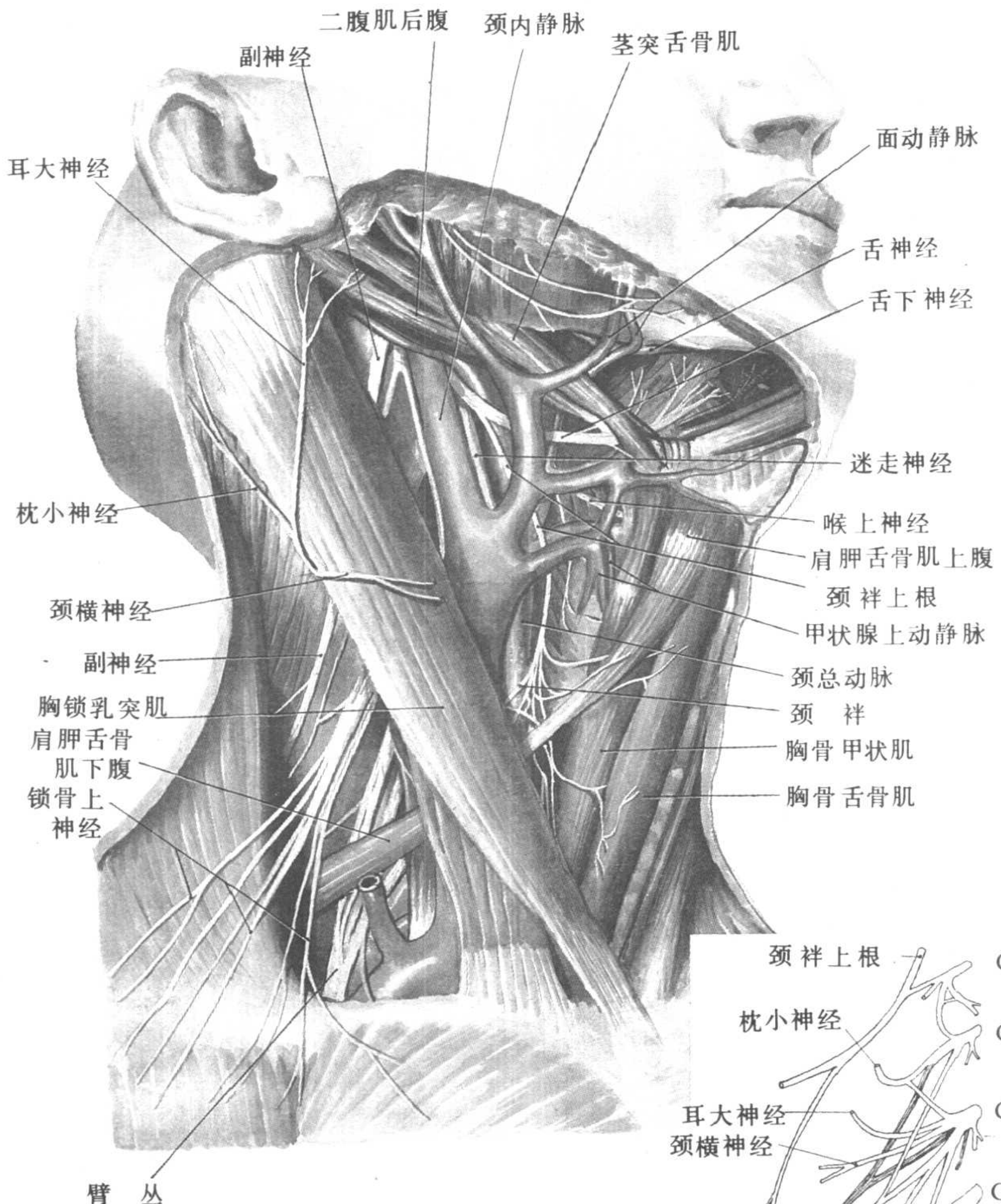
506. 脊神经的合成



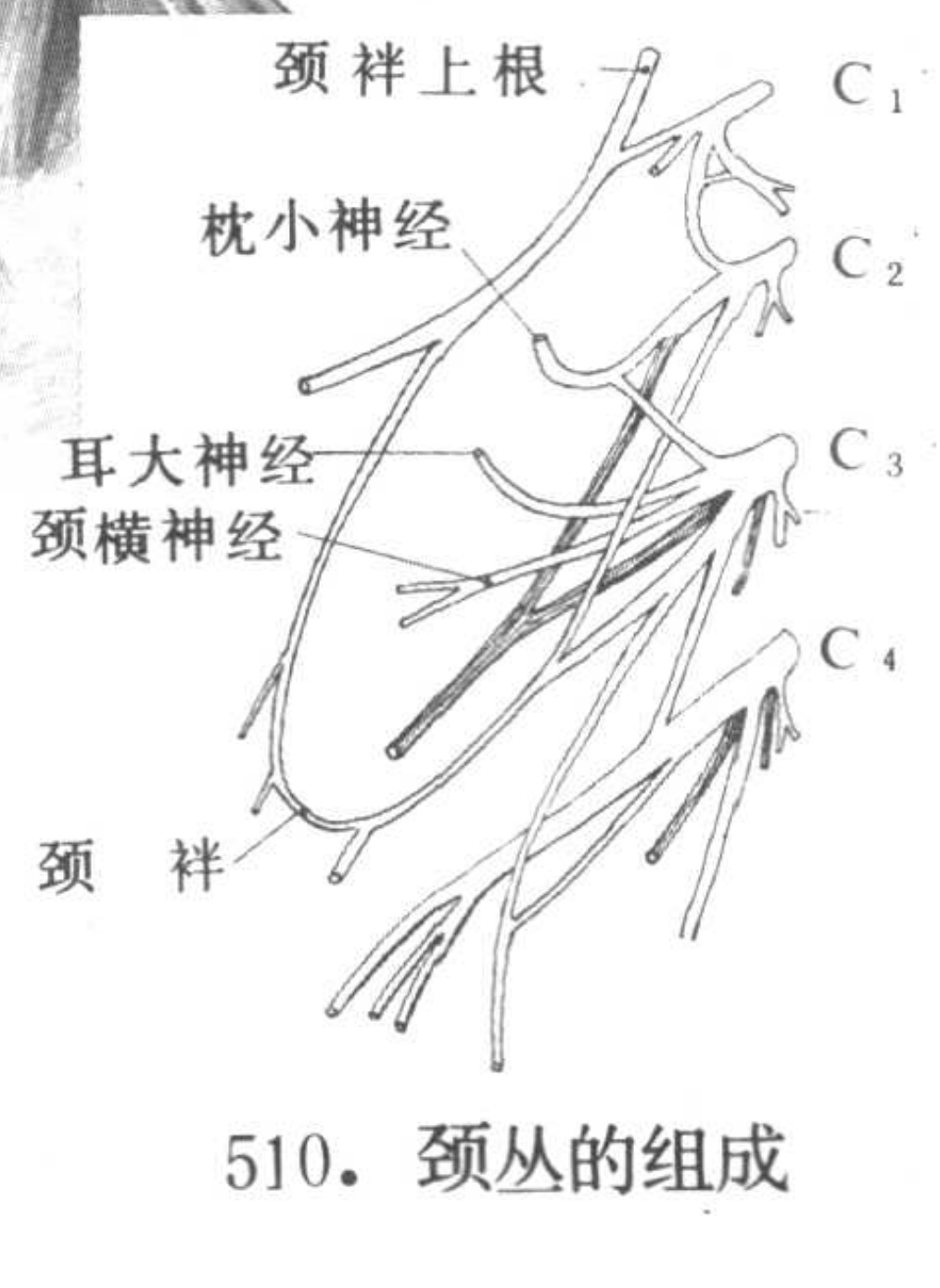
507. 脊神经的组成和分布


枕小神经
耳大神经
颈神经后支
斜方肌
胸神经后支
三角肌
背阔肌
外侧皮支
(肋间神经)
胸腰筋膜
腰神经后支
骶神经后支
枕大神经
胸神经后支
臂外侧上皮神经
胸最长肌
胸棘肌
髂肋肌
腹内斜肌
臀上皮神经
臀大肌

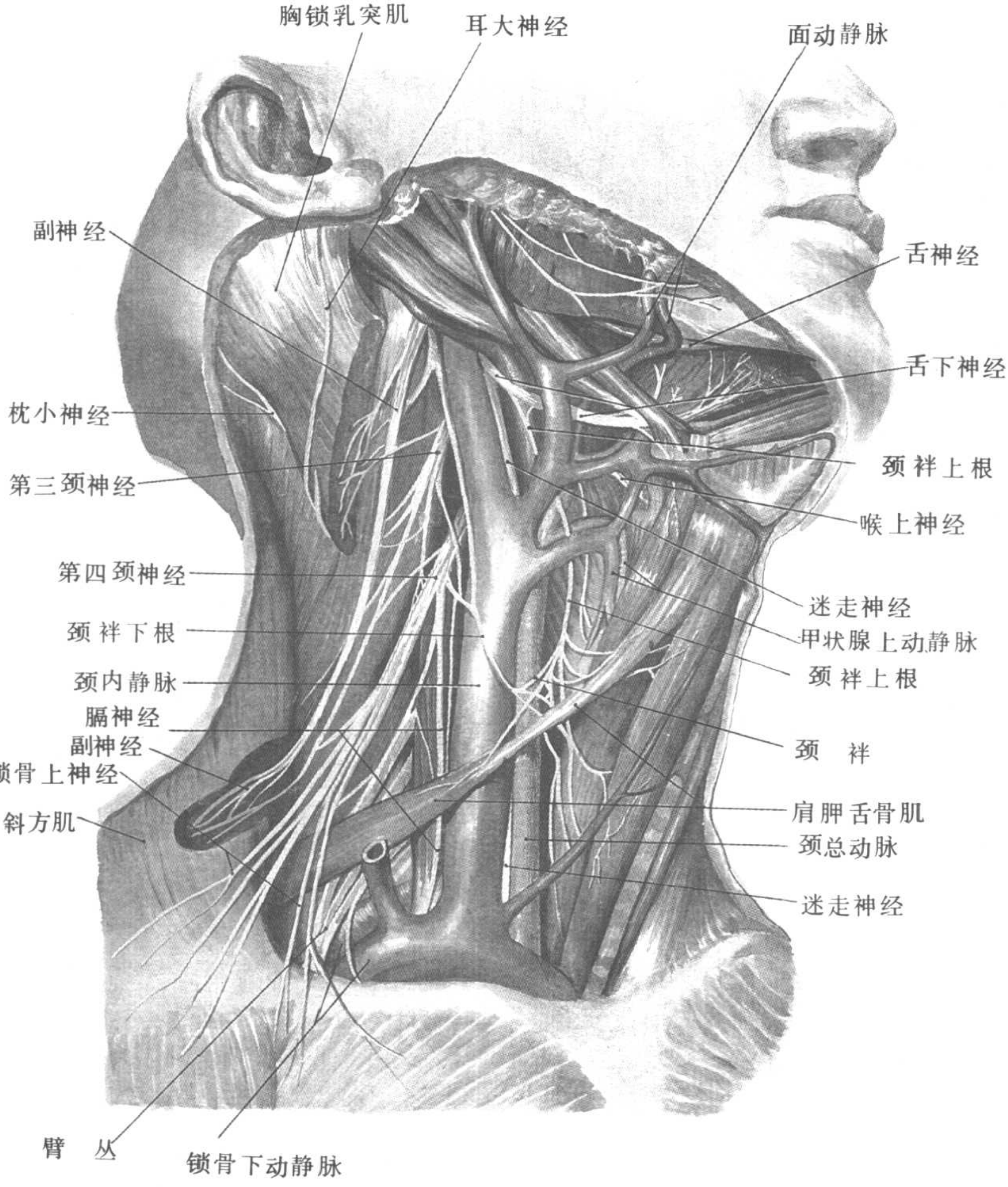
508. 脊神经后支



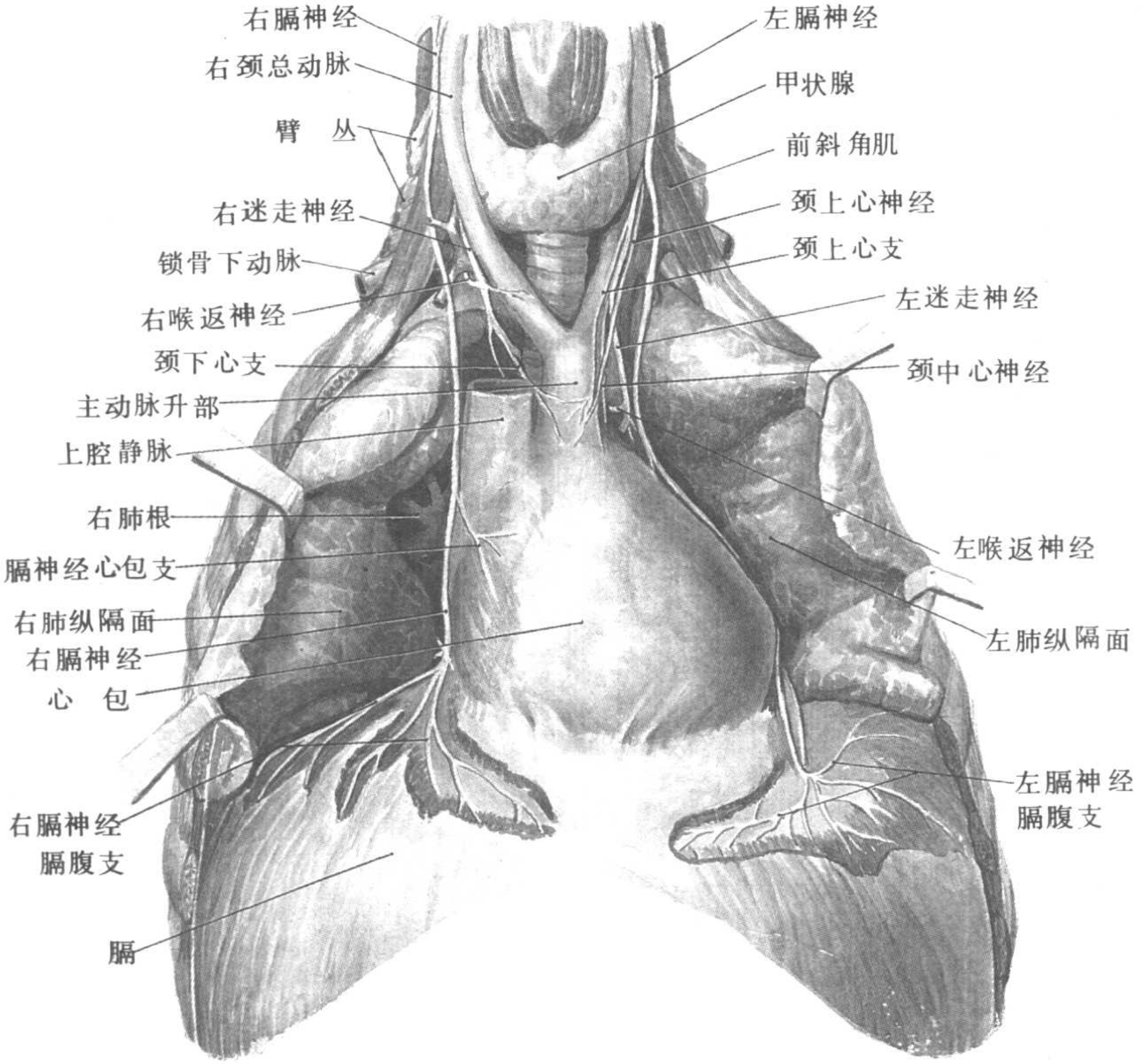
509. 颈丛及其分支 浅层



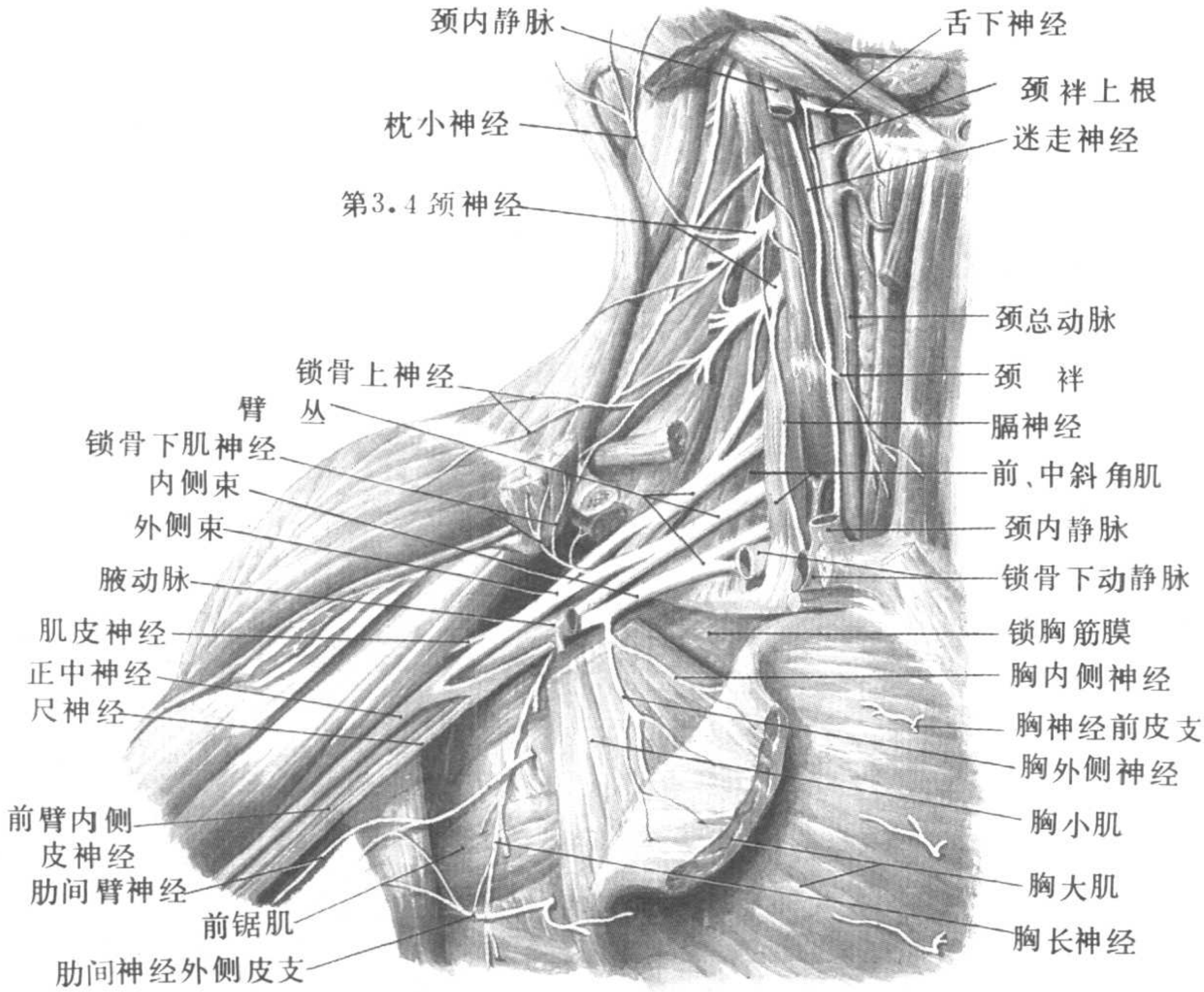
510. 颈丛的组成



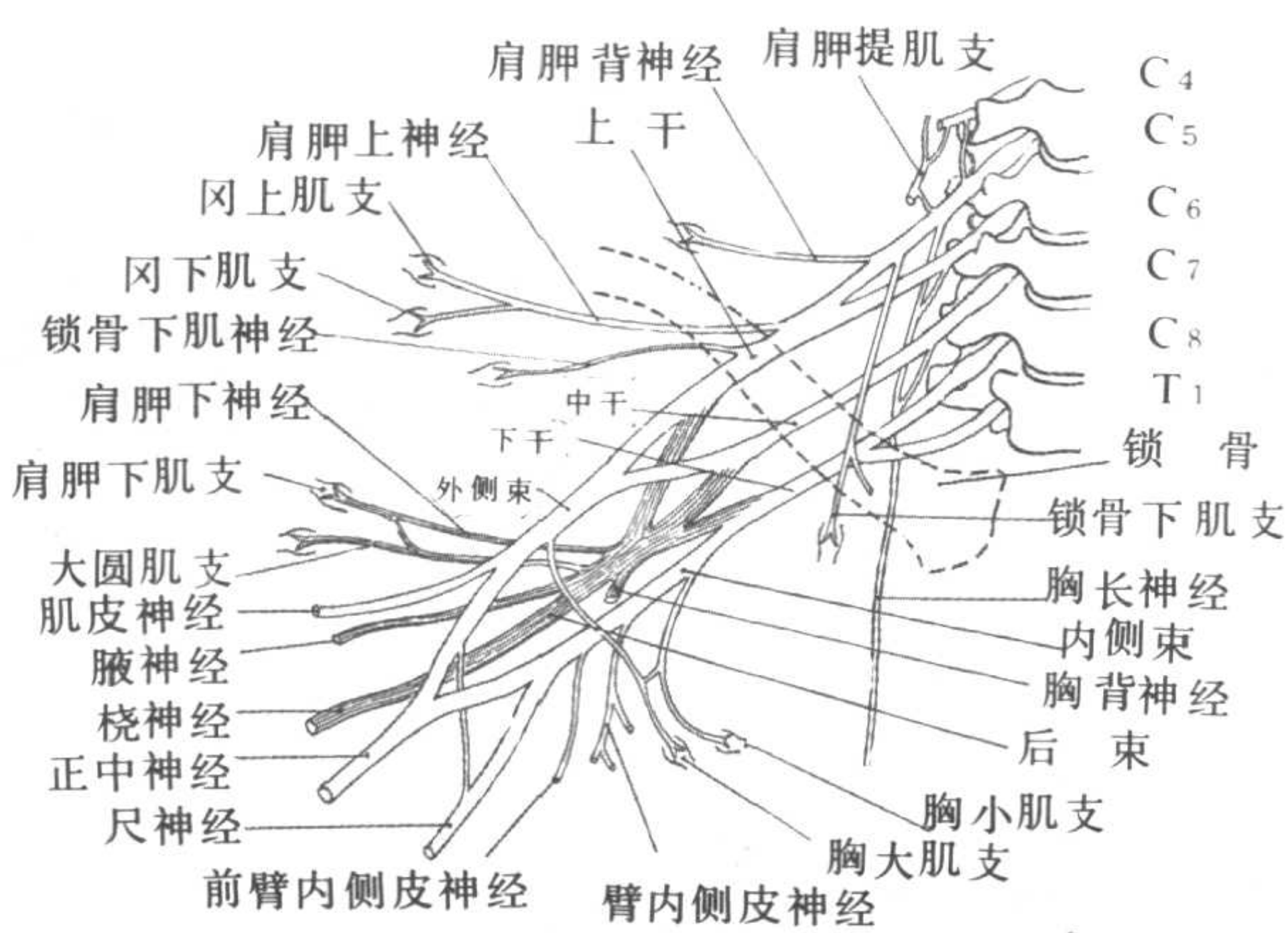
511. 颈丛及其分支 深层


右膈神经
右颈总动脉
臂 丛
右迷走神经
锁骨下动脉
右喉返神经
颈下心支
主动脉升部
上腔静脉
右肺根
膈神经心包支
右肺纵隔面
右膈神经
心 包
右膈神经
膈腹支
膈
左膈神经
甲状腺
前斜角肌
颈上心神经
颈上心支
左迷走神经
颈中心神经
左喉返神经
左肺纵隔面
左膈神经
膈腹支

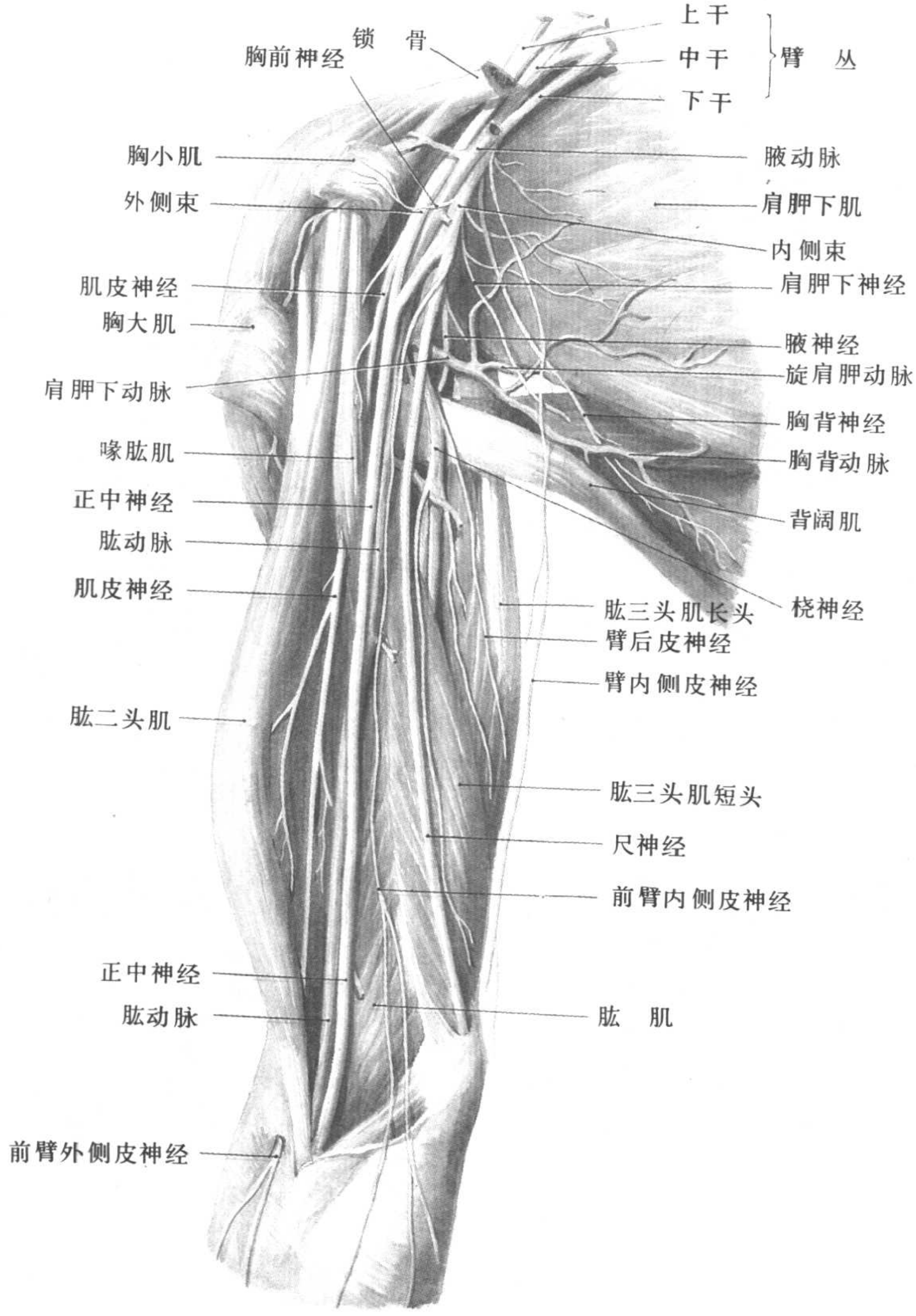
512．膈神经



513. 臂丛及其分支

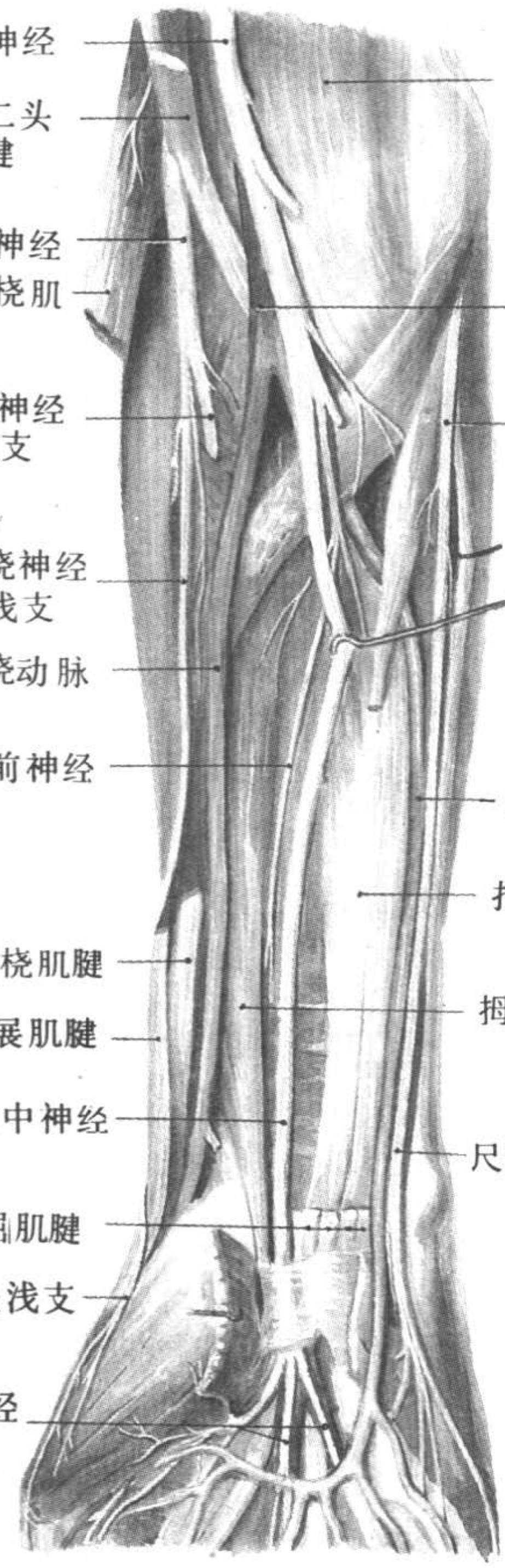


514. 臂丛的组合

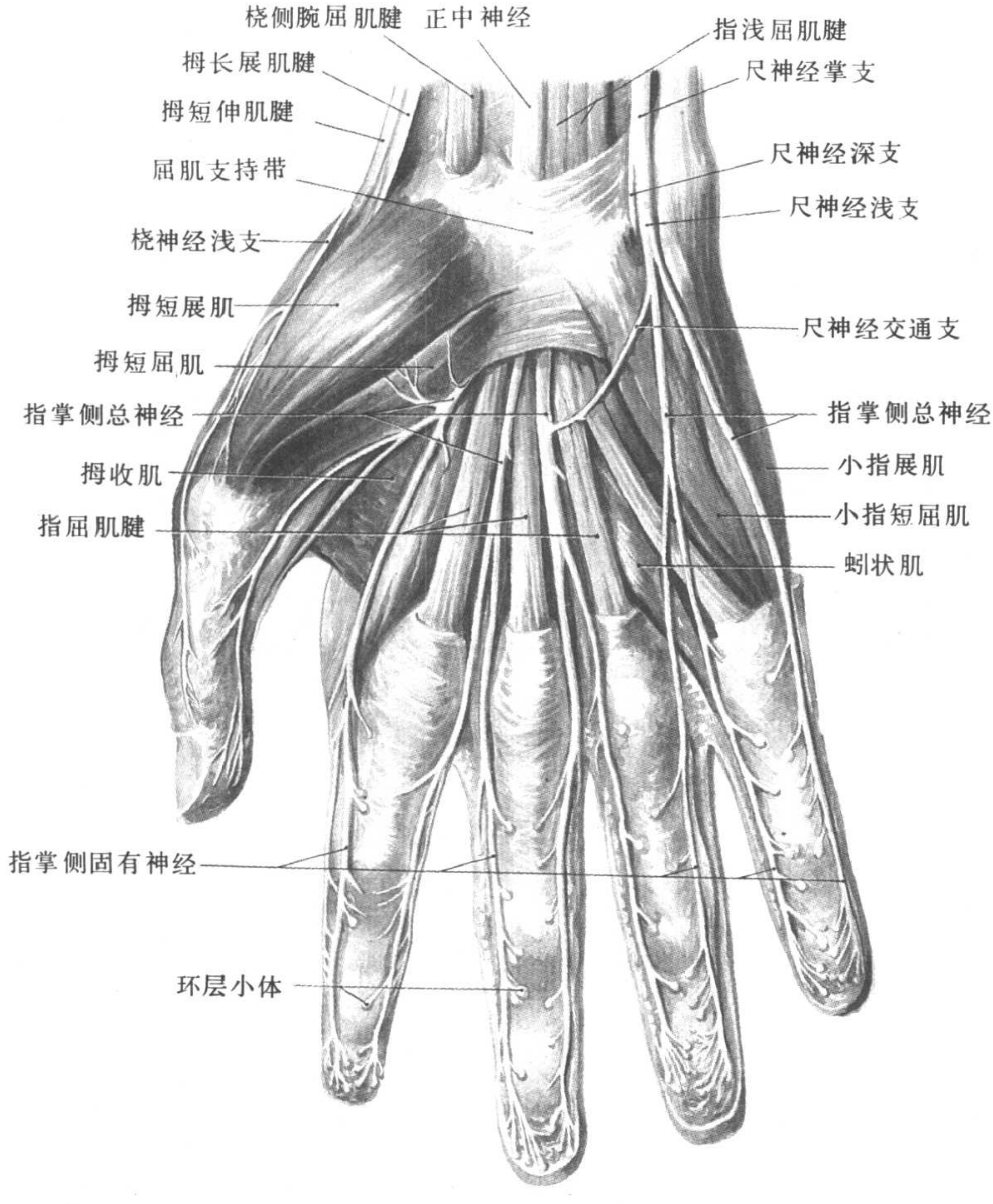

上干
中干
下干
臂 丛
锁 骨
胸前神经
胸小肌
外侧束
肌皮神经
胸大肌
肩胛下动脉
喙肱肌
正中神经
肱动脉
肌皮神经
肱二头肌
正中神经
肱动脉
前臂外侧皮神经
腋动脉
肩胛下肌
内侧束
肩胛下神经
腋神经
旋肩胛动脉
胸背神经
胸背动脉
背阔肌
桡神经
肱三头肌长头
臂后皮神经
臂内侧皮神经
肱三头肌短头
尺神经
前臂内侧皮神经
肱 肌

515. 臂部的神经 前面

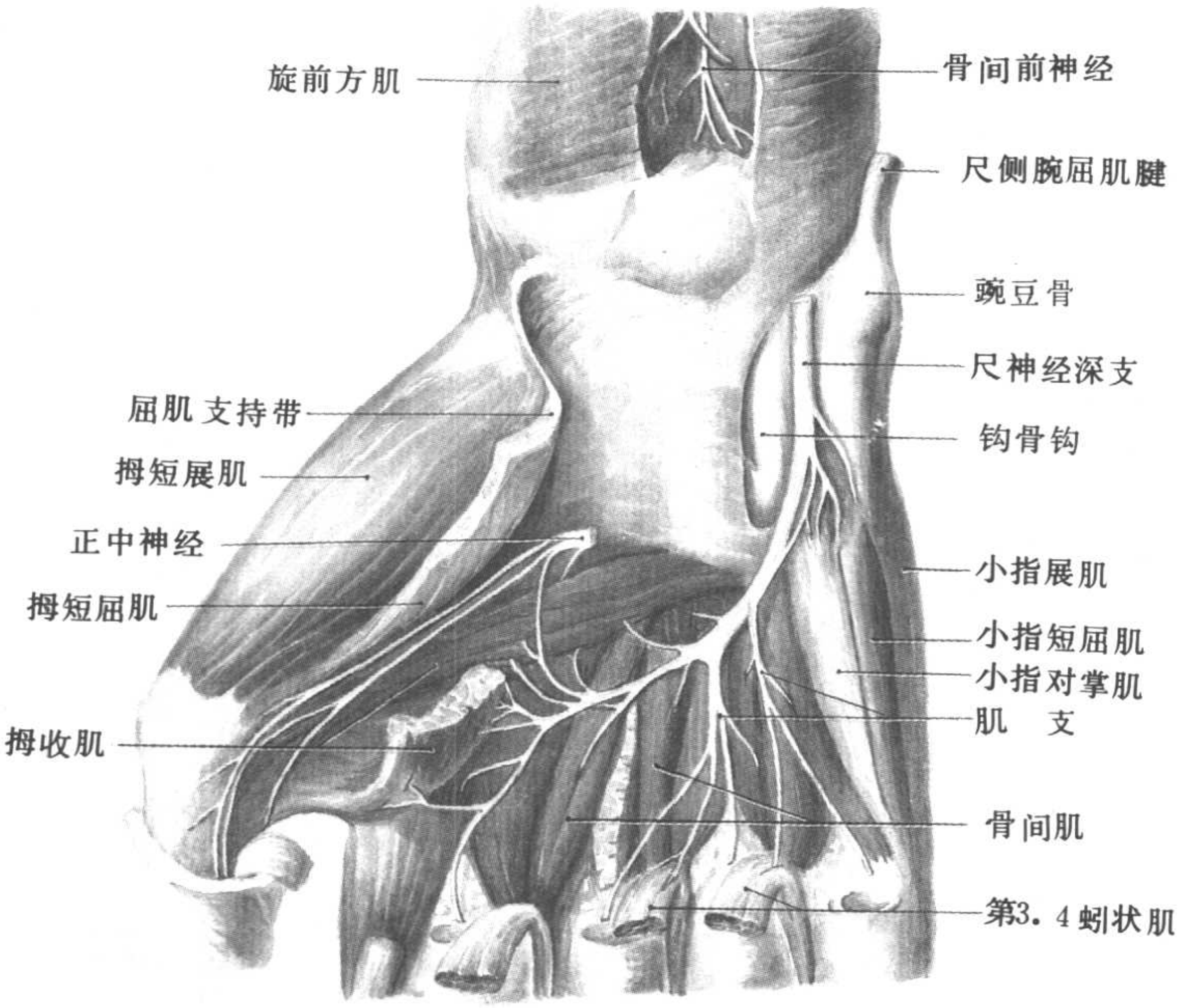

肱二头肌腱
正中神经
肱动脉
肱桡肌
桡动脉
桡侧腕屈肌腱
桡神经浅支
拇长展肌腱
正中神经
桡神经浅支
正中神
经返支
肱　肌
肌　支
肌　支
旋前圆肌
指浅屈肌
尺侧腕屈肌
掌长肌腱
尺动脉
尺神经
掌短肌
掌腱膜
浅　层


正中神经
肱二头
肌腱
桡神经
肱桡肌
桡神经
深支
桡神经
浅支
桡动脉
骨间前神经
肱桡肌腱
拇长展肌腱
正中神经
指浅屈肌腱
桡神经浅支
指掌侧总神经
肱　肌
肱动脉
尺神经
尺动脉
指深屈肌
拇长屈肌腱
尺神经
深　层

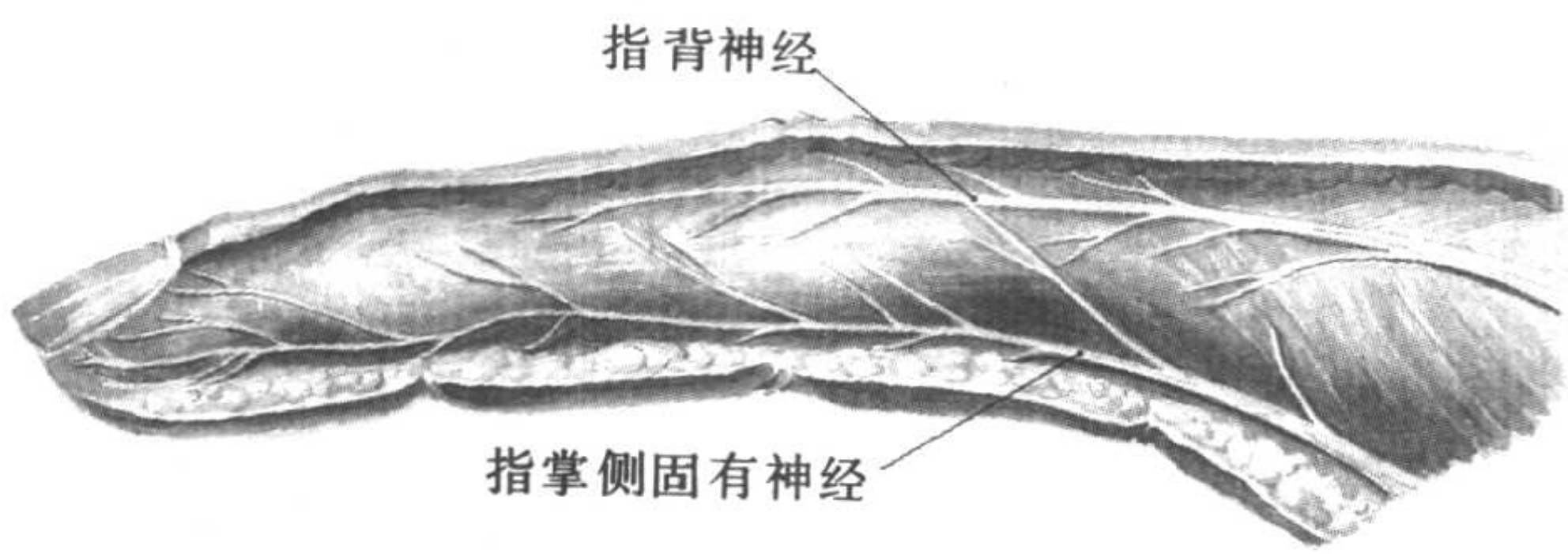
516. 前臂的神经　前面



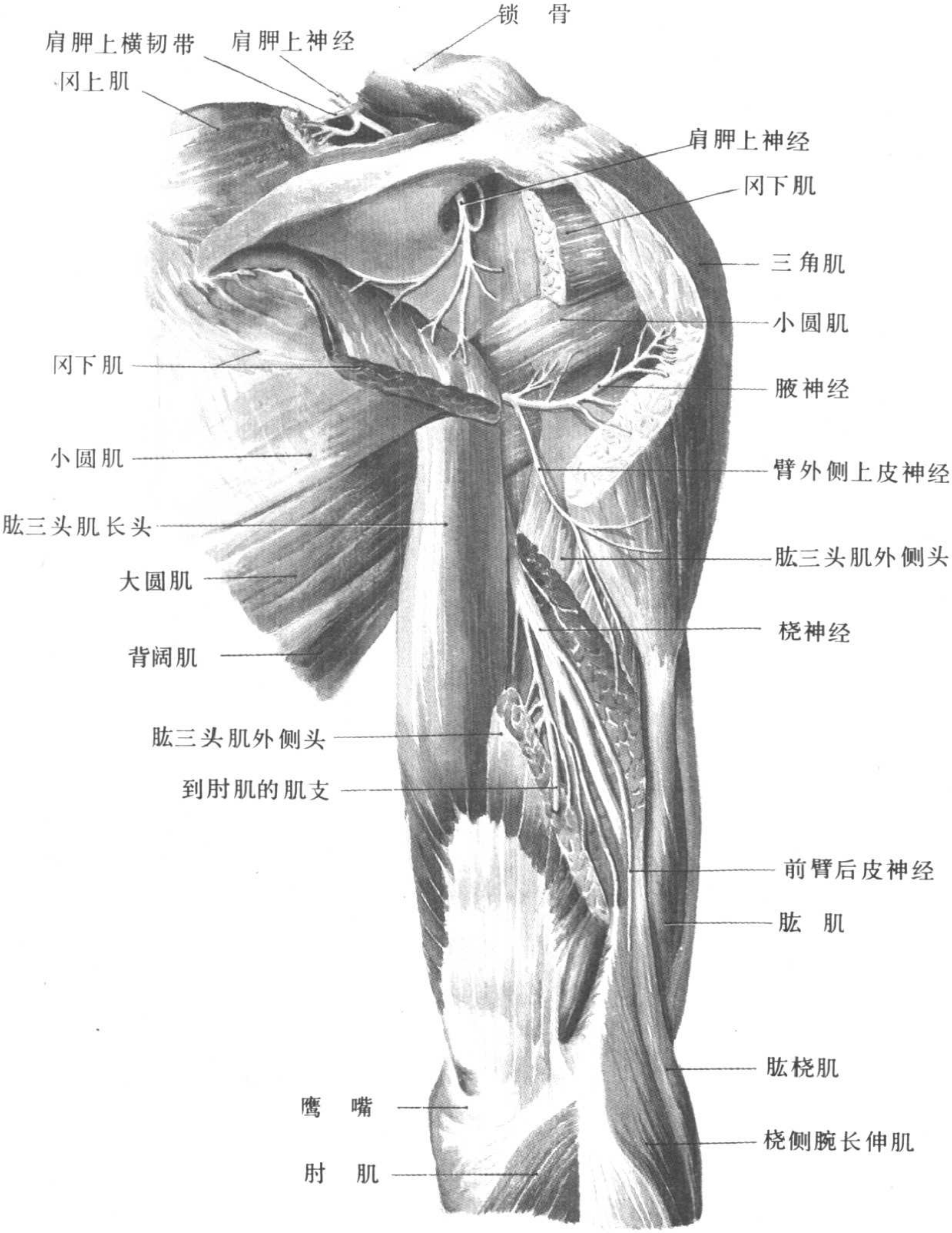
517.手的神经　掌面浅层



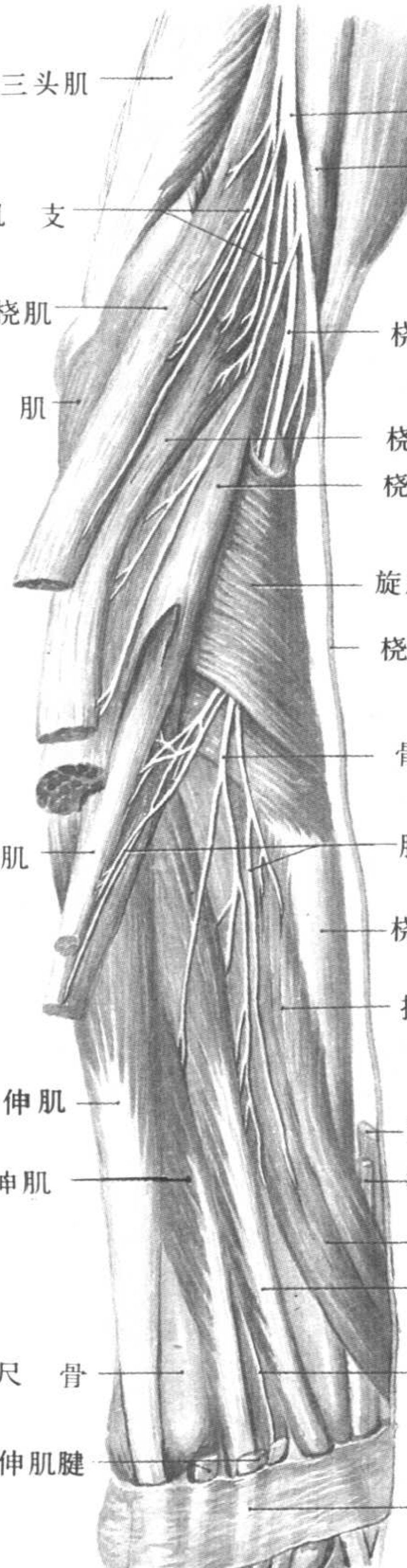
518．手的神经 掌面 深层



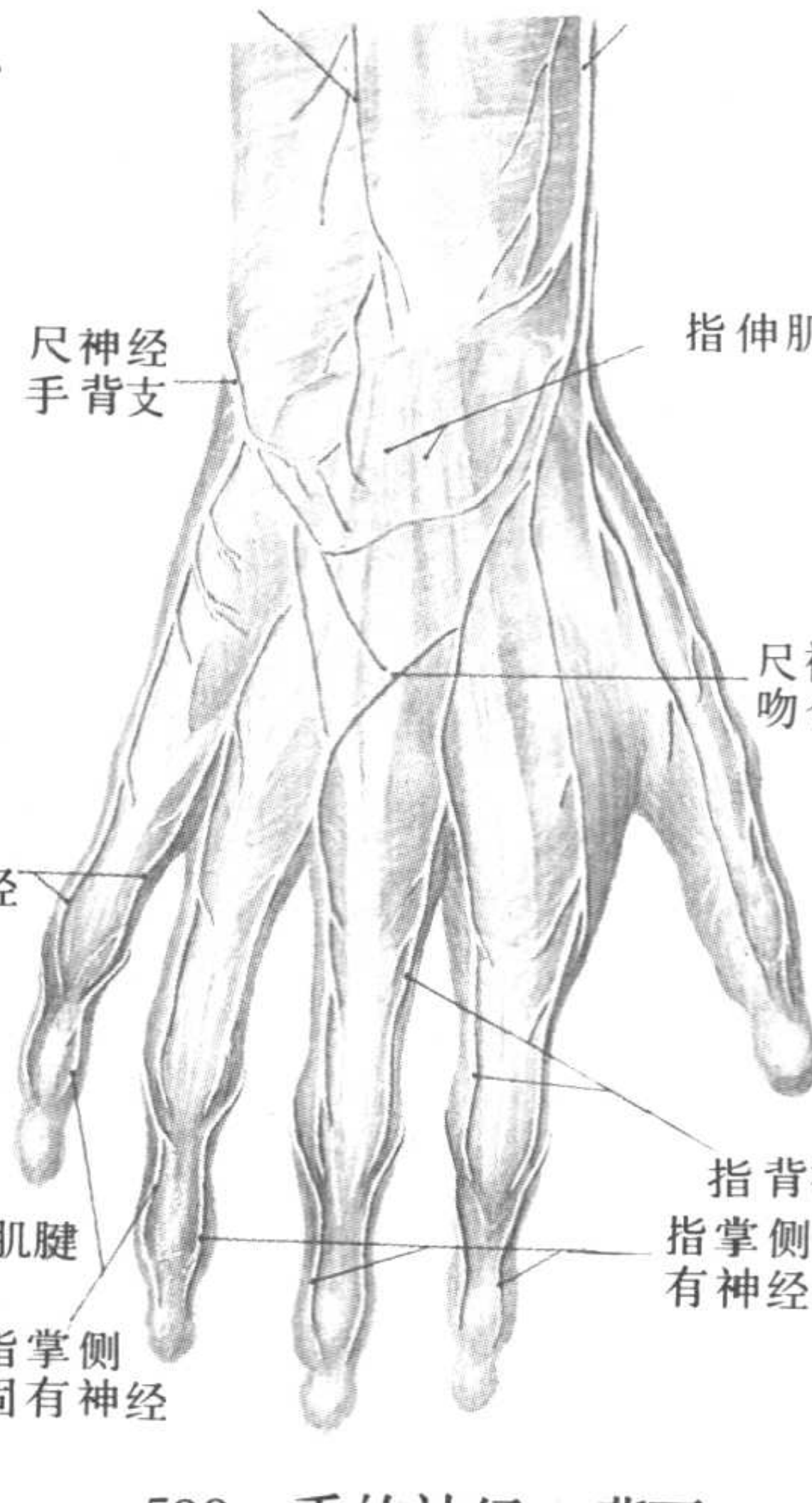
519．指的神经


锁 骨
肩胛上横韧带
肩胛上神经
冈上肌
肩胛上神经
冈下肌
三角肌
小圆肌
腋神经
冈下肌
小圆肌
臂外侧上皮神经
肱三头肌长头
肱三头肌外侧头
大圆肌
桡神经
背阔肌
肱三头肌外侧头
到肘肌的肌支
前臂后皮神经
肱 肌
肱桡肌
鹰 嘴
桡侧腕长伸肌
肘 肌

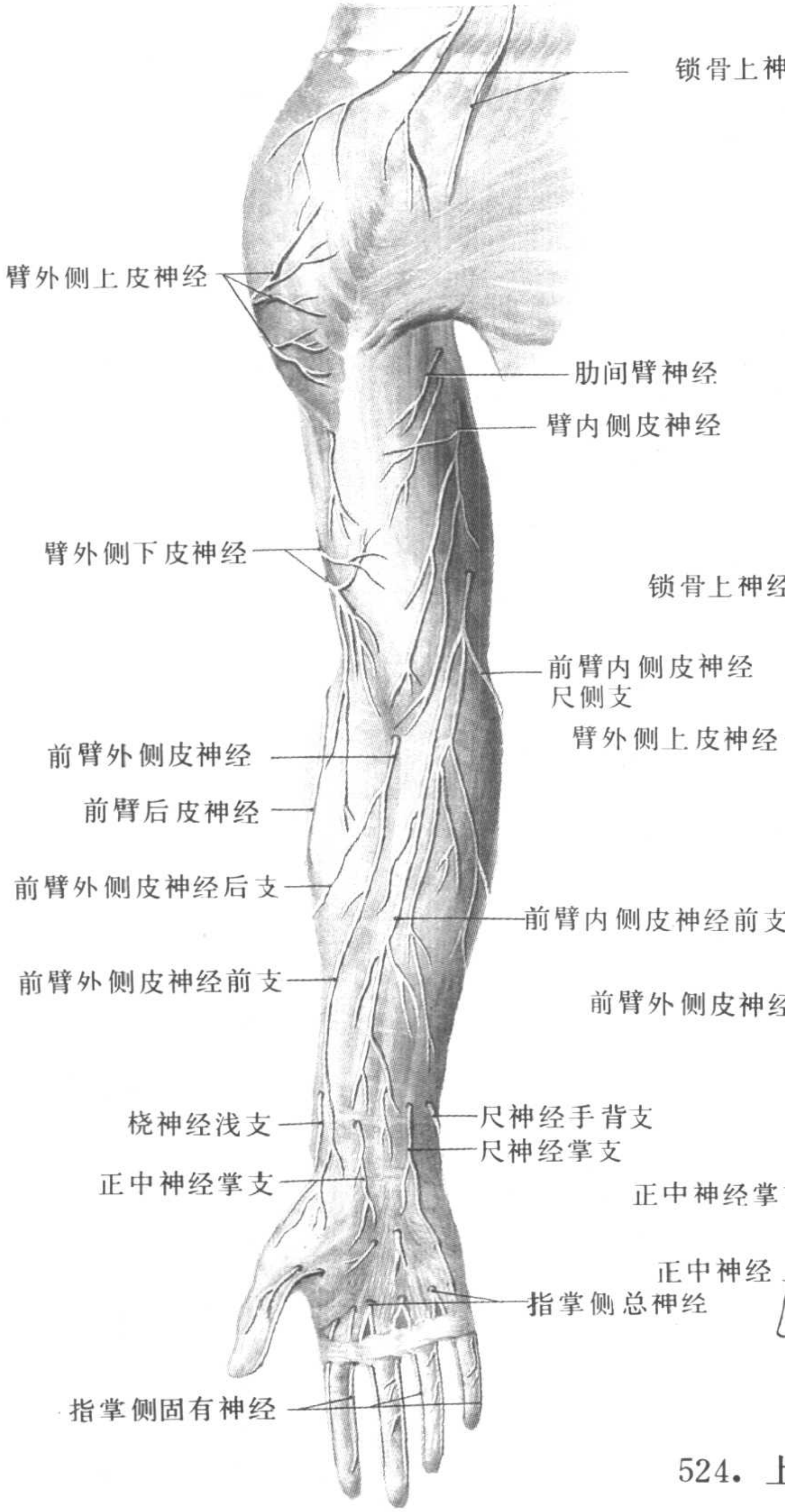
520. **臂部的神经 后面**



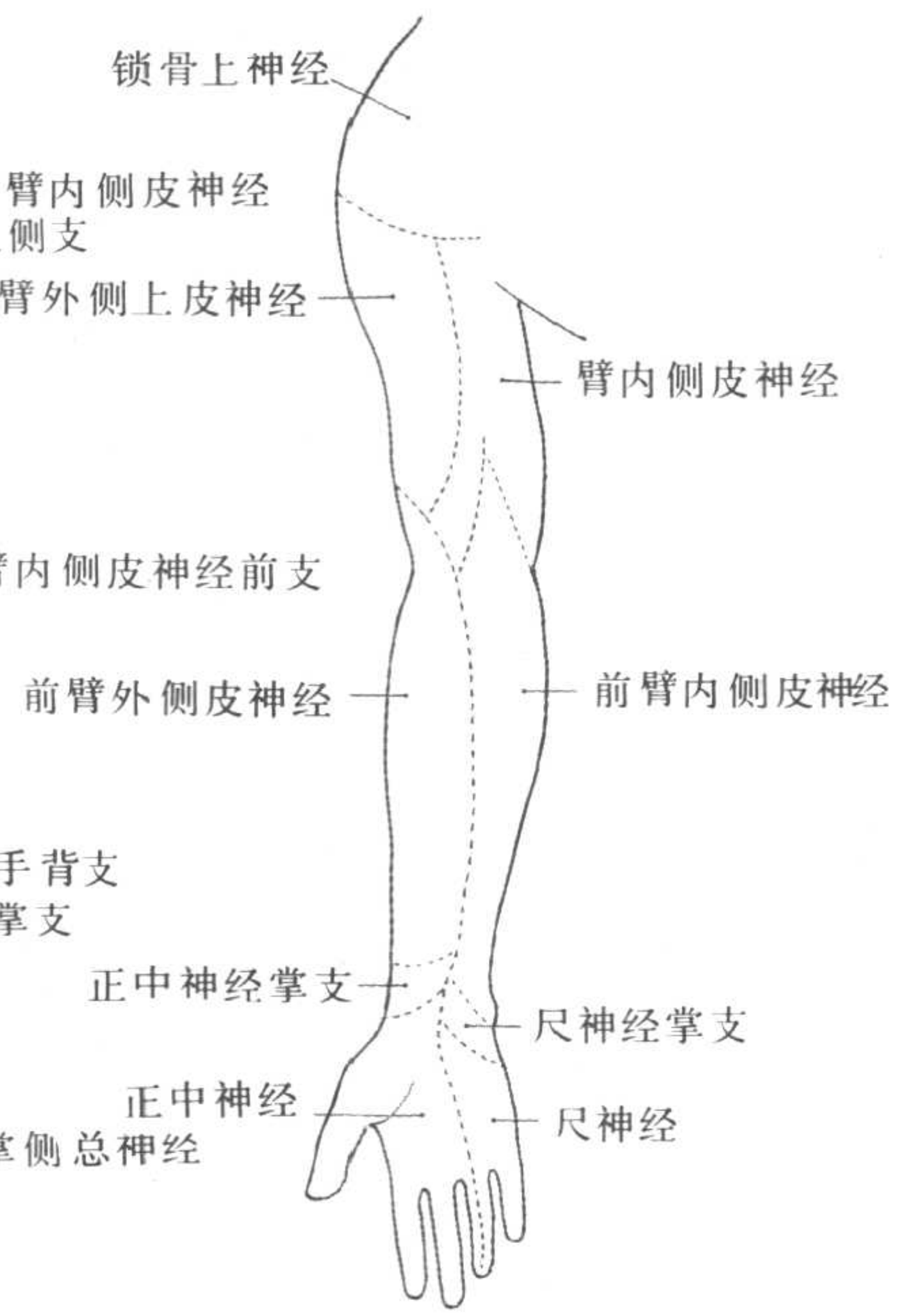
521．前臂的神经　后面



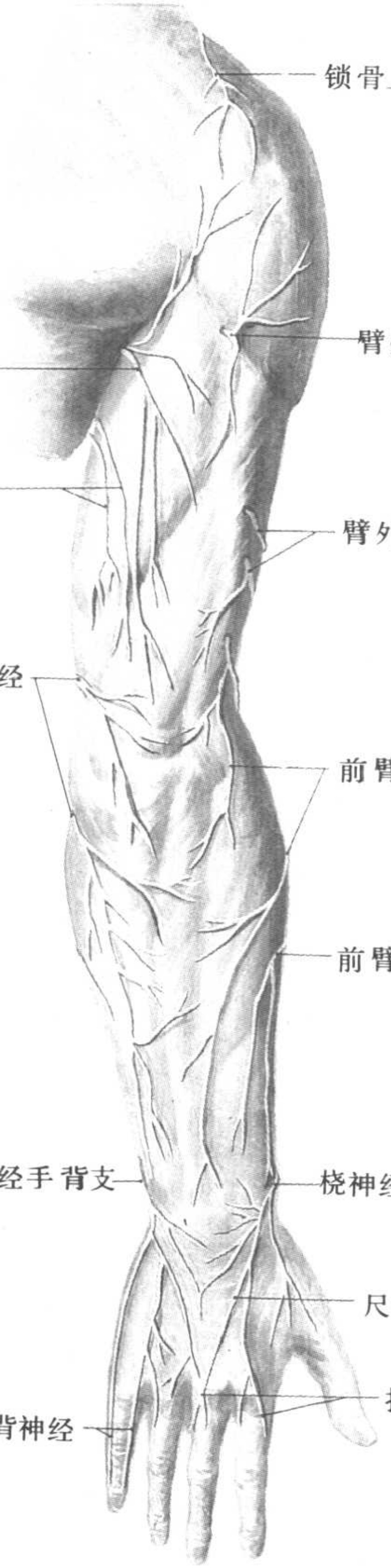
522．手的神经　背面



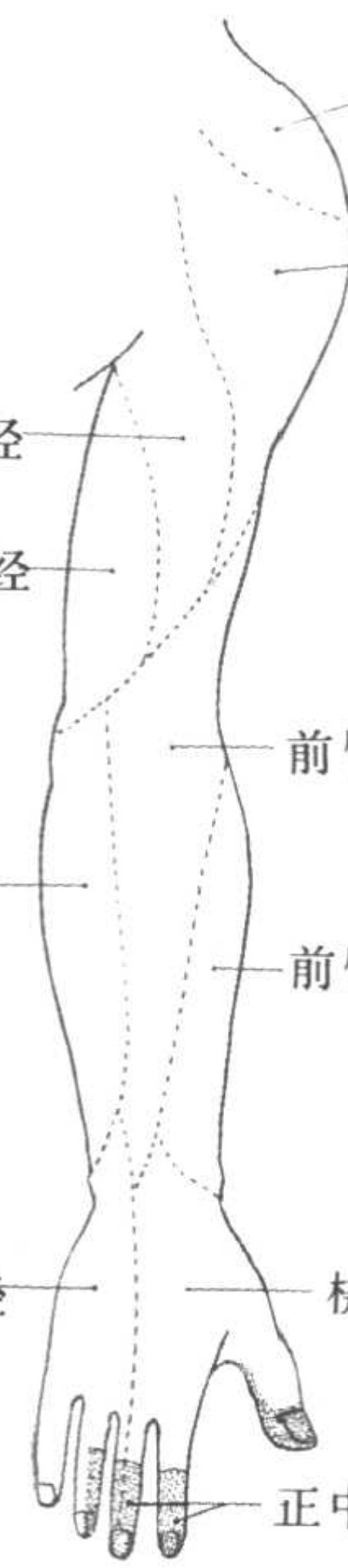
523. 上肢的皮神经　前面



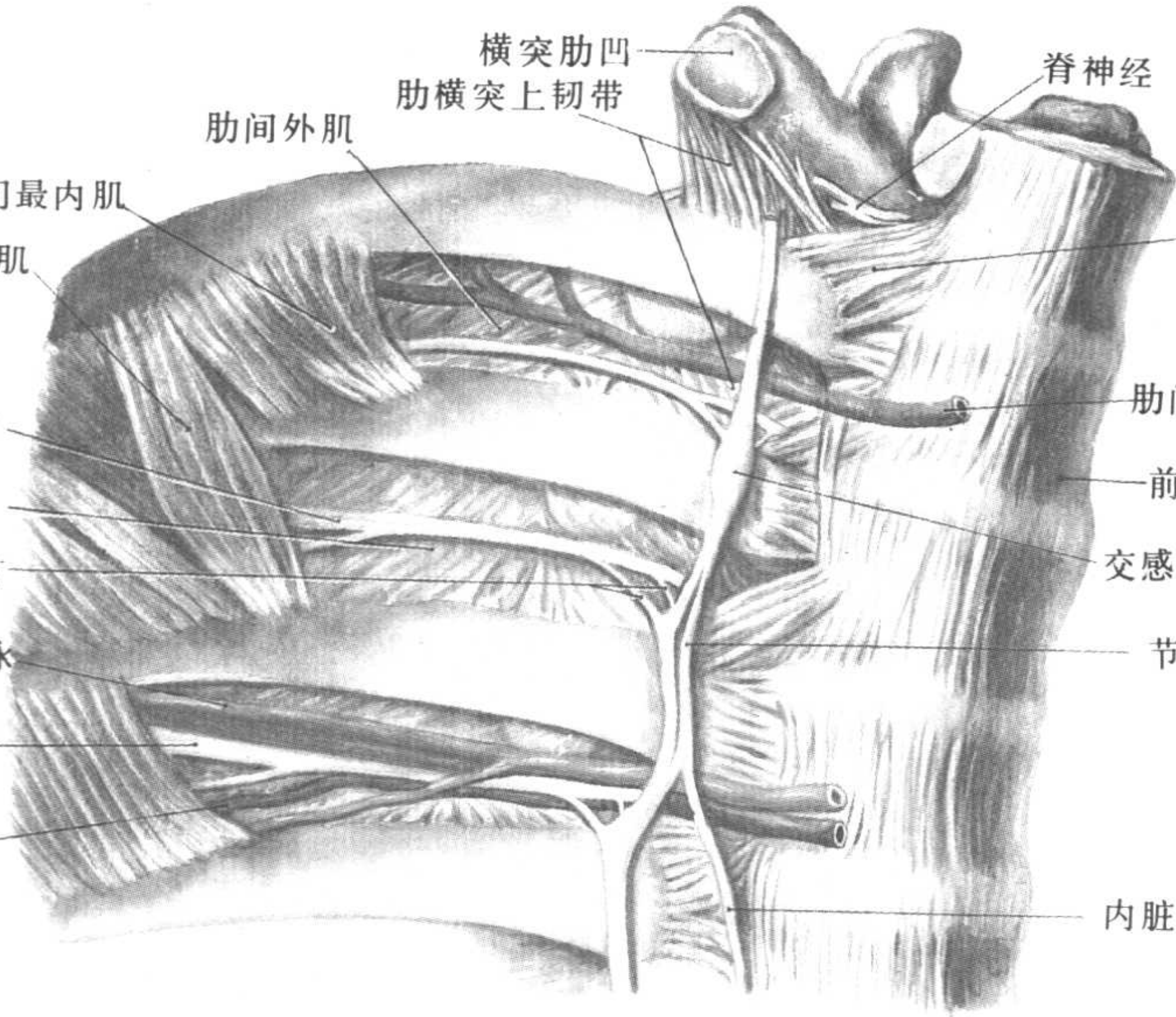
524. 上肢前面皮神经分布区



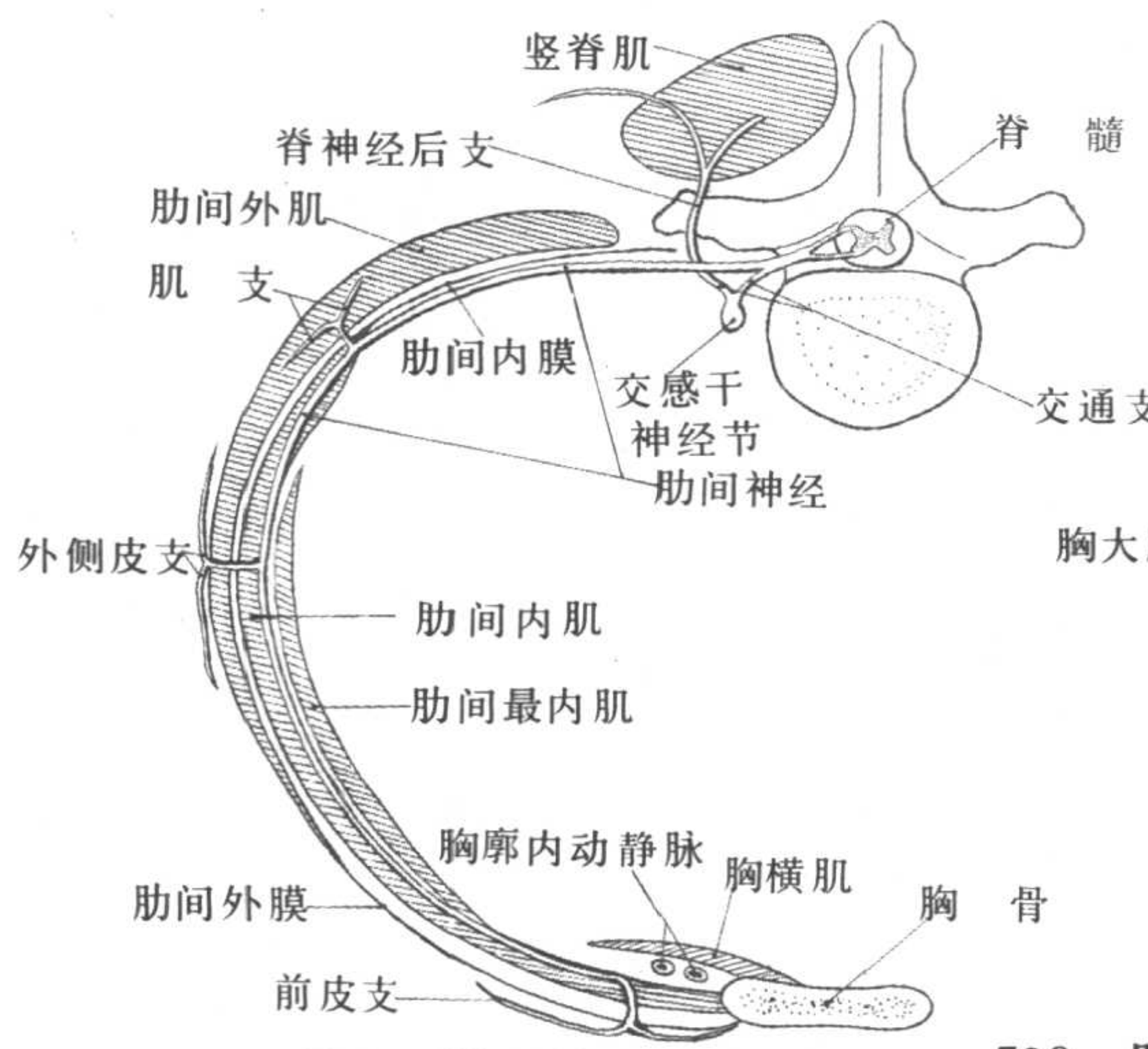
525. 上肢的皮神经 后面



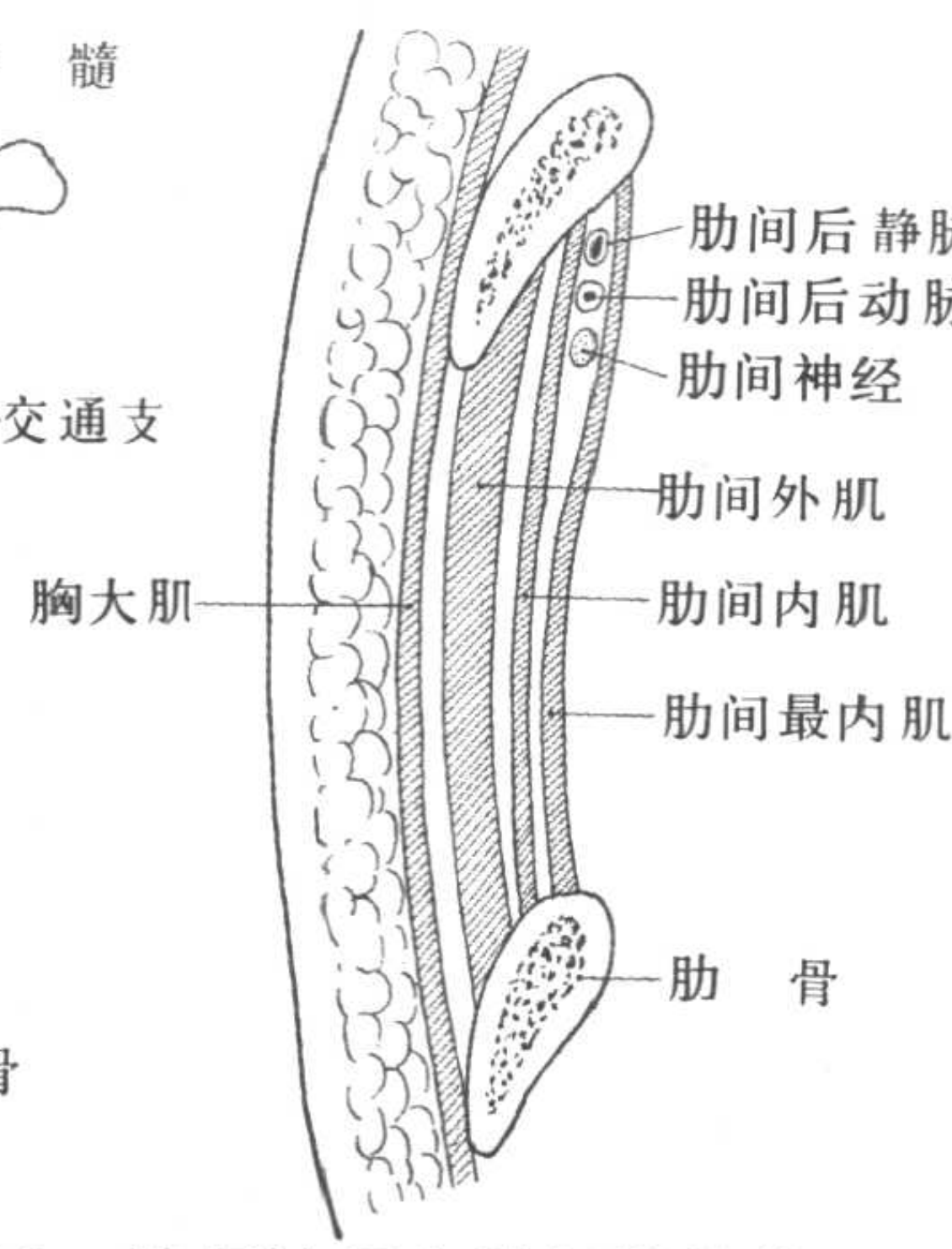
526. 上肢后面皮神经分布区



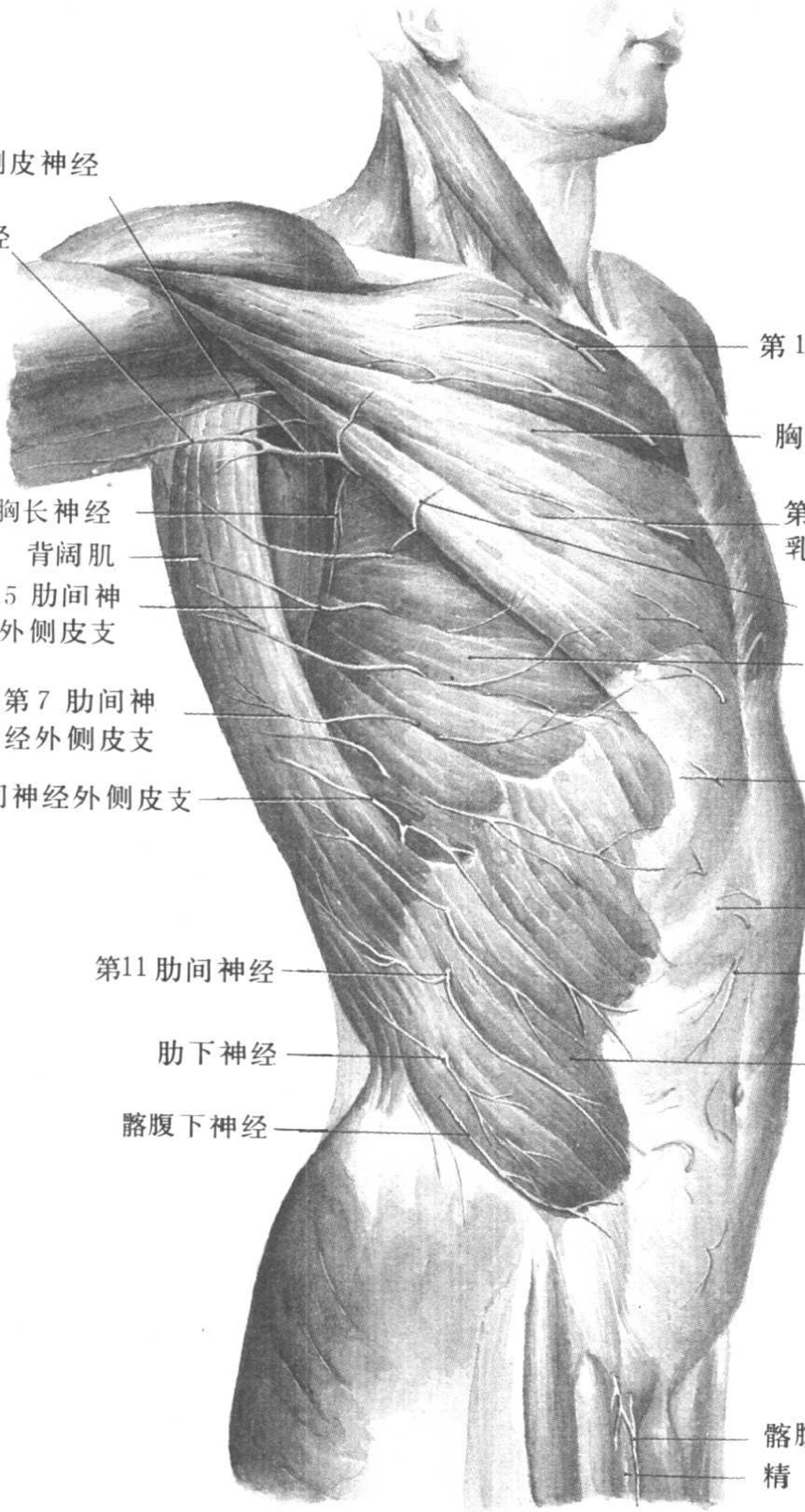
527. 肋间神经



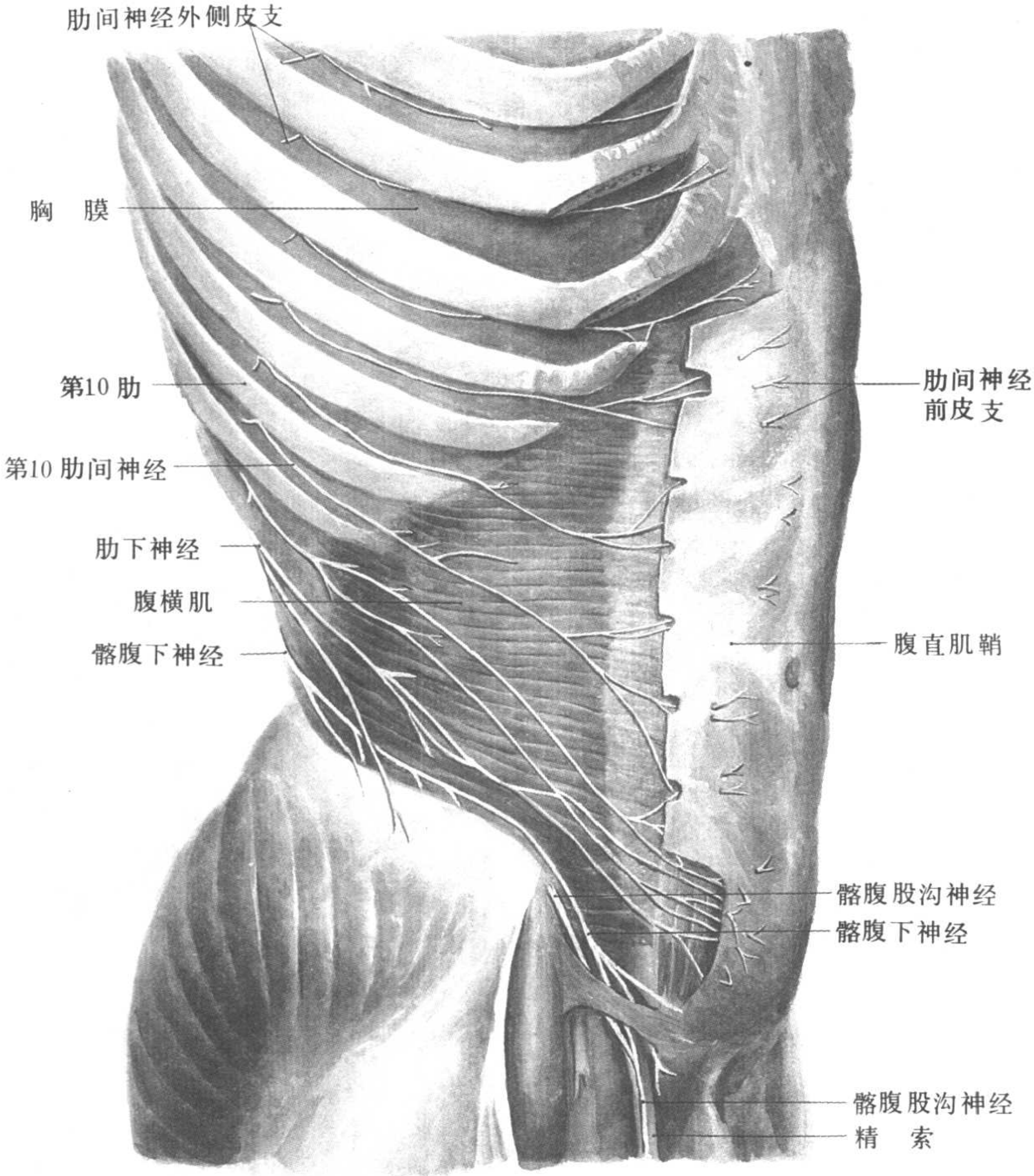
528. 肋间神经的走行



529. 肋间神经在肋间隙的位置

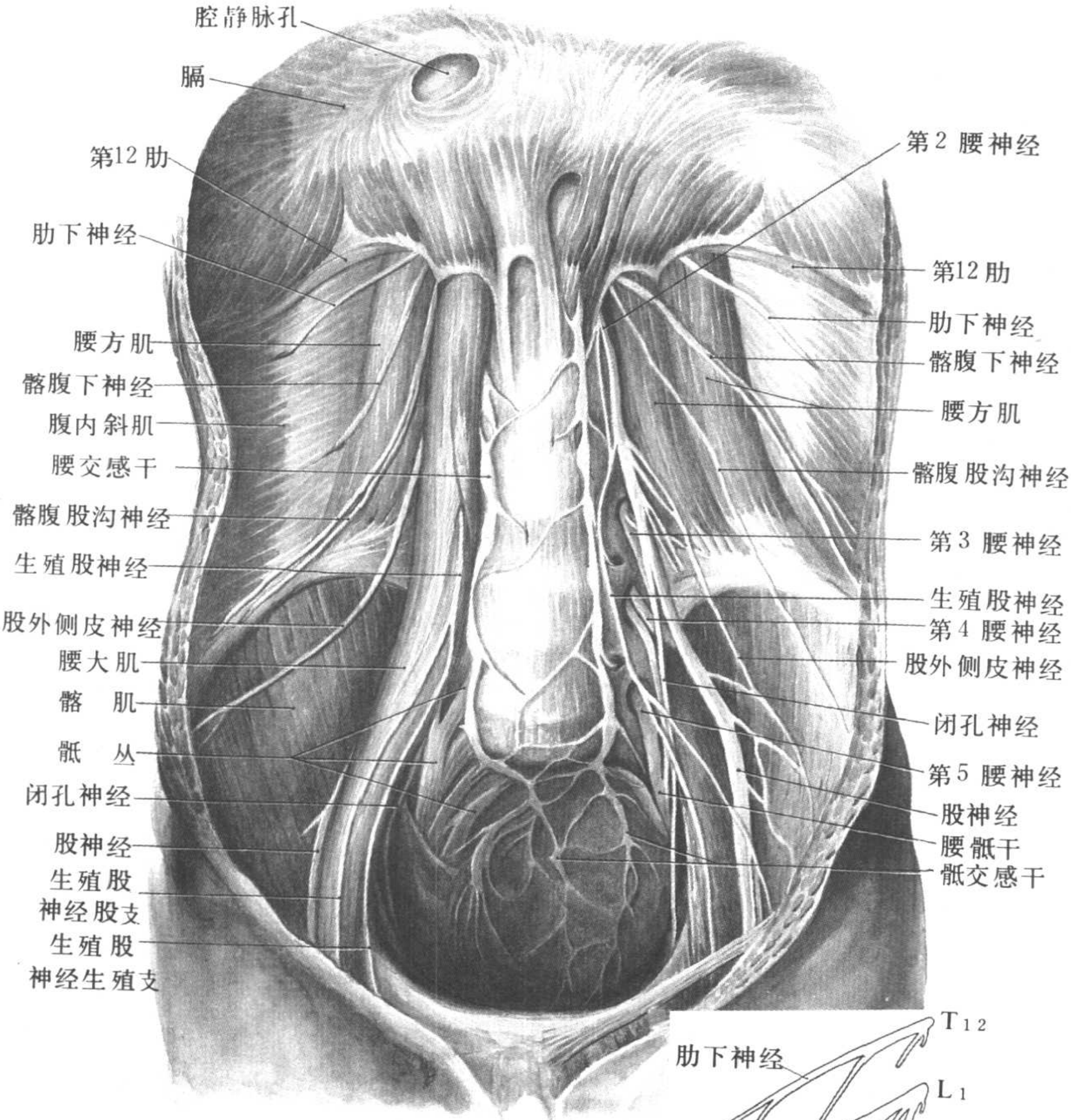

臂内侧皮神经
肋间臂神经
第1肋间神经前皮支
胸大肌
胸长神经
第3肋间神经
乳房内侧支
背阔肌
第5肋间神
经外侧皮支
第4肋间神经
乳房外侧支
前锯肌
第7肋间神
经外侧皮支
第7肋间神
经前皮支
第9肋间神经外侧皮支
腹直肌鞘
第11肋间神经
第9肋间
神经前皮支
肋下神经
腹外斜肌
髂腹下神经
髂腹股沟神经
精　索

530. 胸神经前支　浅层


肋间神经外侧皮支
胸　膜
第10肋
第10肋间神经
肋下神经
腹横肌
髂腹下神经
肋间神经
前皮支
腹直肌鞘
髂腹股沟神经
髂腹下神经
髂腹股沟神经
精　索

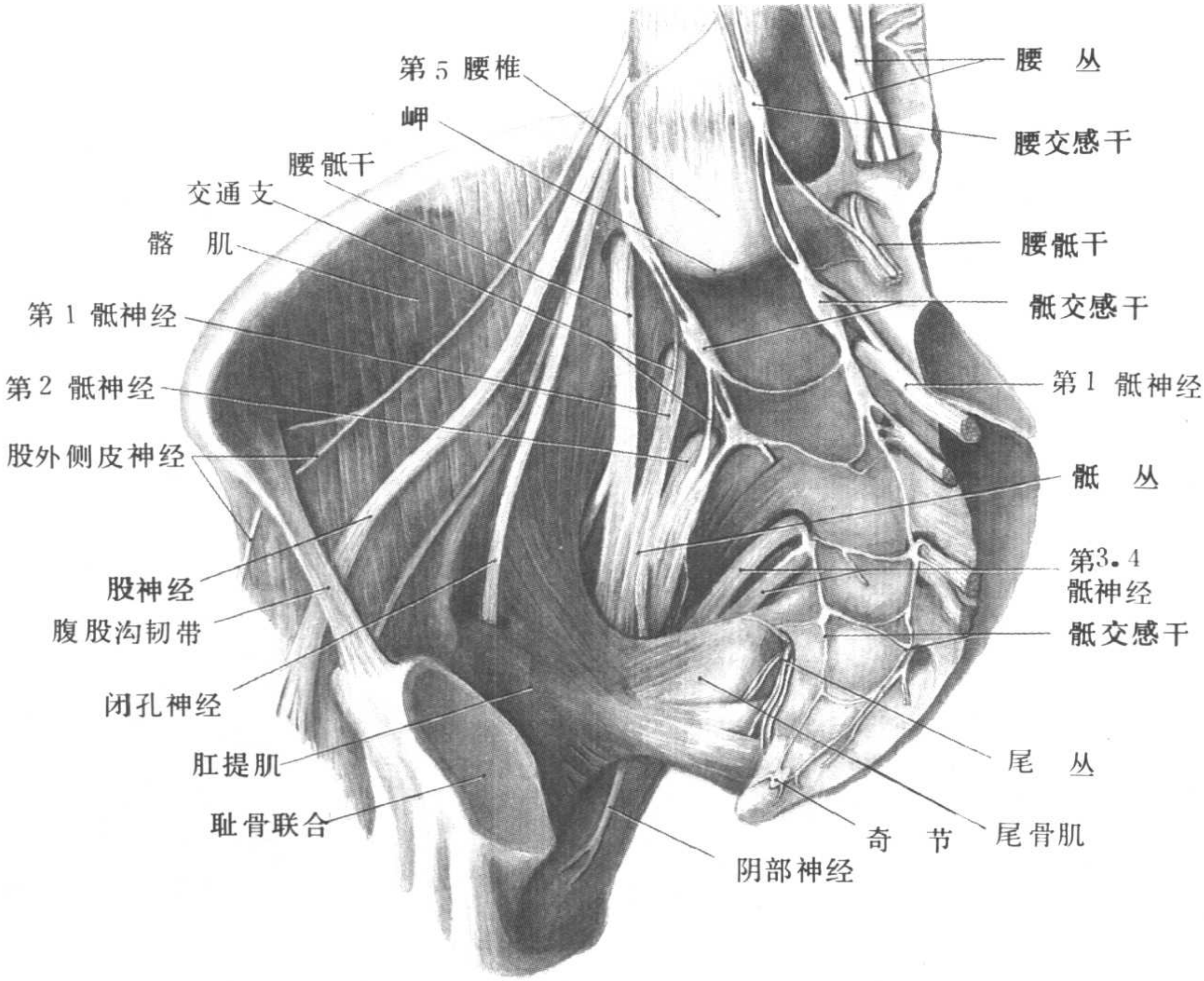
531. 胸神经前支　深层



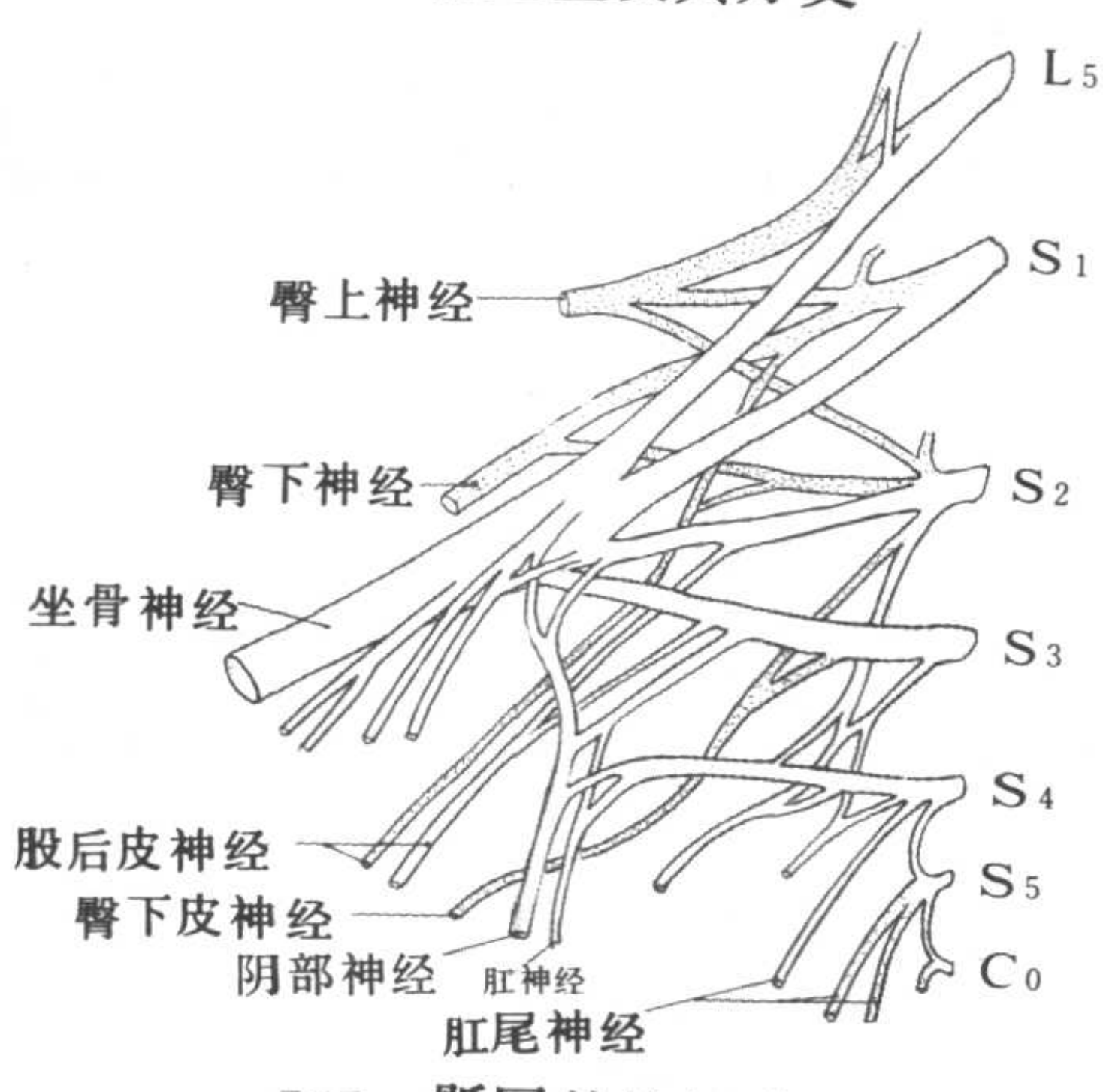
532．腰骶丛及其分支



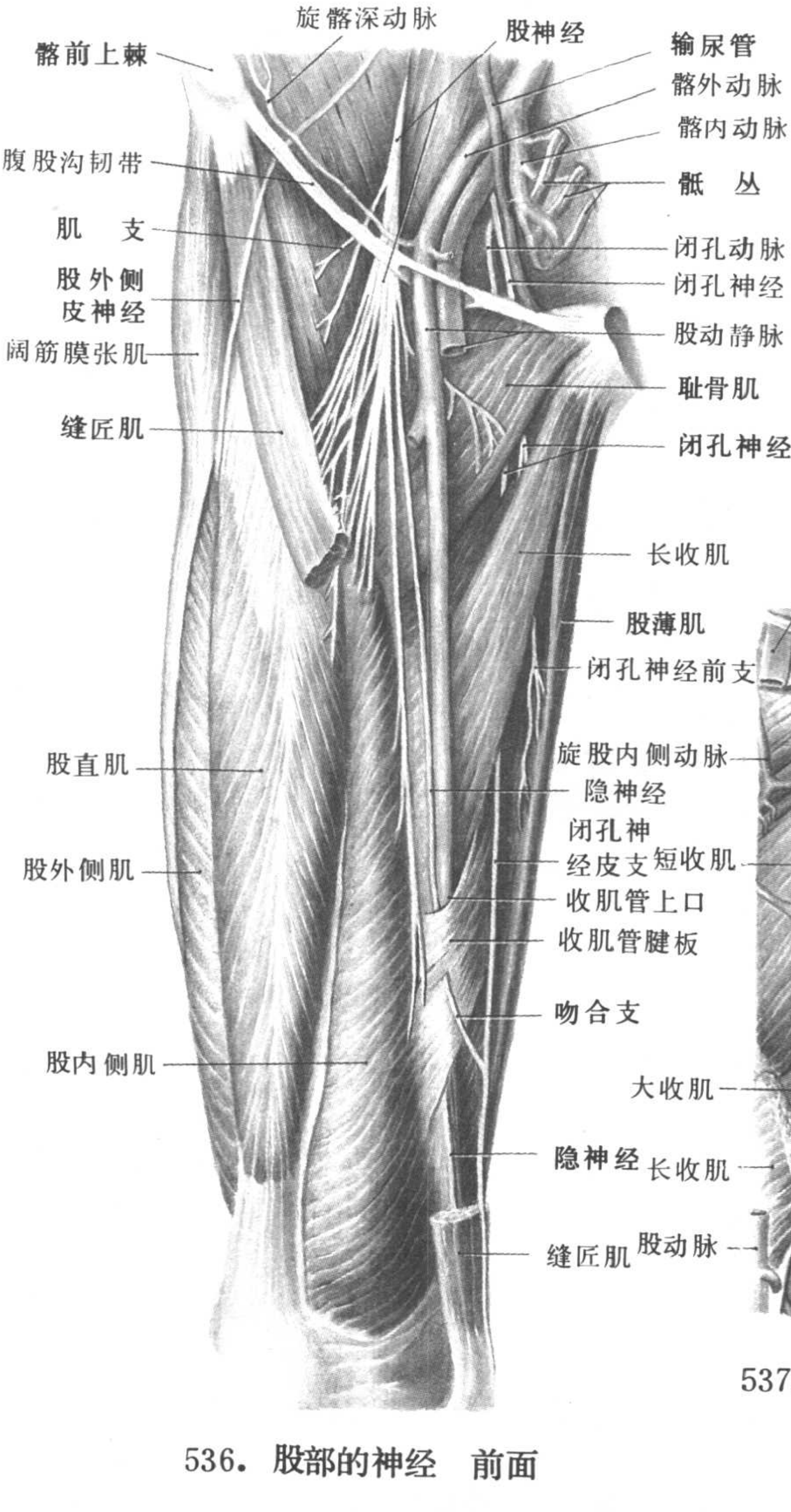
533．腰丛的组成



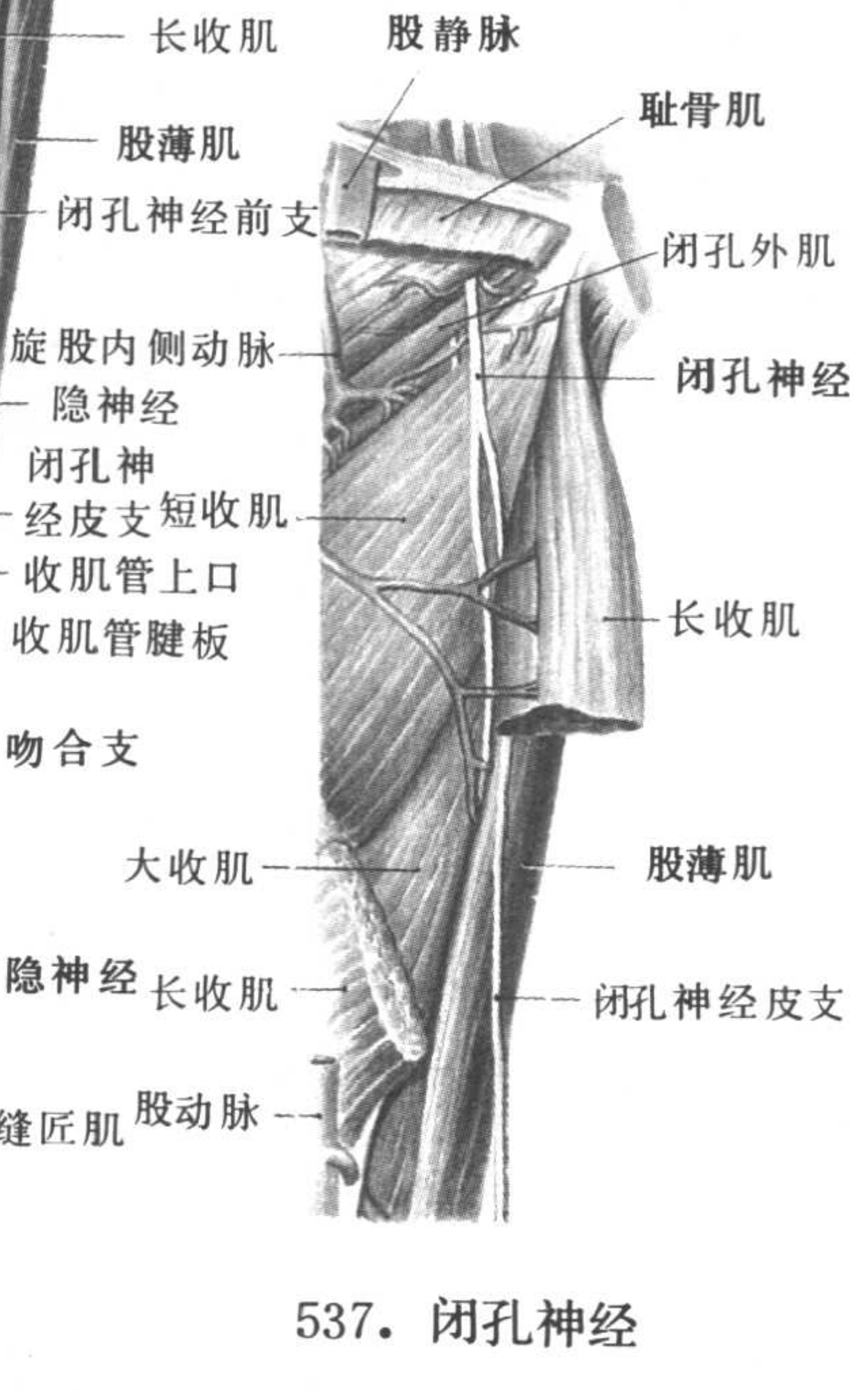
534. 骶尾丛及其分支



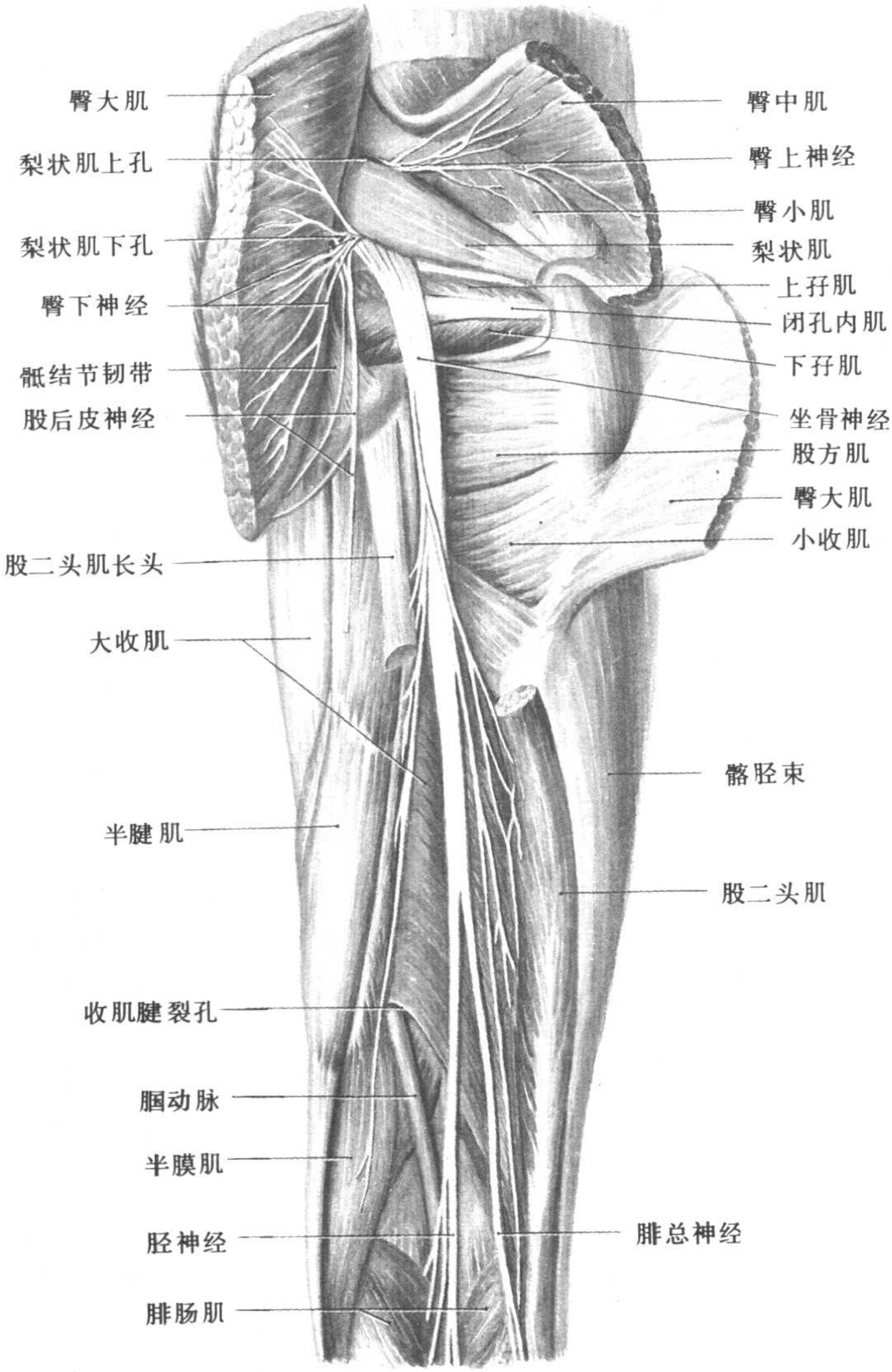
535. 骶尾丛的组成



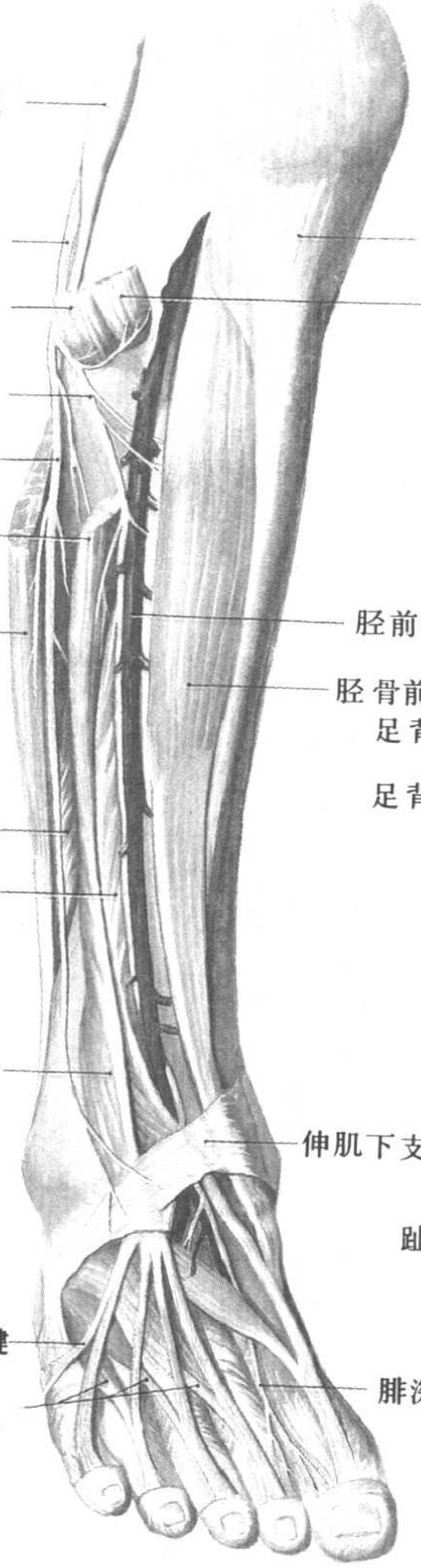
536．股部的神经 前面



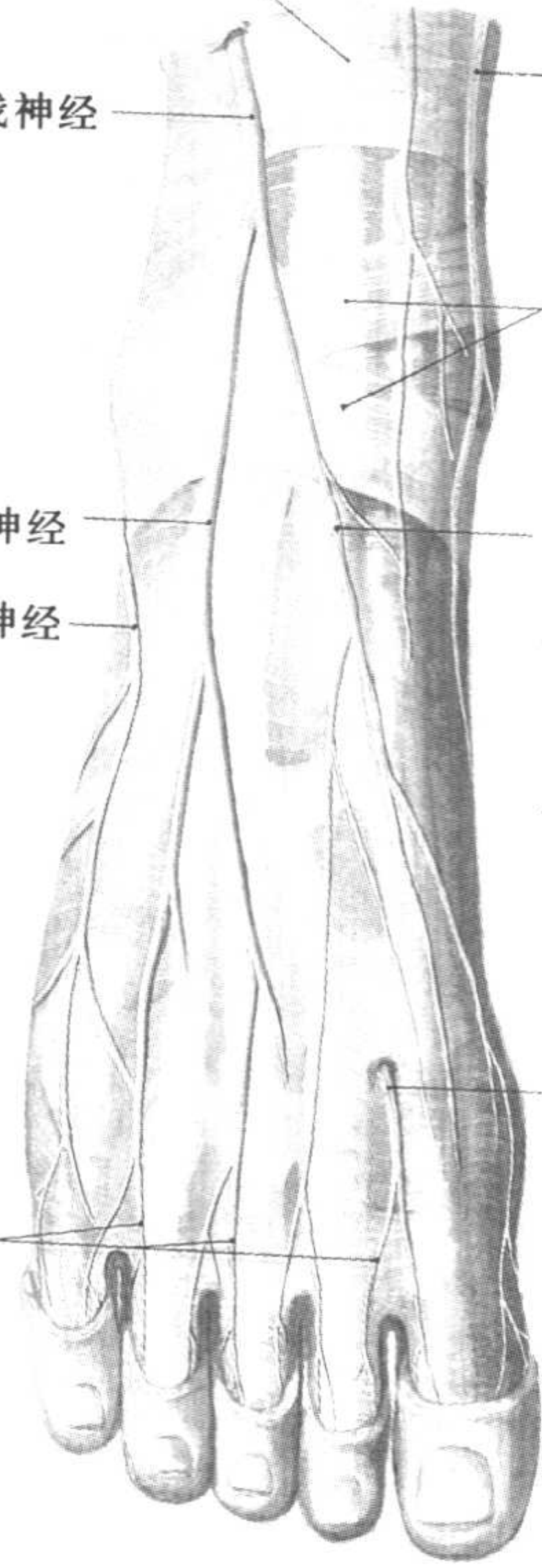
537．闭孔神经



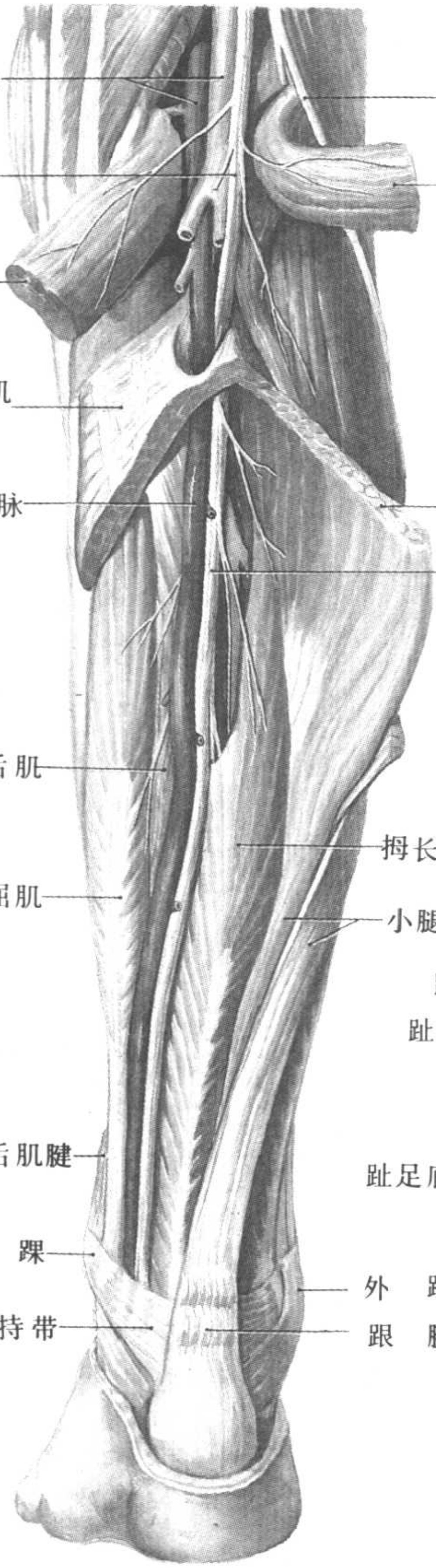
538. 臀及股后部的神经



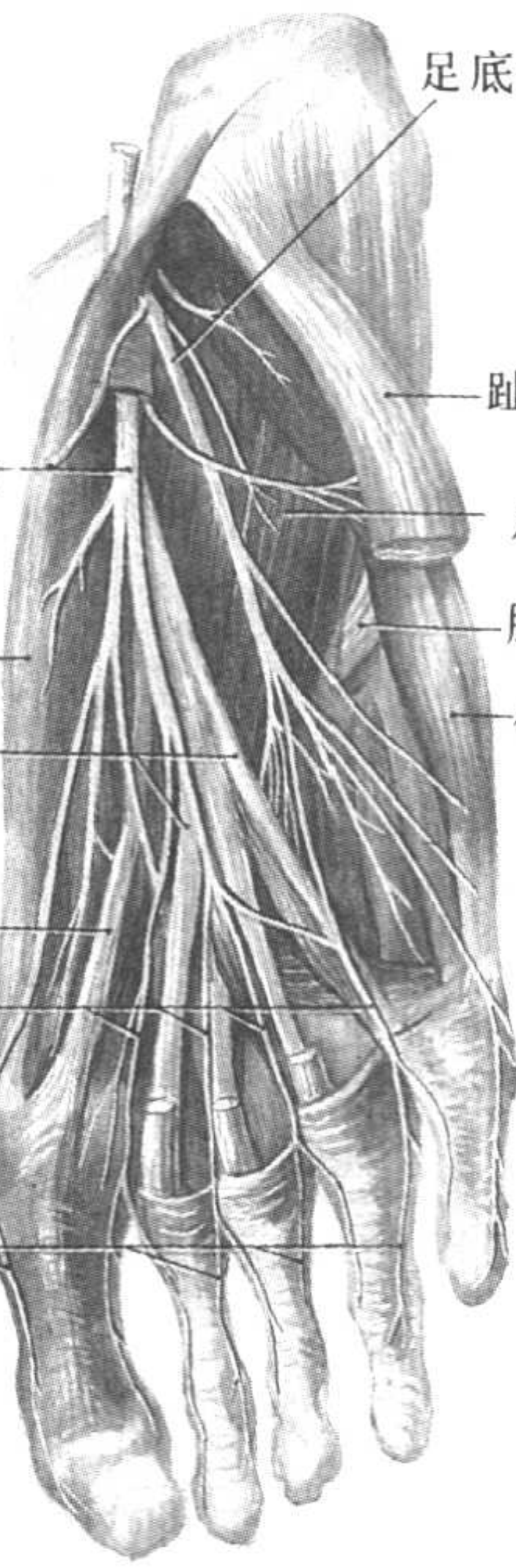
539. 小腿的神经 前外侧面



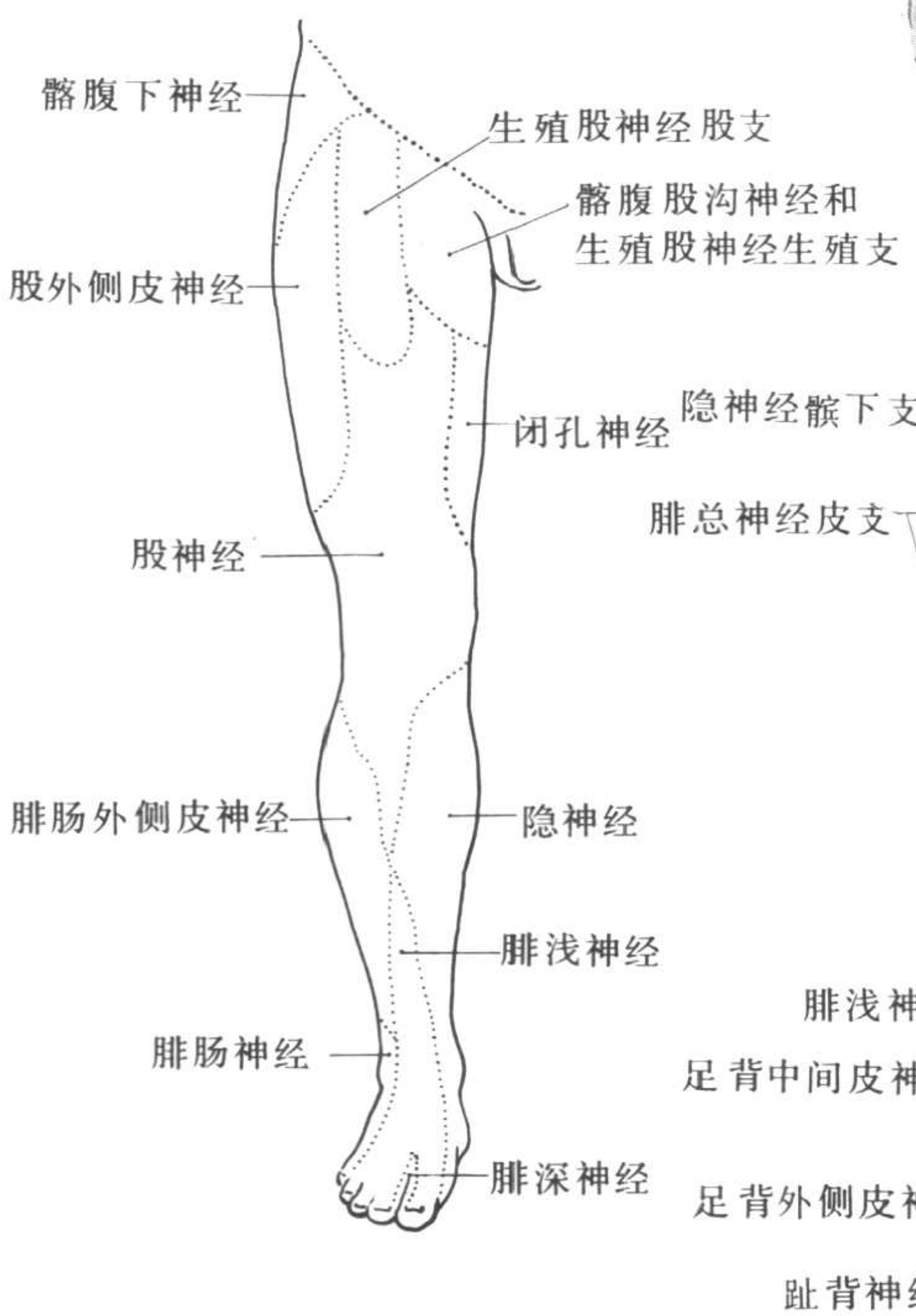
540. 足背的神经



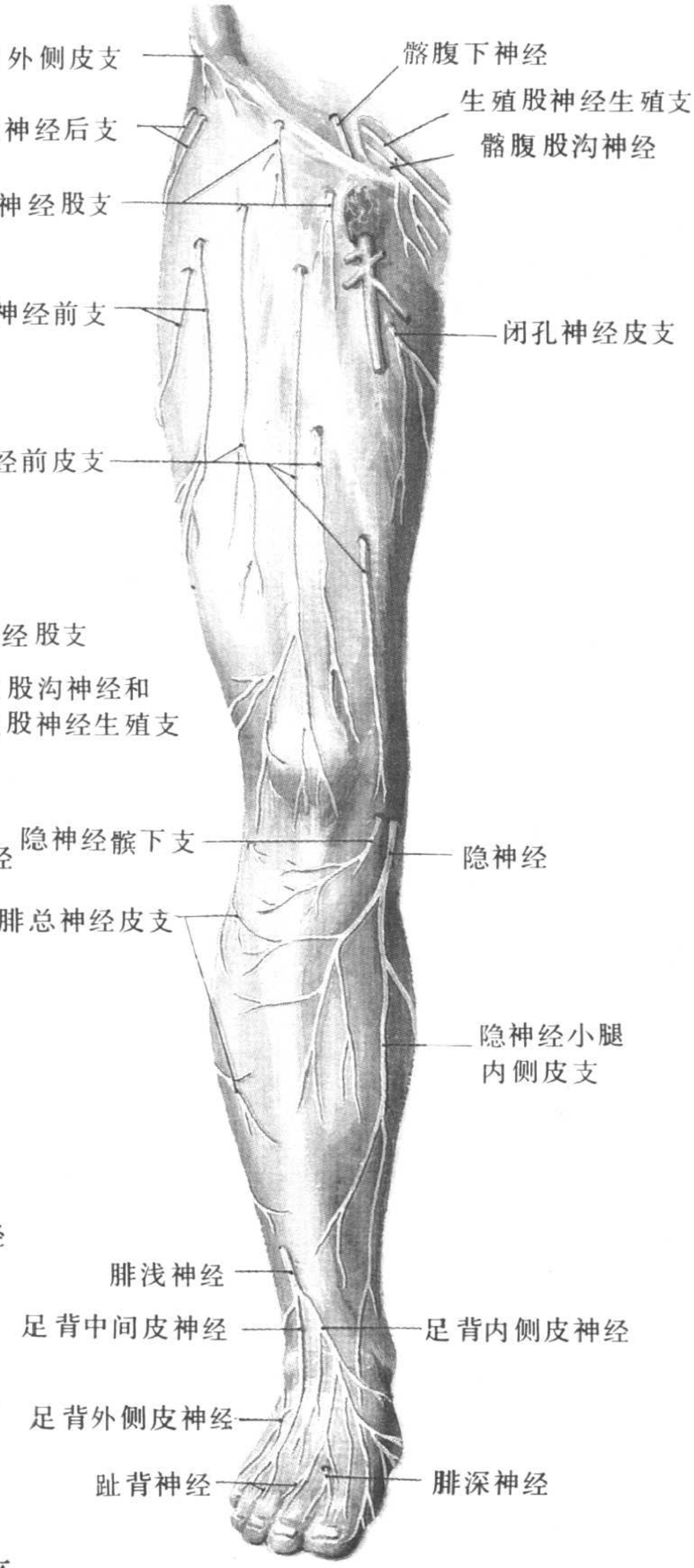
541. 小腿的神经 后面



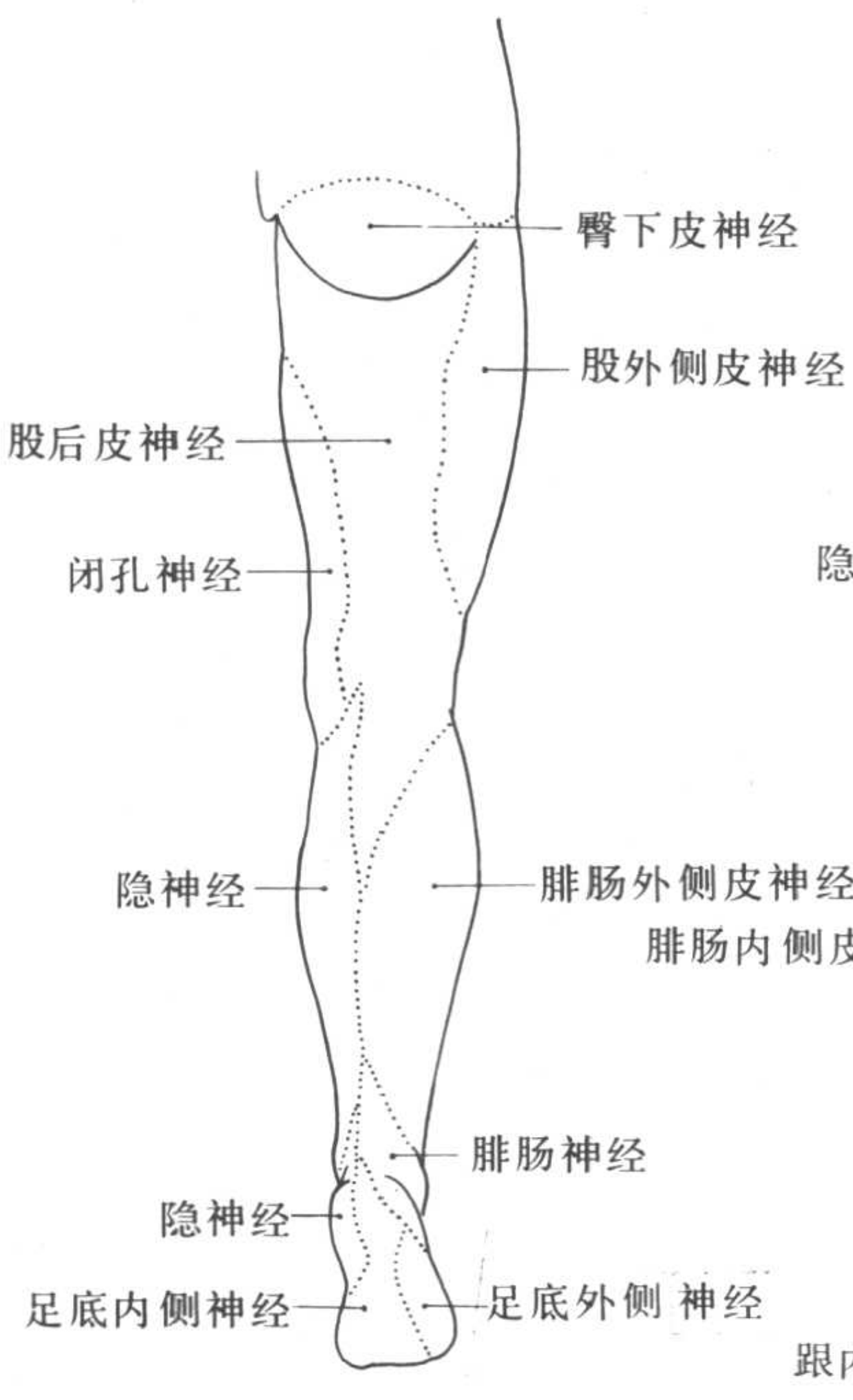
542. 足底的神经



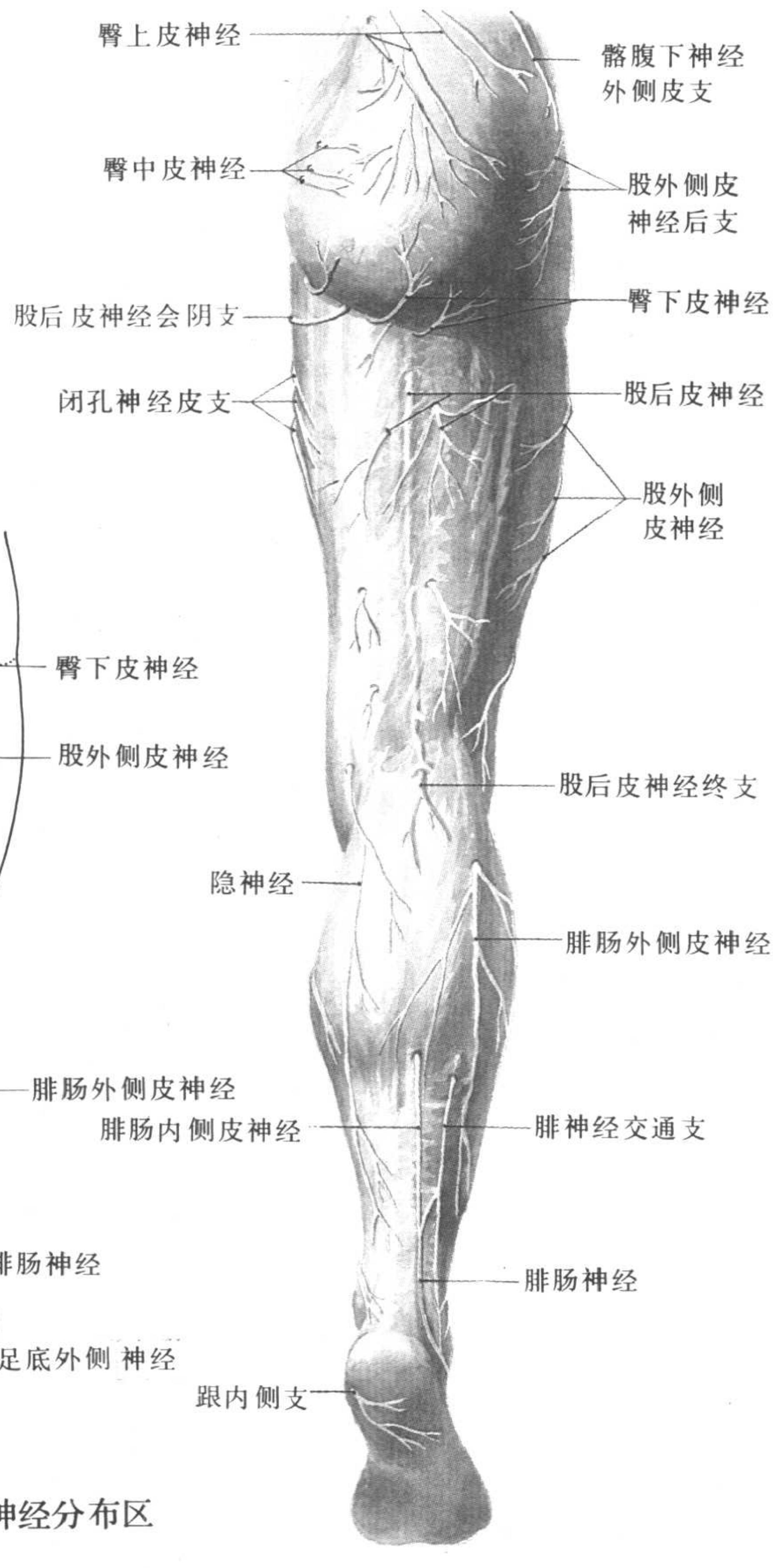
543. 下肢前面皮神经分布区



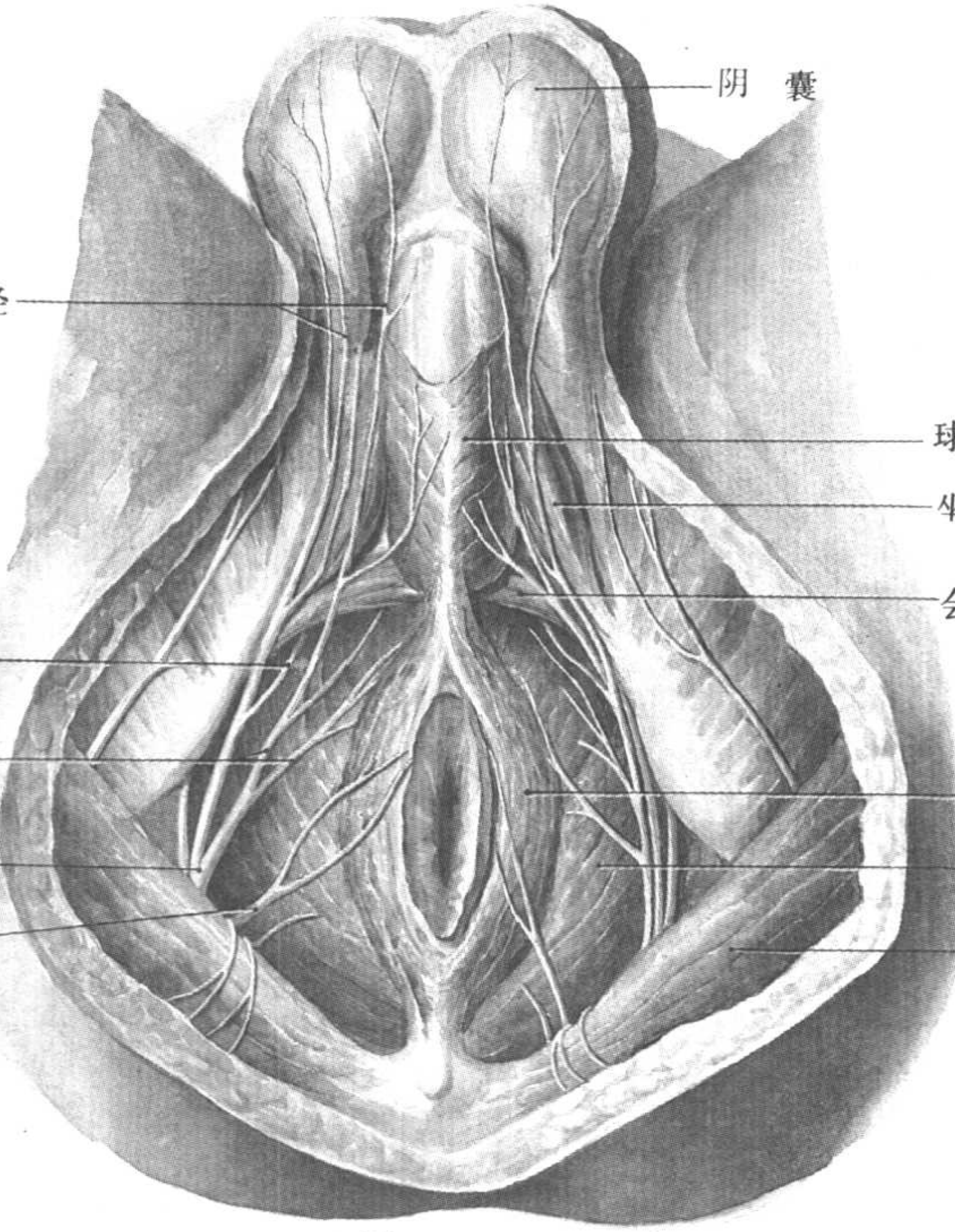
544. 下肢的皮神经　前面



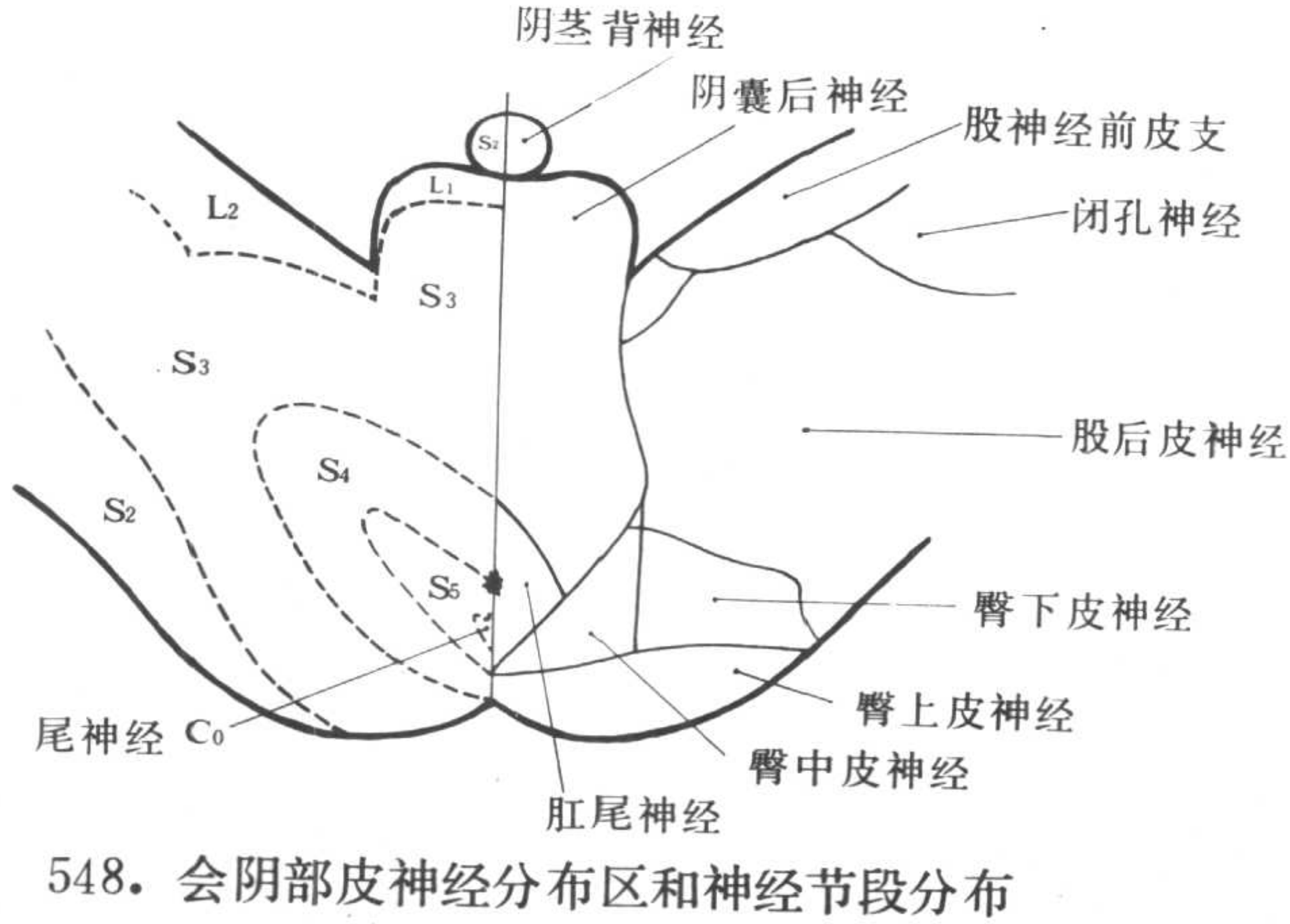
545. 下肢后面皮神经分布区



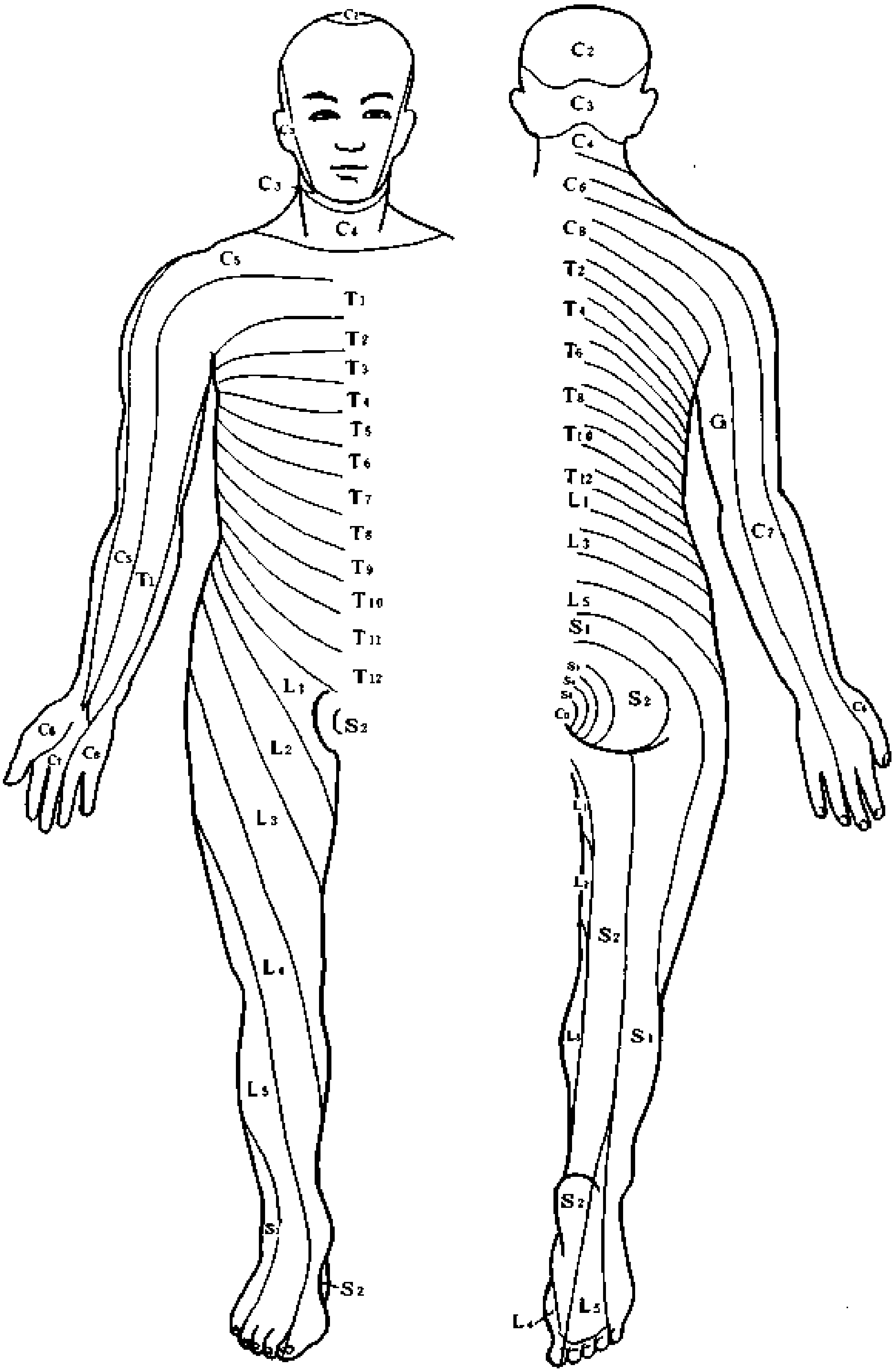
546. 下肢的皮神经 后面



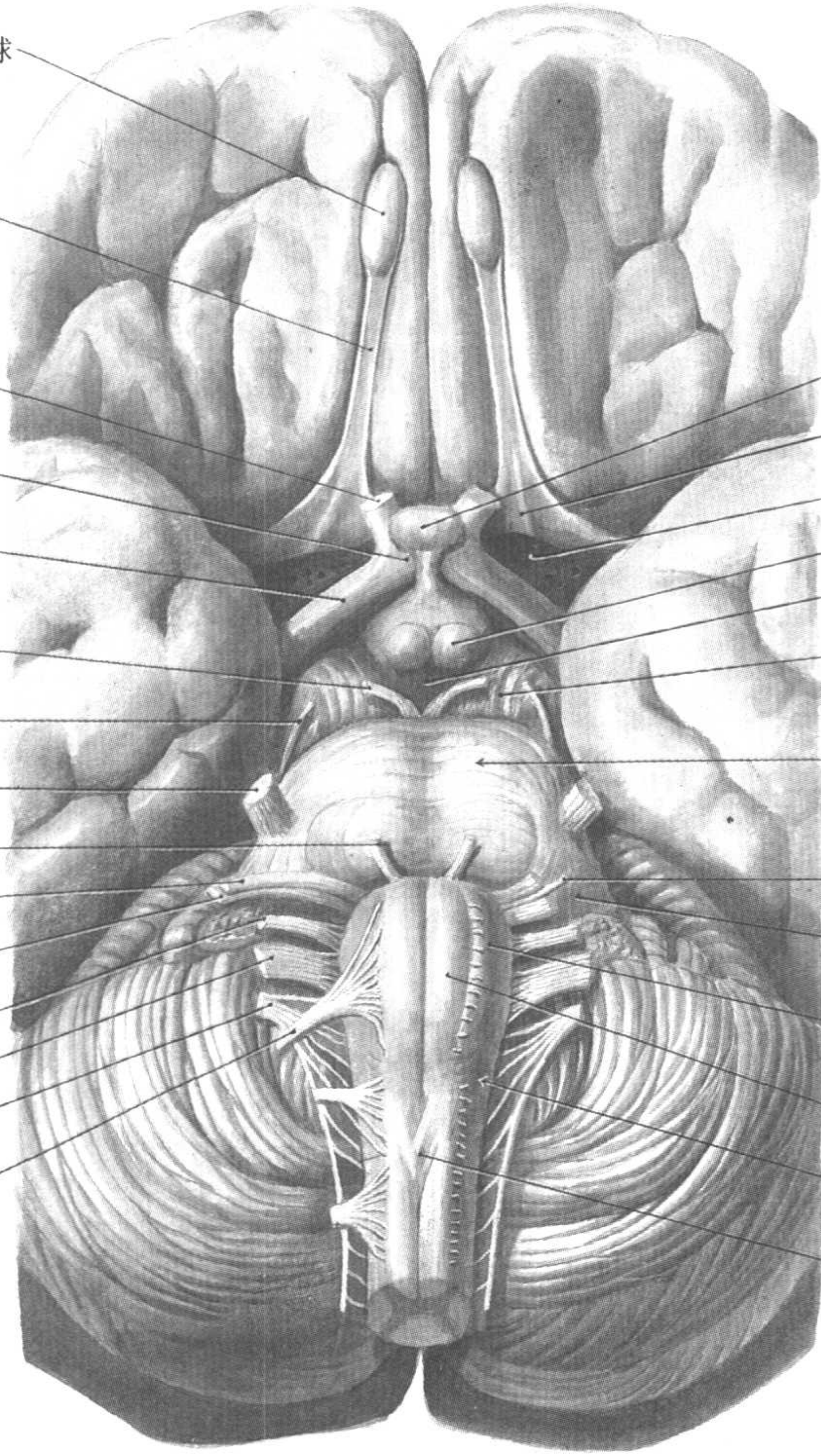
547. 男性会阴的神经



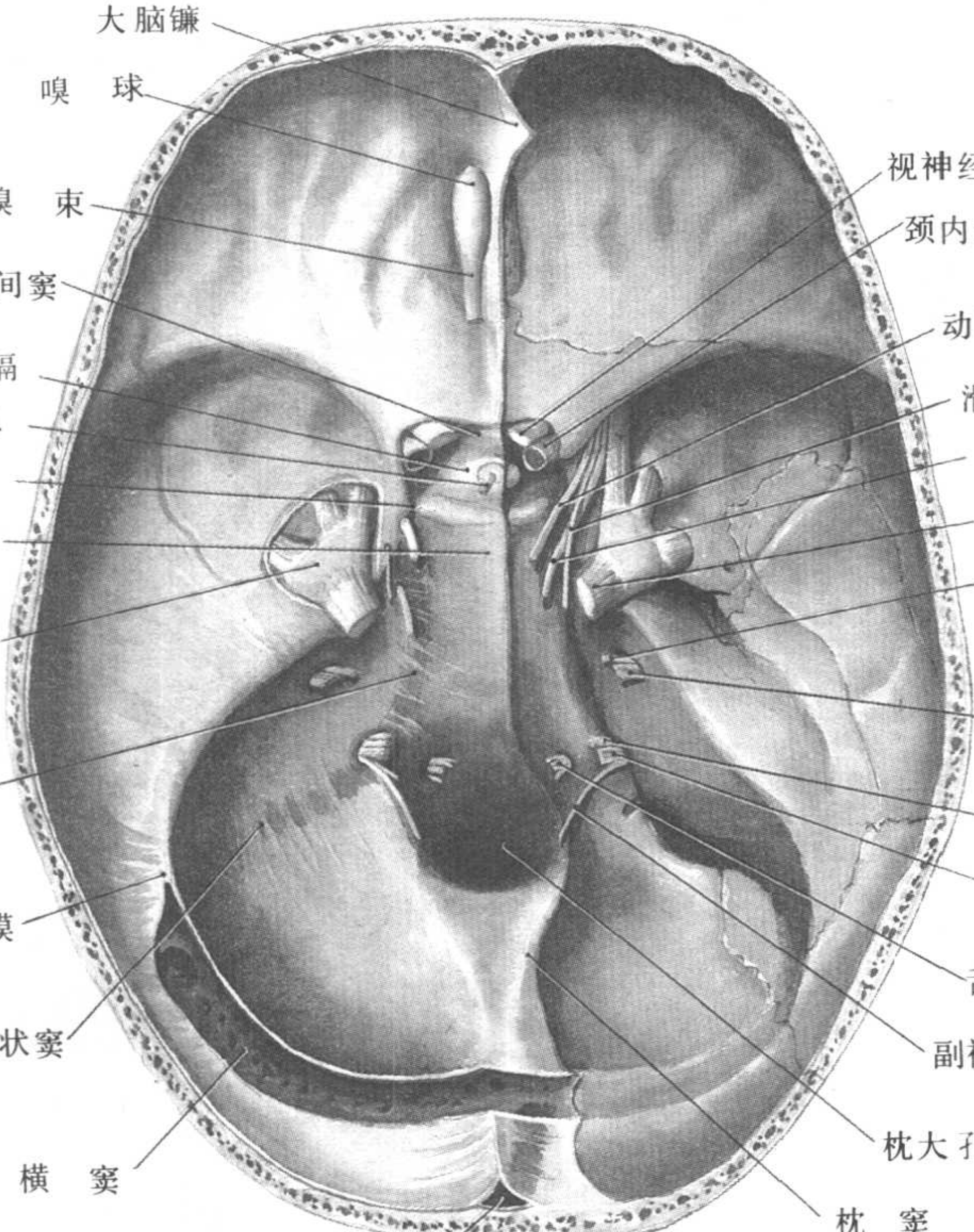
548. 会阴部皮神经分布区和神经节段分布



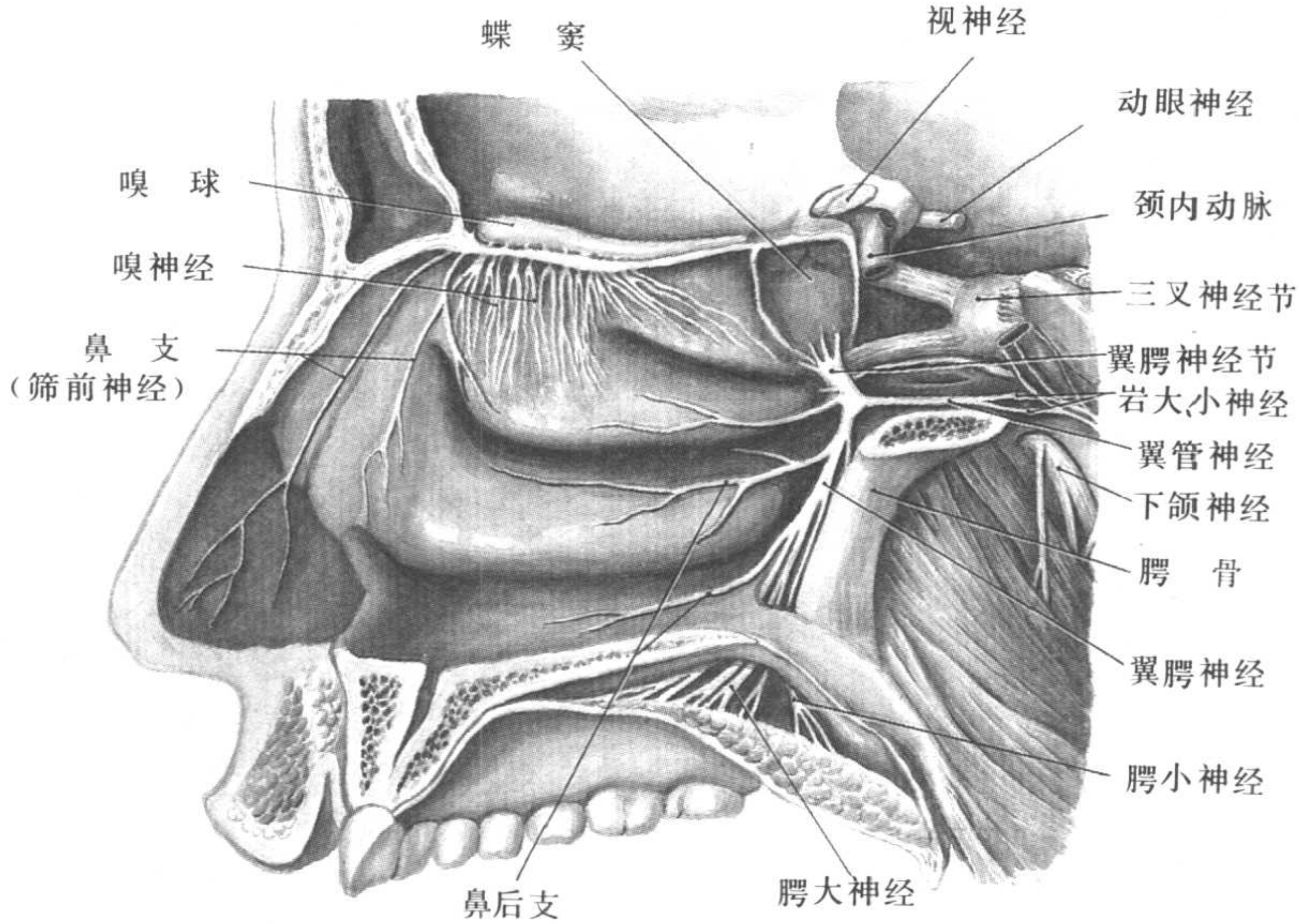
549. 皮神经的节段性分布


嗅　球
嗅　束
视神经
视交叉
视　束
动眼神经
滑车神经
三叉神经
展神经
面神经
前庭蜗神经
舌咽神经
迷走神经
副神经
舌下神经
垂　体
嗅三角
前穿质
乳头体
脚间窝
大脑脚
脑　桥
中间神经
小脑中脚
橄　榄
锥　体
延　髓
锥体交叉

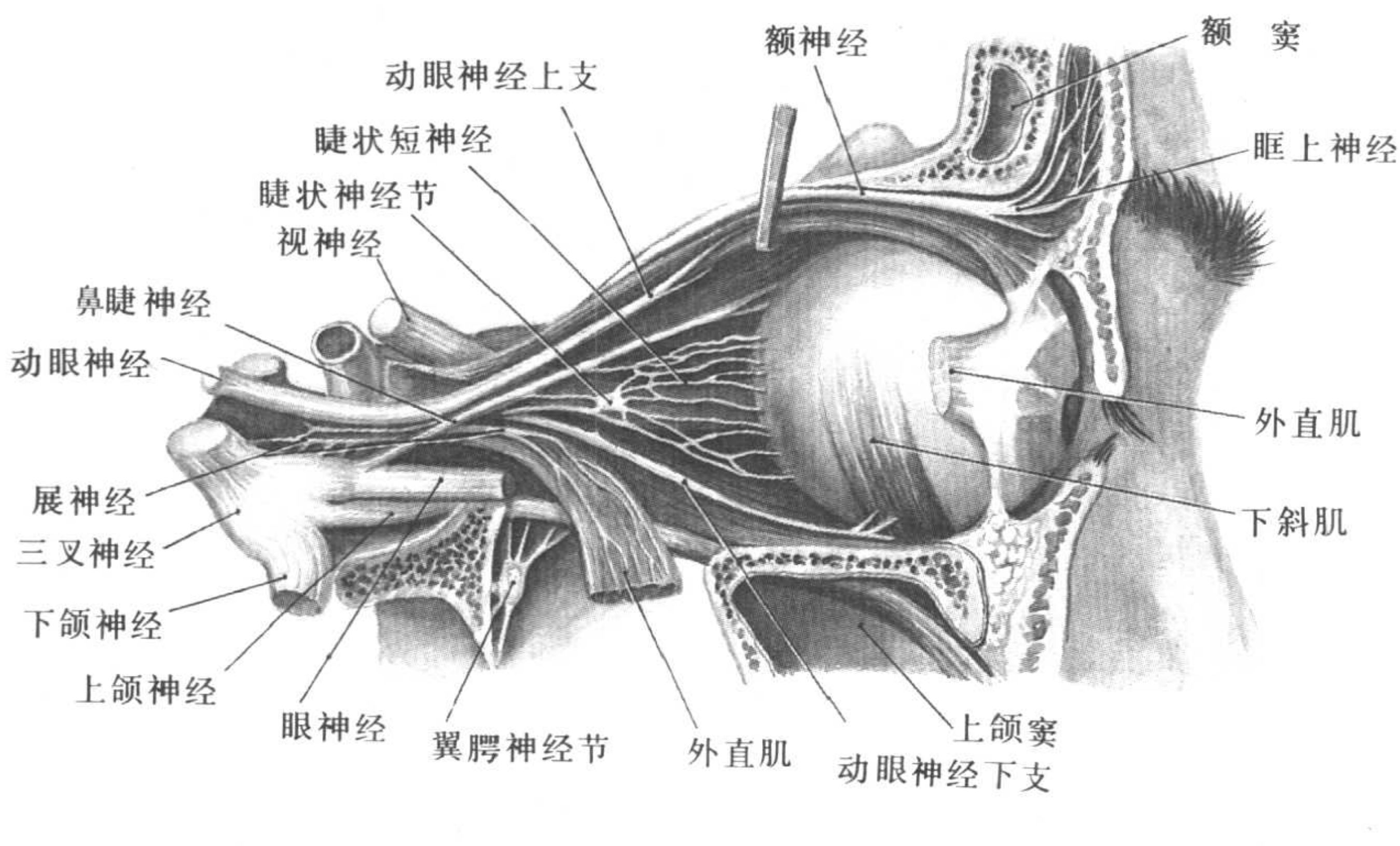
550. 脑神经出脑部位


大脑镰
嗅　球
嗅　束
海绵间窦
鞍　隔
漏斗
海绵窦
基底丛
三叉神经节
岩下窦
硬脑膜
乙状窦
横　窦
上矢状窦
视神经
颈内动脉
动眼神经
滑车神经
展神经
三叉神经
面神经
前庭蜗神经
舌咽神经
迷走神经
舌下神经
副神经
枕大孔
枕　窦

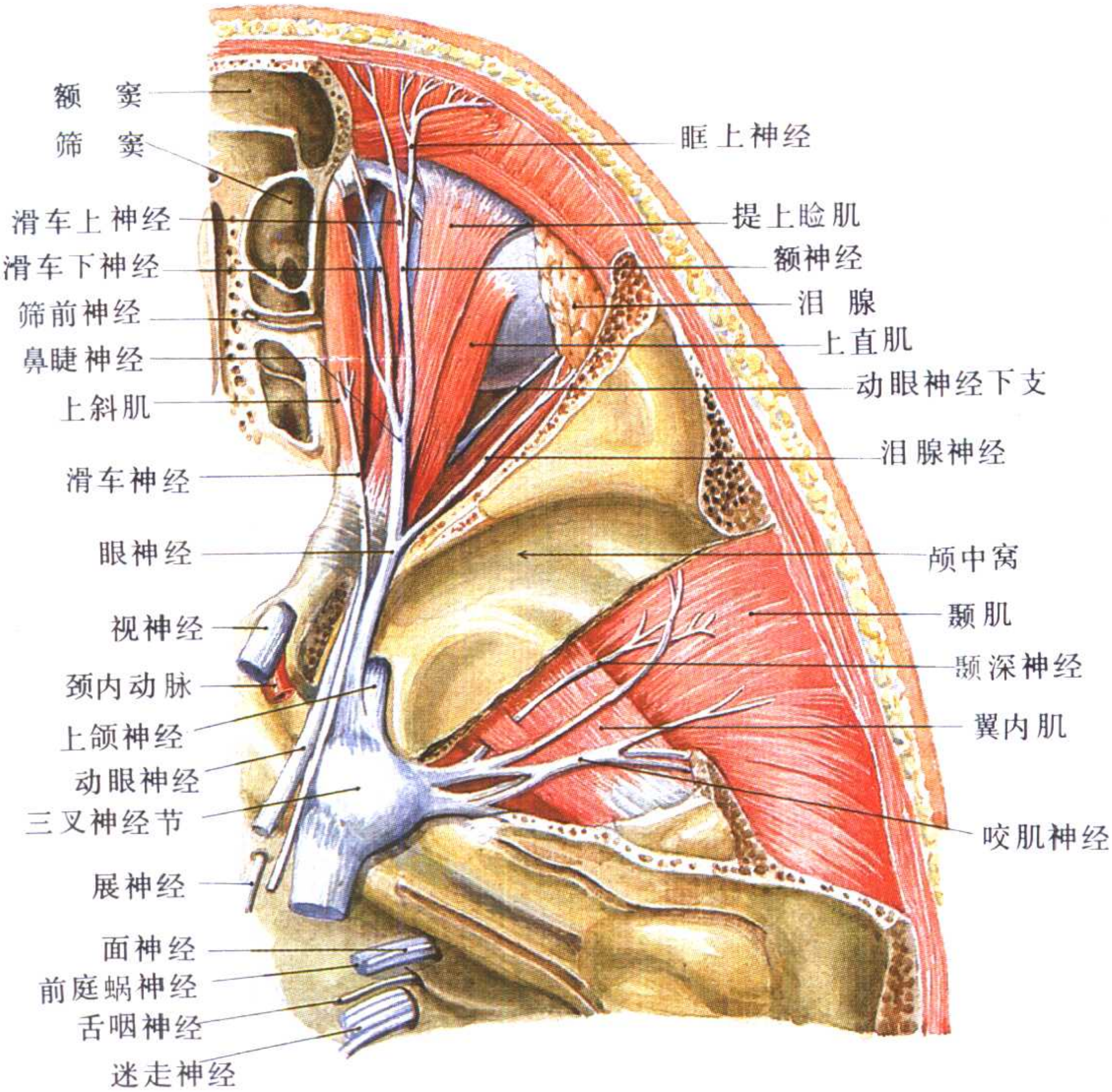
551．脑神经出颅部位



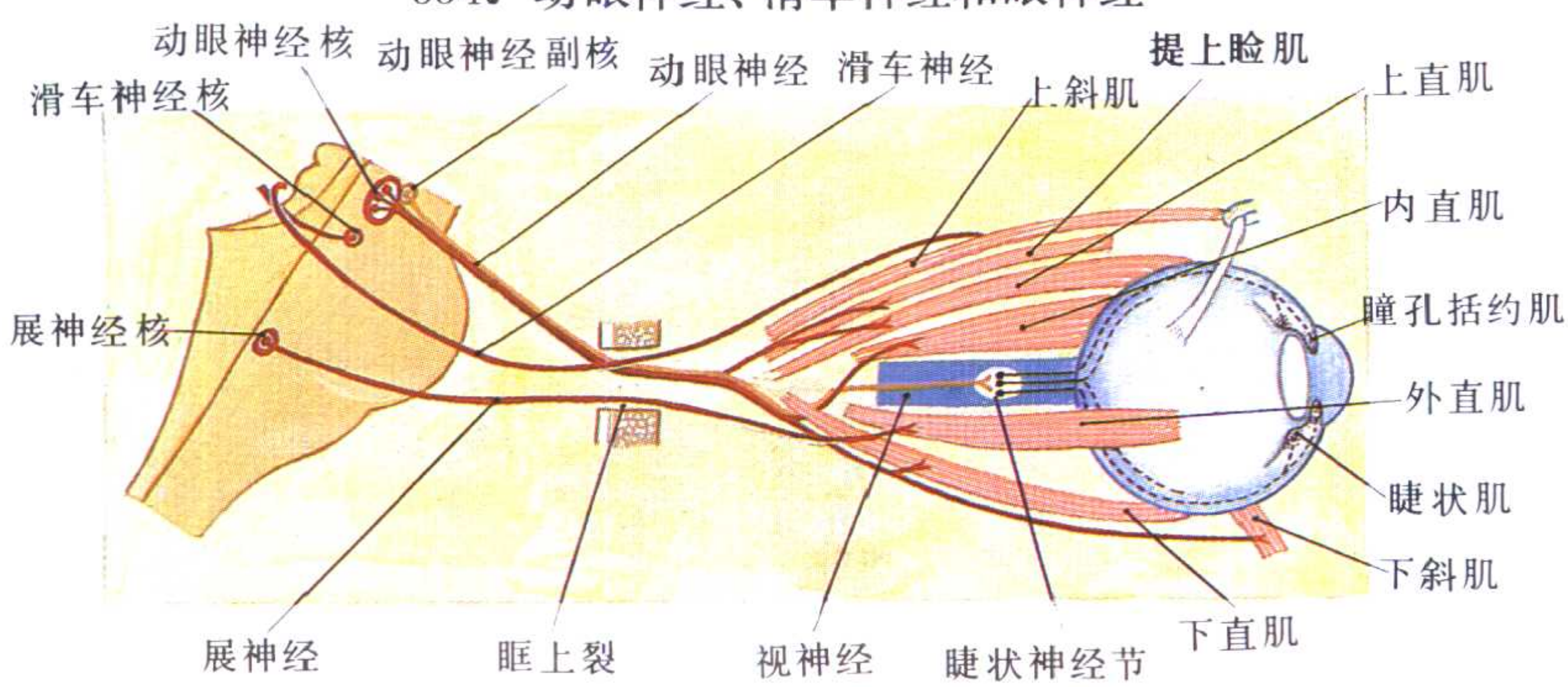
552．嗅神经和翼腭神经节



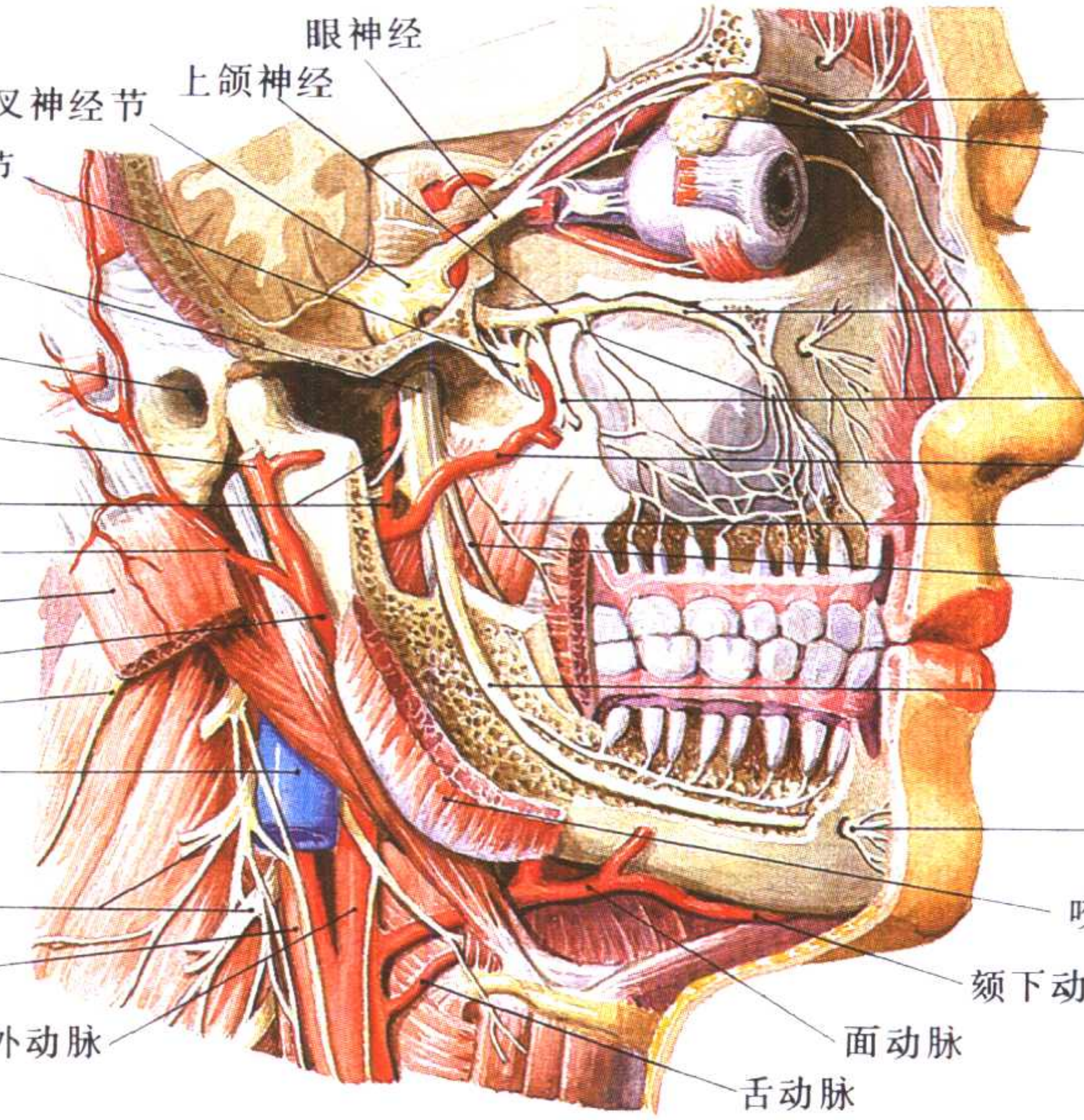
553．视神经、动眼神经和展神经



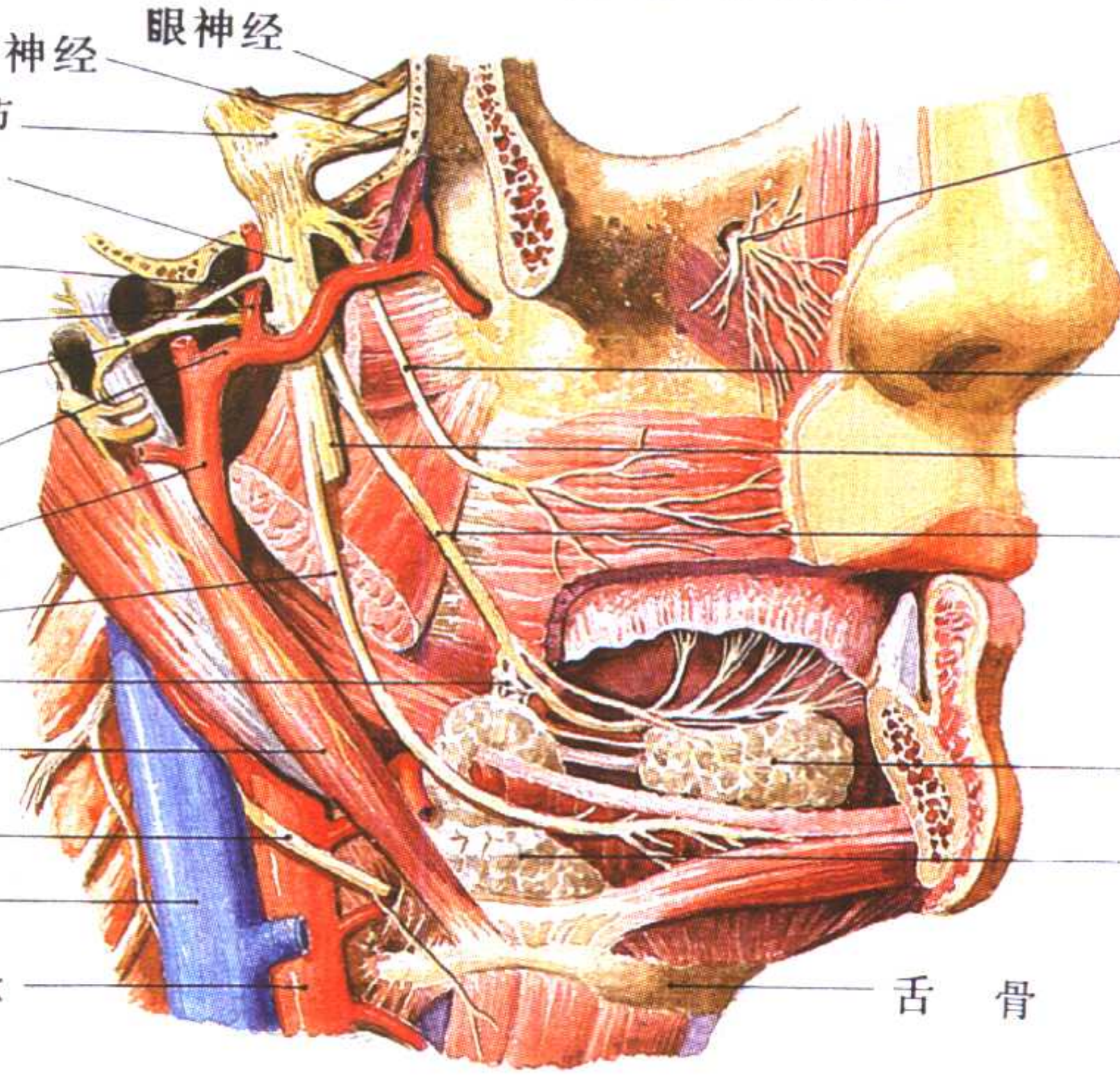
554. 动眼神经、滑车神经和眼神经



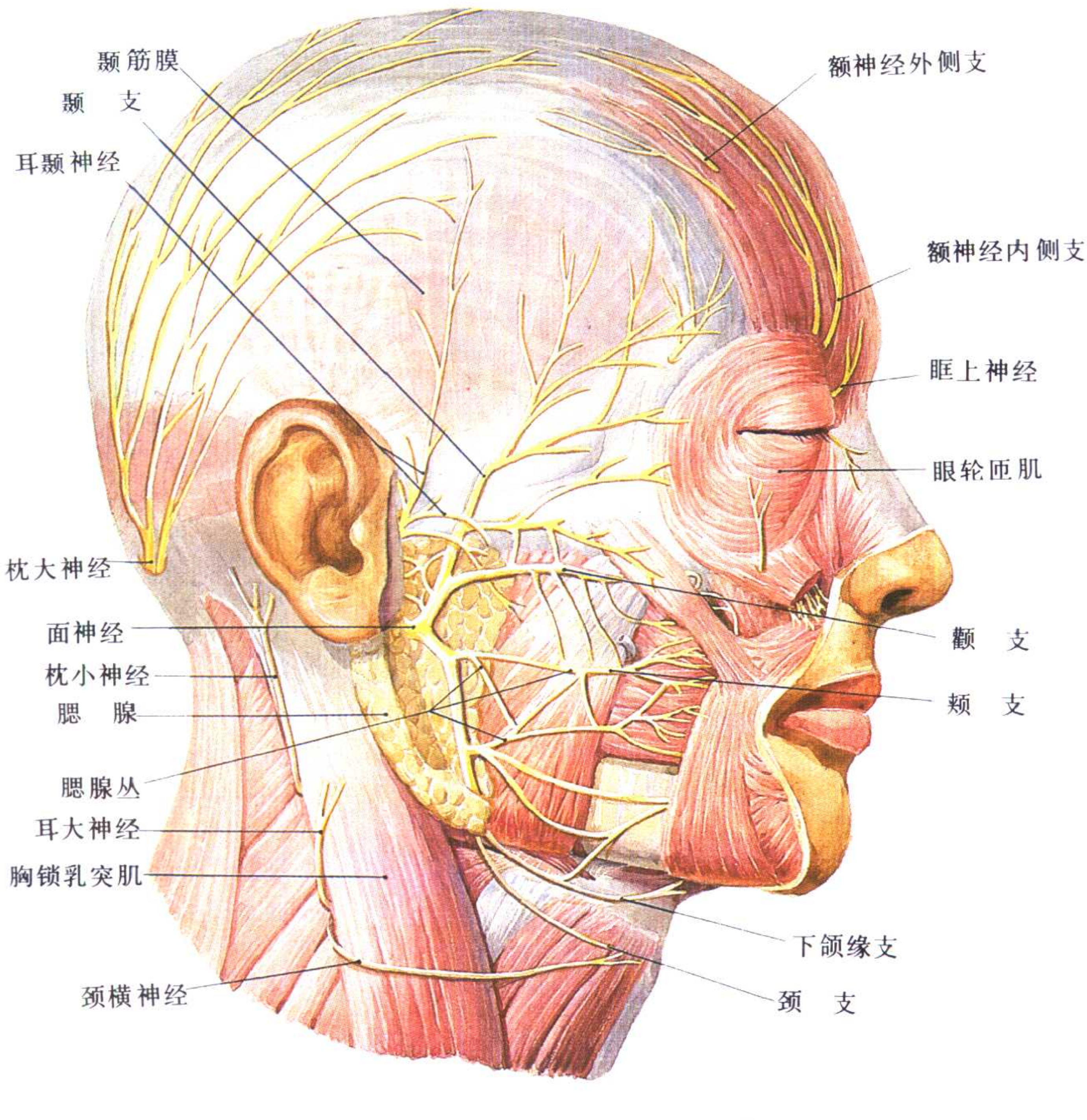
555. 动眼神经、滑车神经和展神经的纤维成分及分布



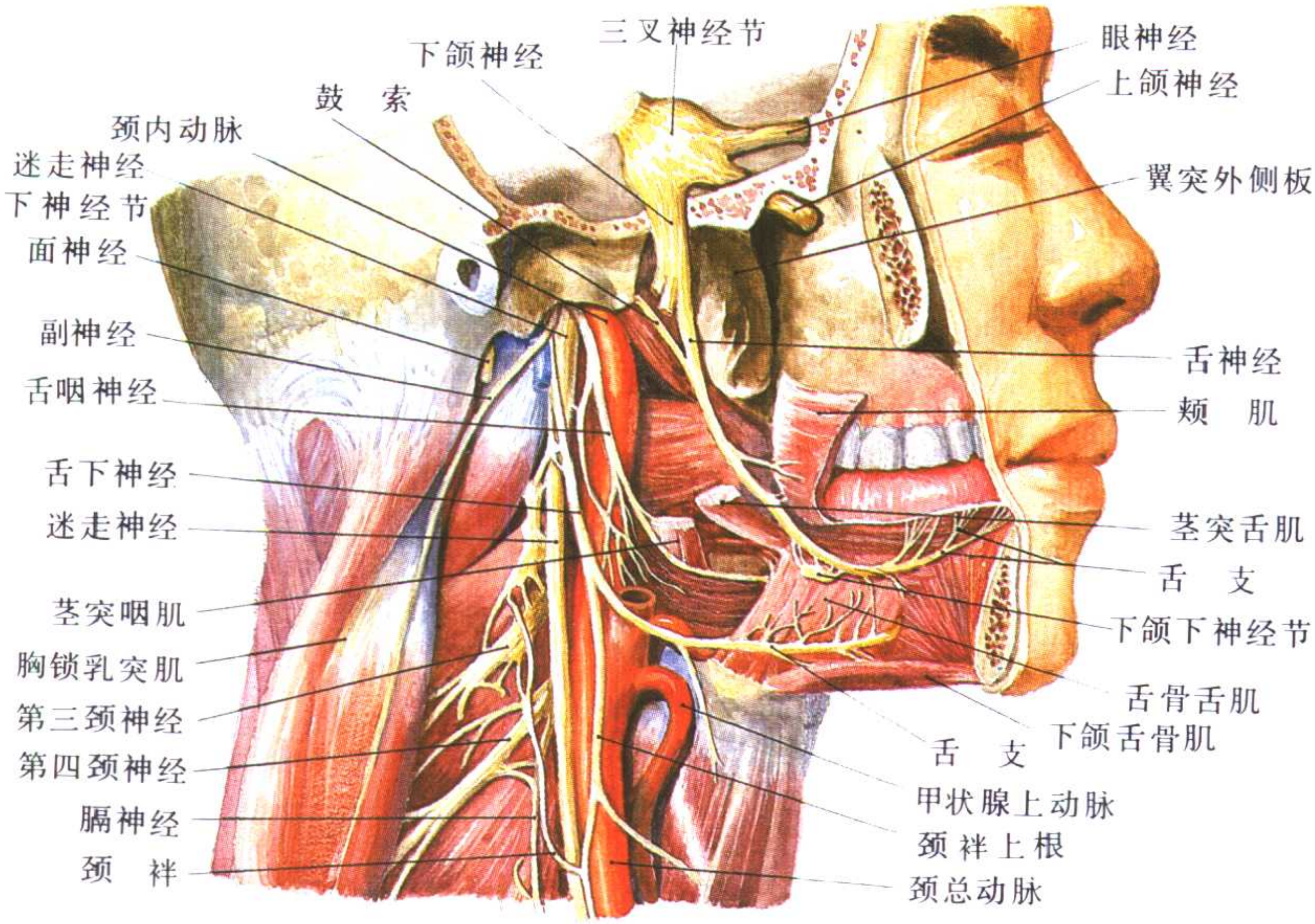
556. 三叉神经及其分支



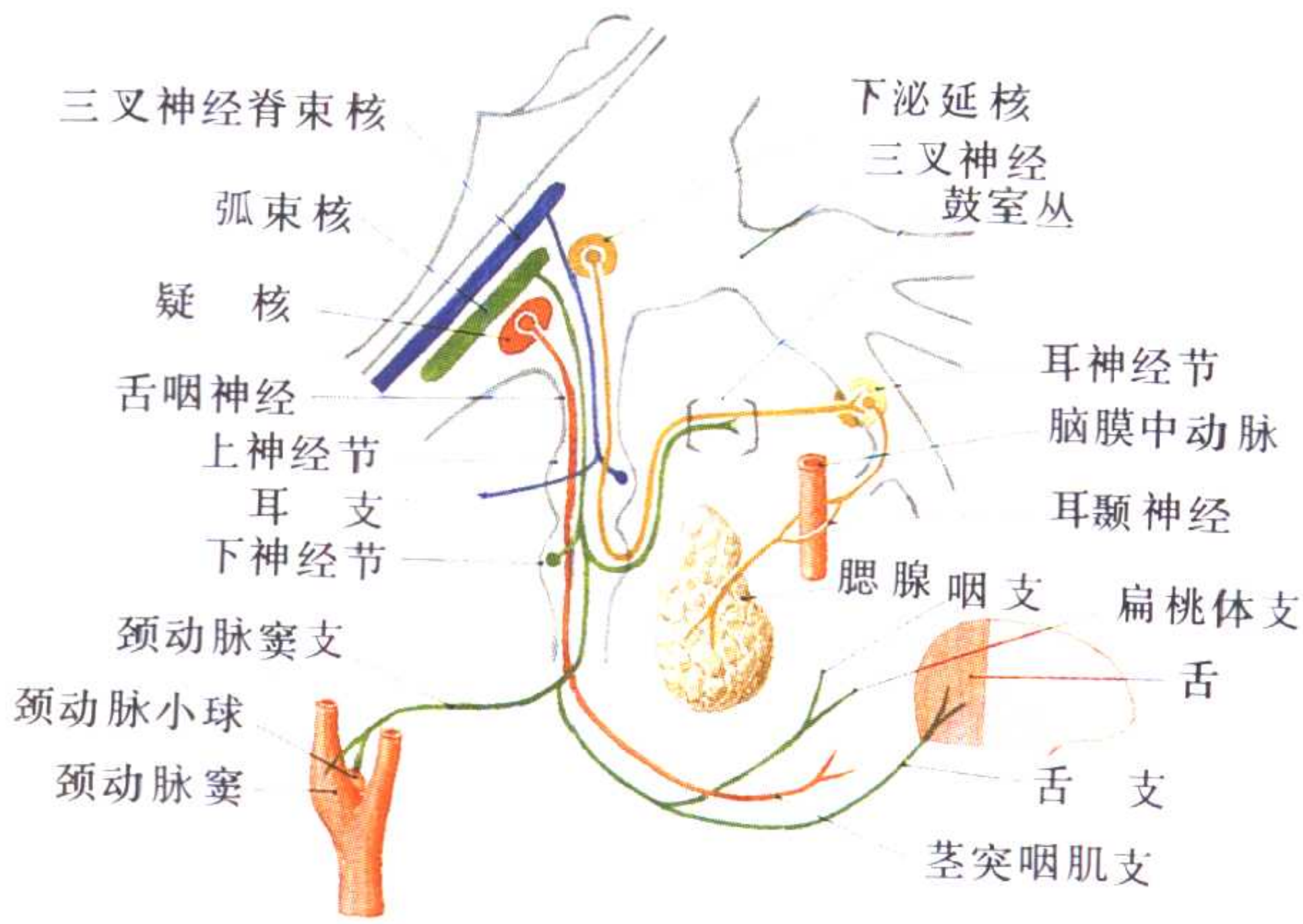
557. 舌神经和下颌下神经节


颞筋膜
颞 支
耳颞神经
额神经外侧支
额神经内侧支
眶上神经
眼轮匝肌
枕大神经
面神经
枕小神经
腮 腺
腮腺丛
耳大神经
胸锁乳突肌
颈横神经
颧 支
颊 支
下颌缘支
颈 支

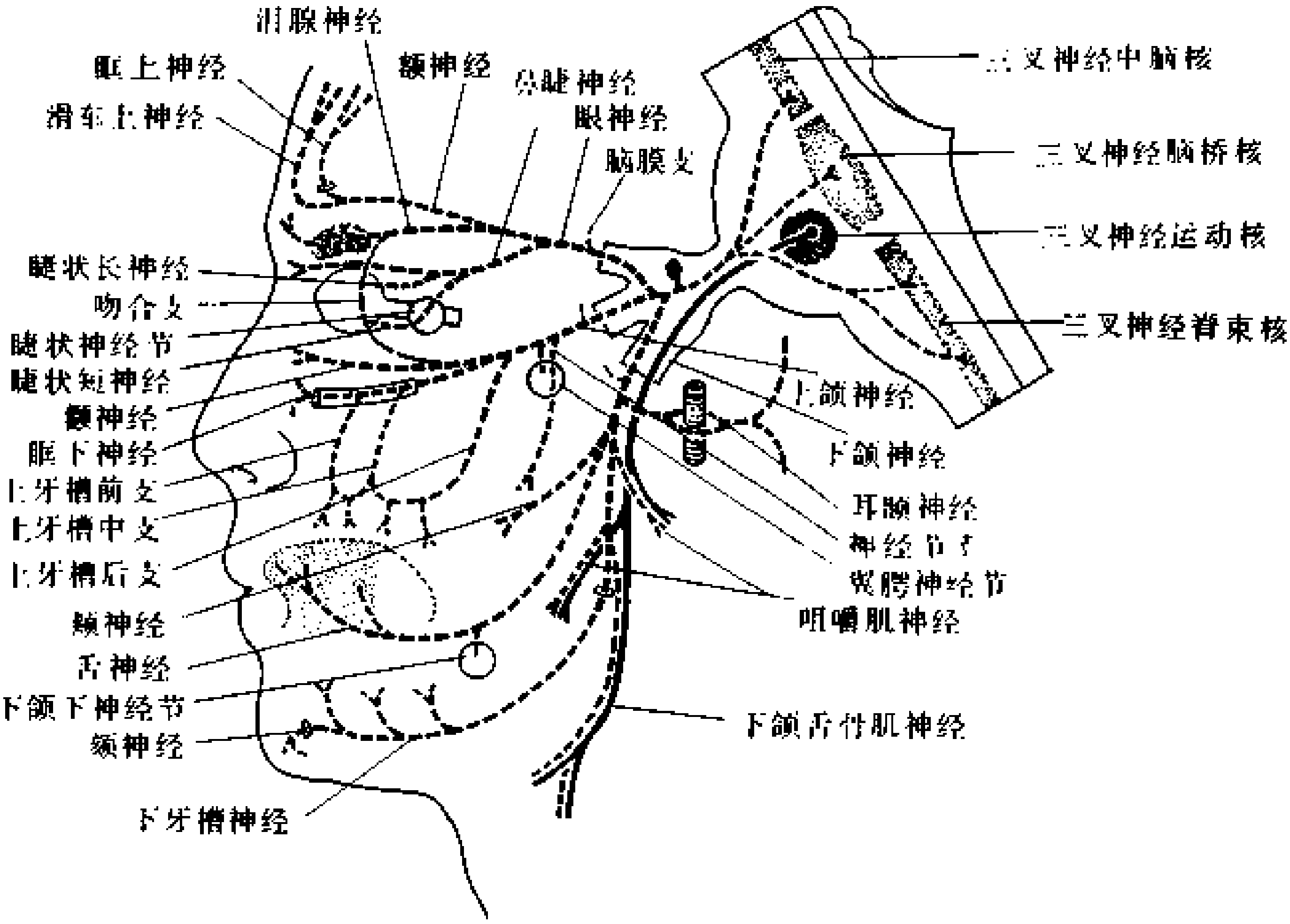
558. 面神经的分支



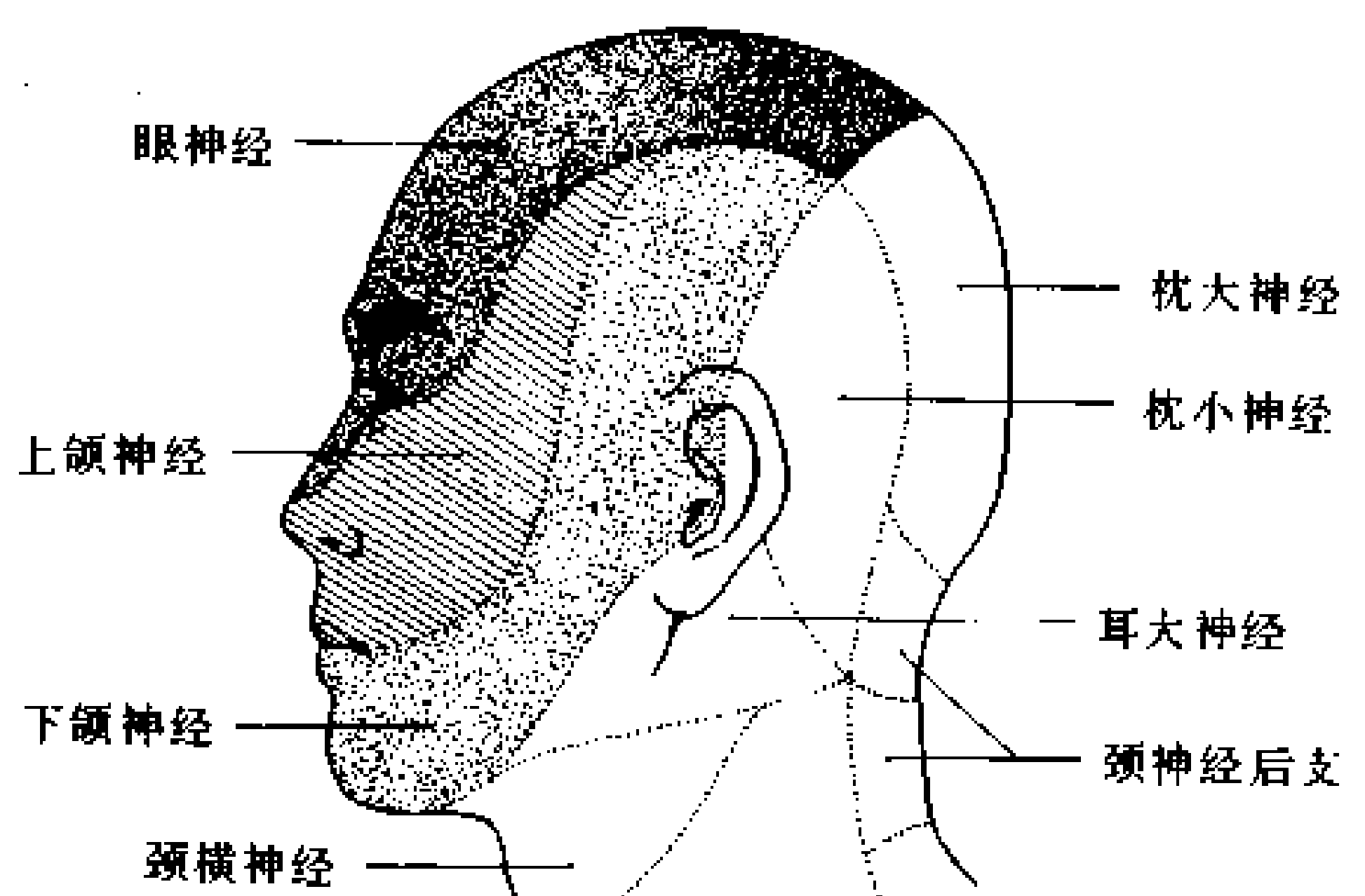
559. 舌咽神经、迷走神经 、副神经和舌下神经



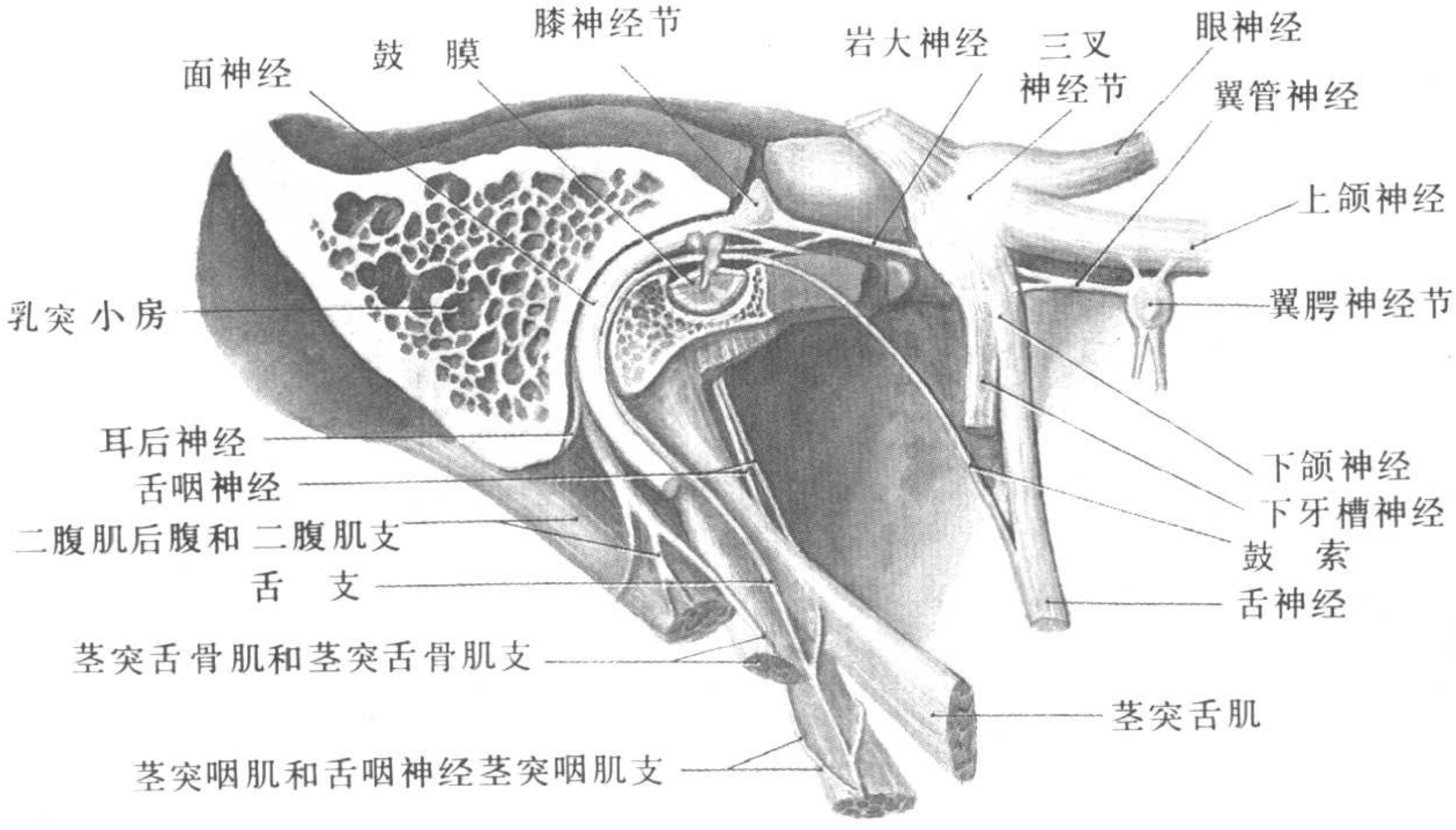
560. 舌咽神经纤维成分及分布



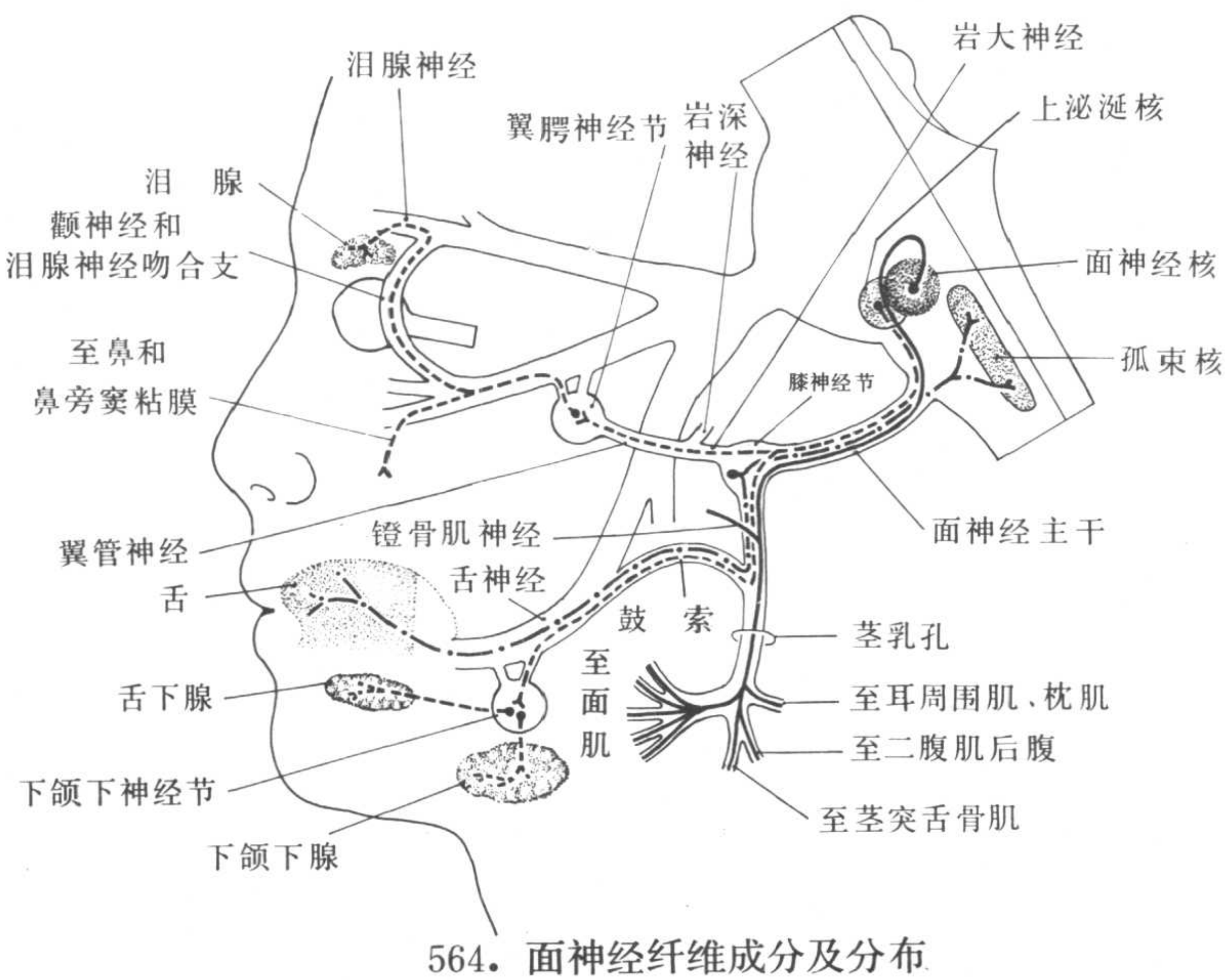
561. 三叉神经纤维成分及分布



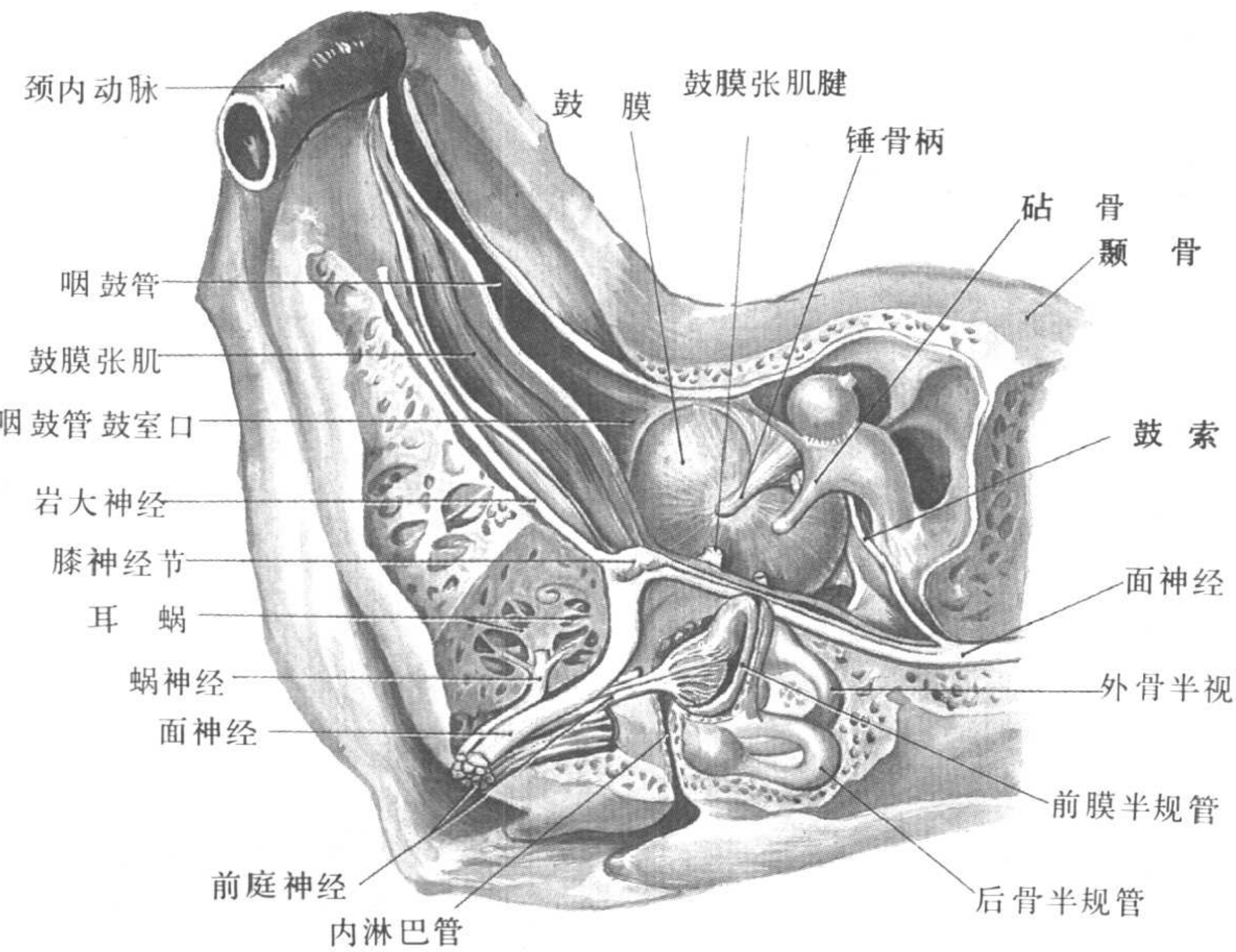
562. 三叉神经皮支分布区



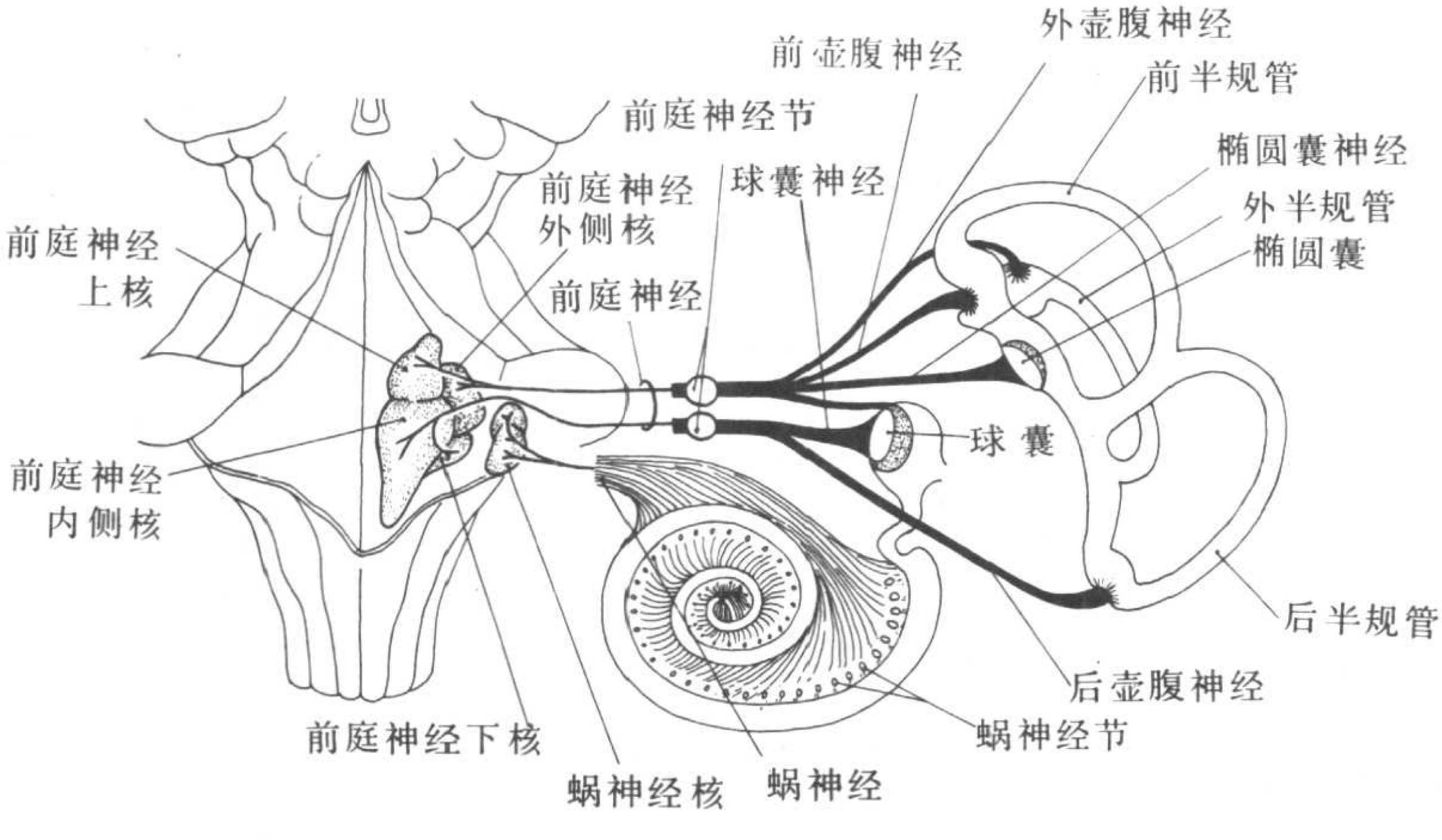
563. 面神经在面神经管内的分支



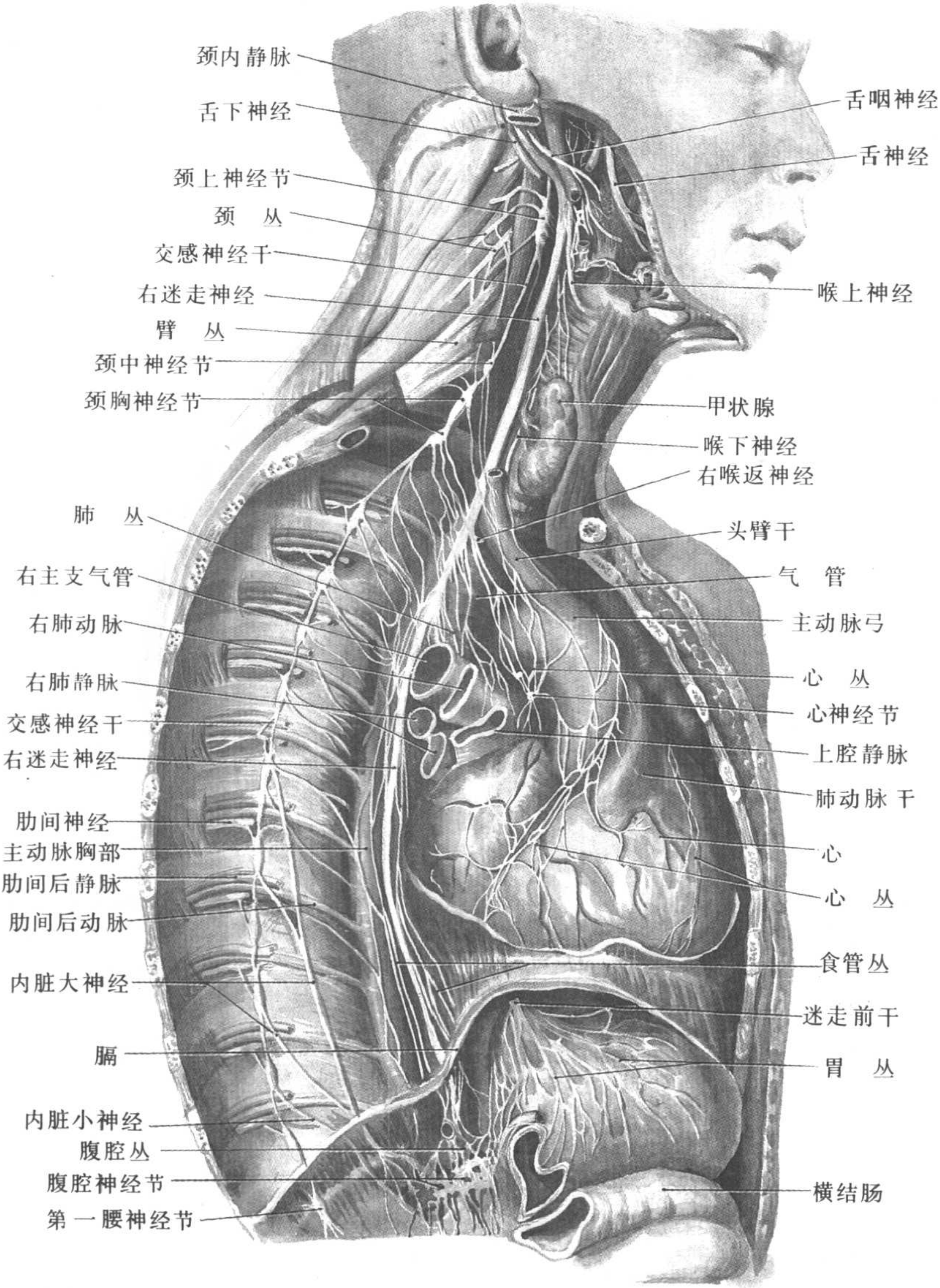
564. 面神经纤维成分及分布



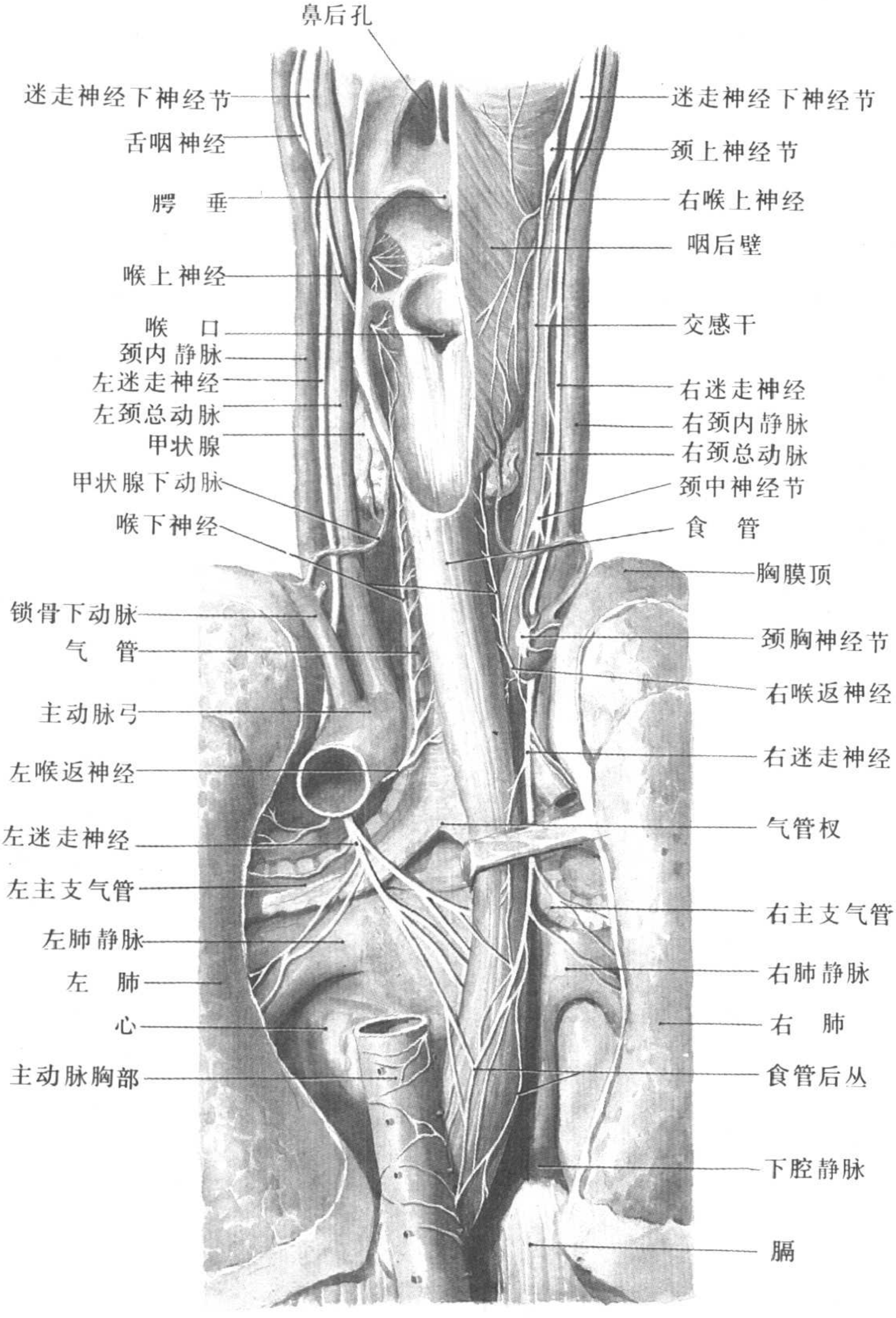
565. **前庭蜗神经**



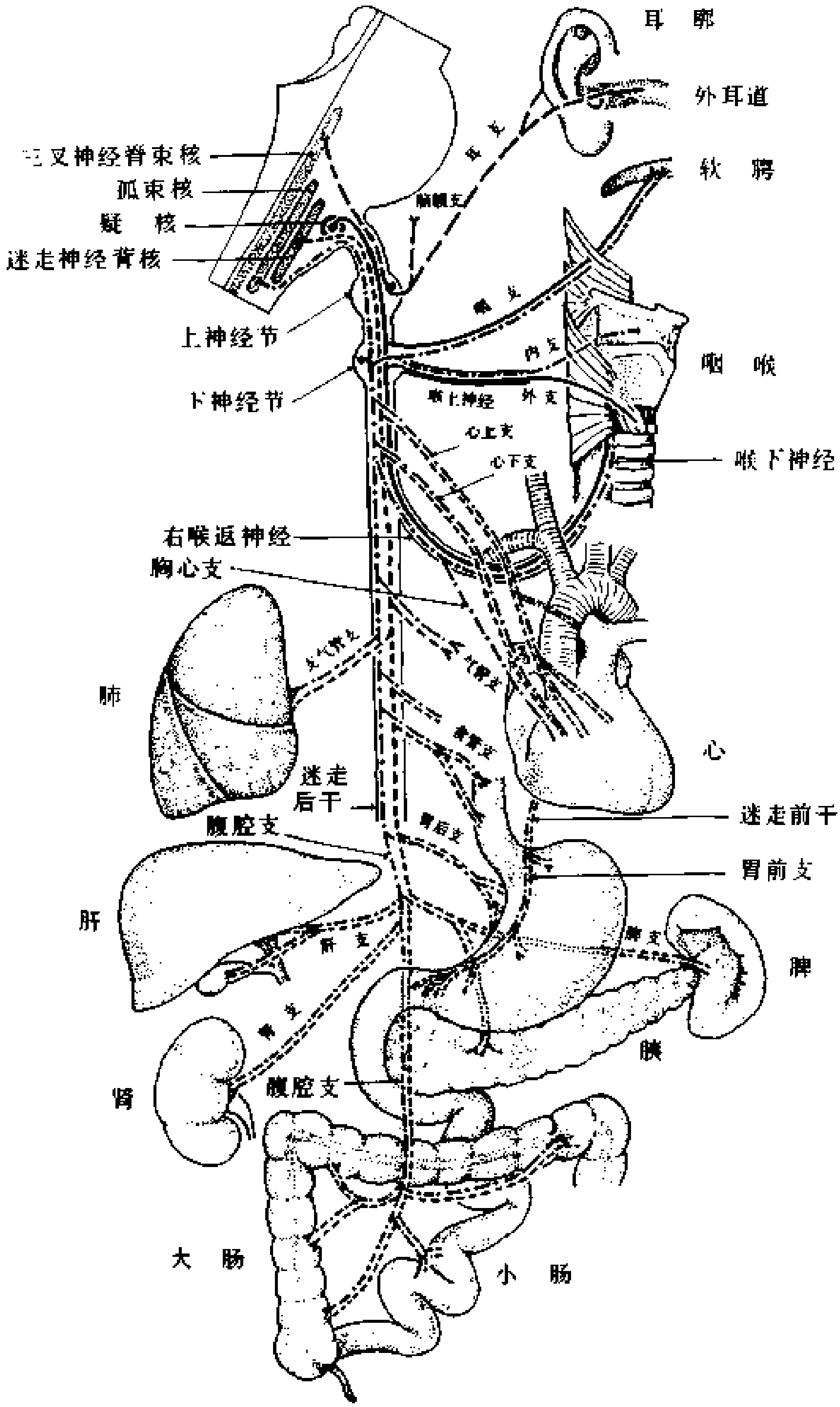
566. **前庭蜗神经的纤维成分及分布**



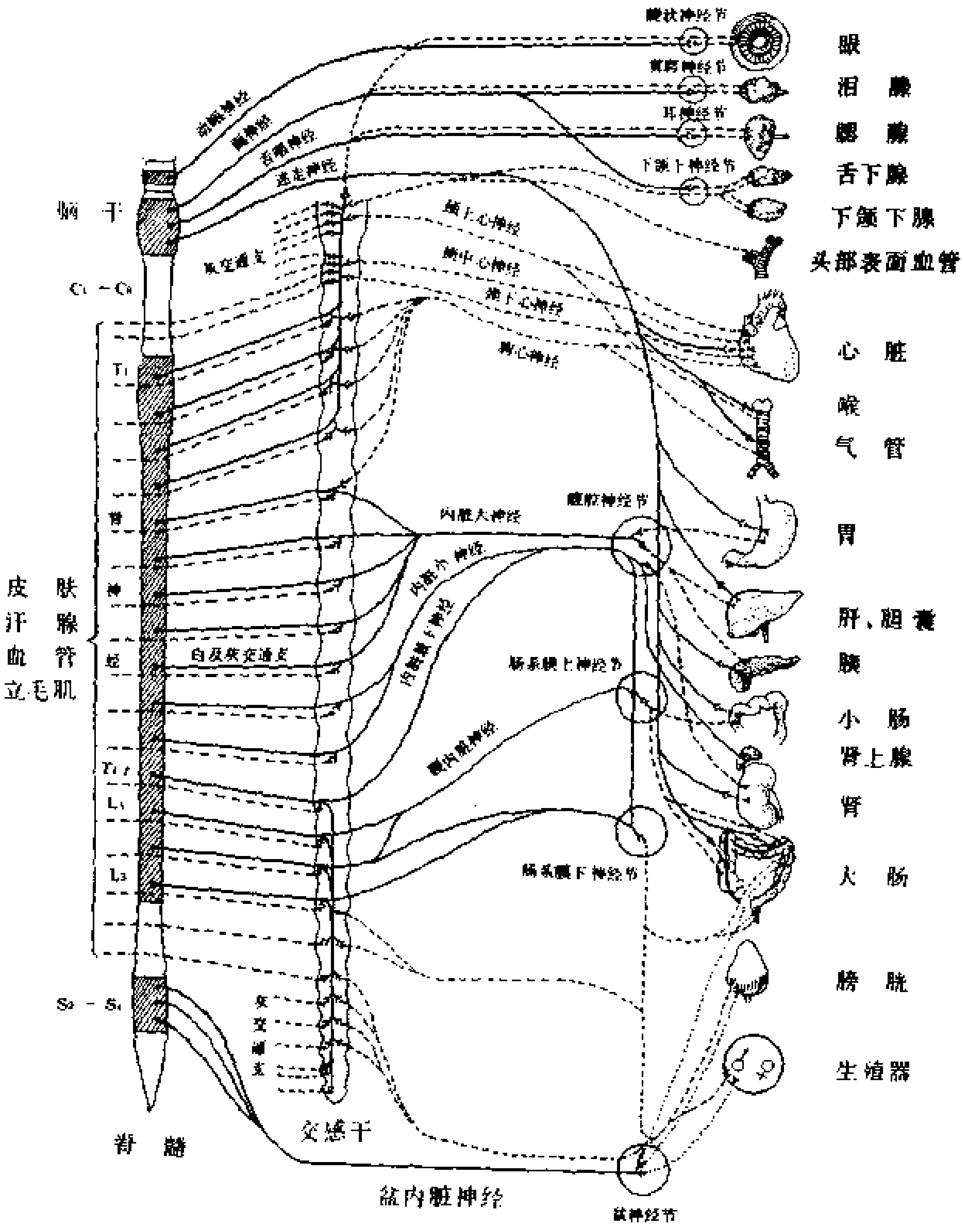
567. 迷走神经及其分支



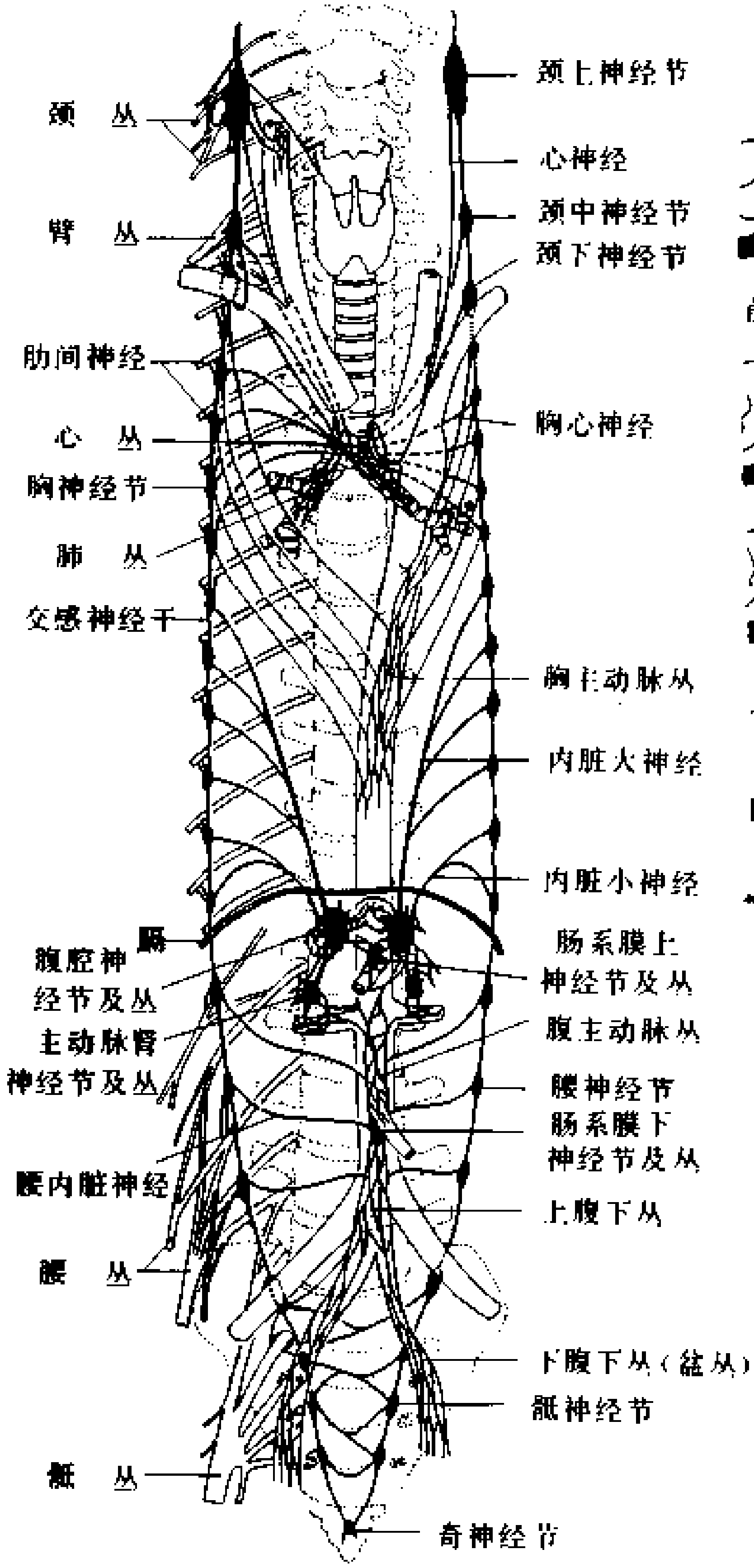
568. 迷走神经在颈胸部的分支　后面



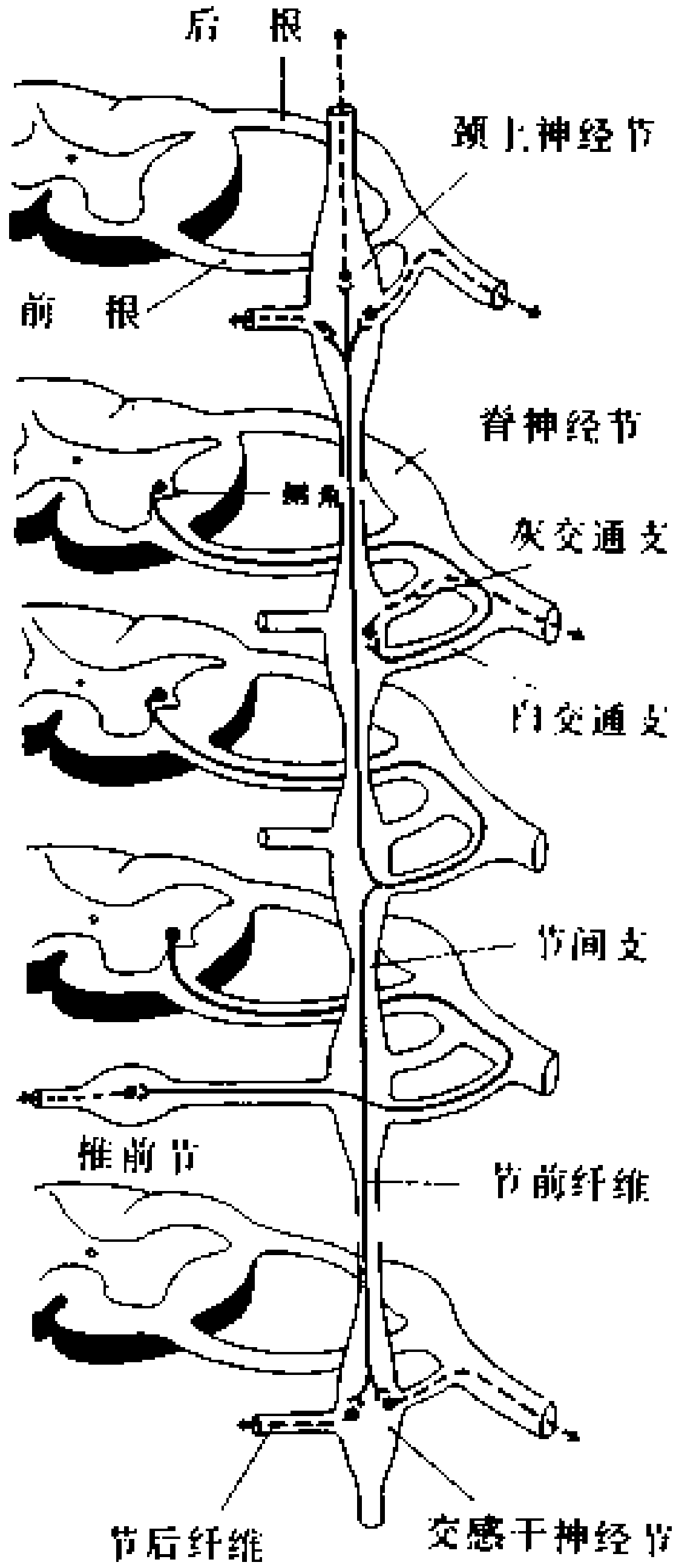
569. 迷走神经纤维成分及分布


睫状神经节
翼腭神经节
耳神经节
下颌下神经节
眼
泪腺
腮腺
舌下腺
下颌下腺
头部表面血管
动眼神经
面神经
舌咽神经
迷走神经
脑干
颈上心神经
颈中心神经
颈下心神经
胸心神经
灰交通支
心脏
喉
气管
T_1
脊
神
经
内脏大神经
内脏小神经
腹腔神经节
胃
皮肤
汗腺
血管
立毛肌
白及灰交通支
肝、胆囊
肠系膜上神经节
胰
小肠
肾上腺
腰内脏神经
T_{12}
L_1
肾
L_3
肠系膜下神经节
大肠
膀胱
S_2-S_4
生殖器
交感干
脊髓
盆内脏神经
盆神经节

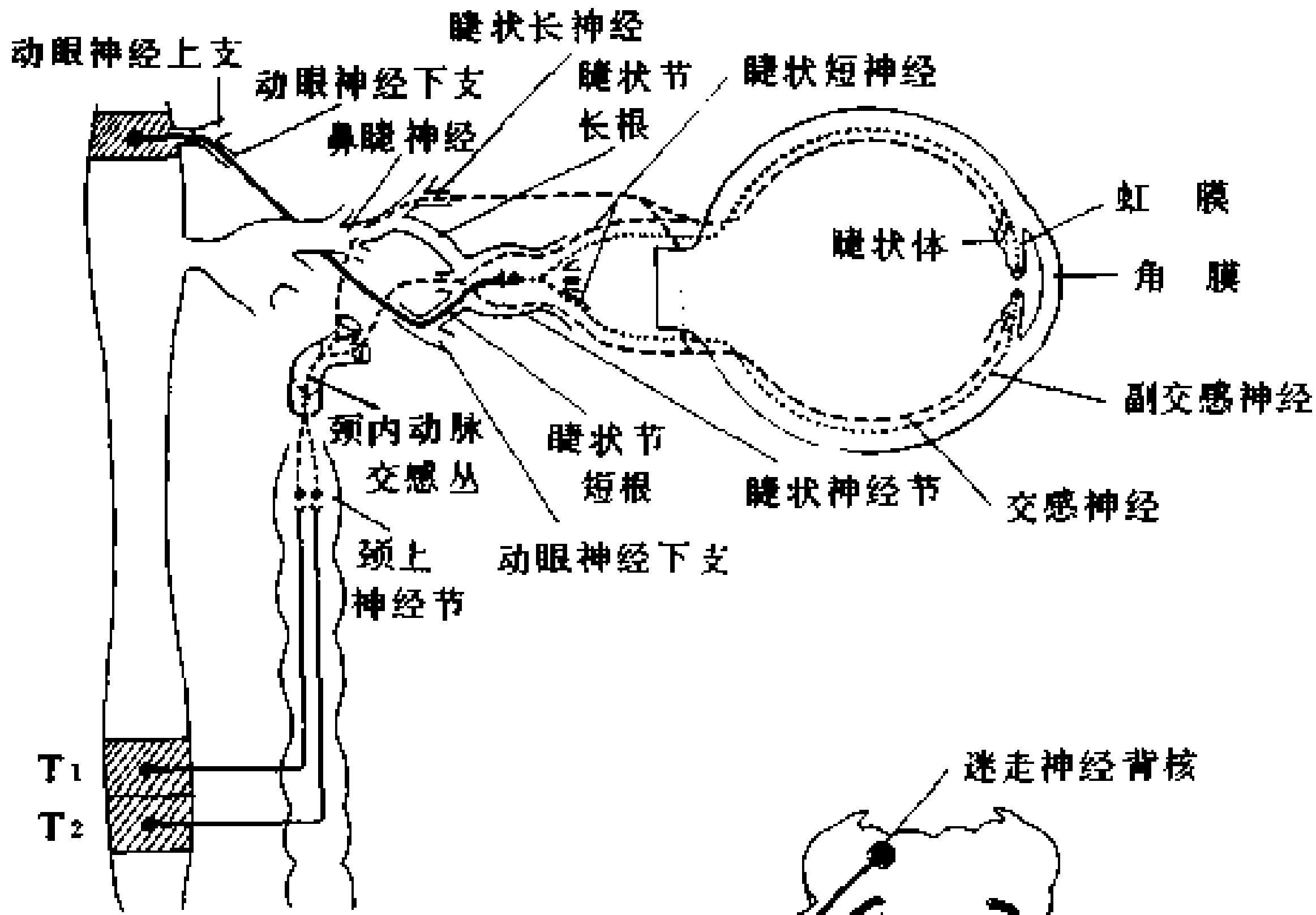
570. 内脏神经概观



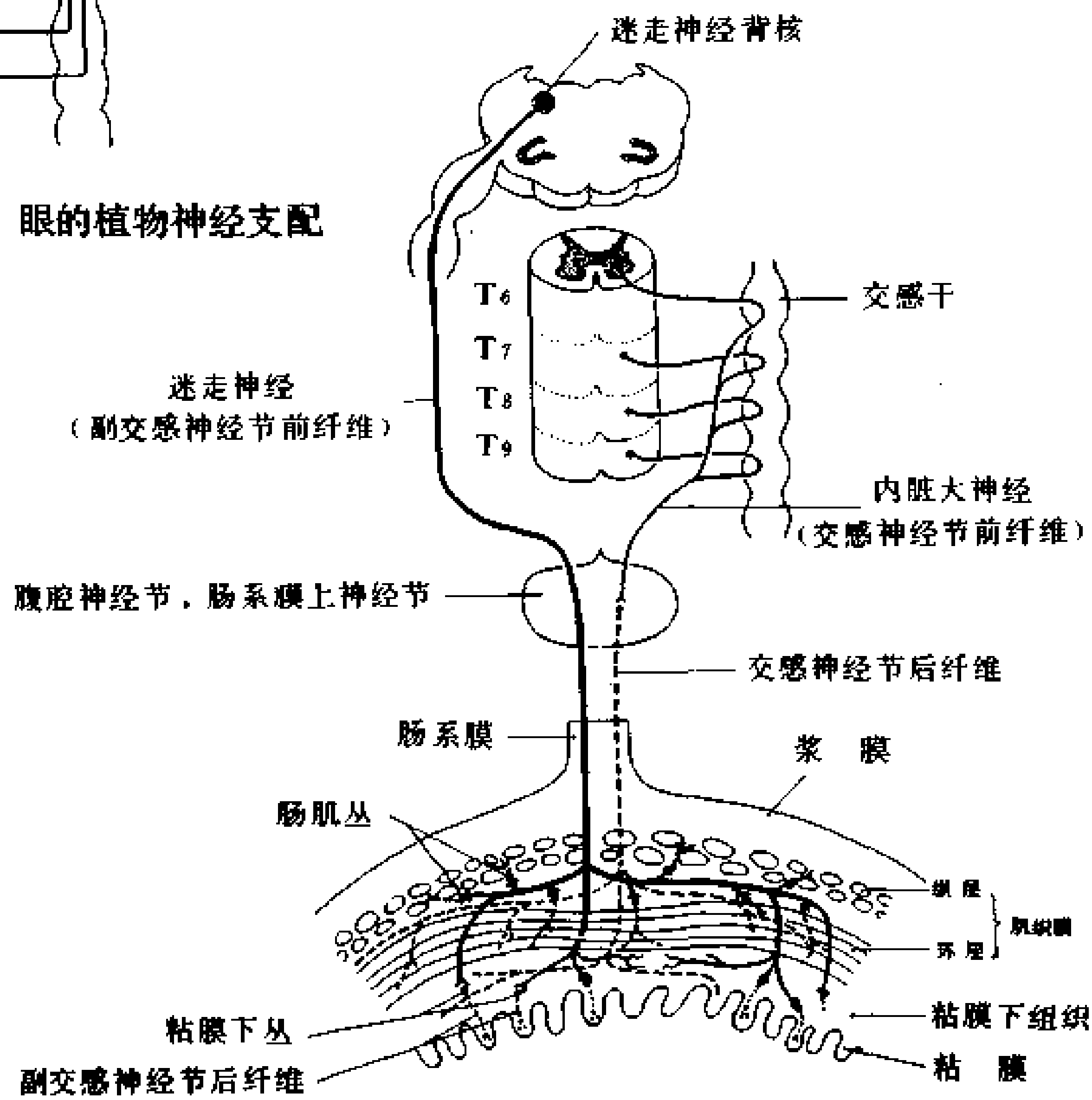
571. 交感神经干及其分支



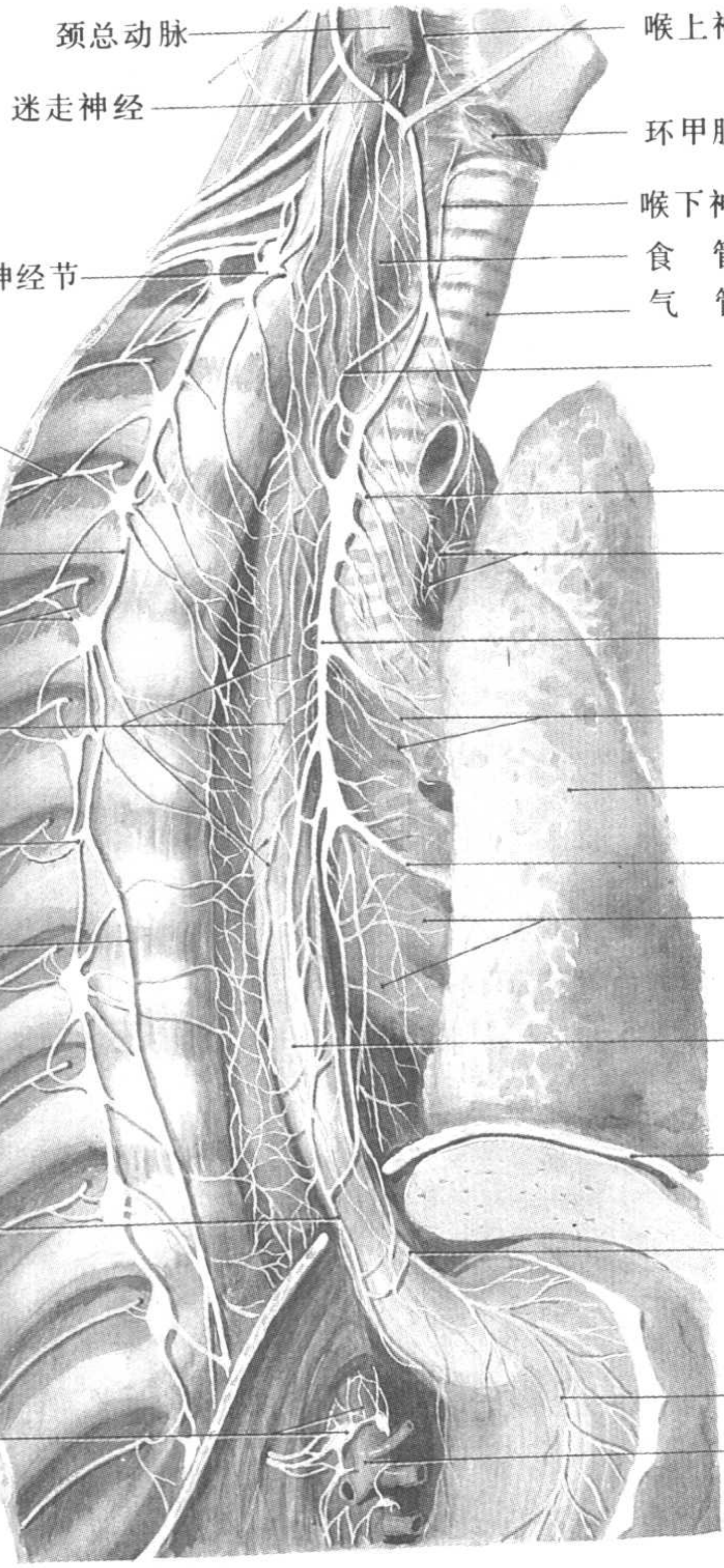
572. 交感神经纤维的来源和去向



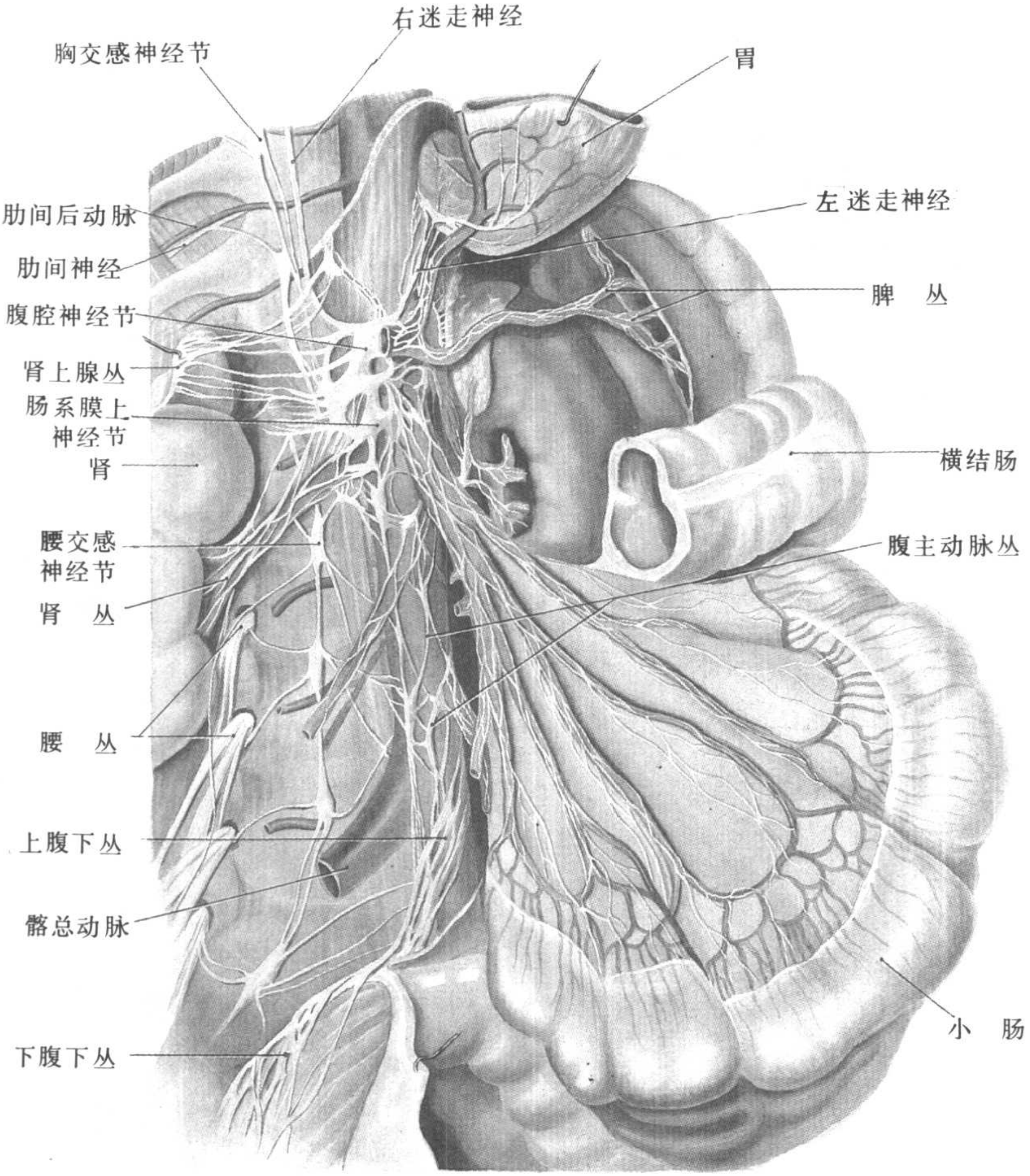
573. 眼的植物神经支配



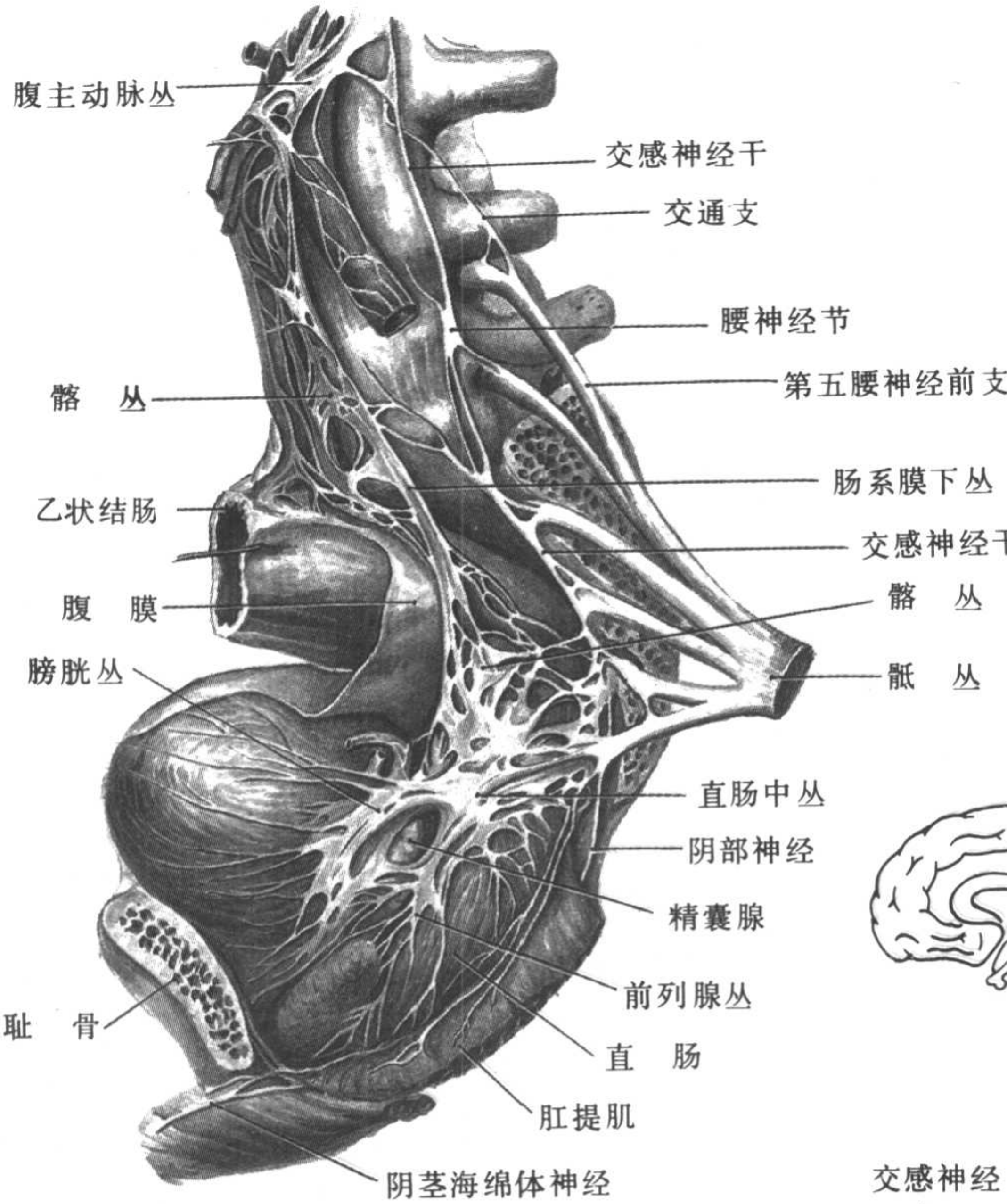
574. 肠管的植物神经支配


颈总动脉
迷走神经
颈胸神经节
第3肋间神经
交感神经干
交通支
食管丛
交感干神经节
内脏大神经
迷走后干
腹腔神经节
和腹腔丛
喉上神经外支
环甲肌
喉下神经
食　管
气　管
右喉返神经
胸心支
心神经节及心丛
右迷走神经
肺　丛
右　肺
支气管支
肺静脉
食　管
膈
迷走前干
胃前支
腹腔干

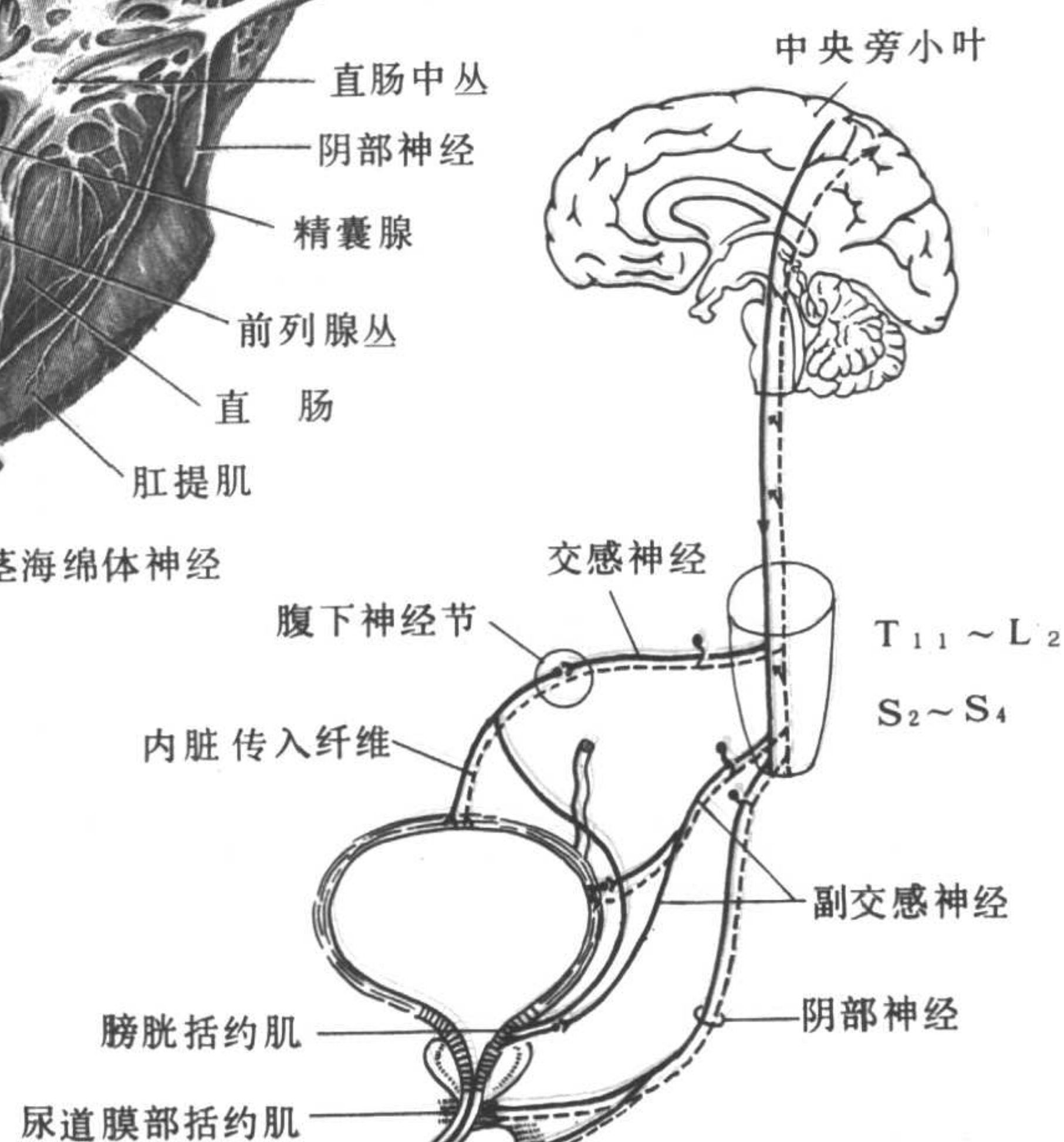
575. 胸部内脏神经丛


右迷走神经
胸交感神经节
胃
左迷走神经
肋间后动脉
肋间神经
脾 丛
腹腔神经节
肾上腺丛
肠系膜上
神经节
肾
横结肠
腹主动脉丛
腰交感
神经节
肾 丛
腰 丛
上腹下丛
髂总动脉
小 肠
下腹下丛

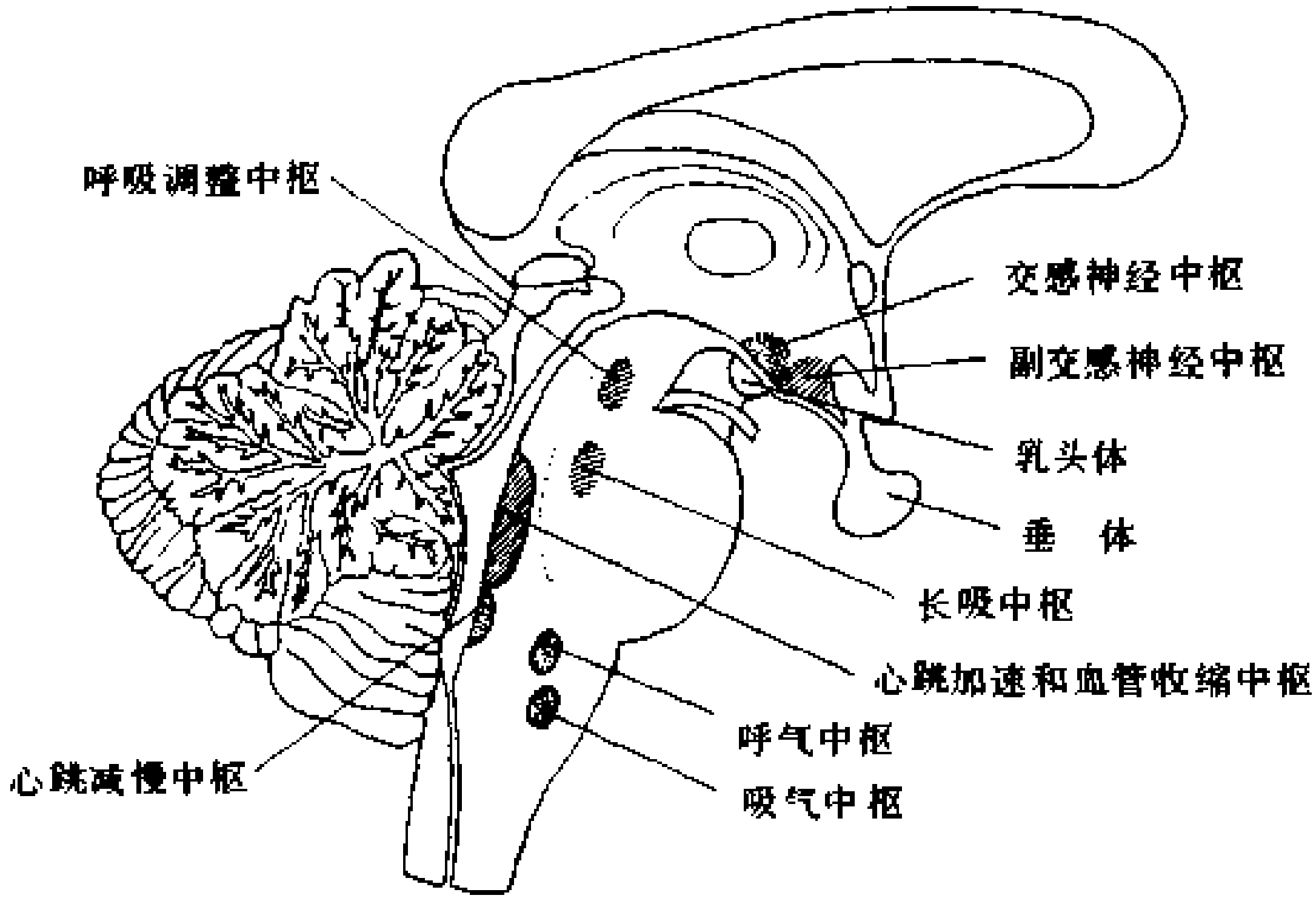
576. 腹部内脏神经丛



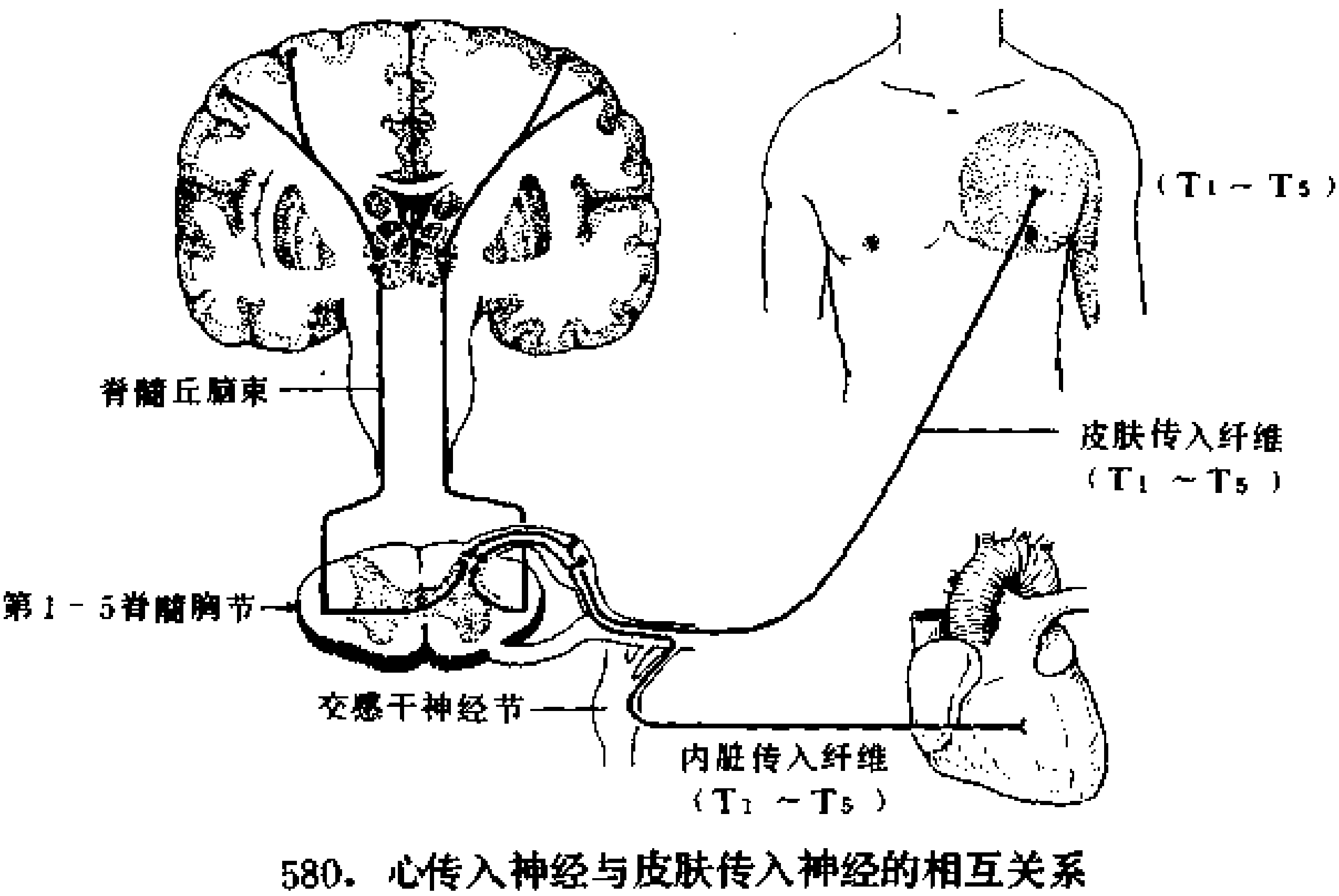
577. 盆部内脏神经丛



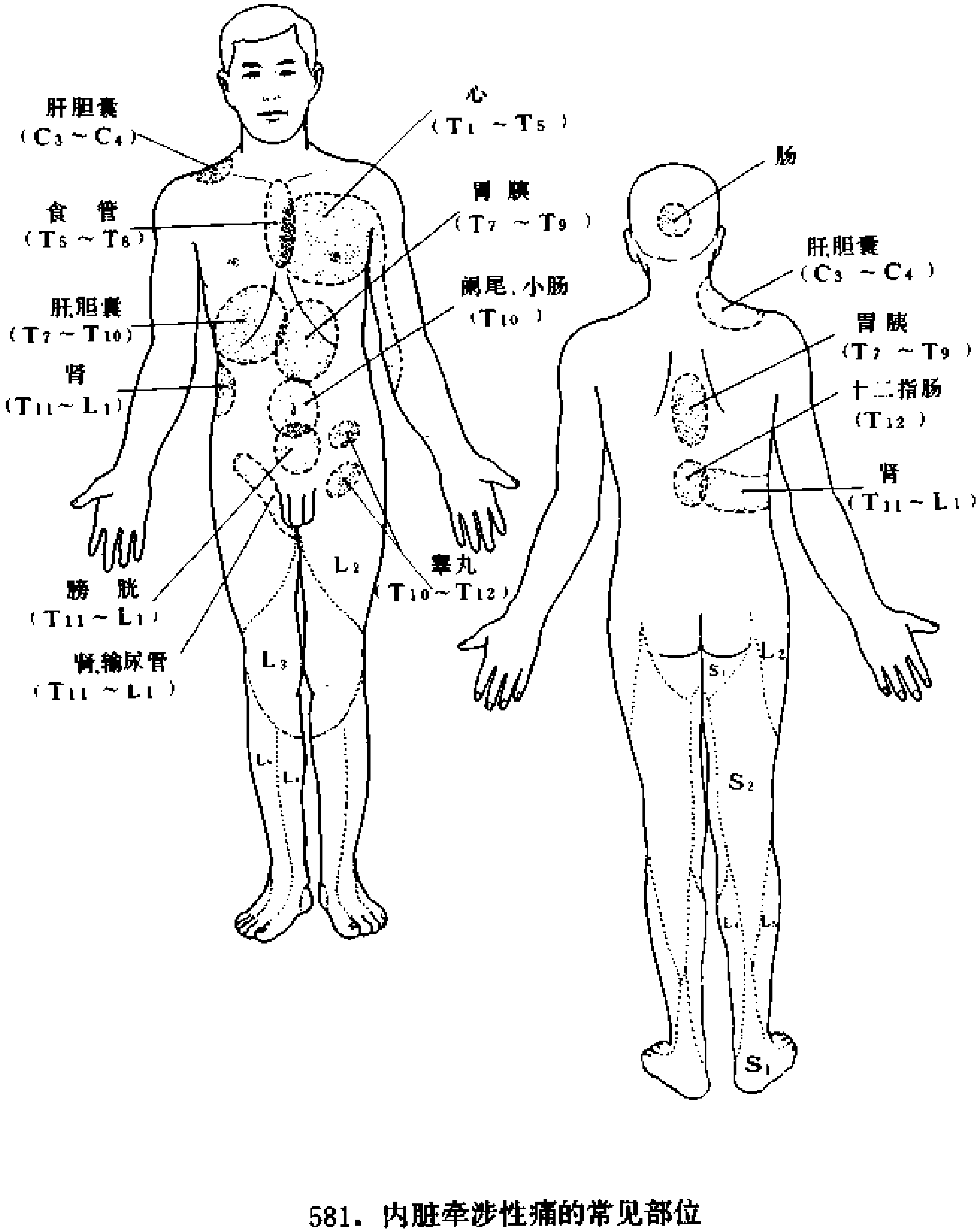
578. 膀胱的神经支配



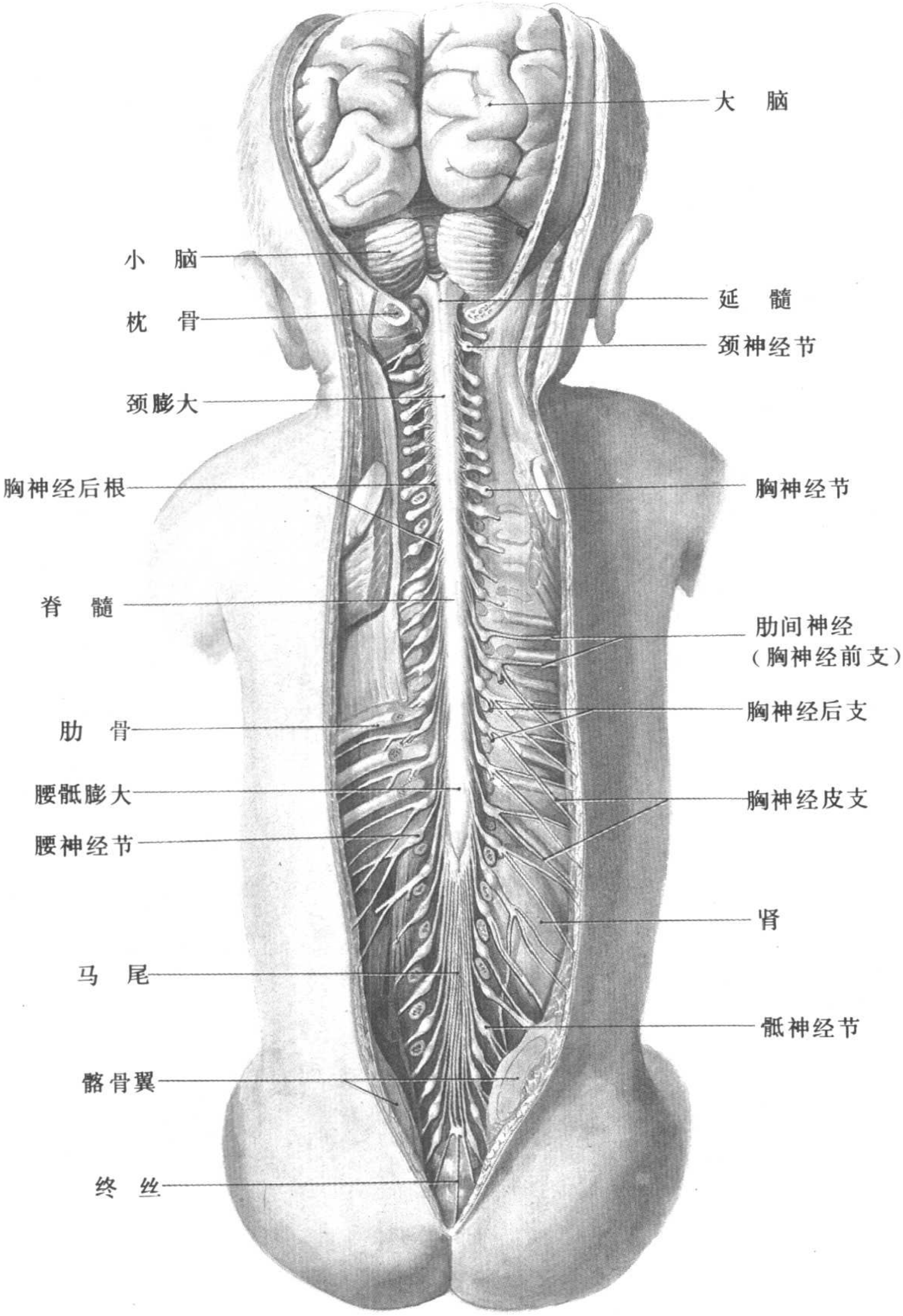
579. 脑干的内脏调节中枢



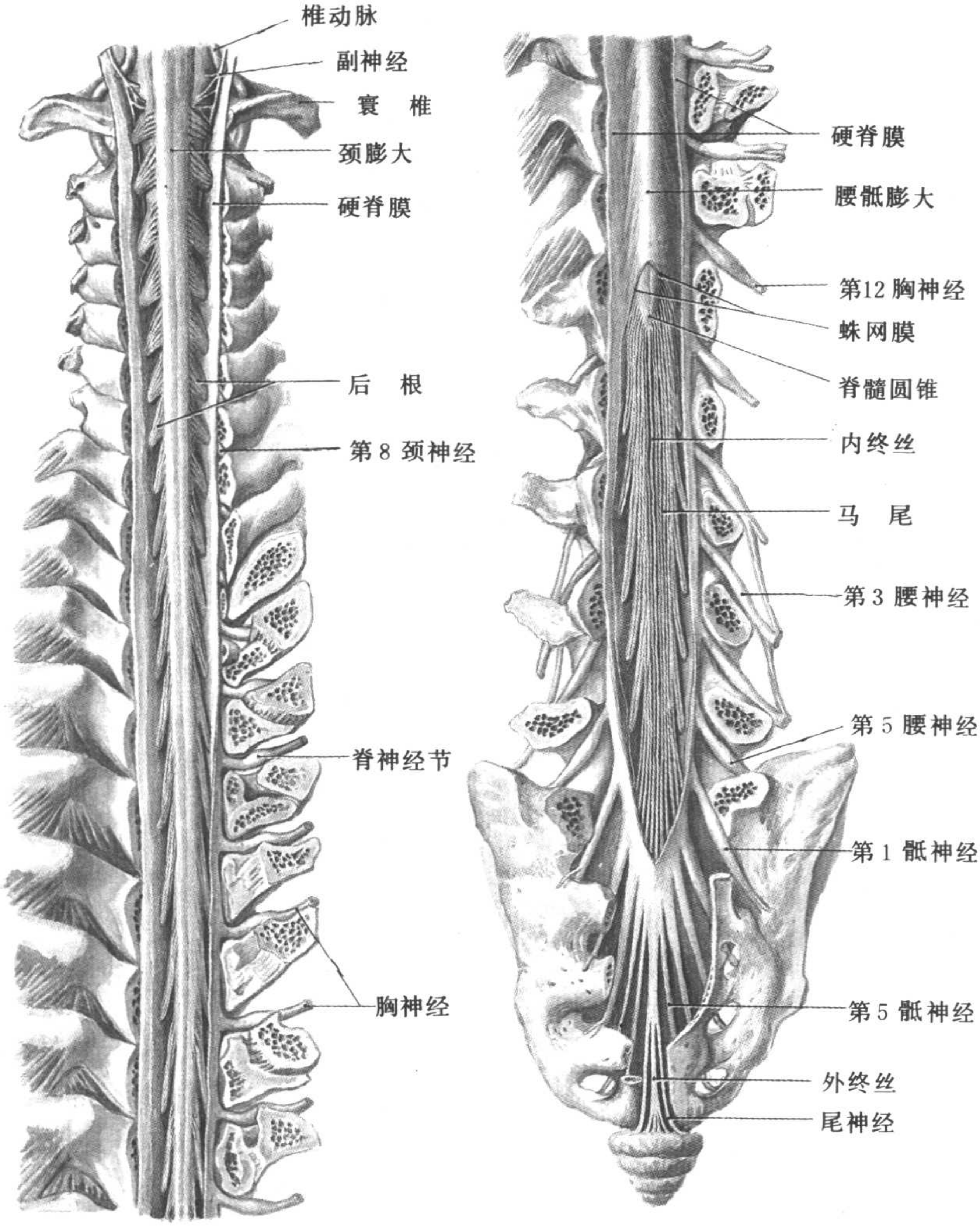
580. 心传入神经与皮肤传入神经的相互关系



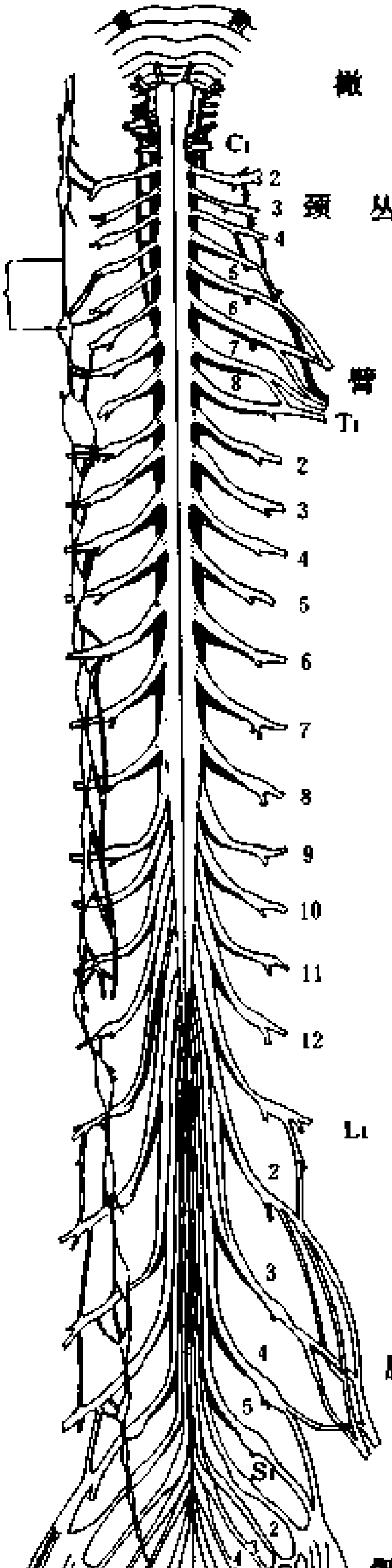
581. 内脏牵涉性痛的常见部位


大　脑
小　脑
延　髓
枕　骨
颈神经节
颈膨大
胸神经后根
胸神经节
脊　髓
肋间神经
（胸神经前支）
胸神经后支
肋　骨
腰骶膨大
胸神经皮支
腰神经节
肾
马　尾
骶神经节
髂骨翼
终　丝

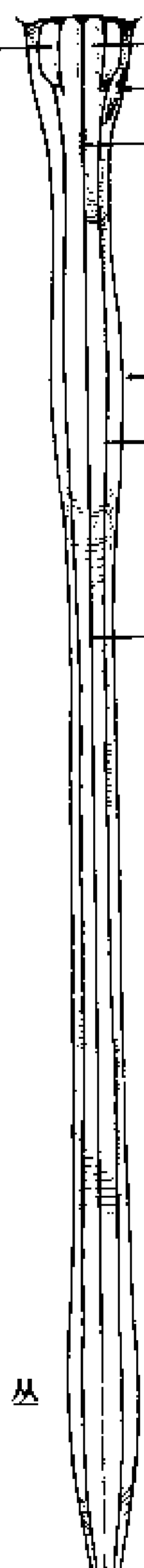
582. 中枢神经系概观


椎动脉
副神经
寰　椎
颈膨大
硬脊膜
后　根
第 8 颈神经
脊神经节
胸神经
硬脊膜
腰骶膨大
第12 胸神经
蛛网膜
脊髓圆锥
内终丝
马　尾
第 3 腰神经
第 5 腰神经
第 1 骶神经
第 5 骶神经
外终丝
尾神经

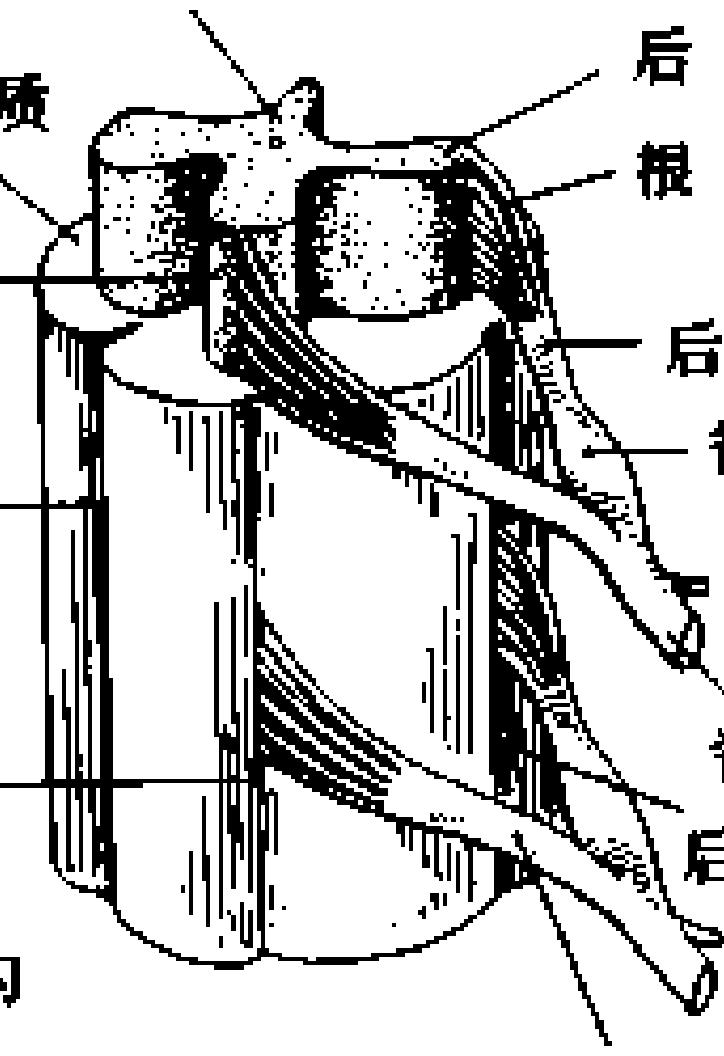
583. 脊髓　后面



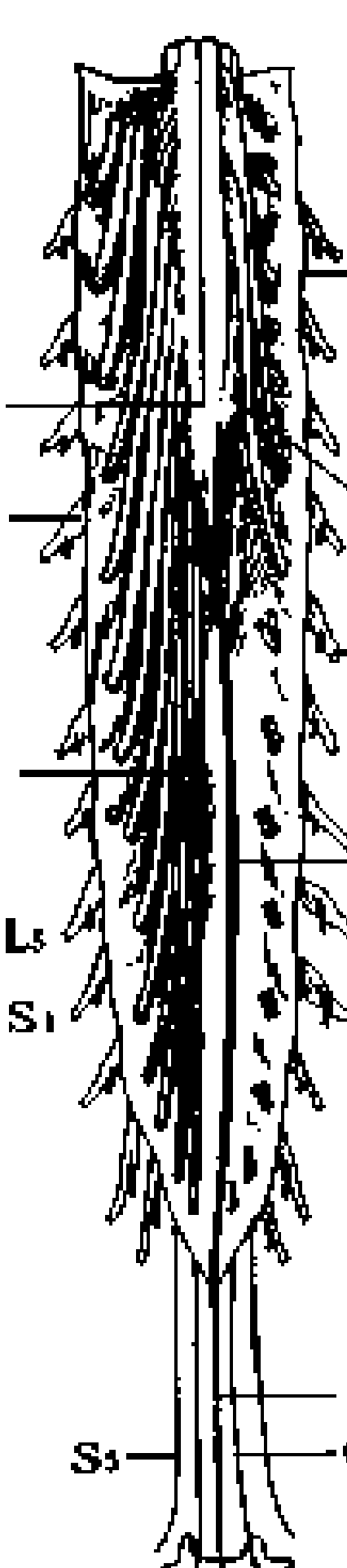
584. 脊髓和脊神经



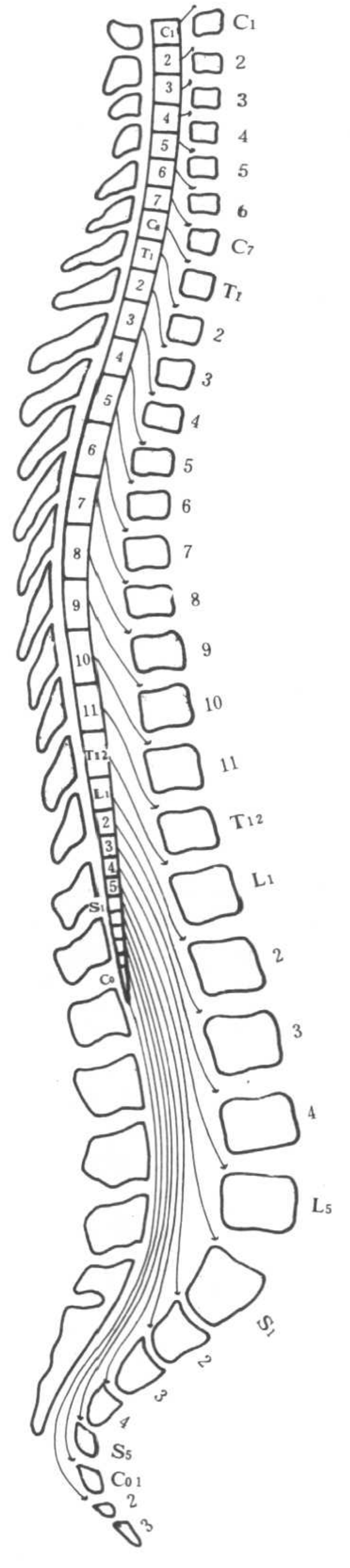
585. 脊髓外形 前面



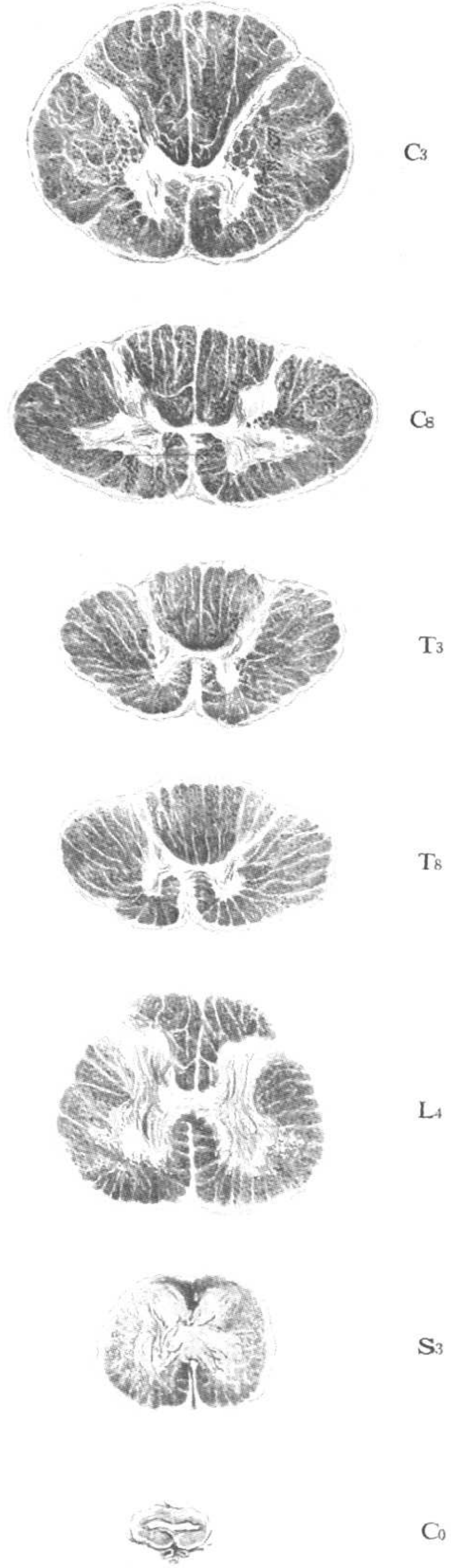
586. 脊神经根



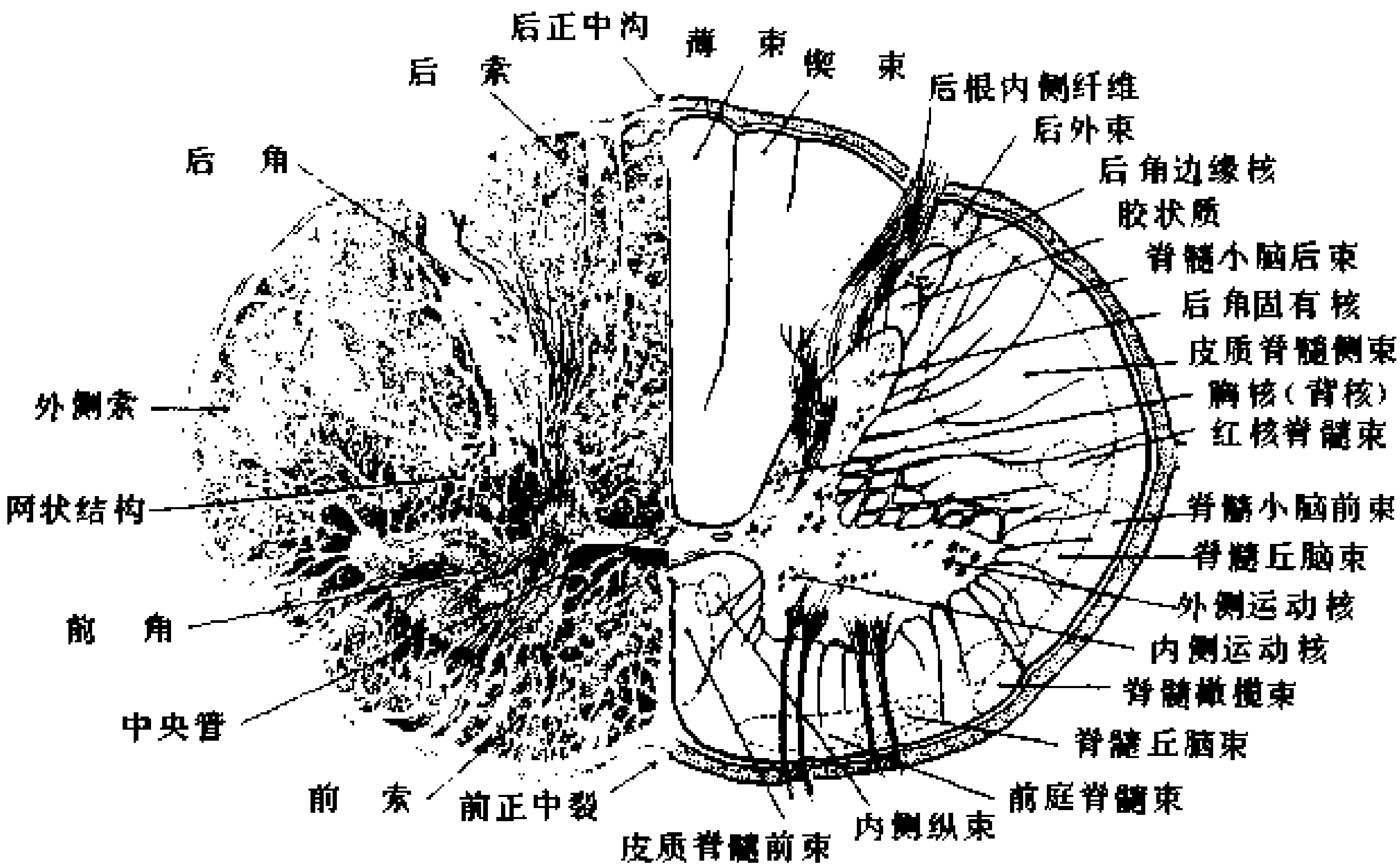
587. 马尾和终丝



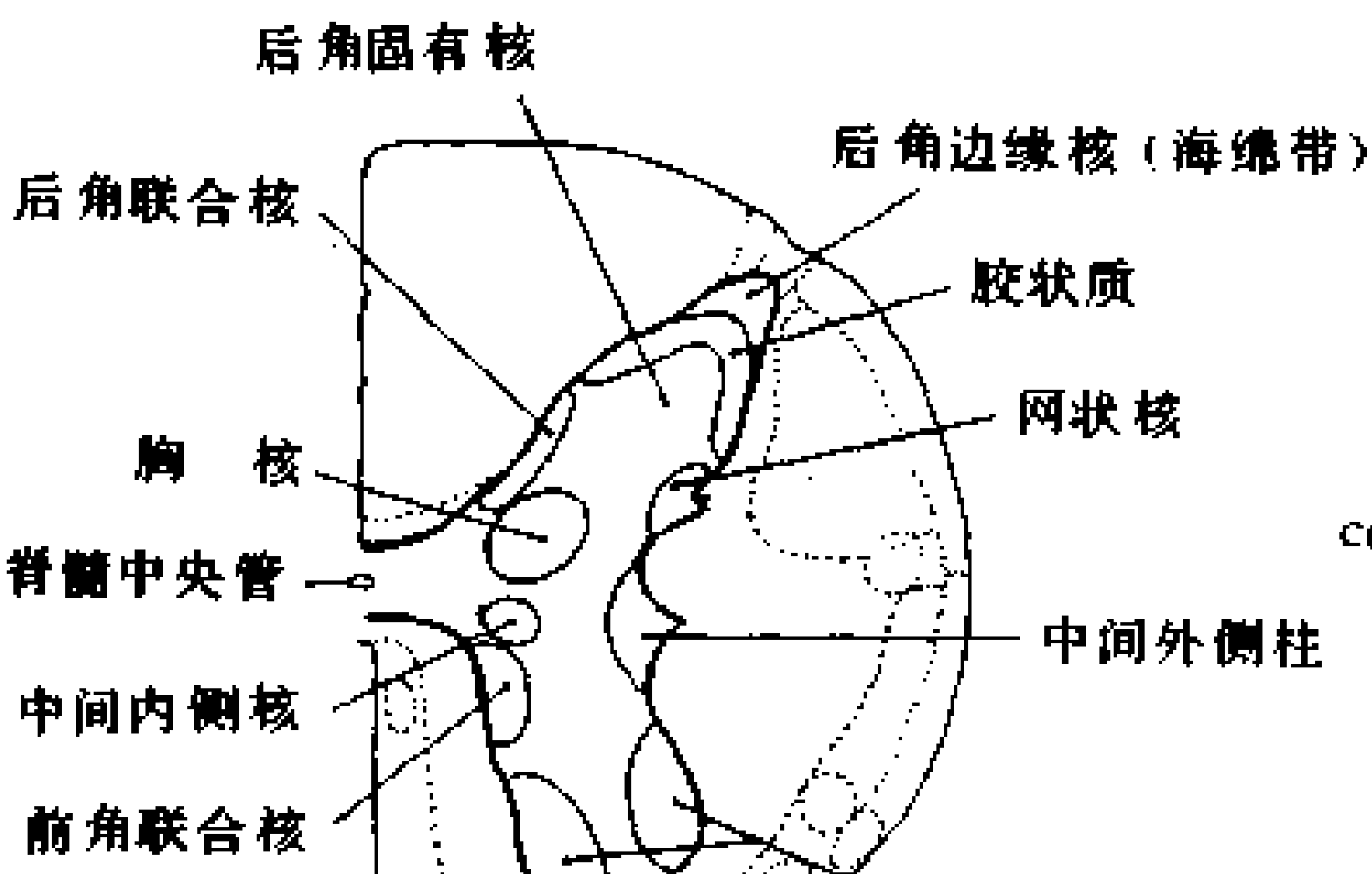
588. 脊髓节段与椎骨的对应关系

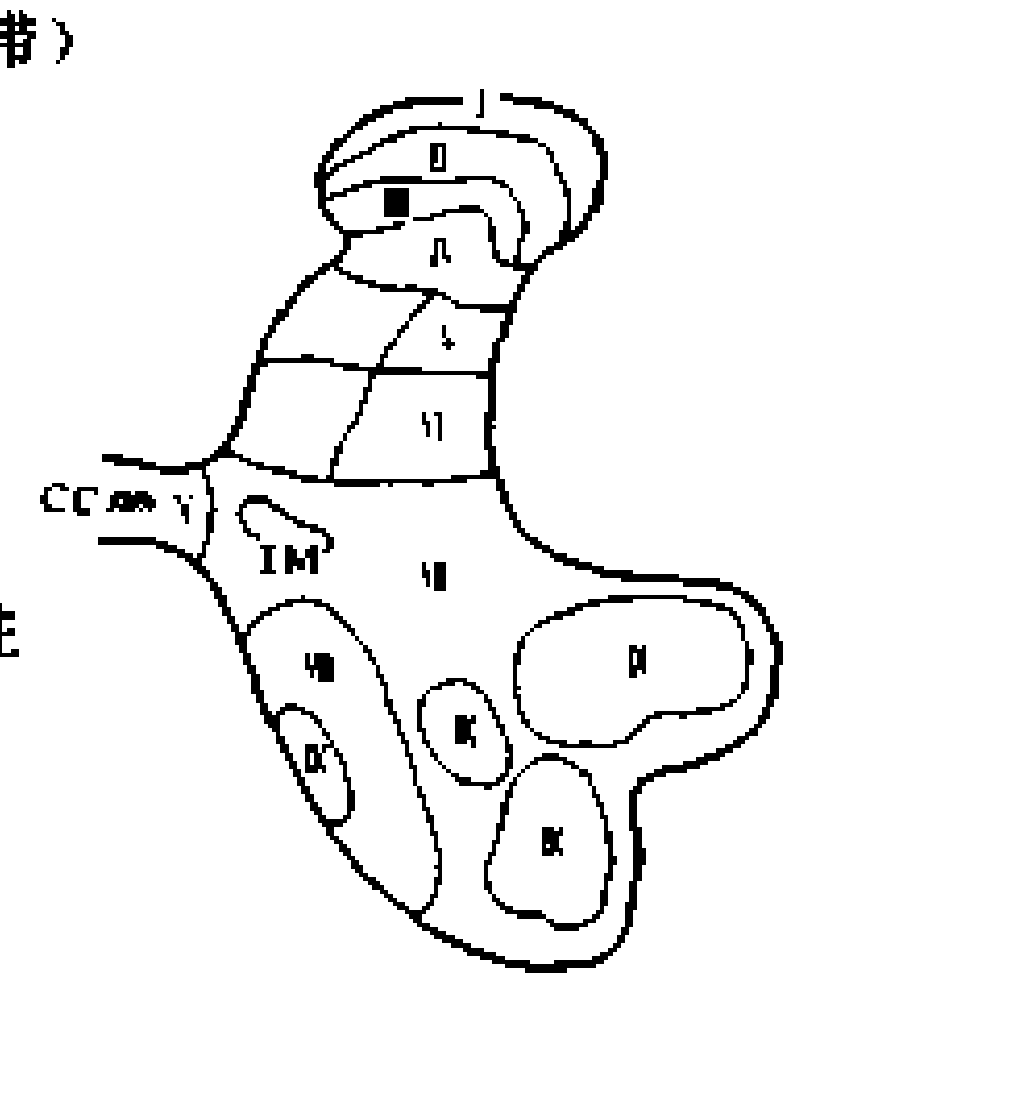


589. 脊髓各部横切面

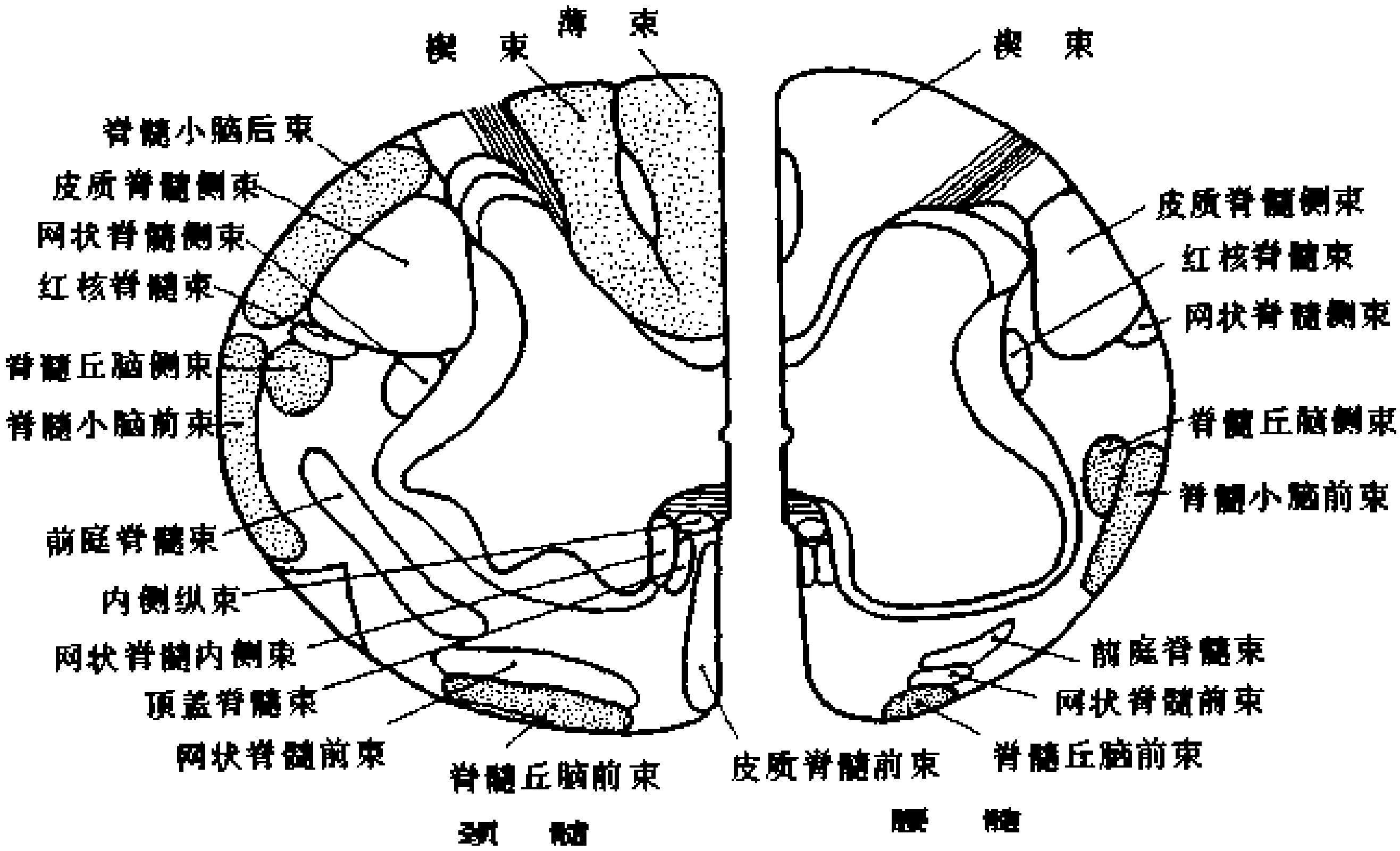


590. 颈髓横切面

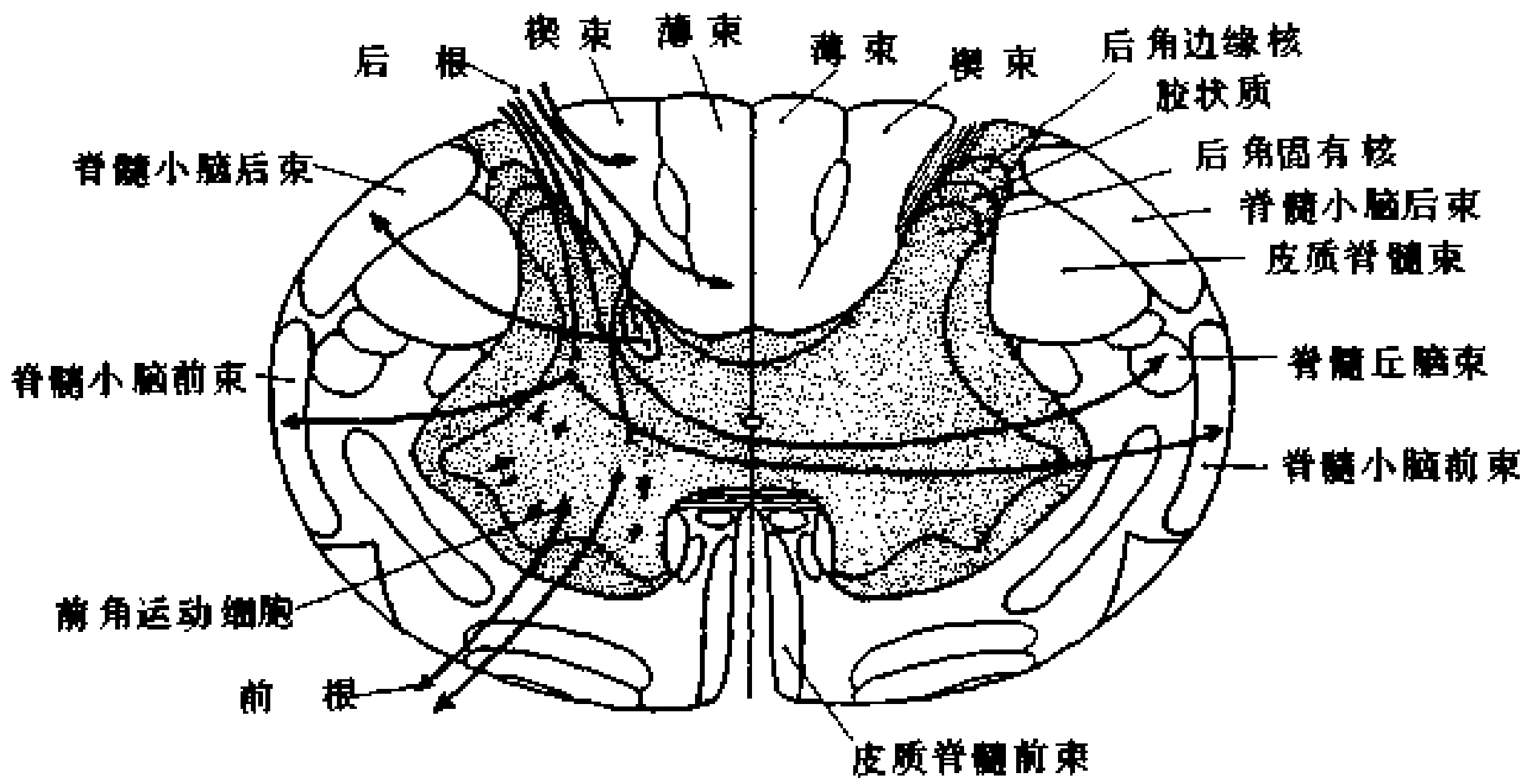




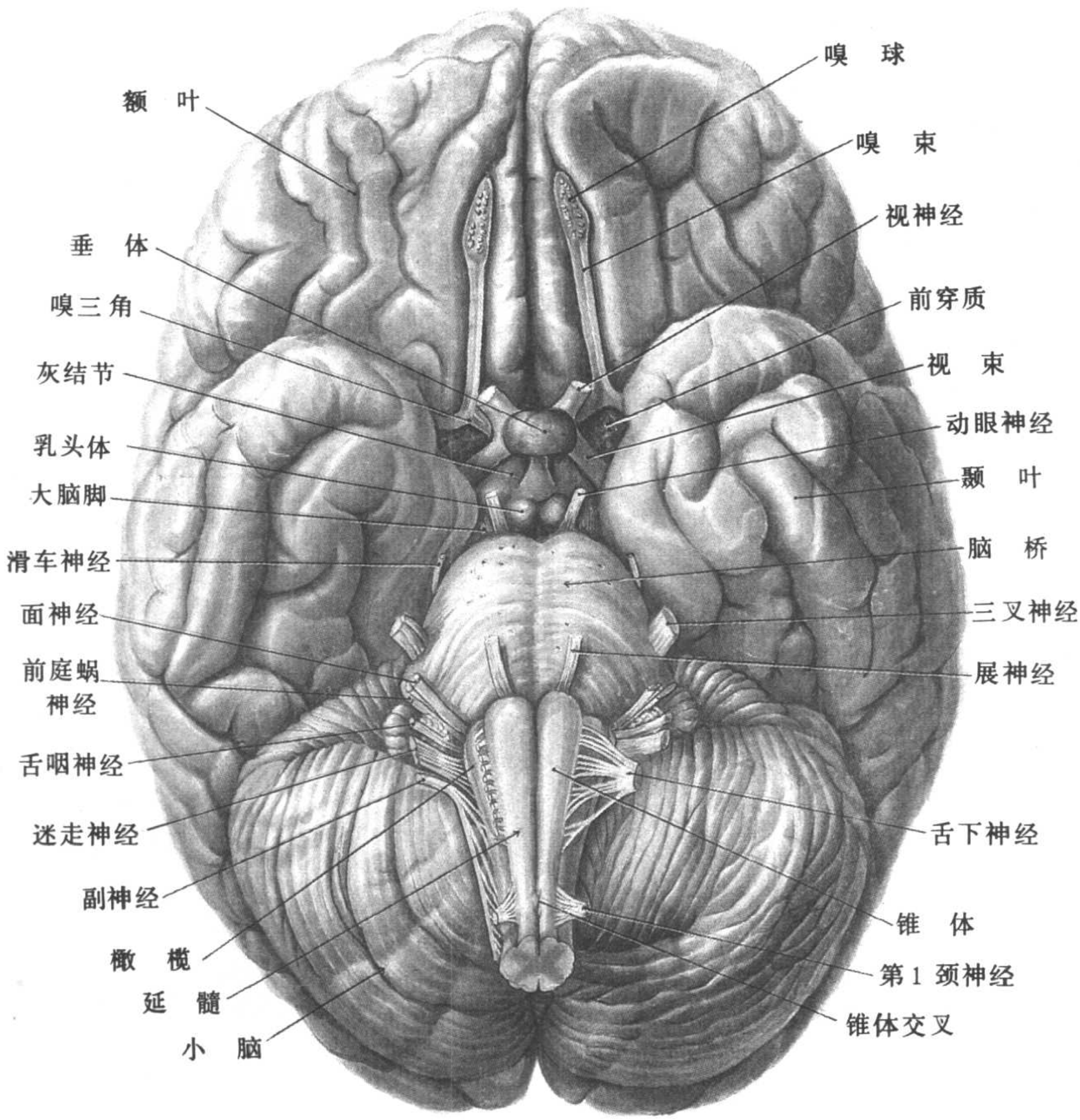
591. 脊髓灰质核团（胸髓） 592. 脊髓灰质细胞构筑分层（腰髓）



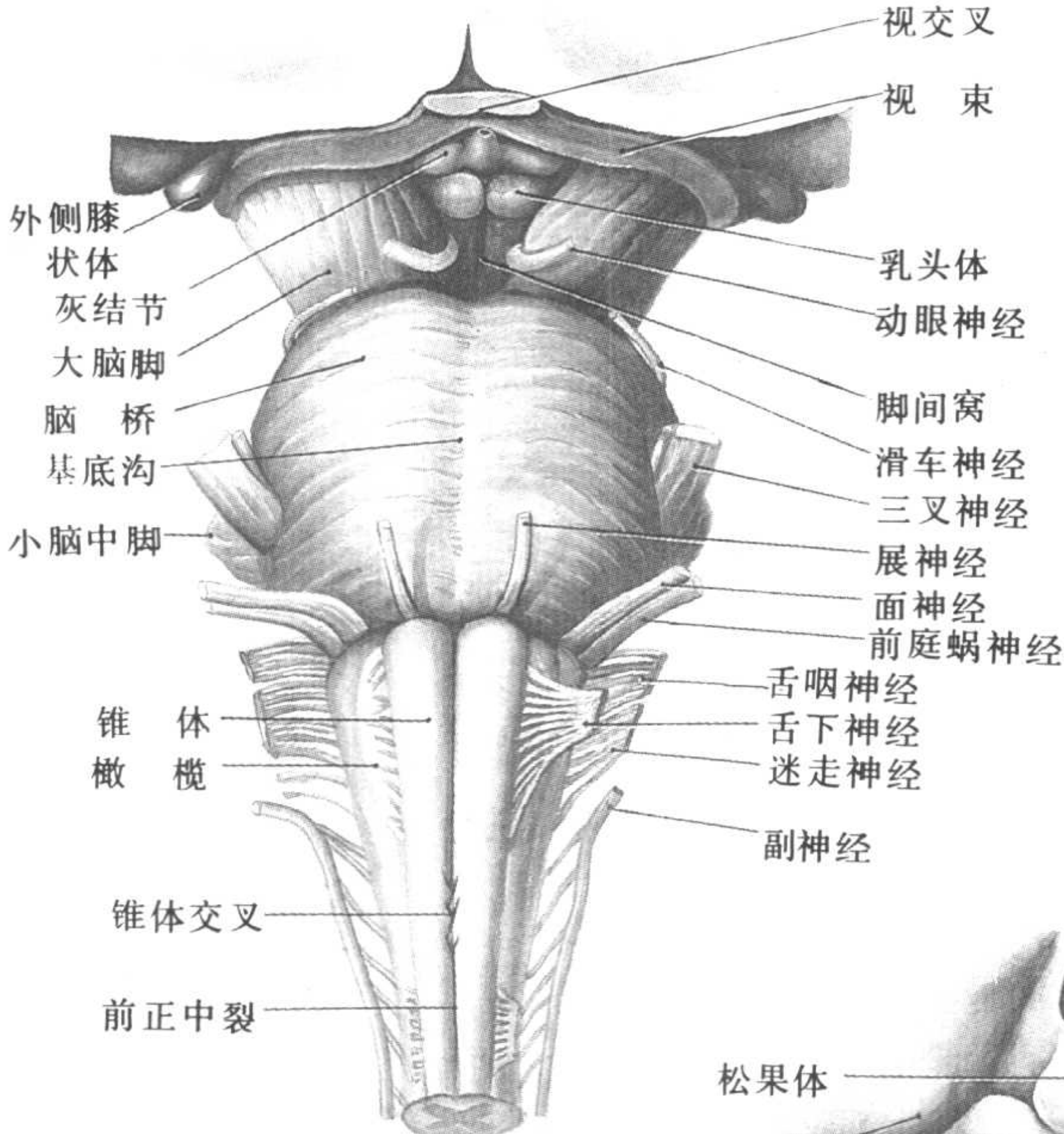
593. 脊髓传导束模式图



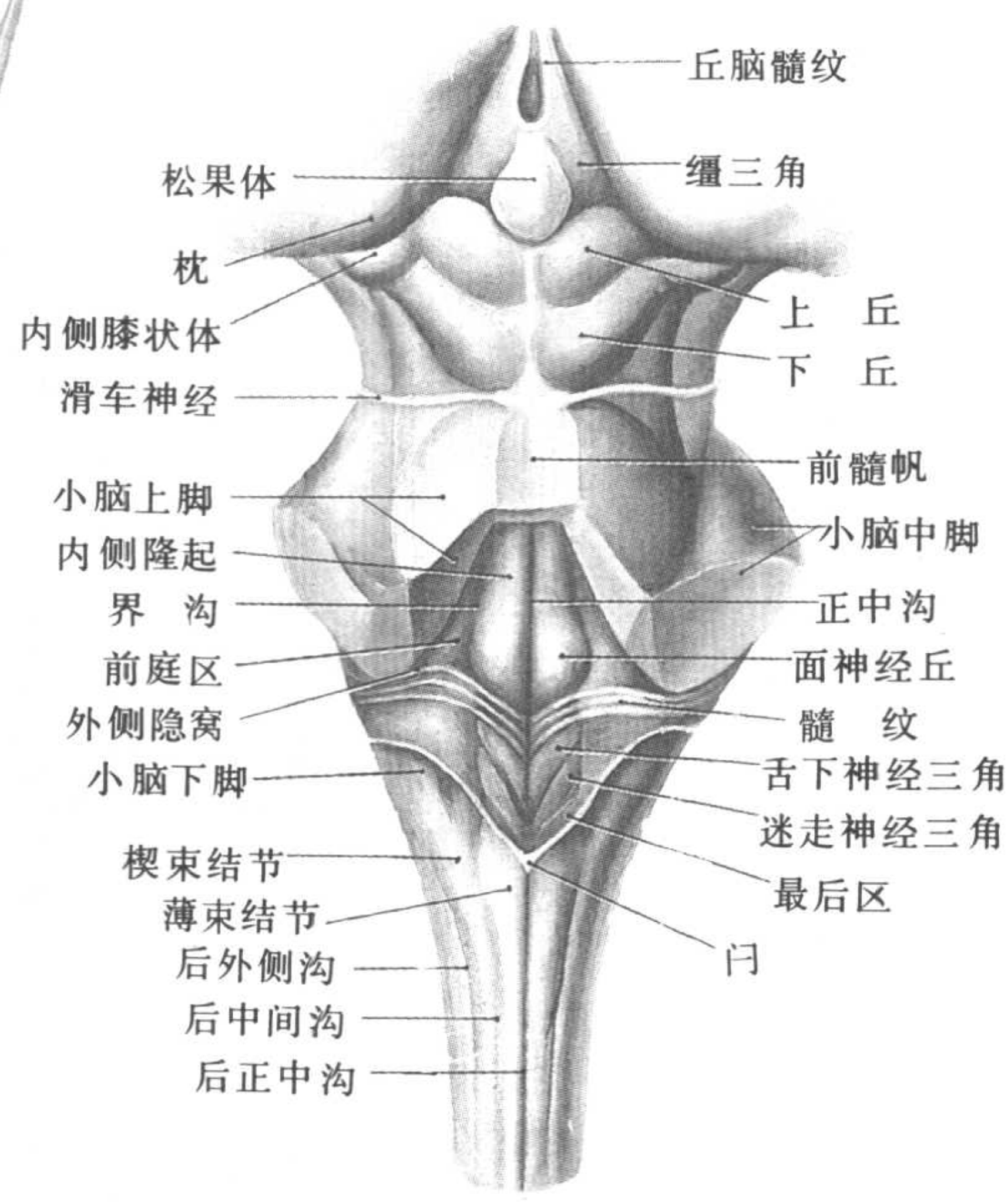
594. 脊髓的根纤维走向及传导束


嗅 球
额 叶
嗅 束
视神经
垂 体
嗅三角
前穿质
灰结节
视 束
动眼神经
乳头体
颞 叶
大脑脚
脑 桥
滑车神经
面神经
三叉神经
展神经
前庭蜗
神经
舌咽神经
舌下神经
迷走神经
副神经
锥 体
橄 榄
第1颈神经
延 髓
锥体交叉
小 脑

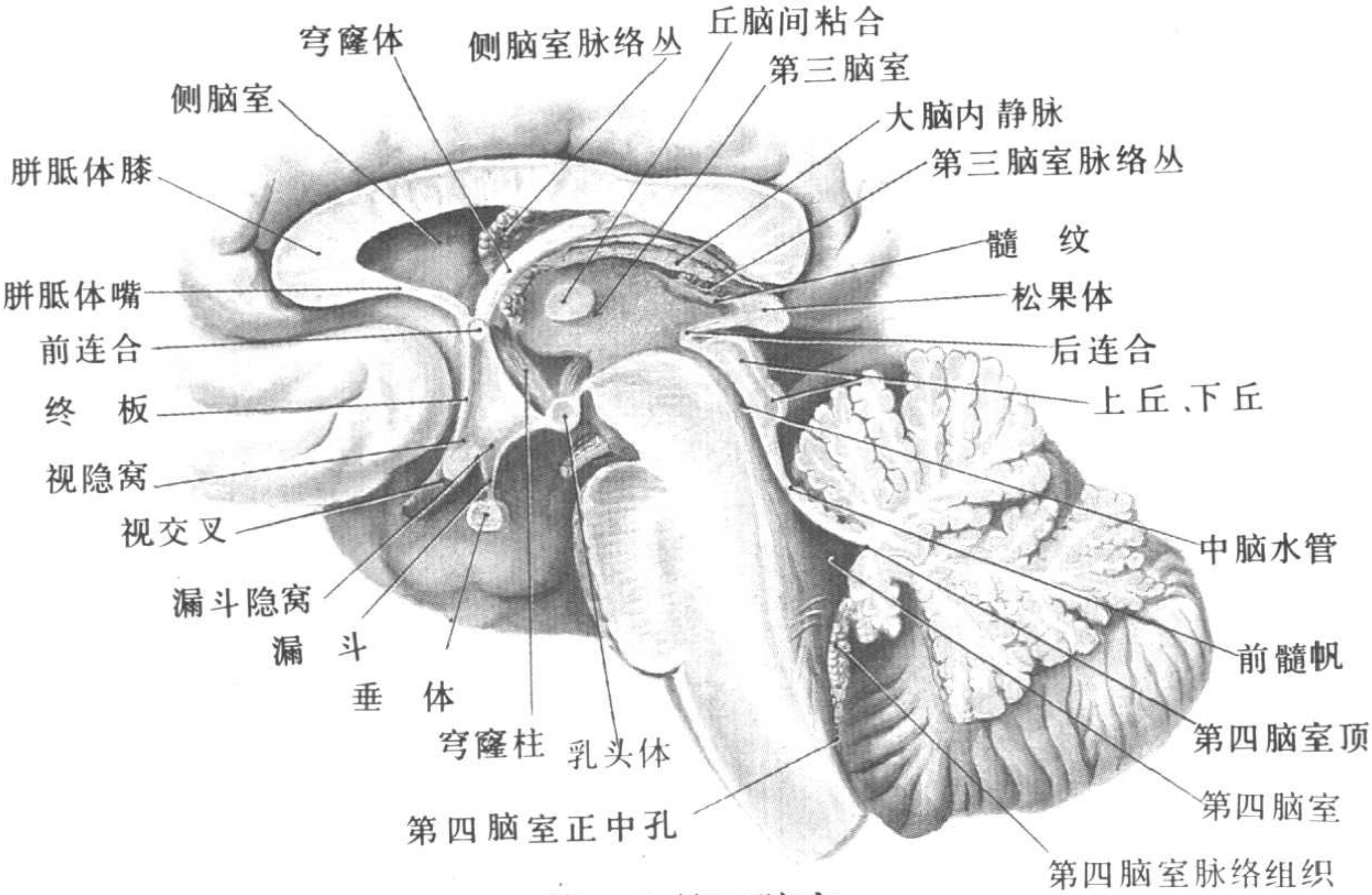
595. 脑底面



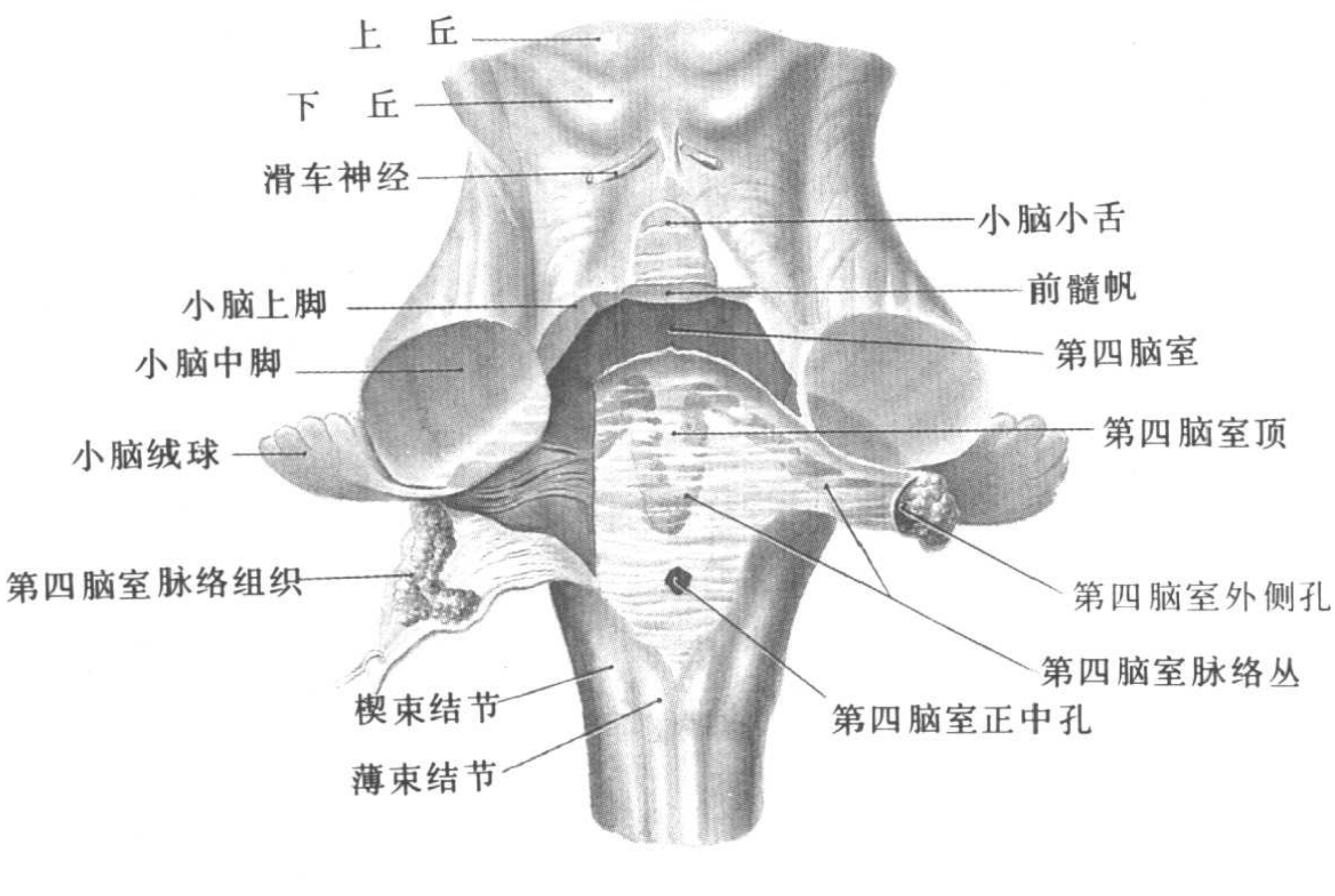
596. 脑干 腹面



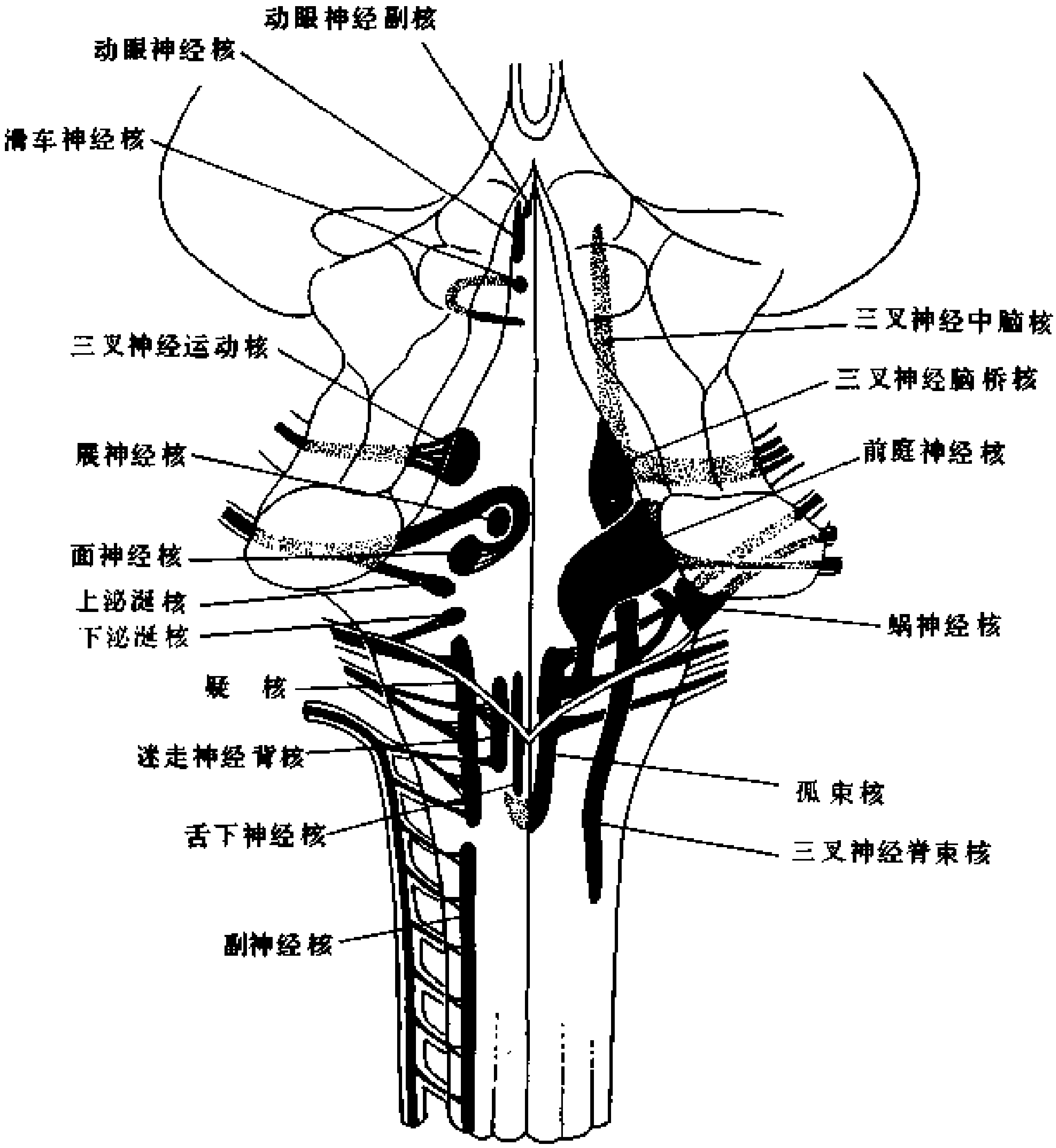
597. 脑干 背面



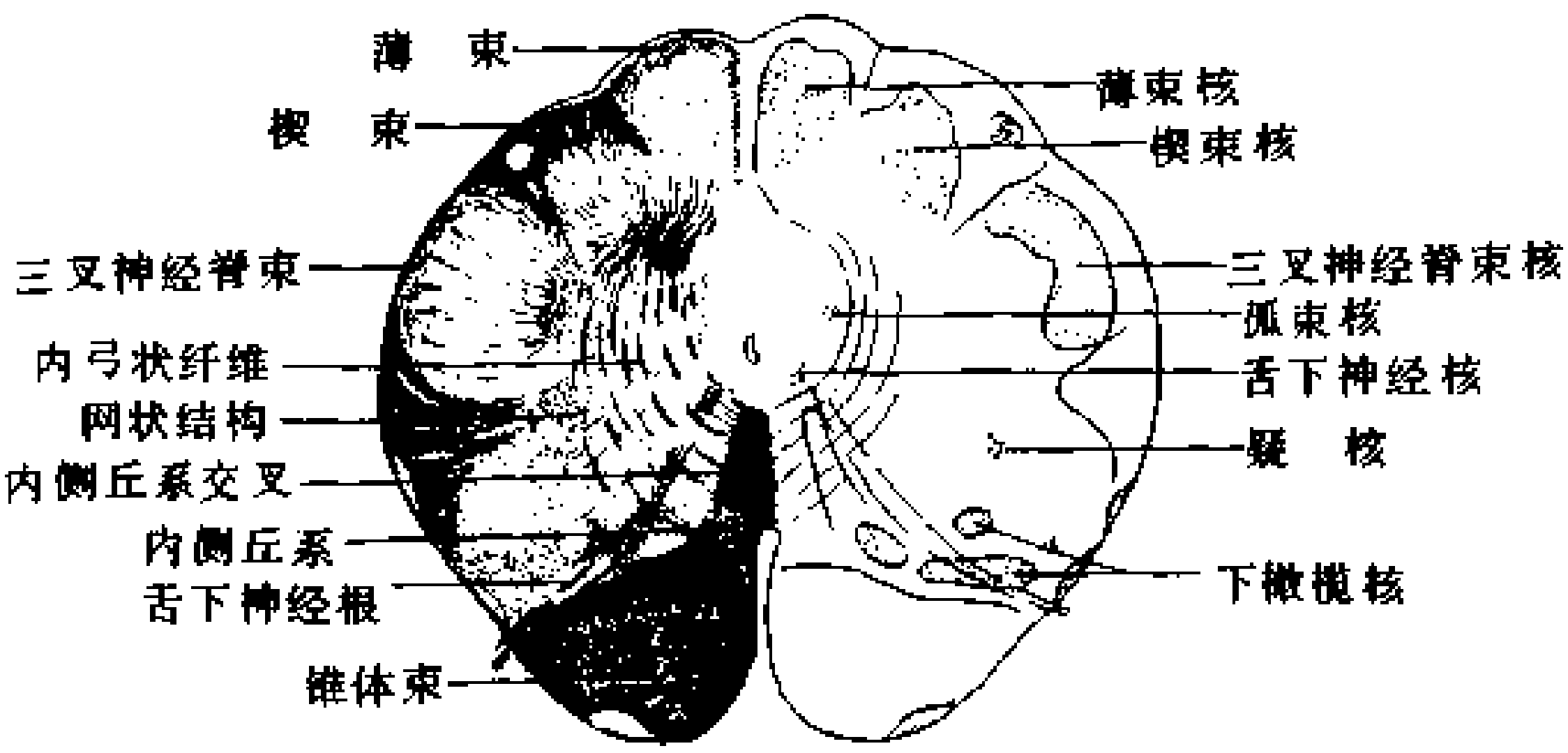
598. 第三和第四脑室



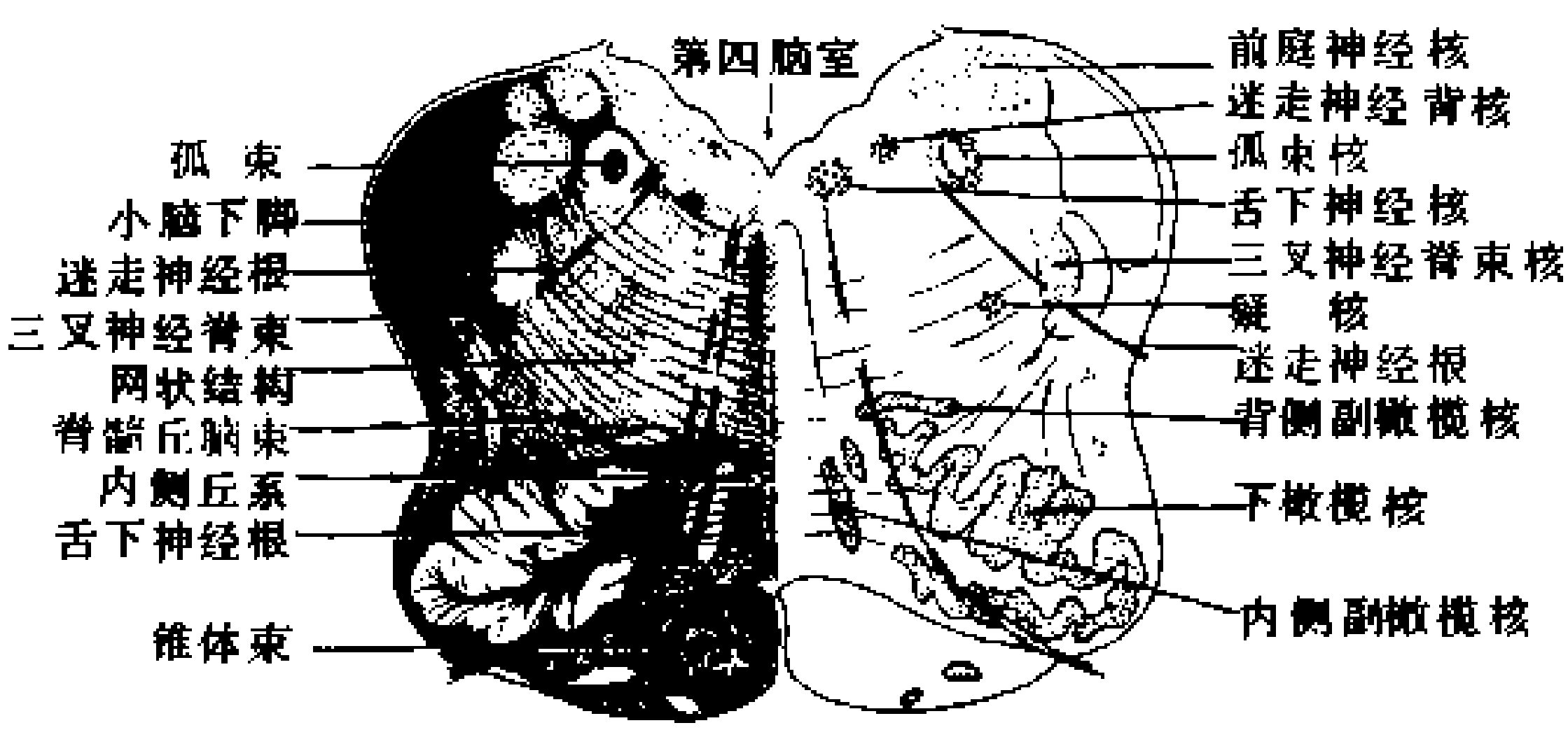
599. 第四脑室　后面


动眼神经副核
动眼神经核
滑车神经核
三叉神经中脑核
三叉神经运动核
三叉神经脑桥核
展神经核
前庭神经核
面神经核
上泌涎核
下泌涎核
蜗神经核
疑 核
迷走神经背核
孤 束核
舌下神经核
三叉神经脊束核
副神经核

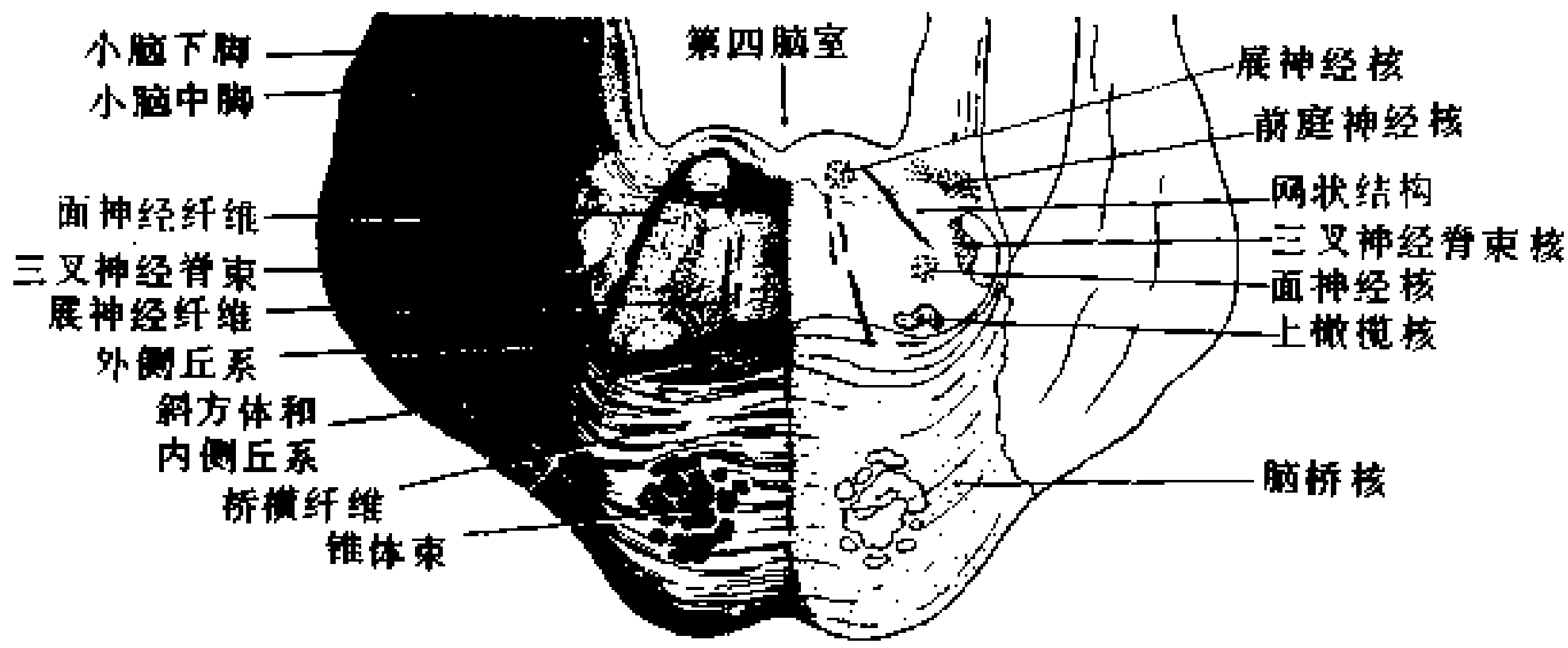
600. 脑神经核模式图



延髓横切面（平内侧丘系交叉）

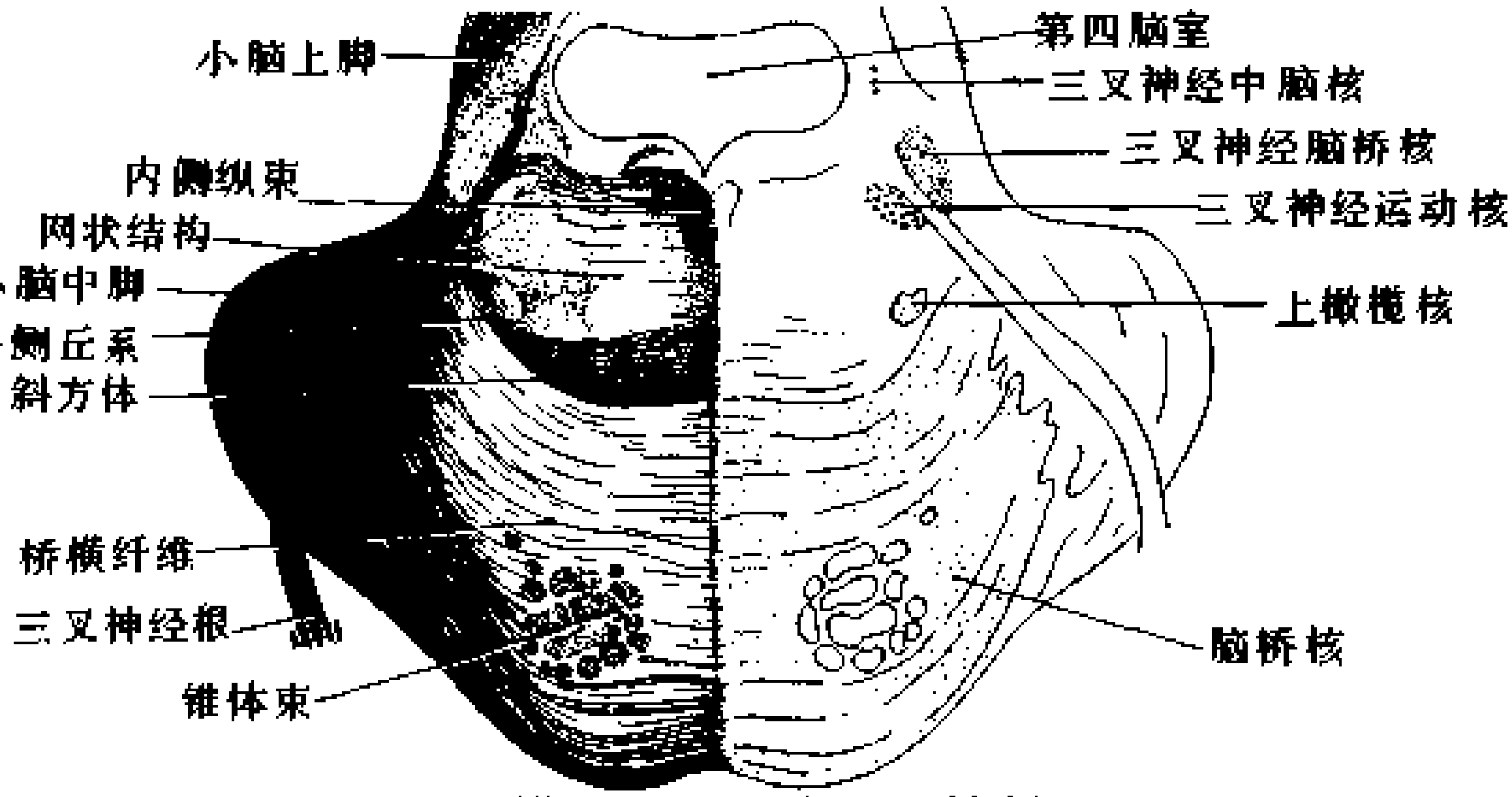


延髓横切面（平橄榄中部）

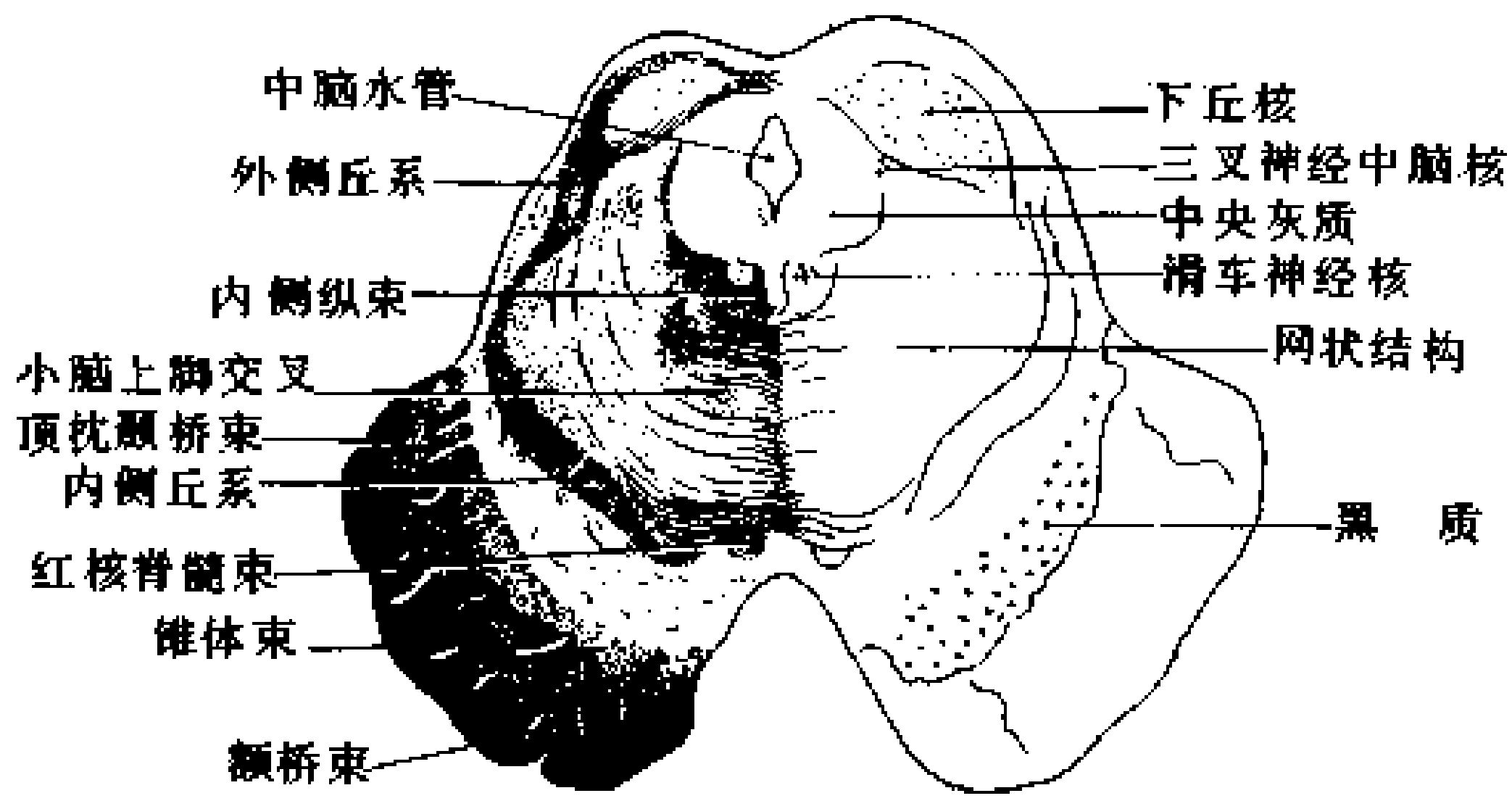


脑桥横切面（平面神经丘）

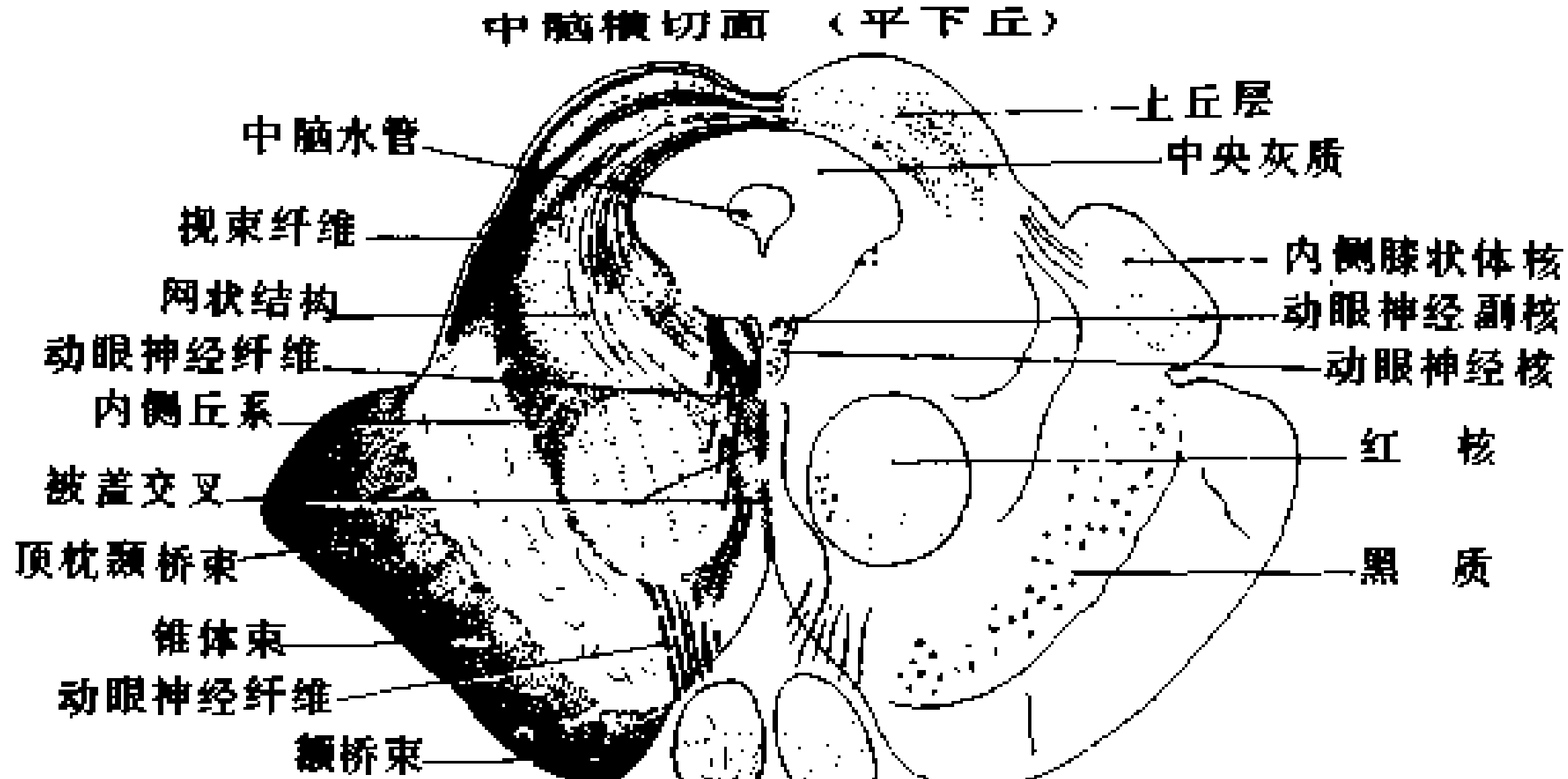
601. 脑干横切面 （一）



脑桥横切面（平三叉神经）

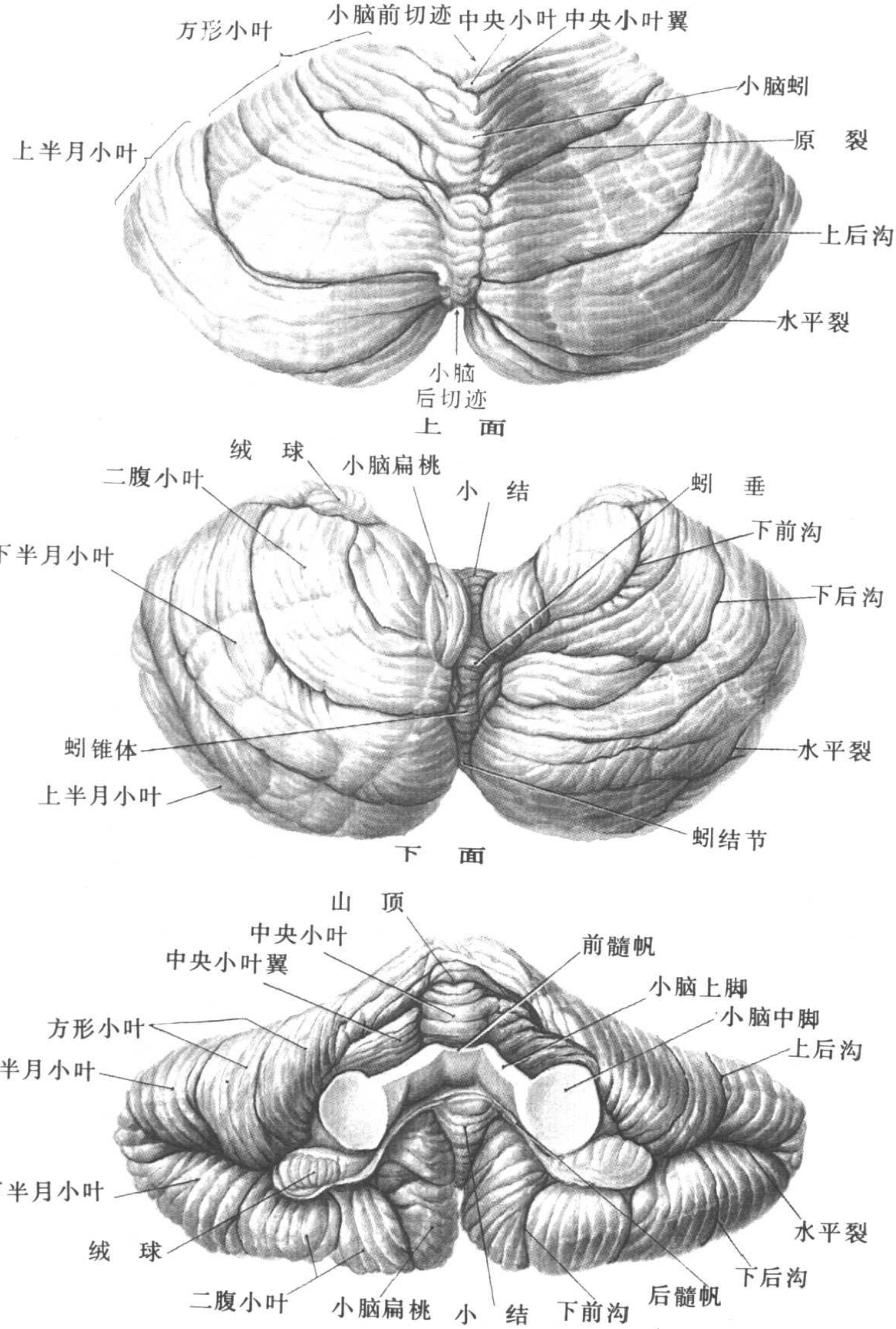


中脑横切面（平下丘）

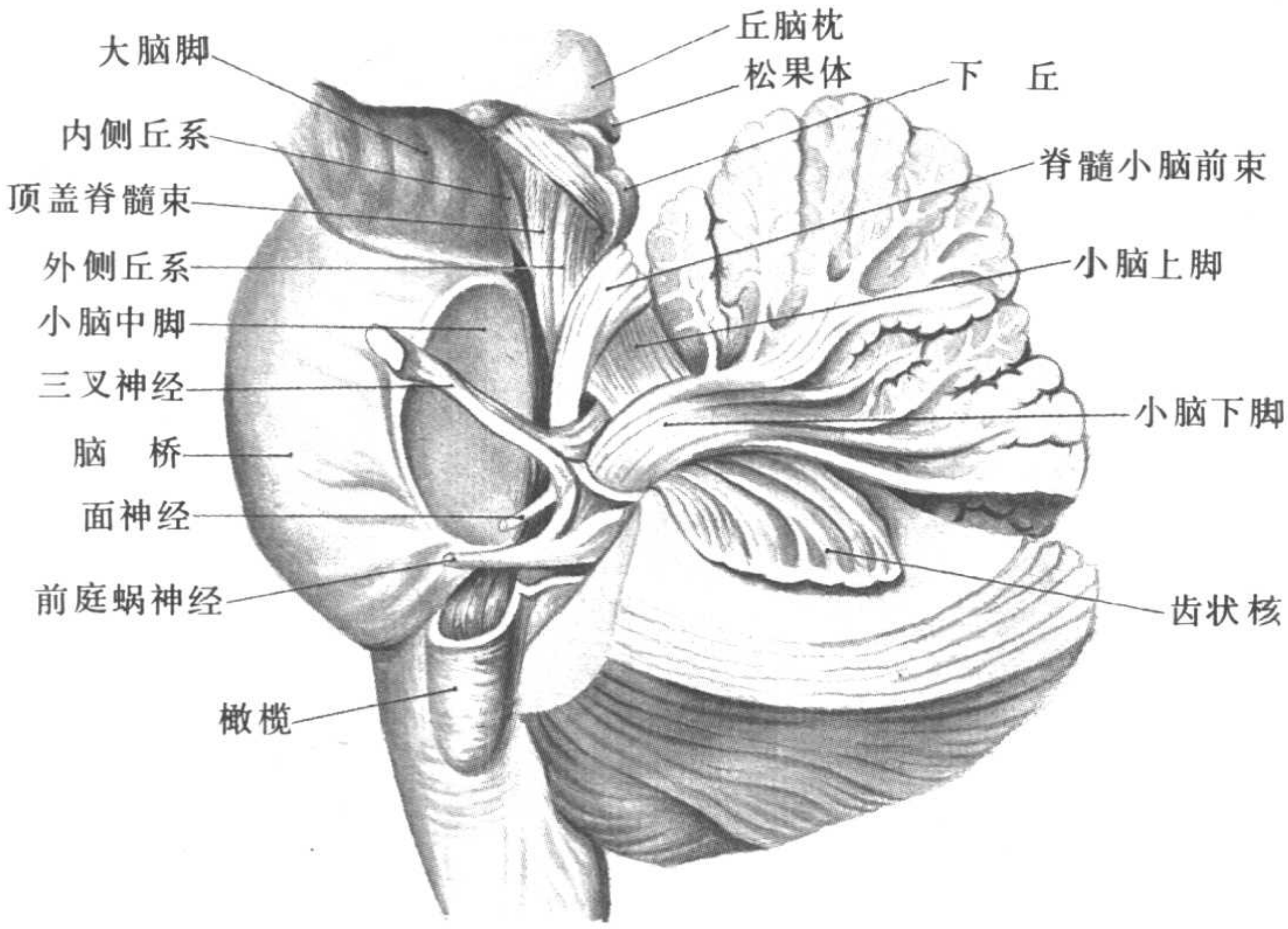


中脑横切面（平上丘）

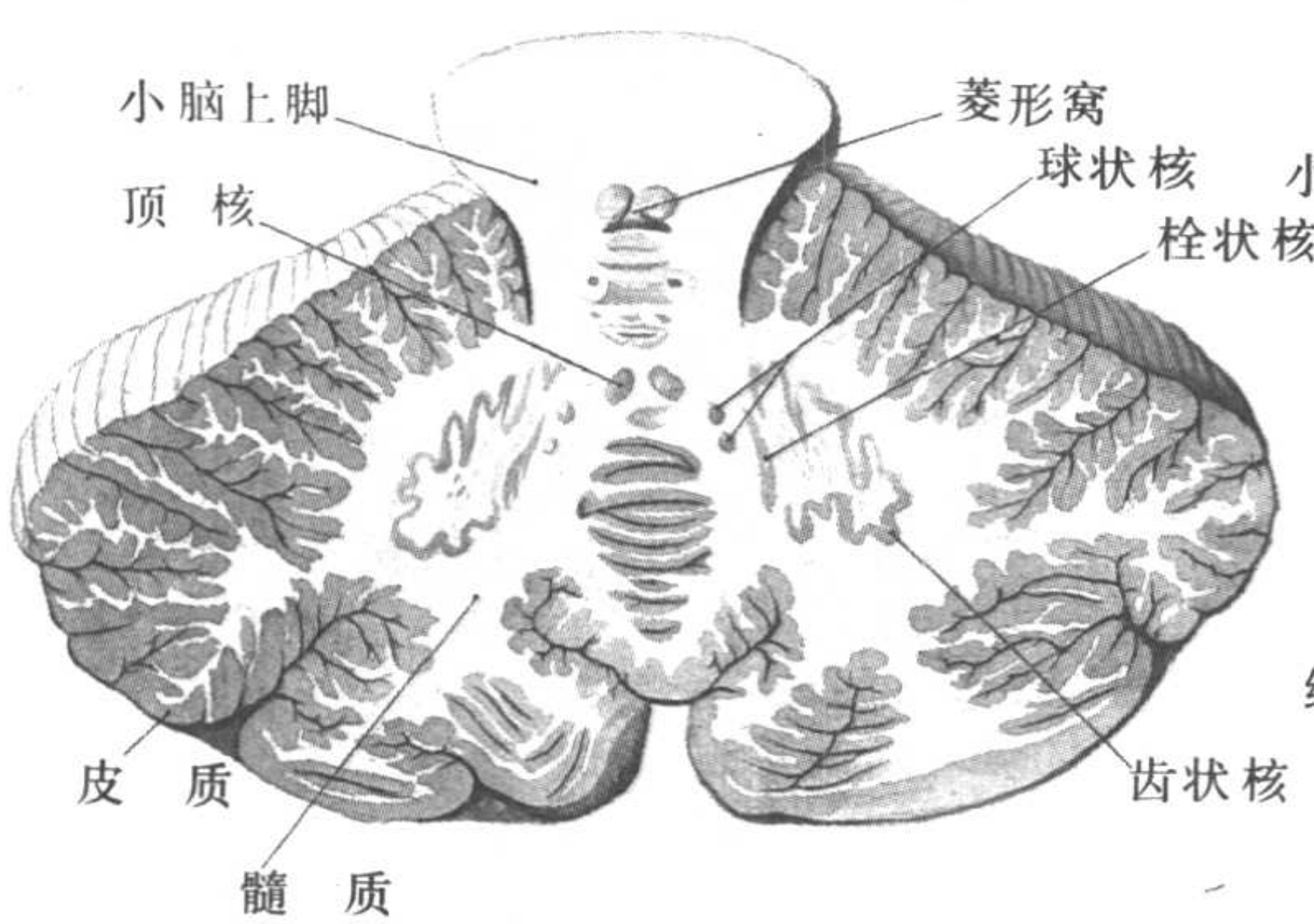
602、脑干横切面 （二）


方形小叶
小脑前切迹
中央小叶
中央小叶翼
小脑蚓
上半月小叶
原 裂
上后沟
水平裂
小脑
后切迹
上 面
绒 球
小脑扁桃
二腹小叶
小 结
蚓 垂
下前沟
下半月小叶
下后沟
蚓锥体
水平裂
上半月小叶
蚓结节
下 面
山 顶
中央小叶
前髓帆
中央小叶翼
小脑上脚
方形小叶
小脑中脚
上后沟
上半月小叶
下半月小叶
水平裂
绒 球
下后沟
二腹小叶
小脑扁桃
小 结
下前沟
后髓帆

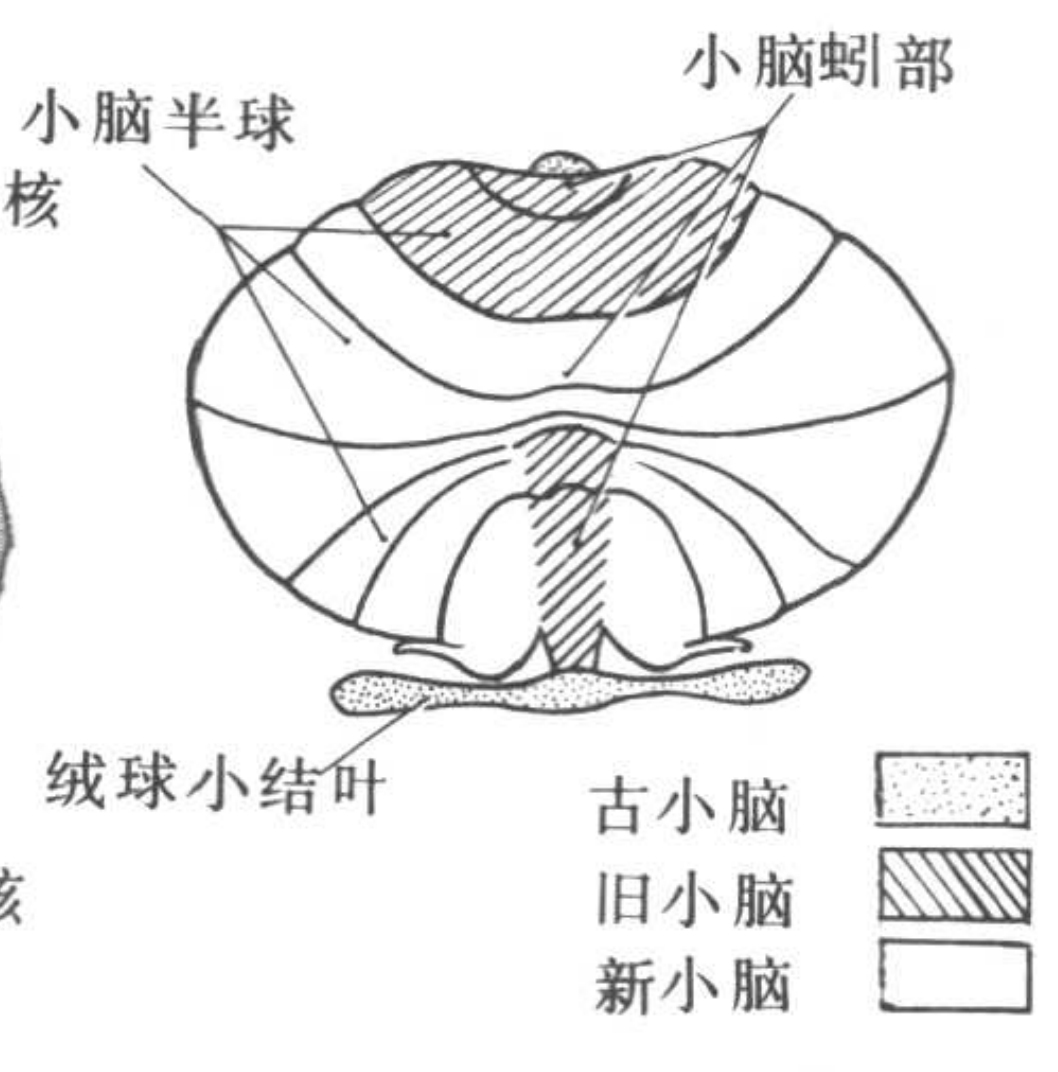
603. 小脑



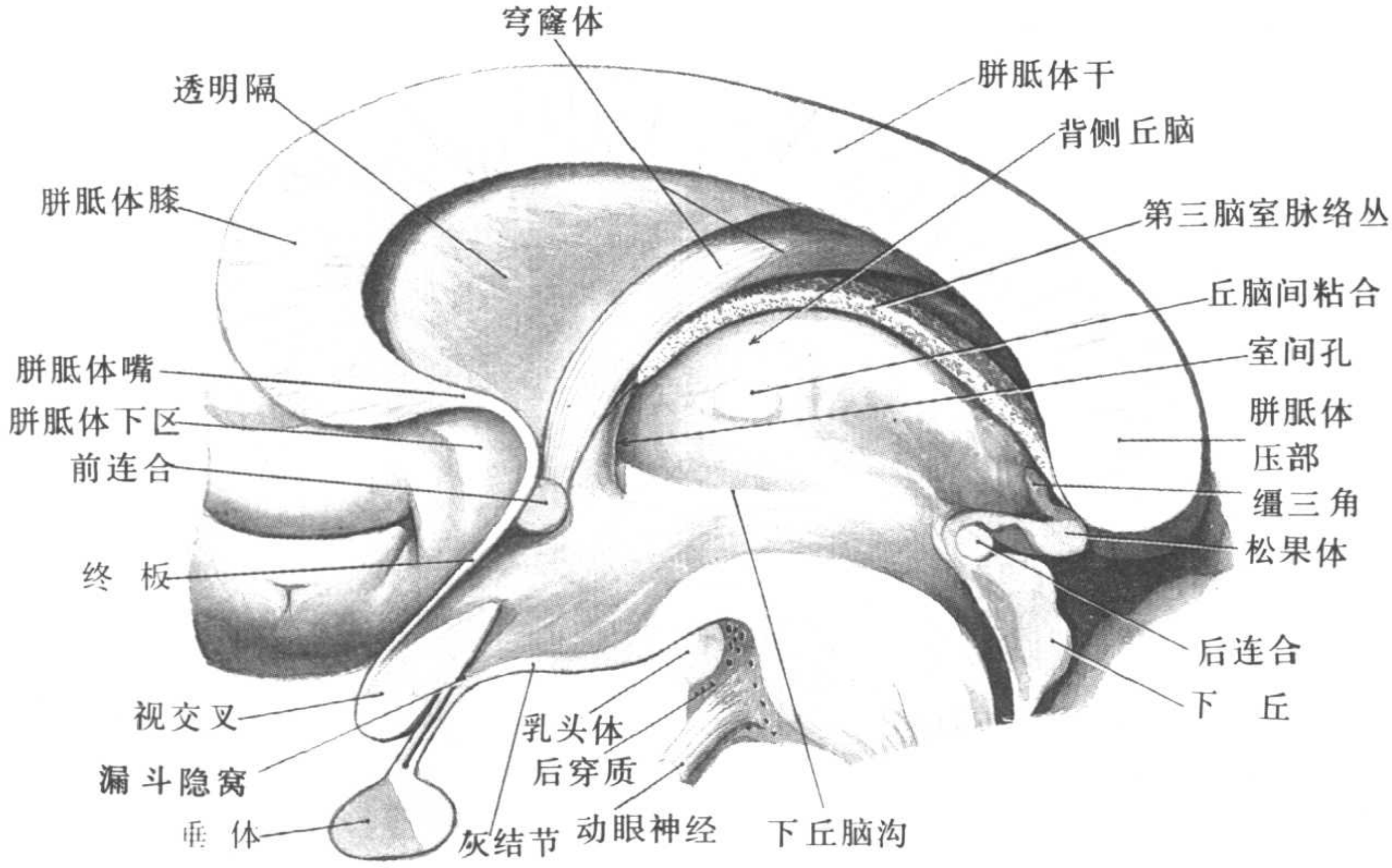
604. 小脑脚



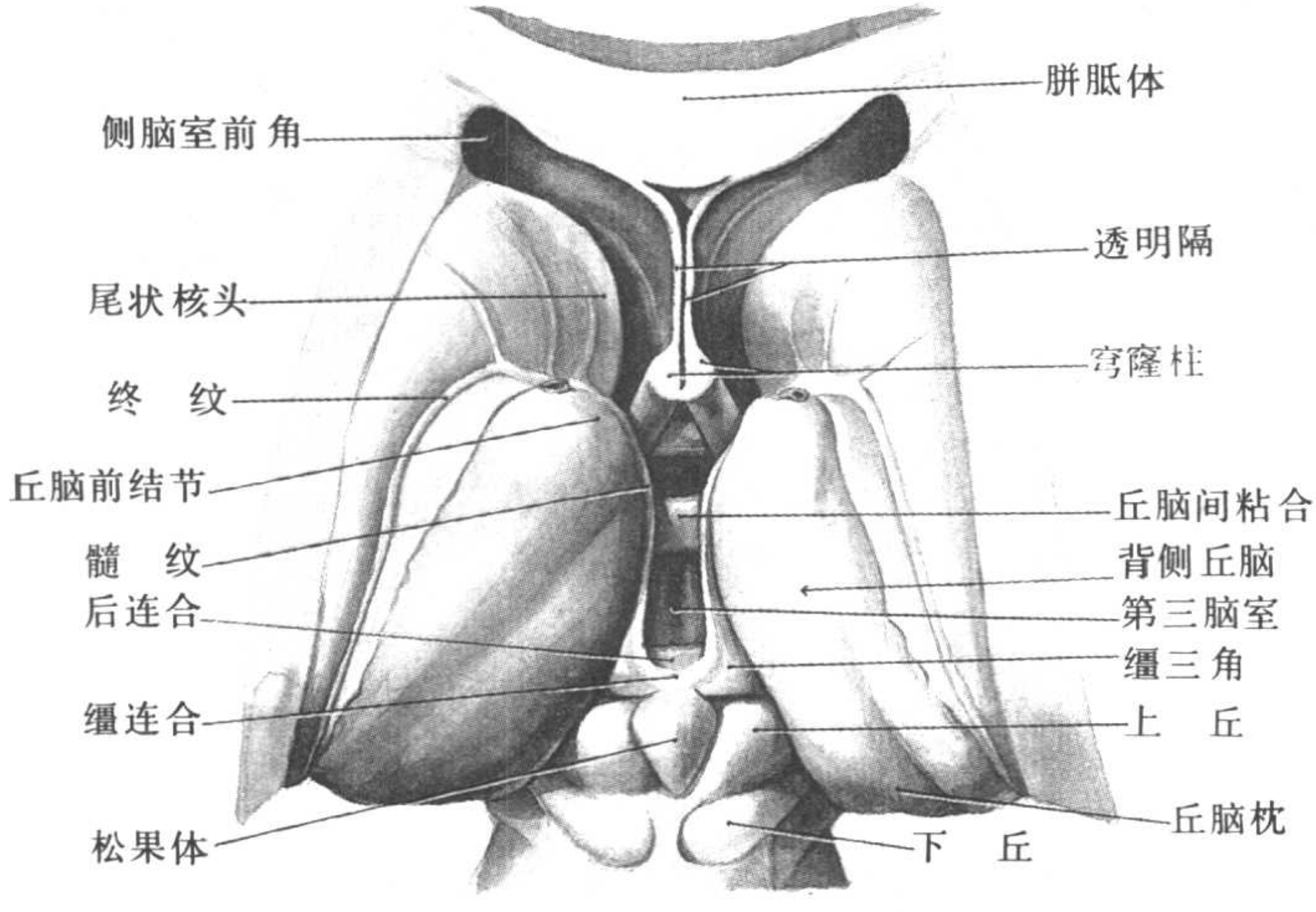
605. 小脑深核



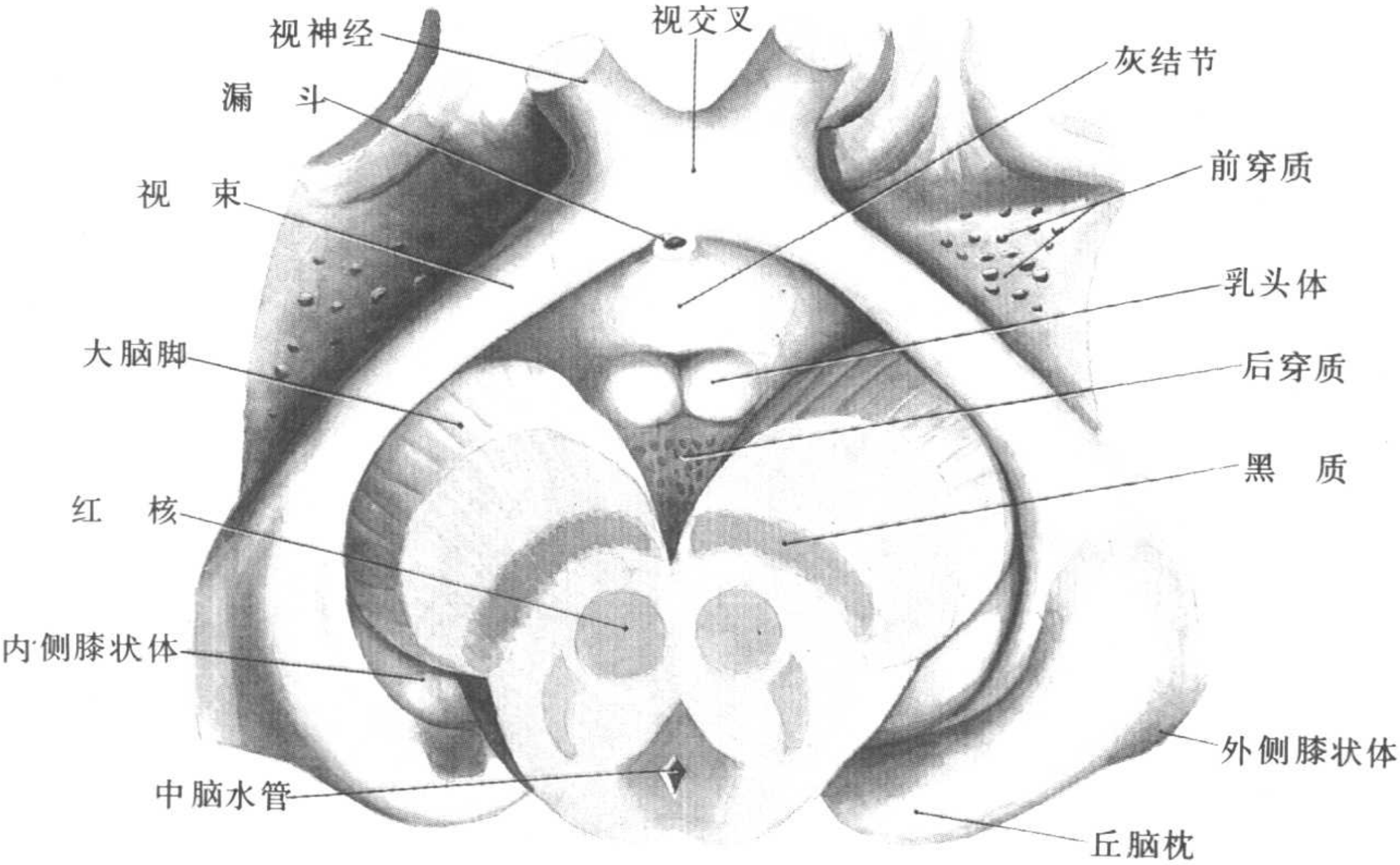
606. 小脑机能分区



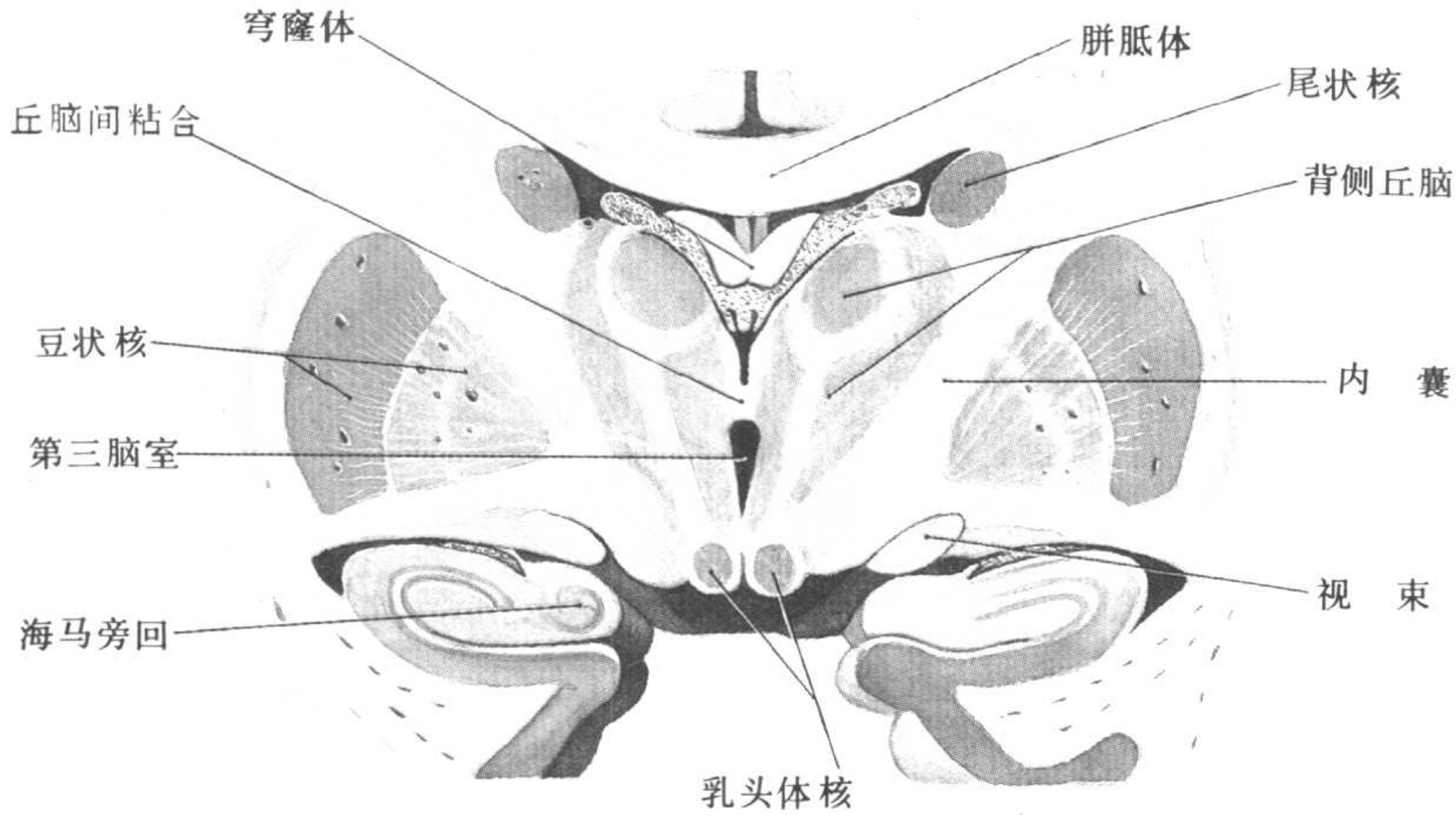
607. 间脑 内侧面



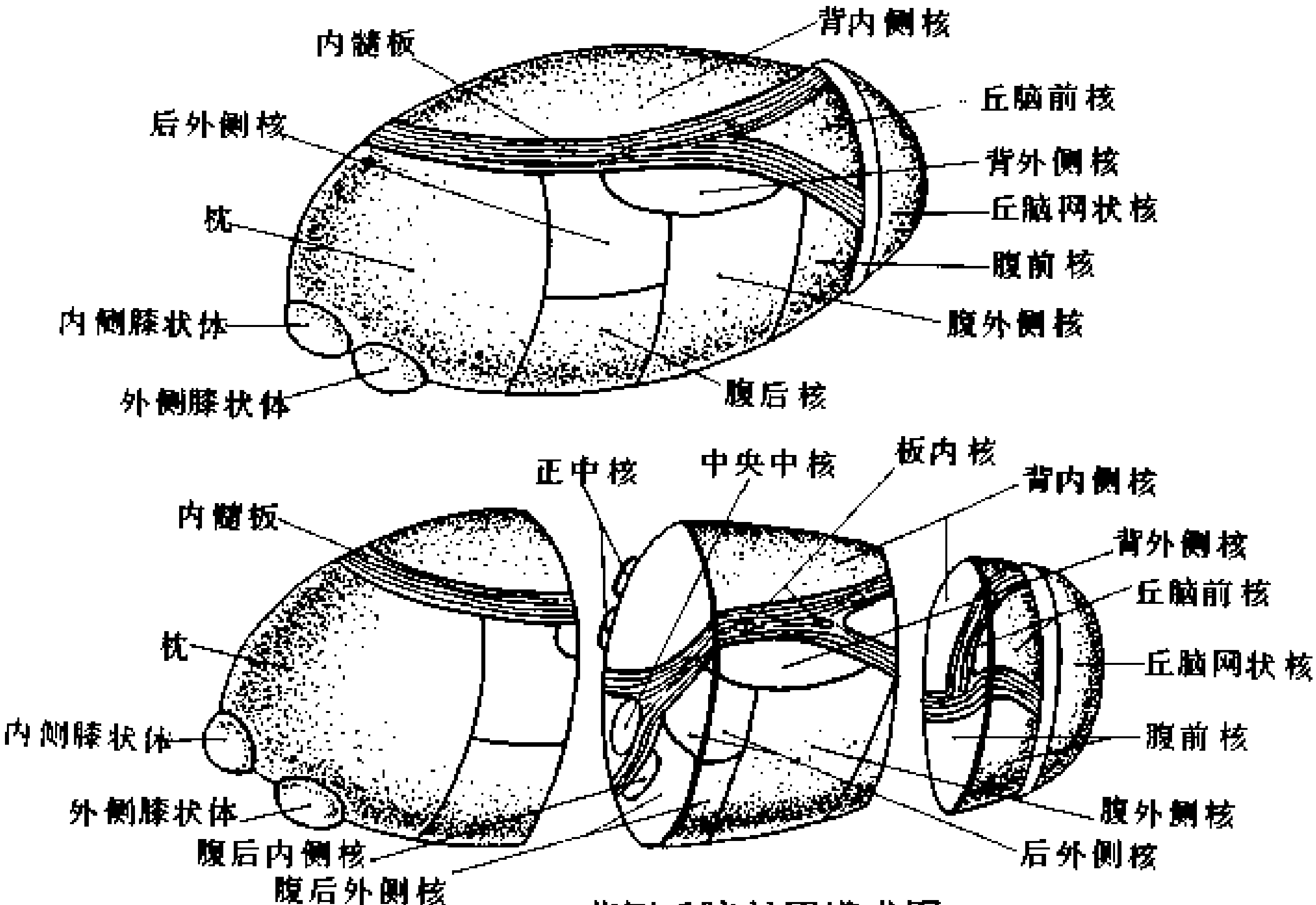
608. 间脑 后上面



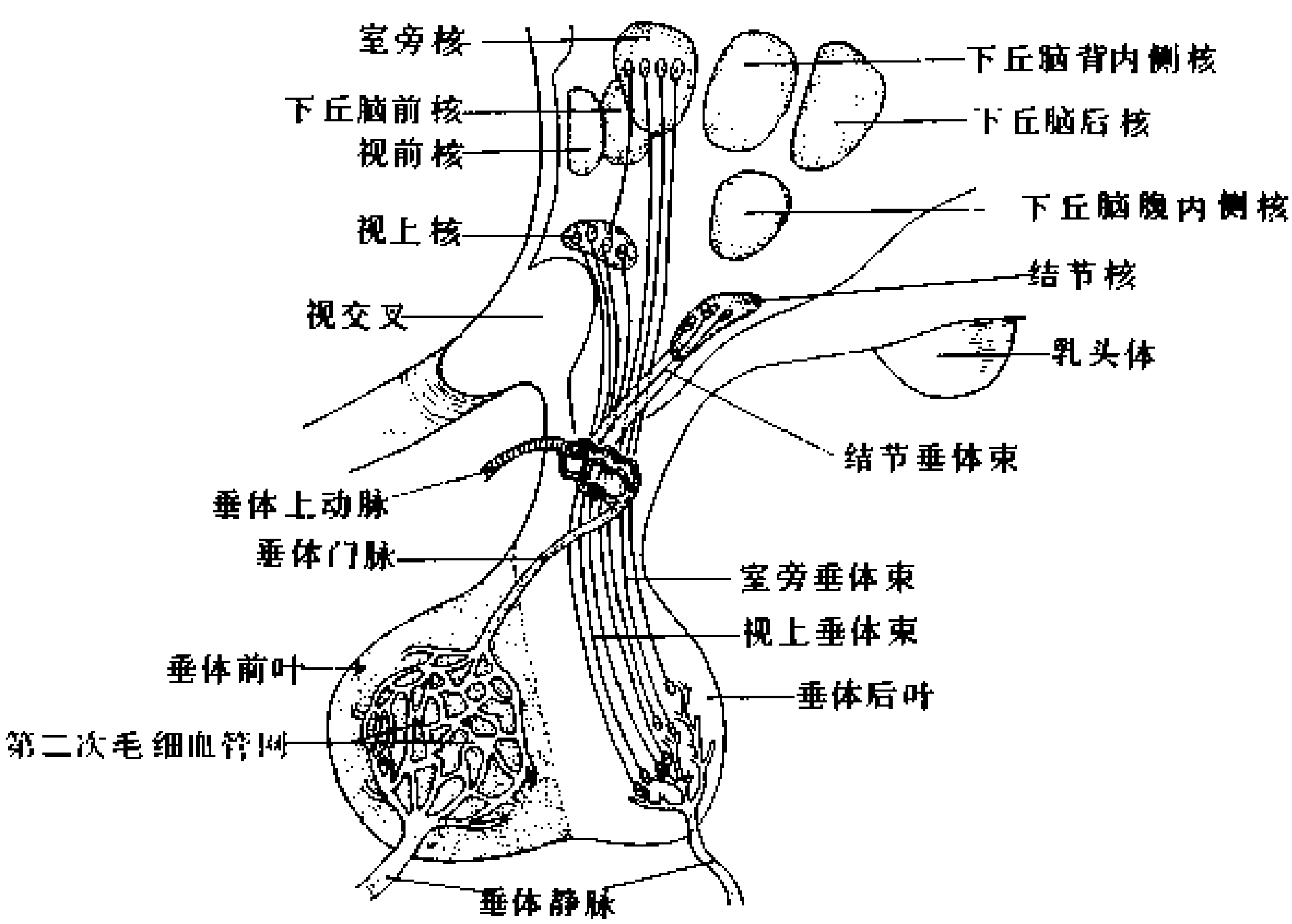
609. 下丘脑



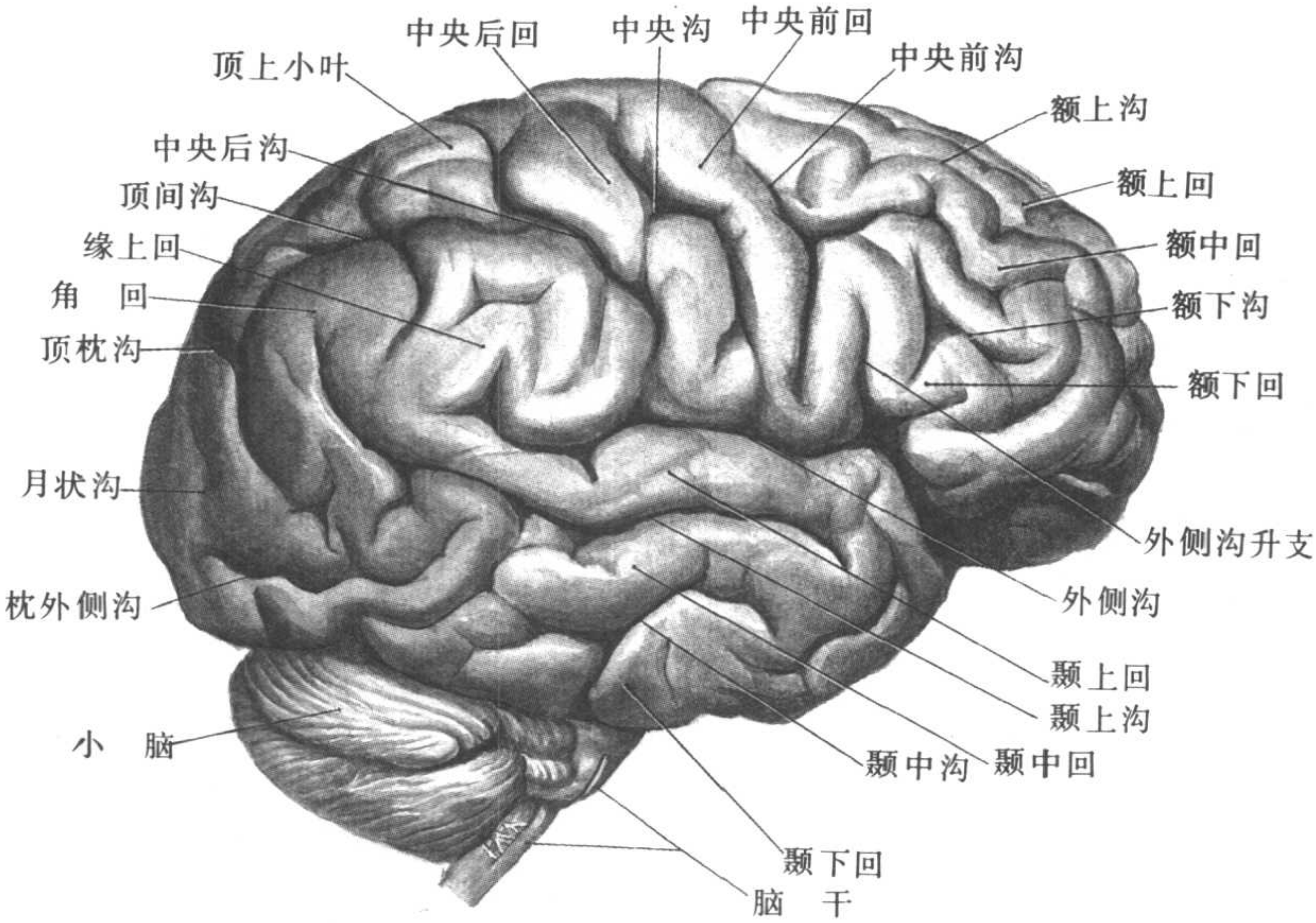
610. 通过乳头体水平的间脑冠状切面



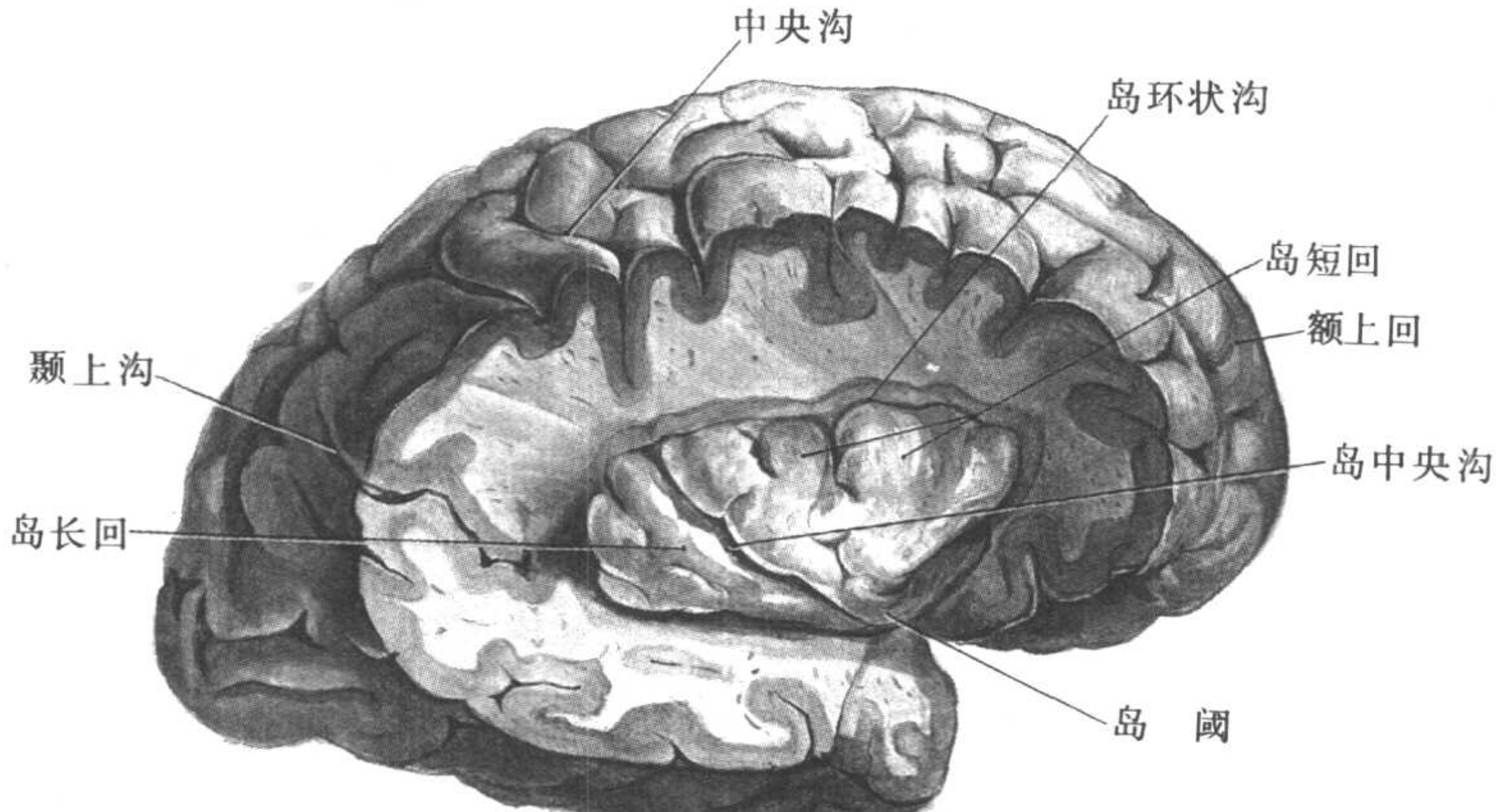
611. 背侧丘脑核团模式图



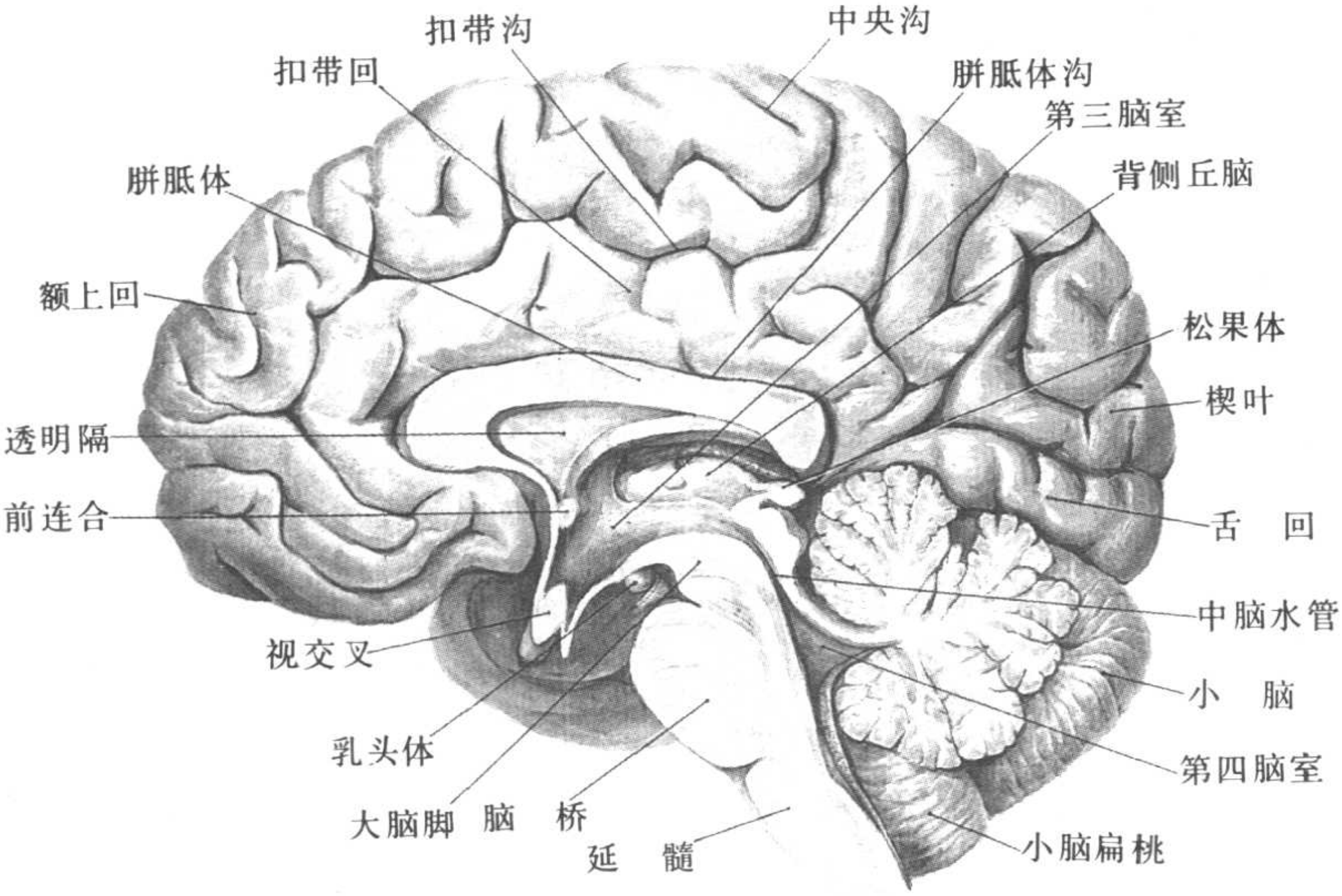
612. 下丘脑核团及其与垂体间纤维联系



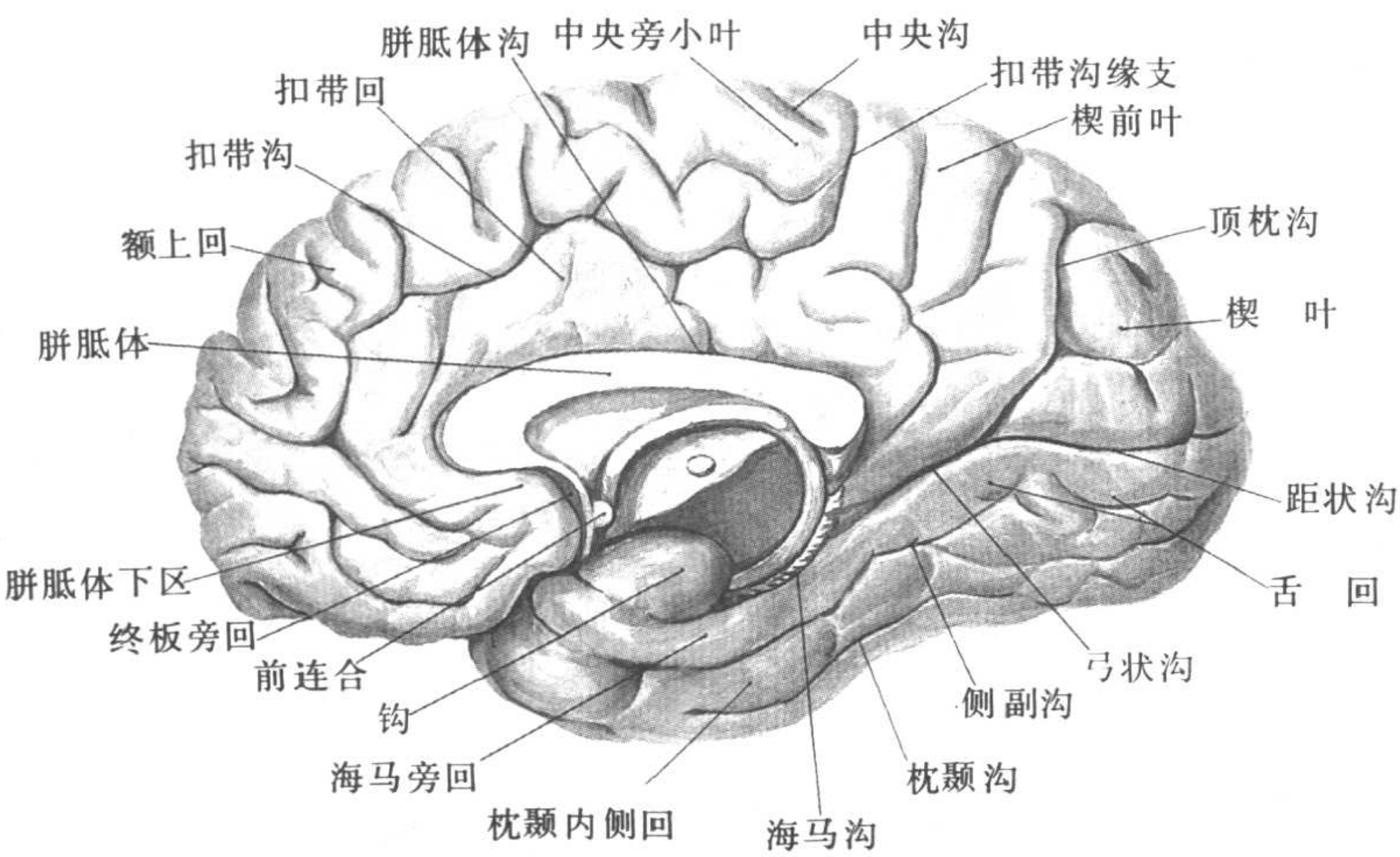
613. 大脑半球外侧面



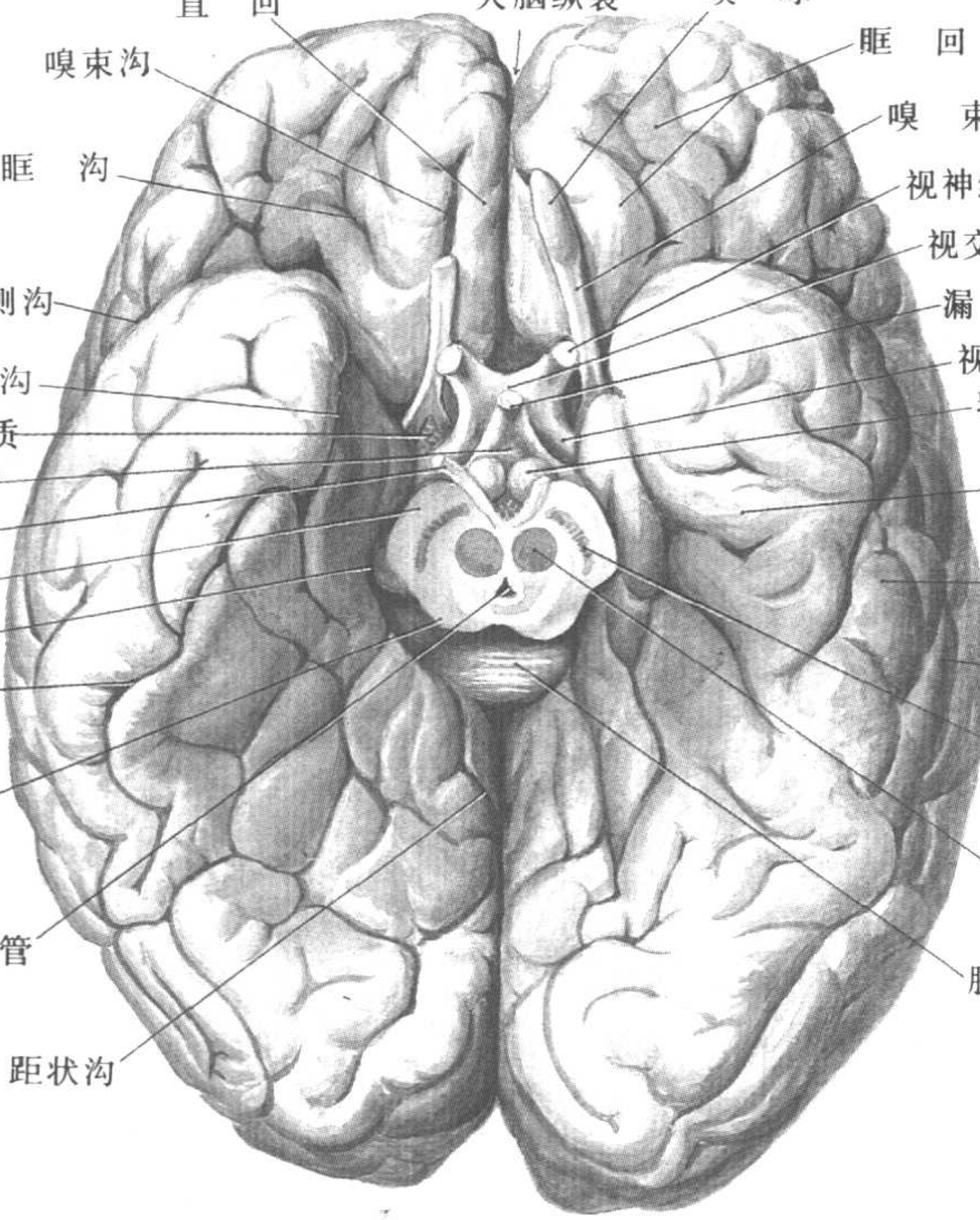
614. 脑岛



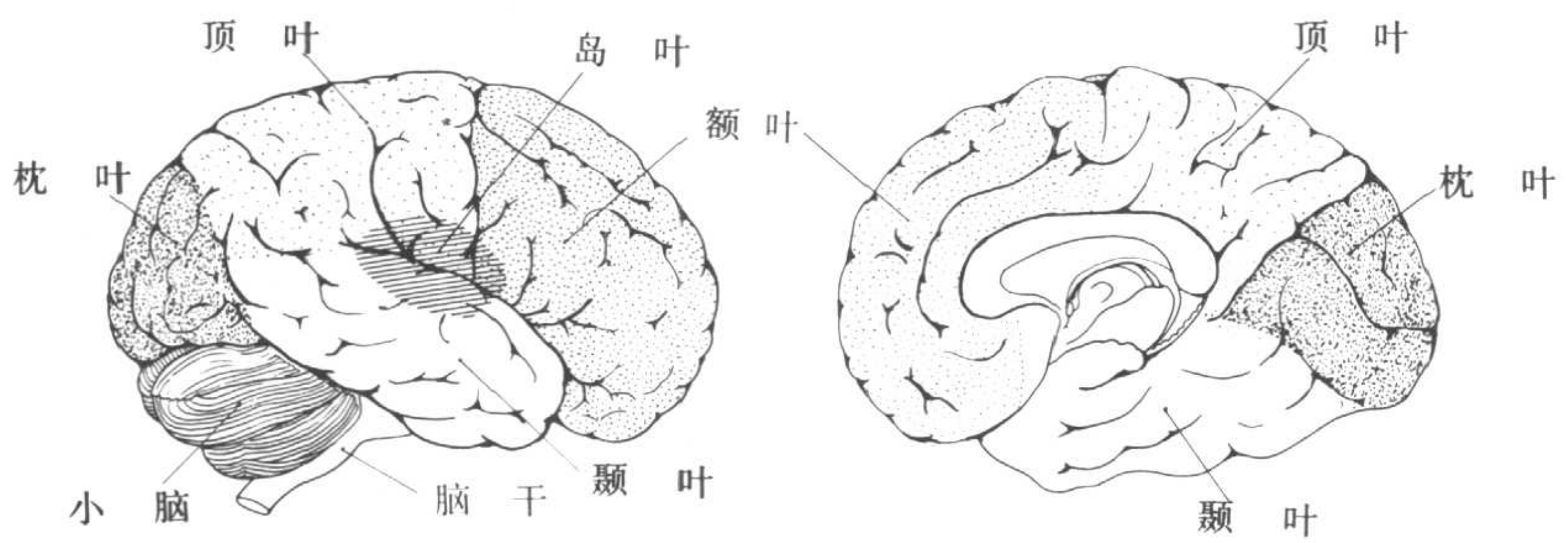
615. 脑髓正中矢状断



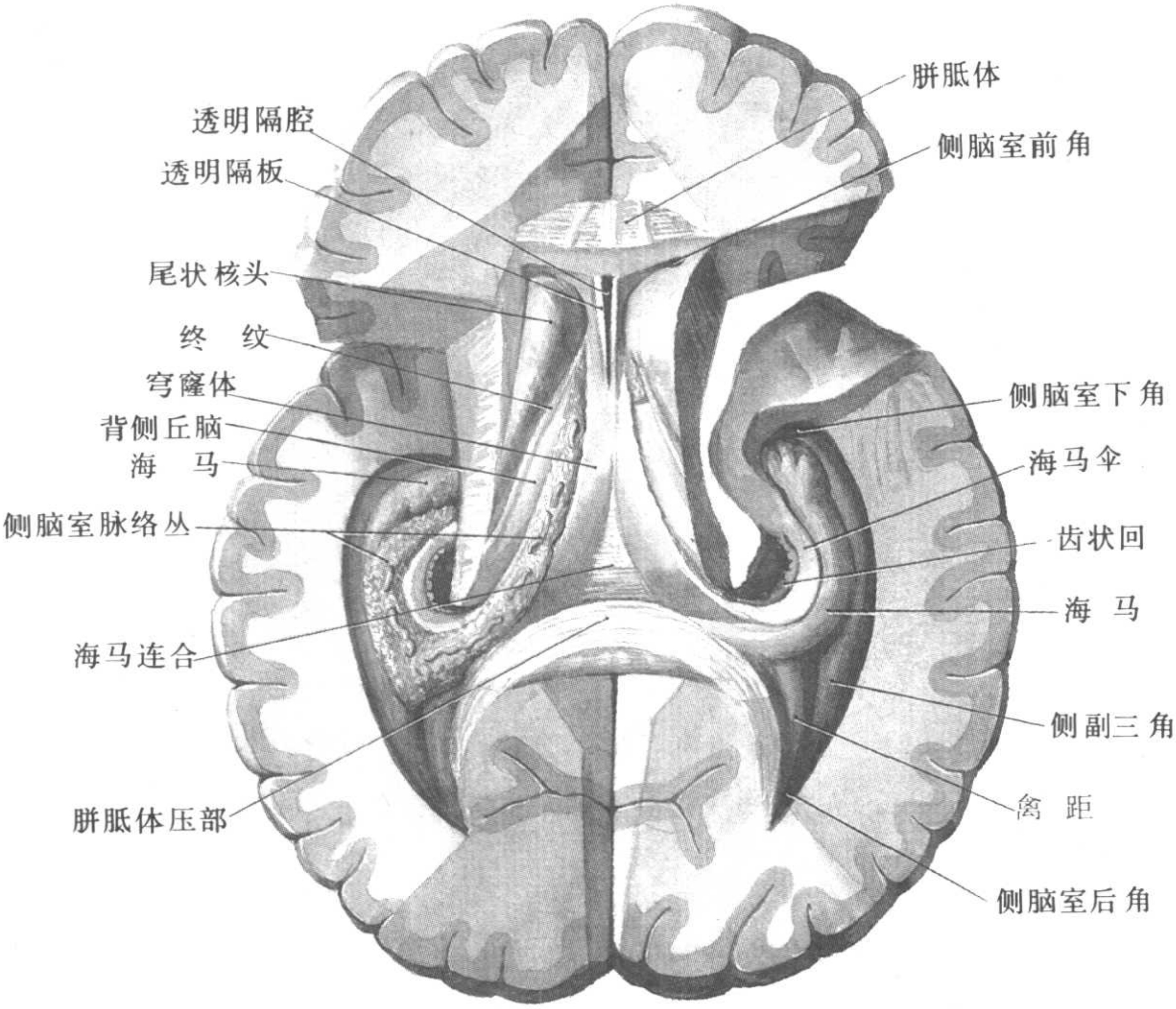
616. 大脑半球内侧面



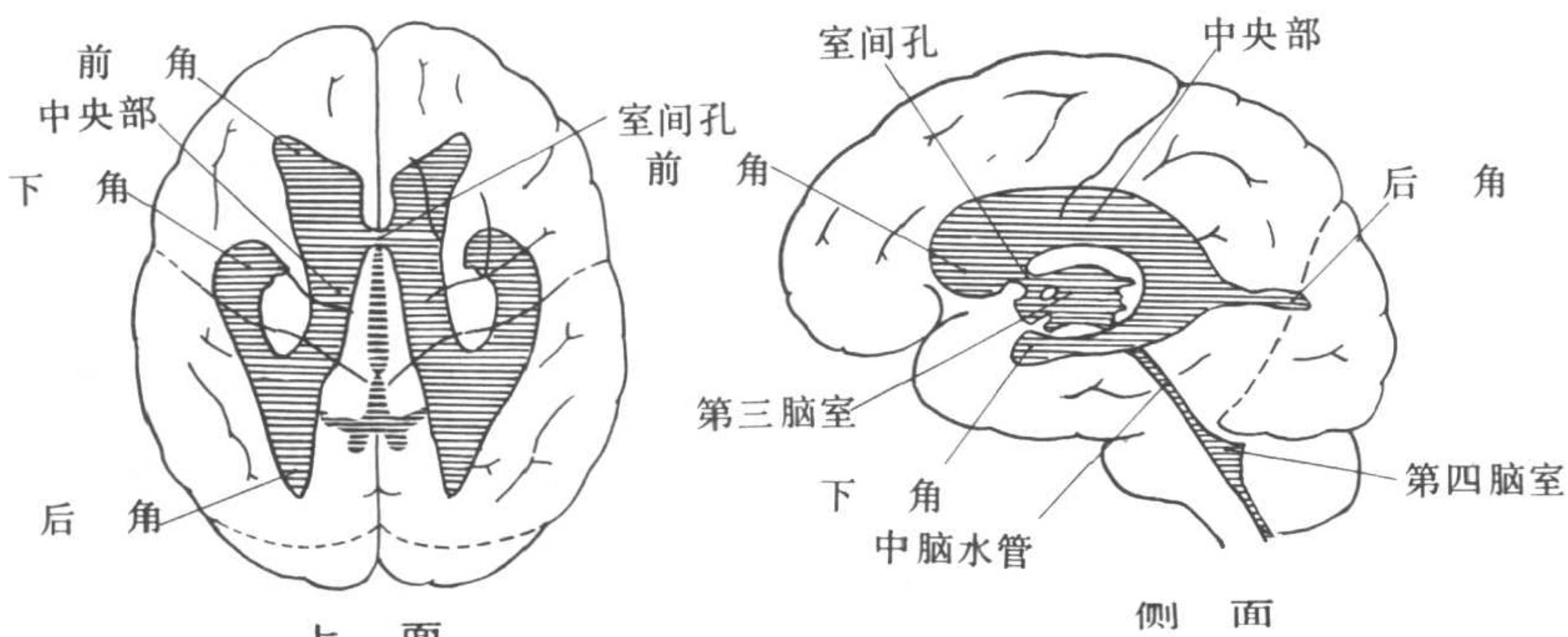
617. 大脑半球底面



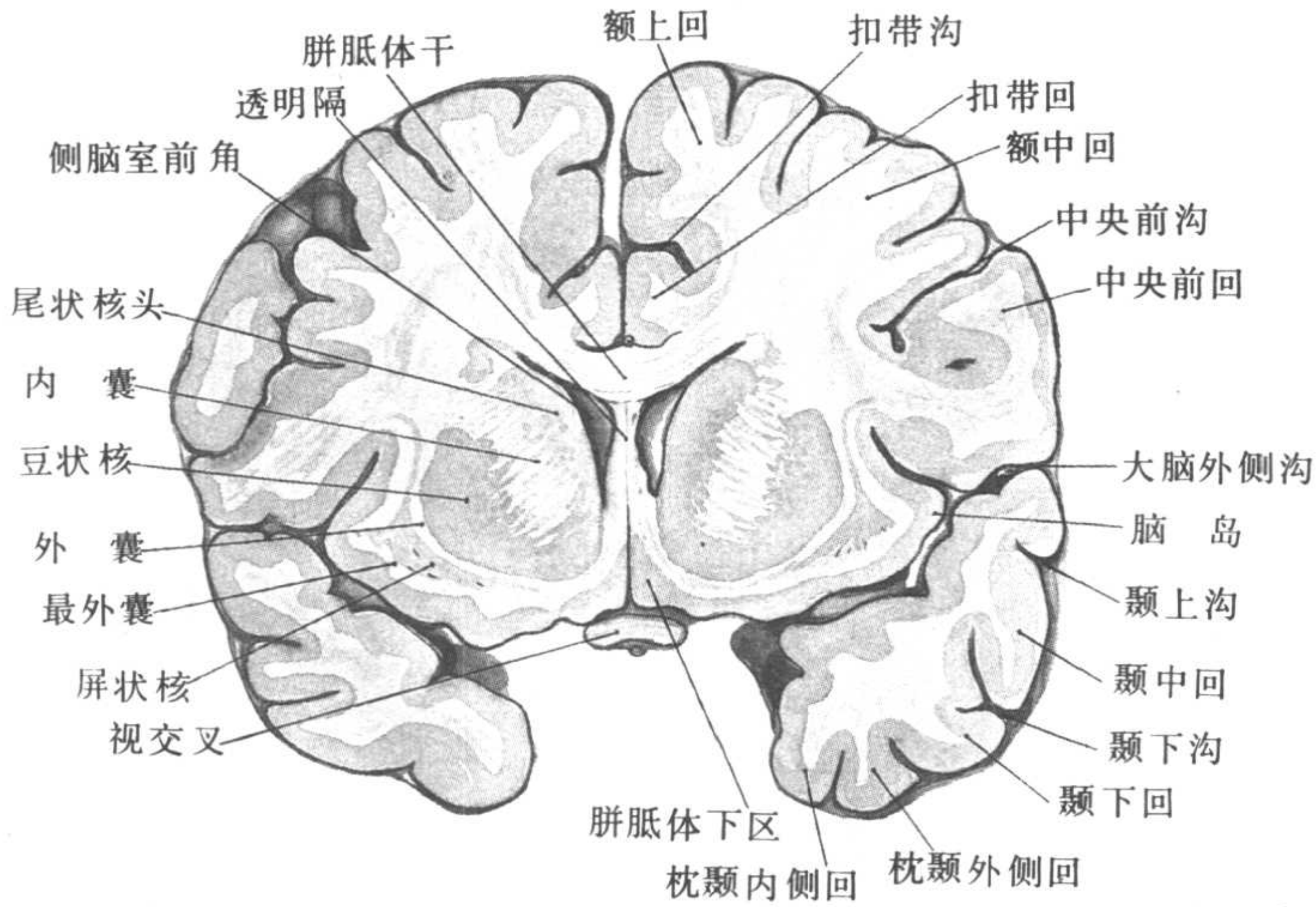
618. 大脑半球的分叶



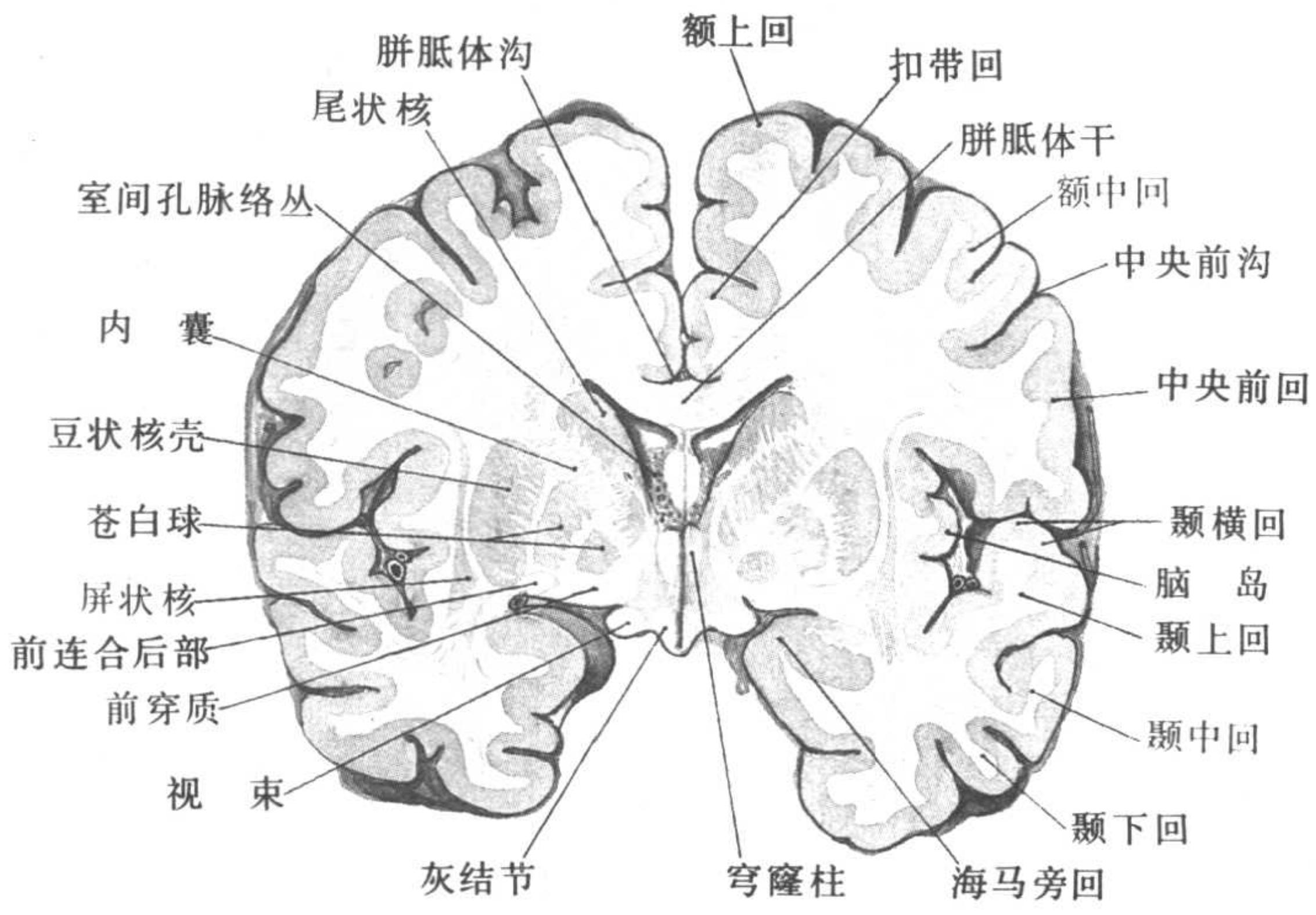
619. 侧脑室



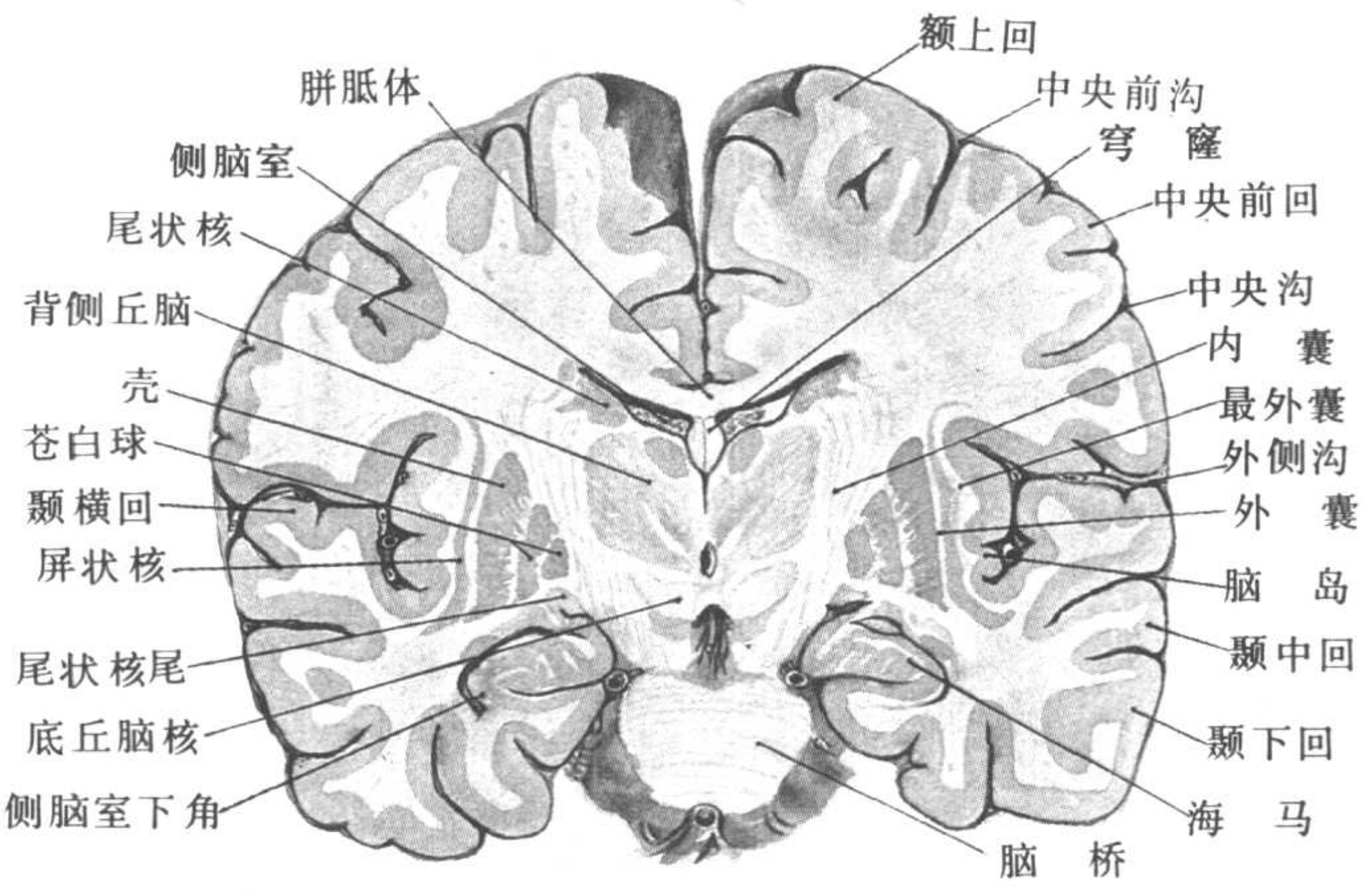
620. 脑室投影模式图



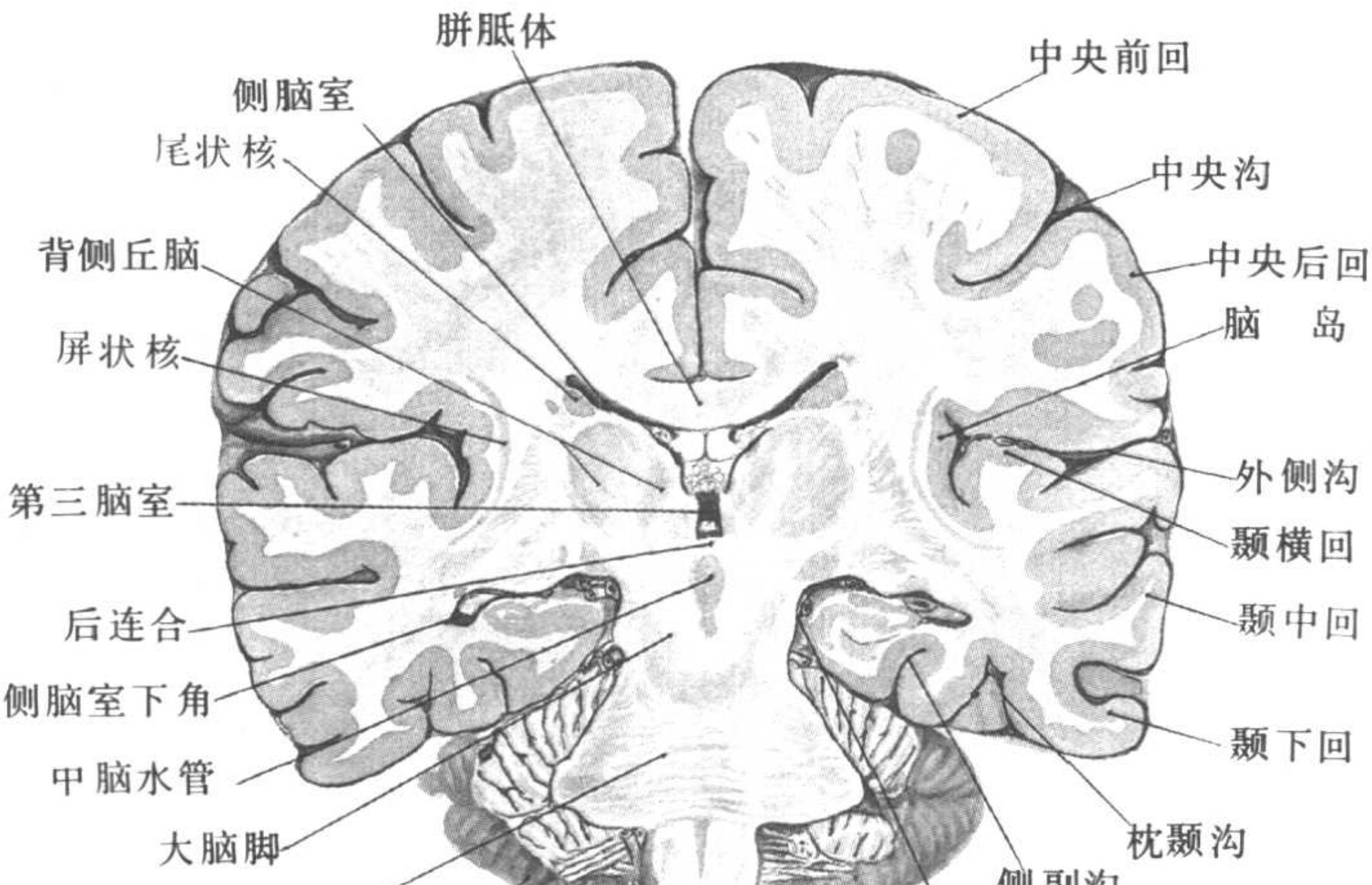
621. 大脑冠状切面 (通过视交叉)



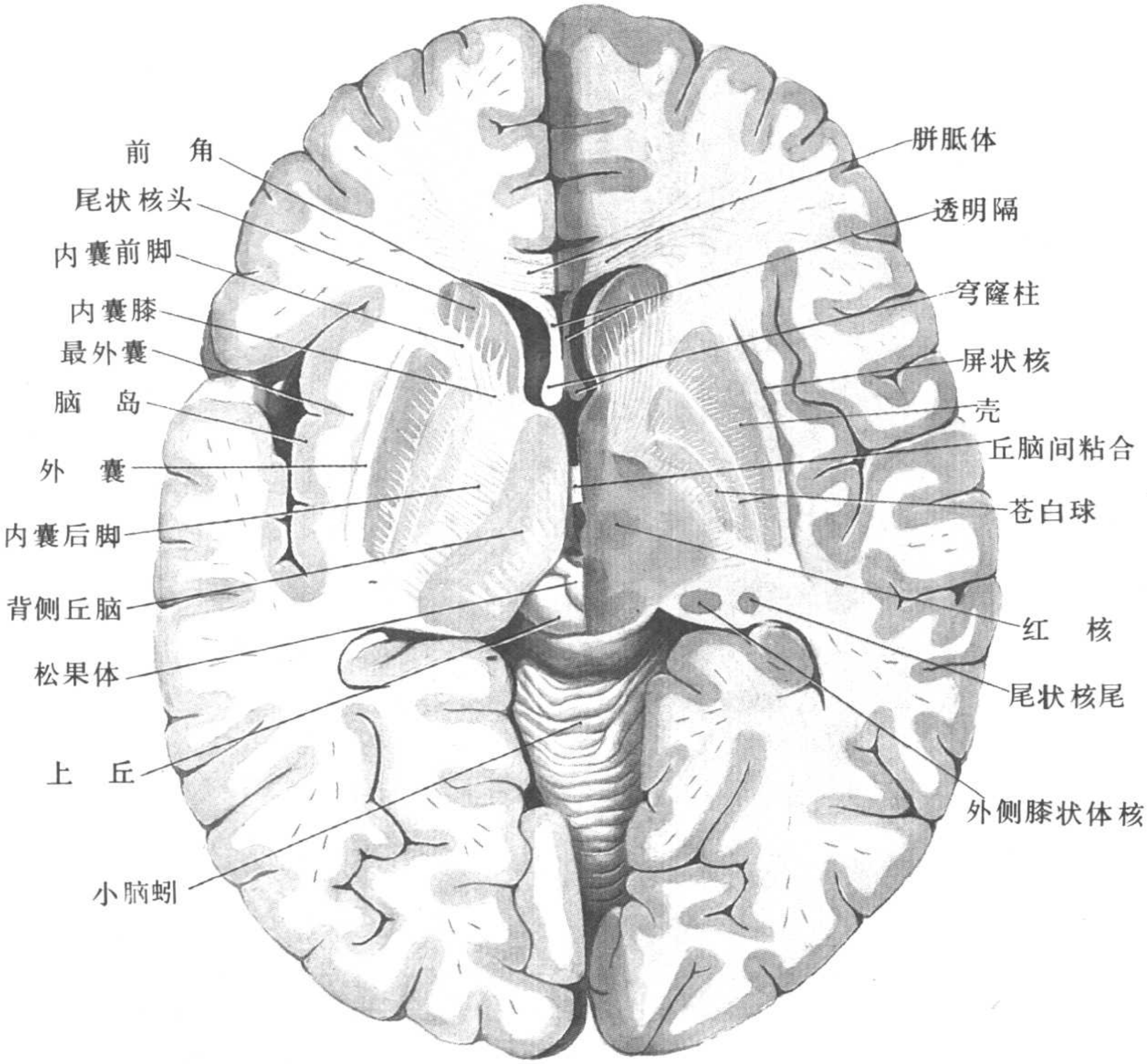
622. 大脑冠状切面 (通过灰结节)



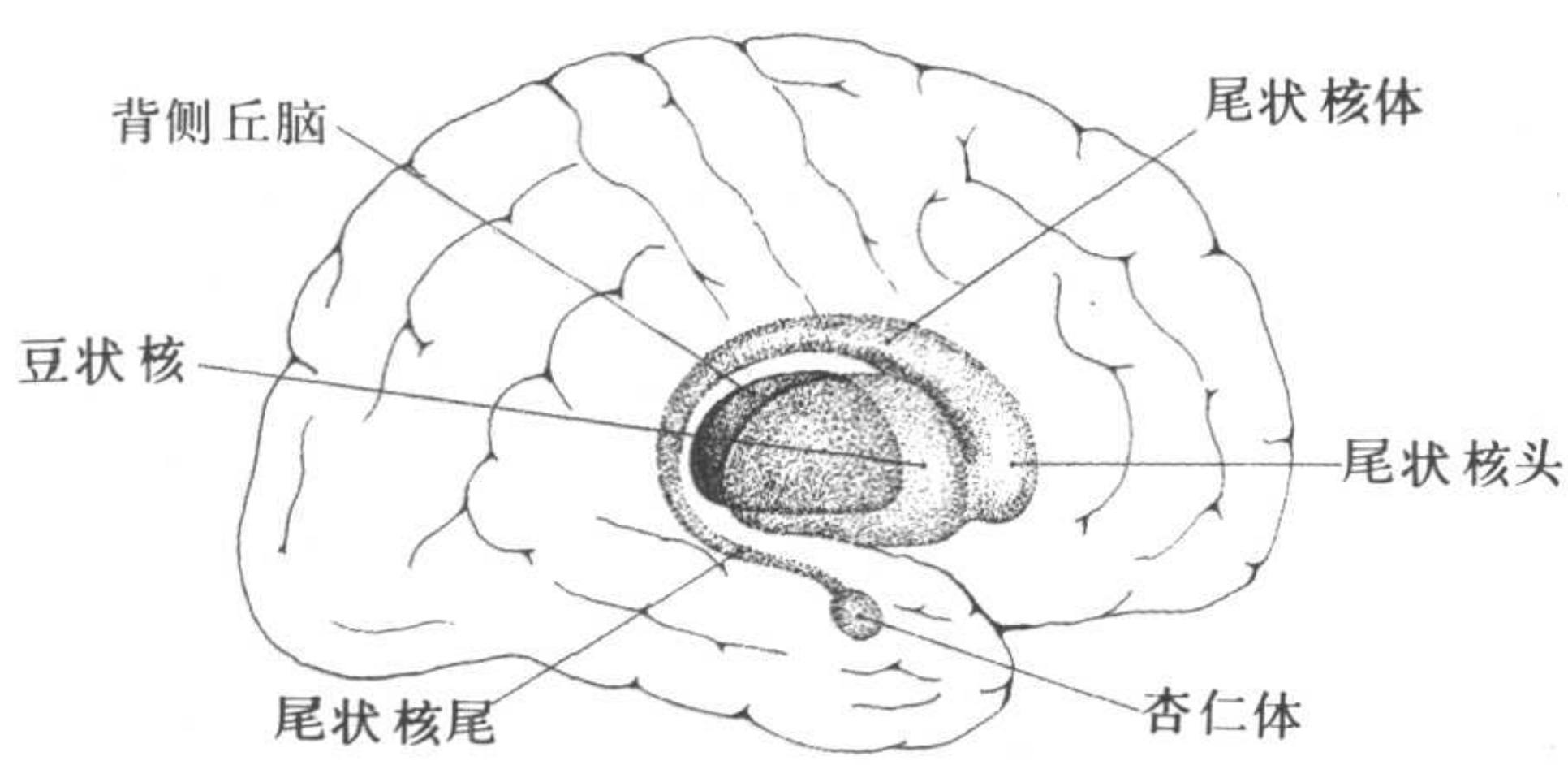
623. 大脑冠状切面（通过底丘脑核）



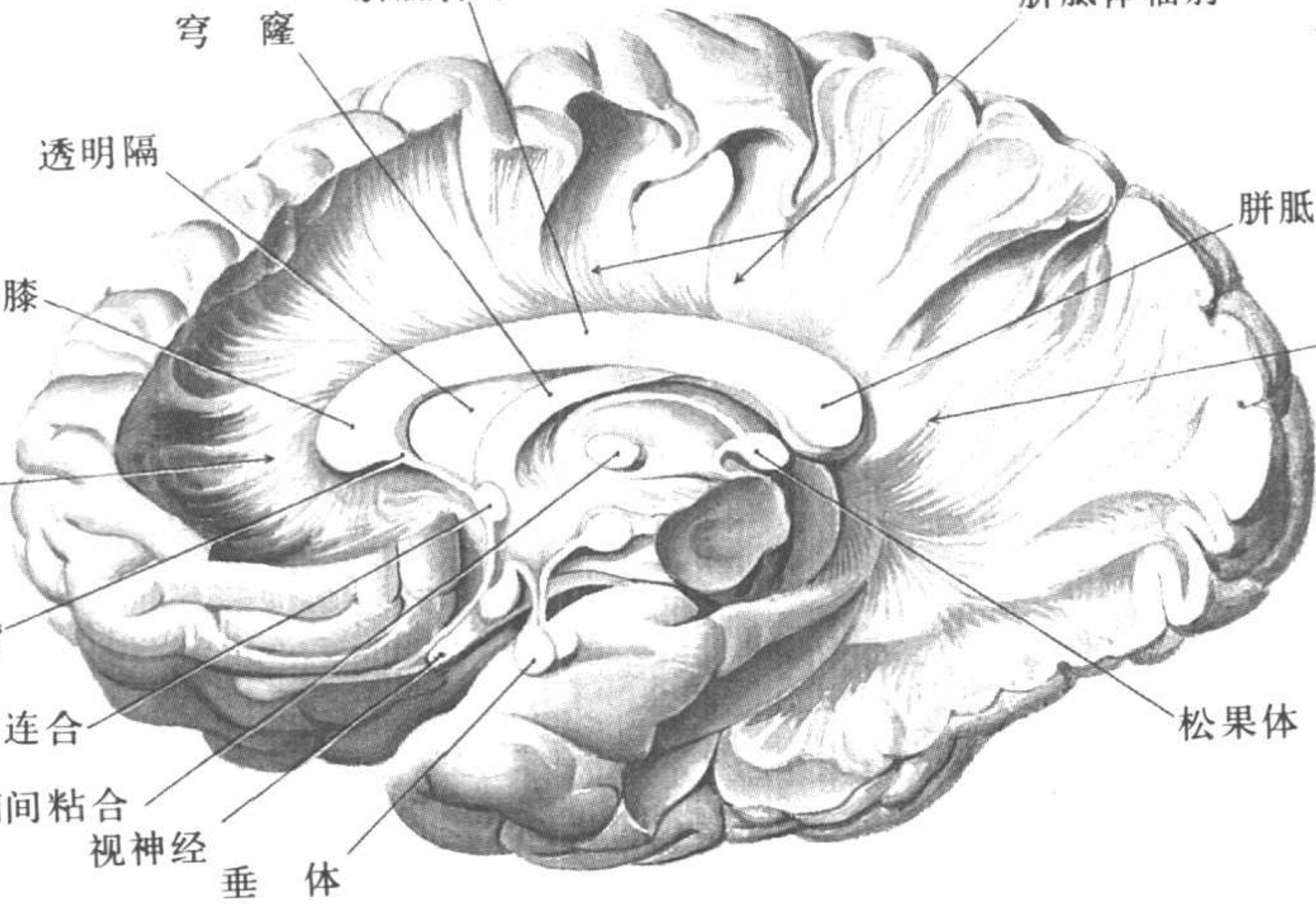
624. 大脑冠状切面 （通过后连合）



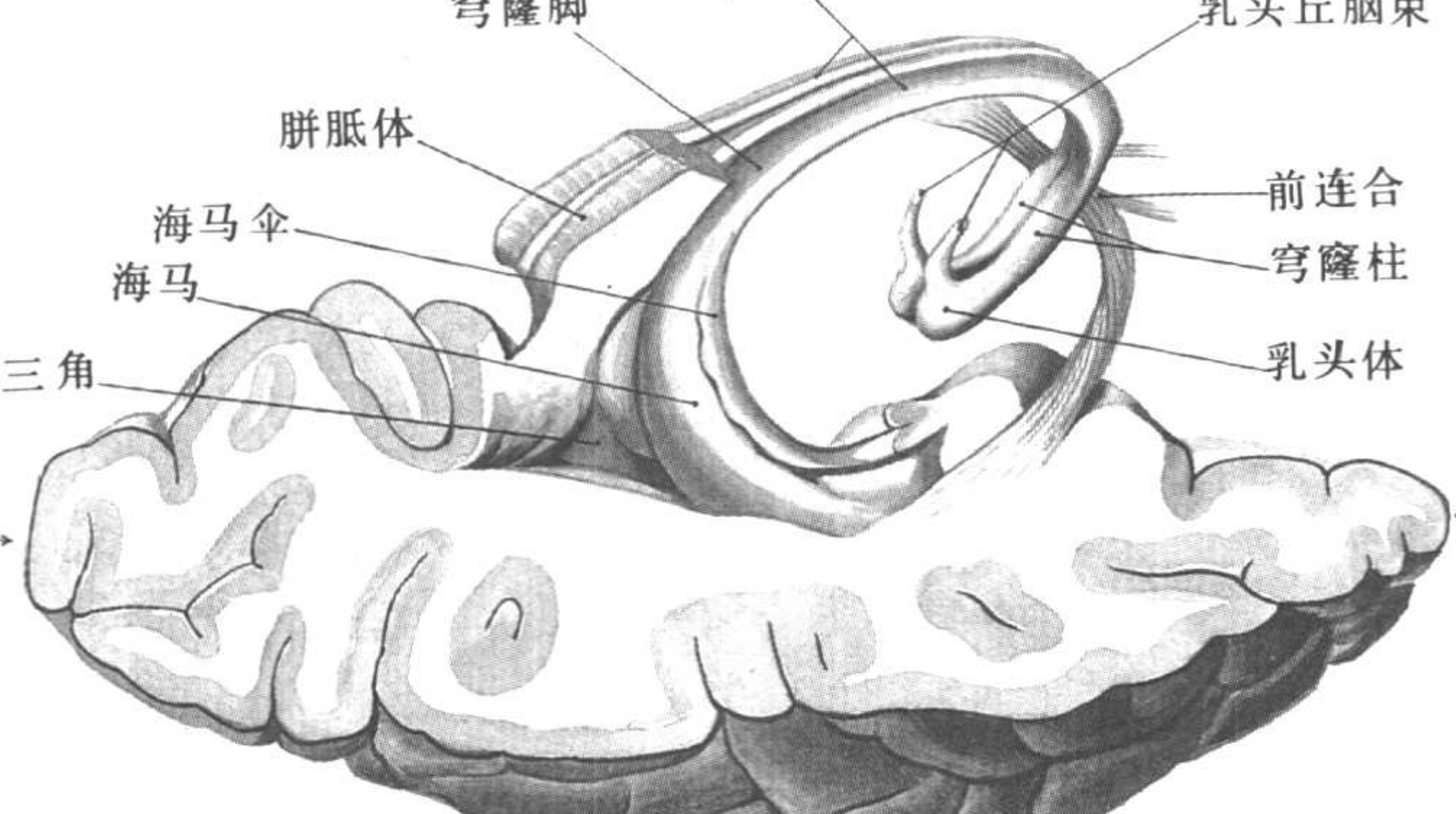
625. **大脑水平切面** 右半通过上下丘之间，左半通过背侧丘脑



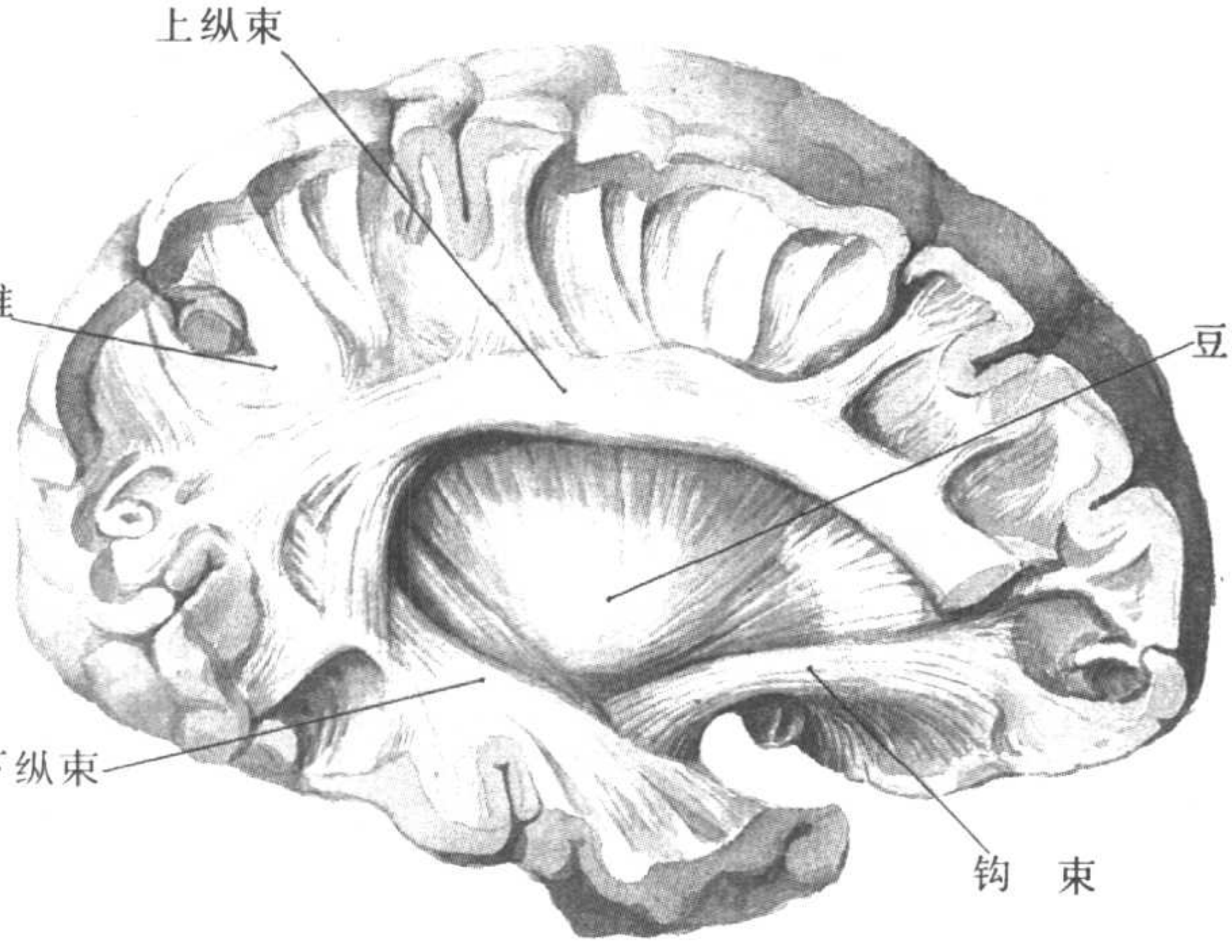
626. **基底核的脑表投影**



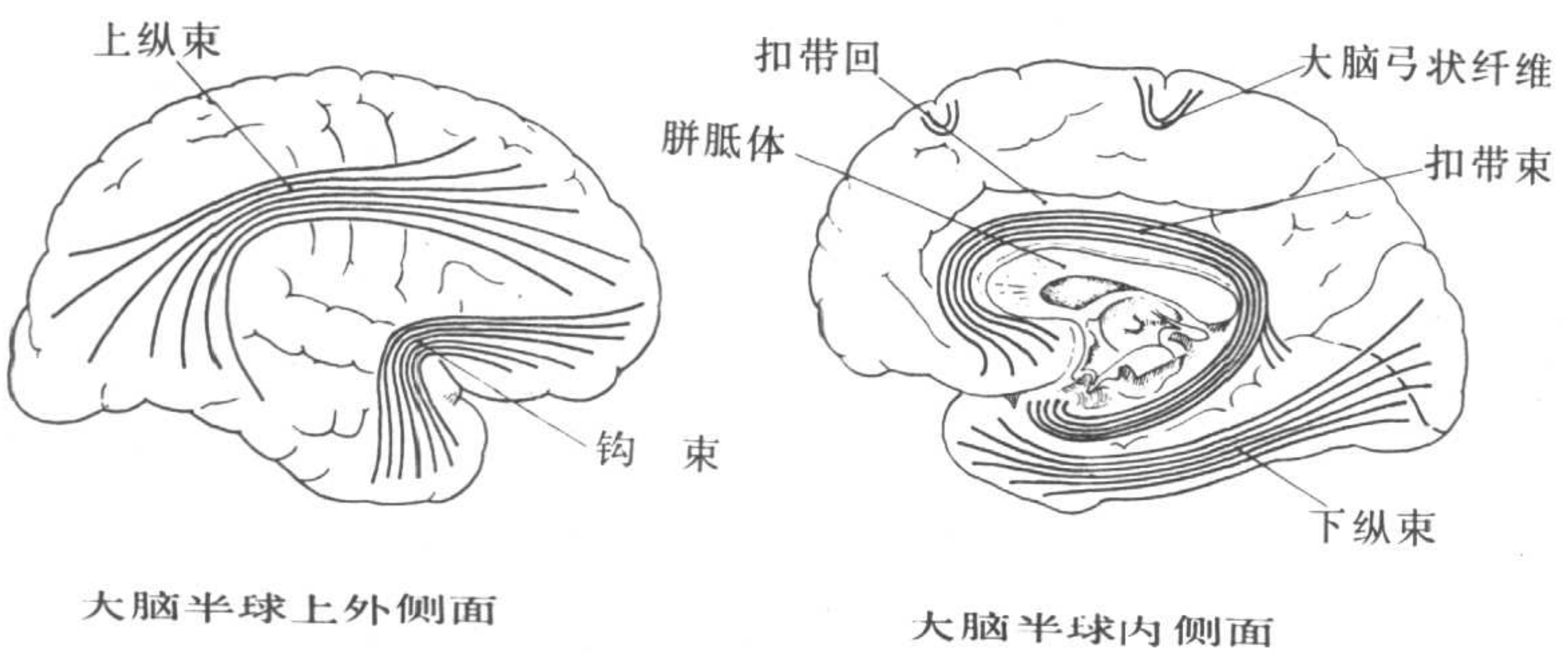
627. 胼胝体



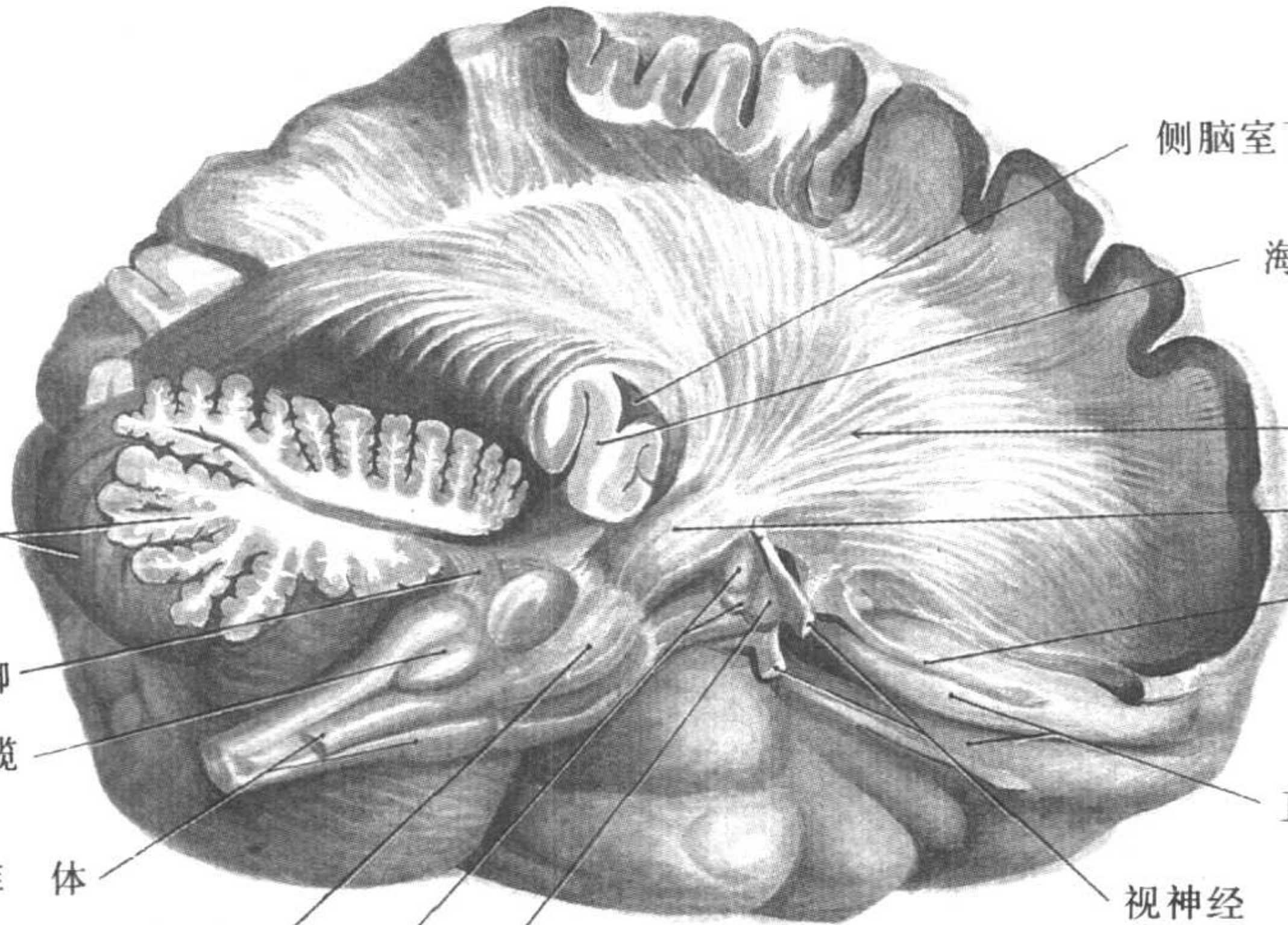
628. 穹窿、海马和前连合



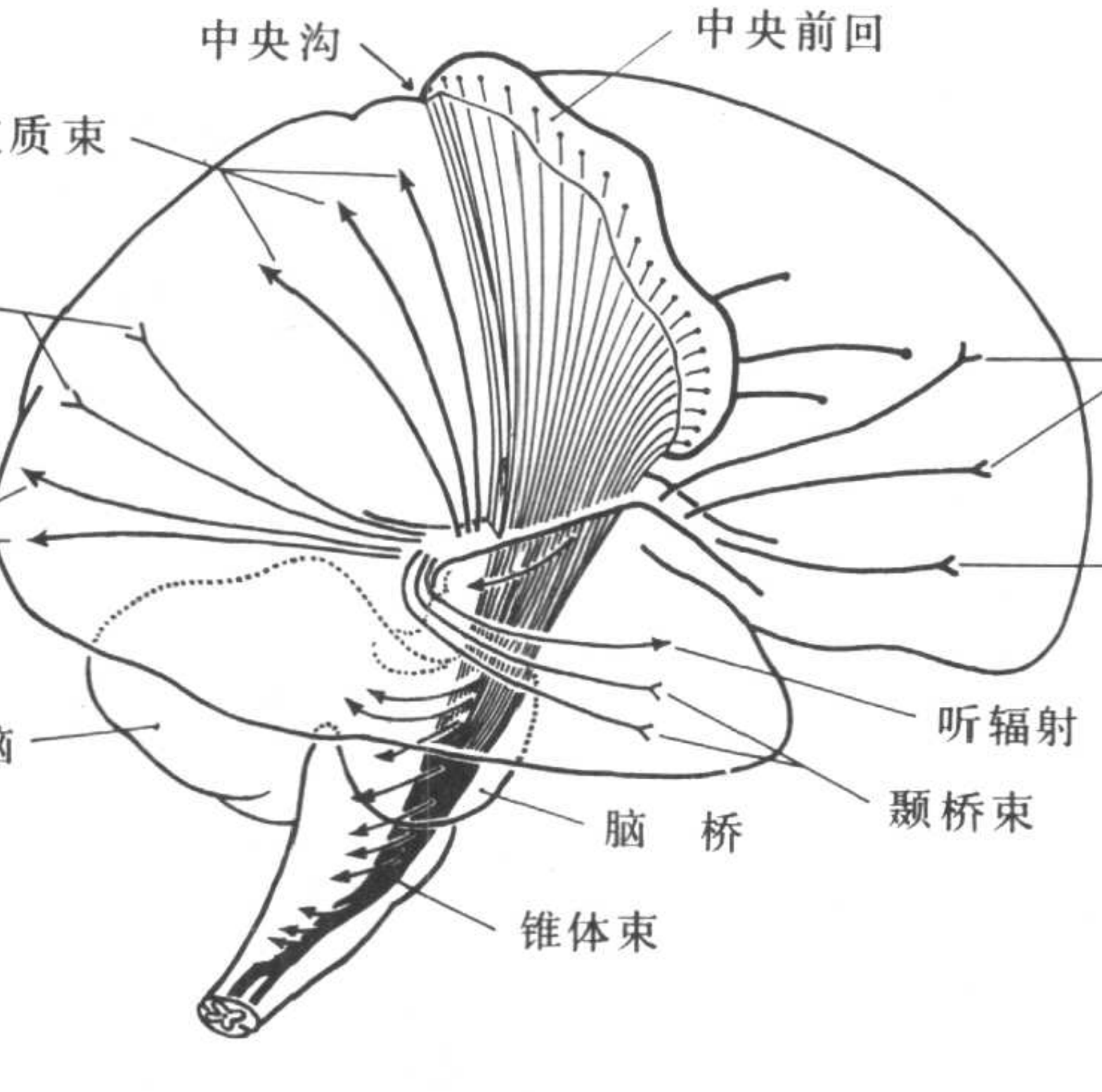
629. 上纵束和钩束



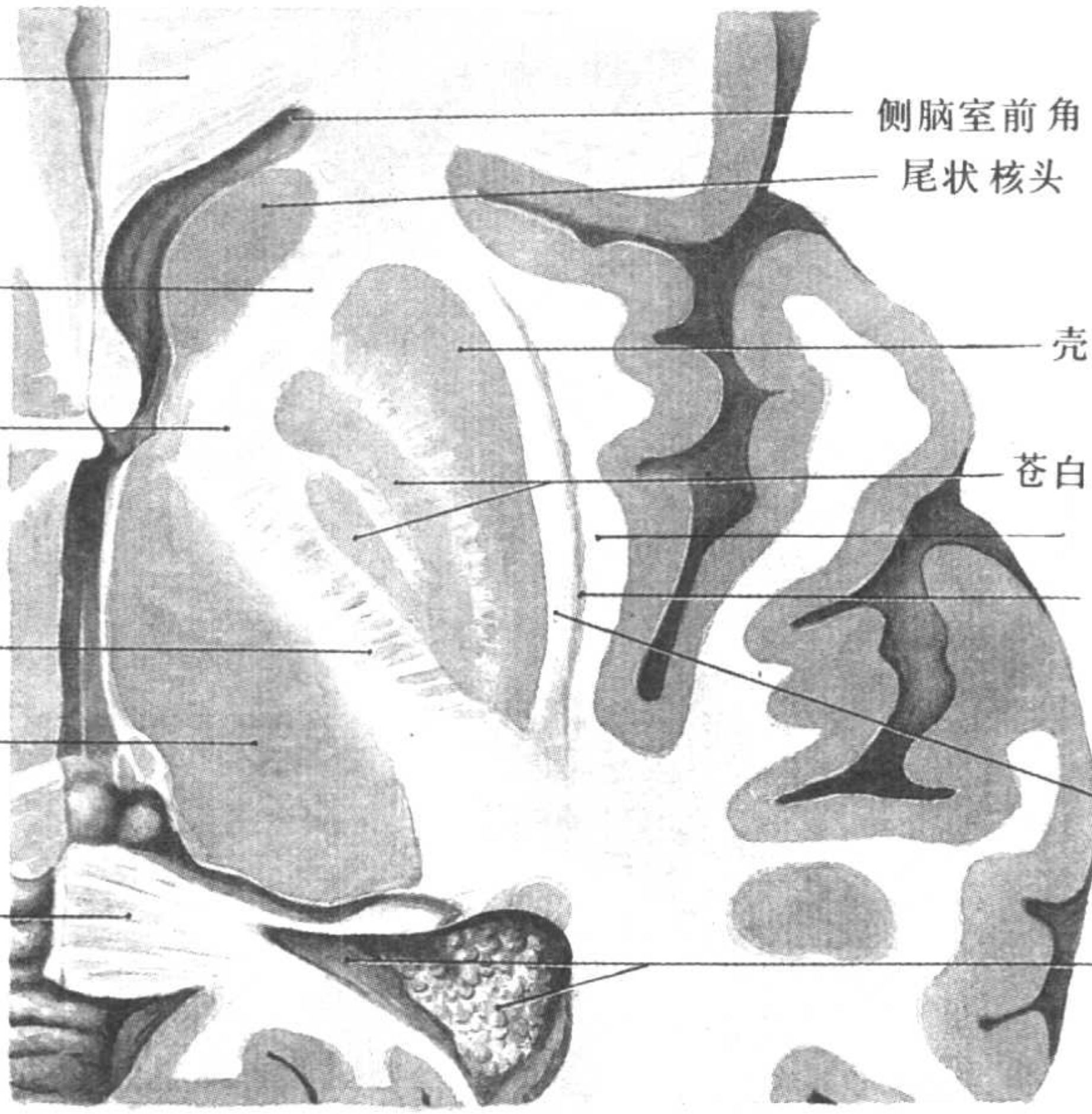
630 大脑半球固有连合纤维



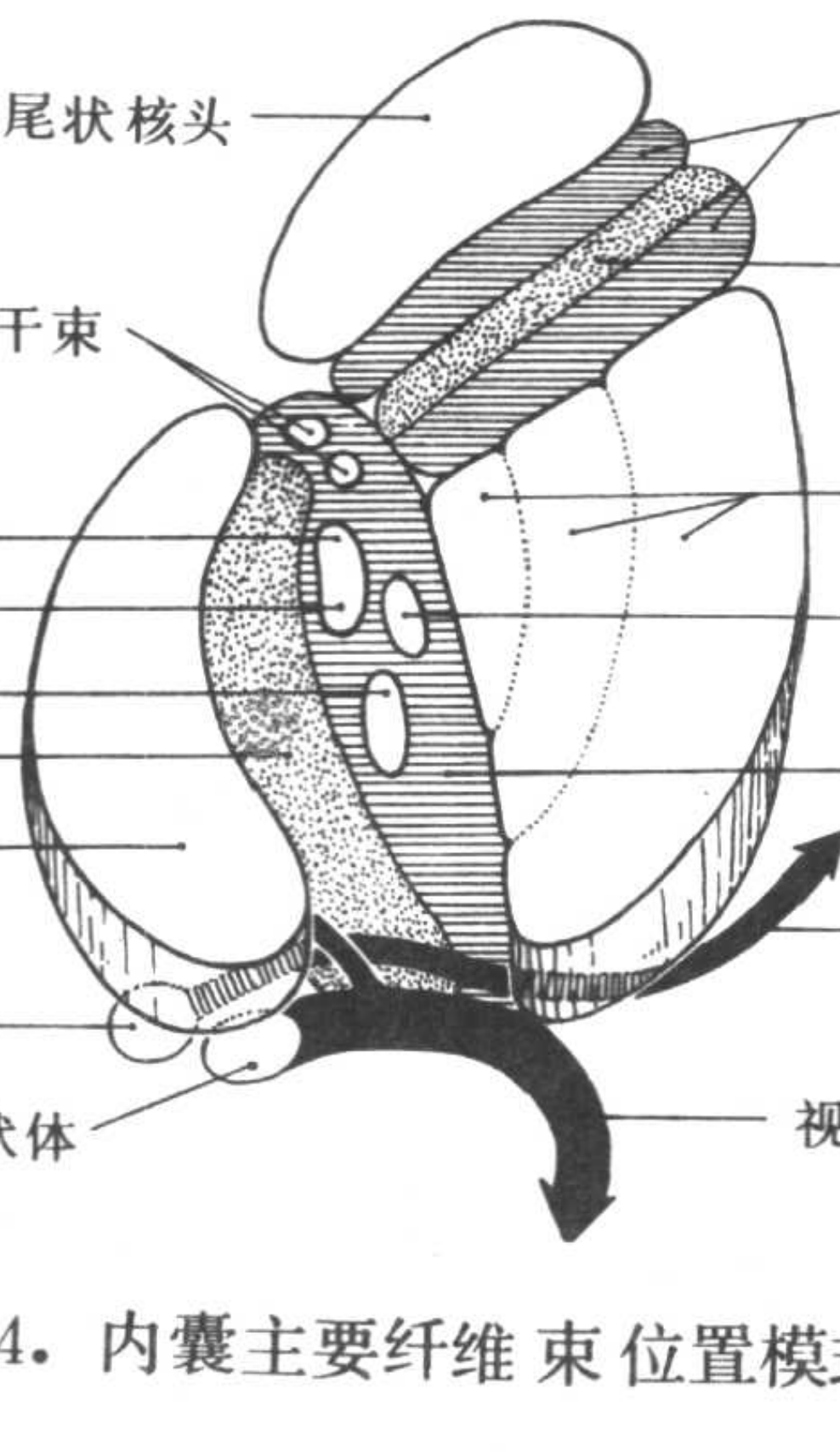
631. 大脑投射纤维



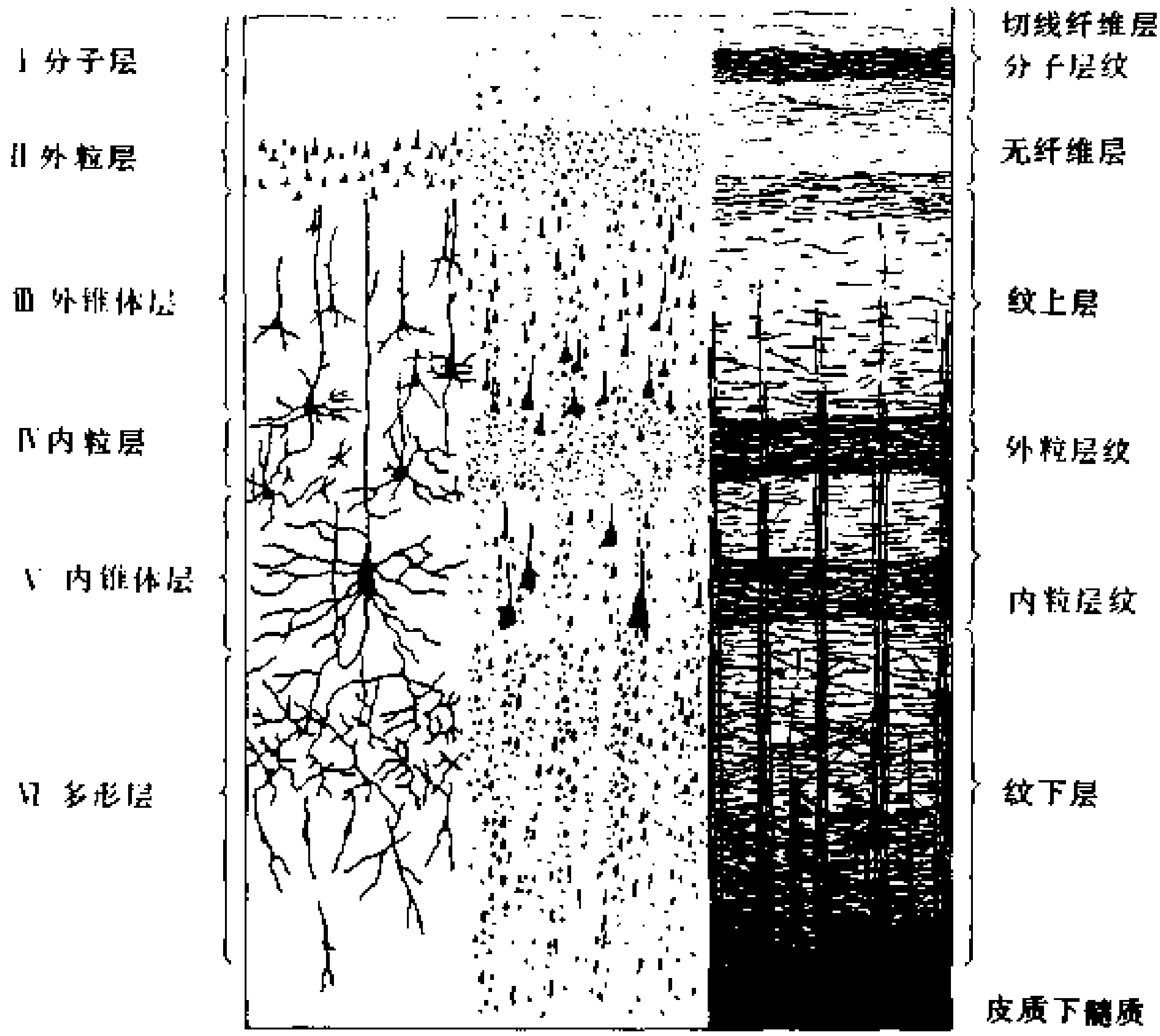
632. 大脑投射纤维模式图



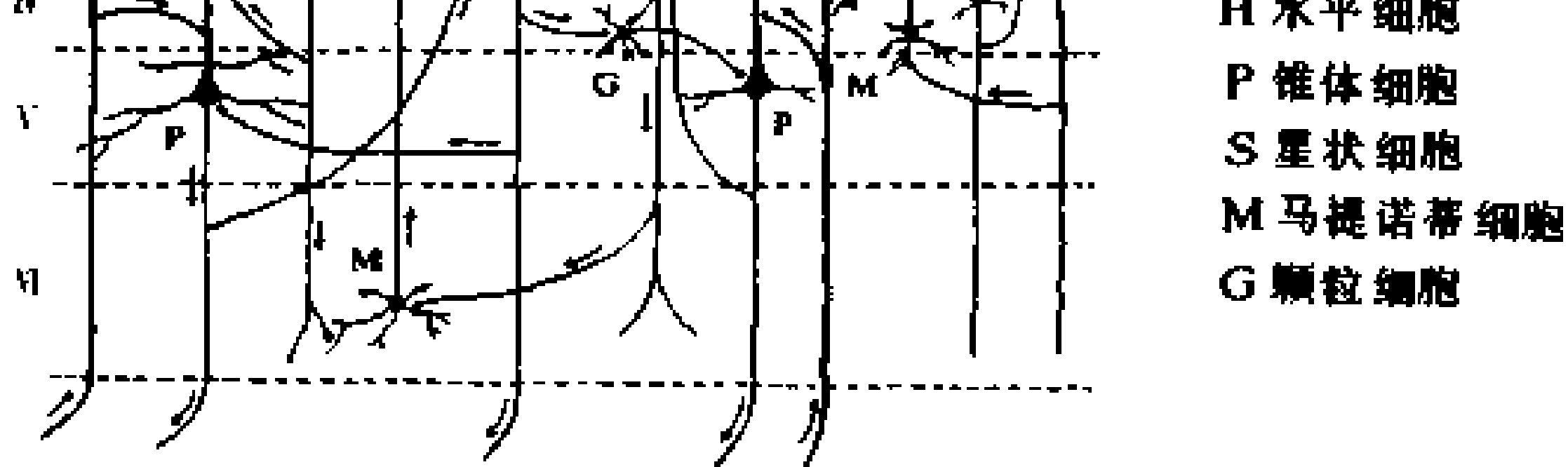
633. 内　　囊



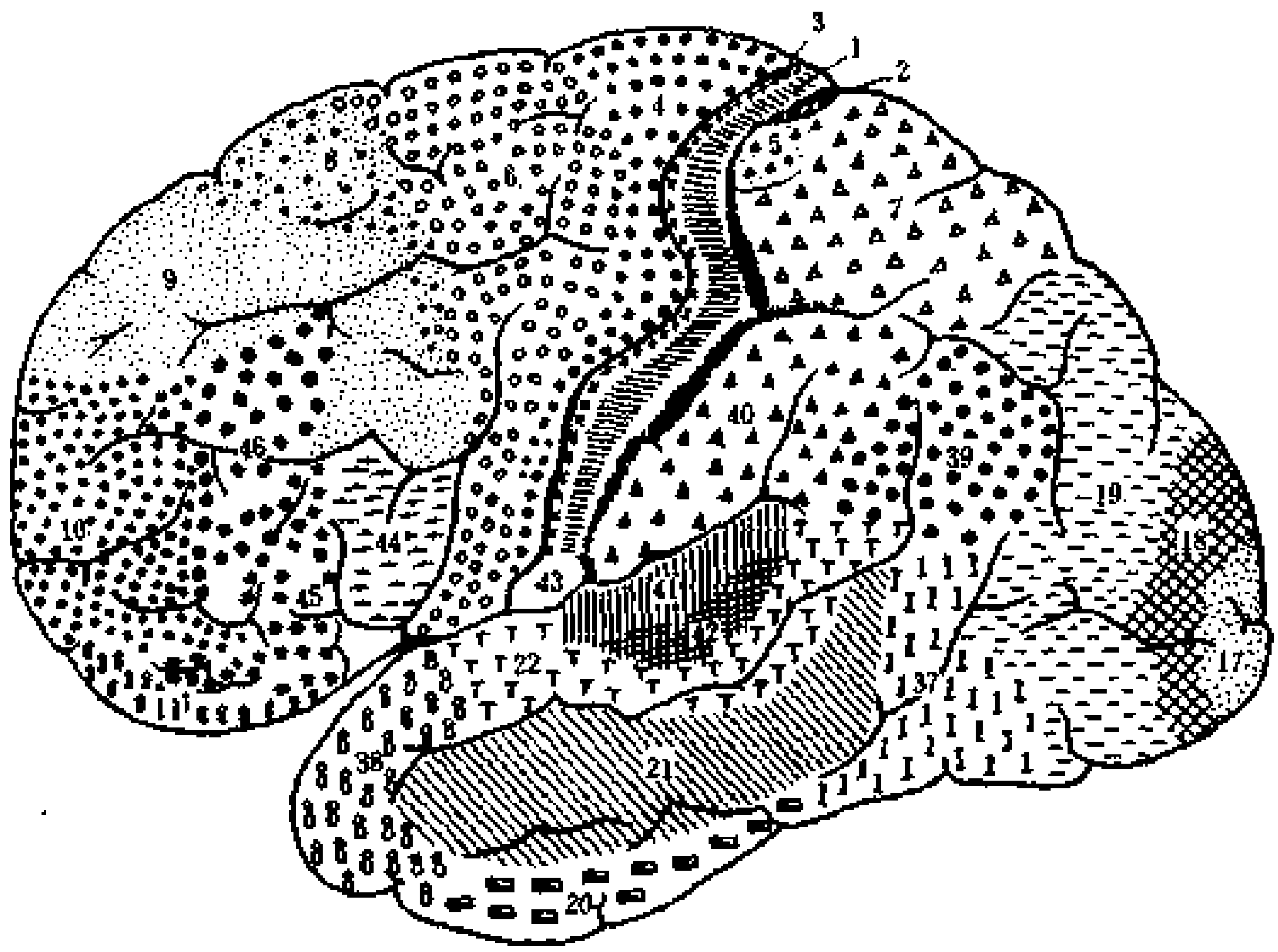
634. 内囊主要纤维束位置模式图



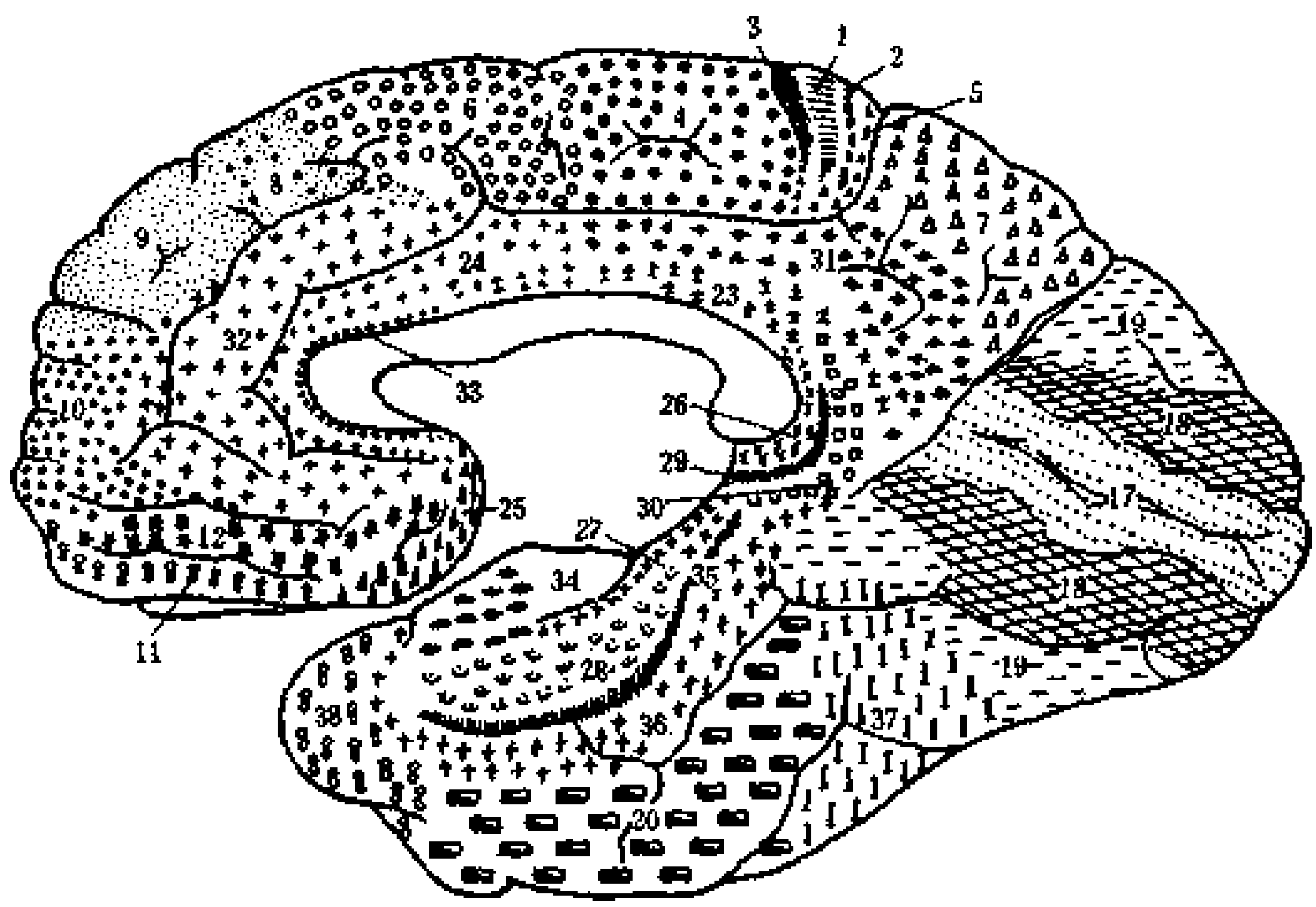
635. 大脑皮质构筑



636. 大脑皮质神经元间联系

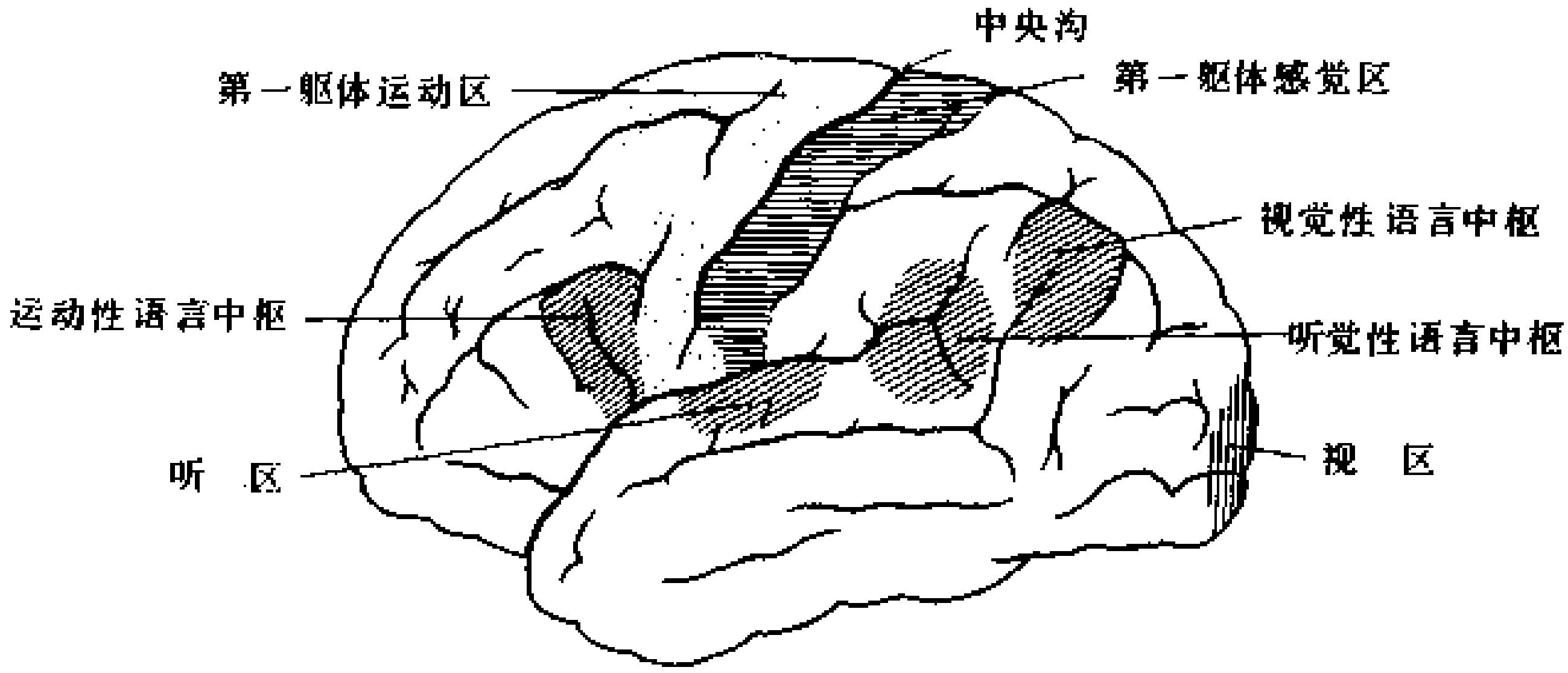


外侧面

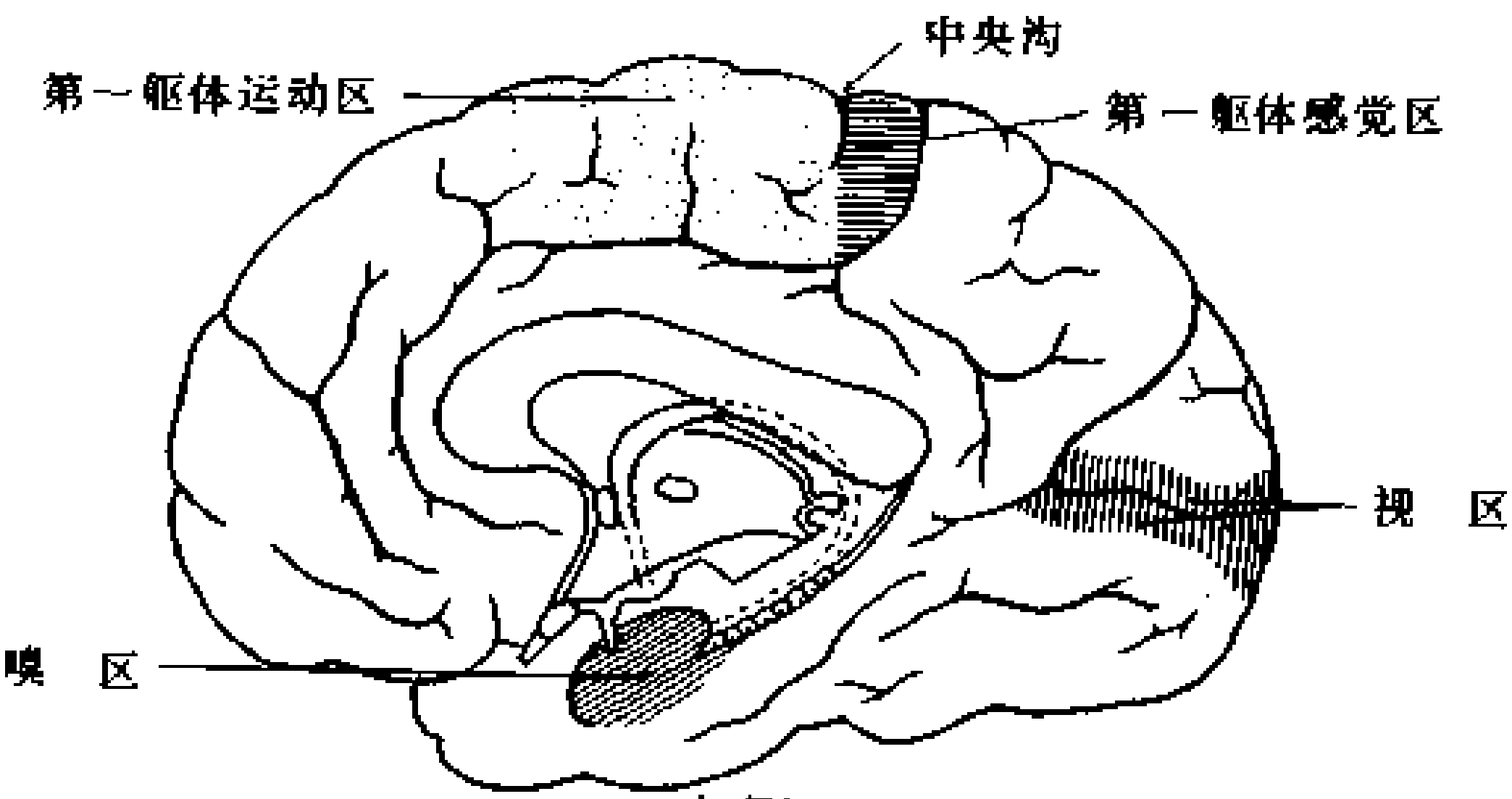


内侧面

637. 大脑皮质的分区

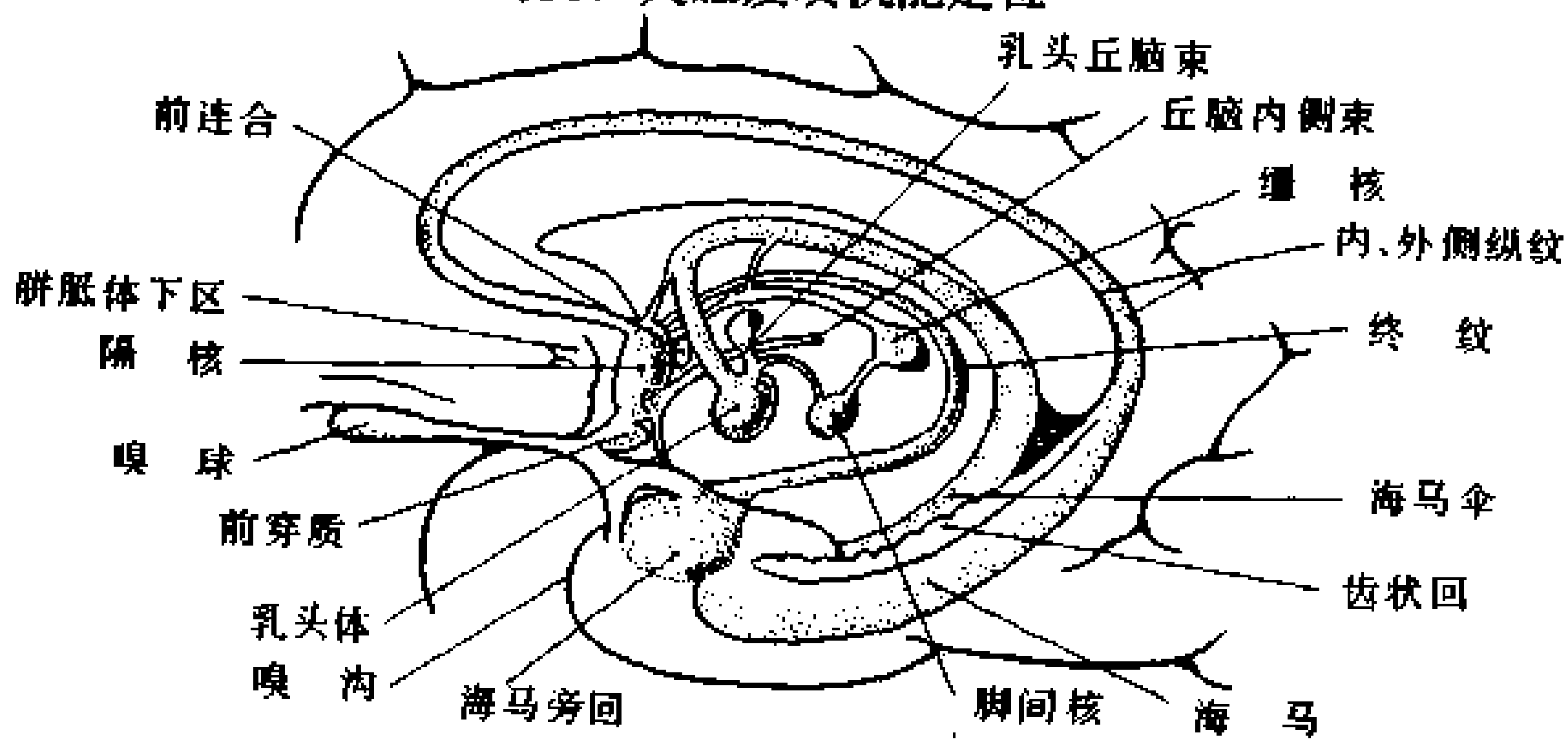


外侧面

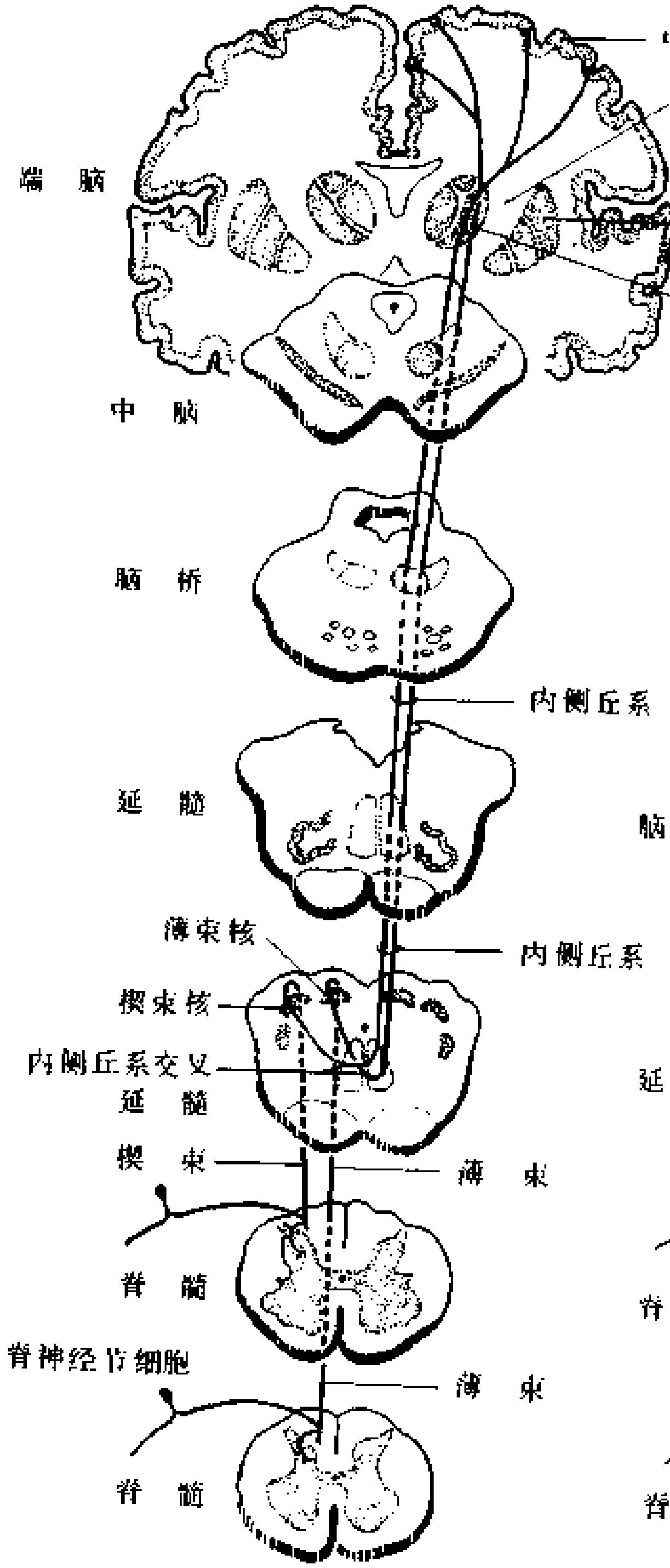


内侧面

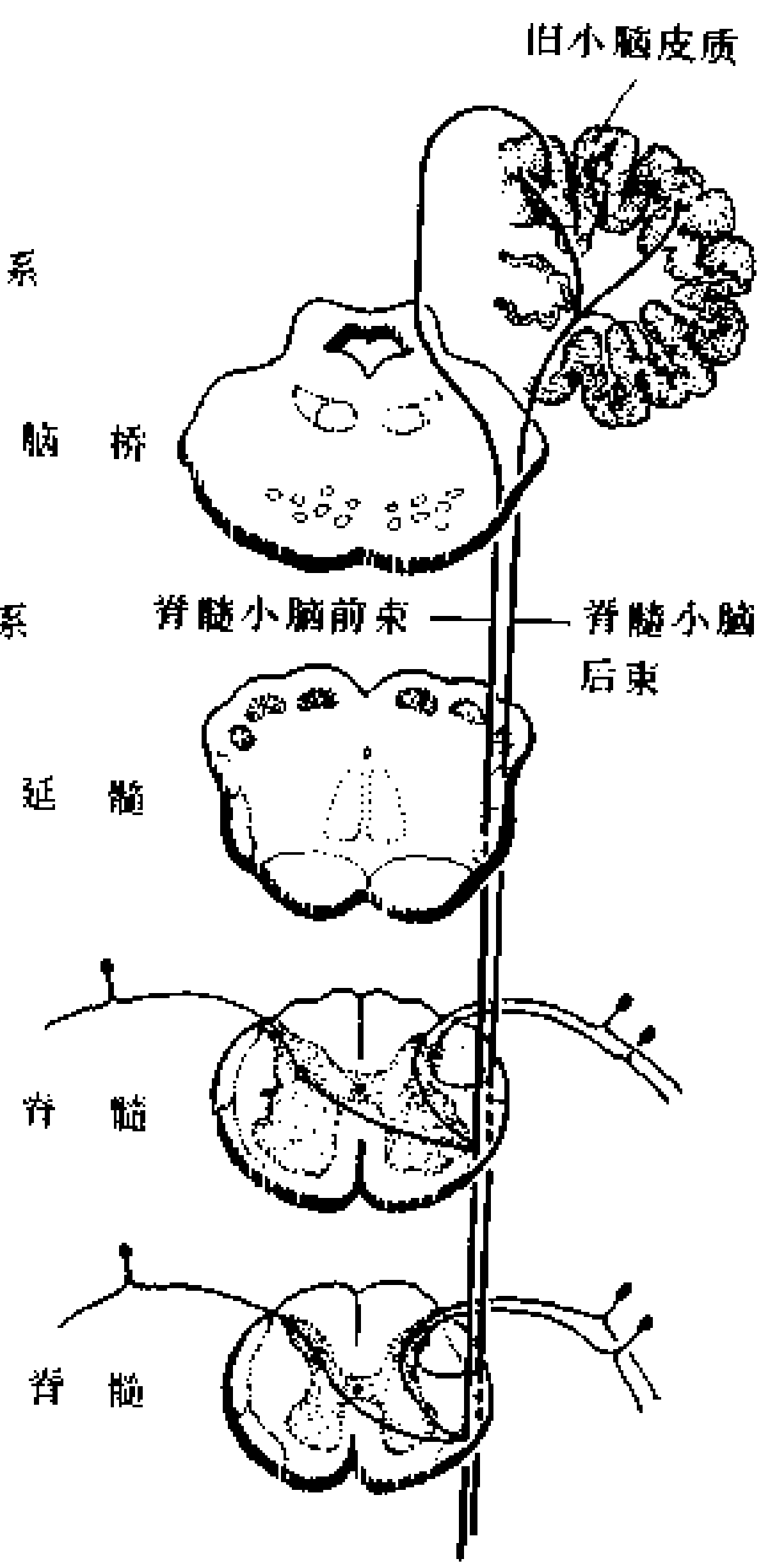
638. 大脑皮质机能定位



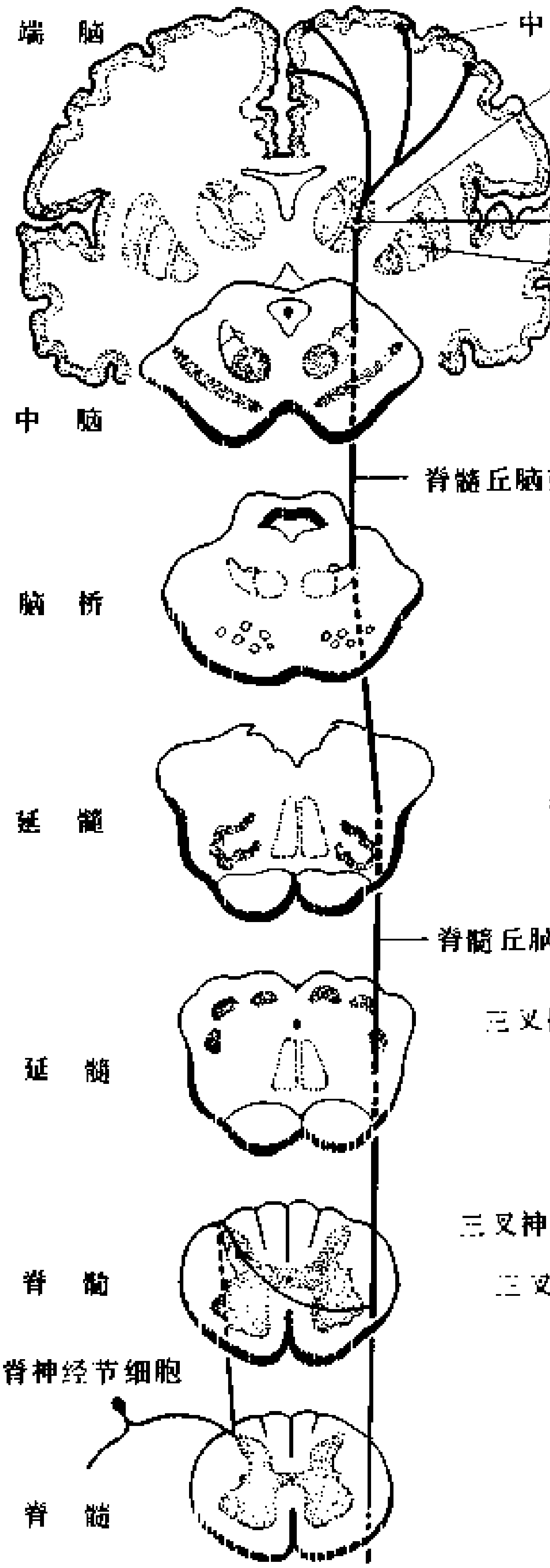
639. 边缘系统



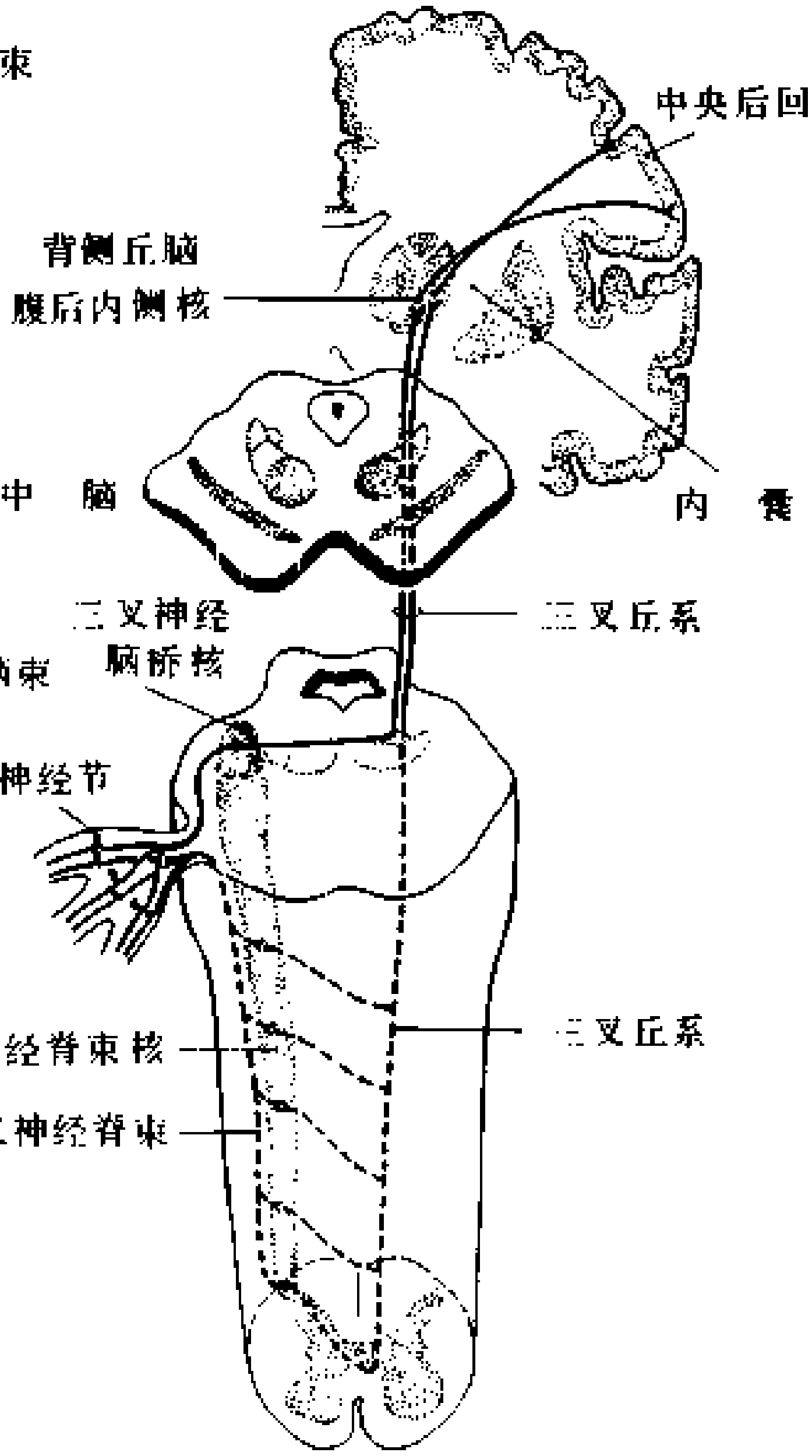
640. 本体感觉和精细触觉传导通路



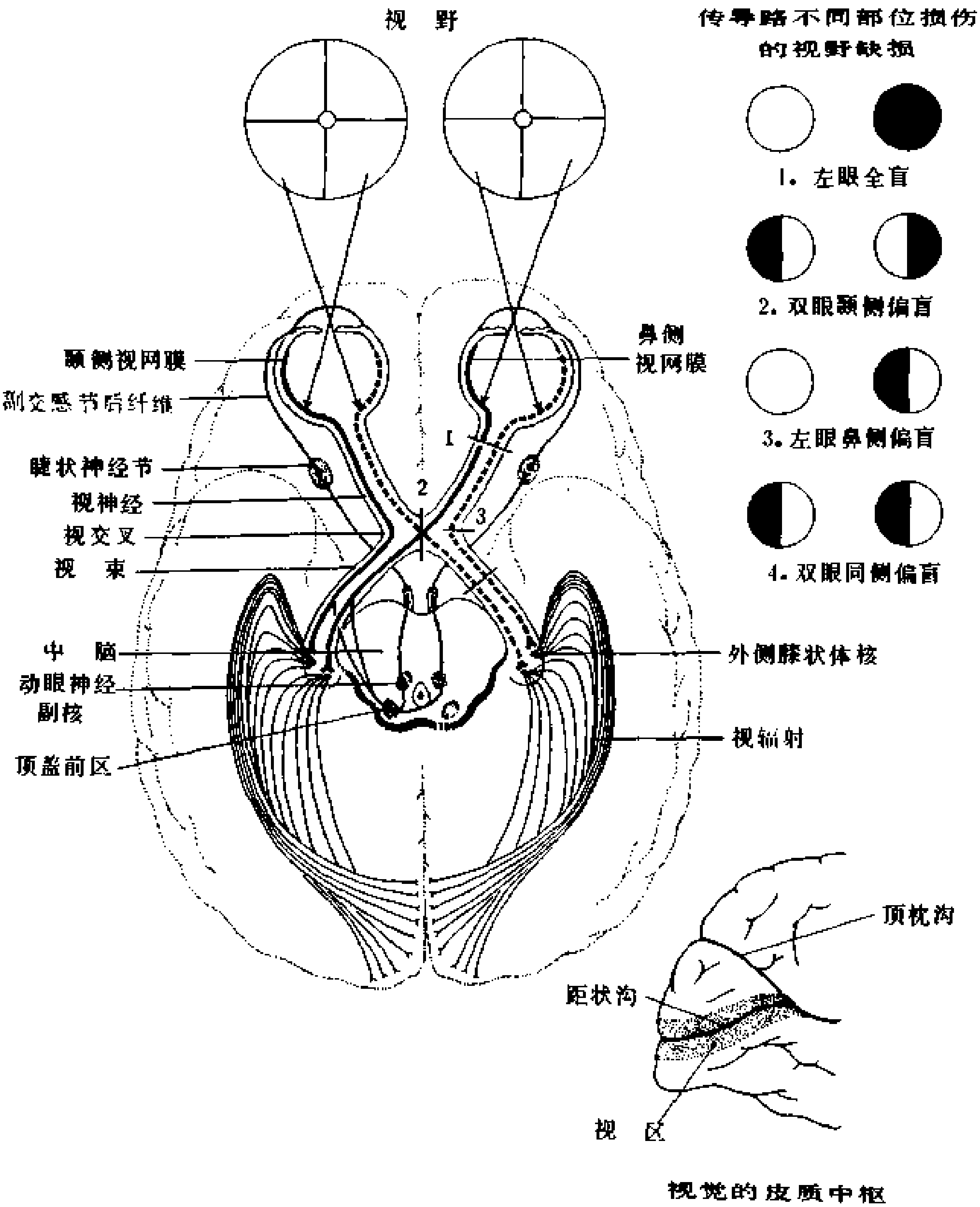
641. 传向小脑的本体感觉传导通路



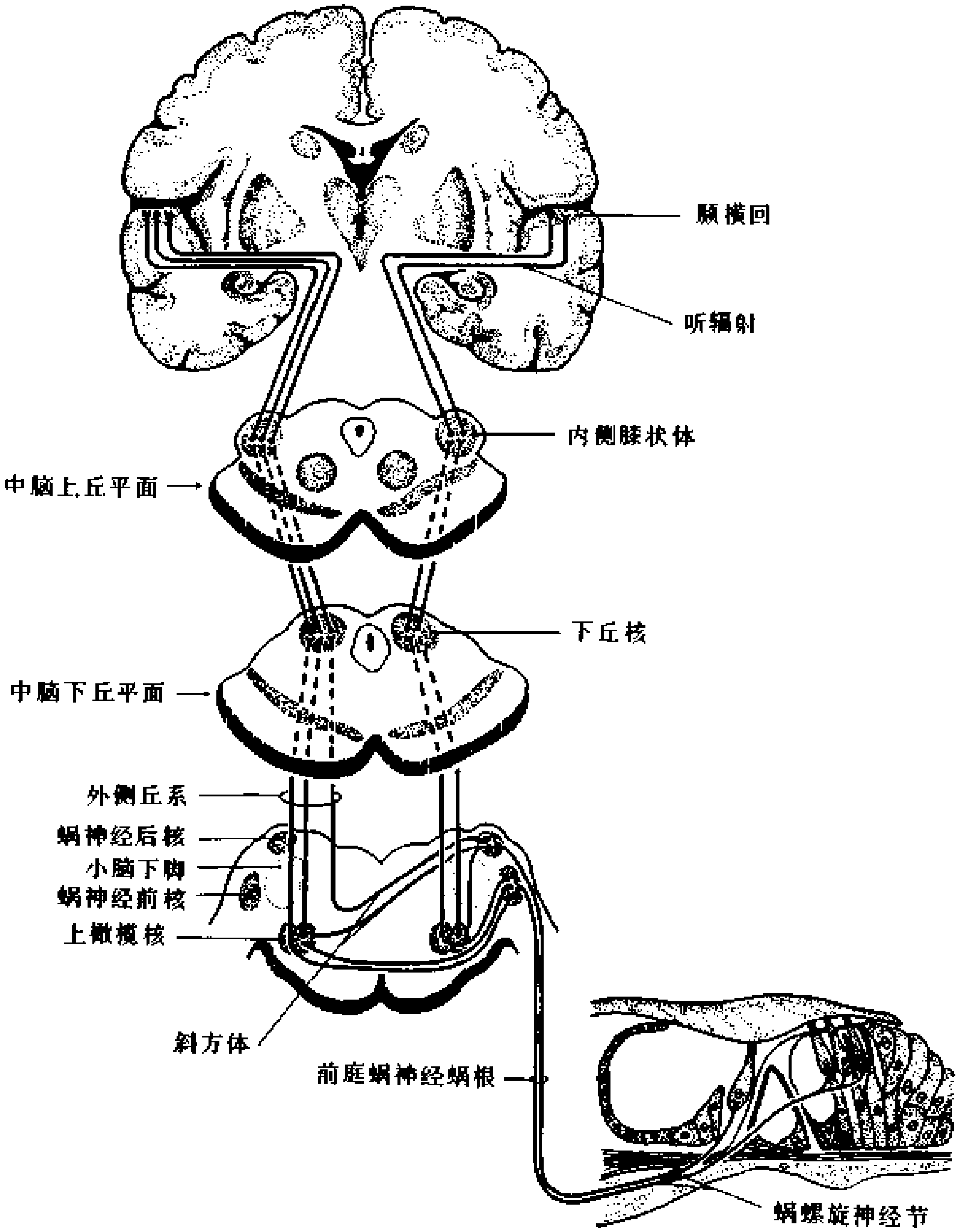
642. 躯干和四肢痛、温度、触觉传导通路



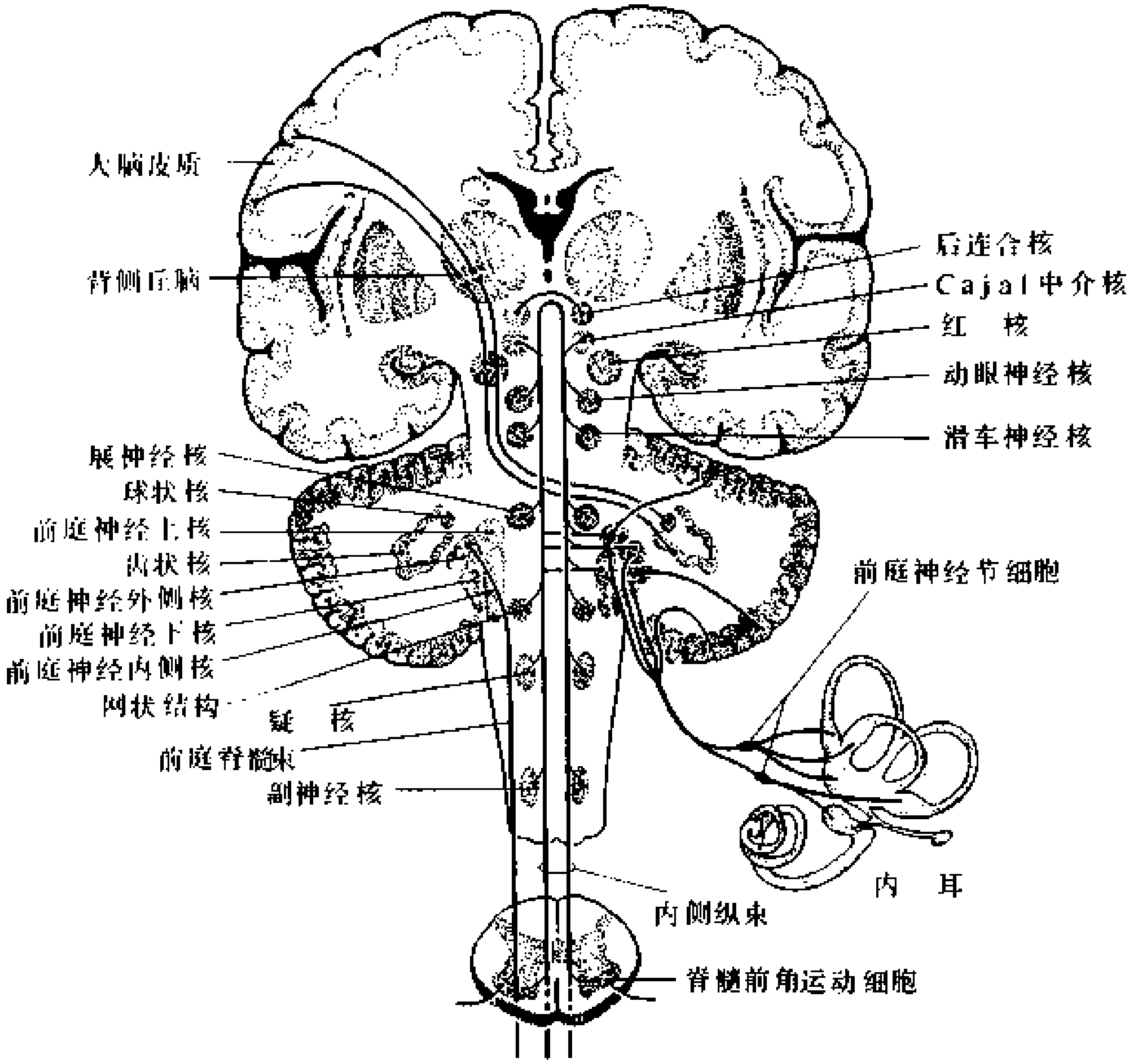
643. 头面部痛、温度、触觉传导通路


视 野
传导路不同部位损伤
的视野缺损
1. 左眼全盲
2. 双眼颞侧偏盲
3. 左眼鼻侧偏盲
4. 双眼同侧偏盲
颞侧视网膜
副交感节后纤维
睫状神经节
视神经
视交叉
视 束
中 脑
动眼神经
副核
顶盖前区
鼻侧
视网膜
1
2
3
外侧膝状体核
视辐射
顶枕沟
距状沟
视 区
视觉的皮质中枢

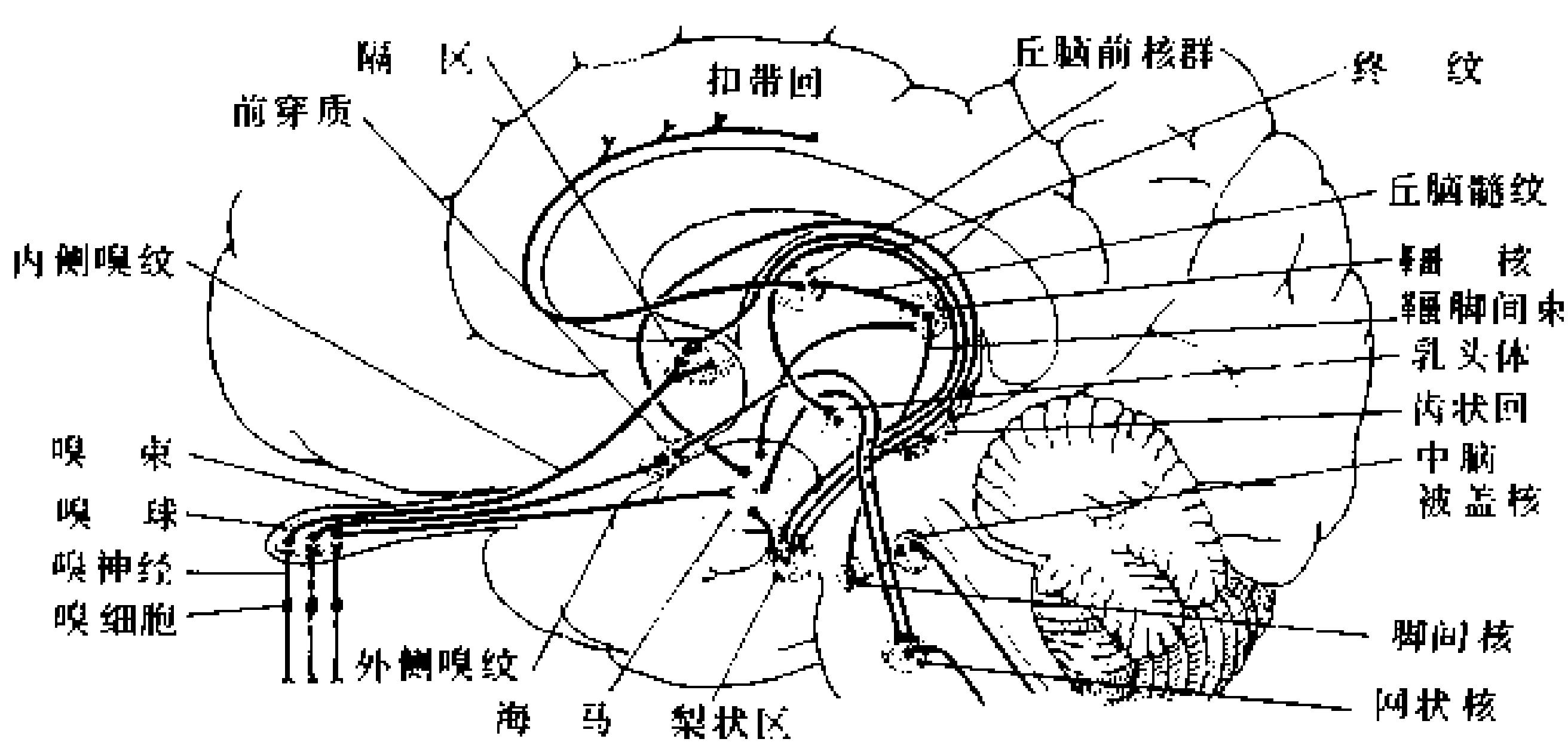
644. 视觉传导通路


颞横回
听辐射
内侧膝状体
中脑上丘平面
下丘核
中脑下丘平面
外侧丘系
蜗神经后核
小脑下脚
蜗神经前核
上橄榄核
斜方体
前庭蜗神经蜗根
蜗螺旋神经节
内耳螺旋器

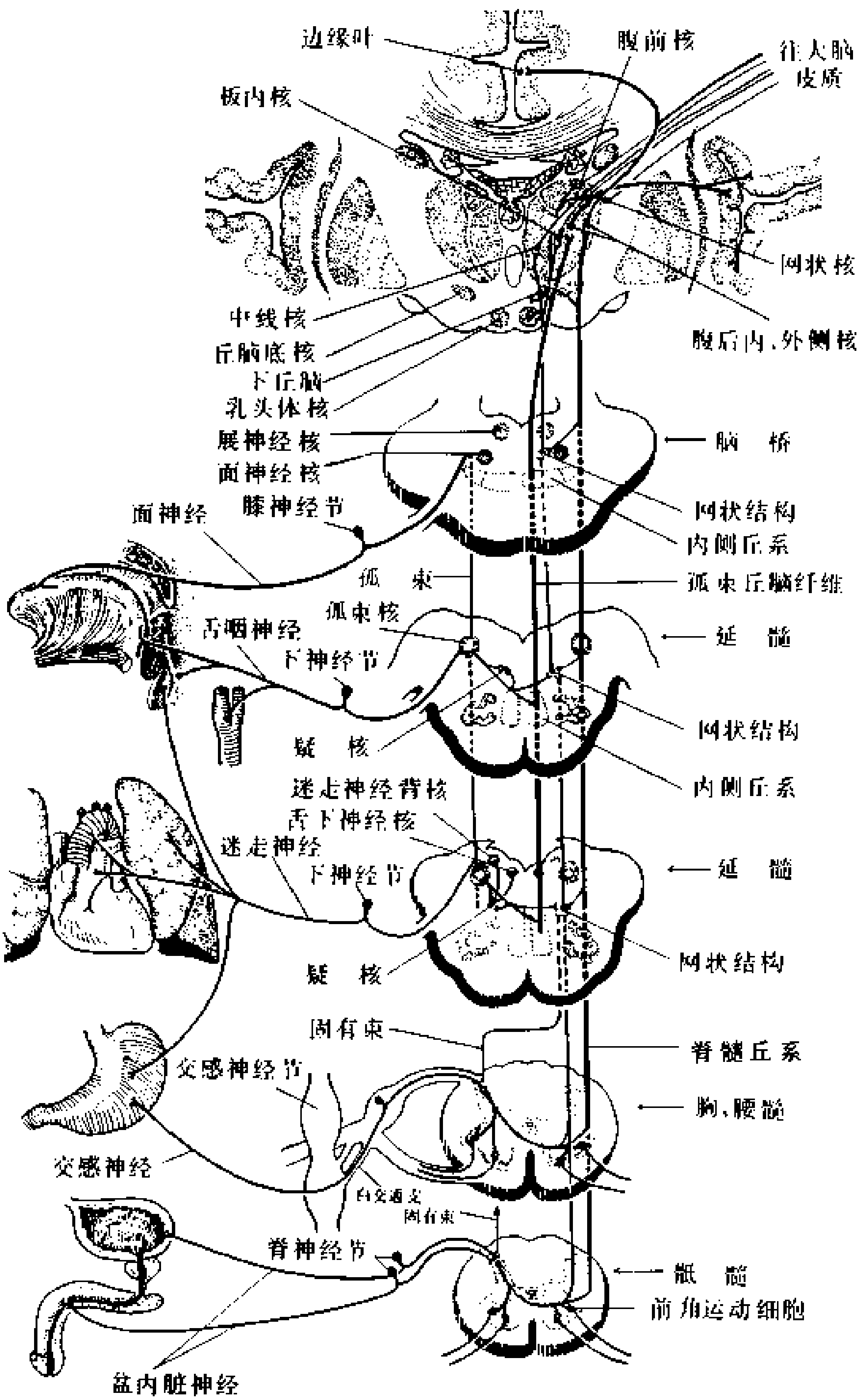
645. 听觉传导通路



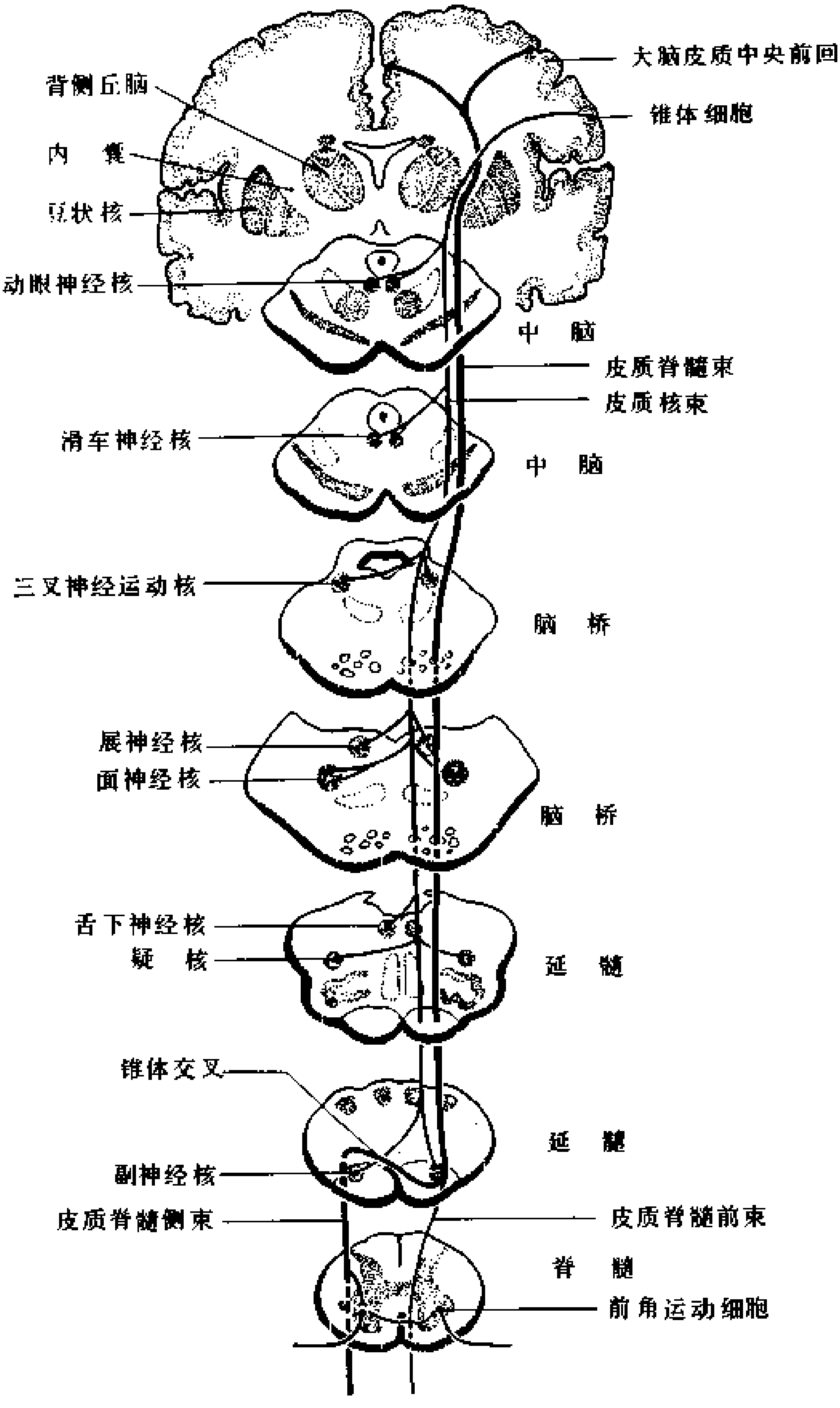
646．平衡觉传导通路



647．嗅觉传导通路

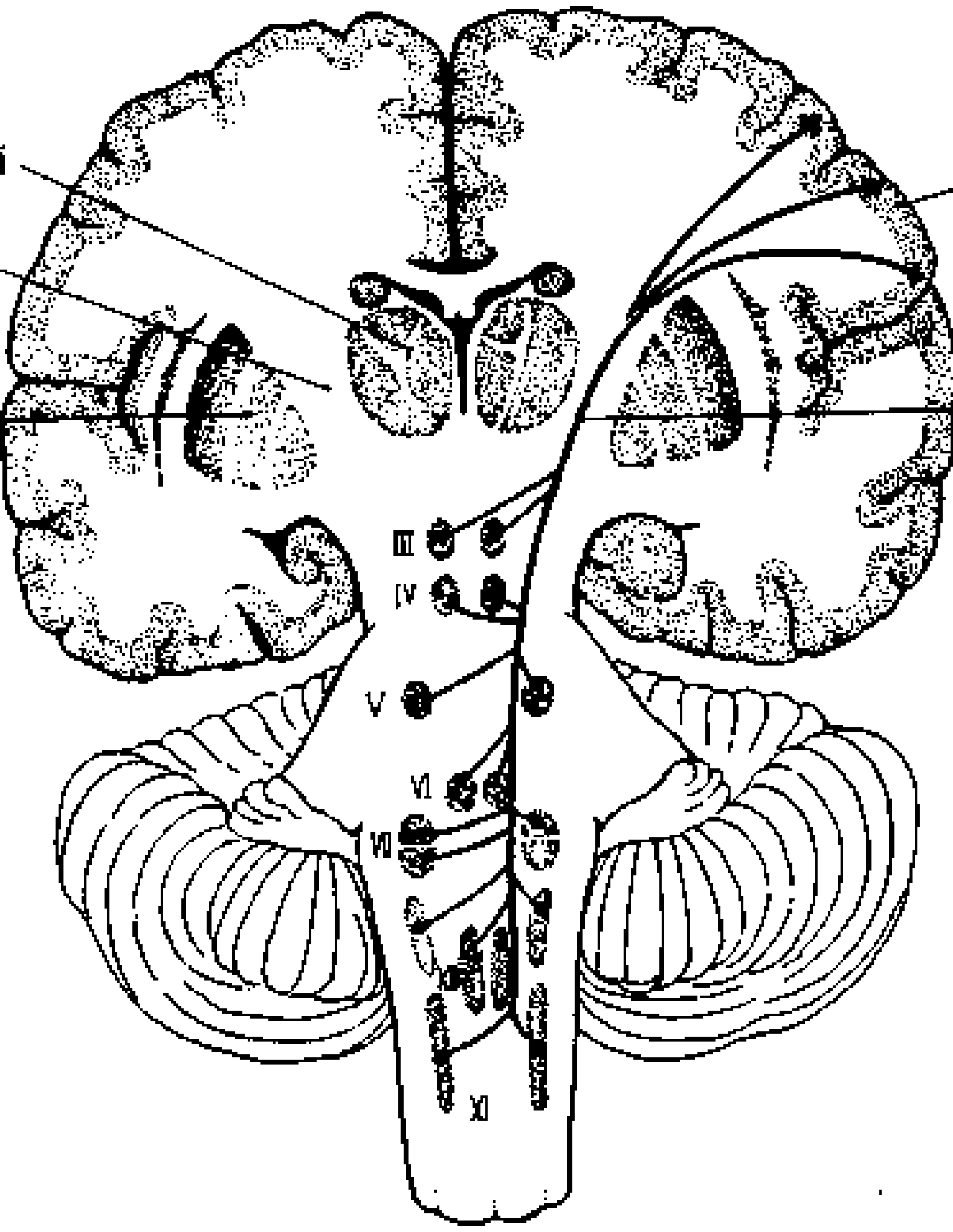


648. 内脏感觉传导通路

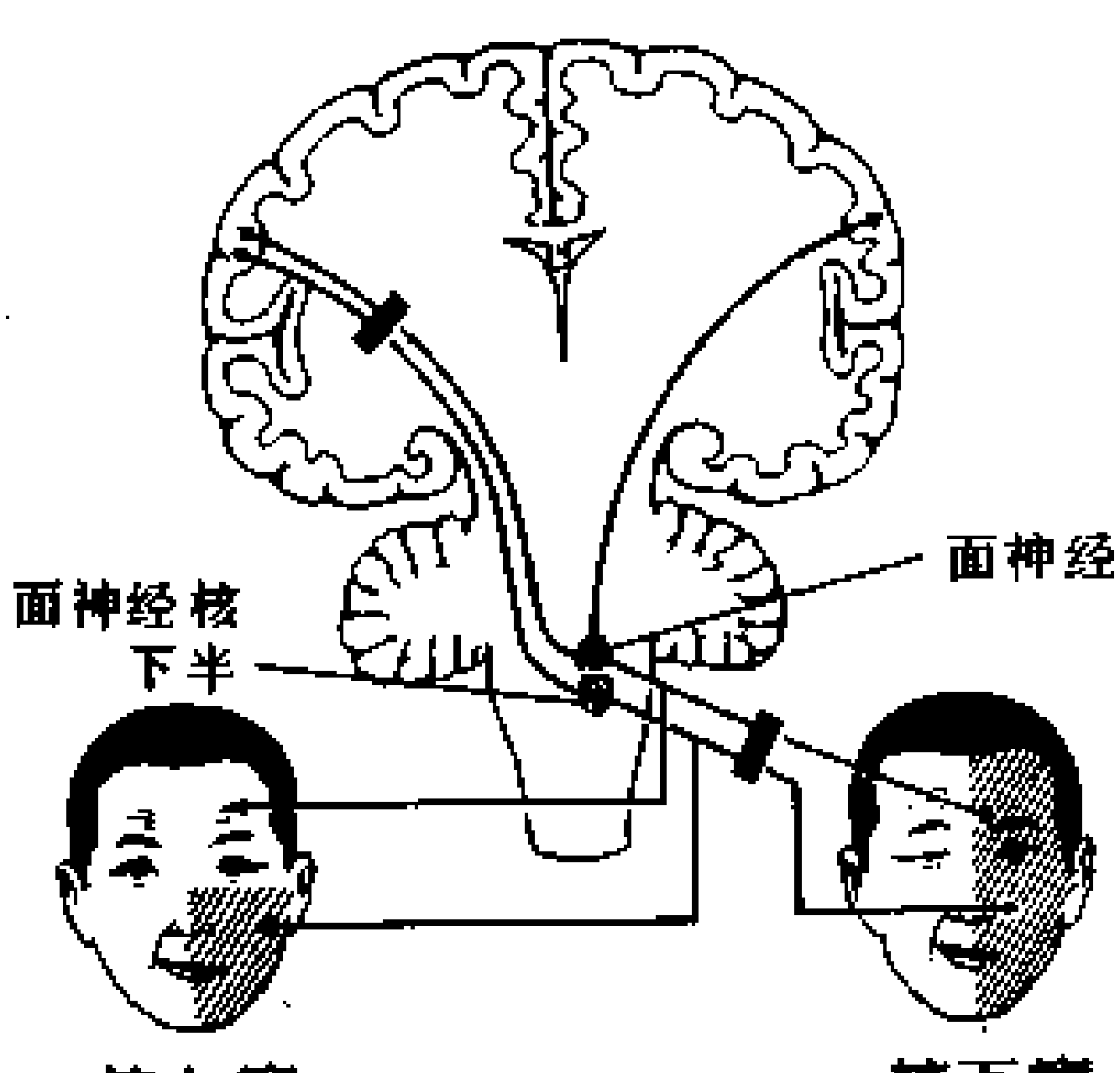


大脑皮质中央前回
背侧丘脑
锥体细胞
内　囊
豆状核
动眼神经核
中　脑
皮质脊髓束
皮质核束
滑车神经核
中　脑
三叉神经运动核
脑　桥
展神经核
面神经核
脑　桥
舌下神经核
疑　核
延　髓
锥体交叉
延　髓
副神经核
皮质脊髓侧束
皮质脊髓前束
脊　髓
前角运动细胞

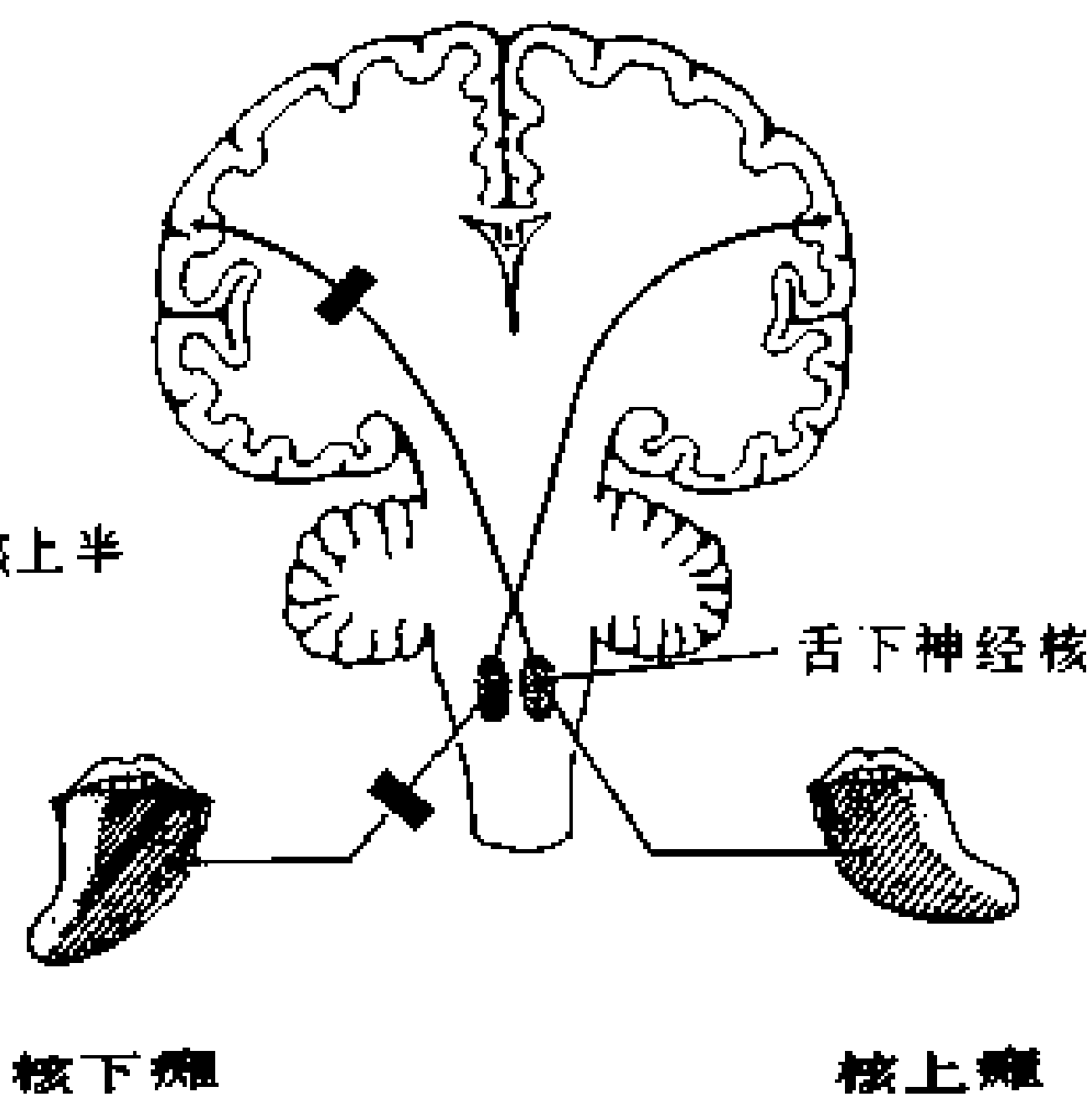
649. 锥体系



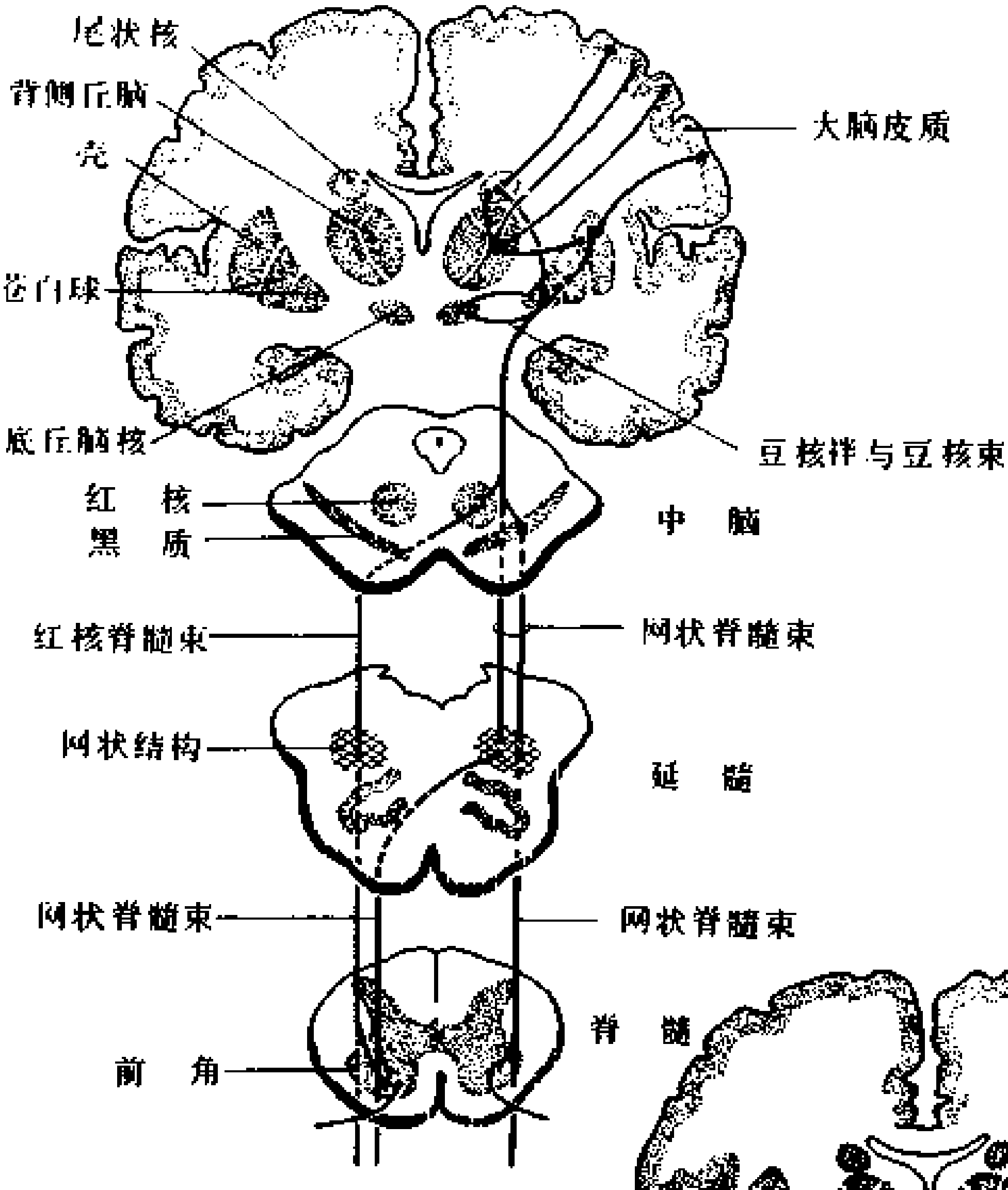
650. 皮质核束



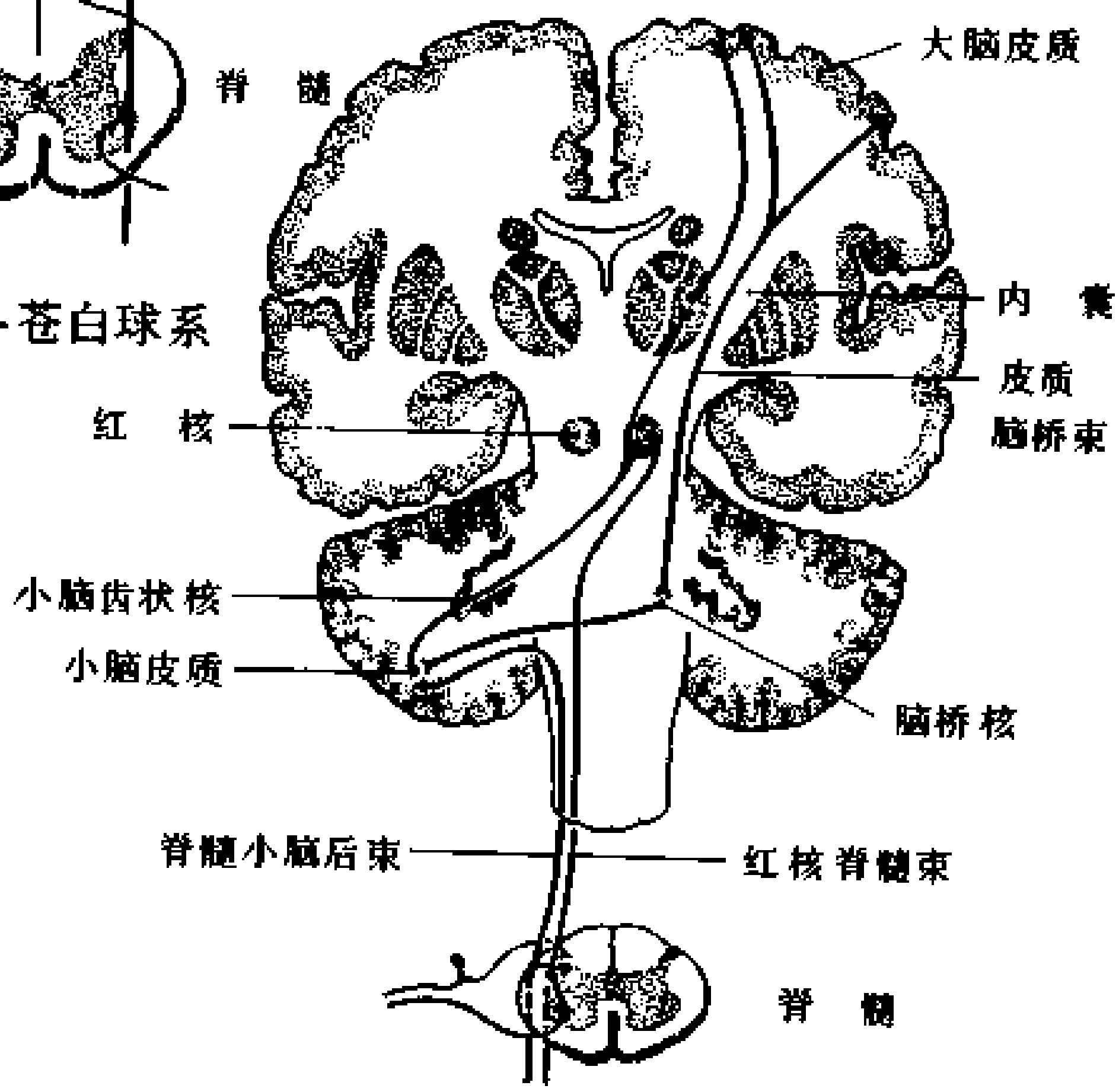
651. 面神经瘫



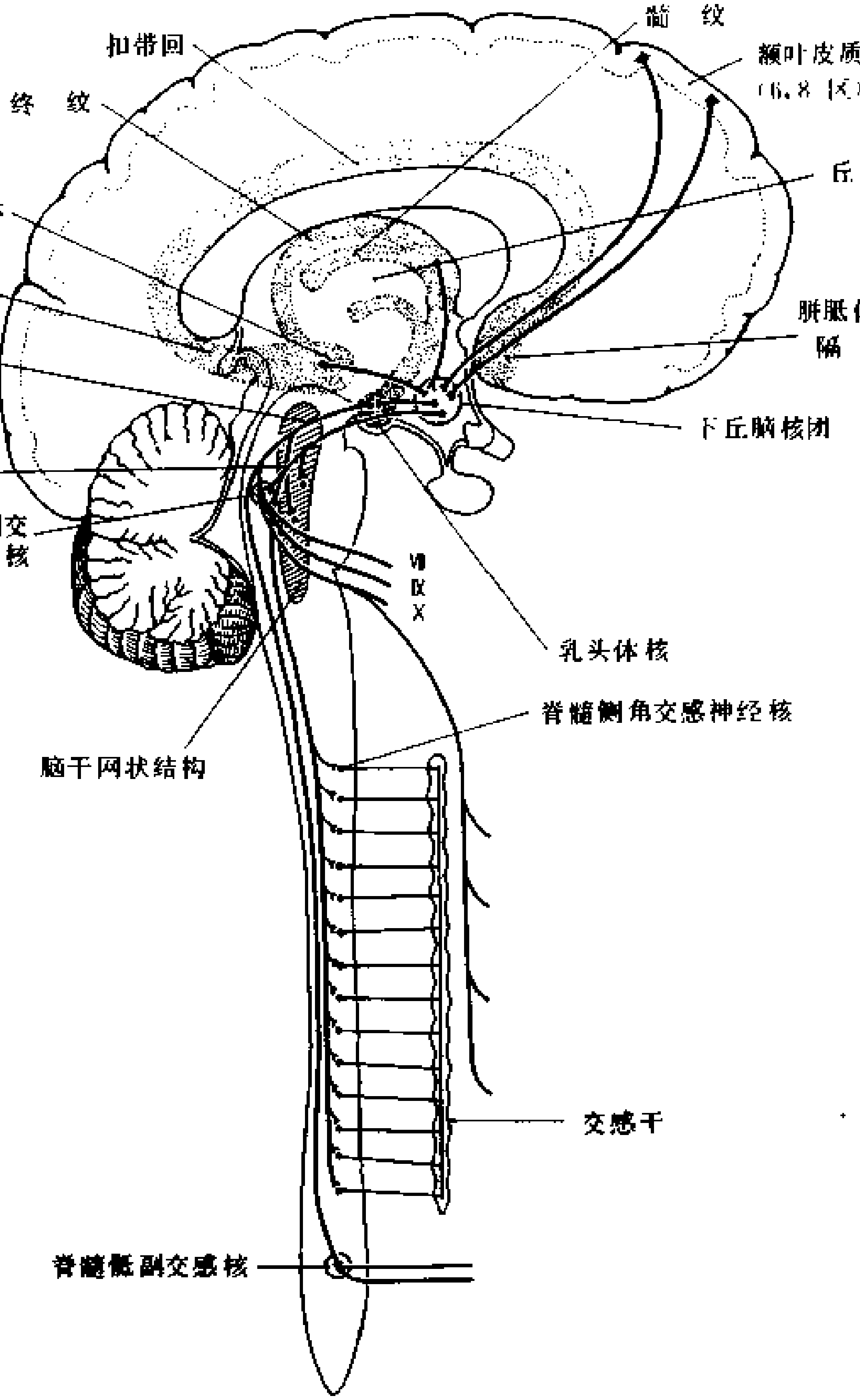
652. 舌下神经瘫



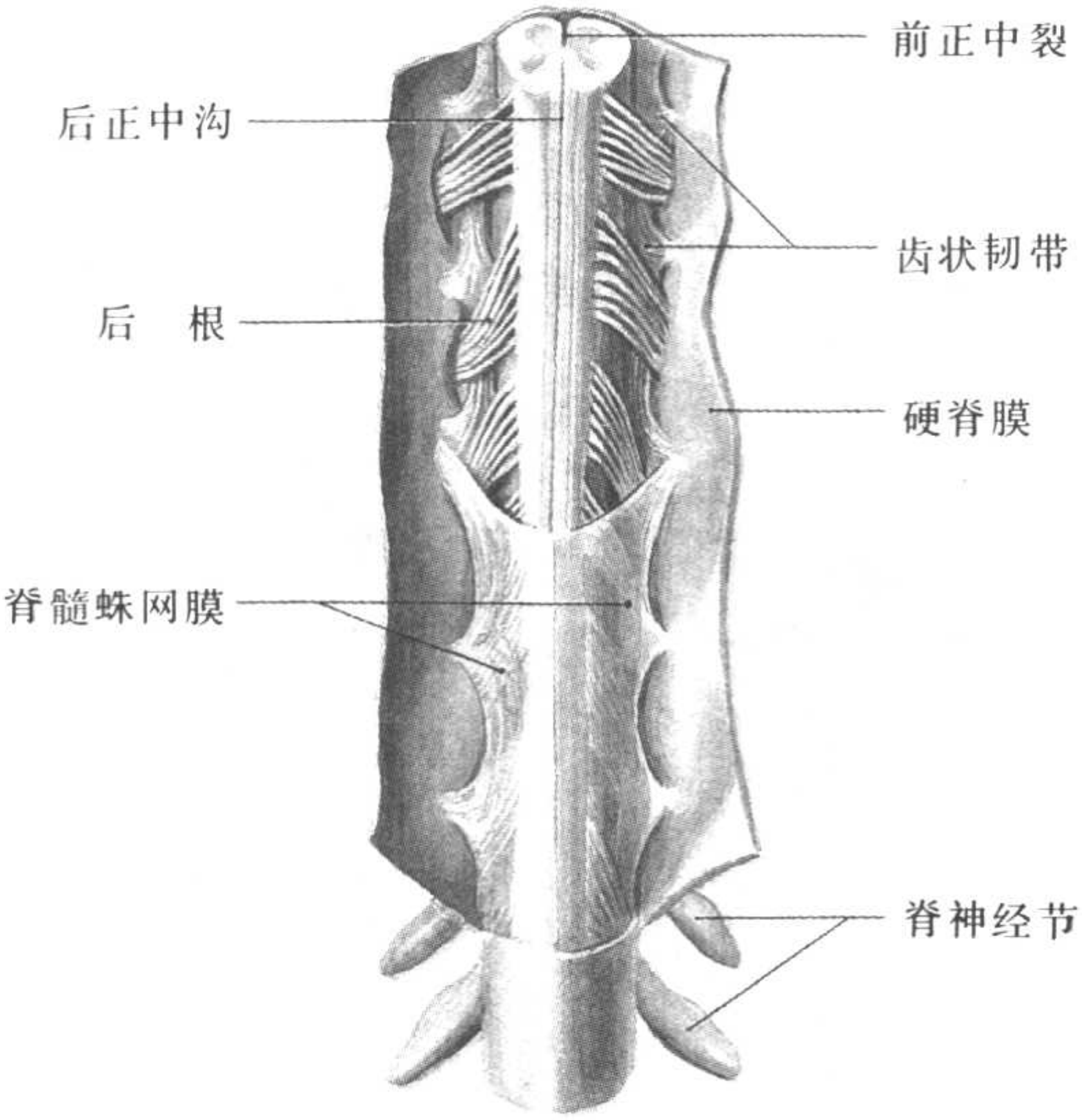
653. 纹状体—苍白球系



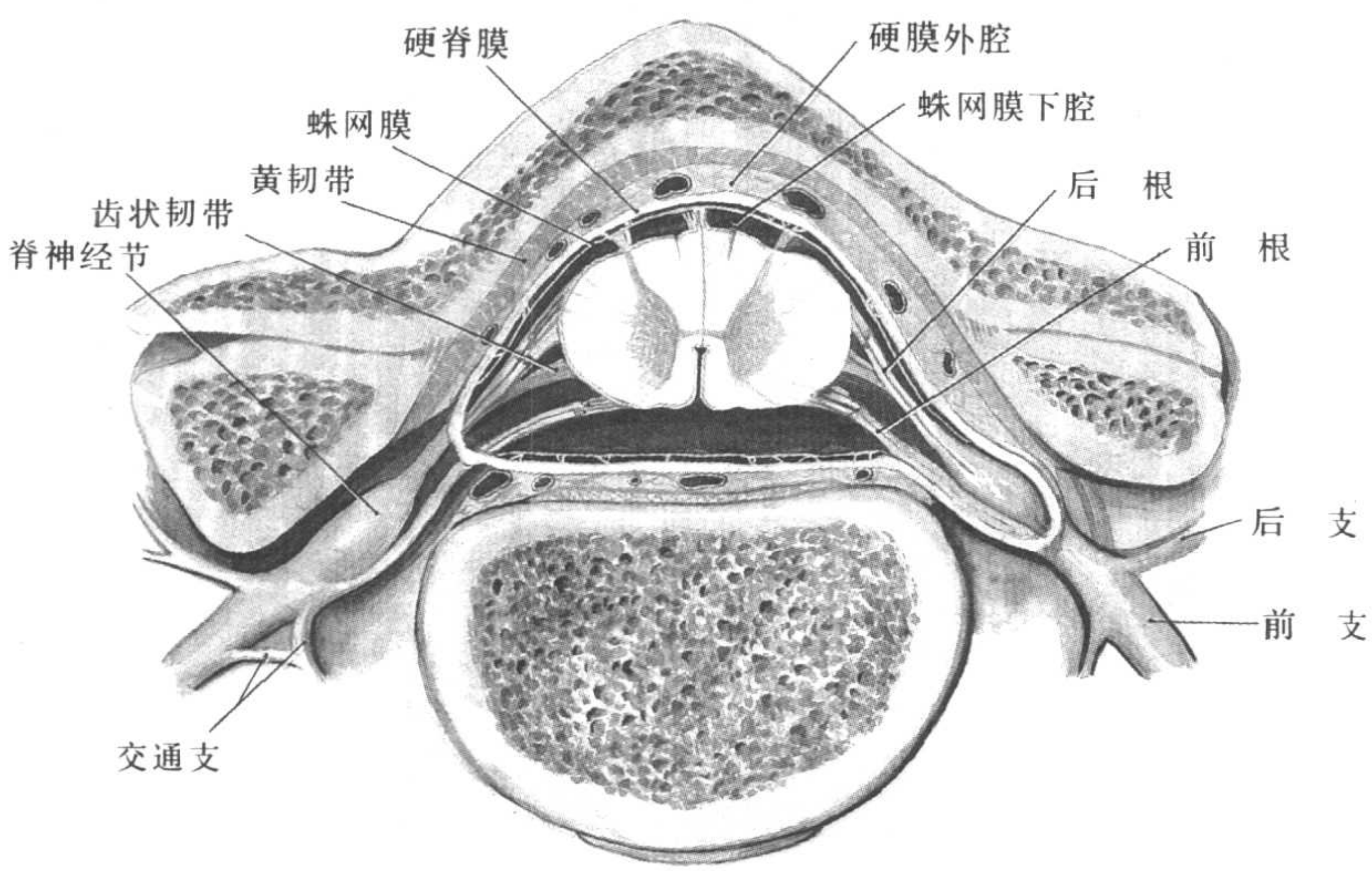
654. 皮质—脑桥—小脑系



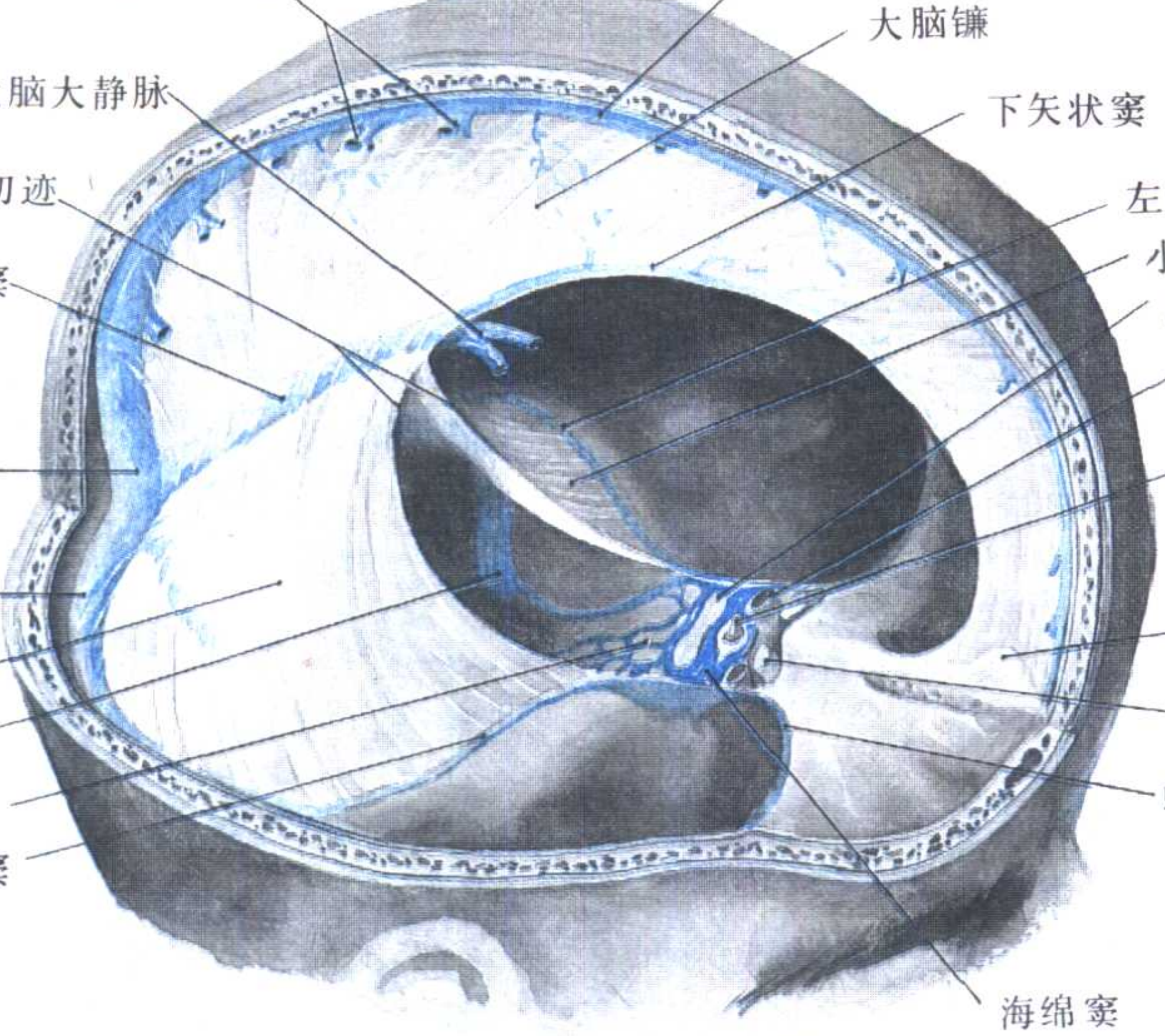
655. 内脏运动传导通路模式图



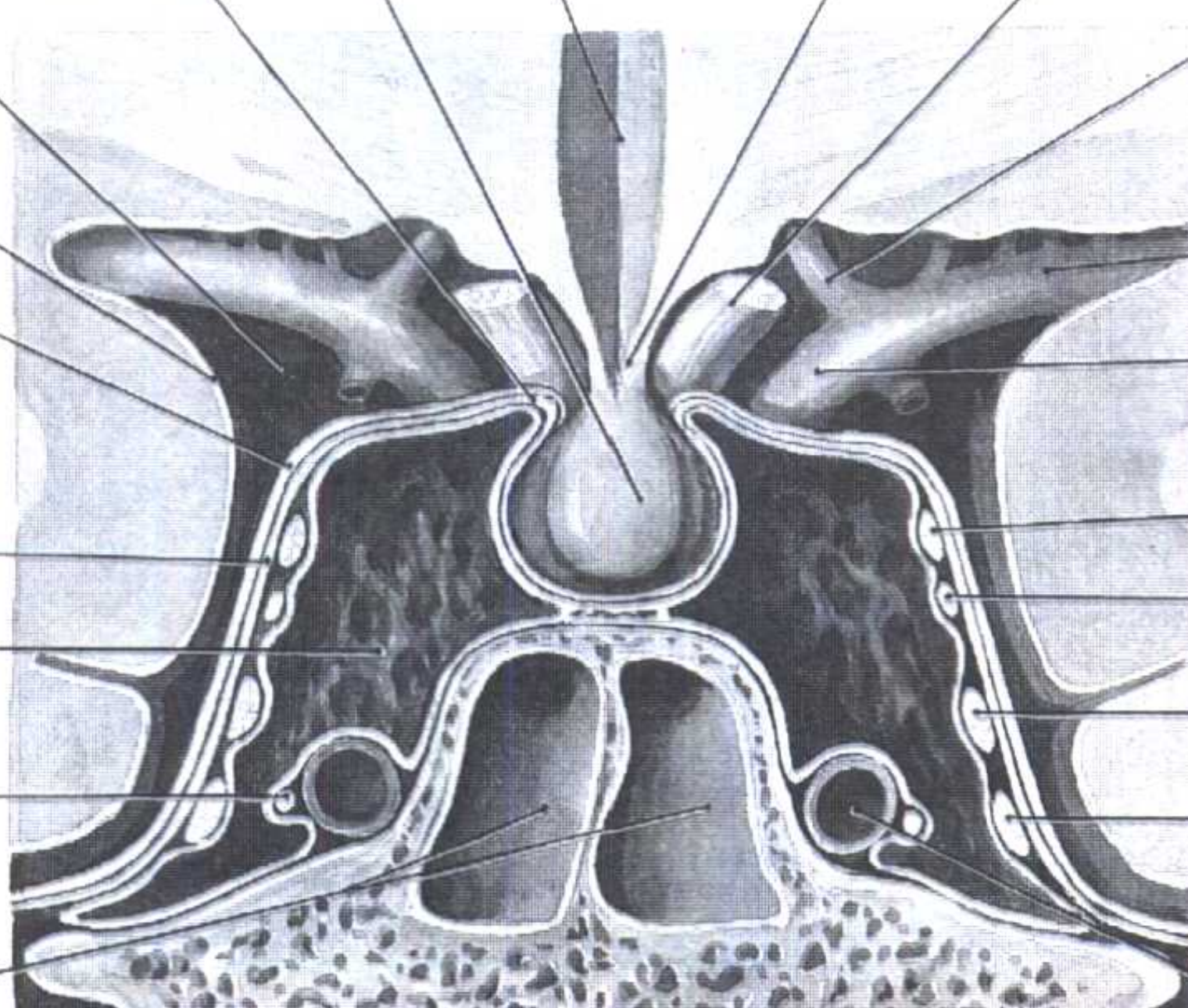
656. 脊髓的被膜　后面



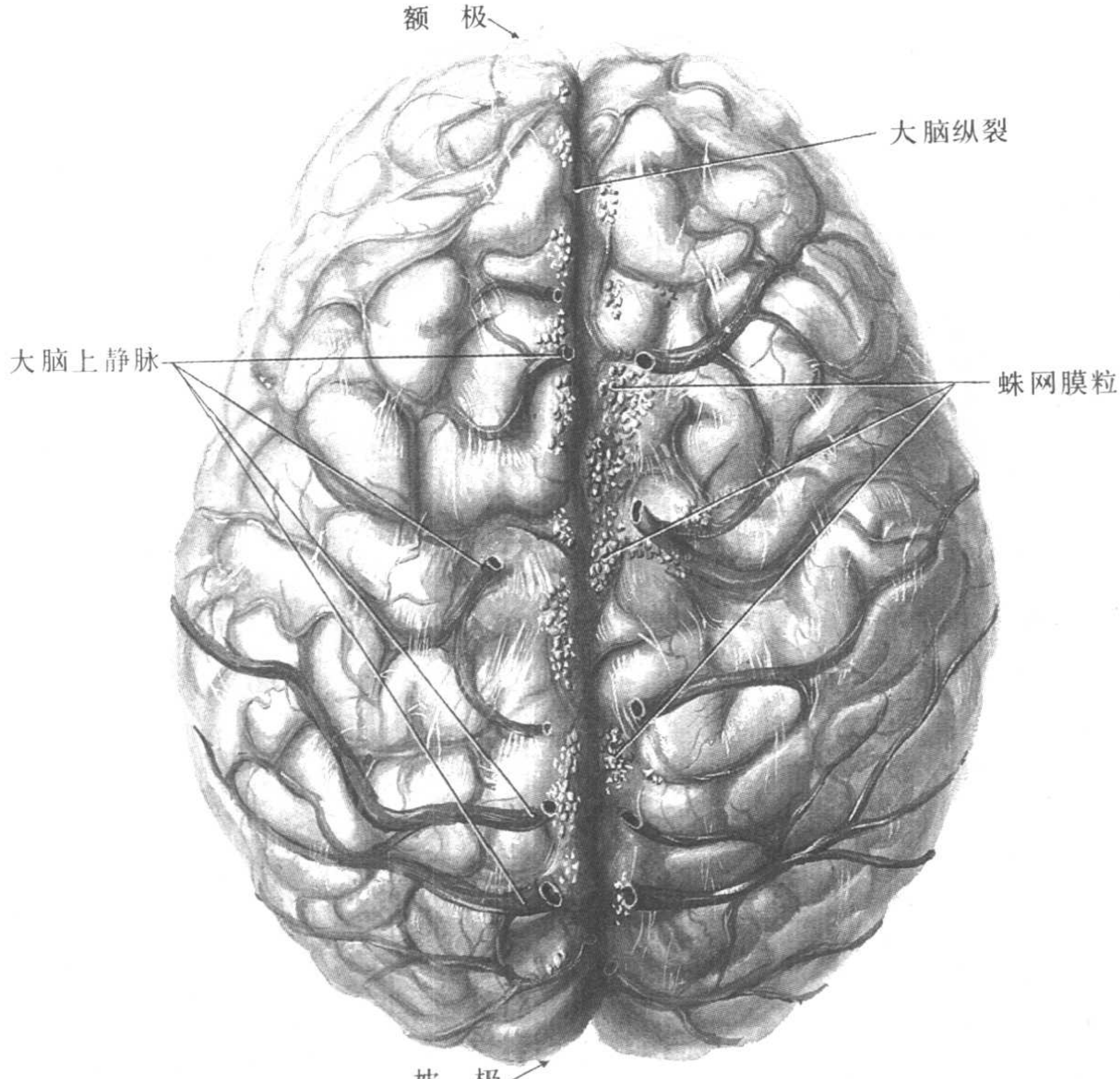
657. 脊髓被膜与周围结构的关系



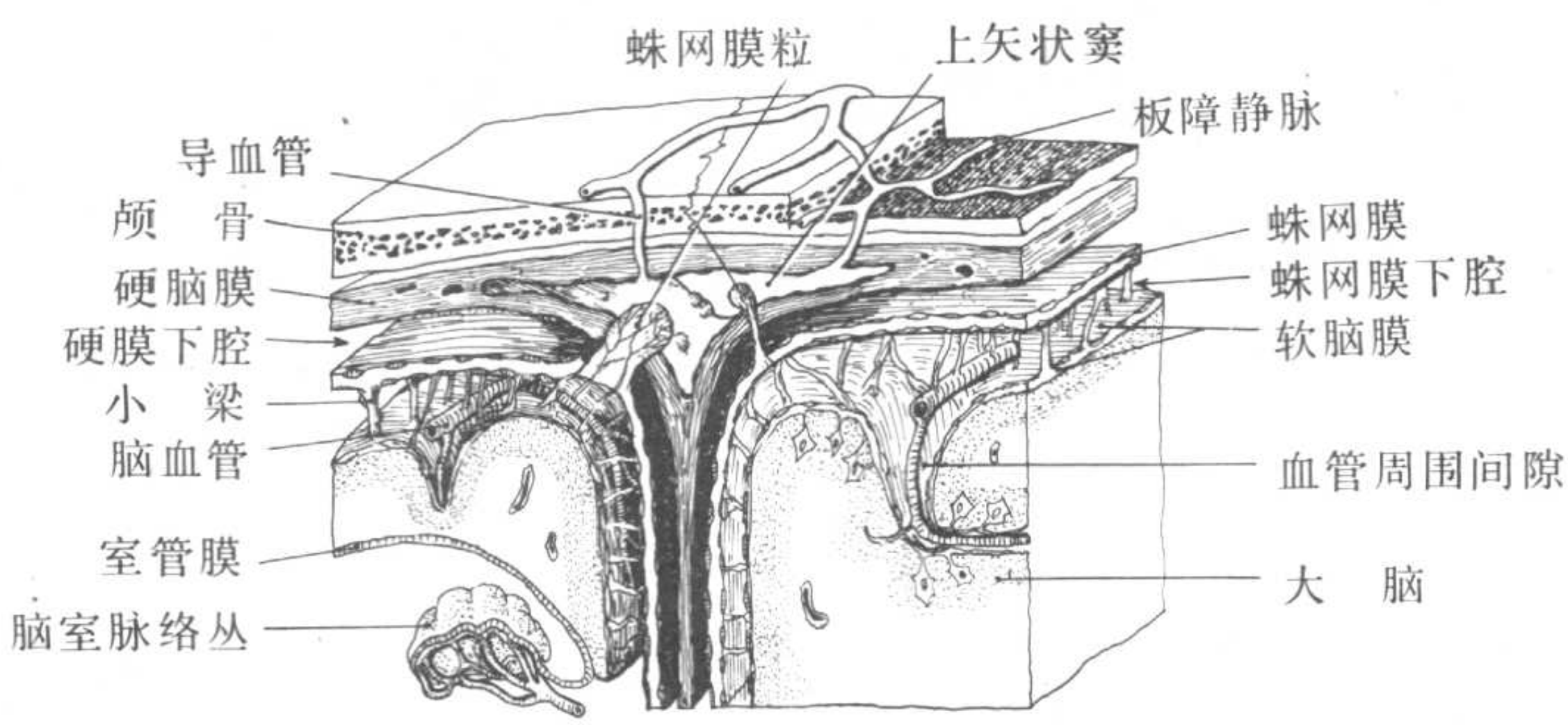
658. 硬脑膜及硬脑膜窦



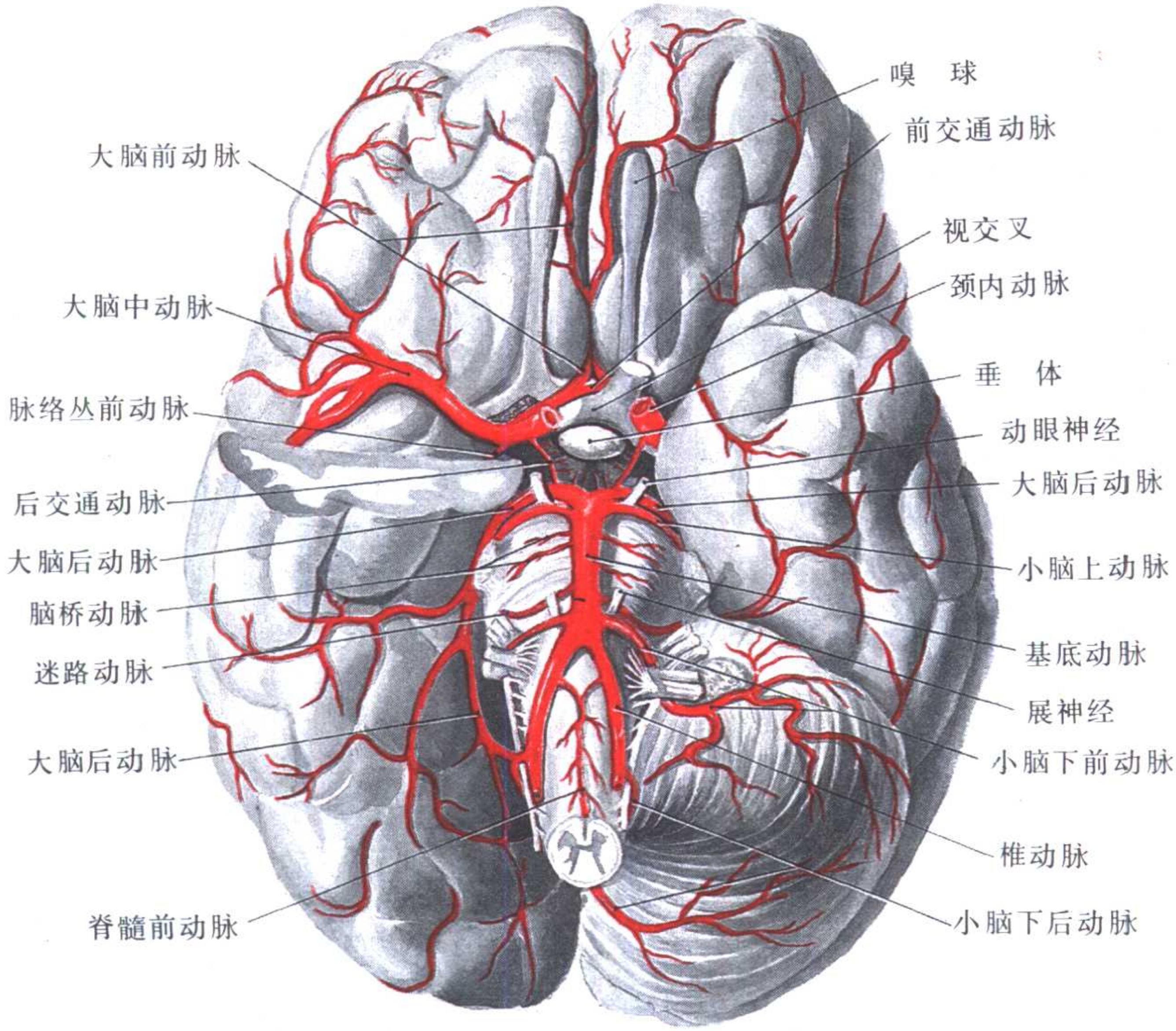
659. 海绵窦 冠状切面



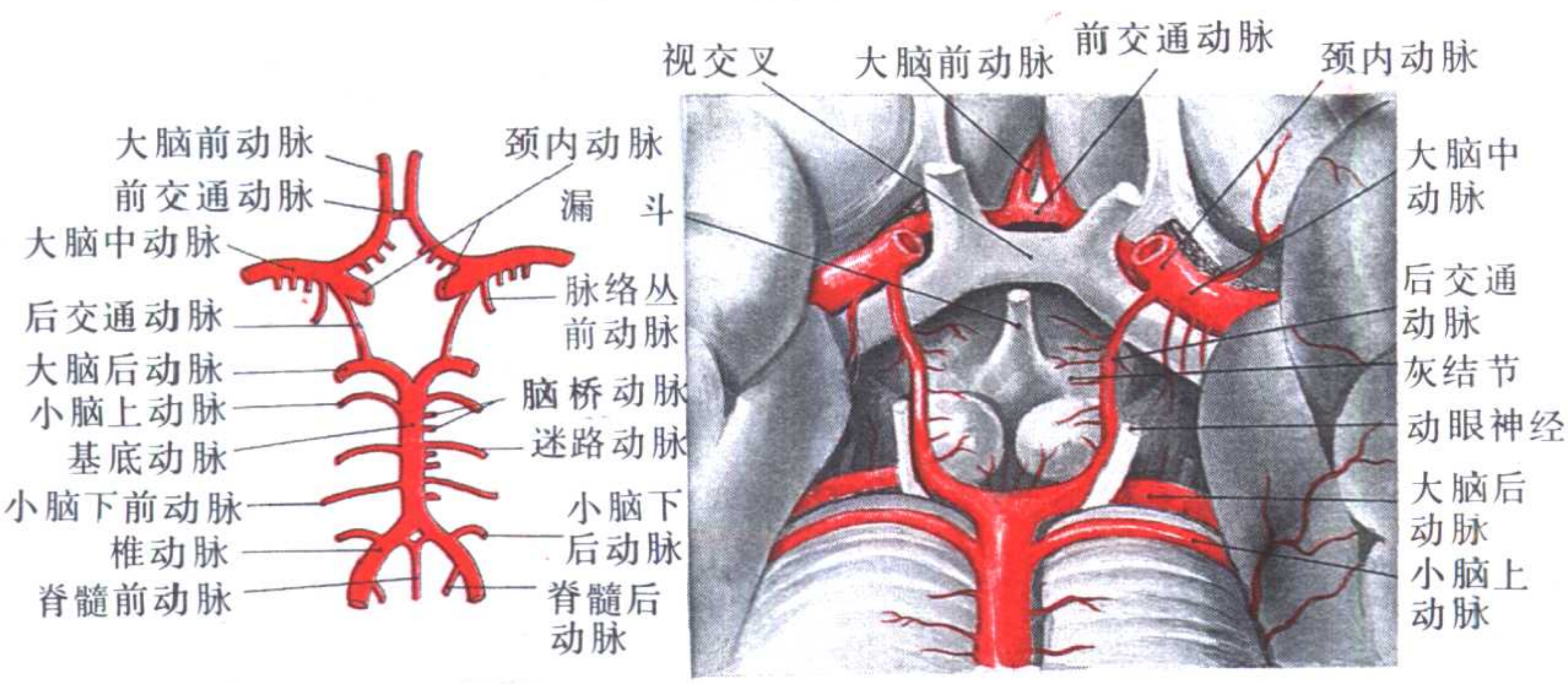
660. 蛛网膜及蛛网膜粒



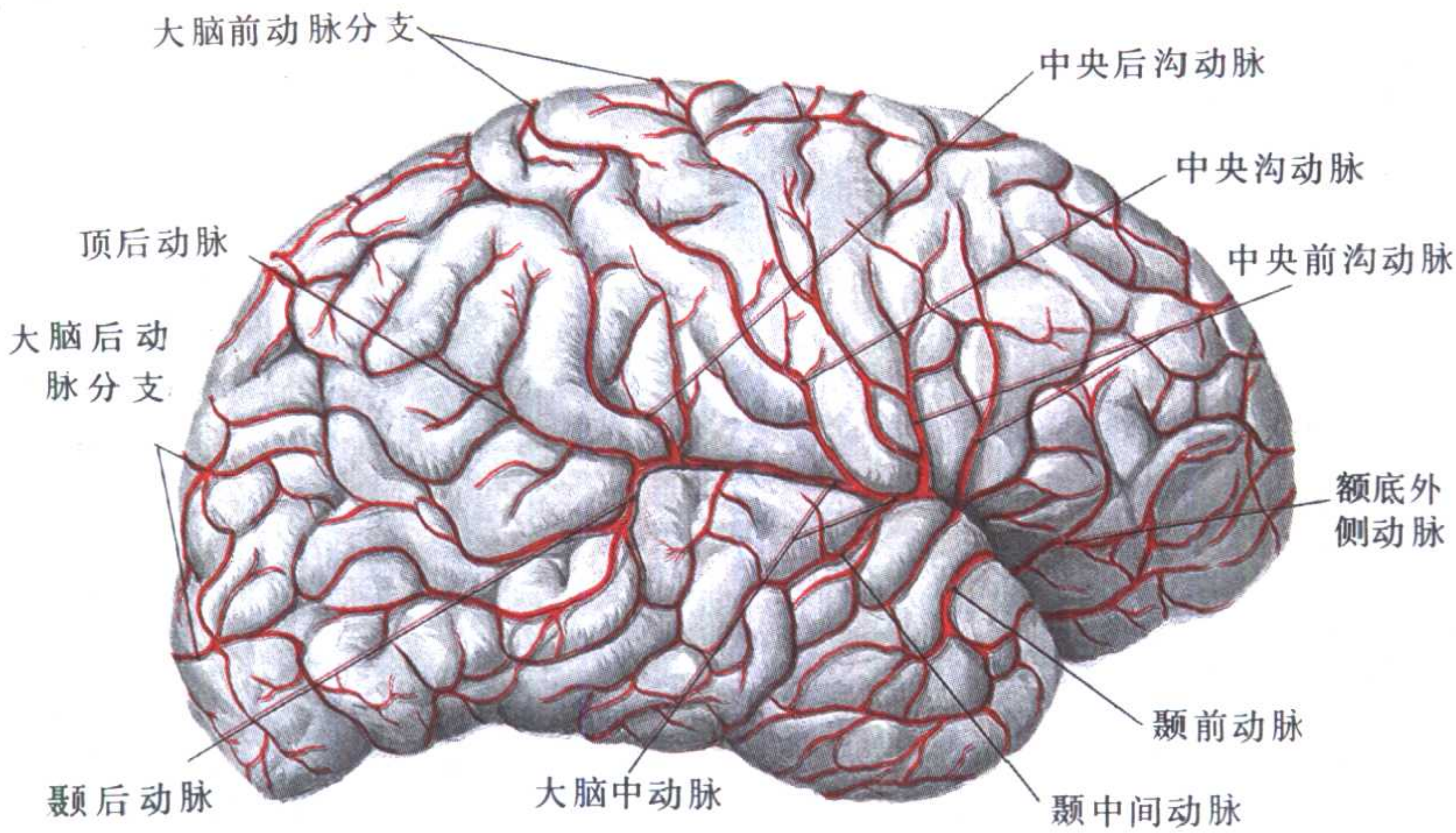
661. 脑的被膜与蛛网膜粒



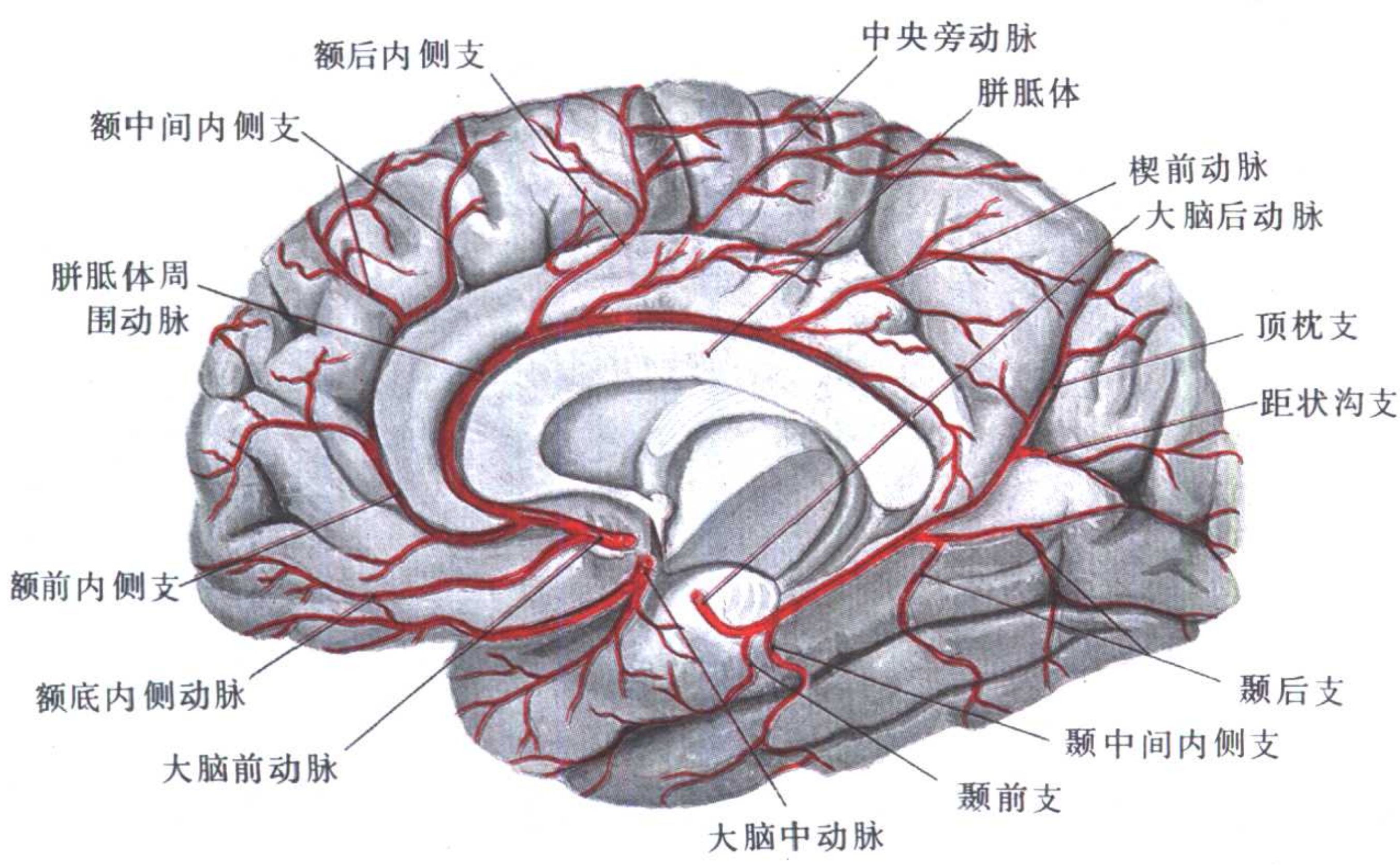
662. 脑底的功脉



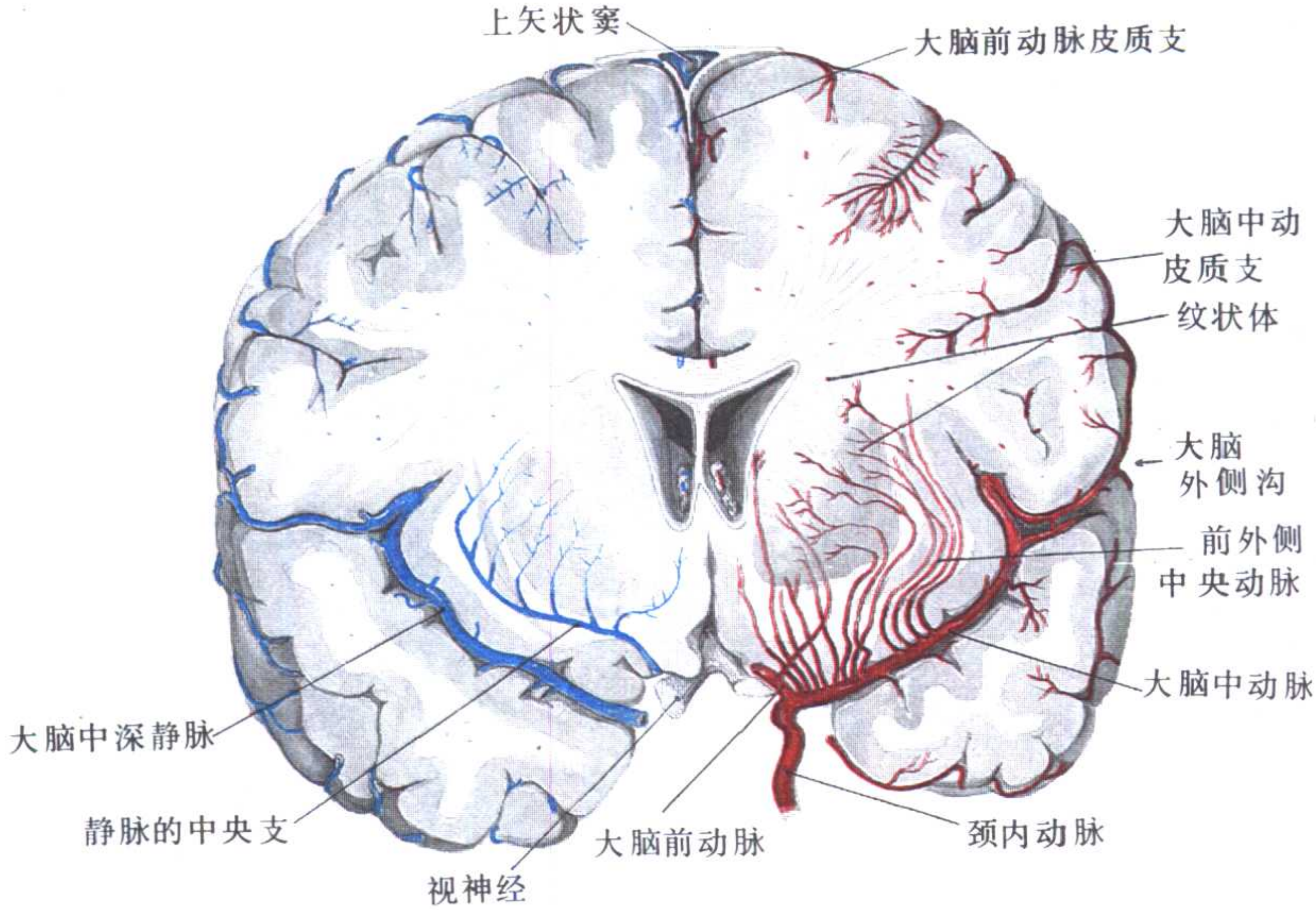
663. 大脑动脉环（Willis 环）



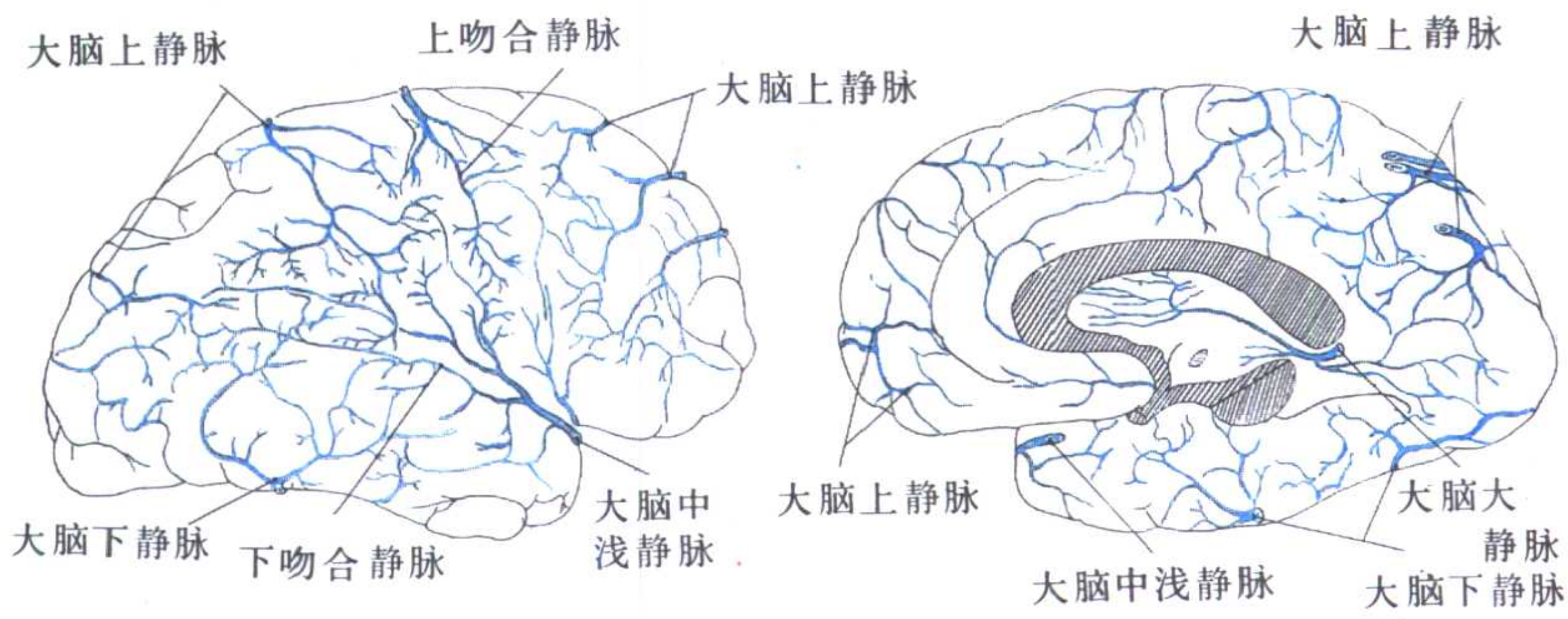
664. 大脑外侧面的动脉



665. 大脑内侧面的动脉

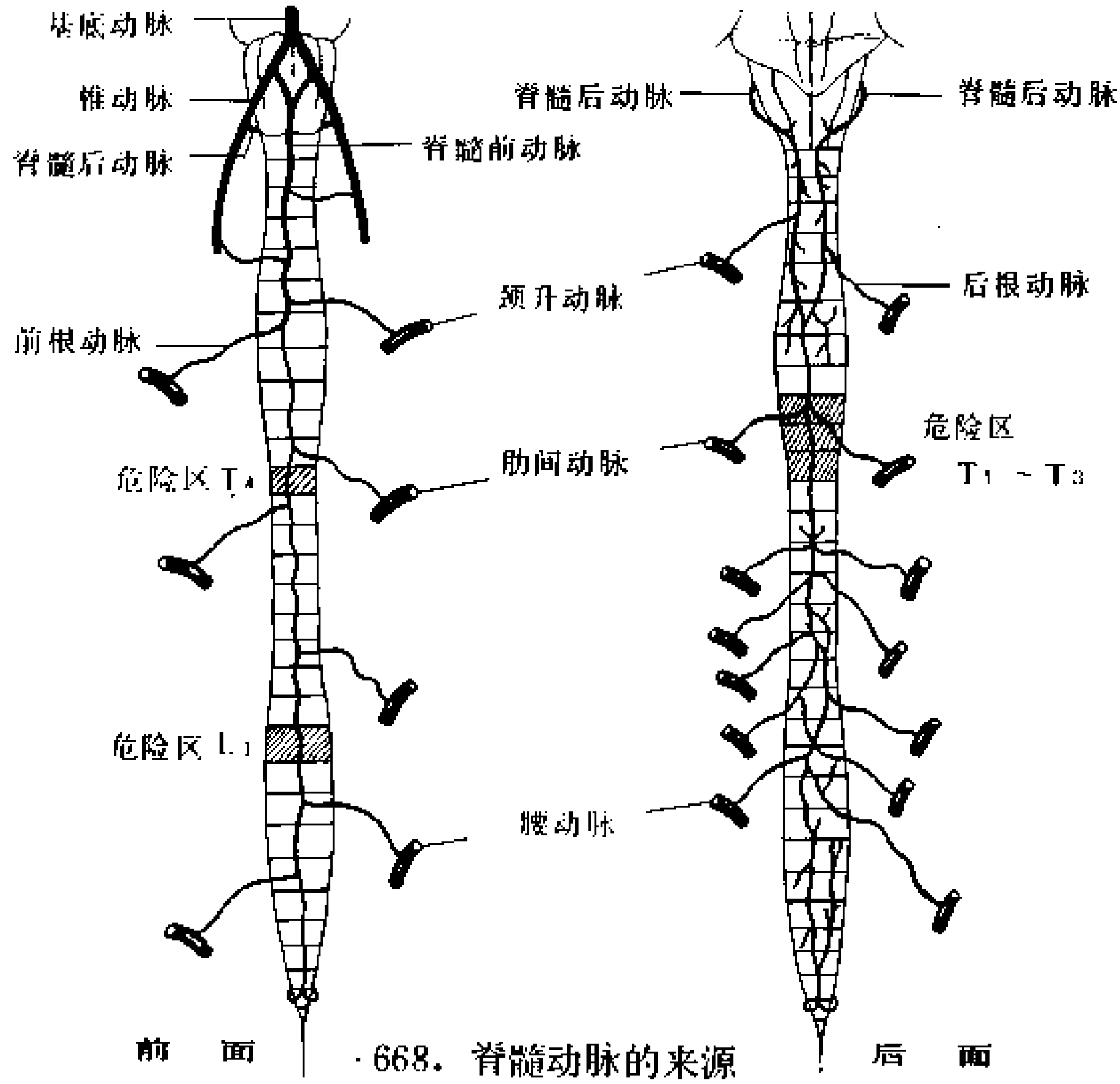


666．大脑皮质和髓质的血液供应

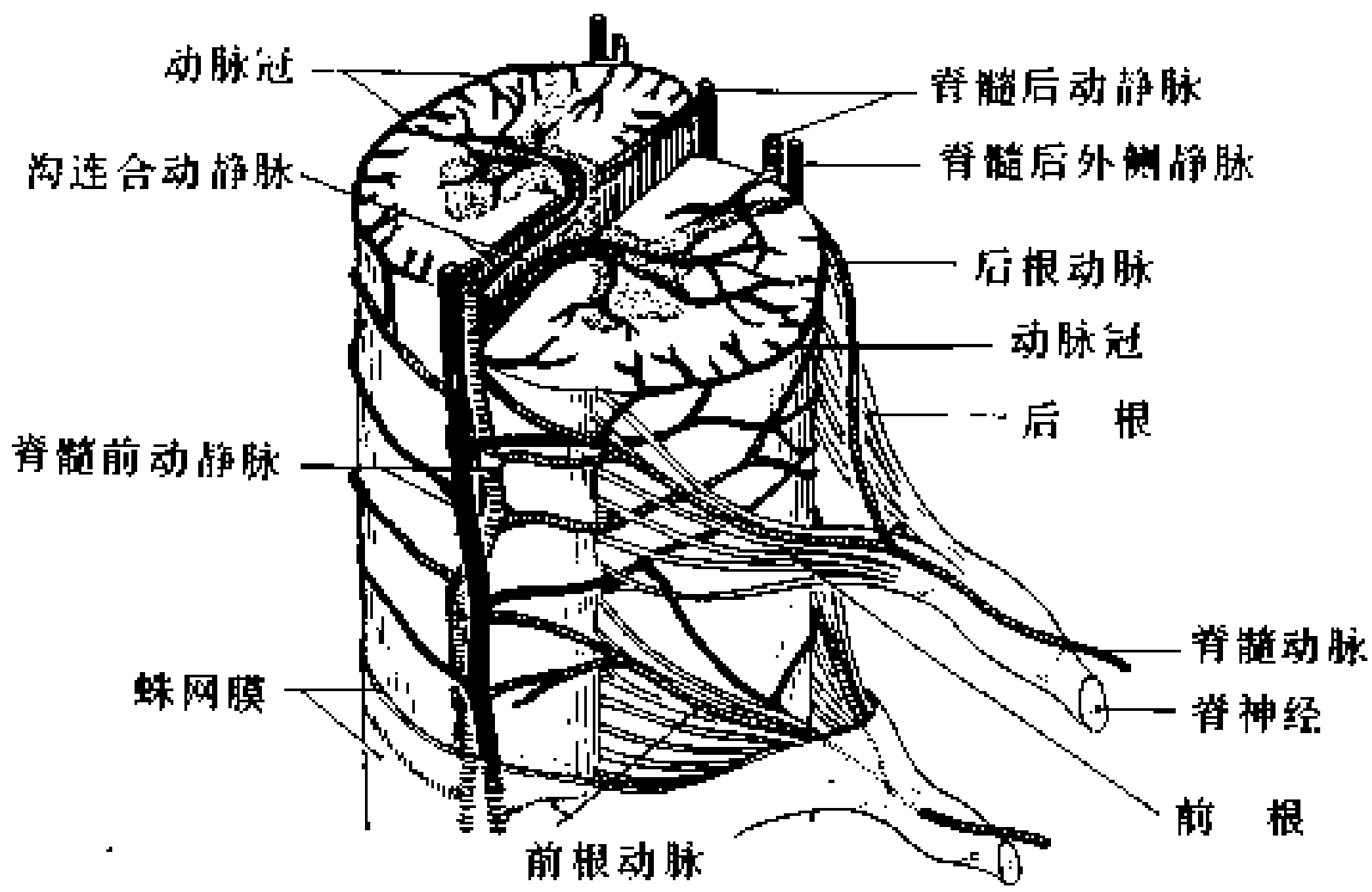


外侧面　　内侧面

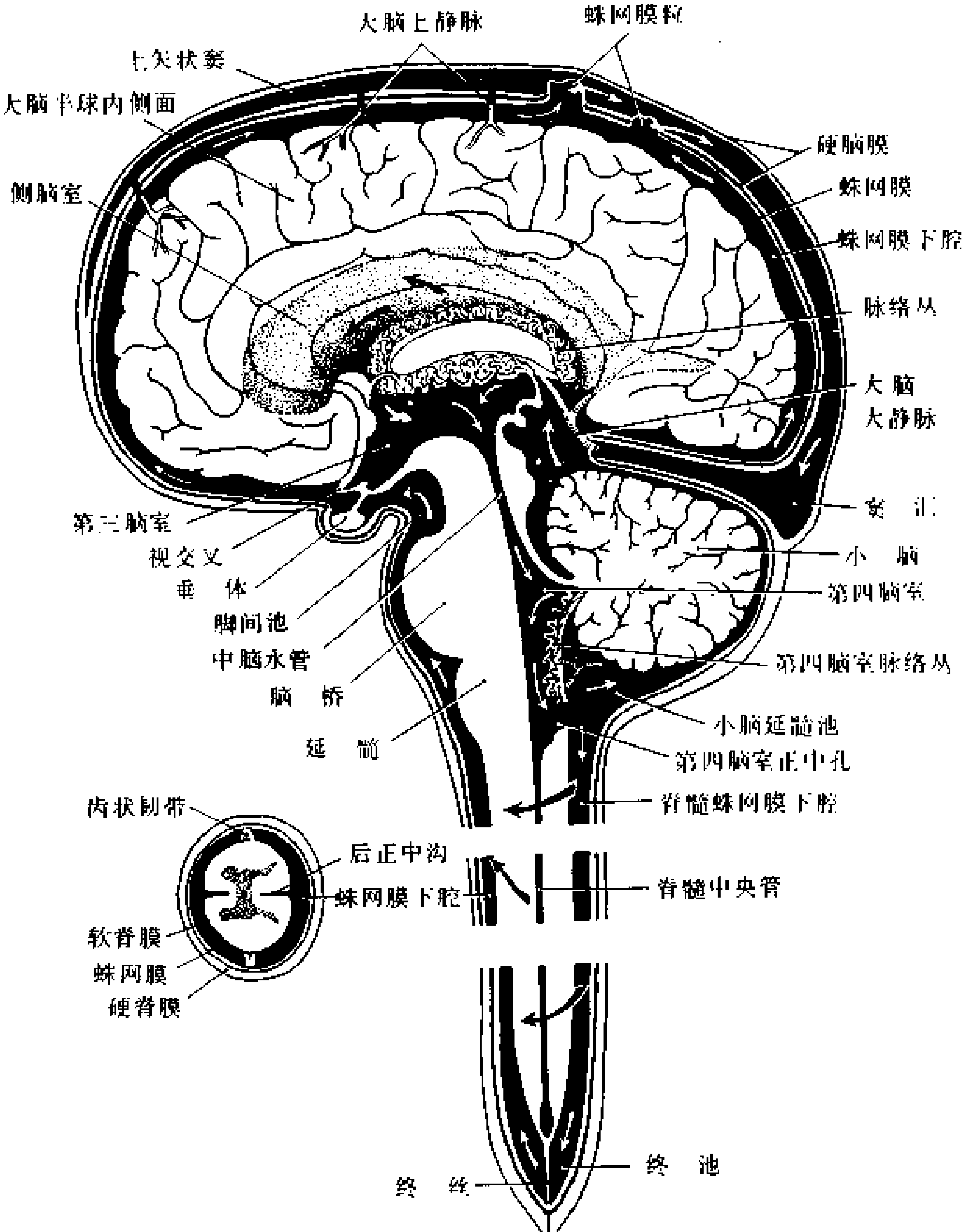
667．大脑的静脉



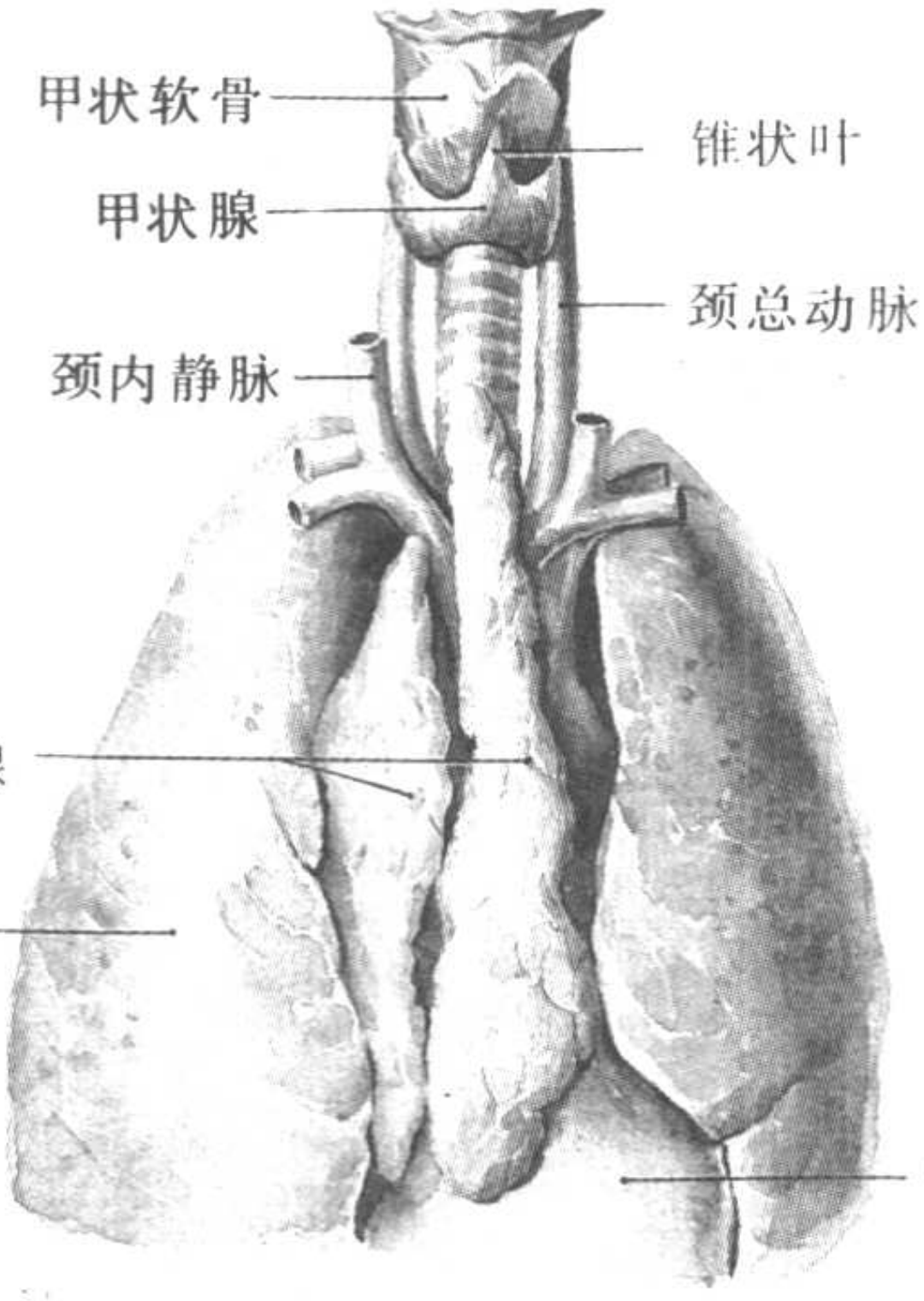
668. 脊髓动脉的来源



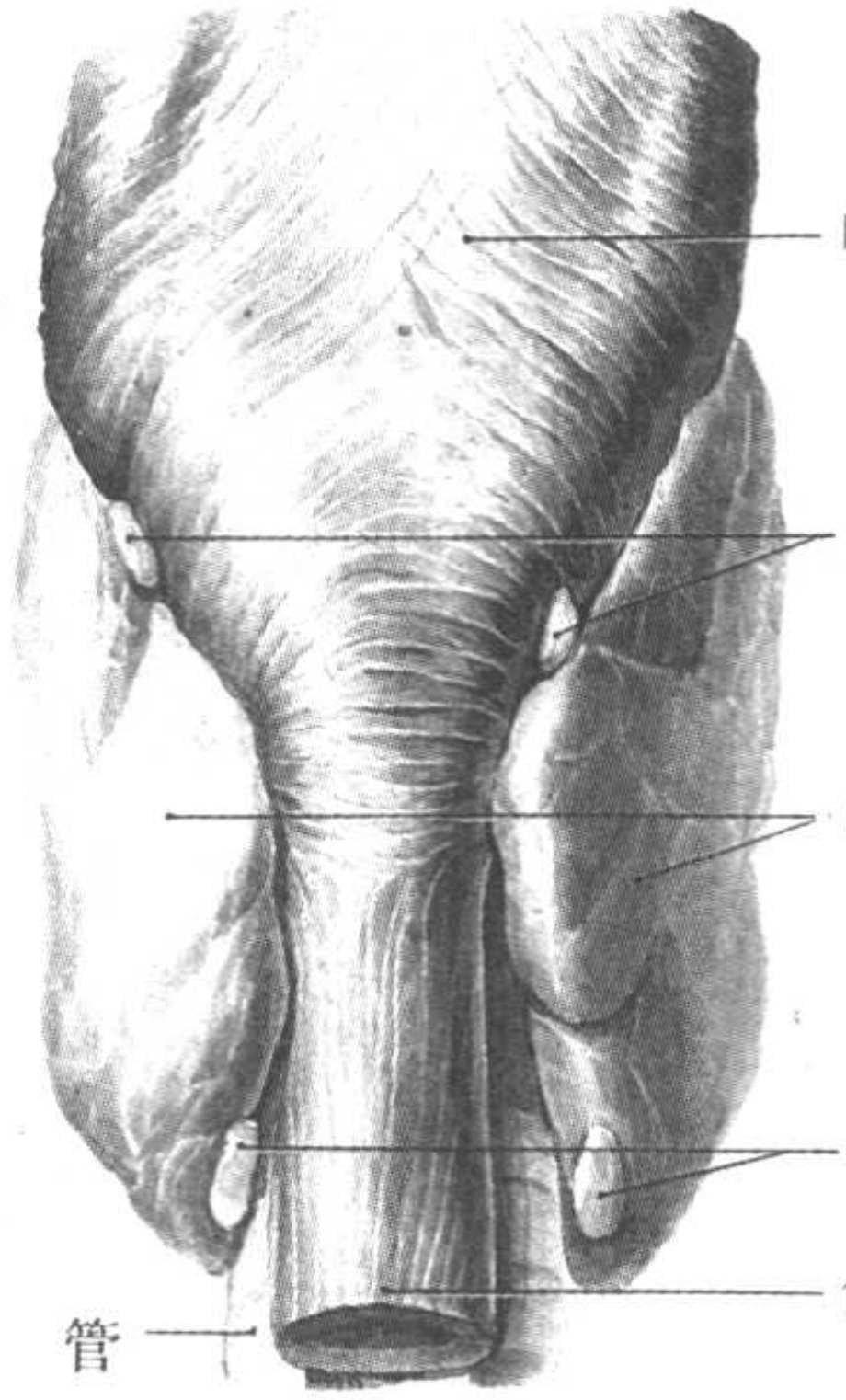
669. 脊髓动脉的分布



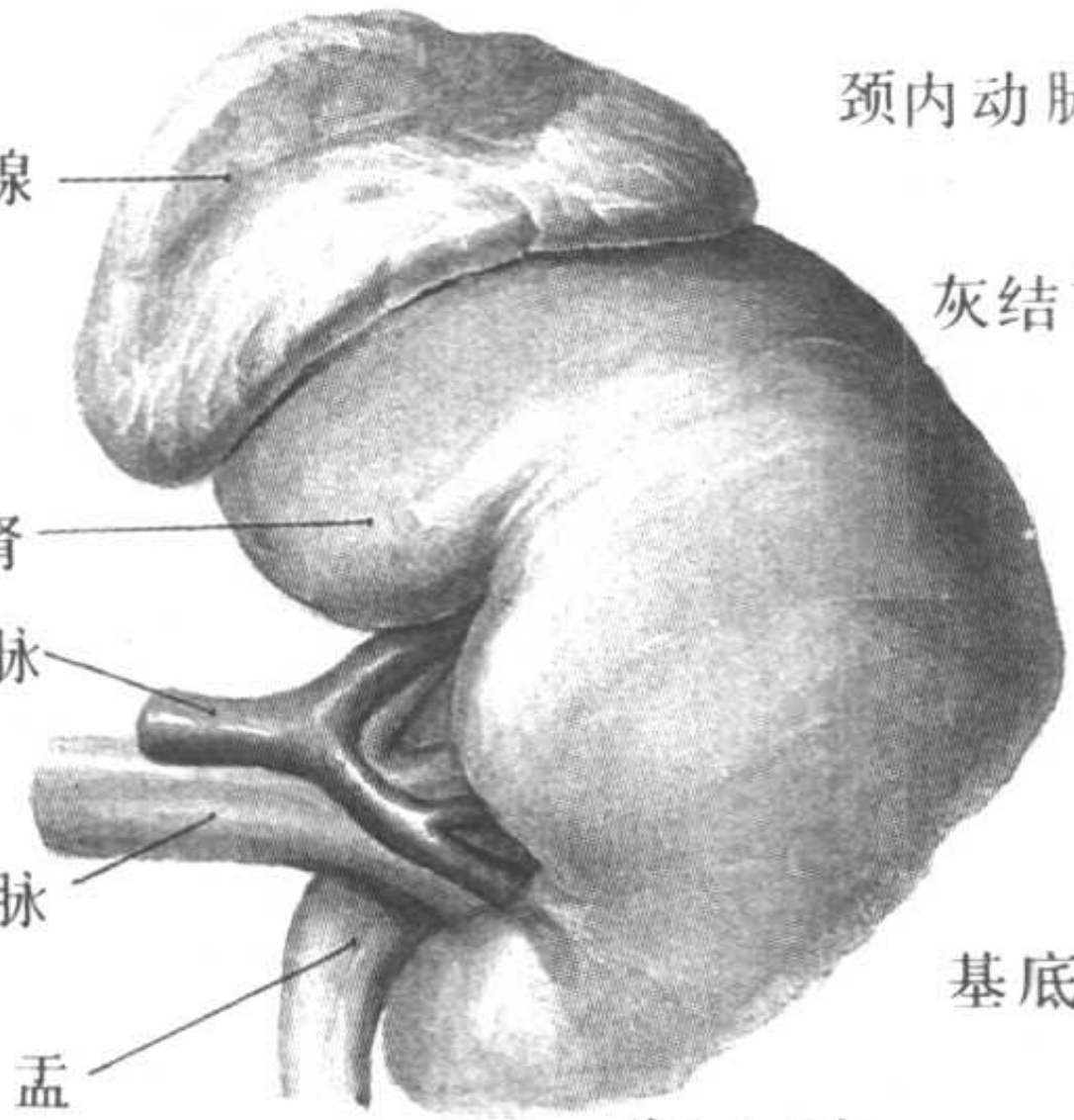
670. 脑脊髓液循环模式图



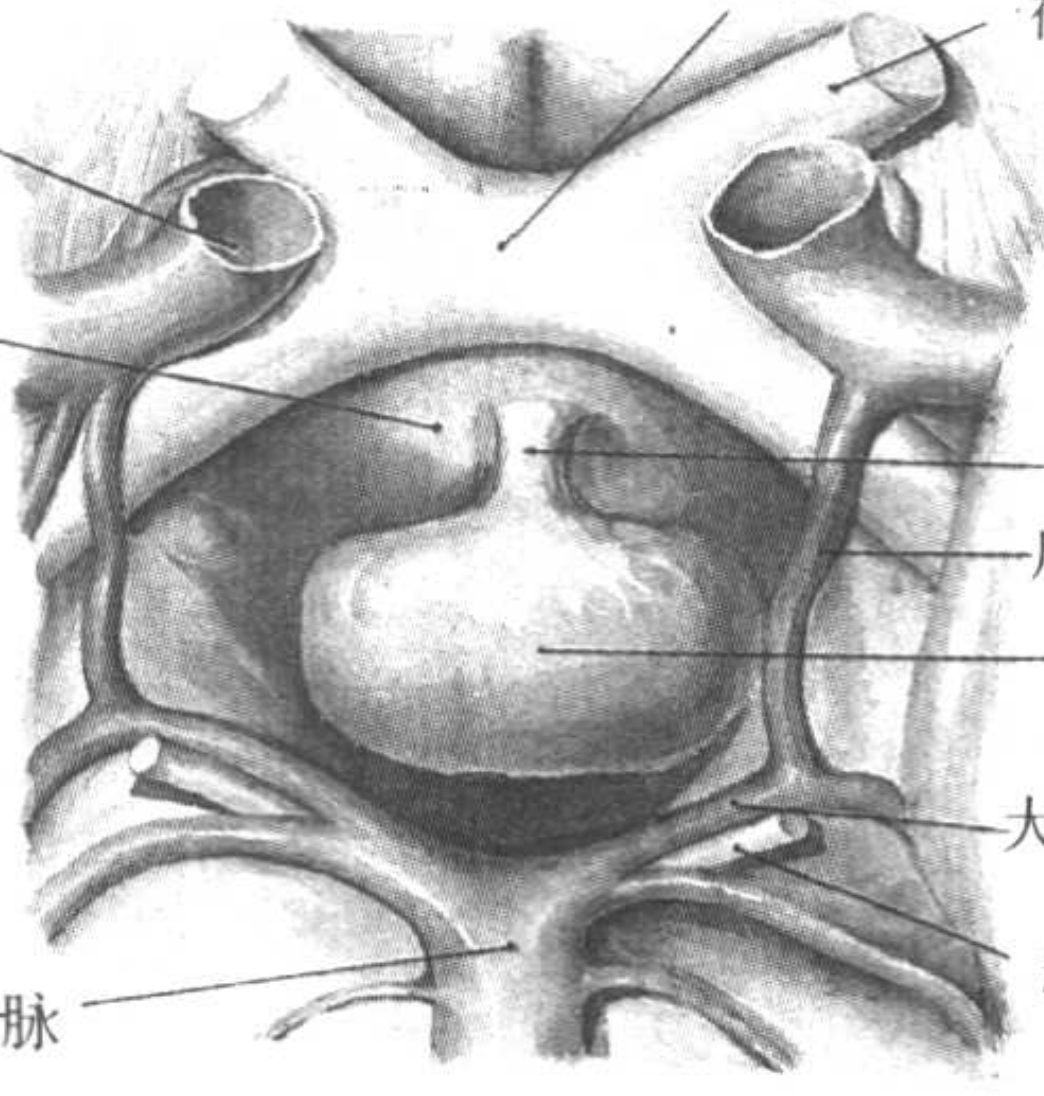
671．胸腺



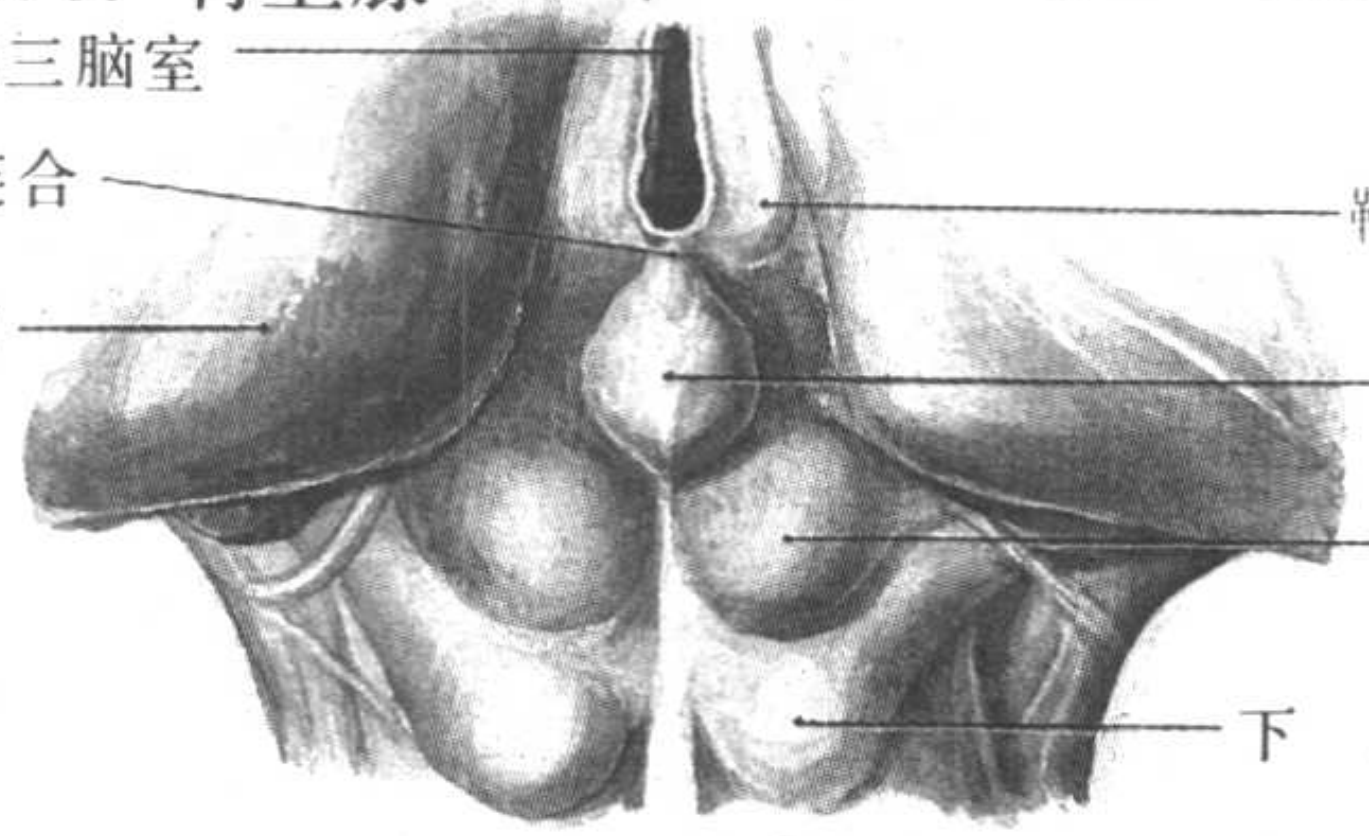
672．甲状腺和甲状旁腺　后面



673．肾上腺



674．垂体



675．松果体

汉英对照常用解剖学名词

一、运动器系

（一）骨及骨连结

骨骼系	skeletal system
骨	bone
中轴骨骼	axial skeleton
附肢骨骼	appendicular skeleton
骺	epiphysis
骨干	diaphysis
干骺端	metaphysis
骺线	epiphyseal line
滋养孔	nutrient foramen
髓腔	medullary cavity
长骨	long bone
短骨	short bone
扁骨	flat bone
不规则骨	irregular bone
突	process
棘	spine
隆起	eminence
粗隆	tuberosity
结节	tuber, tubercle
嵴	cres
线	line
窝	concavity, fossa
凹	fovea
小凹	foveola
压迹	impression
腔	cavity
窦	antrum, sinus
管	canal, duct
孔	foramen, opening
口	mouth, apertura, aditus, ostium
裂孔	hiatus
头	head, caput
颈	neck, cervix, collum
髁	condyle
上髁	epicondyle
缘	margin
切迹	notch, incisura
密质	compact substance
松质	spongy substance
小梁	trabeculae
骨膜	periosteum
骨内膜	endosteum
黄骨髓	yellow bone marrow
红骨髓	red bone marrow
纤维连结	fibrous joint
韧带连结	syndesmosis
缝	suture
软骨连结	cartilaginous joint
软骨结合	synchondroses
纤维软骨联合	symphysis
关节	articulation
关节面	articular surface
关节软骨	articular cartilage
关节囊	articular capsule
纤维层	fibrous layer

滑膜	synovial membrane
关节腔	articular cavity
韧带	ligament
关节盘	articular disc
关节半月板	articular meniscus
关节唇	articular labrum
滑膜关节	synovial joint
平面关节	plane joint
球窝关节	ball and socket joint
椭圆关节	ellipsoid joint
车轴关节	pivot joint
鞍状关节	saddle joint
椎骨	vertebra
脊柱	vertebral column
椎管	vertebral canal
椎体	vertebral body
椎弓	vertebral arch
椎间孔	intervertebral foramen
椎孔	vertebral foramen
棘突	spinous process
横突	transverse process
上关节突	superior articular process
颈椎	cervical vertebra
横突孔	transverse foramen
寰椎	atlas
侧块	lateral masses
枢椎	axis
齿突	dens
胸椎	thoracic vertebra
上肋凹	superior costal facet
腰椎	lumbar vertebra
骶骨	sacrum
骶骨岬	sacral promontory
骶管裂孔	sacral hiatus
骶角	sacral horn
尾骨	coccyx
椎间盘	intervertebral disc
纤维环	fibrous loop
髓核	pulpiform nucleus
寰枕关节	atlanto-occipital joint
肋	rib
肋软骨	costal cartilages
肋沟	costal groove
胸骨	sternum
胸骨柄	sternal manubrium
胸骨体	sternal body
剑突	xiphoid process
胸骨角	sternal angle
胸	thorax
胸廓	thoracic cage
肋椎关节	costovertebral joints
胸肋关节	sternocostal joints
颅	skull, cranium
枕骨	occipital bone
枕骨髁	occipital condyle
舌下神经管	hypoglossal canal
枕外隆凸	external occipital protuberance
蝶骨	sphenoid bone
蝶鞍	sella turcica
垂体窝	hypophyseal fossa

眶上裂 superior orbital fissure
大翼 greater wings
圆孔 foramen rotundum
卵圆孔 foramen ovale
棘孔 foramen spinosum
翼突 pterygoid processes
颞骨 temporal bone
岩部 petrous portion
乳突 mastoid process
面神经管 facial canal
肌咽鼓管 musculo-tubal canal
内耳门 internal acoustic port
茎突 styloid process
茎乳突 stylomastoid foramen
外耳道 external acoustic meatus
下颌窝 mandibular fossa
茎突 styloid process
顶骨 parietal bone
额骨 frontal bone
筛骨 ethmoid bone
下鼻甲 inferior nasal concha
泪骨 lacrimal bone
鼻骨 nasal bone
犁骨 vomer
上颌骨 maxilla
眶下孔 infraorbital foramen
牙槽突 alveolar process
切牙管 incisive canal
腭骨 palatine bone
颧骨 zygomatic bone
下颌骨 mandible
颏孔 mental foramen
冠突 coronoid process
下颌切迹 mandibular incisure
舌骨 hyoid bone
颅盖 clavaria, skull-cap
外板 external plate
板障 diploe
颅前窝 anterior cranial fossa
颅中窝 middle cranial fossa
颅后窝 posterior cranial fossa
颞窝 temporal fossa
颧弓 zygomatic arch
颞下窝 infratemporal fossa
翼腭窝 pterygopalatine fossa
颈静脉孔 jugular foramen
腭大孔 greater palatine foramen
眶 orbit
鼻腔 nasal cavity
颅囟 fontanelle
前囟 anterior fontanelle
冠状缝 coronary suture
矢状缝 sagittal suture
人字缝 lambdoid suture
颞下颌关节 temporomandibular joint

肩胛骨	scapula
肩峰	acromion
关节盂	glenoid cavity
喙突	coracoid process
锁骨	clavicle
肱骨	humerus
大结节	greater tubercle
小结节	lesser tubercle
解剖颈	anatomical neck
外科颈	surgical neck
鹰嘴窝	olecranon fossa
内上髁	medial epicondyle
桡骨	radius
环状关节面	articular circumference
尺骨	ulna
鹰嘴	olecranon
滑车切迹	trochlear notch
腕	carpus
腕骨	carpal bones
舟骨	scaphoid bone
月骨	lunate bone
三角骨	triquetral bone
豌豆骨	pisiform bone
大多角骨	trapezium bone
小多角骨	trapezoid bone
头状骨	capitate bone
钩骨	hamate bone
掌骨	metacarpus
指骨	phalanges
籽骨	sesamoid bone
胸锁关节	sternoclavicular joint
肩关节	shoulder joint
肘关节	elbow joint
腕关节	wrist joint
腕掌关节	carpo-metacarpal joint
掌指关节	metacarpophalangeal joint
手指间关节	interphalangeal joint
髋骨	hip bone
髋臼	acetabulum
闭孔	obturater foramen
髂骨	ilium
髂嵴	iliac crest
坐骨	ischium
耻骨	pubis
骨盆	pelvis
股骨	femur
大转子	greater trochanter
髁间窝	intercondylar fossa
髌骨	patella
胫骨	tibia
髁间隆起	intercondylar eminence
腓骨	fibula
跗骨	tarsus
距骨	talus
跟骨	calcaneus
舟骨	navicular bone
内侧楔骨	medial cuneiform bone

骰骨	cuboid bone
跖骨	metatarsus
趾骨	phalanges
耻骨联合	pubic symphysis
髋关节	hip joint
膝关节	knee joint
外侧半月板	lateral meniscus
交叉韧带	cruciate ligaments
踝关节	ankle joint
跗骨间关节	intertarsal joint
距下关节	subtalar joint
跗横关节	transverse tarsal joint
跗跖关节	tarsometatarsal joints
跖趾关节	metatarsophalangeal joints

（二）肌学

肌肉系统	muscular system
肌	muscle
肌腹	belly of muscle
肌腱	tendon
腱膜	aponeurosis
梭形肌	fusiform muscle
羽肌	bipennate muscle
起点	origin
止点	insertion
筋膜	fascia
浅筋膜	superficial fascia
深筋膜	deep fascia
滑膜囊	synovial bursa
腱鞘	tendon sheath
斜方肌	trapezius muscle
背阔肌	latissimus dorsi muscle
竖脊肌	erector spinae muscle
骶棘肌	sacrospinalis muscle
胸腰筋膜	thoracolumbar fascia
颈阔肌	platysma
胸锁乳突肌	sternocleidomas toid muscle
斜角肌	scalene muscle
胸大肌	pectoralis major muscle
前锯肌	serratus anterior muscle
膈	diaphragm
中心腱	central tendon
腹直肌	rectus abdominis muscle
腱划	tendinous intersections
腹股沟韧带	inguinal ligament
白线	linea alba
腹股沟浅环	superficial inguinal ring
腹股沟管	inguinal canal
面肌	facial muscles
枕额肌	occipitofrontal muscle
帽状腱膜	galea aponeurotica
咬肌	masseter muscle
颞肌	temporal muscle

咀嚼肌	masticatory muscles
肩肌	shoulder muscles
三角肌	deltoid muscle
臂肌	brachial muscles
肱二头肌	biceps brachii muscle
肱三头肌	triceps brachii muscle
前臂肌	antebrachial muscles
桡侧腕屈肌	flexor carpi radialis muscle
指浅屈肌	flexor digitorum superficialis muscle
旋前圆肌	pronator teres muscle
尺侧腕屈肌	flexor carpi ulnaris muscle
桡侧腕长伸肌	extensor carpi radialis longus muscle
指伸肌	extensor digitorum muscle
拇长展肌	abductor pollicis longus muscle
蚓状肌	lumbrical muscles
掌腱膜	palmar aponeurosis
指纤维鞘	digital fibrous sheaths
指滑液鞘	digital synovial sheaths
髂腰肌	iliopsoas muscle
臀大肌	glutaeus maximus muscle
股四头肌	quadriceps femoris muscle
大收肌	adductor magnus muscle
腓肠肌	gastrocnemius muscle
比目鱼肌	soleus muscle
跟腱	tendo calcaneus
腓骨肌	peroneal muscles

二、内脏学

（一）消化器

内脏学	splanchnology
内脏	viscera
消化器	digestive apparatus
口腔	mouth cavity
唇	lip
颊	cheek
腭	palatine
牙	tooth
牙髓	dental pulp
切牙	incisor teeth
尖牙	canine teeth
前磨牙	premolar teeth
磨牙	molar teeth
唾液腺	salivary gland
舌下腺	sublingual gland
下颌下腺	submandibular gland
腮腺	parotid gland

舌	tongue
舌乳头	papillae of tongue
咽	pharynx
咽峡	isthmus of fauces
咽腔	cavity of pharynx
扁桃体	tonsil
食管	oesophagus
胃	stomach
胃大弯	greater curvature of stomach
角切迹	angular incisure
贲门部	cardial part
幽门部	pyloric part
幽门	pylorus
小肠	small intestine
十二指肠	duodenum
空肠	jejunum
回肠	ileum
大肠	large intestine
盲肠	caecum
阑尾	vermiform appendix
结肠	colon
升结肠	ascending colon
横结肠	transverse colon
降结肠	descending colon
乙状结肠	sigmoid colon
直肠	rectum
肛门	anus
肛管	anal canal
肝	liver
胆囊	gall-bladder
胆总管	common bile duct
胰	pancreas

（二）呼吸器

呼吸器	respiratory apparatus
外鼻	external nose
鼻腔	nasal cavity
鼻旁窦	paranasal sinus
上颌窦	maxillary sinus
蝶窦	sphenoidal sinus
额窦	frontal sinus
筛窦	ethmoidal sinus
鼻中隔	nasal septum
喉	larynx
甲状软骨	thyroid cartilage
环状软骨	cricoid cartilage
杓状软骨	arytenoid cartilage
喉肌	laryngeal muscles
会厌	epiglottis
会厌软骨	epiglottic cartilage
喉腔	laryngeal cavity
声门	glottis
声带	vocal fold
气管	trachea
支气管	bronchus
肺	lung
支气管肺段	bronchopulmonary segment
胸腔	thoracic cavity

（三）泌尿生殖系

泌尿生殖系	urogenital system
泌尿器	urinary organs
肾	kidney
肾盂	renal pelvis

肾盏	renal calices
输尿管	ureter
膀胱	urinary bladder
膀胱三角	trigonum vesicae
尿道	urethra
男性生殖器	male genital organs
睾丸	testis
白膜	tunica albuginea
附睾	epididymis
输精管	ductus deferens
输精管壶腹	ampulla of ductus deferens
精索	spermatic cord
睾丸鞘膜	sheath of testicle
精囊腺	seminal vesicle
前列腺	prostate
阴茎	penis
阴茎头	glans of penis
尿道外口	external urethral orifice
阴茎包皮	prepuce
阴囊	scrotum
女性生殖器	female genital organs
卵巢	ovary
输卵管	uterine tubes
输卵管伞	fimbriae of uterine tube
子宫	uterus
子宫峡	isthmus of uterus
子宫颈	cervix of uterus
子宫口	ostium of uterus
子宫阔韧带	broad lig. of uterus
阴道	vagina
处女膜	hymen
阴道穹	fornix of vagina
大阴唇	labia majora
阴道口	vaginal orifice
阴蒂	clitoris
乳房	mamma
会阴	perineum
坐骨直肠窝	ischiorectal fossa

（四）腹膜

腹膜	peritoneum
腹膜腔	peritoneal cavity
壁腹膜	parietal peritoneum
脏腹膜	visceral peritoneum
网膜	omentum
网膜囊	omental bursa
肝胃韧带	hepatogastric lig.
肝镰状韧带	falciform lig. of liver
肝冠状韧带	coronary lig. of liver
肠系膜	mesentery
结肠系膜	mesocolon
阑尾系膜	mesoappendix
胃结肠韧带	gastrocolic lig.
回盲襞	ileocaecal fold
肝肾隐窝	hepatorenal recess
直肠子宫陷凹	rectouterine fossa

三、脉管系

（一）心血管系

脉管系	vascular system	室间隔	interventricular septum
心	heart	窦房结	sino-atrial node
动脉	artery	房室结	atrioventricular node
静脉	vein	房室束	atrioventricular bundle
毛细血管	capillary	心包	pericardium
吻合	anastomosis	肺动脉干	pulmonary trunk
吻合管	anastomotic vessel	动脉韧带	arterial ligament
侧副管	collateral vessel	主动脉	aorta
动静脉吻合	arterio-venous anastomoses	升主动脉	ascending aorta
终动脉	end artery	冠状动脉	coronary arteries
心底	cardiac base	主动脉弓	aortic arch
心尖	cardiac apex	头臂干	brachiocephalic trunk
冠状窦	coronary sinus	颈总动脉	common carotid artery
右心房	right atrium	颈动脉小球	carotid glomus
右心耳	right auricle	颈动脉窦	carotid sinus
右心室	right ventricle	颈外动脉	external carotid artery
右房室口	right atrioventricular orifice	甲状腺上动脉	superior thyroid artery
三尖瓣	tricuspid valve	舌动脉	lingual artery
左心房	left atrium	面动脉	facial artery
左心耳	left auricle	颞浅动脉	superficial temporal artery
左心室	left ventricle	上颌动脉	maxillary artery
二尖瓣	mitral valve	颈内动脉	internal carotid artery
肉柱	trabeculae carneae	锁骨下动脉	subclavian artery
乳头肌	papillary muscles	腋动脉	axillary artery
腱索	tendinous cords	肱动脉	brachial artery
卵圆窝	oval fossa	桡动脉	radial artery
肺动脉瓣	pulmonary valve		
主动脉瓣	aortic valve		
心内膜	endocardium		
心肌层	myocardium		
心外膜	epicardium		
房间隔	interatrial septum		

尺动脉	ulnar artery
掌浅弓	superficial palmar arch
降主动脉	descending aorta
胸主动脉	thoracic aorta
腹主动脉	abdominal aorta
腹腔干	coeliac trunk
肝总动脉	common hepatic artery
脾动脉	splenic artery
肠系膜上动脉	superior mesenteric artery
肠系膜下动脉	inferior mesenteric artery
肾动脉	renal artery
睾丸动脉	testicular artery
卵巢动脉	ovarian artery
髂总动脉	common iliac artery
髂内动脉	internal iliac artery
子宫动脉	uterus artery
髂外动脉	external iliac artery
股动脉	femoral artery
腘动脉	popliteal artery
胫前动脉	anterior tibial artery
胫后动脉	posterior tibial artery
足背动脉	dorsal pedal artery
肺静脉	pulmonary veins
上腔静脉	superior vena cava
头臂静脉	brachiocephalic veins
颈内静脉	internal jugular vein
翼丛	pterygoid plexus
颈外静脉	external jugular vein
锁骨下静脉	subclavian vein
肱静脉	brachial veins
头静脉	cephalic vein
贵要静脉	basilic vein
肘正中静脉	median cubital vein
奇静脉	azygos vein
半奇静脉	hemiazygos vein
椎静脉丛	vertebral venous plexus
下腔静脉	inferior vena cava
髂总静脉	common iliac vein
髂内静脉	internal iliac vein
直肠静脉丛	rectal venous plexus
髂外静脉	external iliac vein
股静脉	femoral vein
小隐静脉	small saphenous vein
大隐静脉	great saphenous vein
腘静脉	popliteal vein
门静脉	portal vein
附脐静脉	paraumbilical veins
肠系膜上静脉	superior mesenteric vein
脾静脉	splenic vein
肠系膜下静脉	inferior mesenteric vein

（二）淋巴系

毛细淋巴管　lymph-capillaries
淋巴管　lymphatic vessels
淋巴干　lymphatic trunk
淋巴导管　lymphatic duct
淋巴结　lymph node
胸导管　thoracic duct
乳糜池　cisterna chyli
腰干　lumbar trunks
肠干　intestinal trunk
右淋巴导管　right lymphatic duct
颈深淋巴结　deep cervical lymph nodes
腋淋巴结　axillary lymph nodes
腹腔淋巴结　coeliac lymph nodes
肠系膜淋巴结　mesenteric lymph nodes
髂外淋巴结　external iliac lymph nodes
髂内淋巴结　internal iliac lymph nodes
髂总淋巴结　common iliac lymph nodes
腹股沟深淋巴结　deep inguinal lymph nodes
脾　spleen
胸腺　thymus

四、感觉器

（一）视器

感觉器　sense organ
视器　visual organ
眼　eye
眼球　eye-ball
巩膜　sclera
角膜　cornea
脉络膜　choroid
睫状体　ciliary body
虹膜　iris
瞳孔　pupil
视网膜　retina
视神经盘　optic disc
黄斑　macula lutea
虹膜角膜角　iridocorneal angle
玻璃体　vitreous body
晶状体　lens
眉　eyebrow
睑　eyelid
结膜　conjunctiva
泪腺　lacrimal gland
泪点　lacrimal punctum
泪小管　lacrimal canaliculus
泪囊　lacrimal sac
鼻泪管　nasolacrimal duct

（二）前庭蜗器

前庭蜗器　vestibulocochlear organ
耳　ear
外耳　external ear
耳廓　auricle
外耳道　external acoustic meatus
中耳　middle ear

鼓室	tympanic cavity
鼓膜	tympanic membrane
听小骨	auditory ossicles
咽鼓管	auditory tube
内耳	internal ear
骨迷路	bony labyrinth
骨半规管	bony semicircular canals
前庭	vestibule
耳蜗	cochlea
膜迷路	membranous labyrinth
椭圆囊	utricle
球囊	saccule
蜗管	duct of cochlea

（三）其他感觉器

嗅器	olfactory organ
味器	gustatory organ
皮肤	skin
表皮	epidermis
真皮	corium
毛	hairs
毛囊	hair follicle
甲	nail

五、神经系

神经系	nervous system
中枢神经系	central nervous system
周围神经系	peripheral nervous system
神经元	neuron
神经胶质	neuroglia
树突	dendrite
轴突	axon
（假）单极神经元	unipolar neuron, pseudounipolar neuron
双极神经元	bipolar neuron
多极神经元	multipolar neuron
感觉神经元	sensory neuron
运动神经元	motor neuron
联络神经元	associate neuron
尼氏体	Nissl bodies
神经原纤维	neurofibril
神经纤维	nerve fiber
神经膜	neurolemma
髓鞘	myelin sheath
突触	synapse
突触前部	presynaptic part
突触后部	postsynaptic part
突触间隙	synaptic cleft
突触小泡	synaptic vesicles
终足	terminal feet
电突触	electrical synapse
灰质	gray substance
白质	white substance
皮质	cortex
神经核	nucleus
纤维束	tract
神经节	ganglion
神经	nerve
神经内膜	endoneurium
神经束膜	perineurium
神经外膜	epineurium
星形细胞	astrocyte

少突胶质细胞 oligodendrocyte
小胶质 microglia
室管膜 ependyma

（一）中枢神经系

脊髓 spinal cord
脊髓圆锥 conus medullaris
终丝 filum terminale
马尾 cauda equina
颈膨大 cervical enlargement
腰骶膨大 lumbosacral enlargement
灰质 gray substance
前角 anterior horn
后角 posterior horn
侧角 lateral horn
网状结构 reticular formation
前索 anterior funiculus
外侧索 lateral funiculus
后索 posterior funiculus
胶状质 substantia gelatinosa
皮质脊髓束 corticospinal tract
薄束 fasciculus gracilis
楔束 fasciculus cuneatus
脊髓丘脑束 spinothalamic tract
脑 brain
脑干 brain stem
延髓 medulla oblongata
锥体 pyramid
锥体交叉 pyramidal decussation
橄榄 olive
脑桥 pons
第四脑室 fourth ventricle
中脑 midbrain
大脑脚 cerebral peduncle
传导通路 pathway
锥体系 pyramidal system
锥体外系 extrapyramidal system
舌下神经核 hypoglossal nucleus
疑核 ambiguous nucleus
迷走神经背核 dorsal nucleus of vagus
孤束核 solitary nucleus
网状结构 reticular formation
丘系交叉 decussation of lemniscus
锥体束 pyramidal tract
展神经核 nucleus of abducent nerve
面神经核 nucleus of facial nerve
动眼神经核 nucleus of oculomotor nerve
滑车神经核 nucleus of tro hlear nerve
小脑 cerebellum
小脑蚓 vermis of cerebellum
小脑半球 cerebellar hemisphere

古小脑	archicerebellum
原裂	primary fissure
旧小脑	paleocerebellum
新小脑	neocerebellum
小脑皮质	cerebellar cortex
齿状核	dentate nucleus
间脑	diencephalon
背侧丘脑	dorsal thalamus
枕	pulvinar
后丘脑	metathalamus
上丘脑	epithalamus
松果体	pineal body
下丘脑	hypothalamus
乳头体	mammillary body
第三脑室	third ventricle
丘脑	thalamus
端脑	telencephalon
大脑	cerebrum
大脑半球	cerebral hemispheres
外侧沟	lateral sulcus
颞叶	temporal lobe
中央沟	central sulcus
额叶	frontal lobe
顶叶	parietal lobe
顶枕沟	parieto-occipital sulcus
枕叶	occipital lobe
岛叶	insula
中央前沟	precentral sulcus
中央前回	precentral gyrus
额上回	superior frontal gyrus
颞横回	transverse temporal gyrus
缘上回	supramarginal gyrus
角回	angular gyrus
海马沟	hippocampal sulcus
扣带沟	cingulate sulcus
距状沟	calcarine sulcus
楔叶	cuneus
海马旁回	parahippocampal gyrus
钩	uncus
海马	hippocampus
齿状回	dentate gyrus
胼胝体	corpus callosum
穹窿	fornix
侧脑室	lateral ventricle
海马伞	fimbria of hippocampus
扣带	cingulum
内囊	internal capsule
基底核	basal nuclei
尾状核	caudate nucleus
豆状核	lenticular nucleus
屏状核	claustrum
杏仁体	amygdaloid body
纹状体	corpus striatum
壳	putamen
苍白球	globus pallidus
嗅脑	rhinencephalon
嗅球	olfactory bulb
嗅束	olfactory tract
嗅三角	olfactory trigone
大脑皮质	cerebral cortex
古皮质	archicortex

旧皮质	paleocortex
新皮质	neocortex
边缘叶	limbic lobe
边缘系统	limbic system
硬膜	dura mater
大脑镰	falx cerebri
小脑镰	falx cerebelli
小脑幕	tentorium cerebelli
幕切迹	tentorial notch
硬脑膜窦	dural sinus
蛛网膜	arachnoid
蛛网膜下腔	subarachnoid space
蛛网膜下池	subarachnoid cistern
小脑延髓池	cerebellomedullary cistern
蛛网膜粒	arachnoid granulation
终池	terminal cistern
软膜	pia mater
齿状韧带	denticulate ligament
海绵窦	cavernous sinus
大脑前动脉	anterior cerebral artery
大脑中动脉	middle cerebral artery
基底动脉	basilar artery
大脑动脉环	cerebral arterial circle
大脑大静脉	great cerebral vein
脑脊液	cerebrospinal fluid

（二）周围神经系

嗅神经	olfactory nerve
视神经	optic nerve
动眼神经	oculomotor nerve
睫状神经节	cliary ganglion
滑车神经	trochlear nerve
三叉神经	trigeminal nerve
半月神经节	semilunar ganglion
眼神经	ophthalmic nerve
上颌神经	maxillary nerve
下颌神经	mandibular nerve
眶下神经	infraorbital nerve
耳颞神经	auriculotemporal nerve
舌神经	lingual nerve
下牙槽神经	inferior alveolar nerve
展神经	abducent nerve
面神经	facial nerve
鼓索	chorda tympani
翼腭神经节	pterygopalatine ganglion
下颌下神经节	submandibular ganglion
前庭蜗神经	vestibulocochlear nerve
前庭神经	vestibular nerve
蜗神经	cochlear nerve
舌咽神经	glossopharyngeal nerve
耳神经节	otic ganglion
迷走神经	vagus nerve
喉返神经	recurrent laryngeal nerve
喉上神经	superior laryngeal

	nerve
副神经	accessory nerve
舌下神经	hypoglossal nerve
脊神经	spinal nerve
前根	ventral root
脊神经节	spinal ganglion
颈神经	cervical nerve
胸神经	thoracic nerve
腰神经	lumbar nerve
骶神经	sacral nerve
颈丛	cervical plexus
膈神经	phrenic nerve
臂丛	brachial plexus
肌皮神经	musculocutaneous nerve
腋神经	axillary nerve
正中神经	median nerve
桡神经	radial nerve
尺神经	ulnar nerve
腰骶丛	lumbosacral plexus
股神经	femoral nerve
坐骨神经	sciatic nerve
胫神经	tibial nerve
腓总神经	common peroneal nerve
阴部神经	pudendal nerve
自主神经系	autonomic nervous system
内脏神经系	visceral nervous system
交感神经	sympathetic nerve
副交感神经	parasympathetic nerve
交感干	sympathetic trunk
心丛	cardiac plexus
食管丛	esophageal plexus
腹腔丛	coeliac plexus
腹腔神经节	coeliac ganglion
腹下丛	hypogastric plexus

六、内分泌系

内分泌腺	endocrine gland
甲状腺	thyroid gland
甲状旁腺	parathyroid gland
垂体	hypophysis
松果体	pineal body
肾上腺	suprarenal gland
皮质	cortex
髓质	medulla

目录
正文